家禽常见病

防治新技术

主 编 陈小许
戴建君
修订组主编 常剑鑫

南京出版社

家禽常见病防治新技术

(修订版)

主编 陈小浒 戴建君

修订组主编 常剑鑫



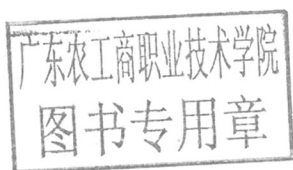

00605135

南京出版社

图书在版编目(CIP)数据

家禽常见病防治新技术/陈小浒,戴建君主编. —南京:南京出版社

ISBN 978-7-80718-043-2

I. 家… II. ①陈… ②戴… III. 禽病—防治
IV. S858.3

中国版本图书馆 CIP 数据核字(2004)第 140249 号

书 名:家禽常见病防治新技术

作 者:陈小浒 戴建君主编 本书修订组修订

出版发行:南京出版社

社址:南京市成贤街 43 号 3 号楼 邮编:210018

网址:<http://www.njpbs.com>

联系电话:025-83283871(营销) 025-83283883(编务)

电子信箱:njpbs1988@163.com

责任编辑:樊立文

装帧设计:石 慧

印 刷:南京凯德印刷有限公司

开 本:880×1230 mm 1/32

印 张:5.25 插页:8

字 数:140 千

版 次:2011 年 10 月第 2 版

印 次:2011 年 10 月第 1 次印刷

书 号:ISBN 978-7-80718-043-2

定 价:18.00 元

南京版图书若有印装质量问题可向本社调换

第一版编写组

主 编	陈小许	戴建君	
副 主 编	金 淮	任建鸾	
编 者	戴建君	任建鸾	金 淮

修订版编写组

主 编	常剑鑫		
副 主 编	陈 君	吴春明	戴樊文
	孙则昌	朱春雷	
参编人员	戴璐珺	孙俊峰	罗益民
	张东永	闫志峰	

第一版前言

随着我国养禽业的快速发展,禽病防治工作愈显突出。特别是近年来,高致病性禽流感在世界范围和我国许多省市和地区流行,不仅威胁动物、食品安全和人类健康,而且给家禽养殖业及其相关行业,如加工、贸易、餐饮甚至旅游等带来了极大的冲击,严重影响了人们正常的社会生活和经济发展。为了更好地指导基层兽医和广大养殖户做好禽病防治工作,南京市科学技术局组织有关专家编写了《家禽常见病防治新技术》一书。

本书在编写过程中,收集了大量有关禽病防治方面的最新资料,在借鉴国外先进经验的基础上,结合我国当前禽病防治的实际情况及近年来的最新研究成果,从病原、临床诊断、实验室诊断、鉴别诊断和防治措施等方面,较系统地介绍了家禽常见病毒性传染病、细菌性传染病、寄生虫病和中毒病的相关知识。本书坚持面向基层,力求文字简练,内容系统翔实,技术实用,可操作性强,最适合广大畜牧兽医工作者、养殖场专业技术人员和管理人员、家禽养殖专业户阅读,也是大专院校相关专业师生教学的一本很好的参考书。

因篇幅、时间与水平所限,书中误漏之处在所难免,诚请读者提出宝贵意见。

编 者

2004年12月

修订版前言

随着我国养禽业的快速发展,禽病防治工作愈显突出。特别是近年来,高致病性禽流感的流行,不仅威胁动物、食品安全和人类健康,而且给家禽养殖业及其相关行业,如加工、贸易、餐饮甚至旅游等带来了极大的冲击,严重影响了人们正常的社会生活和经济发展。为了更好地指导基层兽医和广大养殖户做好禽病防治工作,泰兴动物疾控中心组织了《家禽常见病防治新技术》一书的修订。原书在借鉴国外先进经验的基础上,结合我国当前禽病防治的实际情况及近年来的最新研究成果,从病原、临床诊断、实验室诊断、鉴别诊断和防治措施等方面,较系统地介绍了家禽常见病毒性传染病、细菌性传染病、寄生虫病和中毒病的相关知识。这次修订增加了禽病的防控、用药知识,增加了禽营养代谢病的防治内容。本书坚持面向基层,力求文字简练,内容系统翔实,技术实用,可操作性强,最适合广大畜牧兽医工作者、养殖场专业技术人员和管理人员、家禽养殖专业户阅读,也是大专院校相关专业师生教学的一本很好的参考书。

本次修订参考了河南科学技术出版社《禽病诊治与合理用药》和中国农业出版社《常见鸡病诊治图谱及安全用药》,借用了一部分图片,谨此表示感谢!

因篇幅、时间与水平所限,书中误漏之处在所难免,诚请读者提出宝贵意见。

修订组

2011年8月



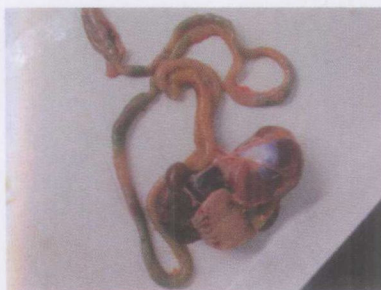

患新城疫鸡的食道和腺胃交界处出血



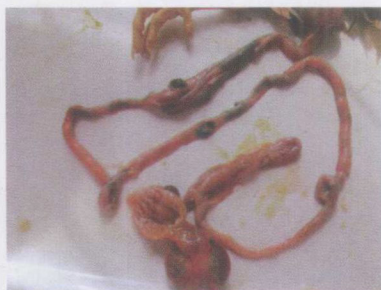

患新城疫鸡的腺胃乳头出血,肠道枣核样坏死



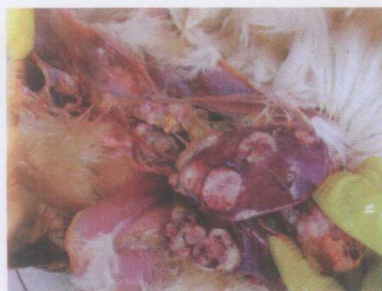

患马立克病鸡的肝脏肿瘤、卵巢肿瘤和肠系膜肿瘤



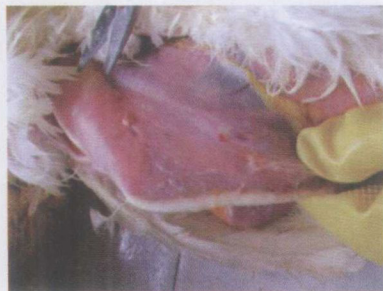

马立克病鸡渐进性消瘦



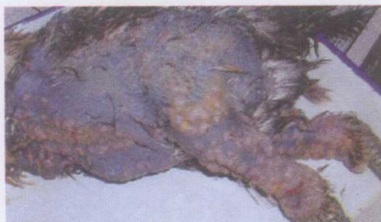

立克病皮肤型病鸡可见全身毛囊肿瘤性增生,常见大小不一的弥漫性肿瘤结节



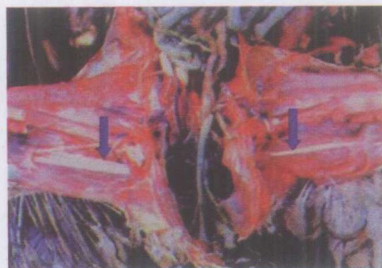

马立克病神经型病鸡常见一侧坐骨神经明显增粗



传染性支气管炎病鸡精神沉郁,呼吸困难



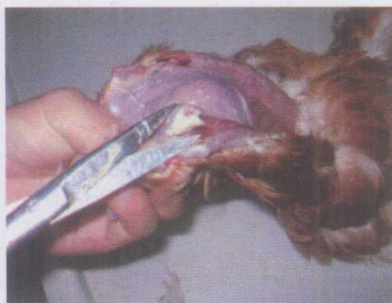

患传染性喉气管炎病鸡的喉头干酪样物堵塞,气管出血



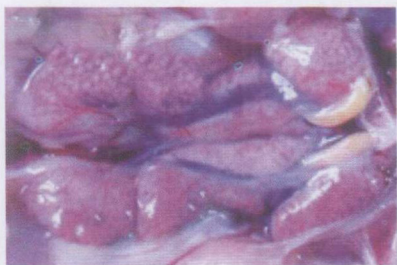

肾传染性支气管炎病鸡的肾脏呈花斑状,有大量尿盐沉积,肾小管、输尿管扩张,泄殖腔内有大量白色石灰样粪便



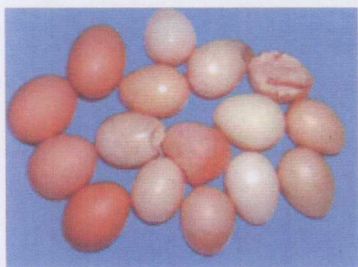

患传染性支气管炎的母鸡产蛋量急剧下降,降幅达 30%~50%;蛋白稀薄如水,蛋壳变白、变软、变砂,恢复期出现畸形蛋



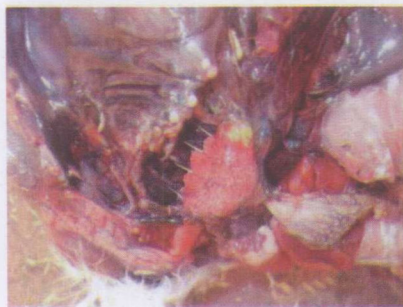

感染曲霉菌的病鸡气囊、肺部呈现出霉菌斑



小鹅瘟最急性型常发于 1 周龄以内的雏鹅,不见任何症状突然倒地死亡



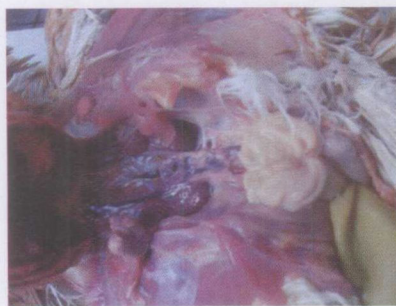

患法氏囊病病鸡的法氏囊出血,花斑肾



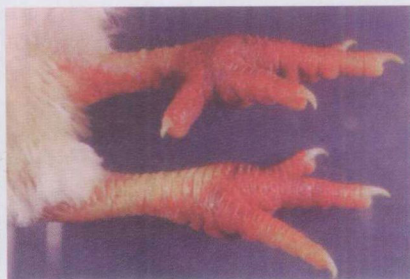

患高致病性禽流感病鸡爪鳞部出血



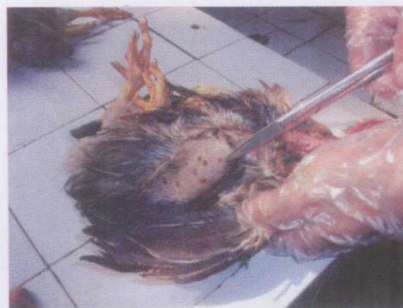

患鸡痘病鸡的皮肤痘



患法氏囊病病鸡的胸肌、腿肌出血



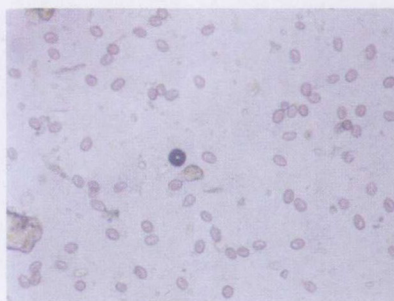

感染布氏球虫的病鸡肠道球虫的显微镜检查



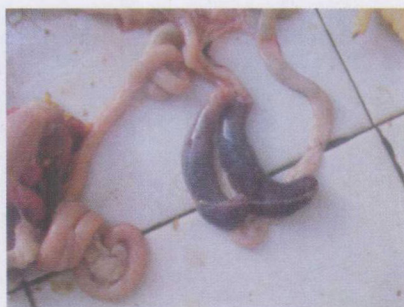

球虫病病鸡的盲肠出血肿大,有肠道栓塞



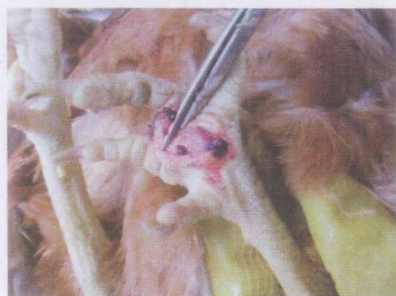

白血病患鸡表现的脚部血管瘤

雏鸡感染沙门菌,其肝脏类似青铜色





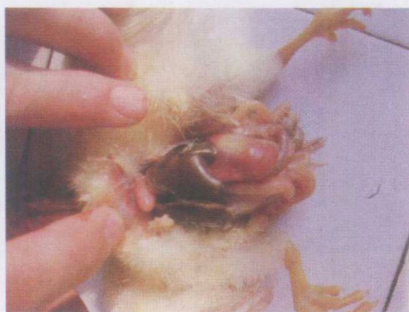

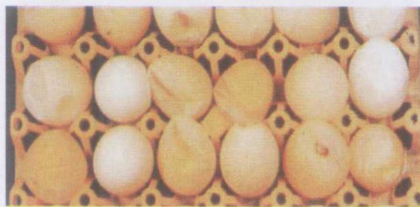

感染减蛋综合征的病鸡,其蛋壳质量变差,软皮蛋、无壳蛋增多,破蛋率高



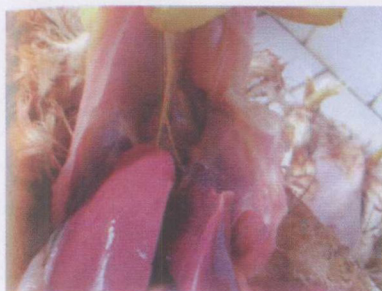

患流感病鸡的肝脏出血,胸腔出血



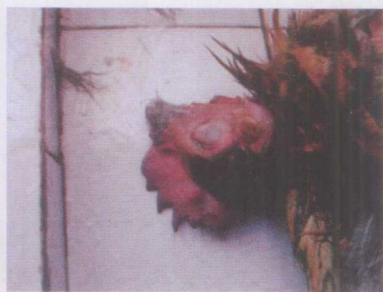

患流感病鸡的鸡冠末梢发绀坏死



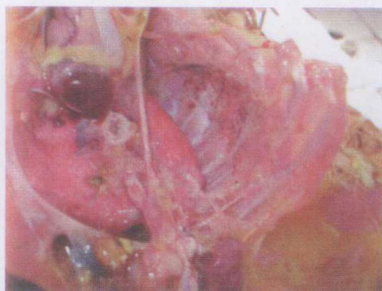

患流感病鸡的肋骨出血



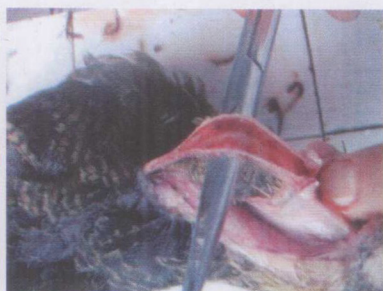

患流感病鸡的气管出血



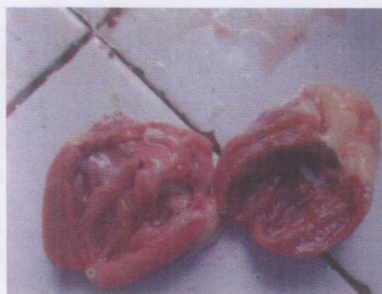

患流感病鸡的心肌出血



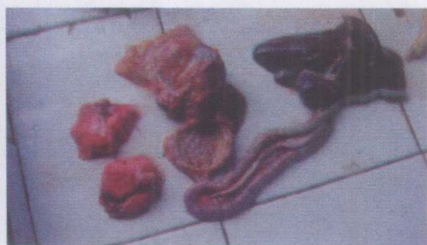

患流感病鸡的胰腺出血或坏死,肺出血坏死,腺胃乳头出血样变化,脾脏不肿而梗死



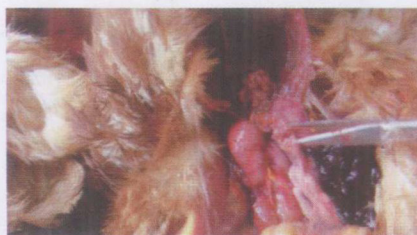

患传染性支气管炎的病鸡卵巢萎缩



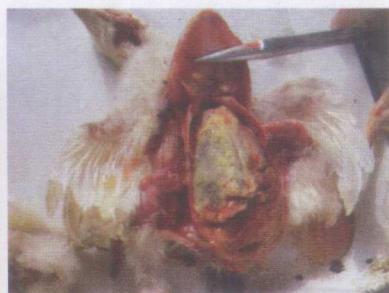

大肠杆菌病病鸡表现心包炎和肝周炎



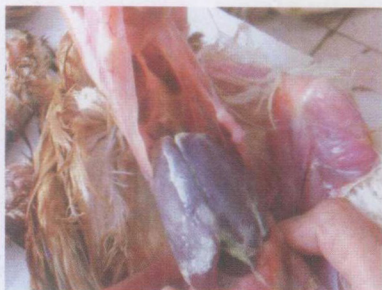

大肠杆菌病病鸡出现肝周炎,呈现特有的“大肠肝”



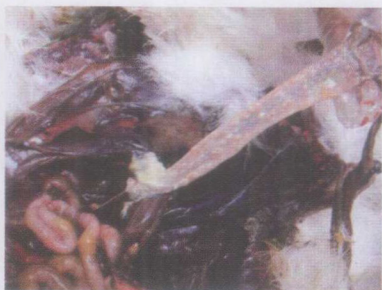

感染布氏球虫的病鸡直肠出现含虫体白色结节

鸭球虫病 精神不振、缩颈、呆气、排出暗红色或巧克力色血便。(《鸭病诊治彩色图说》 殷佩云)



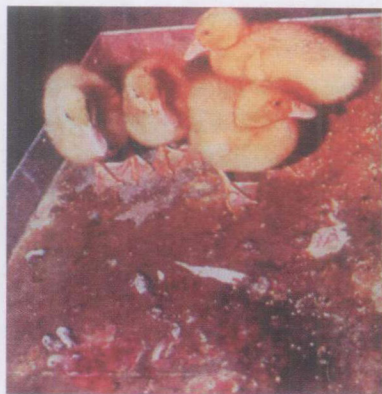

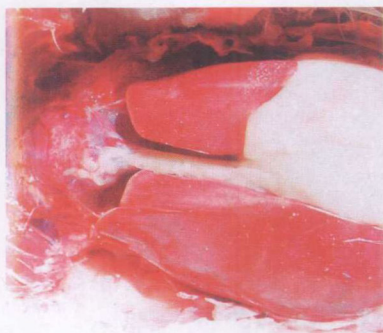

禽霍乱 病鸭肝脏
表面分布针尖状白
色坏死点,心外膜
严重出血。



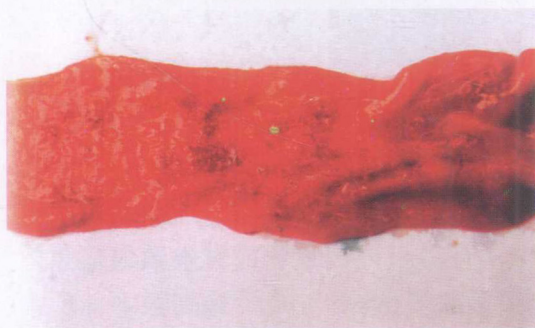

禽霍乱 病鸭肠黏膜
严重出血。

禽霍乱 病鸭心内膜
严重出血。

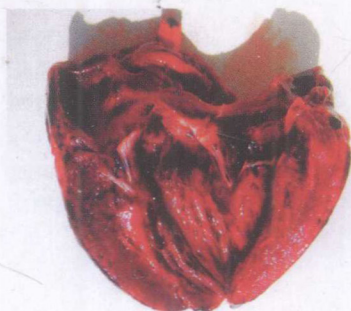

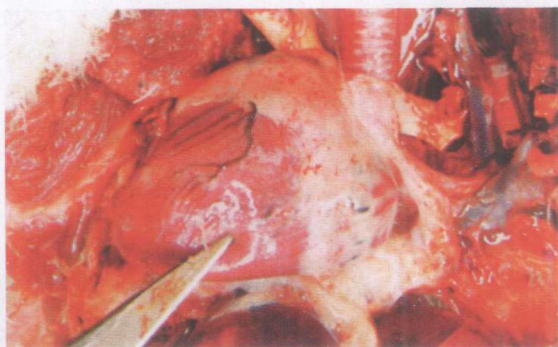

禽霍乱 心冠沟脂肪、心外膜点状出血。



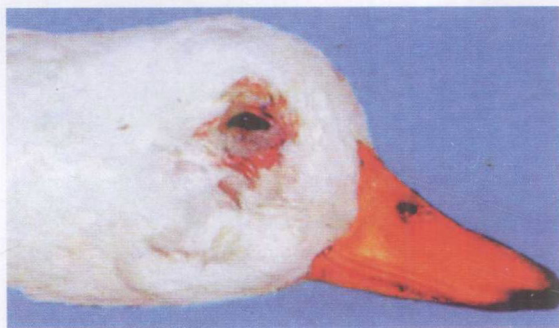

鸭瘟 病鸭肿头流泪,俗称“大头瘟”。
(岳华 汤承)



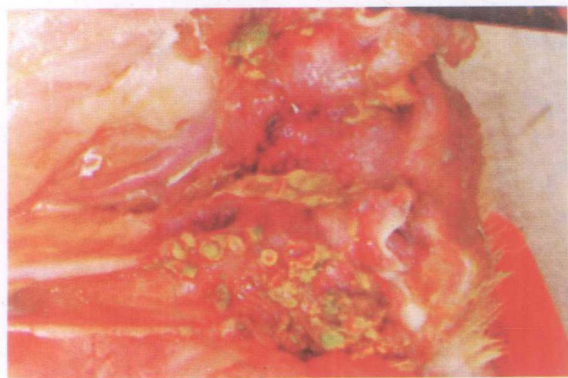

鸭瘟 病鸭泄殖腔
黏膜形成黄色伪膜
和溃疡。

鸭瘟 病鸭泄殖腔
黏膜出血,形成黄
色伪膜。

