

人體解剖圖譜

上 冊

人 民 衛

人體解剖圖譜

編繪者 中華人民共和國衛生部
醫學模型製造廠
審查者 齊登科 劉其端 張 鎔

人體解剖圖譜

第一冊

衛生部醫學科學研究所
醫學模型製造廠

主編 齊登科 劉其端 張鎔

人民衛生出版社

一九五五年·北京

人體解剖圖譜

上 冊

書號：1674

開本：787×1092/16

印張：6 $\frac{5}{8}$

中華人民共和國衛生部 編繪
醫學模型製造廠

齊登科 劉其端 張 鋆 審查

人 民 衛 生 出 版 社 出 版
(北京書刊出版業營業許可證出字第〇四六號)

• 北京崇文區襪子胡同三十六號 •

上海市印刷五廠印刷 • 新華書店發行

1955年6月第1版—第1次印刷

印數：1—6,600

(上海版)定價：(7)0.80元

前 言

本圖譜分上下兩冊。上冊包括骨骼系統、關節系統和肌肉系統，經上海第一醫學院、北京醫學院及中國協和醫學院解剖科教授先後審查，提出修改意見，加以修正和增刪，先行出版，以供中級醫學校及師範學院、體育學院、生物學系學生學習人體解剖學的參考。內容取材部分根據骨骼標本，並參考外文解剖圖譜資料繪成。

下冊包括消化、呼吸、泌尿、生殖、循環及神經諸系統，尚在審查修改中。

因出書倉促，圖稿的內容不免有遺漏和錯誤之處，再則名詞恐亦未能全符新頒的規定，個別註解亦欠周詳，尚希專家和讀者提出寶貴意見，待再版時予以改進。

中華人民共和國衛生部醫學模型製造廠

一九五四年十月

參考外文圖譜列下

Sobotta: Deskriptive Anatomie

Spalteholz: Handatlas der Anatomie des Menschen

Gray's Anatomy

СИНЕЛЬНИКОВ: АТЛАС АНАТОМИИ ЧЕЛОВЕКА

小川鼎三:人體解剖圖譜(中樞神經系)

目 錄

骨 骼 系 統

全身骨骼(前面、側面、背面)..... 1

(軀幹骨)

脊柱(前面、側面、背面)..... 2

頸椎..... 3, 4

胸椎..... 5

腰椎..... 6

骶骨尾骨前面..... 7

骶骨尾骨背面..... 8

胸廓前面..... 9

胸廓側面..... 10

胸廓背面..... 11

胸骨..... 12

(上肢骨)

鎖骨..... 13

肩胛骨前面..... 14

肩胛骨背面..... 15

肱骨(前面、背面)..... 16

尺骨橈骨(掌面、背面)..... 17

手骨掌面..... 18

手骨背面..... 19

(下肢骨)

髌骨外面..... 20

髌骨內面..... 21

男骨盆(前面、上面)..... 22

女骨盆(前面、上面)..... 23

股骨(前面、後面)、髌骨(前面、後面)..... 24

腓骨脛骨(後面、前面)..... 25

足骨上面..... 26

足骨底面..... 27

(顱 骨)

顱骨前面..... 28

顱骨側面..... 29

顱底外面..... 30

顱底內面..... 31

顱骨矢狀切面..... 32

骨性鼻腔外側壁、骨性鼻腔外側壁(部份鼻

甲切除)..... 33

額骨(前面、內面)..... 34

頂骨(外面、內面)..... 35

枕骨(外面、內面)..... 36

蝶骨(上面、前面)..... 37

蝶骨後面、篩骨(上面、側面)..... 38

顳骨(外面、內面)..... 39

上頷骨(外面、內面)..... 40

鼻骨(外面、內面)、右腭骨(內面、外面、後面).... 41

舌骨、右顳骨、犁骨、淚骨..... 42

下頷骨(外面、內面)..... 43

關 節 系 統

胸鎖關節及肩關節、肩關節..... 44

肘關節、手部的關節..... 45

骨盆的關節、髌關節..... 46

膝關節(前面觀、後面觀)..... 47

右足的關節和韌帶(從背面觀)..... 48

肌肉系統

(軀幹的肌肉)

軀幹肌(從前面觀).....	49
右側胸肌(第二層)(從前面觀).....	50
右側前鋸肌(從前外側觀).....	51
背部淺層肌.....	52
背部第二層肌.....	53
背部第三層肌.....	54
背部深層肌.....	55
項部短肌.....	56
腹肌(從右前方觀).....	57
腹前壁深層肌.....	58
胸前壁肌(從後面觀).....	59
右側胸後壁肌(從前面觀).....	60
膈肌(從前下方觀).....	61

(頸部的肌肉)

頸部右側淺層肌.....	62
頸部肌(從前面觀).....	63
頸部肌(深層)(從前面觀).....	64
頸部深層肌(從前面觀).....	65

(面部的肌肉)

面部淺層和深層肌.....	66
頭部右側淺層肌.....	67
咬肌和顴肌.....	68
頭部右側深層肌(翼肌和頰肌).....	69

(上肢的肌肉)

右側腋窩部肌(從下面觀).....	70
上肢肌(從掌側觀).....	71
上肢肌(從背側觀).....	72
上肢肌(從橈側觀).....	73
右側前臂中層肌(從前面觀).....	74
右側前臂深層肌(從前面觀).....	75
右側前臂深層肌(從後面觀).....	76
右側手掌筋膜.....	77
右側手掌肌(第二層).....	78
右側手掌腱鞘.....	79
右側手背腱鞘.....	80

(下肢的肌肉)

右側閉孔內肌和梨狀肌(從內面觀).....	81
右側股部和腰部肌(從前面觀).....	82
右側股部肌(從外側觀).....	83
右側股部肌(從後面觀).....	84
右側股部深層肌(從後面觀).....	85
右側小腿肌(從前面觀).....	86
右側小腿肌(從外側觀).....	87
右側小腿肌(從後面觀).....	88
右側小腿深層肌(從後面觀).....	89
足底的筋膜.....	90
右側足底肌(第二層).....	91
右側足底肌(第三層).....	92
右側足底(蹠)深層肌.....	93
右側足背肌.....	94



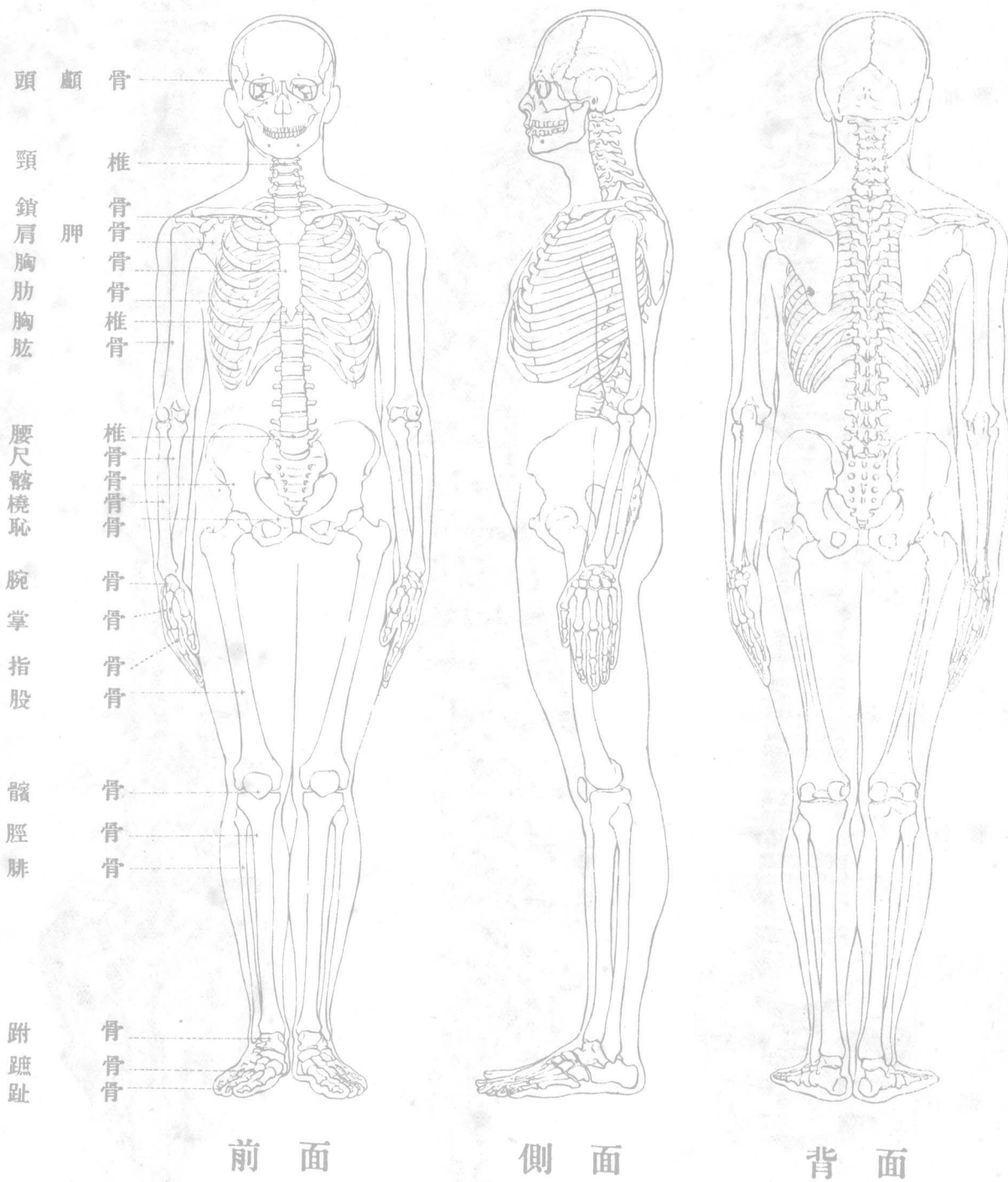

全身骨骼



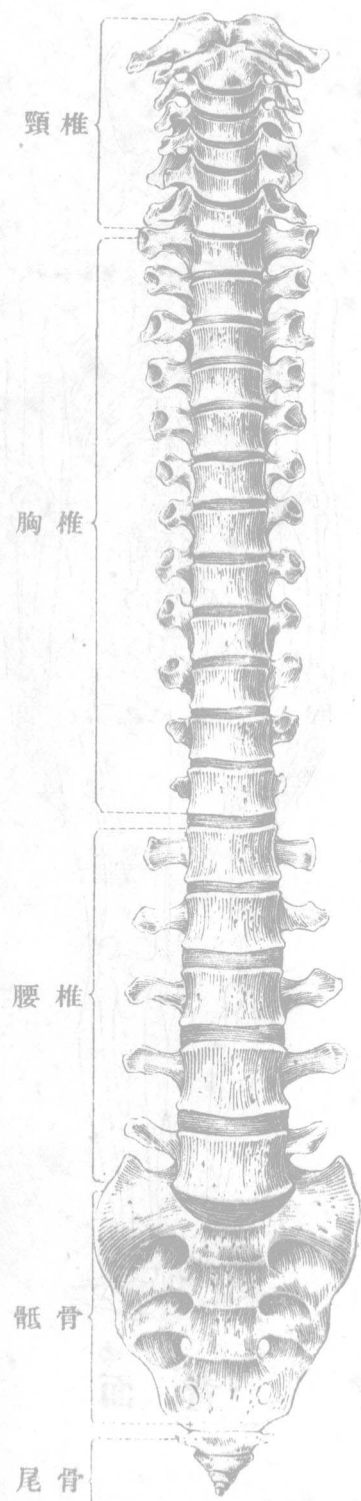

· 脊柱前面

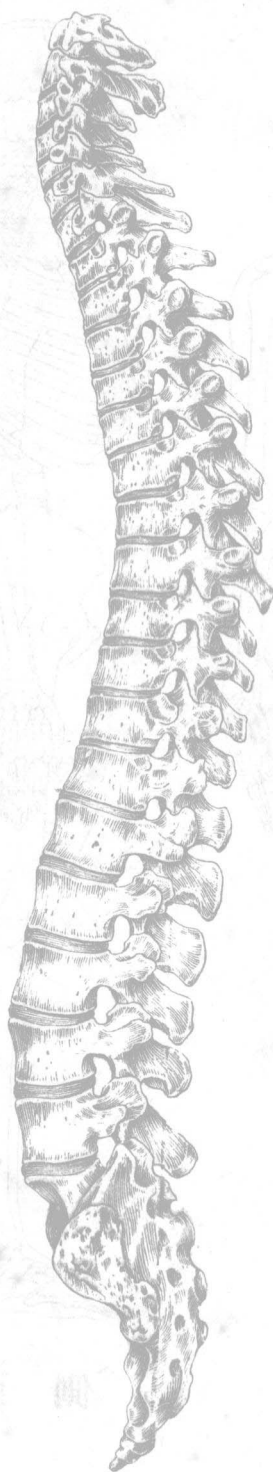

脊柱側面

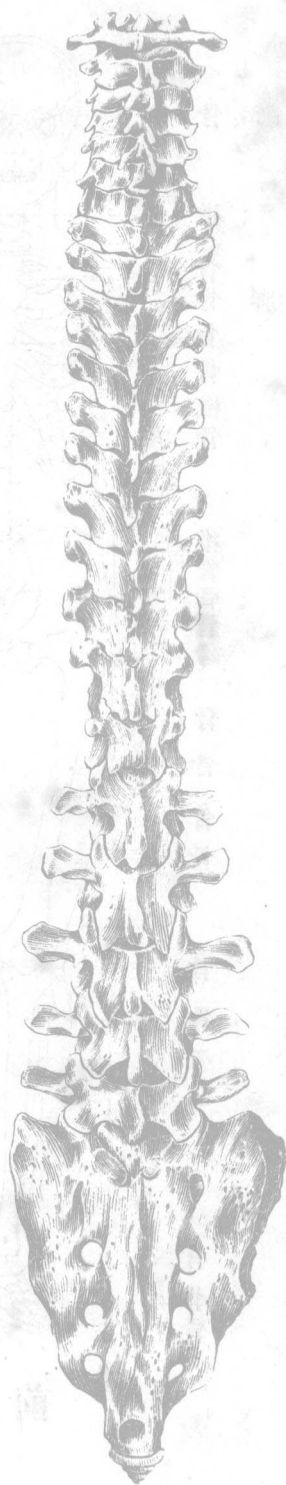

脊柱背面

第二頸椎(樞椎)



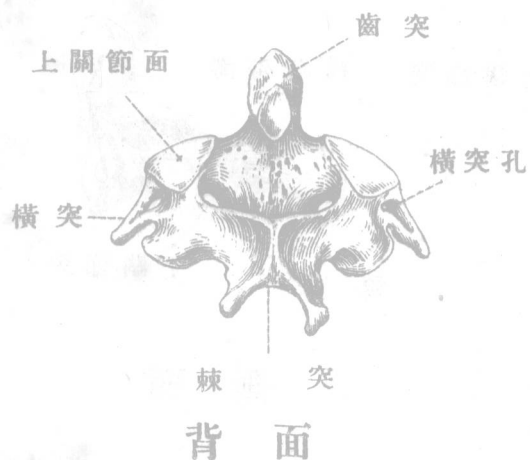

第一頸椎(寰椎)



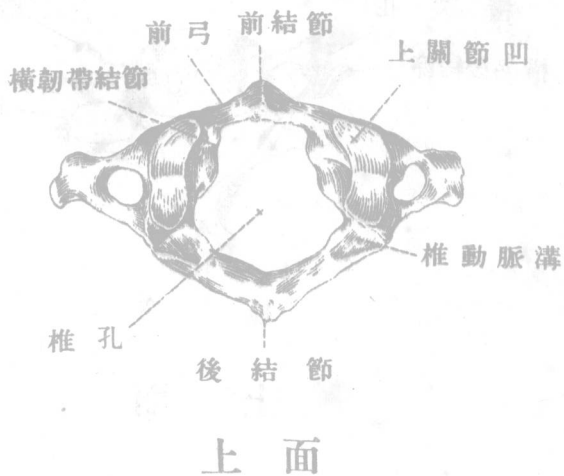

第二頸椎



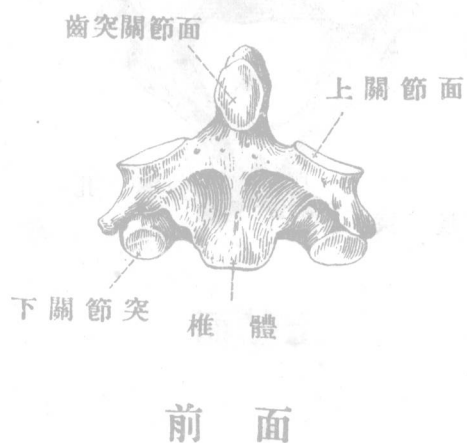

第一頸椎

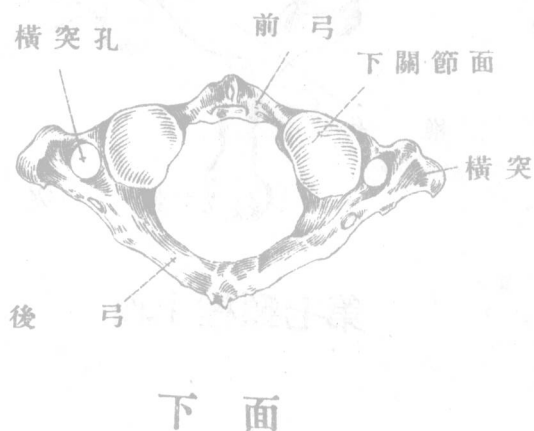

第三頸椎

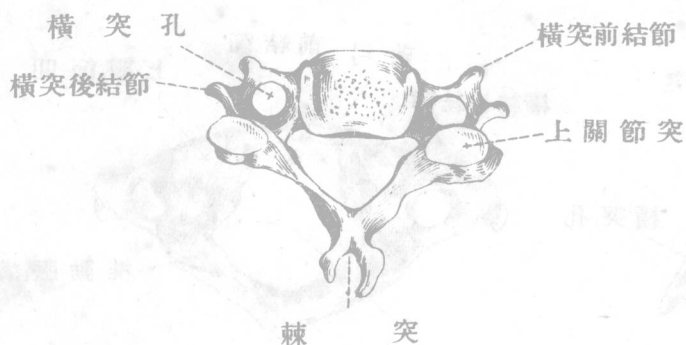

上面

第二頸椎



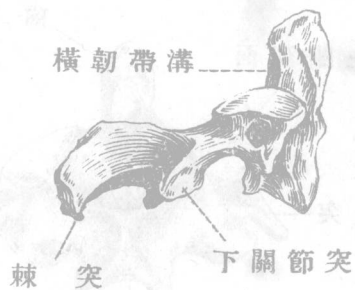

側面



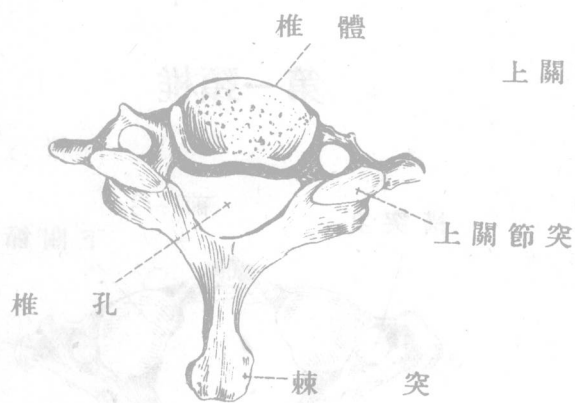

第七頸椎上面



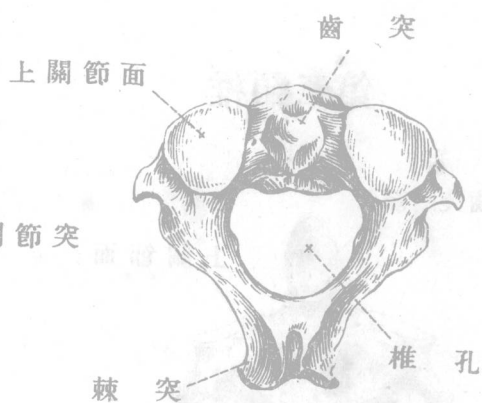

上面

頸

椎



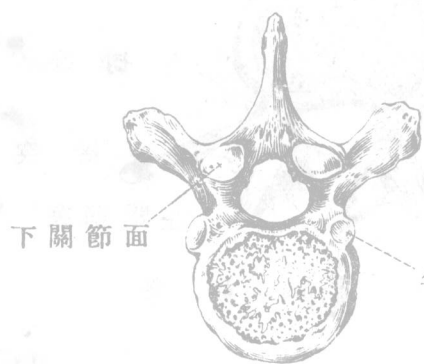

下關節面

半關節面

下面



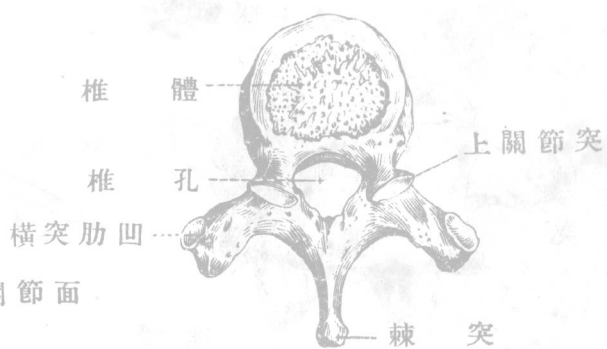

椎體

椎孔

上關節突

橫突肋凹

棘突

上面



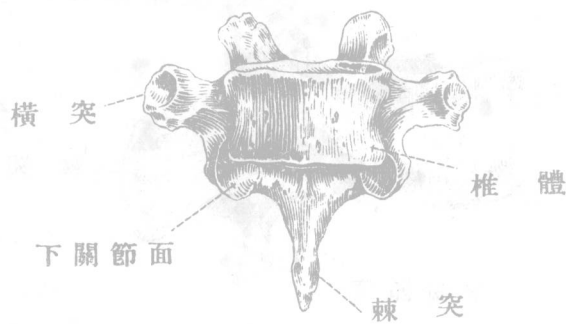

橫突

椎體

下關節面

棘突

前面



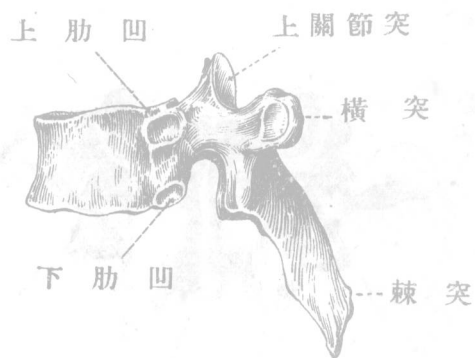

上肋凹

上關節突

橫突

下肋凹

棘突

側面



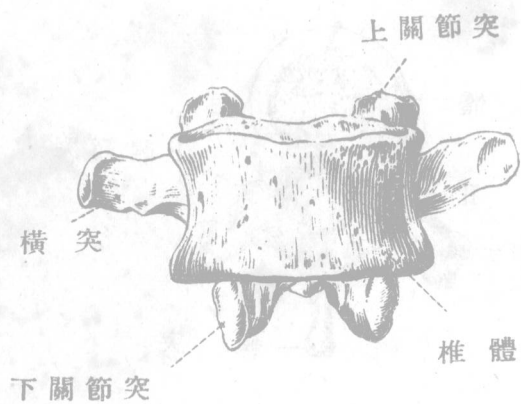

前 面



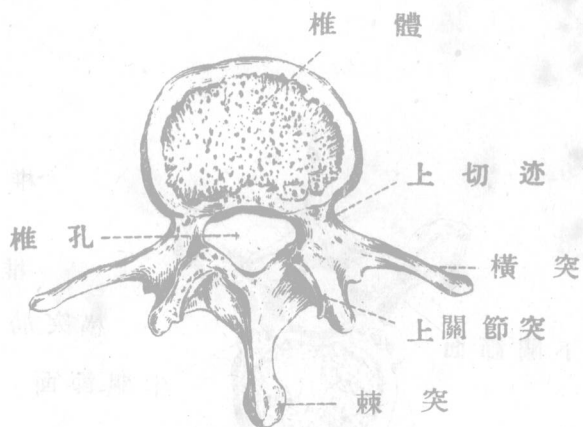

上 面



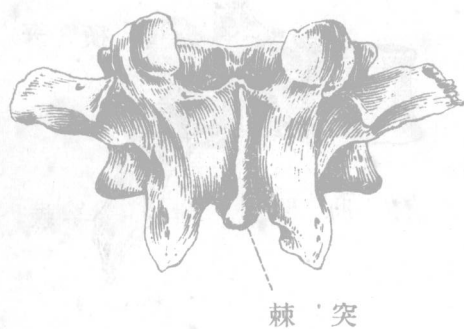

背 面



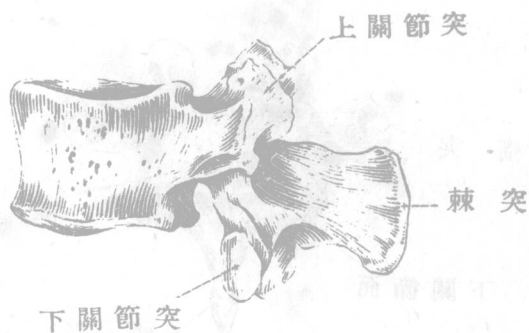

側 面



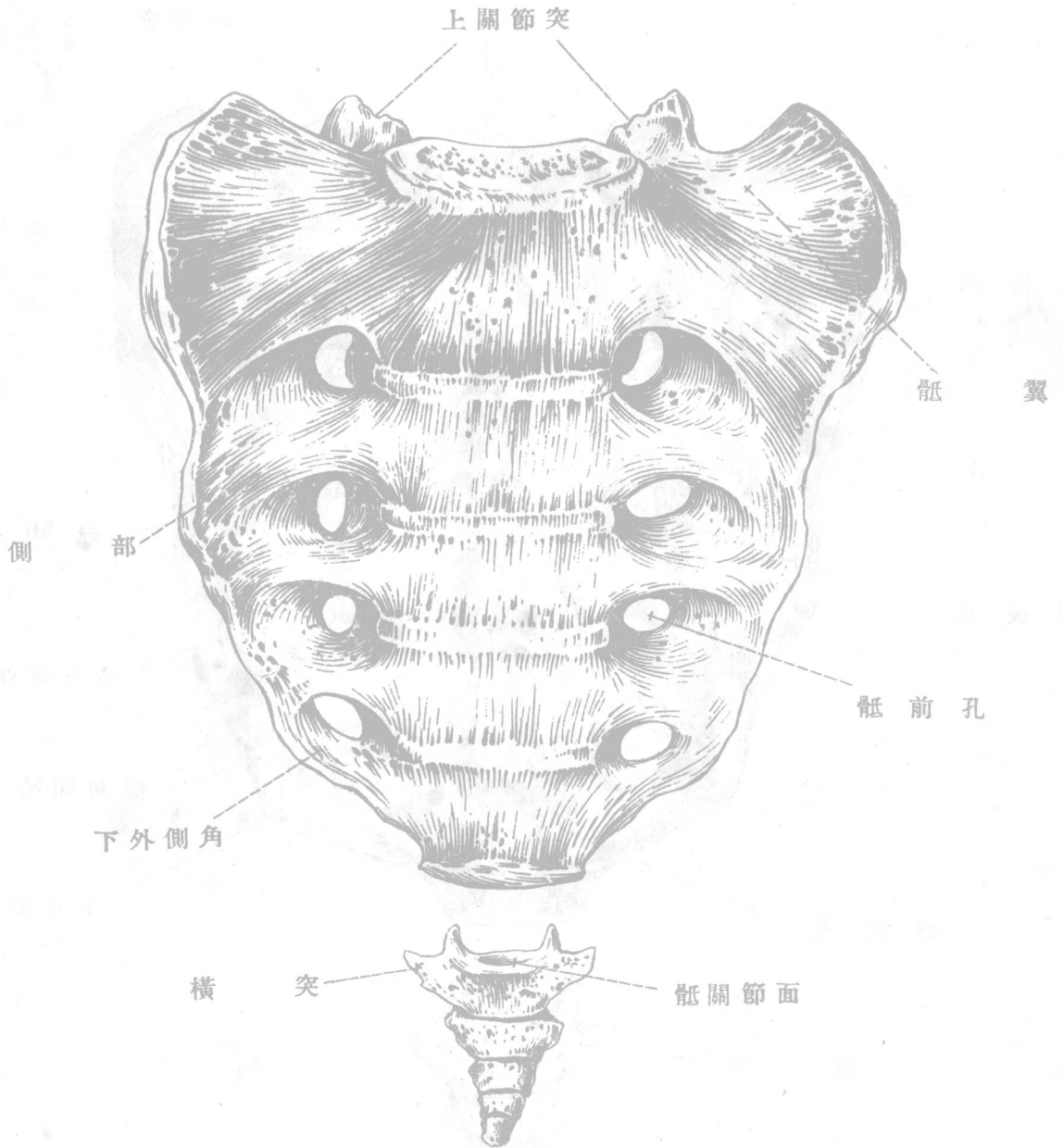

骶骨尾骨前面



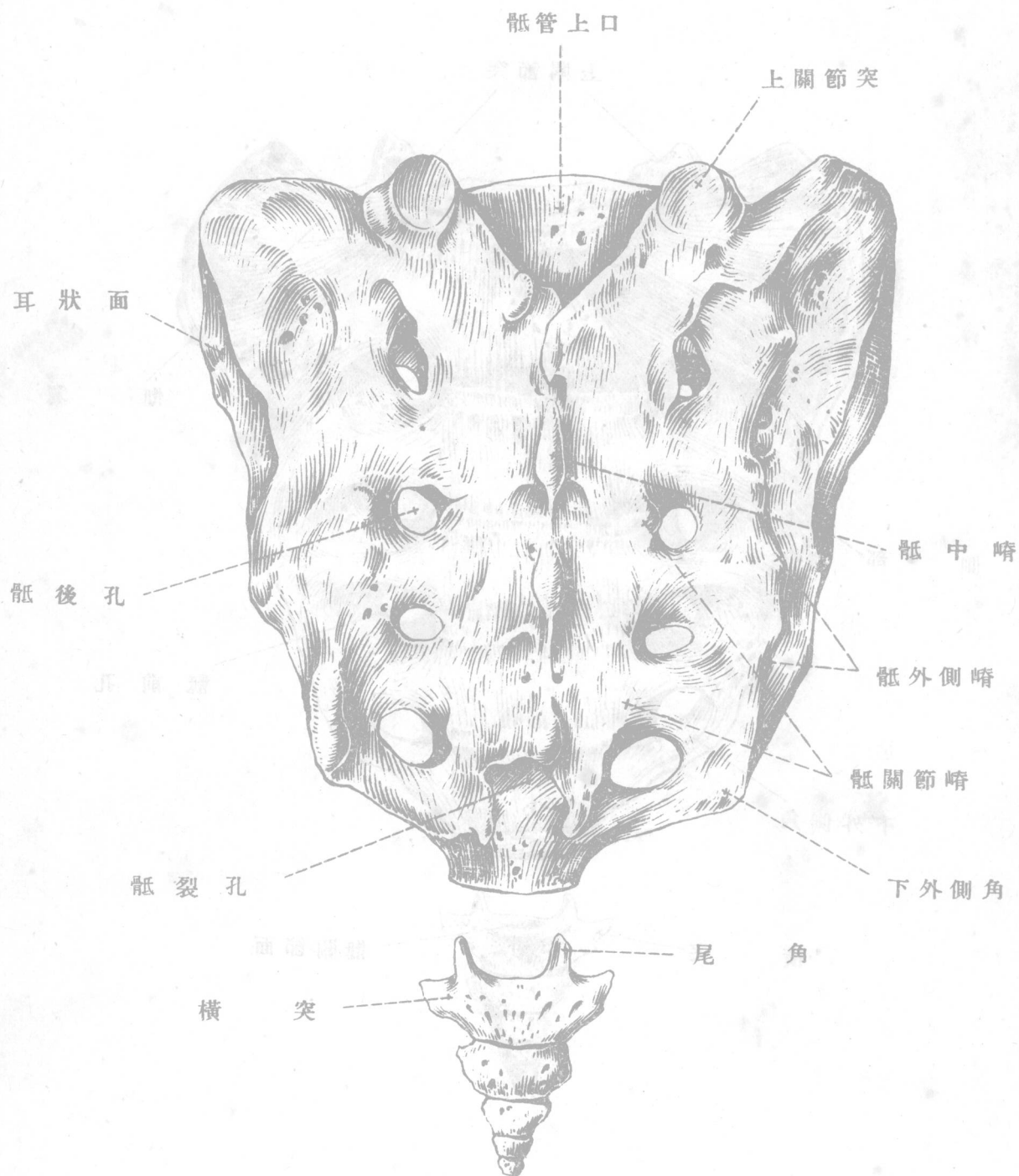

骶骨尾骨背面



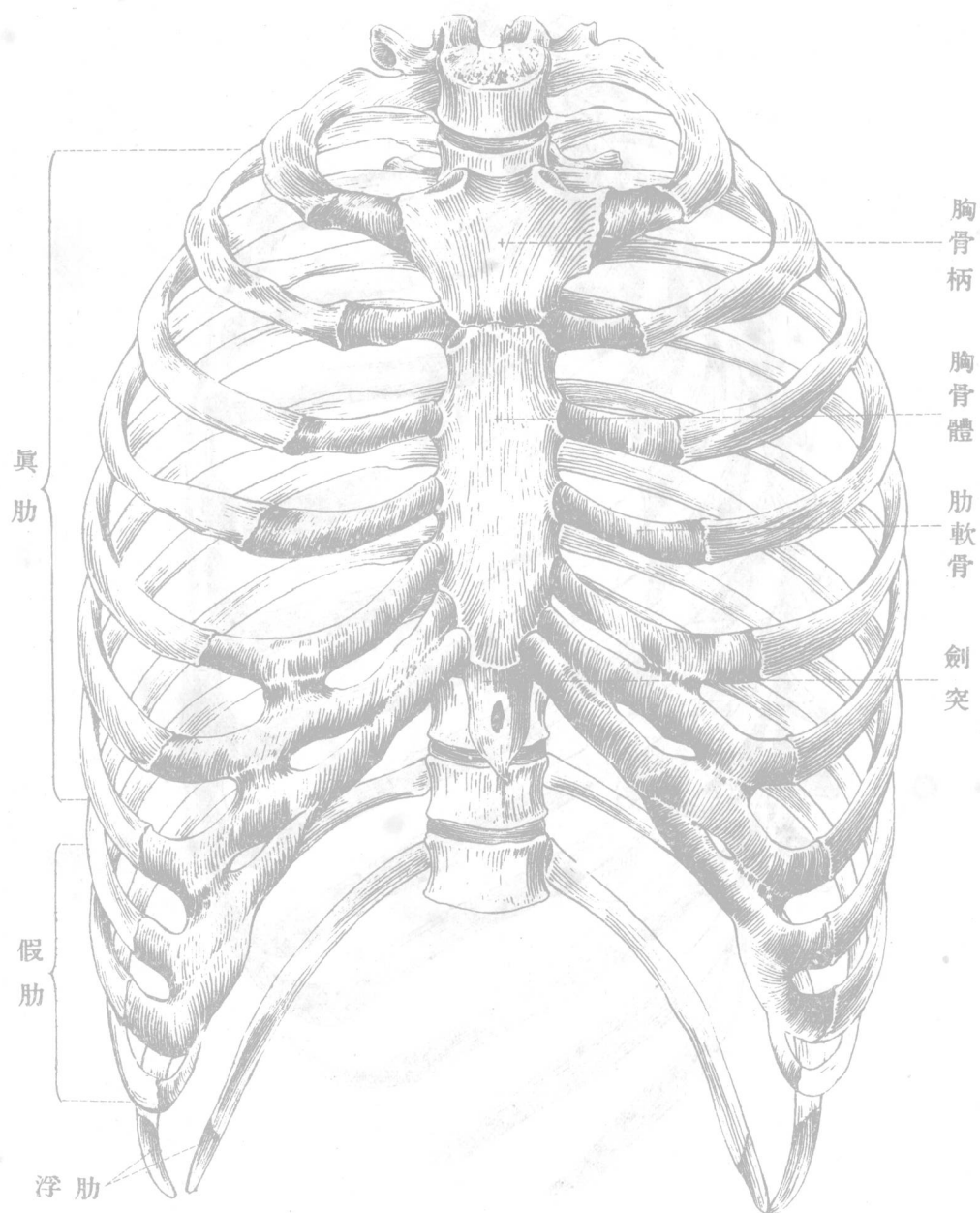

胸 廓 前 面



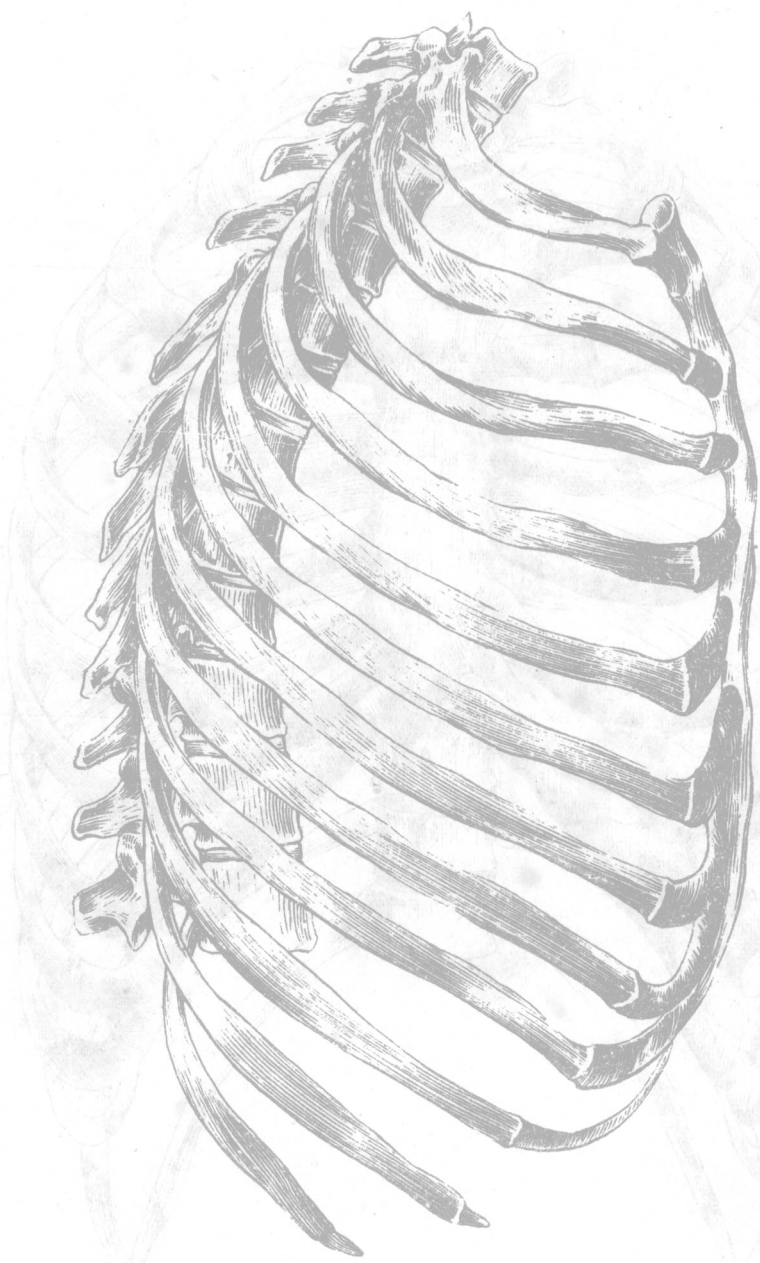

胸 廓 侧 面