艾滋病相关疾病 图谱

主 编 陈 曦



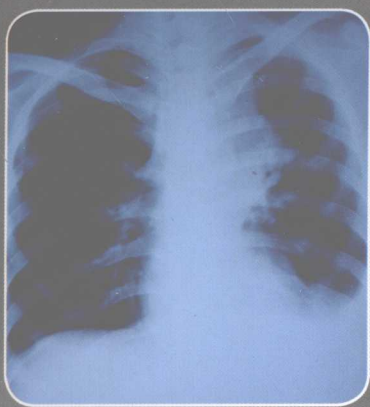

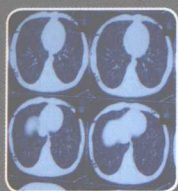

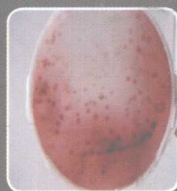

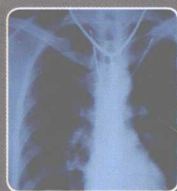

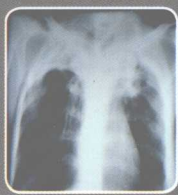

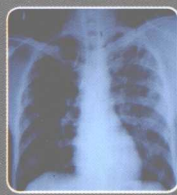

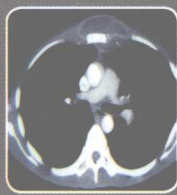

湖南大学出版社

艾滋病相关疾病 图谱

· · · ·



2011.11.15

艾滋病相关疾病图谱

主 编 陈 曦
参 编 者 王 敏 蒋华宝 欧阳丽华
 魏秀清 宋立新
主 审 Anders Blaxhult 胡翼飞
 邓晓军 欧秋英 贺健梅

湖南大学出版社

图书在版编目(CIP)数据

艾滋病相关疾病图谱 / 陈曦主编. —长沙: 湖南大学出版社, 2008 .9

ISBN 978-7-81113-450-6

I. 艾… II. 陈… III. 艾滋病-诊疗-图谱 IV. R512.91-64

中国版本图书馆CIP数据核字(2008)第149431号

艾滋病相关疾病图谱

Aizibing Xiangguan Jibing Tupu

主 编: 陈 曦

责任编辑: 严小涛

封面设计: 张 毅

出版发行: 湖南大学出版社

社 址: 湖南·长沙·岳麓山邮编: 410082

电 话: 0731 8821691 (发行部), 8821334 (编辑室), 8821006 (出版部)

传 真: 0731 8649312 (发行部), 8822264 (总编室)

电子邮箱: yanxiaotao@hnu.cn

网 址: <http://press.hnu.cn>

印 装: 湖南东方速印科技股份有限公司

开 本: 730×960 16开 印张: 4.25

版 次: 2008年9月第1版 印次: 2008年9月第1次印刷

书 号: ISBN 978-7-81113-450-6 / R·1

定 价: 36.00元

版权所有, 盗版必究

湖南大学版图书凡有印装差错, 请与发行部联系

目 录

一、结核病 (Tuberculosis)

1. 肺结核并结核性胸膜炎(Pulmonary Tuberculosis Combined with Tuberculous Pleurisy)/1
2. 不典型肺结核(Atypical Pulmonary Tuberculosis)/2
3. 血行播散性肺结核(粟粒性)(Hematogenous Pulmonary Tuberculosis /Miliary)/3
4. 血行播散性肺结核(Hematogenous Pulmonary Tuberculosis)/4
5. 继发性肺结核(干酪性肺炎)(Secondary Pulmonary Tuberculosis/Caseous Pneumonia)/5
6. 颈淋巴结结核(Tuberculosis of Jugular Lymph Node)/6
7. 结核性脑膜炎并脑积水、脑萎缩(Tuberculous Meningitis Combined with Hydrocephalus and Encephalatrophy)/7
8. 结核性脑膜炎并脑积水(Tuberculous Meningitis Combined with Hydrocephalus)/8
9. 纵膈淋巴结结核(Tuberculosis of Mediastinal Lymph Node)/9
10. 胸壁结核性脓肿(Chest Wall Tuberculous Abscess)/10
11. 腹腔淋巴结结核(Tuberculosis of Celiac Lymph Node)/11
12. 皮肤结核性脓肿(Dermal Tuberculous Abscess)/12
13. 肺结核合并耶氏肺孢子虫肺炎(PCP)(Pulmonary Tuberculosis Combined with PCP)/13
14. 结核性胸膜炎并液气胸(Tuberculous Pleurisy Combined with Hydropneumothorax)/14
15. 肺结核并肺曲霉病(Pulmonary Tuberculosis Combined with Pulmonary Aspergillosis)/15
16. 结核性心包炎并心包腔积液(Tuberculous Pericarditis Combined with Pericardial Effusion)/16

二、肺部感染 (Pulmonary Infections)

1. 耶氏肺孢子虫肺炎(PCP)(Penumocystis Carinii Pneumonia)/17
2. 真菌性肺脓肿(Fungal Pulmonary Abscess)/18
3. 病毒性肺炎(Viral Pneumonia)/19
4. 非结核分支杆菌肺病(Non-tuberculous Pulmonary Mycobacteriosis)/20

三、消化系统感染(Digestive System Infections)

1. 口腔毛状白斑(Oral Hairy Leukoplakia)/21
2. 口腔念珠菌病(Oral Candidiasis)/22
3. 口腔红斑型念珠菌病(Oral Erythematous Candidiasis)/23
4. 真菌性食道炎(Fungal Esophagitis)/24
5. 食道真菌病(Esophagus Fungal Disease)/26
6. 慢性丙型肝炎(Chronic Hepatitis C)/27

四、皮肤疾病 (Dermal Diseases)

1. 毛霉菌病(Mucormycosis)/28
2. 青霉菌病, 非霍奇金淋巴瘤(Penicilliosis, Non-Hodgkin's Lymphoma)/29
3. 青霉菌病(Penicilliosis)/30
4. 带状疱疹-1(Herpes Zoster-1)/31

5. 带状疱疹-2 (Herpes Zoster-2)/32
6. 单纯疱疹-1(Herpes Simplex-1)/33
7. 单纯疱疹-2(Herpes Simplex-2)/34
8. 皮肤脓疱疹(Dermal Abscess)/35
9. 丹毒和蜂窝织炎(Erysipelas and Cellulitis)/36
10. 脂溢性皮炎(Seborrheic Dermatitis)/37
11. 皮肤真菌病 (Dermal Fungal Disease)/38
12. 皮肤黏膜真菌病(Dermal Mucous Fungal Disease)/39
13. 头癣 (Tinea Capitis)/40
14. 体癣 (Tinea Corporis)/41
15. 甲癣 (Tinea Unguium)/42
16. 银屑病(Psoriasis)/43
17. 皮肤卡波西肉瘤 (Dermal Kaposi Sarcoma) /44

五、中枢神经系统感染(Central Nervous System Infections)

1. 脑弓形虫病 (Cerebral Toxoplasmosis /45
2. HIV脑病(HIV-related Encephalopathy)/47

六、肿瘤 (Neoplasm)

1. 纵膈淋巴瘤(Mediastinal Lymphoma)/48
2. 非霍奇金淋巴瘤 (Non-Hodgkin's Lymphoma)/49
3. 肺卡波西肉瘤 (Pulmonary Kaposi Sarcoma) /50

七、药物不良反应(Drug Adverse Reaction)

1. 药物疹-1 (Medicinal Rash-1)/51
2. 药物疹-2 (Medicinal Rash-2)/52
3. 自身免疫性溶血性贫血(Autoimmune Hemolytic Anemia)/53
4. 药物性贫血(Anemia Induced by Medicine)/55
5. 精神分裂症 (药物性) (Schizophrenia Induced by Medicine)/56

八、其他疾病(Other Disease)

1. 淋巴结炎 (Lymphadenitis)/57
2. 多房性气胸(Multiple Aerothorax)/58
3. 血栓性静脉炎 (Phlegmasia Thrombotic)/59
4. 尖锐湿疣-1(Venereal Verruca -1)/60
5. 尖锐湿疣-2 (Venereal Verruca -2)/61
6. 组织胞浆菌病(Histoplasmosis)/62
7. 深部真菌病(Deep Mycosis)/63

一、结核病（Tuberculosis）

1. 肺结核并结核性胸膜炎

(*Pulmonary Tuberculosis Combined with Tuberculous Pleurisy*)



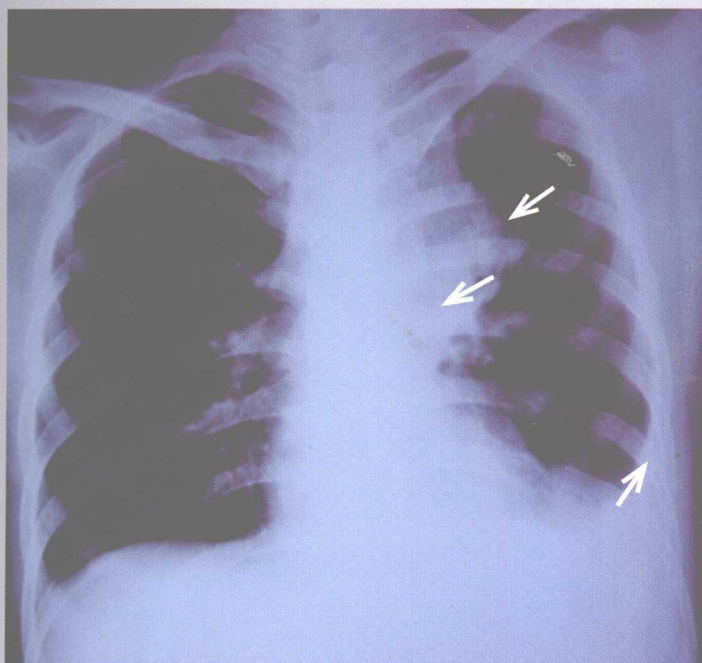

〔现病史〕女，28岁，使用d4T+3TC+NVP抗病毒治疗，4个月后发现左侧胸背疼痛不适，呼吸困难

〔检查〕左肺部呼吸音减低；PPD皮试呈阳性；CD₄⁺淋巴细胞:27/mm³，胸片检查左肺门增大、左侧胸膜腔积液

〔诊断〕AIDS、肺结核、结核性胸膜炎、左侧胸腔积液

〔治疗〕加用INH、EMB、PZA、左氧氟沙星抗结核治疗，病变迅速好转

〔鉴别诊断〕肺癌、大叶性肺炎

2.不典型肺结核

(Atypical Pulmonary Tuberculosis)



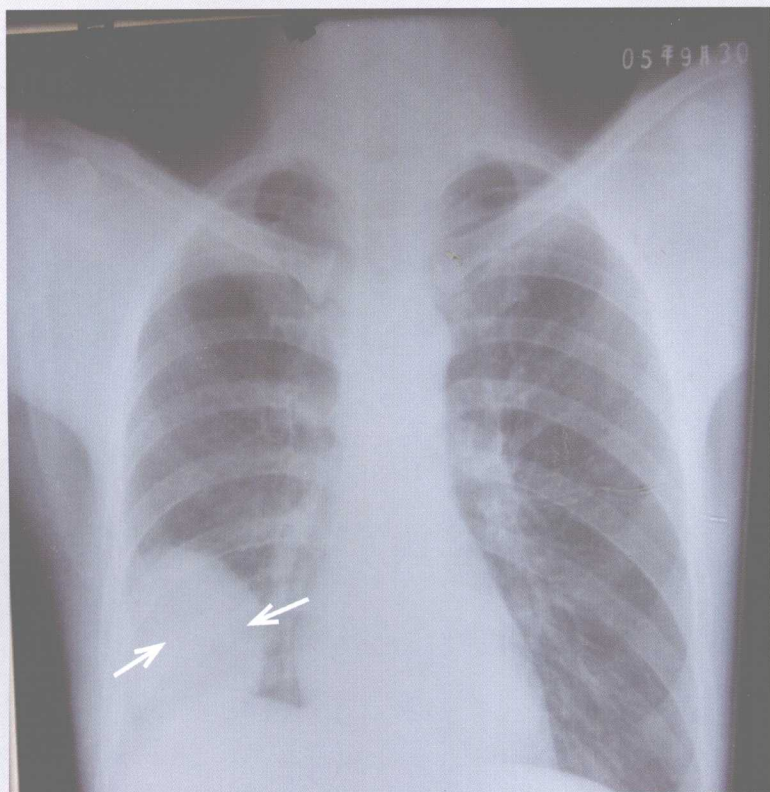

[现病史] 男, 36岁, 发热、咳嗽、胸痛2月

[检查] 右肺呼吸音低; CD_4^+ T淋巴细胞: $97/mm^3$; 痰检结核菌(+++); 胸片示右下肺肿块阴影

[诊断] AIDS、右下肺结核

[治疗] 抗结核治疗9月后, 病灶完全消失

[鉴别诊断] 肺癌、大叶性肺炎、肺脓肿

3. 血行播散性肺结核（粟粒性）

(Hematogenous Pulmonary Tuberculosis/Miliary)



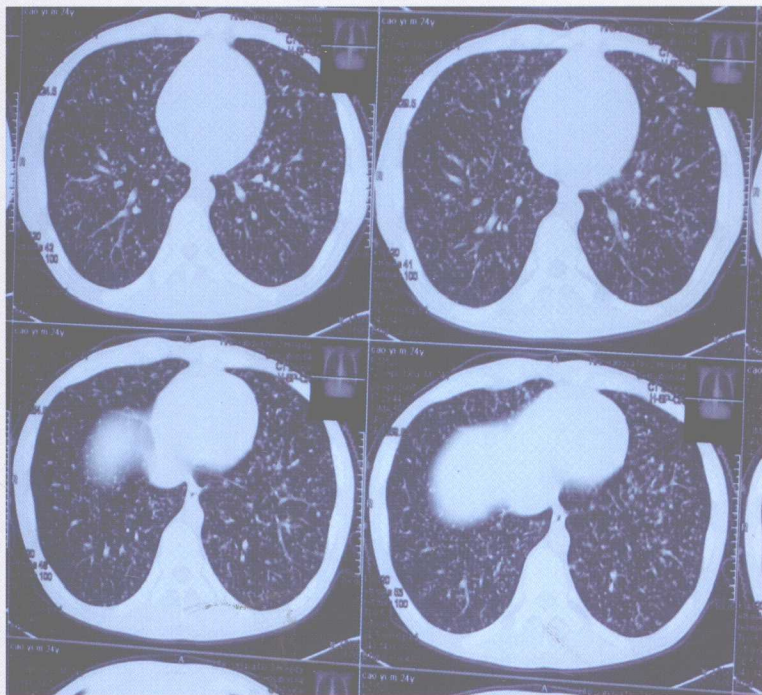

[现病史] 男，24岁，发热、腹泻、咳嗽、盗汗、食欲不振，体重下降10 kg。抗病毒治疗2周后，出现高热（40℃）、腹泻

[检查] 消瘦；浅表淋巴结肿大； CD_4^+ T淋巴细胞：51/mm³；肺部CT显示左、中、上肺阴影，双肺弥漫性粟粒样改变；B超显示多发性腹膜后淋巴结肿大

[诊断] AIDS、血行播散性粟粒性肺结核，免疫重建炎性综合征

[治疗] 克拉霉素、丁胺卡拉霉素，异烟肼静脉滴注，联合RFP、EMB、PZA抗结核治疗，口服强的松减轻毒性反应

[鉴别诊断] 伤寒、败血症

4. 血行播散性肺结核

(*Hematogenous Pulmonary Tuberculosis*)



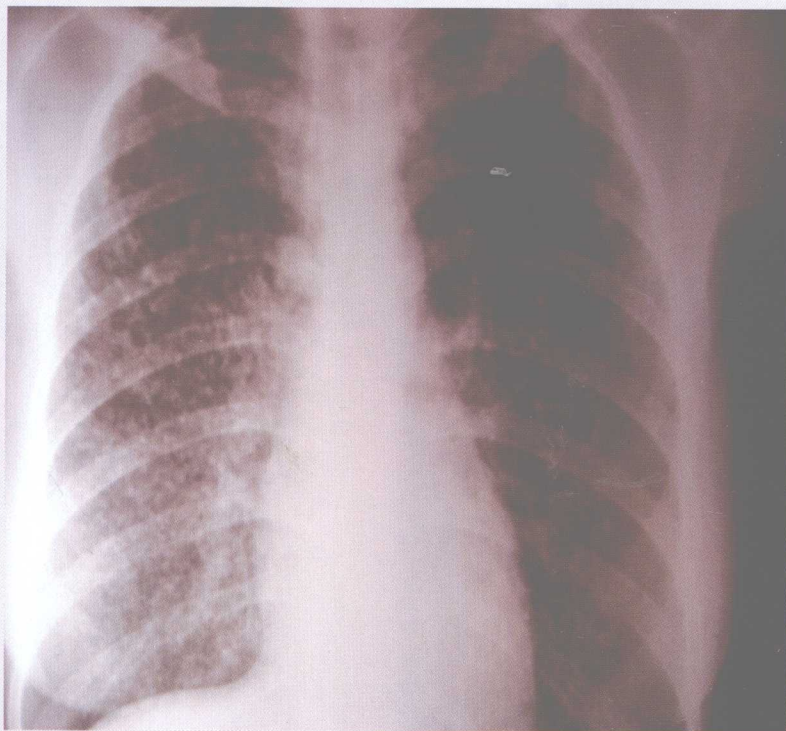

[现病史] 女，32岁，发热、咳嗽2周

[检查] 双肺呼吸音稍低； CD_4^+ T淋巴细胞： $82/mm^3$ ；痰检抗酸杆菌(++)

[诊断] AIDS、血行播散性肺结核

[治疗] 抗结核治疗1月后，病灶明显吸收

[鉴别诊断] 支气管肺泡癌、矽肺

5.继发性肺结核（干酪性肺炎）

(*Secondary Pulmonary Tuberculosis/Caseous Pneumonia*)



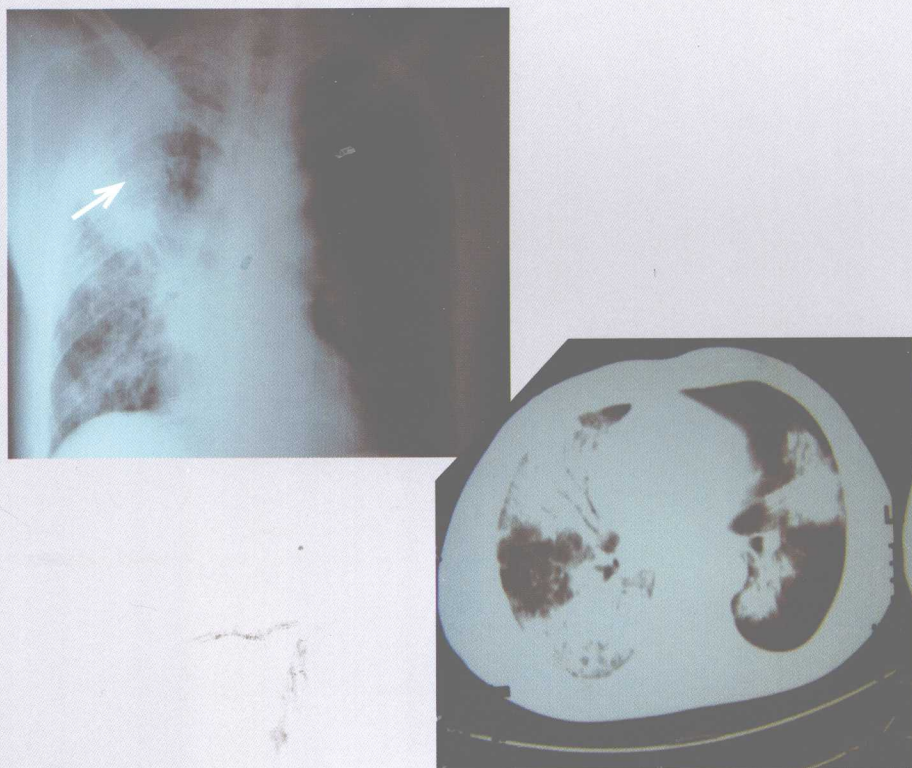

〔现病史〕男，34岁，发热、咳嗽1月

〔检查〕右肺呼吸音减低； CD_4^+ T淋巴细胞： $63/mm^3$ ；痰检抗酸杆菌（+++）

〔诊断〕AIDS、继发性肺结核（干酪性肺炎）

〔治疗〕抗结核治疗

〔鉴别诊断〕大叶性肺炎

资料提供/蒋华宝

5

6. 颈淋巴结结核

(Tuberculosis of Jugular Lymph Node)



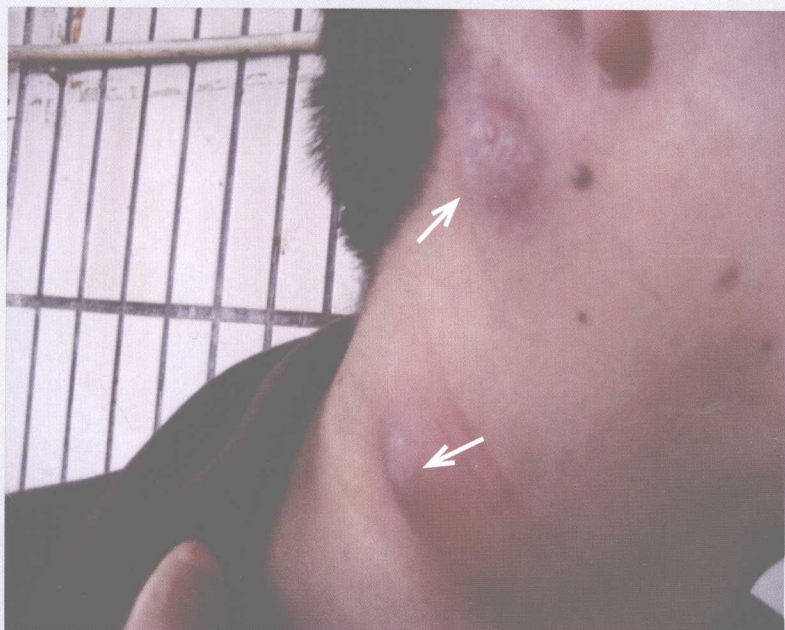

〔现病史〕男，35岁，发热3周，右侧颈部肿块2周

〔检查〕右侧颈部肿块，表面紫红色，触之有波动感； CD_4^+ T淋巴细胞： $76/mm^3$

〔诊断〕AIDS、颈淋巴结结核

〔治疗〕抗结核治疗3月后，肿块缩小

〔鉴别诊断〕淋巴结炎、淋巴瘤

7. 结核性脑膜炎并脑积水、脑萎缩

(*Tuberculous Meningitis Combined with Hydrocephalus and Encephalatrophy*)



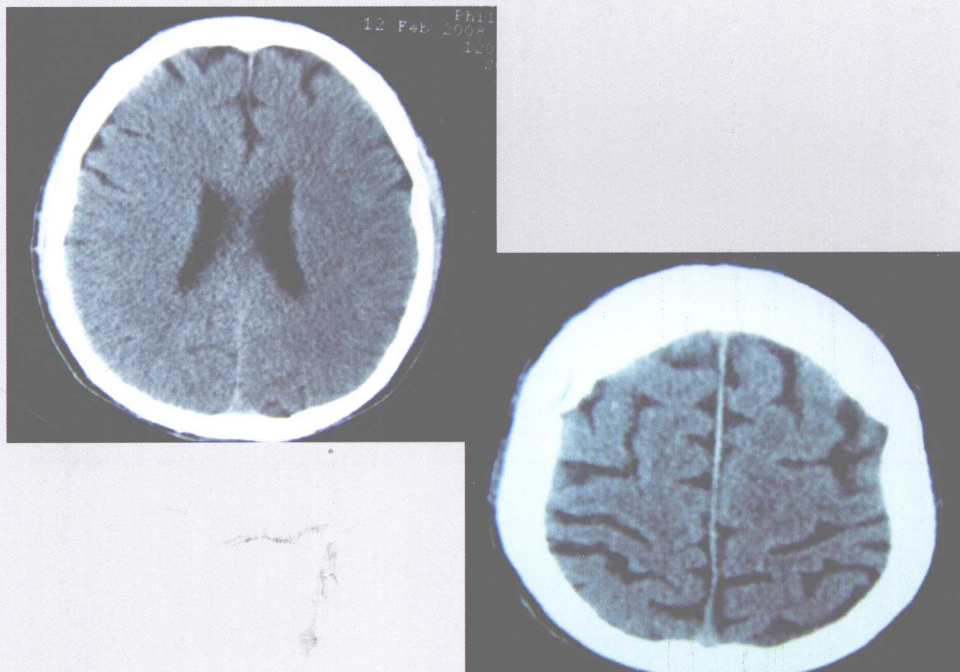

[现病史] 男，56岁，发热、咳嗽、头痛2周

[检 查] 脑膜刺激征呈阳性， CD_4^+ 淋巴细胞： $84/mm^3$ ；脑脊液检查呈结核性脑膜炎改变；头颅CT显示双侧额顶、脑沟及侧裂池稍增宽、加深，双侧脑室稍扩大

[诊 断] AIDS、结核性脑膜炎并脑积水、脑萎缩

[鉴别诊断] 艾滋病脑炎、隐球菌脑膜炎

8. 结核性脑膜炎并脑积水

(Tuberculous Meningitis Combined with Hydrocephalus)



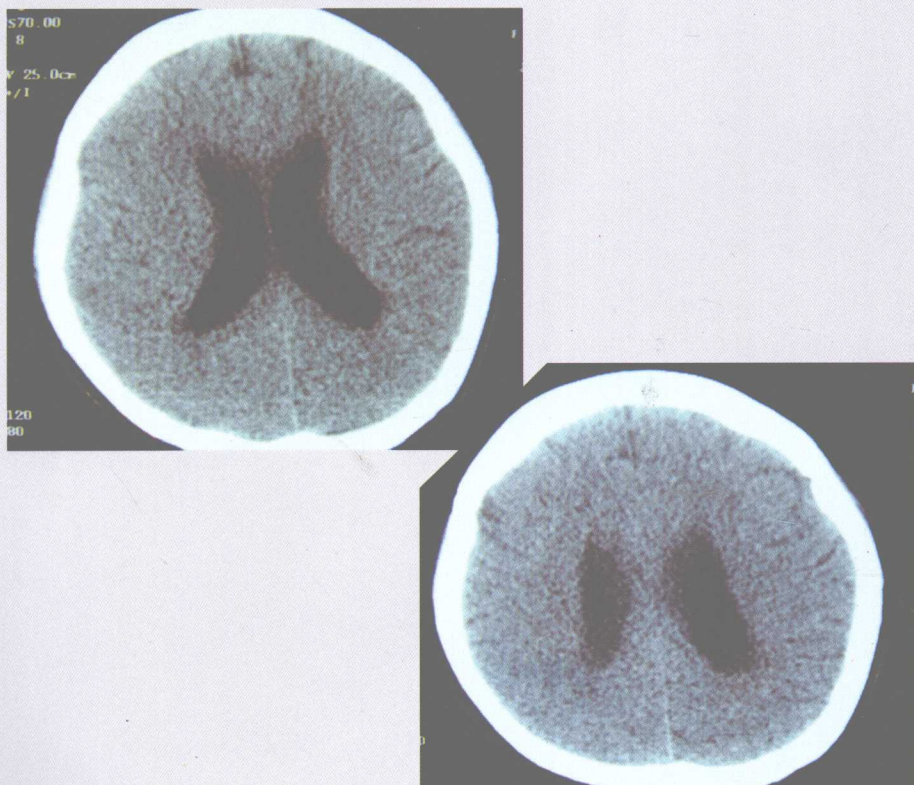

〔现病史〕女，25岁，发热2月，头痛、呕吐2周

〔检查〕脑膜刺激征呈阳性；CD₄⁺T淋巴细胞：96/mm³；脑脊液检验呈结核性脑膜改变；头颅CT显示双侧脑室稍扩大，局部脑沟稍变宽

〔诊断〕AIDS、结核性脑膜炎并脑积水

〔治疗〕抗结核治疗1月后好转

〔鉴别诊断〕艾滋病脑炎、隐球菌性脑膜炎

9. 纵膈淋巴结结核

(*Tuberculosis of Mediastinal Lymph Node*)



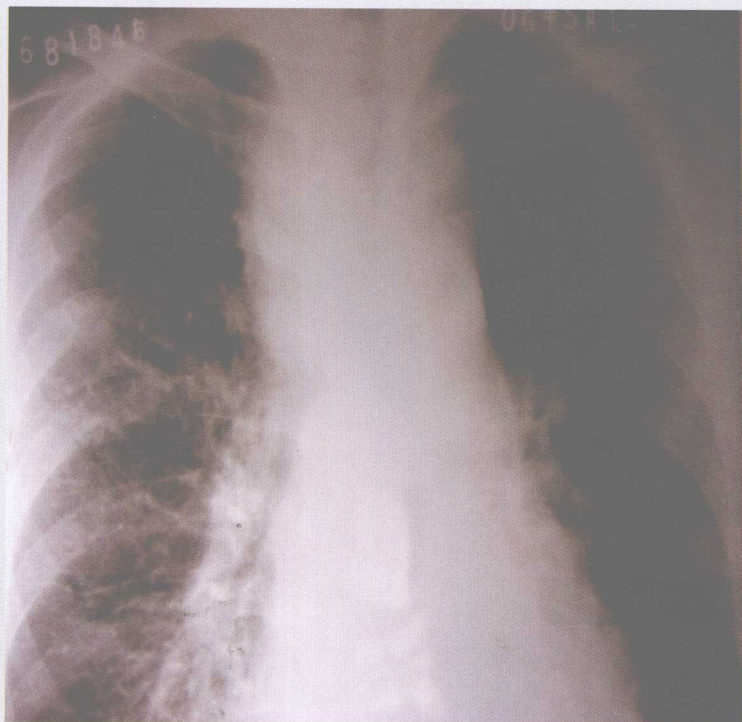

[现病史] 男，28岁，发热、咳嗽3周

[检 查] 双肺呼吸音正常； CD_4^+ T淋巴细胞： $29/mm^3$ ；胸片显示右上纵膈增宽，气管受压变窄

[诊 断] AIDS、纵膈淋巴结结核

[治 疗] 抗结核治疗，6 月后复查，胸片纵膈影恢复正常

[鉴别诊断] 纵膈肿瘤

10. 胸壁结核性脓肿

(Chest Wall Tuberculous Abscess)



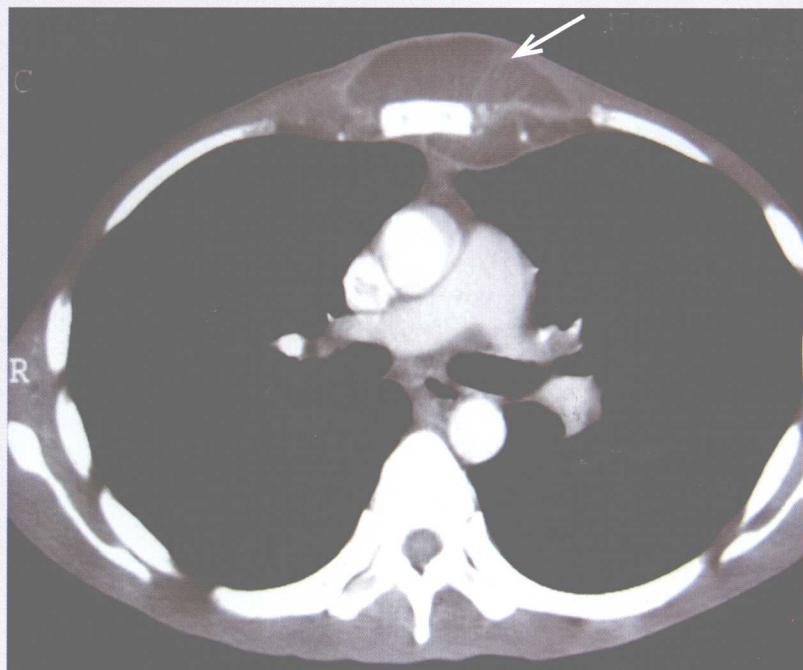

[现病史] 男，32岁，发热3周、胸痛1周

[检查] 胸壁脓肿有波动感；CD₄⁺T淋巴细胞：81/mm³；胸壁脓肿穿刺抽出干酪样液体

[诊断] AIDS、胸壁结核性脓肿

[治疗] 抗结核治疗6月，病灶明显缩小

[鉴别诊断] 细菌性胸壁脓肿

11. 腹腔淋巴结结核

(*Tuberculosis of Celiac Lymph Node*)



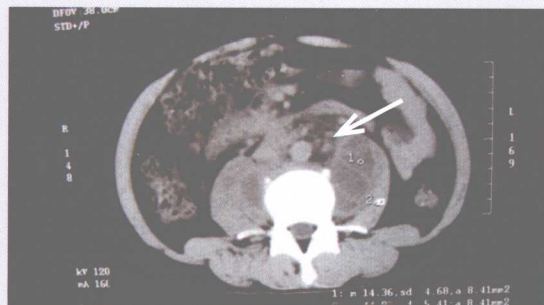

腹腔淋巴结结核CT扫描



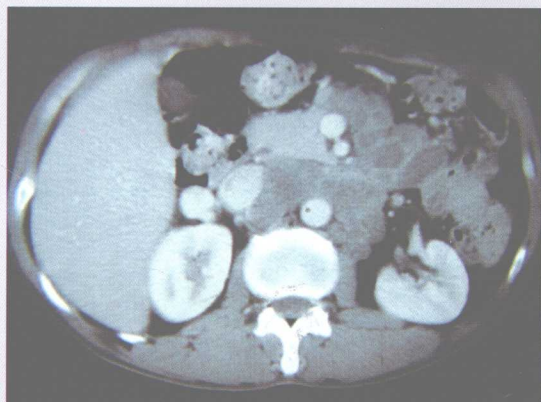

腹腔淋巴结结核CT增强扫描

[现病史] 男，38岁，发热3周、腹痛2周

[检 查] 腹部压痛及反跳痛；CD₄⁺T淋巴细胞：89/mm³；腹部CT显示胰腺及腹主动脉旁淋巴结肿大并可见液化坏死低密度区

[诊 断] AIDS、腹腔淋巴结结核

[治 疗] 诊断性抗结核治疗，3月后，肿大淋巴结消失

[鉴别诊断] 淋巴瘤

资料提供/蒋华宝

1 1