

猪、犬系統解剖圖

上 集

梁 展 文 編 譯

上 海 畜 牧 獸 醫 出 版 社 出 版

上海九江路一一三號三〇九室

猪、犬系統解剖圖

上 集

梁 展 文 編 譯

上海畜牧獸醫出版社出版

1953年9月

猪、犬系統解剖圖上集

(89千字)

一九五三年九月

初版(2000冊)

版權所有



請勿翻印

編譯者

梁

展

文

出版兼
發行者

上海畜牧獸醫出版社

上海九江路一一三號三〇九室

電話：16073 14446

印刷者

大眾文化服務社印刷廠

上海柳林路一一二號

電話：8 0 3 5 8

定價

人民幣玖仟元

譯 者 自 序

家畜解剖學，爲畜牧獸醫科之重要課程，至於解剖圖譜，在目前我國已出版者，除有牛馬數種外，其他如豬犬之解剖圖則屬少見，以致學該科者，均感不便，譯者有見及此，爰選擇蘇聯 А. Ф. Климов 氏所著之 “Анатомия домашних животных” 一書中，豬及犬之解剖圖，譯成中文，原著有上下兩冊，分期教授，現先譯其上冊付印。本書內容有骨骼、肌肉及內臟各系統，并在書末，附加索引，內有俄中文名詞對照。

梁展文誌於華南農學院畜牧獸醫系

一九五三年八月

上海畜牧獸醫出版社圖書目錄

獸醫手冊	壹萬伍千元	食品衛生	壹萬伍千元
獸醫藥物學	叁萬元	乳肉檢驗學	貳萬元
獸醫防疫學	壹萬壹千元	畜舍建築法	柒千元
獸醫學大綱	叁萬貳千伍百元	怎樣保養病畜	壹千伍百元
獸醫細菌學及免疫學	肆萬元	猪犬系統解剖圖(上集)	玖千元
家畜傳染病學	壹萬壹千元	試驗用小動物之飼育及管理	貳千肆百元
牛系統解剖圖	壹萬壹千元	猪病防治法	(印刷中)
實用獸醫調劑學	柒千元	鼻疽的診斷及防治法	貳千肆百元
耕牛保護法	柒千元	獸醫剖檢工作手冊	柒千伍百元
綿羊與羊毛	陸千元	農畜病理學	(印刷中)
家畜病中藥治療法	柒千元	實用獸醫療學	(印刷中)

目

錄

譯者序	頁 數
圖一.....猪之全身骨骼.....	2—3
圖二.....犬之全身骨骼.....	4—5
圖三.....猪頭部諸骨.....	6—7
圖四.....犬頭部諸骨.....	8—9
圖五(續).....猪、犬頭部諸骨.....	10—11
圖六.....猪、犬軀幹骨骼.....	12—13
圖七.....猪、犬前肢諸骨.....	14—15
圖八.....猪、犬後肢諸骨.....	16—17
圖九.....猪體表層及深層肌肉.....	18—19
圖十.....犬體表層及深層肌肉.....	20—21
圖十一.....猪、犬頭部表層及深層肌肉.....	22—23
圖十二.....猪、犬前肢肌肉.....	24—25

頁 數	
圖十三.....猪後肢肌肉.....	26—27
圖十四.....犬後肢肌肉.....	28—29
圖十五.....猪、犬腳趾及韌帶.....	30—31
圖十六.....猪、犬之內臟.....	32—33
圖十七.....猪頭部硬腭、齒、舌及唾液腺.....	34—35
圖十八.....犬頭部硬腭、齒、舌及唾液腺.....	36—37
圖十九.....猪、犬之咽、胃.....	38—39
圖二十(續).....猪、犬之胃.....	40—41
圖二十一.....猪、犬胰腸及肝.....	42—43
圖二十二.....猪鼻、喉、氣管及肺.....	44—45
圖二十三.....犬鼻、喉、氣管及肺.....	46—47
索引.....俄文中文名詞.....	48—54

圖一 猪之全身骨骼

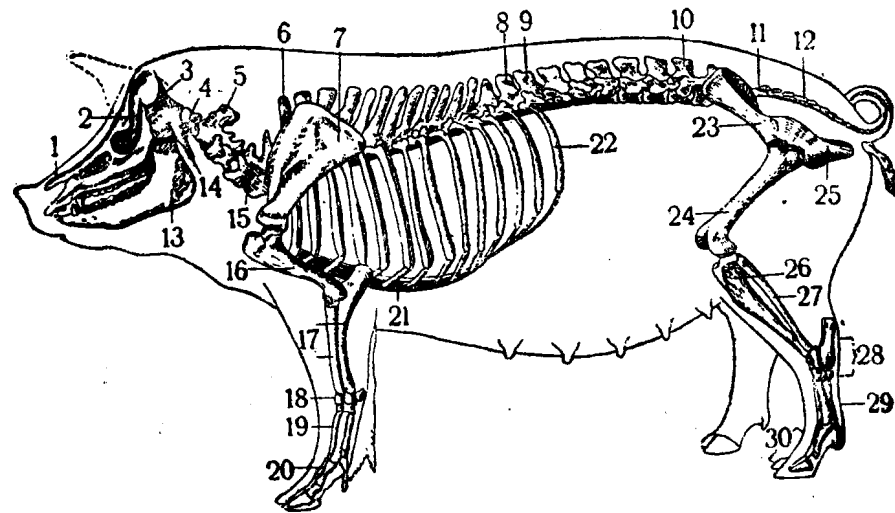

說 明

猪之全身骨骼

- | | |
|------------|-------------|
| 1. 鼻骨 | 16. 髌骨 |
| 2. 額骨 | 17. 前臂骨又前膊骨 |
| 3. 枕骨 | 18. 腕骨 |
| 4. 寰椎 | 19. 掌骨又腕前骨 |
| 5. 樞椎 | 20. 指骨 |
| 6. 第一胸椎 | 21. 胸骨 |
| 7. 肩胛骨 | 22. 肋骨 |
| 8. 第十四胸椎 | 23. 髌骨又腸骨 |
| 9. 第一腰椎 | 24. 股骨 |
| 10. 第七腰椎 | 25. 坐骨 |
| 11. 荐骨 | 26. 脛骨 |
| 12. 尾椎 | 27. 腓骨 |
| 13. 下頷骨 | 28. 跗骨 |
| 14. 乳狀旁突 | 29. 蹠骨又跗前骨 |
| 15. 第六頸椎橫突 | 30. 趾骨 |

圖二 犬之全身骨骼

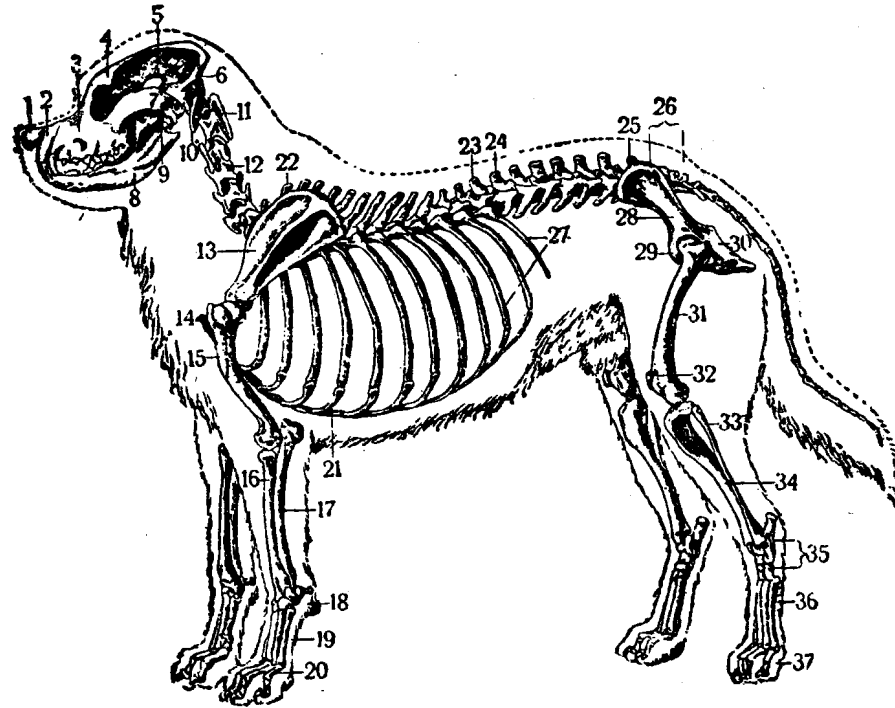

說 明

犬之全身骨骼

- | | | |
|----------|-----------|----------------------|
| 1. 鼻軟骨 | 13. 肩胛骨 | 25. 第七腰椎 |
| 2. 額前骨 | 14. 胸骨柄 | 26. 荐骨 |
| 3. 上頷骨 | 15. 肱骨 | 27. 肋骨 |
| 4. 額骨 | 16. 橈骨 | 28. 髌骨 |
| 5. 頂骨 | 17. 尺骨 | 29. 恥骨 |
| 6. 枕骨 | 18. 腕骨 | 30. 坐骨 |
| 7. 顴骨 | 19. 掌骨 | 31. 股骨 |
| 8. 下頷骨 | 20. 指骨 | 32. 髖骨 |
| 9. 顳骨 | 21. 胸骨 | 33. 腓骨 |
| 10. 寰椎 | 22. 第一胸椎 | 34. 脛骨 |
| 11. 樞椎 | 23. 第十三胸椎 | 35. 36. 37. 跗骨、蹠骨及趾骨 |
| 12. 第四頸椎 | 24. 第一腰椎 | |

圖三 豬頭部諸骨



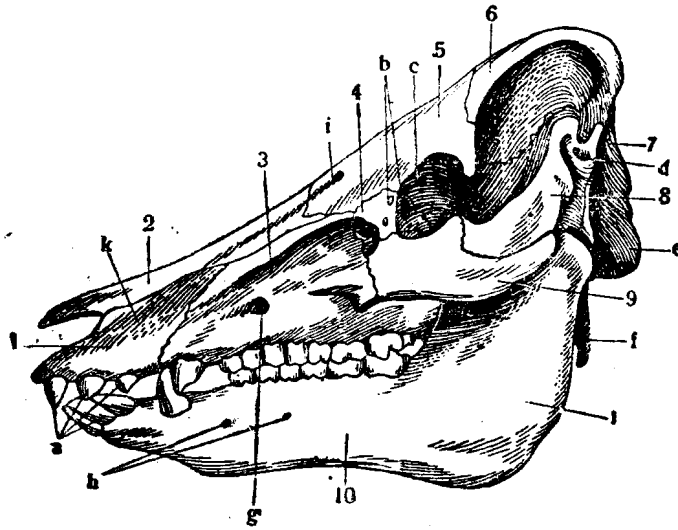

1. 豬頭骨的側面



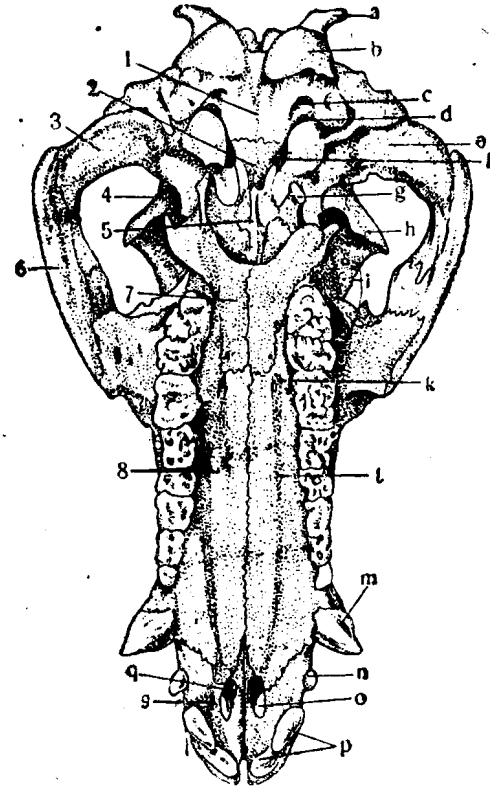

2. 豬頭骨的底面

說 明

1. 猪頭骨的側面

- | | |
|-----------|-----------|
| 1. 額前骨 | b. 淚管口 |
| 2. 鼻骨 | c. 眶上管的眶孔 |
| 3. 上頷骨 | d. 外耳道 |
| 4. 淚骨 | e. 枕髁 |
| 5. 額骨又前頭骨 | f. 乳狀旁突 |
| 6. 頂骨 | g. 眶下孔 |
| 7. 枕骨 | h. 頰孔 |
| 8. 顳骨 | i. 眶上孔及溝 |
| 9. 顴骨 | k. 額前骨的鼻突 |
| 10. 下頷骨 | l. 下頷枝 |
| a. 門齒 | |

2. 猪頭骨的底面

- | | |
|-----------|-----------|
| 1. 枕骨基部 | e. 顳髁 |
| 2. 蝶骨 | f. 前破裂孔 |
| 3. 顳骨 | g. 翼(骨)鉤 |
| 4. 額骨 | h. 眶上突 |
| 5. 鋤骨又犁骨 | i. 眶孔 |
| 6. 顴骨 | k. 腭前孔 |
| 7. 腭骨 | l. 腭突部的腭溝 |
| 8. 上頷骨的腭突 | m. 犬齒 |
| 9. 額前骨 | n. 第三門齒 |
| a. 枕骨鱗狀部 | o. 腭裂孔 |
| b. 枕骨 | p. 門齒 |
| c. 舌下神經孔 | q. 額前骨的腭突 |
| d. 後破裂孔 | |

圖四 犬頭部諸骨



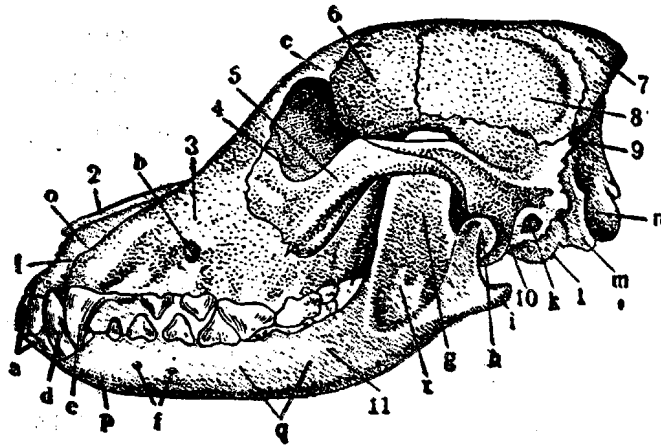

1. 犬頭骨的側面



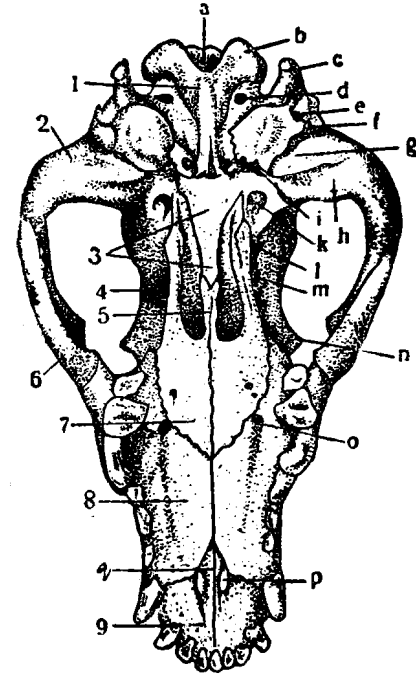

2. 犬頭骨的底面

說 明

1. 犬頭骨的側面

- | | |
|----------|--------------|
| 1. 額前骨 | d. 下頷的大齒 |
| 2. 鼻骨 | e. 眶上突 |
| 3. 上頷骨 | f. 頰孔 |
| 4. 淚骨 | g. 冠突又喙狀突 |
| 5. 顴骨 | h. 下頷骨髁 |
| 6. 額骨 | i. 下頷骨角突 |
| 7. 頂間骨 | k. 外耳道 |
| 8. 頂骨 | l. 鼓泡(屬於岩顴骨) |
| 9. 枕骨 | m. 乳狀旁突 |
| 10. 顳骨 | n. 枕髁 |
| 11. 下頷骨 | o. 額前骨的鼻突 |
| a. 門齒 | p. 下頷骨的額前部 |
| b. 眶下孔 | q. 下頷骨體 |
| c. 上頷的大齒 | r. 下頷骨的嚼肌窩部 |

2. 犬頭骨的底面

- | | |
|----------|----------|
| 1. 枕骨 | c. 莖乳突孔 |
| 2. 顳骨 | f. 外耳道 |
| 3. 蝶骨 | g. 凹後突 |
| 4. 額骨 | h. 顳骨關節溝 |
| 5. 鋤骨 | i. 耳咽管孔 |
| 6. 顴骨 | k. 卵圓孔 |
| 7. 腭骨 | l. 翼孔 |
| 8. 上頷骨腭突 | m. 眶孔 |
| 9. 額前骨 | n. 眶上突 |
| a. 枕骨大孔 | o. 腭前孔 |
| b. 枕髁 | p. 腭裂孔 |
| c. 乳狀旁突 | q. 額前骨髁突 |
| d. 舌下神經孔 | |

圖五 猪、犬頭部諸骨



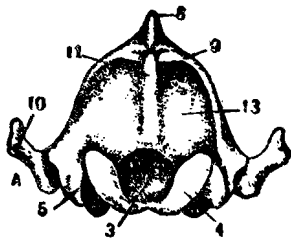

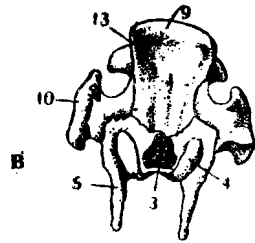

1. 頭骨之後面



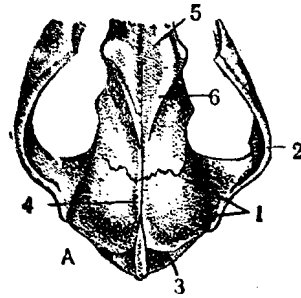

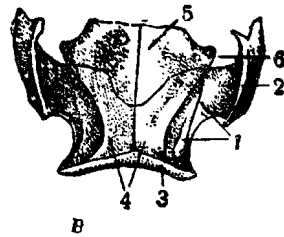

2. 頭骨後半部之頂面



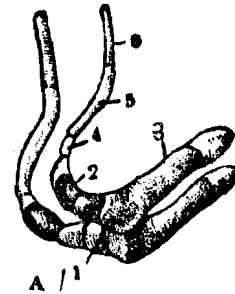

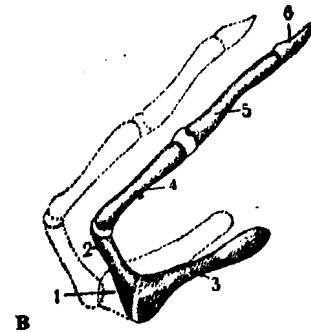

3. 舌骨

說 明

1. 頭 骨 之 後 面 A—犬 B—豬

3. 枕骨大孔

9. 項嵴

4. 枕(骨)髁

10. 顳骨的顳突

5. 乳狀旁突

11. 枕外突

8. 頂外嵴

13. 枕骨鱗狀部

2. 頭 骨 後 半 部 的 頂 面 A—犬 B—豬

1. 顳凹

4. 頂外嵴(豬爲頂骨面)

2. 顳骨的顳突

5. 額骨

3. 項嵴

6. 額外嵴

3 舌 骨 A—豬 B—犬

1. 舌骨體

4. 中角

2. 小角

5. 大角

3. 甲狀角

6. 岩顳舌骨枝

圖六 犬、猪軀幹骨骼 A—猪 B—犬



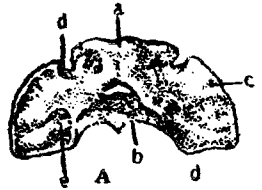

1. 第一頸椎(寰椎)



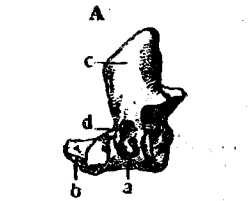

2. 第二頸椎(樞椎)



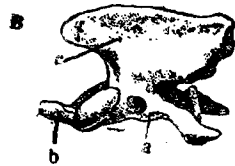

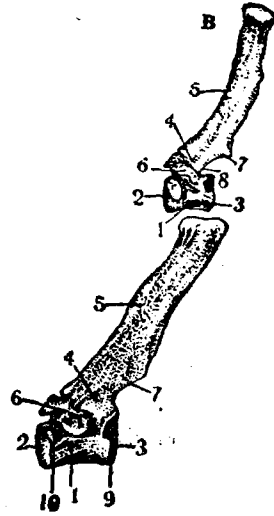

3. 胸椎之側面



4. 腰椎之背面



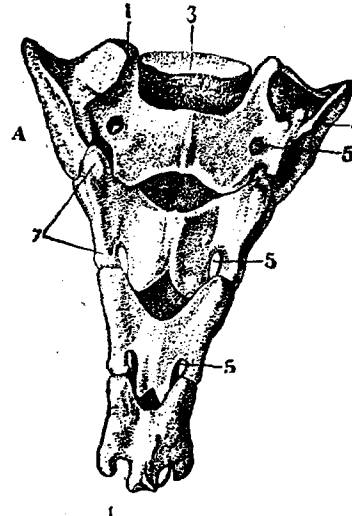

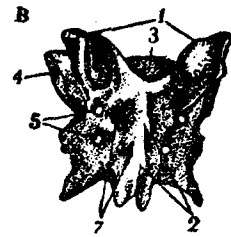

5. 荐骨



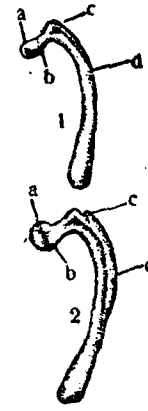

9. 肋骨



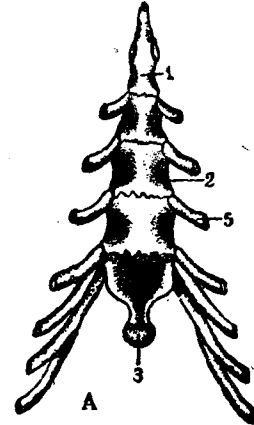

7. 胸骨

