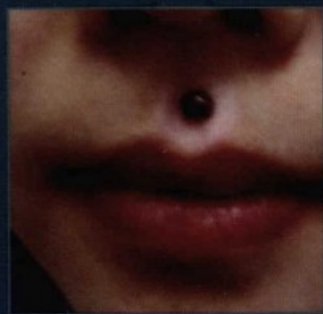
系统性疾病 皮肤表现

虞瑞尧 编著

SKIN SIGNS OF SYSTEMIC DISEASES



 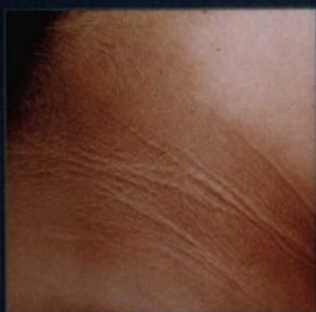  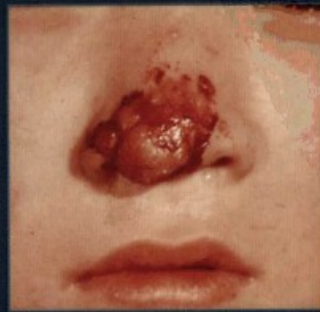   化学工业出版社



系统性疾病 皮肤表现

虞瑞尧 编著

SKIN SIGNS OF SYSTEMIC DISEASES



化学工业出版社

· 北京 ·

许多系统性疾病都有相应的皮肤表现（即皮损），如果各科医师能够对这些皮肤损害加以认识，则有利于更好地诊断系统性疾病；而皮肤科医师对这些皮肤损害加以认识，则能够及时地请各科医师会诊，或转诊到其他科室。

本书是集作者 50 余年临床经验及积累的 2000 余张珍贵的照片，以图谱的形式介绍了 700 余种系统性疾病的皮肤表现，并简要介绍了相关系统性疾病的表现、症状及皮损特征、治疗方法及注意、预后等内容，直观、生动。

本书可供临床医师、医学大专院校相关专业师生学习、参考。

图书在版编目(CIP)数据

系统性疾病皮肤表现/虞瑞尧编著，—北京：化学工业出版社，2009.6

ISBN 978-7-122-03588-2

I. 系… II. 虞… III. 全身性疾病-皮肤-症状
IV. R590.4

中国版本图书馆CIP数据核字（2008）第131248号

责任编辑：杨骏翼 叶 露
责任校对：王素芹

装帧设计：金视角工作室

出版发行：化学工业出版社（北京市东城区青年湖南街13号 邮政编码100011）
印 刷：化学工业出版社印刷厂
装 订：三河市万龙印装有限公司
889mm×1194mm 1/16 印张21¼ 字数629千字 2009年7月北京第1版第1次印刷

购书咨询：010-64518888（传真：010-64519686） 售后服务：010-64518899
网 址：<http://www.cip.com.cn>
凡购买本书，如有缺损质量问题，本社销售中心负责调换。

定 价：258.00元

版权所有 违者必究

前言



作者自医科大学毕业后于1956年分配到解放军总医院皮肤科工作，自始至终工作在皮肤科临床第一线，一干就是50余年。解放军总医院是一家拥有2000余张床位的综合性大医院，在国内外享有盛誉。临床各科室分科极细，所有临床一线科室应有尽有。各科室精英荟萃，医师们学术水平很高，每日门诊工作量极大。门诊病人来自全国各地，有的病人从遥远的边疆专程来我院诊治，其中有许多罕见、疑难病。病房一直住满病人，等床住院病人众多。我院周围有许多兄弟医院，如以收治传染病为主的302医院；以收治烧伤、创伤为主的304医院（我院第一临床部）；以收治结核病为主的胸科309医院（我院第二临床部）；以收治血液病、骨髓移植为主的307医院。各军兵种兄弟医院如空军总医院、海军总医院、武警总医院、二炮总医院、北京军区总医院等。某些地方医院如首钢医院、石景山医院、北京医院、友谊医院等作者均有会诊机会，在会诊过程中学到了许多在我院见不到的罕见疑难病。例如307医院骨髓移植病房所会诊的移植物抗宿主病（GVHD），如302医院会诊发疹性传染病的许多知识多是从他院会诊过程中学到的。在50余年临床工作中全院各科室有许多会诊和疑难病例讨论，在到各科室会诊过程中学到了许多与各专科相关的皮肤病知识。作者退休之后有较充裕的时间，把一辈子积累下来的资料汇编成一本《系统性疾病皮肤表现》专著，将个人的点滴临床经验奉献给大家，以期对年轻临床医师会有一些帮助。

医学是一门科学性极强，学科门类众多的前沿科学。对从事临床医学的医师们既要求有系统的医学基础知识，又要有丰富的临床实践经验。临床医学分科越来越细，每日从事临床实践，有机会到临床各科室或医院去会诊，也是临床实践和临床学习的极好机会。在为病人服务的过程中作者学到了许多专科以外的知识，事后再翻阅专著不仅可以验证个人会诊的意见是否正确，而且又从理论上充实、提高了自己。本次在撰写《系统性疾病皮肤表现》中复习所有手头资料，撰写时要参考、阅读许多教科书和杂志，这是一个“温故而知新”的再学习过程。为什么要采用图谱的形式来介绍，这是国际流行趋势和临床的需要，皮肤病所有症状是以皮肤上的皮损表现出来的，能看得见、摸得着，用图谱的方式来撰写能更形象、更直观、更感性、更真实地反映出各种各样的皮损。因涉及到临床各科室的疾病，有的疾病比较简单，如冬季老年皮肤瘙痒症，用1张图片就可以表示清楚，而有些疾病如系统性红斑狼疮等就需要数张图片才能介绍清楚它的全部皮损。作者是皮肤科医生，对各科疾病的临床知识比较浮浅，对系统性疾病深层次的症状和体征了解不多，知识不全面。有些疾病是在院外会诊中见到的，当时没有条件将皮损拍摄下来，虽然从中学到了知识，但心中感到十分遗憾。因为一种罕见、疑难病有时要经过10～20年才能再遇到，所以临床医生的临床经验是在为病人服务的过程中学到的，从这个意义上来讲病人是我们医师的老师。

本书尽可能涉及到各临床科室的疾病，共分31章，图片2000余张，因为皮肤科诊断皮肤病最重要的基本功在于观察皮损，因之在第一章基本皮肤损害中介绍得多一些，有利于对后面各科疾病发生皮损的辨认，如果皮损辨认正确，加上病史、必要的实验室检查即可作出正确的诊断和正确的治疗。皮肤科医师在诊疗过程中更多地注意皮损的情况，而对系统性疾病的内部症状、体征的资料收集很少。另外有许多疾病在归类上有些困难，有些为了照顾章节的需要，因之在分类上不太确切。至于“系统性疾病皮肤表现”国内尚无以图谱形式出版的书籍可作参考，因之难免有谬误之处敬请读者们批评、指正，欢迎各位学长、同道们不吝赐教。

虞瑞尧

2009年5月于北京

第1章 皮肤病基本损害

(essential lesions of the skin diseases)

1 红斑(erythema)	1	35 红斑结节(erythematous nodule)	8
2 离心性红斑(erythema centrifugum)	1	36 风团(wheel)	8
3 浸润性红斑(erythema infiltration)	1	37 皮肤划痕症(dermatographism)	9
4 炎症性红斑(erythema inflammatory)	1	38 血管性水肿(angioedema)	9
5 渗出性红斑(erythema exudativum)	2	39 水疱(vesicles)	9
6 色素沉着(hyperpigmentation)	2	40 病毒性水疱(virus vesicles)	9
7 咖啡色斑(cafe macule)	2	41 疱疹(herpes)	9
8 色素减退斑(hypopigmentation)	2	42 大疱(bullae)	9
9 叶状白斑(leaf white macule)	3	43 松弛性大疱(flaccid bullae)	10
10 贫血性斑(anemicus macule)	3	44 张力性大疱(tense bullae)	10
11 脱色性斑(depigmentation macule)	3	45 冷冻性大疱(cryosurgery bullae)	10
12 黏膜白斑(leukoplakia)	3	46 脓疱(pustules)	10
13 色素失调(incontinentia pigmenti)	3	47 脓湖(pustular lake)	10
14 皮肤异色症(poikiloderma)	4	48 囊肿(cyst)	11
15 意外粉粒沉着(accident tattoo)	4	49 良性肿瘤(benign tumor)	11
16 毛细血管扩张(telangiectasia)	4	50 恶性肿瘤(malignant tumor)	11
17 蜘蛛痣(spider nevus)	4	51 肉瘤(sarcoma)	11
18 网状青斑(livedo reticularis)	4	52 淋巴瘤(lymphoma)	11
19 甲周毛细血管扩张(periungual telangiectasia)	4	53 痣(nevus)	12
20 紫癜(purpura)	5	54 疣(warts)	12
21 瘀斑(ecchymosis)	5	55 老年疣(senile warts)	12
22 丘疹(papules)	5	56 尖锐湿疣(condyloma acuminata)	12
23 白头粉刺(white comedo)	5	57 扁平湿疣(condyloma lata)	12
24 黑头粉刺(black comedo)	6	58 传染性软疣(mollusum contagiosum)	13
25 炎性丘疹(inflammatory papules)	6	59 皮赘(skin tag)	13
26 丘疱疹(papulovesicles)	6	60 硬斑(morphea)	13
27 毛囊角化性丘疹 (papules of keratosis follicularis)	6	61 肉芽肿(granuloma)	13
28 痒疹(prurigo)	6	62 鳞屑(scales)	13
29 萎缩性丘疹(atrophic papules)	7	63 银白色鳞屑(silvery white scales)	14
30 斑块(patch)	7	64 脂溢性鳞屑(seborrheic scales)	14
31 苔藓(lichen)	7	65 剥脱性鳞屑(exfoliative scales)	14
32 淀粉样变性苔藓(lichen amyloidosis)	7	66 头皮屑(dandruff)	14
33 苔藓化(lichenification)	8	67 抓痕(scratch)	14
34 结节(nodules)	8	68 浸渍(maceration)	15
		69 糜烂(erosio)	15
		70 溃疡(ulcer)	15
		71 渗出(exudation)	16
		72 结痂(crust)	16

73	乳痂(crust lactea)	16
74	龟裂(rhagades)	16
75	皲裂(fissure)	17
76	萎缩(atrophy)	17
77	脂肪萎缩(lipodystrophy)	17
78	瘢痕(scars)	17
79	瘢痕疙瘩(keloid)	17
80	萎缩纹(striae distensae)	18
81	点状凹陷瘢痕(ice pick scars)	18
82	角化(keratosis)	18
83	胼胝(callus)	18
84	疣状增生(verrucous growth)	18
85	黑棘皮症(acanthosis nigricans)	19
86	坏死(necrosis)	19
87	坏疽(gangrene)	19
88	狼疮(lupus)	19
89	脓肿(abscess)	19
90	瘘管(fistula)	20
91	隧道(burrow)	20
92	匍形疹(creeping eruption)	20
93	鱼鳞病(ichthyosis)	20
94	红皮病(erythroderma)	21
95	剥脱性皮炎(exfoliative dermatitis)	21
96	皱纹(wrinkles)	21
97	皮肤老化(skin aging)	21
98	大疱性表皮松解(epidermolysis bullosa)	21
99	大疱性表皮坏死松解 (epidermal necrolysis bullosa)	22
100	可凹性水肿(pitting edema)	22
101	非可凹性水肿(nonpitting edema)	22
102	炎症性水肿(inflammatory edema)	22
103	肢端皮炎(acrodermatitis)	23
104	血管炎(vasculitis)	23
105	脂膜炎(panniculitis)	23
106	筋膜炎(fasciitis)	23
107	黄瘤(xanthoma)	24
108	光敏感(photosensitivity)	24
109	多毛(hypertrichosis)	24

110	脱发(lose of hair)	24
111	多汗症(hyperhidrosis)	24
112	汗闭(anhidrosis)	25
113	甲分离(onycholysis)	25
114	点凹甲(pitting nail)	25
115	匙形甲(spoon nail)	25
116	杵状指(clubbing)	26
117	皮脂溢出(seborrhea)	26
118	下疳(chancle)	26
119	梅毒疹(syphilis rash)	26
120	尿道、阴道脓性分泌物 (urethral or vaginal pusdischarge)	26
121	生殖器疱疹(genital herpes)	27
122	横痃(bubo)	27
123	皮肤针刺反应(skin pathergy reaction)	27
124	达里埃征(Darier sign)	27
125	戈特勒征(Gottron sign)	28
126	尼科耳斯基征(Nikolsky sign)	28
127	苹果酱现象(apple jelly phenomenon)	28
128	雷诺征(Raynaud sign)	28
129	同形反应(Koebner phenomenon)	29
130	腿部静脉(leg veins)	29
131	静脉曲张(varicose vein)	29
132	癣(tinea)	29

第2章 感染性和寄生虫性疾病 (infectious and infestations diseases)

133	麻疹(measles)	30
134	风疹(rubella)	30
135	天花(variola)	31
136	牛痘疹(vaccinia)	31
137	水痘(varicella)	31
138	单纯疱疹(herpes simplex)	32
139	疱疹性瘰疬(herpetic whitlow)	32
140	带状疱疹(herpes zoster)	33
141	播散性带状疱疹	

目 录

(disseminated herpes zoster)	33
142 大疱性带状疱疹(bullous herpes zoster)	34
143 卡波西水痘样疹 (Kaposi varicelliform eruption)	34
144 手-足-口病(hand-foot-mouth disease)	34
145 儿童丘疹性肢端皮炎 (papular acrodermatitis of childhood)	35
146 皮肤黏膜淋巴结综合征 (mucocutaneous lymph node syndrome, MCLS) ...	36
147 传染性单核细胞增多症 (infectious mononucleosis)	36
148 疣状表皮发育不良 (epidermodysplasia verruciformis)	37
149 艾滋病 (acquired immunodeficiency syndrome, AIDS) ...	37
150 丹毒(erysipelas)	38
151 猩红热(scarlet fever)	38
152 类丹毒(erysipeloid)	39
153 疖(furuncle)	39
154 痈(carbuncle)	40
155 化脓性淋巴结炎(suppurative lymphadenitis) ...	40
156 葡萄球菌性烫伤样综合征 (staphylococcal scalded skin syndrome, SSSS)	40
157 蜂窝织炎(cellulitis)	41
158 炭疽(anthrax)	41
159 游泳池肉芽肿(swimming pool granuloma)	42
160 寻常狼疮(lupus vulgaris)	42
161 疣状皮肤结核(tuberculosis verrucosa cutis) ...	43
162 瘰疬性皮肤结核(scrofuloderma)	43
163 结核样型麻风(tuberculoid leprosy, TT)	44
164 瘤型麻风(lepromatous leprosy, LL)	44
165 组织样麻风瘤(histoid leproma)	45
166 界线类偏结核样型麻风 (borderline tuberculoid leprosy, BT)	45
167 杆菌性血管瘤病(bacillary angiomatosis)	46
168 外耳炎(external otitis)	46
169 猫抓病(cat scratch disease)	46
170 莱姆病(Lyme disease)	47

171 慢性萎缩性肢端皮炎 (acrodermatitis chronic atrophicans)	47
172 皮肤利什曼病(cutaneous leishmaniasis)	48
173 刺胞皮炎(nematocyst dermatitis)	48
174 皮肤猪囊尾蚴病(cysticercosis cutis)	49
175 皮肤丝虫病(filariasis cutis)	49
176 隐翅虫皮炎(paederus dermatitis)	49
177 蠕形螨病(demodicidosis)	50
178 疥疮(scabies)	50
179 皮肤幼虫移行疹(cutaneous larva migrans)	51
180 阴虱病(pediculosis pubis)	51

第3章 真菌性疾病 (fungal diseases)

181 糠秕孢子菌性毛囊炎 (pityrosporum folliculitis)	53
182 梅杰奇肉芽肿(Majocchi granuloma)	53
183 念珠菌病(candidiasis)	54
184 皮肤隐球菌病(cutaneous cryptococcosis)	54
185 着色芽生菌病(chromoblastomycosis)	55
186 孢子丝菌病(sporotrichosis)	56
187 足菌肿(mycetoma)	56
188 瘢痕疙瘩性芽生菌病 (keloidal blastomycosis)	57
189 放线菌病(actinomycosis)	57
190 奴卡菌病(nocardiosis)	58
191 皮肤原绿藻病(protothecosis of skin)	58

第4章 化学物理因素疾病 (chemical and physical factors diseases)

192 农药性皮炎(pesticide dermatitis)	60
193 汞剂皮炎(mercury dermatitis)	60
194 铊中毒(tallium poison)	61
195 砷剂角化症(arsenic keratosis)	61

196	高原病(mountain sickness)	62
197	放射性皮炎(radiodermatitis)	62
198	冻疮(chilblains)	62
199	火激红斑(erythema abigne)	63
200	晒伤(sunburn)	64
201	慢性光化性皮炎(chronic actinic dermatitis)	64
202	播散性浅表光化性汗孔角化症 (disseminated superficial actinic porokeratosis)	65
203	牛痘样水疱病(hydroa vacciniiforme)	66
204	光敏剂接触性皮炎 (photosensitizer contact dermatitis)	66

第5章 营养代谢与内分泌疾病 (nutrition metabolism and endocrine disorders)

205	维生素A缺乏症(hypovitaminosis A)	67
206	核黄素缺乏症(riboflavinosis)	67
207	烟酸缺乏症(niacin deficiency)	68
208	维生素C缺乏症(vitamin C deficiency)	69
209	锌缺乏症(zinc deficiency)	69
210	糖尿病胫前斑(chin spots of diabetes mellitus)	70
211	糖尿病伴发细菌性感染 (bacterial infection of diabetes mellitus)	70
212	糖尿病继发皮肤癣菌感染 (dermatophytes infection of diabetes mellitus)	71
213	糖尿病性甲真菌病 (onychomycosis of diabetes mellitus)	71
214	糖尿病性念珠菌感染 (candida infection of diabetes mellitus)	72
215	糖尿病性脂质性渐进性坏死 (necrobiosis lipoidica diabetorum)	72
216	糖尿病性坏疽(diabetic gangrene)	73
217	糖尿病性大疱(diabetic bullosis)	73
218	糖尿病性溃疡(ulcer of diabetes mellitus)	73
219	糖尿病性硬肿病(diabetic scleredema)	74
220	糖尿病性瘙痒症(diabetic pruritus)	74
221	糖尿病性黄瘤(diabetic xanthomas)	75

222	胰岛素抵抗糖尿病性黑棘皮病 (insulin resistance diabetes and acanthosis nigricans)	76
223	糖尿病性播散性环状肉芽肿 (disseminated granuloma annulare of diabetes mellitus)	76
224	基勒病(Kyrle disease)	77
225	睑黄瘤(xanthelasma)	77
226	结节性黄瘤(xanthoma tuberosum)	78
227	腱黄瘤(xanthoma tendinosum)	78
228	发疹性黄瘤(eruptive xanthoma)	79
229	播散性黄瘤病(xanthoma disseminatum)	79
230	高脂蛋白血症(hyperlipoproteinemia)	80
231	肥胖病伴发黑棘皮病 (acanthosis nigricans associated with obesity)	81
232	弥漫性躯体性血管角皮瘤 (angiokeratoma corporis diffusum)	81
233	胡萝卜素性黄皮病(carotenosis)	82
234	痛风(gout)	82
235	卟啉病(porphyrria)	82
236	红细胞生成性原卟啉病 (erythropoietic protoporphyria)	83
237	原发性系统性淀粉样变性 (primary systemic amyloidosis)	84
238	斑疹性淀粉样变性(macular amyloidosis)	84
239	苔藓样淀粉样变性(lichen amyloidosis)	85
240	结节性淀粉样变性(nodular amyloidosis)	85
241	皮肤异色症样淀粉样变性 (poikiloderma like cutaneous amyloidosis)	86
242	皮肤钙质沉着症(calcinosis cutis)	86
243	巨人症和肢端肥大症 (gigantism and acromegaly)	87
244	库欣综合征(Cushing syndrome)	87
245	阿狄森病(Addison disease)	88
246	黏液性水肿(myxedema)	88
247	黏液水肿性苔藓(lichen myxedematosus)	89
248	甲状腺功能亢进(hyperthyroidism)	89
249	胫前黏液性水肿(pretibial myxedema)	90

250 指趾端黏液囊肿(digital mucous cyst)90

第6章 心血管系统疾病、血管炎、小腿溃疡 (cardiovascular, vasculitis and ulcer of the leg)

- 251 心力衰竭(heart failure)92
- 252 法洛四联症(tetralogy of Fallot)92
- 253 QT间期延长(QT prolongation)92
- 254 梅毒性主动脉瘤(syphilitic aneurysms)93
- 255 假性卡波西肉瘤(pseudo-Kaposi sarcoma)93
- 256 网状青斑(livedo reticularis)94
- 257 青斑样血管炎(livedoid vasculitis)94
- 258 结节性脉管炎(nodular vasculitis)95
- 259 皮肤小血管性血管炎
(cutaneous small vessel vasculitis, CSVV)95
- 260 变应性皮肤血管炎
(allergic cutaneous vasculitis)96
- 261 皮肤过敏性血管炎
(vasculitis allergica cutis)96
- 262 白细胞碎裂性血管炎
(leukocytoclastic vasculitis)97
- 263 荨麻疹性血管炎(urticarial vasculitis)97
- 264 急性发热性嗜中性皮病
(acute febrile neutrophilic dermatosis)98
- 265 静脉曲张, 淤滞性皮炎
(varicose veins and stasis dermatitis)99
- 266 淋巴水肿(lymphedema)99
- 267 遗传性淋巴水肿(hereditary lymphedema) ... 100
- 268 毛细血管扩张症(telangiectasia) 100
- 269 红斑肢痛症(erythromelalgia) 101
- 270 匍行性血管瘤(angioloma serpiginosum) 101
- 271 雷诺病(Raynaud disease) 102
- 272 血管痉挛性假性白斑
(pseudoleukoderma angiospasticum) 102
- 273 贫血痣(nevus anaemicus) 103
- 274 掌红斑(erythema palmare) 103
- 275 先天性掌红斑

(hereditary erythema palmare) 103

- 276 持久性隆起性红斑
(erythema elevatum diutinum) 104
- 277 结节性多动脉炎(polyarteritis nodosa) 104
- 278 急性苔藓痘疮样糠疹
(pytiriasis lichenoides et varioliformis acuta,
PLEVA) 105
- 279 慢性苔藓样糠疹
(pityriasis lichenoides chronica) 105

第7章 呼吸系统疾病 (pulmonary disorders)

- 280 结节病(sarcoidosis) 107
- 281 慢性阻塞性肺病
(chronic obstructive pulmonary disease) 107
- 282 皮炎伴发成人呼吸窘迫综合征
(dermatomyositis associated adult respiratory
distress syndrome, ADRS) 108
- 283 卡氏肺囊虫性肺炎
(pneumocystis carinii pneumonia) 108
- 284 艾滋病伴发肺部隐球菌病
(AIDS associated pulmonary cryptococcosis) ... 109
- 285 隐孢子虫病性肺炎
(cryptosporidiosis pneumonia) 109
- 286 艾滋病伴发肺结核
(AIDS associated pulmonary tuberculosis) 110

第8章 消化道疾病 (gastrointestinal disorders)

- 287 黄疸(jaundice) 111
- 288 坏疽性脓皮病(pyoderma gangrenosum) 111
- 289 蓝色橡皮疱样痣
(blue rubber bleb nevus, BRBN) 112
- 290 克罗恩病(Crohn disease) 112

- 291 肝硬化毛细血管扩张
(telangiectasia of cirrhosis)..... 112
- 292 肝硬化掌红斑(palmar erythema of cirrhosis)··· 113
- 293 恶性萎缩性丘疹病
(malignant atrophic papulosis)..... 113
- 294 眼-口-生殖器综合征
(Oculo-oral-genital syndrome,
Behcet's syndrome) 114
- 295 肝病引发黄褐斑
(liver disease induced chloasma)..... 115

第9章 妇产科疾病与皮肤病 (gynecotokology and skin manifestations)

- 296 急性女阴溃疡(ulcer vulvae acutum)..... 116
- 297 疱疹样脓疱病(impetigo herpetiformis) 116
- 298 硬化萎缩性苔藓
(lichen sclerosus et atrophicus LSA) 117
- 299 慢性女阴营养不良
(chronic vulvar dystrophy) 117
- 300 更年期综合征(climacterium syndrome) 118
- 301 绒毛状小阴唇(villous small labia) 118
- 302 女阴干枯症(kraurosis vulvae) 119
- 303 念珠菌性女阴阴道炎
(vulvovagina candidiasis) 119
- 304 妊娠瘙痒性荨麻疹性丘疹与斑块
(pruritus urticarial papules and plaques of
pregnancy, PUPPP)..... 120
- 305 妊娠疱疹(herpes gestationis)..... 120
- 306 妊娠痒疹(prurigo gestationis)..... 120
- 307 妊娠皮炎(dermatitis gestationis)..... 121
- 308 妊娠纹(striae gravidarum) 121
- 309 梅毒(syphilis) 122
- 310 生殖器疱疹(genital herpes) 122
- 311 尖锐湿疣(condyloma acuminata) 122
- 312 淋病(gonorrhea) 123
- 313 非淋菌性尿道炎(nongonococcal urethritis)··· 123

第10章 免疫风湿性疾病 (immunorheumatic diseases)

- 314 系统性红斑狼疮
(systemic lupus erythematosus, SLE) 124
- 315 亚急性皮肤红斑狼疮
(subcutaneous cutaneous lupus
erythematosus, SCLE)..... 124
- 316 盘状红斑狼疮
(discoid lupus erythematosus, DLE)..... 125
- 317 皮肌炎(dermatomyositis, DM) 125
- 318 无肌炎性皮肌炎
(amyositic dermatomyositis, ADM) 126
- 319 进行性系统性硬皮病
(progressive systemic scleroderma, PSS) 127
- 320 肢端性硬皮病(acroscleroderma) 127
- 321 局限性硬皮病(localized scleroderma) 128
- 322 线状硬皮病(linear scleroderma) 128
- 323 混合结缔组织病
(mixed connective tissue disease, MCTD) 129
- 324 重叠结缔组织病
(overlaped connective tissue disease, OCTD)··· 129
- 325 嗜酸性筋膜炎(eosinophilic fasciitis) 130
- 326 类风湿关节炎(rheumatoid arthritis) 130
- 327 银屑病性关节炎(psoriatic arthritis) 130

第11章 自身免疫性大疱病 (autoimmunobullous diseases)

- 328 寻常性天疱疮(pemphigus vulgaris) 132
- 329 增殖性天疱疮(pemphigus vegetans) 132
- 330 红斑性天疱疮(pemphigus erythematosus) ··· 133
- 331 落叶性天疱疮(pemphigus foliaceus) 133
- 332 大疱性类天疱疮(bolous pemphigoid, BP) ··· 134
- 333 疱疹样皮炎(dermatitis herpetiformis, DH)..... 134
- 334 疱疹样天疱疮(pemphigus herpetiformis)..... 135
- 335 获得性大疱性表皮松解症

	(epidermolysis bullosa acquisita, EBA)	135
336	良性黏膜类天疱疮 (benign mucosal pemphigoid)	136
337	角层下脓疱性皮炎 (subcorneal pustular dermatosis)	136
338	嗜酸性脓疱性毛囊炎 (eosinophilic pustular folliculitis)	137

第12章 血液系统疾病与皮肤病 (hematology and skin diseases)

339	贫血(anemia)	138
340	过敏性紫癜(allergic purpura)	138
341	血小板减少性紫癜 (thrombocytopenic purpura)	139
342	冷球蛋白血症(cryoglobulinemia)	139
343	暴发性紫癜(purpura fulminans)	140
344	冷球蛋白血症性股臀皮肤损害 (cryoglobulinemia associated with femoro-gluteal cutaneous lesions)	140
345	先天性毛细血管扩张性大理石样皮肤 (cutis marmorata telangiectatica congenita) ...	141
346	进行性色素性皮肤病 (progressive pigmentary dermatosis)	141
347	毛细血管扩张性环状紫癜 (purpura annularis telangiectodes)	141
348	色素性紫癜性苔藓样皮炎 (pigmented purpuric lichenoid dermatitis)	142
349	继发性系统性淀粉样变性 (secondary systemic amyloidosis)	142

第13章 神经精神系统疾病与皮肤病 (skin manifestetion in neuro-psychic system diseases)

350	神经性皮炎(neurodermatitis)	144
-----	------------------------------	-----

351	人为皮炎(factitious dermatitis)	144
352	拔毛癖(trichotillomania)	145
353	结节性痒疹(prurigo nodularis)	145
354	神经纤维瘤病(neurofibromatosis)	146
355	结节性硬化症(tuberculous sclerosis)	146
356	脑三叉神经血管瘤病 (encephalotrigeminal angiomas)	147
357	共济失调毛细血管扩张症 (ataxia telangiectasia)	148
358	脊髓痨(tabes dorsalis)	149
359	带状疱疹后遗神经痛 (postherpetic neuralgia, PHN)	149
360	腰骶部多毛症(lumbosacral hypertrichosis) ...	149
361	色素失禁症(incontinentia pigmenti)	150
362	无色素性色素失禁症 (incontinentia pigmenti achromians)	150
363	皮肤垢着病 (cutaneous dirt adherent disease)	151

第14章 遗传性皮肤病 (genodermatoses)

364	先天性角化不良(dyskeratosis congenita) ...	152
365	显性遗传寻常性鱼鳞病 (dominant ichthyosis vulgaris)	152
366	性联遗传鱼鳞病 (sex-linked ichthyosis vulgaris)	153
367	先天性非大疱性鱼鳞病样红皮病 (nonbullous congenital ichthyosiforme erythroderma)	153
368	层板状鱼鳞病(lamellar ichthyosis)	154
369	豪猪状鱼鳞病(ichthyosis hystrix)	154
370	表皮松解性角化过度型鱼鳞病 (epidermolytic hyperkeratotic ichthyosis)	155
371	掌跖角化病(palmoplantal keratoderma)	156
372	斑点状皮肤角化病 (punctate keratoderma)	156

- 373 局限性跖掌角化病
(circumscribed palmoplantar keratoderma) 157
- 374 残毁性皮肤角化病
(mutilating keratoderma) 157
- 375 可变性红斑角皮病
(erythrokeratoderma variabilis) 158
- 376 进行性对称性红斑角化病
(progressive symmetric erythrokeratoderma) ... 158
- 377 单纯性大疱性表皮松解症
(epidermolysis bullosa simplex) 159
- 378 显性遗传营养不良性大疱性表皮松解症
(dominant dystrophic epidermolysis bullosa) ... 160
- 379 白色丘疹样型大疱性表皮松解症
(albopapular epidermolysis bullosa Pasini) 160
- 380 隐性遗传营养不良性大疱性表皮松解症
(recessive dystrophic epidermolysis bullosa) ... 161
- 381 致死性大疱性表皮松解症
(epidermolysis bullosa letalis) 161
- 382 家族性慢性良性天疱疮
(familial benign chronic pemphigus) 162
- 383 肢端早老症(acrogeria) 162
- 384 遗传性出血性毛细血管扩张症
(hereditary hemorrhagic telangiectasia) 163
- 385 家族性多发性脂肪瘤病
(familial multiple lipomatosis) 163
- 386 遗传性血管性水肿
(hereditary angioedema) 164
- 387 毛囊角化病(keratosis follicularis) 164
- 393 念珠菌性甲沟炎(candidal paronychia) 168
- 394 婴儿泛发性皮肤念珠菌病
(infant generalized cutaneous candidiasis) 168
- 395 儿童甲真菌病(onychomycosis of childhood) ... 169
- 396 儿童20甲营养不良
(twenty nail dystrophy of childhood) 169
- 397 儿童疥疮(scabies in childhood) 169
- 398 新生儿梅毒(neonatorum syphilis) 170
- 399 幼儿淋病(gonorrhea childhood) 171
- 400 儿童寻常狼疮(lupus vulgaris in childhood) ... 171
- 401 婴儿坏疽性皮炎
(dermatitis gangrenosa infantum) 172
- 402 新生儿毒性红斑
(toxic erythema of neonatorum) 172
- 403 儿童着色真菌病
(chromoblastomycosis of childhood) 173
- 404 湿疹(eczema) 173
- 405 药物性皮炎(dermatitis medicamentosa) 173
- 406 丘疹性荨麻疹(urticaria papulosa) 174
- 407 多形红斑(erythema multiforme) 175
- 408 银屑病(psoriasis) 175
- 409 硬化萎缩性苔藓
(lichen sclerosis et atrophicus) 175
- 410 儿童线状IgA大疱性皮肤病
(linear IgA bullous dermatosis of childhood) ... 176
- 411 幼儿类天疱疮(juvenile pemphigoid) 176
- 412 幼年疱疹样皮炎
(juvenile dermatitis herpetiformis) 177
- 413 儿童皮肌炎(childhood dermatomyositis) 177
- 414 儿童硬皮病(childhood scleroderma) 178
- 415 婴儿脂溢性皮炎
(infantile seborrheic dermatitis) 178
- 416 白色糠疹(pityriasis alba) 179
- 417 弥漫性白色糠疹(extensive pityriasis alba) ... 179
- 418 寻常痤疮(acne vulgaris) 180
- 419 蜘蛛痣(spider nevus) 180
- 420 肠病性肢端皮炎
(acrodermatitis enteropathica) 180

第15章 儿童皮肤病 (pediatric skin diseases)

- 388 脓疱病(impetigo) 166
- 389 婴儿玫瑰疹(reseda infantum) 166
- 390 传染性软疣(molluscum contagiosum) 166
- 391 擦烂(intertrigo) 167
- 392 尿布皮炎(napkin dermatitis) 167

第16章 变态反应疾病 (allergic diseases)

421	特应性皮炎(atopic dermatitis)	182
422	接触性皮炎(contact dermatitis)	182
423	家庭主妇皮炎(housewife dermatitis)	183
424	慢性手部皮炎(chronic hand dermatitis)	183
425	系统性接触性皮炎 (systemic contact dermatitis)	184
426	化妆品皮炎(cosmetic dermatitis)	184
427	染发皮炎(hair dye dermatitis)	185
428	食物变态反应(food allergy)	185
429	植物日光性皮炎(phytophotodermatitis)	185
430	面部皮炎(facial dermatitis)	186
431	荨麻疹与血管性水肿 (urticaria and angioedema)	186
432	皮肤划痕症(dermographism)	187
433	腹型荨麻疹(abdominal urticaria)	187
434	寒冷性荨麻疹(cold urticaria)	188
435	胆碱能性荨麻疹(cholinergic urticaria)	188
436	日光性荨麻疹(solar urticaria)	189

第17章 药物不良反应的皮肤表现 (adverse drug reactions, ADR)

445	紫癜样药疹(purpura like drug eruption)	193
446	血清病样反应(serum sickness reaction)	194
447	湿疹样药疹(eczema like drug eruption)	194
448	红斑狼疮样综合征(SLE like syndrome)	195
449	变应性血管炎样反应 (allergic vasculitis like reaction)	195
450	苔藓样药疹(lichenoid eruption)	196
451	玫瑰糠疹样药疹 (pityriasis rosea like drug eruption)	196
452	痤疮样药疹(acneiform eruption)	197
453	色素性反应(skin pigmentation)	197
454	阿弗他性口炎(oral aphthosis)	198
455	碘疹和溴疹(iododerma and bromoderma)	198
456	多毛症(hypertrichosis)	198
457	药物性脱发(drug induced alopecia)	199
458	中毒性表皮坏死松解症型药疹 (toxic epidermal necrolysis)	199
459	剥脱性皮炎(exfoliative dermatitis)	200
460	急性泛发性发疹性脓疱病 (acute generalized exanthematous pustulosis, AGEP)	200
461	低分子右旋糖酐反应 (low molecular dextran reaction)	201
462	糖皮质激素性库欣综合征 (Cushing syndrome induced corticosteroid)	201
463	糖皮质激素局部注射性皮下组织萎缩 (subcutaneous atrophy caused by corticosteroid injection)	202
464	糖皮质激素性萎缩及萎缩纹 (steroids atrophy and striae)	202
465	糖皮质激素性毛细血管扩张 (steroids telangiectasia)	203
466	糖皮质激素性紫癜(steroids purpura)	203
467	糖皮质激素性酒渣鼻(steroids rosacea)	203
468	糖皮质激素性难辨认癣 (steroids tinea incognito)	204
469	糖皮质激素性口周皮炎 (steroids perioral dermatitis)	204

- 470 糖皮质激素依赖性皮炎
(steroids dependent dermatitis) 205
- 471 糖皮质激素性接触性皮炎
(steroids contact dermatitis) 205
- 472 维甲酸类皮炎(retinoids dermatitis) 205
- 473 急性移植物抗宿主病
(acute graft versus host disease) 206
- 474 慢性移植物抗宿主病
(chronic graft versus host diseases) 206
- 475 四环素引起甲分离症
(onycholysis induced tetracycline) 207
- 476 糖皮质激素性股骨头无菌性坏死
(steroids induced aseptic necrosis of
head of femur) 207

第18章 红皮病 (erythroderma)

- 477 潮红综合征(flushing syndrome) 208
- 478 持久性斑疹性毛细血管扩张
(telangiectasia macularis eruption
perstans, TMEP) 208
- 479 肥大细胞增多症组胺性休克综合征
(histamine shock syndrome of mastocytosis) ... 208
- 480 湿疹性红皮病(erythrodermic eczema) 209
- 481 银屑病性红皮病
(erythrodermic psoriasis) 210
- 482 毛发红糠疹性红皮病
(erythrodermic pityriasis rubra pilaris) 210
- 483 药物性红皮病
(erythroderma of drug reactions) 211
- 484 鱼鳞病性红皮病
(erythroderma of ichthyosis) 211
- 485 结节病性红皮病
(erythrodermic sarcoidosis) 212
- 486 老年性红皮病(senile erythroderma) 212
- 487 塞扎里病(Sezary disease) 213

第19章 耳鼻咽喉眼科疾病与皮肤病 (otolaryngology, ophthalmology and skin diseases)

- 488 眼药水接触性皮炎(dermatitis of eye drops) ... 214
- 489 结膜炎(conjunctivitis) 214
- 490 真菌性角膜炎(mycotic keratitis) 214
- 491 疱疹性结角膜炎
(herpetic keratoconjunctivitis) 215
- 492 淋菌性结膜炎(gonococcal conjunctivitis)..... 215
- 493 炮弹爆炸致眼损害(eyes shell wound) 216
- 494 结节病眼损害(ocular lesion of sarcoidosis) ... 216
- 495 眼天疱疮(ocular pemphigus) 216
- 496 眼轮匝肌肌皮炎
(dermalomyositis of orbicular musculus eye) ... 217
- 497 眼睑松弛症(blepharochalasis) 217
- 498 弹性纤维假黄瘤
(pseudoxanthoma elasticum) 217
- 499 眼白化病(ocular albinism) 218
- 500 酒渣鼻(rosacea) 218
- 501 酒渣鼻致眼部病变
(rosacea induced eyes lesions) 219
- 502 鼻红粒病(granulosis rubra nasi)..... 219
- 503 马鞍鼻(saddle nose) 220
- 504 耳轮部纤维瘤(auricle fibroma) 220
- 505 耳部角化棘皮瘤(keratoacanthoma of the ear) ... 220
- 506 复发性多软骨炎(relapsing polychondritis) ... 221
- 507 耳垂过敏性皮炎(ear lobe allergic dermatitis) ... 221

第20章 口腔科疾病与皮肤病 (stomatology and skin diseases)

- 508 皮脂腺异位症(ectopic sebaceous gland) ... 222
- 509 慢性唇炎(chronic cheilitis) 222
- 510 光化性唇炎(actinic cheilitis) 222
- 511 肉芽肿性唇炎(granulomatous cheilitis) 223
- 512 接触过敏性唇炎(contact allergic cheilitis) ... 223

513	药物性唇炎和口炎 (drugs cheilitis and stomatitis)	223
514	唇多形红斑(erythema multiformis of the lip) ...	224
515	唇扁平苔藓(lichen planus of the lip)	224
516	唇红斑狼疮(lupus erythematosus of the lip) ...	224
517	口唇美容病(cosmetic diseases of the lip)	225
518	口天疱疮(pemphigus of the mouth)	225
519	副肿瘤性天疱疮 (paraneoplastic pemphigus)	226
520	唇淀粉样变性(amyloidosis of the lip)	226
521	血管瘤(hemangioma)	226
522	复发性阿弗他性口炎 (recurrent aphthous)	227
523	黏膜白斑(leukoplakia)	227
524	地图舌(geographic tongue)	228
525	沟纹舌(fissured tongue)	228
526	光滑萎缩舌(smooth atrophic tongue)	229
527	糙皮病性舌炎(glossitis of pellagra)	229
528	巨舌症(macroglossia)	229
529	黑毛舌(black hairy tongue)	230
530	口腔毛状黏膜白斑(oral hairy leukoplakia) ...	230
531	口腔念珠菌病(oral candidiasis)	230
532	舌恶性黑棘皮病 (malignant acanthosis nigricans of the tongue)	231

第21章 老年性皮肤病 (geriatric dermatology)

533	老年性皮肤瘙痒症(senile pruritus)	232
534	老年性皮肤萎缩(senile cutaneous atrophy) ...	232
535	项部菱形皮肤(cutis rhomboidalis nuchae) ...	232
536	对耳轮弹性组织结节 (elastotic nodule of antihelix)	233
537	群集性眶周粉刺 (grouped periorbital comedones)	233
538	老年斑(senile spot)	233

539	老年性点状白斑 (senile punctate leukoderma)	234
540	老年性雀斑样痣(senile lentigo)	234
541	老年性紫癜(senile purpura)	235
542	老年性血管瘤(senile angioma)	235
543	静脉湖(venous lake)	235
544	阴囊血管角皮瘤 (angiokeratoma of the scrotum)	235
545	光化性角化病(actinic keratosis)	236
546	软纤维瘤(acrochordon)	236
547	老年性神经纤维瘤(senile neurofibroma) ...	236
548	老年性皮脂腺增生症 (senile sebaceous hyperplasia)	237
549	脂溢性角化病(seborrheic keratosis)	237
550	皮赘(skin tag)	238
551	老年性白发(poliosis senilis)	238
552	早老症(progeria)	238
553	唇黑素斑(labial melanotic macules)	239
554	鸡眼(clavus)	239
555	老年疣治疗前后 (seborrheic keratosis treatment before and after)	240

第22章 外科疾病与皮肤病 (surgery and skin diseases)

556	烧伤(burn)	241
557	肺毛霉菌病(pulmonary mucomycosis)	241
558	冻伤(frostbite)	241
559	甲下外生骨疣(subungual exostosis)	242
560	趾嵌甲(onychocryptosis)	242
561	包皮龟头炎(balanoposthitis)	242
562	阴茎化学灼伤 (chemical brush burn of penis)	243
563	阴茎中线囊肿(median raphe of the penis) ...	243
564	阴茎结核疹(tuberculid of the penis)	243
565	念珠菌性龟头炎(candidial balanitis)	244

566	梅毒(syphilis)	244
567	淋病(gonorrhea)	245
568	非淋菌性尿道炎 (nongonococcal urethritis, NGU)	245
569	尖锐湿疣(condyloma acuminata)	245
570	外痔(external hemorrhoid)	246
571	血栓闭塞性脉管炎(thromboangitis obliterans)	246
572	血栓性静脉炎(thrombophlebitis)	246
573	淋巴水肿(lymphedema)	247
574	慢性淤滞性皮炎(chronic stasis dermatitis)	247
575	脓疮(ecthyma)	248
576	慢性静脉性溃疡(chronic varicose ulcer)	248
577	动脉性溃疡(arterial ulcer)	248
578	创伤性溃疡(tramatic ulcer)	249
579	营养不良性溃疡(dystrophic ulcer)	249
580	镰状细胞贫血性溃疡 (sickle cell anemic ulcer)	249
581	分枝杆菌性溃疡(mycobacterial ulcer)	250
582	血管炎性溃疡(ulcer induced by vasculitis)	250
583	坏疽性脓皮病(pyoderma gangrenosa)	251
584	麻风性溃疡(lepromatous ulcer)	251
585	结核性溃疡(tuberculous ulcer)	251
586	神经病性足部溃疡 (neuropathic ulcer of the foot)	252
587	恶性溃疡(malignant ulcer)	252
588	褥疮(decubitus)	252
589	坏死性筋膜炎(necrotizing fasciitis)	253
590	大隐静脉冠状动脉旁路移植术 (coronary artery bypass grafting with saphenous vein)	253

第23章 癌前期疾病 (precarcinoma disorders)

591	黏膜白斑(leukoplakia)	254
592	硬化萎缩性苔藓 (lichen sclerosis et atrophicans, LSA)	254

593	疣状表皮发育不良 (epidermodysplasia verruciformis)	255
594	鲍恩病(Bowen disease)	255
595	凯拉增生性红斑(erythroplasia of Queyrat)	256
596	鲍恩样丘疹病(Bowenoid papulosis)	256
597	光化性唇炎(actinic cheilitis)	257
598	皮角(cutaneous horn)	257
599	汗孔角化病(porokeratosis)	257
600	副银屑病(parapsoriasis)	258
601	着色性干皮病 (xeroderma pigmentosa, XP)	258
602	皮肤平滑肌瘤(cutaneous leiomyoma)	259

第24章 恶性肿瘤皮肤表现 (skin sign of internal malignancy)

603	恶性黑棘皮病 (malignant acanthosis nigricans)	260
604	牛肚掌(掌型黑棘皮病)(tripe palms)	260
605	皮炎炎伴发恶性肿瘤 (malignant tumor with dermatomyositis)	261
606	莱泽-特雷拉综合征 (Leser-Trelat syndrome)	261
607	匍行性回状红斑(erythema gyratum repens)	262
608	胰高血糖素瘤-坏死松解游走性红斑 (glucagonoma-necrolytic migratory erythema, NME)	262
609	获得性鱼鳞病(acquired ichthyosis)	263
610	副肿瘤性天疱疮(paraneoplastic pemphigus)	263
611	恶性血液病与急性发热性嗜中性皮病 (Sweet disease)	263
612	硬化性黏液性水肿(scleromyxedema)	264
613	恶性肿瘤伴银屑病样损害 (malignant tumor and psoriasiform lesion)	264
614	多中心网状组织细胞增生症 (multiple reticulohistiocytosis)	265
615	皮肤瘙痒症(pruritus cutis)	265

616	毛发红糠疹(pityriasis rubra pilaris)	266
617	离心性环形红斑 (erythema annular centrifugum, EAC)	266

第25章 皮肤恶性肿瘤及淋巴瘤 (cutaneous malignant tumor and lymphoma)

618	鳞状细胞癌 (squamous cell carcinoma, SCC)	267
619	基底细胞癌(basal cell carcinoma, BCC)	267
620	恶性雀斑样痣(malignant lentigo)	268
621	梅克细胞癌(Merkel cell carcinoma)	268
622	皮肤霍奇金病 (cutaneous Hodgkin disease)	268
623	蕈样肉芽肿(granuloma fuhgoide, GF)	269
624	皮肤B细胞淋巴瘤 (cutaneous B cell lymphoma, CBCL)	269
625	鼻和鼻型NK/T细胞淋巴瘤 (nasal and nasal type NK/T cell lymphoma)	270
626	白血病(leukemia)	270
627	恶性黑素瘤(malignant melanoma)	270
628	卡波西肉瘤(Kaposi sarcoma)	271
629	隆凸性皮肤纤维肉瘤 (dermatofibrosarcoma protuberans)	271
630	乳房湿疹样癌 (eczematoid carcinoma of the breast)	272
631	乳房外湿疹样癌 (extramammary eczematoid carcinoma)	272
632	血管肉瘤(angiosarcoma)	272
633	胚胎性横纹肌肉瘤 (embryonic rhabdomyosarcoma)	273

第26章 皮肤转移癌 (metastatic carcinoma of the skin)

634	皮肤转移癌(metastatic carcinoma of the skin)...	274
635	乳腺癌皮肤转移	

	(skin metastatic from carcinoma of the breast)...	274
636	淋巴管肉瘤(lymphangiosarcoma)	274
637	鼻咽癌皮肤转移 (skin metastasis carcinoma from nasopharynx carcinoma)	275
638	喉癌皮肤转移 (skin metastasis from carcinoma of the larynx)...	275
639	胃癌皮肤转移 (skin metastasis carcinoma from carcinoma of the stomach)	275
640	肺癌皮肤转移 (skin metastasis carcinoma from lung carcinoma)	276
641	肾癌皮肤转移 (skin metastasis form carcinoma of the kidney)...	276
642	卵巢癌皮肤转移 (skin metastasis from carcinoma of the ovary)...	277
643	前列腺癌皮肤转移 (skin metastasis from carcinoma of the prostate)	277
644	膀胱癌皮肤转移 (skin metastasis from carcinoma of the bladder)...	277
645	直肠癌皮肤转移 (skin metastasis from carcinoma of the rectum)...	278
646	肝癌皮肤转移 (skin metastasis from carcinona of the liver) ...	278
647	黑素瘤皮肤转移 (skin metastasis from melanoma)	278

第27章 系统性疾病与皮肤附属器疾病 (systemic disease and skin appendages diseases)

648	面部播散性粟粒狼疮 (lupus miliaris disseminatus faciei)	280
649	斑秃(alopecia areata)	280
650	先天性脱发(congenital alopecia)	280
651	男性雄激素性脱发 (male androgenic alopecia)	281