局部解剖学题解

韩子玉

凌光烈

主编



人民卫生出版社

局部解剖学题解

主编 韩子玉 凌光烈

编者(以姓氏笔画为序)

王 竞	白青林	冯慎远	甘子明
许永照	关华忠	朱月霞	李效忠
李贵晨	邱经权	张宝琳	张桂芝
张富安	张魁亨	高秀来	凌光烈
莫楚屏	韩子玉	韩振奎	

人 民 卫 生 出 版 社

前 言

局部解剖学是基础医学与临床医学间的一门重要桥梁课，也可视为临床医学基础课，是高等医学院校的必修课。建国以来我国的医学教育事业已有巨大发展，但对局部解剖学的教学，无论是课程设置、学时分配、讲授与实习方法等，各校均有所不同。为提高局部解剖学的教学质量，完善教学环节，便于教师备课，促进学生学习，我们10所高等医学院校共同编写了这本《局部解剖学题解》。全书按头、颈、胸、腹、盆部与会阴、脊柱区、上肢、下肢共八章，每章均有六种题型的问题，即：①概念题；②填空题；③判断题；④问答题；⑤填图题；⑥多选题（A、B、C、K型题），共1572个题。每章问题之后，均有该章各题答案。如能正确掌握此“题解”各题，即可较好地达到局部解剖学教学大纲的要求。

我们诚挚地希望本书能对局部解剖学教学有所帮助，愿它能成为您的良师益友。请任课教师能指导学生结合教学进度，更好地使用“题解”，使其成为促进教学、检查学习情况的工具。

由于我们的水平所限，书中错误及不妥之处在所难免，敬请批评指正。

编 者

一九九一年二月

关于多选题A、B、C、K四种题型的说明

本“题解编”排了A、B、C、K四种类型的多选题，现将各型多选题的解题要点介绍如下：

一、A 型 题

为最佳选择题。每一道试题，均列有A、B、C、D、E五种备选答案，其中只有一个答案是完全正确的(最佳答案)，其余答案可能部分正确或完全不正确(干扰答案)。答题时只许选择一个完全正确的答案，选两个或两个以上答案者，视为无效。

二、B 型 题

为配伍选择题。A、B、C、D、E五个备选答案在前，一组(数道)试题在后。若干道试题共用这五个备选答案。每题只许选择一个正确答案，若选择两个或两个以上，则视为无效。每个备选答案可以同时被几道试题选中，亦可一次也不被选择。

三、C 型 题

为比较选择题。在A、B、C、D四个备选答案下面，是一组(数道)试题。应答时给每个试题配一个正确答案，即某试题只与备选答案A有关，就答A；如果只与备选答案B有关，即答B；如果与备选答案A、B都有关，则答C；若与备选答案A、B都无关，则答D。每个备选答案可以同时被几道试题选中，亦可一次不被选中。

四、K 型 题

为编码多项组合题。每一道试题下面都提供了①、②、③、④四个备选答案，答题时要把这四个备选答案按下列规定顺序，

组合成A、B、C、D、E五组答案。A代表①+②+③；B代表①+③；C代表②+④；D代表④；E代表①+②+③+④。每道试题只许选择A、B、C、D、E中的一个答案，选两个或两个以上者视为无效。

目 录

关于多选题A、B、C、K四种题型的说明	1
第一章 头部	1
一、概念题	1
二、填空题	1
三、判断题	2
四、问答题	3
五、填图题	3
六、多选题	6
A型题	6
B型题	8
C型题	9
K型题	9
头部题解	13
第二章 颈部	18
一、概念题	18
二、填空题	18
三、判断题	19
四、问答题	19
五、填图题	20
六、多选题	22
A型题	22
B型题	24
C型题	25
K型题	25
颈部题解	27
第三章 胸部	32
一、概念题	32
二、填空题	33

三、判断题	37
四、问答题	38
五、填图题	40
六、多选题	45
A型题	45
B型题	51
C型题	53
K型题	54
胸部题解	61
第四章 腹部	78
一、概念题	78
二、填空题	79
三、判断题	86
四、问答题	88
五、填图题	91
六、多选题	93
A型题	93
B型题	107
C型题	113
K型题	115
腹部题解	126
第五章 盆部与会阴	152
一、概念题	152
二、填空题	153
三、判断题	155
四、问答题	155
五、填图题	156
六、多选题	158
A型题	158
B型题	162
C型题	163
K型题	164
盆部与会阴题解	167

第六章 脊柱区	174
一、概念题	174
二、填空题	174
三、判断题	175
四、问答题	176
五、填图题	177
六、多选题	178
A型题	178
B型题	180
C型题	181
K型题	182
脊柱区题解	182
第七章 上肢	188
一、概念题	188
二、填空题	188
三、判断题	190
四、问答题	191
五、填图题	192
六、多选题	193
A型题	193
B型题	198
C型题	199
K型题	201
上肢题解	205
第八章 下肢	212
一、概念题	212
二、填空题	212
三、判断题	214
四、问答题	214
五、填图题	217
六、多选题	218
A型题	218
B型题	233

C型题.....	235
K型题.....	238
下肢题解	247

第一章 头 部

一、概 念 题

- 1-1 翼点
- 1-2 颅顶部“危险区”
- 1-3 面部“危险三角”
- 1-4 板障静脉
- 1-5 导血管
- 1-6 翼静脉丛
- 1-7 腮腺床
- 1-8 硬脑膜静脉窦
- 1-9 帽状腱膜
- 1-10 海绵窦综合征

二、填 空 题

- 1-11 额、顶、枕区软组织的层次结构由浅入深分为 ①、②、③、④ 和 ⑤ 五层。
- 1-12 颞区软组织由浅入深分为 ①、②、③、④、⑤ 和 ⑥ 六层。
- 1-13 颧弓下缘与下颌切迹之间的半月形中点为咬肌神经封闭及 ① 和 ② 阻滞麻醉的进针点。
- 1-14 海绵窦内紧贴外侧壁通过的结构，自上而下有 ①、②，三叉神经的 ③ 与 ④。在近窦的内侧壁有 ⑤ 及其外侧的 ⑥。
- 1-15 支配面部表情肌的神经是 ① 自 ② 出颅，转向前穿 ③ 后呈放射状分出 ④、⑤、⑥ ⑦ 和 ⑧。
- 1-16 乳突根治术时，需注意勿损伤 ① 和 ②。
- 1-17 硬脑膜中动脉起自 ① 的第一段，经 ② 深面垂直上

行穿 ③ 入颅后,于颞鳞前部内面的沟中,分成前后两支供应 ④ ,粗大的前支向上行经 ⑤ ,且多行于骨性管中,当此部因受暴力骨折时,前支血管常易断裂出血导致 ⑥ ,除压迫 ⑦ 的脑组织,而出现 ⑧ 面部、肢体瘫痪症状外,随着 ⑨ 增高,可继发 ⑩ 和 ⑪ ,危及生命。

1-18 当颅内压增高或小脑肿瘤时,小脑 ① 可被压迫而嵌入形成 ② 疝,因 ③ 生命中枢受压,故可危及生命。

1-19 面部主要由 ① 动脉的分支 ② 、 ③ 、 ④ 供血,此外还有 ⑤ (颈内动脉的分支)参加。面部浅层结构的动脉主要是 ⑥ 及其分支,咀嚼装置是由 ⑦ 供血。

1-20 面静脉经 ① ,眶内的 ② 和海绵窦相交通,借 ③ 与翼丛相连通。

三、判 断 题

1-21 关于腮腺管的描述下列哪些是正确的?

- ① 腮腺管起自腮腺深部前端
- ② 腮腺管起自浅部前缘的深面
- ③ 腮腺管紧贴颧弓下方前行
- ④ 横越咬肌表面至其前缘处转弯向内穿颊肌
- ⑤ 开口于上颌第二磨牙牙冠相对的颊粘膜处

1-22 关于翼丛的描述哪项是错误的?

- ① 翼丛位于颞下窝内、翼内、外肌和颞肌之间
- ② 凡与上颌动脉及其分支伴行的静脉均参与翼丛的构成
- ③ 翼丛静脉无瓣膜,静脉血可逆流
- ④ 翼丛与面静脉之间无交通支,向后汇集成下颌后静脉
- ⑤ 翼丛借眼下静脉、卵圆孔静脉丛、破裂孔导血管与海绵窦连通

1-23 对三叉神经的叙述哪项是错误的?

- ① 它是混合性神经
- ② 有眼神经及上、下颌神经三大分支,前二者为感觉性神经
- ③ 运动支随下颌神经而行,支配表情肌

- ④ 感觉支主要司面部皮肤的感觉
- ⑤ 一侧周围性完全损伤，可出现同侧咀嚼肌瘫痪和萎缩

1-24 对腮腺鞘的叙述哪项是错误的？

- ① 腮腺鞘由颈深筋膜浅层构成
- ② 鞘与腺体结合紧密，并发出间隔伸入腺实质内，将腮腺分成许多小叶
- ③ 化脓性腮腺炎多为小叶性脓肿，切开排脓时，应注意引流各个脓腔
- ④ 鞘的浅层较深层薄弱，故腮腺化脓时，多向外破溃
- ⑤ 鞘之深、浅两层于腮腺前缘合为一层，并移行为咬肌筋膜

四、问 答 题

- 1-25 颅顶部软组织各层有何特点？
- 1-26 如何鉴别颅顶皮下、腱膜下和骨膜下血肿？
- 1-27 海绵窦的位置、内容安排及连属关系如何？
- 1-28 垂体的位置、毗邻及肿瘤时可能出现的压迫症状有哪些？

1-29 腮腺深份与哪些结构毗邻？为什么腮腺肿瘤很少波及颈内动脉及末四对脑神经（舌咽、迷走、副及舌下神经）？

1-30 腮腺炎或腮腺肿瘤时易累及哪些血管和神经？

五、填 图 题



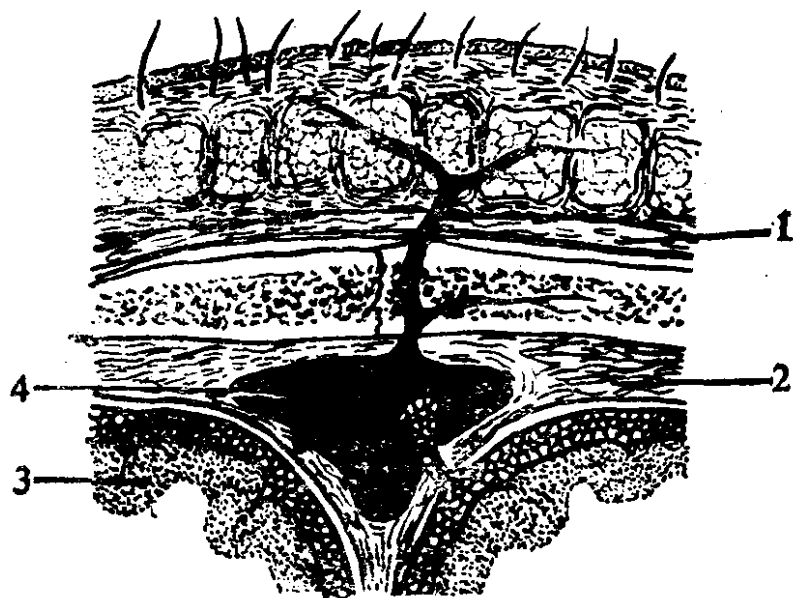

1-31 颅顶部额状面层次

1-32 颅顶部矢状面层次

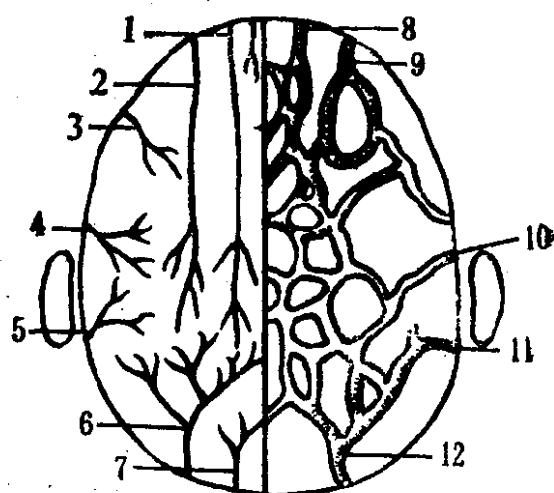

神经 动脉

1-33 颅顶部的血管、神经



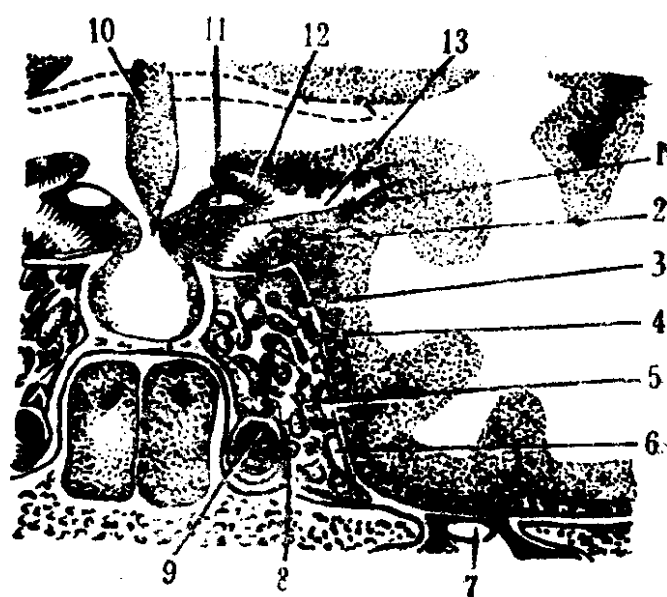

1-34 海绵窦



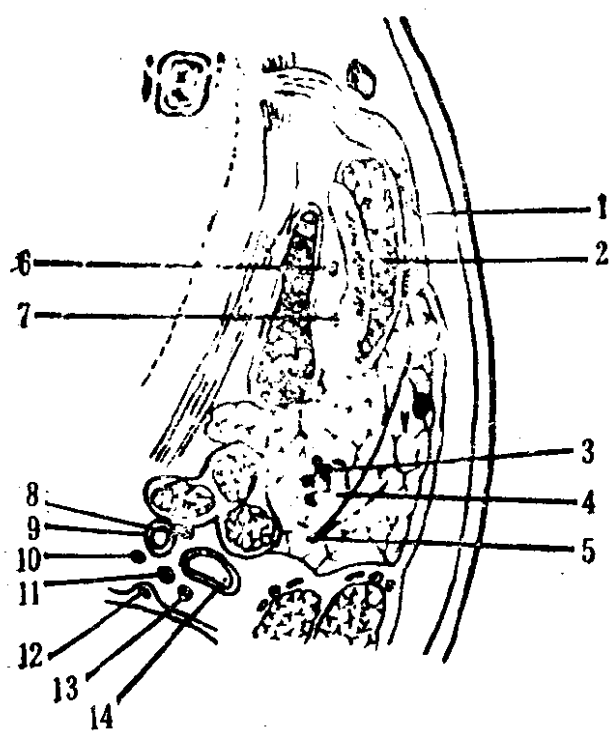

1-35 面部横断面



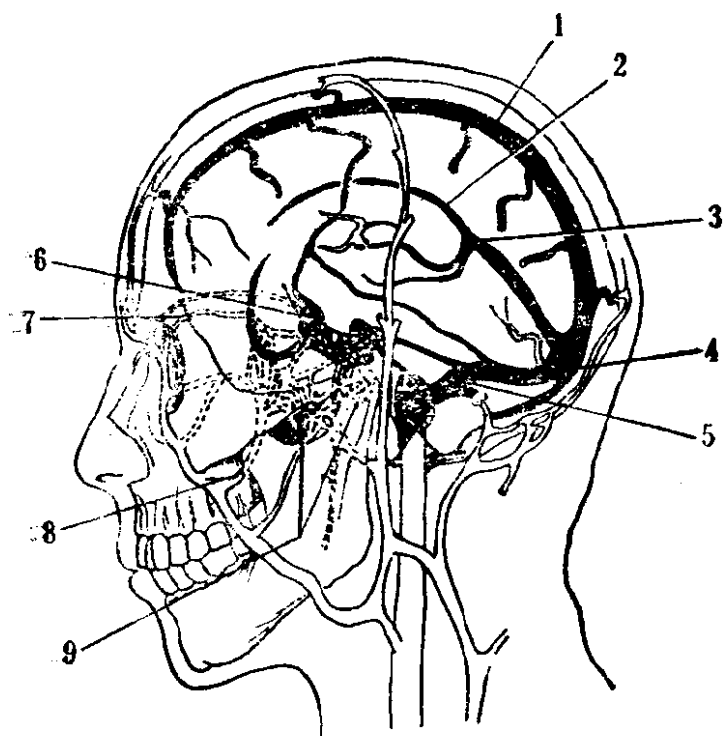

1-36 颅内、外静脉的交通



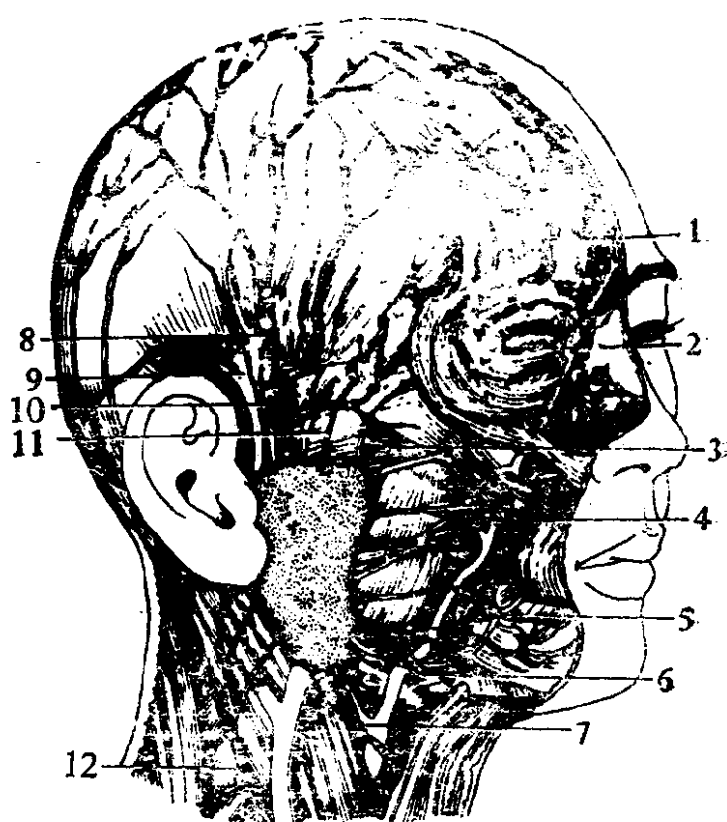

1-37 面部浅层结构



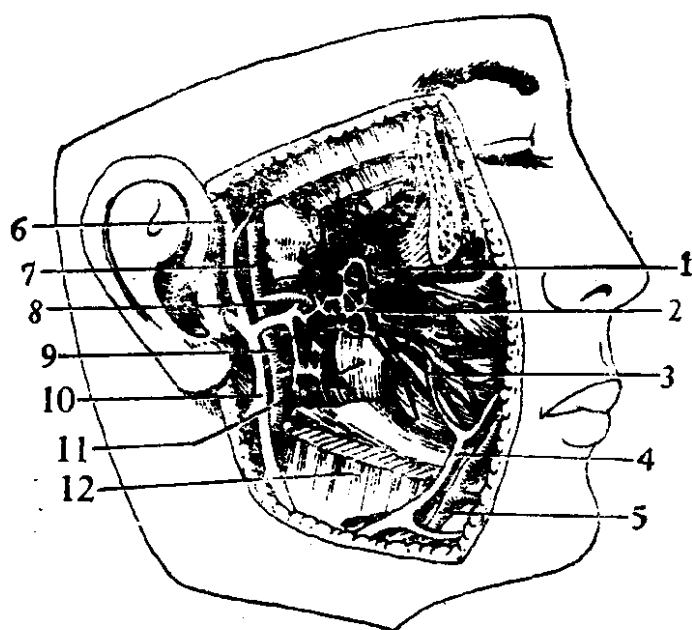

1-38 翼丛

六、多选题

A 型题

1-39 颅顶部软组织大面积撕裂伤(常因暴力牵拉头发所致)

多发生在哪一层?

- A 皮肤
- B 皮下组织
- C 帽状腱膜
- D 腱膜下疏松结缔组织
- E 颅骨外膜

1-40 面颊部灼痛伴阵发性口角痉挛是什么神经受激惹的表现?

- A 面神经
- B 三叉神经
- C 舌神经
- D 面神经颊支
- E 三叉神经上颌支

1-41 颅内最大的硬脑膜静脉窦是

- A 上矢状窦
- B 乙状窦
- C 海绵窦
- D 横窦
- E 直窦

1-42 成人颅顶骨最薄弱处是

- A 前囟点
- B 人字点
- C 翼点
- D 乳突部
- E 额鳞部

1-43 耳颞神经起自

- A 颈丛
- B 耳大神经
- C 面神经
- D 下颌神经后干
- E 下颌神经前干

1-44 小脑幕切迹疝时常易累及的脑神经是

- A 滑车神经
- B 动眼神经
- C 展神经
- D 上颌神经
- E 下颌神经

1-45 行经腮腺浅面的神经是

- A 面神经下颌缘支
- B 面神经颈支
- C 耳大神经
- D 耳颞神经
- E 面神经颊支

1-46 起自下颌神经又接受鼓索纤维的神经是

- A 下牙槽神经
- B 舌神经
- C 咬肌神经
- D 颊神经
- E 耳颞神经

B 型题

- A 圆孔
- B 卵圆孔
- C 棘孔
- D 眶上裂
- E 茎乳孔

1-47 眼神经通过

1-48 上颌神经通过

1-49 下颌神经穿经

1-50 硬脑膜中动脉穿行

1-51 面神经通过

1-52 第Ⅲ、Ⅳ、Ⅵ对脑神经通过

- A 皮下血肿