新编

局部解剖彩色图谱

韩子玉 曹郁琦 主编



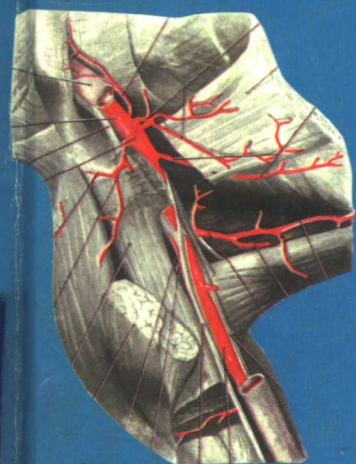

沈阳出版社

新编局部解剖彩色图谱

主编 韩子玉 曹郁琦

沈阳出版社

图书在版编目(CIP)数据

新编局部解剖彩色图谱/韩子玉,曹郁琦主编, - 沈阳
:沈阳出版社,1998 .2
ISBN 7-5441-0964-X

I . 新… II . ①韩… ②曹… III . 局部解剖学 - 图谱 IV
.R323-64

中国版本图书馆 CIP 数据核字(97)第 25457 号

沈阳出版社出版发行

(沈阳市沈河区南翰林路 10 号 邮政编码 110011)

沈阳新华印刷厂印刷

全国新华书店经销

开本:850×1168 毫米 1/32 字数:130 千字 印张:5.5

印数:1-10100 册

1998 年 2 月第 1 版

1998 年 2 月第 1 次印刷

责任编辑:傅 强

责任校对:寒 朝

封面设计:冯守哲

版式设计:丰 奇

定价: 35.00 元

主 编 韩子玉 曹郁琦

副主编 姜宗来 丁 卫 张风真 马兆龙

编 者 (以姓氏笔画为序)

丁 卫	马文彦	马兴为	马兆龙	毛延润	王连璞
王振宇	王唯折	田 力	卢 敏	刘瑞昌	朱元业
李云生	初国良	毕铁男	吴 樾	佟玉章	陈明玉
陈幽婷	张风真	孟凡东	贺业春	姜宗来	胡海涛
党瑞山	钟震亚	曹郁琦	韩 壮	韩子玉	鲍士忱

标本制作

马东亮	马建国	毛延润	王红梅	王志强	卢 雨
齐民权	刘仲韬	刘朝晖	刘瑞昌	刘编生	朱元业
李 伟	李八斤	李月英	李德荣	佟玉章	陈明玉
陈新林	陈幽婷	宋鹏龙	张 平	张治俊	张峰昌
段保国	战登高	程林发	赵顺西		

摄 影 邵 郢 景 旭

绘 图 李 春

前 言

在医学领域中,解剖图谱是学习形态学不可缺少的工具书,我们在教学与医疗实践中深切的体会到,编制与出版一部新颖、实用的局部解剖图谱,对医学生及临床工作者学习和掌握局部解剖学是非常必要的。

这部《新编局部解剖彩色图谱》是由中国医科大学、第二军医大学、徐州医学院、西安医科大学等院校承担局部解剖学教学的专业人员参照教学大纲,以少而精、方便实用为原则进行设计,并按人体部位由浅入深的展示结构,除正常结构外,还编排有解剖变异图。为体现真实感和增强读者的学习与使用效果,本图谱是以实物标本彩色拍照为主,并附有人工模拟绘图,便于读者加深对实物标本图片的理解。全书共有图 203 幅,能够满足医学生及临床工作者学习的需要,书后附有本书解剖名词中、英文对照,为医学生及医务工作者的学习提供方便。

由于时间仓促,水平有限,本图谱难免存在缺点和不足之处,诚望各位同道和读者批评指正,以便再版时修正。

编 者

1997 年 11 月

目 录

LIST OF ILLUSTRATIONS

图 1. 头颈部 外侧面 (1) The head and neck. Lateral aspect (1).....	1
图 2. 头颈部 外侧面 (2) The head and neck. Lateral aspect (2).....	2
图 3. 头颈部 外侧面 (3) The head and neck. Lateral aspect (3).....	3
图 4. 头颈部 外侧面 (4) The head and neck. Lateral aspect (4).....	4
图 5. 面部及颈部(1) The face and neck. (1).....	5
图 6. 面部及颈部(2) The face and neck. (2).....	6
图 7. 头颈部 矢状断面 (1) Sagittal section of the head and neck (1)	7
图 8. 头颈部 矢状断面 (2) Sagittal section of the head and neck (2)	8
图 9. 头颈部 矢状断面 (3) Sagittal section of the head and neck (3)	9
图 10. 颅盖层次 额状断面 The layers of the calvaria. Coronal section.....	10
图 11. 头部 (1) The head (1).....	10
图 12. 头部 (2) The head (2).....	11
图 13. 脑膜中动脉的体表投影 Surface projection of the middle meningeal artery	11
图 14. 颅底与脑神经根 The base of skull and roots of the cranial nerves.	12
图 15. 颅内、外静脉的交通 Connection of the intracranial and extracranial veins	13
图 16. 颈部的分区 Regions of the neck	14
图 17. 颈部 前面 (1) The neck. Anterior aspect (1)	14
图 18. 颈部 前面 (2) The neck. Anterior aspect (2)	15
图 19. 颈部血管、神经的体表投影 Surface projection of the blood vessels and nerves of the neck	15
图 20. 颈部 前面 (3) The neck. Anterior aspect (3).....	16
图 21. 颈部 前面 (4) The neck. Anterior aspect (3).....	16
图 22. 颈部 前面 (5) The neck. Anterior aspect (5).....	17
图 23. 颈部淋巴管和淋巴结 The lymph vessels and lymph nodes of the neck	17
图 24. 颈部 前面 (6) The neck. Anterior aspect (6).....	18
图 25. 颈部 后面 The neck. Posterior aspect	19

图 26. 头颈部 冠状断面 (1) Coronal section of the head and neck (1)	20
图 27. 头颈部 冠状断面 (2) Coronal section of the head and neck (2)	20
图 28. 头颈部 冠状断面 (3) Coronal section of the head and neck (3)	21
图 29. 胸部标志线 The lines of orientation on the thoracic wall	22
图 30. 胸腹壁 (1) The thoracic and abdominal wall (1)	23
图 31. 胸腹壁 (2) The thoracic and abdominal wall (2)	24
图 32. 女性乳房 矢状断面 The mamma of the female. Sagittal section	25
图 33. 乳腺的淋巴引流 Lymphatic drainage of the mammary gland	25
图 34. 胸壁层次及胸膜腔穿刺部位 The layers of the thoracic wall and puncture of the thoracic pleural cavity	26
图 35. 胸腔器官 (1) The organs in the thoracic cavity (1)	27
图 36. 肺与胸膜的体表投影 Surface projection of the lungs and pleura	28
图 37. 胸腔器官 (2) The organs in the thoracic cavity (2)	29
图 38. 胸腔器官 (3) The organs in the thoracic cavity (3)	30
图 39. 胸腔器官 (4) The organs in the thoracic cavity (4)	31
图 40. 胸腔器官 (5) The organs in the thoracic cavity (5)	32
图 41. 膈的裂孔与椎骨的对应关系 Relation of the hiatus of the diaphragm to the vertebrae	32
图 42. 纵隔的分区 Division of the mediastinum	33
图 43. 后纵隔 The posterior mediastinum	33
图 44. 纵隔 左面观 The mediastinum. Left view	34
图 45. 纵隔 右面观 The mediastinum. Right view	35
图 46. 心的外形及血管 前面 The shape and blood vessels of the heart. Anterior aspect	36
图 47. 心的外形及血管 后面 The shape and blood vessels of the heart. Posterior aspect	37
图 48. 右心房与右心室内腔 Interior of the right atrium and ventricle	38
图 49. 左心室内腔 Interior of the left ventricle	38
图 50. 房间隔与室间隔 The interatrial and interventricular septum	39
图 51. 心室底 The base of the ventricles	39
图 52. 心冠状动脉铸型 A corrosion cast of the coronary arteries of the heart	40

图 53. 支气管树 前面 The bronchial tree. Anterior aspect	41
图 54. 支气管树 后面 The bronchial tree. Posterior aspect	42
图 55. 腹股沟区 (1) The inguinal region (1)	43
图 56. 腹股沟区 (2) The inguinal region (2)	43
图 57. 腹股沟区 (3) The inguinal region (3)	44
图 58. 腹股沟区 女 The inguinal region. Female	44
图 59. 腹上区 (1) The epigastric region (1)	45
图 60. 腹上区 (2) The epigastric region (2)	45
图 61. 腹上区 (3) The epigastric region (3)	46
图 62. 膈下间隙 The subphrenic spaces	46
图 63. 肝的分叶、分段 膈面 The lobers and segments of the liver. Diaphragmatic surface	47
图 64. 肝的分叶、分段 脏面 The lobers and segments of the liver. Visceral surface	47
图 65. 肝的分叶、分段铸型 膈面 A corrosion cast of the hepatic lobes and segments. Diaphragmatic surface	48
图 66. 肝的分叶、分段铸型 脏面 A corrosion cast of the hepatic lobes and segments. Visceral surface	48
图 67. 肝门静脉在肝内的分支 膈面 The branches of the hepatic portal vein in the liver. Diaphragmatic surface	49
图 68. 肝门静脉在肝内的分支 脏面 The branches of the hepatic portal vein in the liver. Visceral surface	49
图 69. 肝内 Glisson 系统铸型 膈面 A corrosion cast of intrahepatic Glisson system. Diaphragmatic surface	50
图 70. 第一肝门 1st porta hepatis	50
图 71. 第二肝门 2nd porta hepatis	51
图 72. 第三肝门 3rd porta hepatis	51
图 73. 肝总动脉起点变异 Original variation of the common hepatic artery	52
图 74. 胆囊动脉起点变异 (1) Original variation of the cystic artery (1)	52
图 75. 胆囊动脉起点变异 (2) Original variation of the cystic artery (2)	53
图 76. 胆囊动脉起点变异 (3) Original variation of the cystic artery (3)	53

图 77. 胃的动脉 前面	The arteries of the stomach. Anterior aspect	54
图 78. 胃的动脉 后面	The arteries of the stomach. Posterior aspect	54
图 79. 胃迷走神经 前面	The vagus nerve of the stomach. Anterior aspect	55
图 80. 胃迷走神经 后面	The vagus nerve of the stomach. Posterior aspect	55
图 81. 胃迷走神经 双前干	The vagus nerve of the stomach. Double anterior trunks	56
图 82. 迷走神经胃前支缺如	Absence of the anterior gastric branch of the vagus nerve	56
图 83. 迷走神经胃后支缺如	Absence of the posterior gastric branch of the vagus nerve	57
图 84. 胃的淋巴结	The lymph nodes of the stomach	57
图 85. 胰的毗邻 (1)	Relations of the pancreas (1)	58
图 86. 胰的毗邻 (2)	Relations of the pancreas (2)	58
图 87. 胰的动脉铸型	A corrosion cast of the arteries of the pancreas	59
图 88. 胰管铸型 (1)	A corrosion cast of the pancreatic duct (1)	59
图 89. 胰管铸型 (2)	A corrosion cast of the pancreatic duct (2)	60
图 90. 胰管铸型 (3)	A corrosion cast of the pancreatic duct (3)	60
图 91. 胰管铸型 (4)	A corrosion cast of the pancreatic duct (4)	61
图 92. 胰周围淋巴结	The lymph nodes of the pancreas	61
图 93. 肠系膜上动脉及其分支 (1)	The superior mesenteric artery and branches (1)	62
图 94. 肠系膜上动脉及其分支 (2)	The superior mesenteric artery and branches (2)	62
图 95. 空肠动、静脉	The jejunal arteries and veins	63
图 96. 回肠动、静脉	The ileal arteries and veins	63
图 97. 肠系膜下动脉及其分支	The inferior mesenteric artery and branches	64
图 98. 回盲部 前面 (1)	The ileocecal region. Anterior aspect (1)	64
图 99. 回盲部 前面 (2)	The ileocecal region. Anterior aspect (2)	65
图 100. 阑尾的常见位置	Common sites of the vermiform appendix	65
图 101. 回盲部 后面	The ileocecal region. Posterior aspect	66
图 102. 结肠缘动脉 (1)	The colic marginal artery (1)	66

图 103. 结肠缘动脉 (2) The colic marginal artery (2)	67
图 104. 结肠的淋巴引流 Lymphatic drainage of the colon	67
图 105. 肝门静脉及其属支 (1) The hepatic portal vein and tributaries (1)	68
图 106. 肝门静脉及其属支 (2) The hepatic portal vein and tributaries (2)	69
图 107. 上、下腔静脉及肝门静脉 The superior vena cava, inferior vena cava and hepatic portal vein	70
图 108. 腹膜后隙 The retroperitoneal space	71
图 109. 肾的位置及毗邻 前面 The position and relations of the kidneys. Anterior aspect	72
图 110. 肾的位置及毗邻 后面 The position and relations of the kidneys. Posterior aspect	72
图 111. 肾的被膜 横断面 The coverings of the kidneys. Transverse section	73
图 112. 肾的被膜 纵断面 The coverings of the kidneys. Longitudinal section	73
图 113. 肾动脉及肾段铸型 前面 A corrosion cast of the renal arteries and renal segments. Anterior aspect	74
图 114. 肾动脉及肾段铸型 后面 A corrosion cast of the renal arteries and renal segments. Posterior aspect	75
图 115. 肾动脉变异 Variated renal artery	76
图 116. 马蹄肾 The horse shoe kidney	76
图 117. 双下腔静脉 Double inferior vena cava	77
图 118. 背、腰部 (1) The back and lumbar (1)	78
图 119. 背、腰部 (2) The back and lumbar (2)	79
图 120. 背部 (1) The back (1)	80
图 121. 背部 (2) The back (2)	81
图 122. 腰部 (1) The lumbar (1)	82
图 123. 腰部 (2) The lumbar (2)	83
图 124. 男性盆腔 正中矢状断 (1) A median sagittal section of the male pelvic cavity (1)	84
图 125. 男性盆腔 正中矢状断 (2) A median sagittal section of the male pelvic cavity (2)	85
图 126. 男性盆腔器官 侧面观 (1) The organs of the male pelvic cavity.	

	Lateral view (1).....	86
图 127. 男性盆腔器官 侧面观 (2) The organs of the male pelvic cavity.		
	Lateral view (2).....	87
图 128. 男性盆腔器官 前上面观 The organs of the male pelvic cavity.		
	Anterior superior view	88
图 129. 男性盆腔器官 右上面观 The organs of the male pelvic cavity.		
	Right superior view	88
图 130. 前列腺和精囊 后面观 The prostate and seminal vesicle. Posterior		
	view	89
图 131. 男性盆部 后面观 The male pelvis. Posterior view		89
图 132. 肛门外括约肌 The sphincter ani externus		90
图 133. 异常闭孔动脉 An abnormal obturator artery		90
图 134. 女性盆腔 正中矢状断 A median sagittal section of the female		
	pelvic cavity	91
图 135. 女性盆腔器官 右上面观 The organs of the female pelvic cavity.		
	Right superior view	92
图 136. 女性盆腔器官 侧面观 The organs of the female pelvic cavity.		
	Lateral view	92
图 137. 输尿管及子宫动脉 前面观 The ureter and uterine artery.		
	Anterior view	93
图 138. 输尿管及子宫动脉 后面观 The ureter and uterine artery.		
	Posterior view	93
图 139. 男性会阴 The male perineum		94
图 140. 女性会阴 The female perineum		94
图 141. 肩前区与腋区 (1) The preshoulder and the axillary region (1).....		95
图 142. 肩前区与腋区 (2) The preshoulder and the axillary region (2).....		95
图 143. 肩前区与腋区 (3) The preshoulder and the axillary region (3).....		96
图 144. 肩后区 The postshoulder region		96
图 145. 臂前区 (1) The anterior brachial region (1)		97
图 146. 臂前区 (2) The anterior brachial region (2)		98
图 147. 臂前区 (3) The anterior brachial region (3)		99

图 148. 臂后区 (1) The posterior brachial region (1).....	100
图 149. 臂后区 (2) The posterior brachial region (2).....	101
图 150. 臂外侧面 (1) The lateral brachial aspect (1).....	102
图 151. 臂外侧面 (2) The lateral brachial aspect (2).....	103
图 152. 肘前区 (1) The anterior elbow region (1).....	104
图 153. 肘前区 (2) The anterior elbow region (2).....	105
图 154. 肘前区 (3) The anterior elbow region (3).....	106
图 155. 肘前区 (4) The anterior elbow region (4).....	107
图 156. 肘后区 (1) The posterior elbow region (1).....	108
图 157. 肘后区 (2) The posterior elbow region (2).....	108
图 158. 肘外侧面 (1) The lateral elbow aspect (1).....	109
图 159. 肘外侧面 (2) The lateral elbow aspect (2).....	109
图 160. 肘外侧面 (3) The lateral elbow aspect (3).....	110
图 161. 肘内侧面 The medial elbow aspect	110
图 162. 前臂前区 (1) The anterior antebrachial region (1).....	111
图 163. 前臂前区 (2) The anterior antebrachial region (2).....	111
图 164. 前臂前区 (3) The anterior antebrachial region (3).....	112
图 165. 前臂前区 (4) The anterior antebrachial region (4).....	112
图 166. 前臂前区 (5) The anterior antebrachial region (5).....	113
图 167. 前臂前区 (6) The anterior antebrachial region (6).....	113
图 168. 前臂后区 (1) The posterior antebrachial region (1)	114
图 169. 前臂后区 (2) The posterior antebrachial region (2)	114
图 170. 手掌面 (1) The palmar aspect of the hand (1)	115
图 171. 手掌面 (2) The palmar aspect of the hand (2)	116
图 172. 手掌面 (3) The palmar aspect of the hand (3)	117
图 173. 手掌面 (4) The palmar aspect of the hand (4)	118
图 174. 手背面 (1) The dorsal aspect of the hand (1)	119
图 175. 手背面 (2) The dorsal aspect of the hand (2)	120
图 176. 手指 侧面 The finger. Lateral aspect	120
图 177. 上肢动脉铸型 A corrosion cast of the arteries of the upper limb	121
图 178. 下肢浅层结构 前面 Superficial structures of the lower limb.	

	Anterior aspect	122
图 179. 下肢浅层结构 后面	Superficial structures of the lower limb. Posterior aspect	123
图 180. 股前内侧面 (1)	The antero-medial aspect of thigh (1)	124
图 181. 股前内侧面 (2)	The antero-medial aspect of thigh (2)	125
图 182. 股前内侧面 (3)	The antero-medial aspect of thigh (3)	126
图 183. 股前内侧面 (4)	The antero-medial aspect of thigh (4)	127
图 184. 臀区及股后区 (1)	The gluteal region and posterior region of thigh (1)	128
图 185. 臀区及股后区 (2)	The gluteal region and posterior region of thigh (2)	129
图 186. 臀区及股后区 (3)	The gluteal region and posterior region of thigh (3)	130
图 187. 臀区及股后区 (4)	The gluteal region and posterior region of thigh (4)	131
图 188. 膝关节 前面 (1)	The knee joint. Anterior aspect (1)	132
图 189. 膝关节 前面 (2)	The knee joint. Anterior aspect (2)	133
图 190. 膝关节 后面	The knee joint. Posterior aspect	134
图 191. 膝关节 外侧面	The knee joint. Lateral aspect	135
图 192. 膝关节 内侧面	The knee joint. Medial aspect	136
图 193. 小腿前外侧面	The antero-lateral crural aspect	137
图 194. 小腿后区	The posterior crural region	138
图 195. 足背 (1)	The dorsum of foot (1)	139
图 196. 足背 (2)	The dorsum of foot (2)	139
图 197. 足底 (1)	The sole of foot (1)	140
图 198. 足底 (2)	The sole of foot (2)	141
图 199. 足的动脉铸型 (1)	A corrosion cast of the arteries of the foot (1)	142
图 200. 足的动脉铸型 (2)	A corrosion cast of the arteries of the foot (2)	142
图 201. 足的动脉铸型 (3)	A corrosion cast of the arteries of the foot (3)	143
图 202. 足的动脉铸型 (4)	A corrosion cast of the arteries of the foot (4)	143
图 203. 下肢动脉铸型	A corrosion cast of the arteries of the lower limb	144
本书解剖名词中、英文对照		145

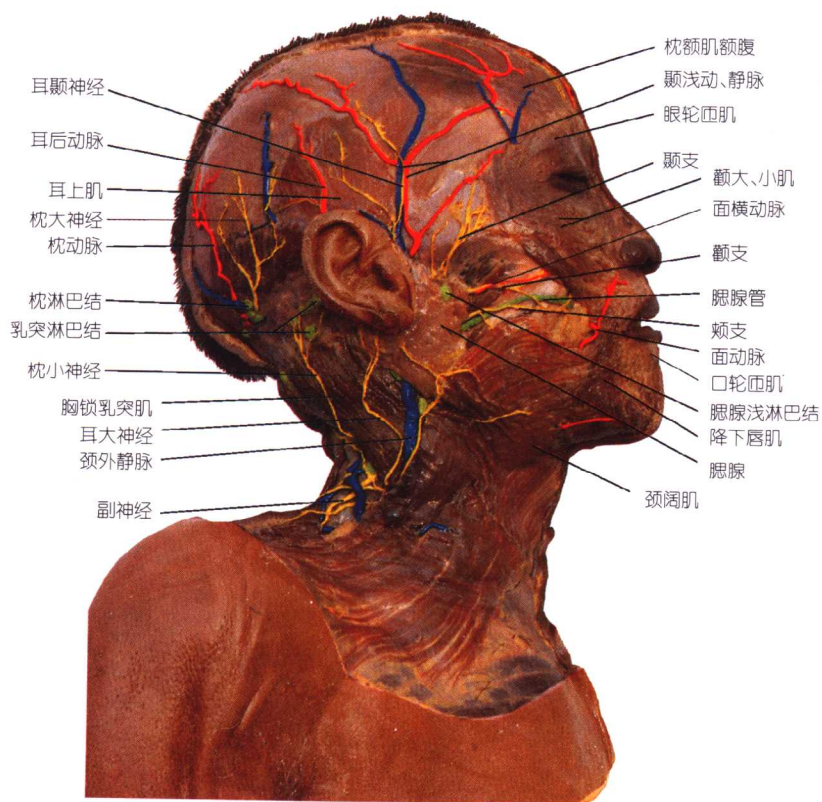

图 1 头颈部 外侧面 (1)

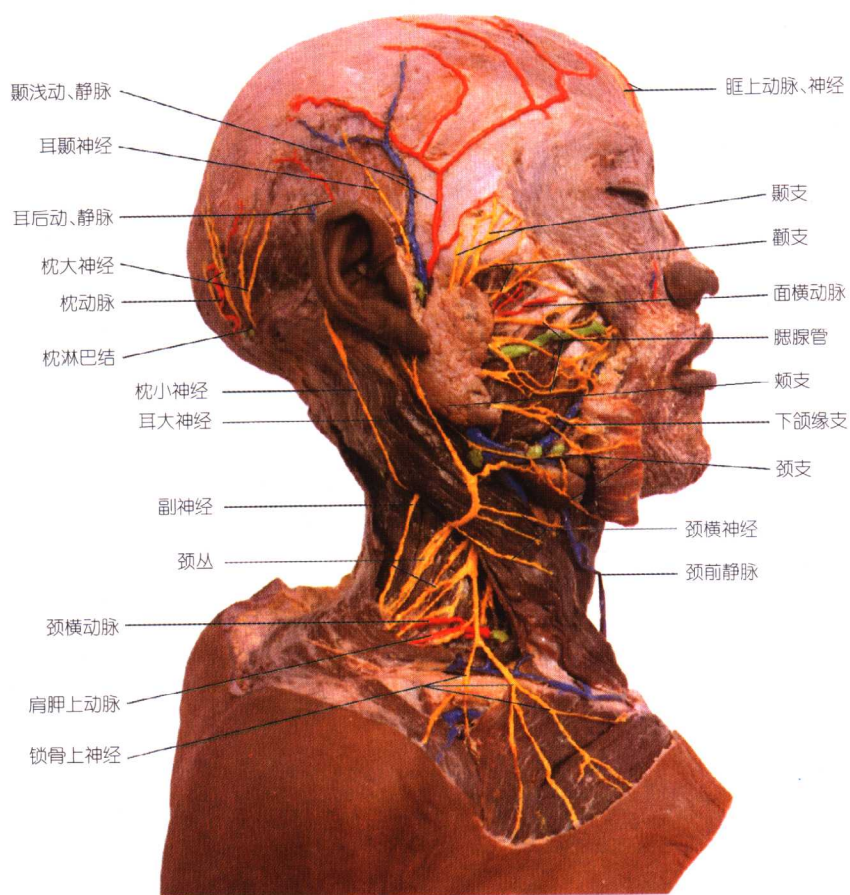

图2 头颈部 外侧面 (2)

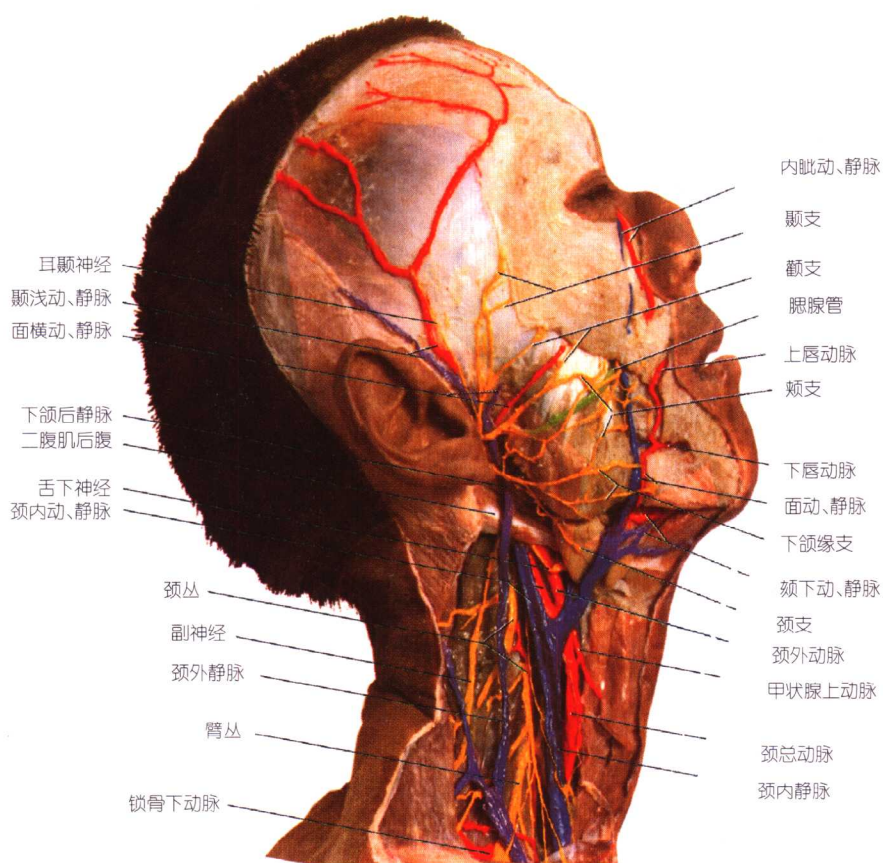

图 3 头颈部 外侧面 (3)

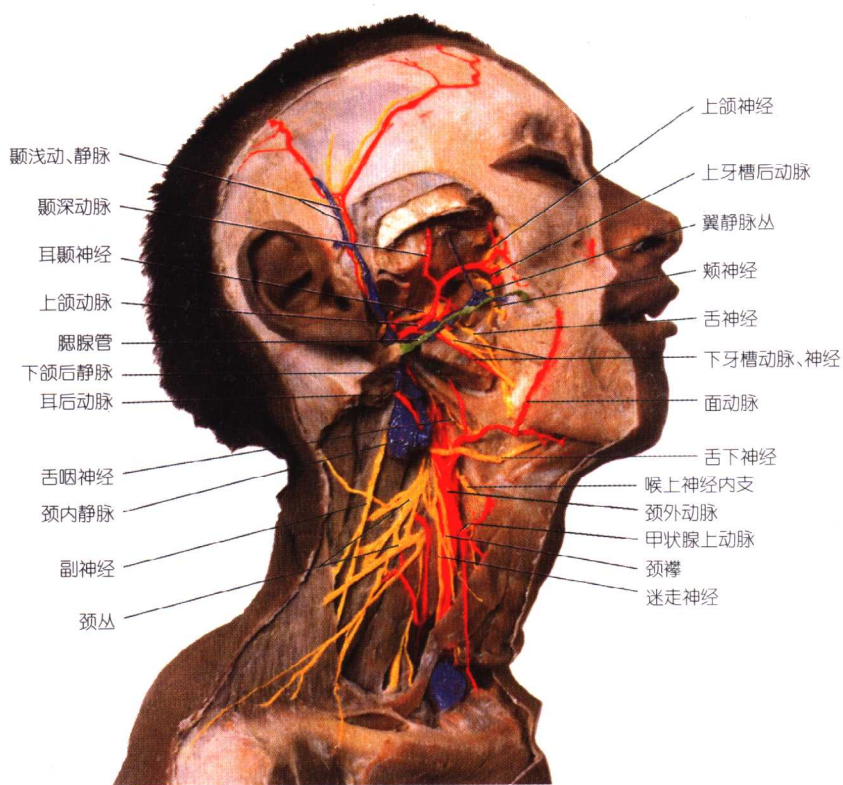

图 4 头颈部 外侧面 (4)