

英汉常用

人体解剖学词汇

ENGLISH-CHINESE
GLOSSARY OF BASIC
HUMAN ANATOMY

刘鸿宇 王 涛 主编



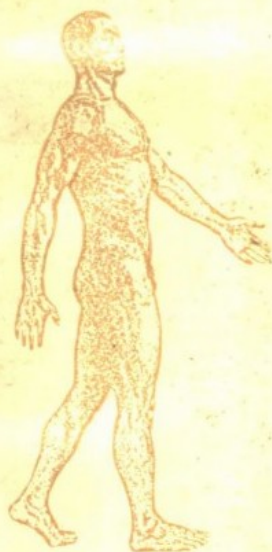

石油大学出版社

石油
大学
出版社

好
学
网

PDG

英 汉 常 用

人 体 解 剖 学 词 汇

ENGLISH-CHINESE GLOSSARY
OF BASIC HUMAN ANATOMY

刘鸿宇 王 涛 主编

石油大学出版社

主 编：刘鸿宇 王 涛
副主编：马松梅 庄兆华 朱东军
张 玲 王新鹤 李甲臣
主 审：刘汉明 赵化学

英 汉 常 用

人体解剖学词汇

刘鸿宇 王涛 主编

*

石油大学出版社出版发行

(山东省 东营市)

新华书店经销

石油大学印刷厂印刷

*

开本 787×1092 1/32 5.00 印张 109 千字

1996 年 5 月第 1 版 1996 年 5 月第 1 次印刷

印数 1—4000 册

ISBN 7-5636-0668-8/H·68

定价：6.00 元

前 言

人体解剖学是一门重要的医学基础学科，解剖学名词繁多，在医学名词中占有相当大的比例。在学习这门课的过程中，许多人感到枯燥乏味，名词术语难以掌握和记忆。特别是在开展医学英语教学中，学习者往往感到解剖学词汇不易识读，这在一定程度上影响了学习兴趣和效率。为使广大读者便于查阅解剖学词汇的英语拼写和读音，我们编写了这本辅助教材。

全书共收录常用人体解剖学词汇 3000 余条，总论中还收录了解剖学的分支学科和常用术语。本书供高等医药院校各专业学生及研究生学习人体解剖学使用，也可供解剖学工作者和临床医师参考。

本书的编写得到了滨州医学院周耀中副教授和高文彬副教授的大力支持。山东医科大学人体解剖学教研室主任刘汉明副教授和石油大学英语系赵化学教授审阅了全书，在此表示感谢。

由于我们水平有限，定会有欠妥和错误之处，恳请读者提出宝贵意见。

编 者

一九九六年五月

使 用 说 明

一、本书按现行高等医药院校教材《系统解剖学》章节顺序排列。从属关系用黑体字或空行及首字母大写表示。

二、各条词汇包括英语、音标和汉语三部分；音标采用国际音标，注在各英语单词首次出现处，部分略有重复。

三、汉语名词以全国自然科学名词审定委员会公布的《人体解剖学名词》为主要依据，以现行教科书出现的黑体字名词术语为收录范围。

四、英语词汇选择最常见的形式，但由于人体解剖学英语词汇许多源于拉丁语，至今仍有许多词汇没有相应的英语形式，故仍采用拉丁语形式。

五、一条词汇有几种表达形式或几种读音或几种译名时，用逗号“，”分开；一条英语词汇的某个单词有不同表达形式时，用括号（）表示；译名中括号（）表示可以省略的部分。

六、为节省篇幅，某些词条进行了合并，英语和汉语均用括号（）内的词（字）替换其前面的词（字）。

七、本书略语如下：

a. = adjective 形容词

v. = verb 动词

pl. = plural 复数

a. = artery 动脉

v. = vein 静脉

m. = muscle 肌肉

n. = nerve 神经

lig. = ligament 韧带

目 录

一、总 论

1. 解剖学分类	1
2. 一般解剖学术语	3
3. 方位术语	4
(1) 定方位的形容词	4
(2) 轴和面	5
4. 形态术语	6
(1) 描述性形容词	6
(2) 描述性名词	8
5. 前缀、后缀	11
6. 人体的分部和分区	12

二、各 章 解 剖 学 词 汇

(一) 运动系统	19
1. 骨学	19
中轴骨骼	20
附肢骨骼	29
2. 关节学	35
中轴骨骼的连结	38
附肢骨骼的连结	40
3. 肌学	44
躯干肌	46

头肌	49
上肢肌	51
下肢肌	53
(二) 内脏学	57
1. 消化系统	57
2. 呼吸系统	65
3. 泌尿系统	70
4. 生殖系统	72
男性生殖器	72
女性生殖器	74
乳房、会阴	76
5. 腹膜	78
(三) 内分泌系统	80
(四) 脉管系统	81
1. 心血管系统	82
心	82
动脉	86
静脉	92
2. 淋巴系统	97
(五) 感觉器	102
1. 视器	102
2. 前庭蜗器	106
3. 其他感觉器	111
(六) 神经系统	113
1. 中枢神经系统	115
脊髓	115
脑	116

脑脊膜、脑血管	125
2. 周围神经系统	128
脊神经	129
脑神经	133
内脏神经系统	136
3. 中枢神经系统的核团和神经束	138
脑神经核	139
其他神经核	140
联络神经束	143
连合神经束	143
神经投射束	144
主要参考书目	149

一、总 论

1. 解剖学分类 (Classification of Anatomy)

anatomy [ə'nætəmi]	解剖学
human anatomy, anthropotomy [ˈhju:mən] [ˌænθrə'pɒtəmi]	人体解剖学
systematic anatomy [ˌsɪstɪ'mætɪk]	系统解剖学
regional (topographic) anatomy, topology [ˈrɪ:dʒənəl ˌtɒpəʊ'græfɪk] [tə'pɒlədʒi]	局部解剖学
gross (macroscopic) anatomy [grəʊs ˌmækrəʊ'skɒpɪk]	大体解剖学, 巨视解剖学
microscopic anatomy [ˌmaɪkrəʊ'skɒpɪk]	显微解剖学
macro-microscopic anatomy	巨-微视解剖学
sectional anatomy [ˌsekʃənəl]	断面解剖学
physiological anatomy [ˌfɪziə'lɒdʒɪkəl]	机能解剖学
dynamic anatomy [daɪ'næmɪk]	动态解剖学
comparative anatomy [kəm'pærətɪv]	比较解剖学
descriptive anatomy [dɪs'krɪptɪv]	记载解剖学
anatomical science [ˌænə'tɒmɪkəl ˈsaɪəns]	解剖科学
anatomic medicine [ˌænə'tɒmɪk ˈmedɪsɪn]	解剖医学
applied anatomy [ə'plaɪd]	应用解剖学

medical anatomy ['medikəl] 医理解剖学
 clinical anatomy ['klinikəl] 临床解剖学
 radiological anatomy [,reidiəu'lədʒikəl] (X 线)放射解剖学
 pathological (morbid) anatomy

[,pæθə'lədʒikəl 'mɔ:bɪd] 病理解剖学
 corrosion anatomy [kə'reuʒən] 腐蚀解剖学
 surgical anatomy ['sə:dʒikəl] 外科解剖学
 microsurgical anatomy [,maɪkrəu'sə:dʒikəl] 显微外科解剖学
 oral anatomy ['ɔrəl] 口腔解剖学
 neuroanatomy [,njuərəuə'nætəmi] 神经解剖学
 chemical neuroanatomy ['kemikəl] 化学神经解剖学
 athletic (sports) anatomy [æθ'letɪk spɔ:ts] 运动解剖学
 artistic anatomy [ɑ:'tɪstɪk] 艺术解剖学
 developmental anatomy [di'veləp'mentəl]

发生(或发育)解剖学

age-specific anatomy [eidʒ-spi'sɪfɪk] 年龄解剖学

histologic anatomy [,hɪstə'lədʒɪk] 组织解剖学
 histology [hɪs'tələdʒɪ] 组织学
 embryology [,embri'ələdʒɪ] 胚胎学
 organology [ɔ:gə'nələdʒɪ] 器官学
 cytology [sai'tələdʒɪ] 细胞学

histochemistry [,hɪstəu'kemɪstri] 组织化学
 cytochemistry [,sɪtəu'kemɪstri] 细胞化学
 immunocytochemistry [,ɪmjunəu'sɪtəu'kemɪstri]

neurobiology [ˌnjuərəʊbaɪ'ɒlədʒi]	免疫细胞化学 神经生物学
anthroposomatology [ˌænθrəʊˌpəʊsəmə'tɒlədʒi]	人体学
human morphology [mɔ:'fɒlədʒi]	人体形态学
anthropometry [ˌænθrə'pɒmitri]	人体测量学
anthropology [ˌænθrə'pɒlədʒi]	人类学

2. 一般解剖学术语 (General Anatomical Terms)

anatomization, anatomize & anatomise (v.)	
[əˌnætəmi'zeɪʃən] [ə'nætəmaɪz]	解剖
anatomical nomenclature	
[nəu'menklətʃə, 'nəʊmenɪkleɪtʃə]	解剖学名词
anatomist [ə'nætəmist]	解剖学家
dissector [di'sektə]	解剖者, 解剖器
dissection, dissect (v.)	
[di'sekʃən] [di'sekt]	解剖, 解剖标本
autopsy, postmortem ['ɔ:təpsi] ['pəʊst'mɔ:təm]	尸体解剖
normality, normal (a.) [nɔ:'mæliiti] ['nɔ:məl]	正常
abnormality, abnormal (a.)	
[ˌæbnɔ:'mæliiti] [æb'nɔ:məl]	异常
variation [ˌvɛəri'eɪʃən]	变异
deformity, malformation [di'fɔ:miti] [ˌmælfɔ:'meɪʃən]	畸形
asthenic type [æs'tenik taɪp]	瘦长型

sthenic type ['sθenik]	矮胖型
moderate type ['mɒdərit]	适中型
organ ['ɔ:gən]	器官, 脏器
tissue, tela ['tisju:] ['ti:lə]	组织
cadaver [kə'deivə, kə'dævə]	尸体
specimen ['spesimin]	标本
model ['mɒdl]	模型

3. 方位术语 (Positional Terms)

anatomical position (posture)

[pə'ziʃən 'pɒstʃə]

解剖学姿势(方位)

(1) 定方位的形容词 (Positional Adjectives)

superior, upper [sju:'piəriə] ['ʌpə]	上
inferior, lower [in'fiəriə] ['ləʊə]	下
cranial (cephalic) ['kreinjəl] [se'fælik, ke'fælik]	颅(头)侧
caudal ['kɔ:dl]	尾侧
rostral ['rɒstrəl]	嘴侧, 吻侧
anterior [æn'tiəriə]	前
posterior [pɒs'tiəriə]	后
ventral (dorsal) ['ventrəl 'dɔ:səl]	腹(背)侧
medial (lateral) ['mi:djəl 'lætərəl]	内(外)侧
intermediate [,intə'mi:djət]	中间
internal, interior, inner, inside	
[in'tə:nl] [in'tiəriə] ['inə] [in'said]	内

external, exterior, outer, outside

[eks'tə:nl] [eks'tiəriə] ['autə] ['aut'said]	外
superficial [sju:pə'fiʃəl]	浅
deep, profound [di:p] [prə'faund]	深
proximal (distal) ['prɒksiməl 'distəl]	近(远)侧
ulnar (radial) ['ʌlnə 'reɪdʒəl]	尺(桡)侧
tibial (fibular) ['tibɪəl 'fɪbjulə]	胫(腓)侧
palmar ['pælmə]	掌侧
plantar ['plæntə]	足底
left [left]	左
right [raɪt]	右
middle ['mɪdl]	中
median ['mi:dʒən]	正中
longitudinal [ˌlɒndʒɪ'tju:dɪnl]	纵
transverse, transversal ['trænzvə:s] [trænz'və:səl]	横
central ['sentrəl]	中央
peripheral [pə'rɪfərəl]	周围
apical ['æpɪkəl]	尖
basal ['beɪsl]	基底

(2) 轴和面 (Axes and Planes)

axis (<i>pl.</i> axes), axial (<i>a.</i>) ['æksɪs 'æksi:z] ['æksiəl]	轴
vertical (perpendicular) axis, longitudinal axis	
['vɜ:tɪkəl ,pə:pən'dɪkjulə]	垂直轴, 纵轴
coronal (frontal) axis ['kɒrənəl 'frʌntl]	冠(额)状轴
sagittal axis ['sædʒɪtl]	矢状轴

plane [pleɪn]	(平)面
horizontal (transverse) plane [ˌhɒrɪ'zɒntl]	水平面, 横平面
coronal (frontal) plane	冠(额)状面
sagittal plane	矢状面
median sagittal plane	正中矢状面
transverse section ['sekʃən]	横切面
longitudinal section	纵切面

4. 形态术语 (Morphological Terms)

(1) 描述性形容词 (Descriptive Adjectives)

large, great, major [lɑ:dʒ] [greɪt] [ˈmeɪdʒə]	大
small, little, minor [smɔ:l] [ˈlɪtl] [ˈmaɪnə]	小
long [lɒŋ]	长
short [ʃɔ:t]	短
hard [hɑ:d]	硬
soft [sɔ:ft]	软
quadrate ['kwɒdrɪt]	方
round, circular [raʊnd] [ˈsə:kjʊlə]	圆
oval ['əʊvəl]	卵圆
oblique [əˈbli:k]	斜
radiate ['reɪdiət]	辐射
decussate [diˈkʌseɪt]	交叉
commissural [ˌkɒmɪ'sjuərəl]	连合
projecting [prəˈdʒektɪŋ]	投射
perforating ['pə:fəreɪtɪŋ]	穿

triangular, deltoid [traɪ'æŋɡjʊlə] ['deltɔɪd]	三角
vermiform ['və:mɪfɔ:m]	蚓状
ciliary ['siliəri]	睫状
sigmoid ['sɪɡmɔɪd]	乙状
semilunar ['semi'lju:nə]	半月状
reticular [ri'tɪkjʊlə]	网状
rhomboidal [rəm'bɔɪdl]	菱形
pterygoid, alar ['terɪɡɔɪd] ['leɪlə]	翼状
coronoid ['kɒrənɔɪd]	冠状, 喙状
coronary, coronal ['kɒrənəri]	冠状
piriform ['pɪrɪfɔ:m]	梨状
plexiform ['pleksɪfɔ:m]	丛状
mamillary ['mæmɪləri]	乳头状
lingual ['lɪŋɡwəl]	舌状
geniculate [dʒɪ'nikjʊlɪt]	膝状
cribriform ['kɪbrɪfɔ:m]	筛状
arcuate ['ɑ:kjuɪt]	弓状
ring, annular, cycloid, circular [rɪŋ] ['ænjʊlə] ['saɪklɔɪd]	环状
capitate ['kæpɪteɪt]	头状
primary ['praɪməri]	原, 初级, 第一
secondary ['sekəndəri]	次, 次级, 第二
third [θə:d]	第三
fourth [fɔ:θ]	第四

(2) 描述性名词 (Descriptive Nouns)

隆起、突起的名词:

eminence	['eminəns]	隆起
tuberosity	[ˈtju:bə'rɒsɪti]	粗隆
tuber, tubercle	[ˈtju:bə] [ˈtju:bə:kl]	结节
trochanter	[trəu'kæntə]	转子
process	['prəuses, 'prɒses]	突
spine	[spain]	棘
crest, ridge	[krest] [ridʒ]	嵴
line	[lain]	线
condyle	['kɒndil]	髁
epicondyle	[ˌepi'kɒndil]	上髁
prominence, umbo	(<i>pl.</i> umbos 或 umbones)	
	['prɒminəns] [ˈʌmbəu ʌm'bəuni:z]	凸
protuberance	[prə'tju:bərəns]	隆凸
nipple, papilla	(<i>pl.</i> papillae) ['nipl] [pə'pilə pə'pili:]	乳头

凹陷、管、孔的名词:

fossa	(<i>pl.</i> fossae) ['fɒsə 'fɒsi:]	窝
fossula	(<i>pl.</i> fossulae) ['fɒsjulə 'fɒsjuli:]	小窝
fovea	(<i>pl.</i> foveas 或 foveae), concavity	
	['fəuviə 'fəuvii:] [kɒn'kæviti]	凹
foveola	(<i>pl.</i> foveolas 或 foveolae)	
	[fəu'vi:ələ fəu'vi:əli:]	小凹
impression	[im'preʃən]	压迹
recess, crypt	[ri'ses, 'ri:səs] [kript]	隐窝

cavity ['kæviti]	腔
bursa (<i>pl.</i> bursae 或 bursas) ['bɜ:sə b'ɜ:si:]	囊
vestibule ['vestibju:l]	前庭
sinus (<i>pl.</i> sinus 或 sinuses) ['sainəs]	窦
antrum (<i>pl.</i> antrums 或 antra) ['æntɾəm 'æntɾə]	窦
canal, duct, tube [kə'næl] [dʌkt] [tju:b]	管
ductule, canaliculus (<i>pl.</i> canaliculi)	
[ˈdʌktju:l] [ˌkænəˈlikjuləs ˌkænəˈlikjulai]	小管
foramen (<i>pl.</i> foramina), opening	
[fə'reimen fə'ræminə] ['əupəniŋ]	孔
foraminulum (<i>pl.</i> foraminula)	
[ˌfɔrə'minjuləm ˌfɔrə'minjulə]	小孔
mouth, aperture [mauθ] ['æpətjuə]	口
pore, port, hilus, hilum	
[pɔ:] [pɔ:t] ['hailəs] ['hailəm]	门, 孔
meatus (<i>pl.</i> meatus 或 meatuses) [mi'eitəs]	道
hiatus (<i>pl.</i> hiatus 或 hiatuses) [hai'eitəs]	裂孔
groove, sulcus (<i>pl.</i> sulci) [gru:v] ['sʌlkəs 'sʌlsai]	沟
fissure, slit, cleft ['fiʃə] [slit] [kleft]	裂

头、体、尾、脚、缘的名词:

head [hed]	头
neck [nek]	颈
corona [kə'reunə]	冠
trunk, shaft [tɾʌŋk] [ʃɑ:ft]	干
body, corpus ['bɒdi] ['kɔ:pəs]	体