



卫生部“十一五”规划教材
全国高等医药教材建设研究会规划教材

全国高等学校教材
供美容医学类专业用

美容医学是运用医学手段来维护、修复和再塑人体美的一门科学，也是美学思想在人这个载体上的应用和延伸的一门艺术；是以增进人生命活力和提高生命质量为目的，塑造人体身心美的现代医学，也是医学、美学和美容技艺三者相结合的一种创造美的社会实践活动

第2版

美容

局部解剖学

主编 王向义



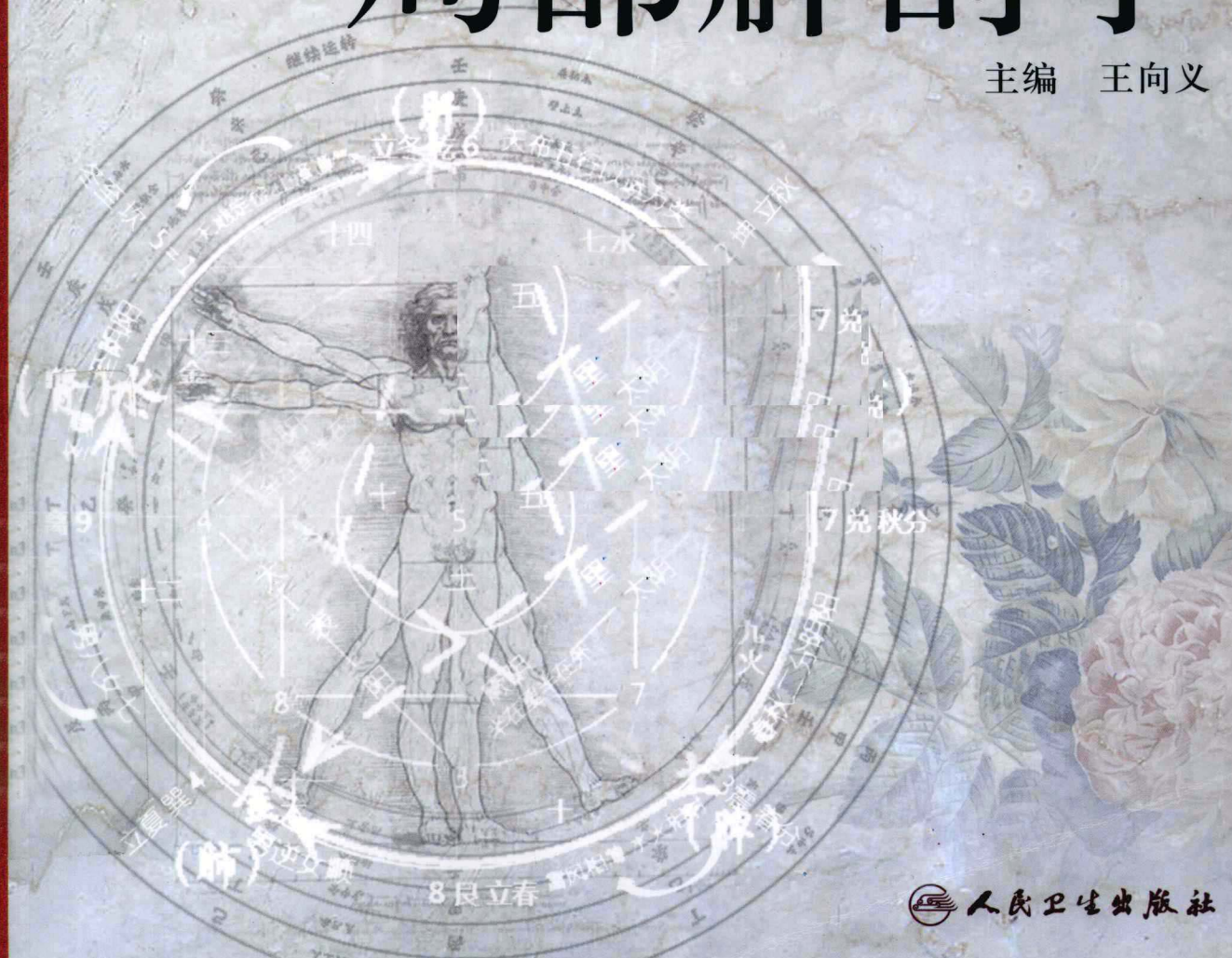

人民卫生出版社

中国医学出版社

（北京）

（北京）

（北京）



局部解剖学

（第X版）

中国医学出版社



卫生部“十一五”规划教材
全国高等医药教材建设研究会规划教材

全国高等学校教材
供美容医学类专业用

第2版

美容局部解剖学

 人民卫生出版社

图书在版编目 (CIP) 数据

美容局部解剖学/王向义主编. —2 版. —北京:
人民卫生出版社, 2010. 12
ISBN 978 - 7 - 117 - 13723 - 2

I. ①美… II. ①王… III. ①局部解剖学 - 医学
院校 - 教材 IV. ①R323

中国版本图书馆 CIP 数据核字(2010)第 214830 号

门户网: www.pmph.com	出版物查询、网上书店
卫人网: www.ipmph.com	护士、医师、药师、中医师、卫生资格考试培训

版权所有, 侵权必究!

本书本印次封底贴有防伪标。请予识别。

美容局部解剖学 第 2 版

主 编: 王向义

出版发行: 人民卫生出版社 (中继线 010 - 59780011)

地 址: 北京市朝阳区潘家园南里 19 号

邮 编: 100021

E - mail: pmph@pmph.com

购书热线: 010 - 67605754 010 - 65264830

010 - 59787586 010 - 59787592

印 刷: 中国农业出版社印刷厂

经 销: 新华书店

开 本: 787 × 1092 1/16 印张: 19.5

字 数: 499 千字

版 次: 2002 年 7 月第 1 版 2010 年 12 月第 2 版第 4 次印刷

标准书号: ISBN 978 - 7 - 117 - 13723 - 2/R · 13724

定价 (含光盘): 73.00 元

打击盗版举报电话: 010 - 59787491 E-mail: WQ@pmph.com

(凡属印装质量问题请与本社销售中心联系退换)

第二轮规划教材修订说明

全国高等医药院校医学美容专业卫生部规划教材是我国第一套供美容医学专业本科使用的教材，第一轮教材使用至今已整整8年，为我国美容医学人才的培养发挥了巨大作用。8年来，美容医学事业在中国得到了长足的发展，新理念、新器材、新技术层出不穷，尤其是中国传统医学美容思想、方法与西方美容医学的相互渗透与融合，正逐渐产生出带有东方文化气质的新的美容医学，这给第二轮教材的修订工作提供了巨大的动力和挑战。中华医学会医学美学与美容学分会参与了第一轮教材的编写和出版工作，并一直关心本套教材的使用情况。第二轮教材修订工作依然得到了他们的大力支持，并汇集了全国一大批教学、科研和医疗第一线的医学专家共同参与，在总结第一轮教材编写的不足的前提下，进行了大规模的修订，使本套教材内容分类更加科学系统，知识结构更加合理，临床实践更加实用。经过第二轮的修订过后，本套教材将力求更加成熟、完美和新颖。

本次修订工作由2009年3月开始启动，其修订和编写特点如下：

1. 在全国广泛、深入的调研情况下，总结了第一轮教材编写的经验与不足，对第二轮教材评审委员会进行了改选，使评审委员会充分保持学术权威性的基础上，更加考虑评审委员会的教学指导水平。
2. 经全国高等学校美容医学专业第二届教材评审委员会审议决定，本套教材将上一轮教材书名中的名词“医学美容”更改为“美容医学”。
3. 对上一轮教材编写中美容医学与其他学科（整形外科、皮肤科、中医科、口腔科）交叉、含混不清的部分重新做了界定与说明，对难以界定的内容，编写时也采取有取有舍的态度。
4. 本套教材进一步明确了美容医学课程体系与具体骨干课程。
5. 教材编写依然坚持“三基、五性、三特定”的编写原则。
6. 内容上在坚持学科体系完整性的情况下，更加突出教材内容的实用性，力求文字

精炼，压缩篇幅，以适合目前的美容医学专业的教学模式。

7. 在尽可能不增加学生负担的情况下，提高印刷装帧质量，根据学科需要，部分教材改为彩色印刷，以提升教材的质量和可读性。

第2轮教材共12种，分为三个部分美容医学理论基础课程、美容医学临床基础课程、美容医学临床课程，新增一种《美容营养学》。本套教材均为卫生部“十一五”规划教材。

全国高等学校美容医学专业

第二届教材评审委员会

名誉主任委员 彭庆星 中华医学会医学美学与美容学分会前任主任委员
顾 问 刘洪臣 中华医学会医学美学与美容学分会主任委员
王志军 中华医学会医学美学与美容学分会副主任委员
刘 玮 中国医师协会美容与整形医师分会副会长

主任委员 何 伦

副主任委员 刘 宁 于 江

委 员 (按姓氏笔画排序)

王向义 王海林 边二堂 刘林嶧

何 黎 张信江 林俊华 金哲虎

第 2 轮教材目录

医学美学 (第 2 版)	主编 韩英红
美容医学造型艺术 (第 2 版)	主编 于 江
美容临床心理学 (第 2 版)	主编 何 伦
美容化妆品学 (第 2 版)	主编 李 利
美容药理学 (第 2 版)	主编 王 建
医疗美容技术 (第 2 版)	主编 张信江 边二堂
美容局部解剖学 (第 2 版)	主编 王向义
美容营养学	主编 林俊华
美容中医学 (第 2 版)	主编 刘 宁
美容皮肤科学 (第 2 版)	主编 何 黎
美容外科学 (第 2 版)	主编 刘林嶧
美容牙科学 (第 2 版)	主编 王海林

前 言

在全国高等医药教材建设研究会的领导下,2009年3月由卫生部教材办公室和人民卫生出版社组织,在成都市召开了“全国高等学校美容医学专业卫生部规划教材修订论证会”,由此启动了美容医学专业卫生部规划教材第2版的修订工作。2009年10月在大连市召开了“全国高等学校美容医学专业卫生部规划教材第二届评审委员会与主编人会议”,讨论通过了系列教材的编写指导思想与目录结构框架,明确了本套教材的出版时间表。《美容局部解剖学》是本套系列教材之一,于同年12月在南昌市召开了编写人会议,集体讨论修订了教材的编写目录、各章节的编写字数,并落实了每位编委的编写任务。

本教材的编写遵循思想性、科学性、先进性、启发性和适应性原则,结合美容医学专业的人才培养目标,重点体现教材内容的基本理论、基本知识和基本技能。本教材供全国美容医学专业教育使用,也是从事美容医疗技术工作人员的学习参考资料。

《美容局部解剖学》是美容医学专业的重要基础学科,本次编写在继承第1版教材科学严谨和结合临床特点的基础上,努力融合、渗透国内外美容解剖学和美容外科学的新进展,尽量减少与系统解剖学教材有重复的内容,重点突出与医疗美容临床关系密切的头部、胸部和腹部的美容解剖内容,胸、腹腔脏器未作描述。根据目前教材建设的发展趋势和形态学科的特点,本教材的插图,全部彩色印刷,图像清晰。

本教材内容分为绪论和头部、颈部、胸部、腹部、会阴部、上肢、下肢等8章,文字40余万,插图250余幅。

本教材编委来自全国各地的9所高等医学院校,他们为教材的编写花费了大量心血,做了许多工作。特别是教材的插图和配套教学光盘,由厦门医学高等专科学校高洪泉副教授负责制作完成,为此付出了艰辛的劳动。

因编者水平所限,本教材尽管我们倾尽全力,但不妥和疏漏之处仍在所难免。恳请使用本教材的教师和同学提出宝贵意见,使我们的教材更加精益求精。

王向义
2010年7月

目 录

第一章 绪论	1
第一节 美容局部解剖学的定义和研究范畴	1
一、美容局部解剖学的定义及与其他学科的关系	1
二、美容局部解剖学的研究内容及特点	1
第二节 人体层次结构的解剖基础	2
一、皮肤	2
二、浅筋膜	7
三、深筋膜	8
第三节 组织移植的解剖基础	8
一、皮肤移植的分类	9
二、真皮移植	13
三、毛发移植	13
四、筋膜移植	13
五、肌肉和肌腱移植	14
六、骨移植	15
七、软骨移植	15
八、黏膜移植	15
九、脂肪移植	16
十、神经移植	16
十一、复合组织移植	16
第二章 头部	17
第一节 头面部解剖分区和美学分析	17
一、头面部分区	17
二、头型和面型的美学分析	18
三、面型的美学标准	22
第二节 颅部	23
一、额顶枕区的软组织	23
二、颞区的软组织	25
三、颅顶部的血管和神经	26

第三节 面部	29
一、面部皮肤的特点	29
二、面部皮肤的朗格裂线和皱纹	29
三、面部浅筋膜及皮下支持韧带	31
四、面部脂肪	33
五、面部表浅肌肉腱膜系统	35
六、面部表情肌	38
七、面部皱纹与表情肌的关系	41
八、面部的血管与淋巴	42
九、面神经颅外分支	45
第四节 口腔	46
一、口腔的境界和结构	46
二、口唇	46
三、颊部	52
四、牙齿	52
五、腭	53
六、舌(略)	56
七、颚	56
第五节 鼻	58
一、外鼻的解剖术语和美学分析	59
二、外鼻	64
三、鼻腔和鼻旁窦	72
第六节 眼	75
一、眼部表面解剖和美学分析	75
二、眼睑	77
三、泪器	83
四、眶的结构	85
五、眉	91
第七节 耳	93
一、耳与容貌美	93
二、耳的形态结构	94

三、耳廓的临床分型	99
第八节 头面部的常用皮瓣	100
一、额部皮瓣	100
二、额部正中皮瓣	101
三、耳后皮瓣	101
四、头皮皮瓣	102
第三章 颈部	103
第一节 概述	103
一、境界和分区	103
二、颈部的表面解剖	104
第二节 颈部浅层结构	105
一、皮肤	106
二、浅筋膜	106
第三节 颈部深筋膜和筋膜间隙	108
一、颈深筋膜	109
二、颈筋膜间隙	109
第四节 颈前区	110
一、舌骨上区	110
二、舌骨下区	112
第五节 胸锁乳突肌区	120
一、胸锁乳突肌区的浅层结构	120
二、胸锁乳突肌	120
第六节 颈外侧三角	124
一、枕三角	124
二、锁骨上三角	125
第七节 颈根部	126
一、境界	126
二、内容及毗邻	126
第八节 颈部的美学观察	128
第九节 颈部常用组织瓣及应用	129

一、颈肱皮瓣·····	129
二、颈阔肌肌皮瓣·····	129
三、颈外侧皮瓣·····	130
四、胸锁乳突肌肌皮瓣·····	131
第四章 胸部 ·····	132
第一节 概述 ·····	132
一、胸部的境界与表面标志·····	132
二、胸部的标志线·····	133
第二节 胸前壁浅层结构 ·····	134
一、皮肤·····	134
二、浅筋膜·····	135
三、乳房·····	135
第三节 胸前壁深层结构 ·····	143
一、胸深筋膜·····	143
二、肌层·····	144
三、肋和肋间隙·····	144
四、胸廓内血管和胸横肌·····	146
五、淋巴结·····	147
六、胸内筋膜·····	148
第四节 项背腰部 ·····	148
一、项背腰部的境界与表面标志·····	148
二、皮肤和浅筋膜·····	148
三、深筋膜·····	150
四、肌层·····	150
五、深部血管和神经·····	154
第五节 胸部的常用皮瓣 ·····	155
一、侧胸皮瓣·····	155
二、肩胛区皮瓣·····	156
三、胸三角皮瓣·····	157
四、背阔肌肌皮瓣·····	158

五、斜方肌肌皮瓣·····	159
第五章 腹部 ·····	161
第一节 概述·····	161
一、腹部的境界与分区·····	161
二、腹部的体表标志·····	162
第二节 腹前外侧壁层次结构·····	162
一、皮肤·····	163
二、浅筋膜·····	163
三、深筋膜·····	164
四、肌肉·····	164
五、腹横筋膜·····	166
六、腹膜外筋膜·····	166
七、壁腹膜·····	166
八、腹股沟管和腹股沟三角·····	166
九、腹前外侧壁的血管和神经·····	168
十、腹部常用手术切口·····	170
第三节 脐·····	172
第四节 腹部的美学观察·····	174
第五节 腹部常用组织瓣及应用·····	175
一、下腹部皮瓣·····	175
二、腹直肌肌皮瓣·····	175
三、髂腰部皮瓣·····	176
第六章 会阴部 ·····	177
第一节 会阴的概念·····	177
第二节 肛区·····	178
一、肛区的皮肤和筋膜·····	178
二、坐骨肛门窝·····	178
三、肛区的血管、神经和淋巴管·····	179
第三节 尿生殖区·····	179

一、男性尿生殖区的结构·····	180
二、女性尿生殖区的结构·····	181
第四节 男性外生殖器·····	182
一、阴茎·····	182
二、阴囊·····	187
第五节 女性生殖器·····	189
一、外生殖器·····	189
二、内生殖器·····	191
三、女性阴道和外生殖器的异常·····	194
第六节 两性畸形·····	195
一、假两性畸形·····	196
二、真两性畸形·····	197
三、性别转换症变性手术的解剖及临床简介·····	197
第七节 会阴部常用组织瓣及应用·····	198
一、阴股沟皮瓣·····	198
二、阴囊中隔血管束皮瓣·····	198
第七章 上肢·····	200
第一节 概述·····	200
一、境界与分区·····	200
二、表面解剖·····	200
第二节 上肢浅层结构·····	202
一、皮肤·····	202
二、浅筋膜·····	203
第三节 腋区·····	206
一、浅层结构·····	206
二、深筋膜·····	206
三、腋窝·····	207
第四节 三角肌区和肩胛区·····	211
一、深筋膜·····	211
二、肌层·····	211

三、血管与神经	213
第五节 臂部	213
一、臂前区	213
二、臂后区	216
三、臂部的横断面	217
第六节 肘窝	218
一、深筋膜	218
二、肘窝的境界	218
三、肘窝的内容	218
第七节 前臂前区深层结构	219
一、深筋膜	219
二、前臂前区的肌肉	219
三、前臂前区的血管	221
四、前臂前区的神经	221
第八节 手掌及手指掌面	222
一、深筋膜及筋膜鞘	222
二、手肌	224
三、手掌的神经	226
四、手掌的动脉	226
五、手掌的筋膜间隙	227
六、手指的血管、神经分布	228
七、屈指肌腱腱鞘和腱滑液鞘	228
第九节 前臂后区深层和手背	229
一、前臂后区深筋膜	229
二、前臂后肌群	229
三、前臂后区的血管神经束	230
四、手背的深层结构	231
第十节 上肢的美学观察	232
一、肩部	232
二、臂部	232
三、肘部	233
四、前臂	233

五、手	234
六、指甲	237
七、手部的畸形	238
第十一节 上肢常用组织瓣及应用	238
一、前臂皮瓣	238
二、上臂外侧皮瓣	239
三、上臂内侧皮瓣	240
四、臂三角皮瓣	241
五、示指背侧皮瓣	241
六、神经血管束岛状皮瓣	241
第八章 下肢	243
第一节 概述	243
一、境界与分区	243
二、表面标志	243
第二节 下肢前部的浅层结构	245
一、皮肤	245
二、浅筋膜	245
第三节 股前内侧区深层结构	254
一、深筋膜	254
二、股前区和股内侧区的肌肉	255
三、肌腔隙及血管腔隙	257
四、股三角	257
五、收肌管及内容	258
六、股前内侧区的血管、神经和淋巴	258
第四节 小腿前外侧区深层结构	261
一、小腿深筋膜及伸肌上、下支持带，腓骨肌上、下支持带	261
二、小腿前肌群及腱滑膜鞘	263
三、小腿外侧肌群及腱滑膜鞘	263
四、小腿前区和足背的血管及神经	264
第五节 下肢后部深层结构	265
一、皮肤	265

二、浅筋膜与浅层结构·····	265
第六节 臀区和股后区的深层结构·····	267
一、臀区的深筋膜·····	267
二、臀肌·····	268
三、臀区的血管和神经·····	269
四、股后区的深层结构·····	271
第七节 腘窝和小腿后区的深层结构·····	273
一、深筋膜·····	273
二、腘窝的境界及内容·····	273
三、小腿后区的肌肉·····	275
四、小腿后面的血管和神经·····	277
五、踝管及其内容·····	278
第八节 足底·····	278
一、皮肤和筋膜·····	279
二、深筋膜·····	279
三、足底肌·····	279
四、足底的血管和神经·····	280
第九节 下肢的美学观察·····	282
一、臀部·····	282
二、大腿·····	284
三、膝部·····	284
四、小腿·····	285
五、足·····	286
第十节 下肢常用组织瓣及应用·····	286
一、股内侧皮瓣·····	286
二、股前外侧皮瓣·····	286
三、小腿内侧皮瓣·····	287
四、小腿后部皮瓣·····	288
五、隐动脉皮瓣·····	288
六、足背皮瓣·····	289
七、跖内侧皮瓣·····	290
八、臀大肌肌皮瓣·····	290