猪病

ZHUBING BINGLI
ZHENDUAN JI
FANGZHI JINGYAO

病理诊断及防治精要

杨保栓 主编



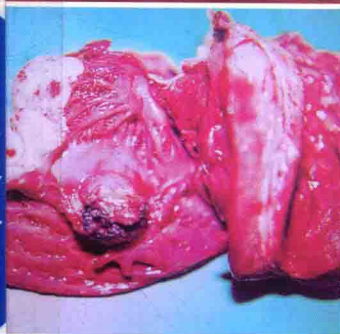

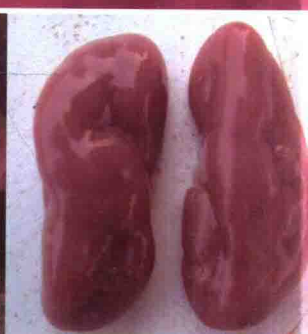

金盾出版社

猪病病理诊断及防治精要

主 编

杨保栓

副主编

王扬伟 唐光武

吴玉臣 刘森涛

编著者

(以姓氏笔画为序)

王扬伟 王丽景 刘森涛

吴玉臣 吴凤笋 张磊波

杨保栓 唐光武 郭 爽

金 盾 出 版 社



本书由猪病病理诊断基础、猪病病理诊断及防治精要两大部分组成。第一部分介绍基本病理过程、器官病理、病理剖检及诊断技术;第二部分介绍猪病的病理变化和防治精要,在诊断上强调病理诊断辅以其他诊断,在猪病分类上,为了更贴近临床实际,打破了一般按病原或病因分类的习惯,而是以同类病变和症状归类。为了使读者有更直观的感受,本书配有大量猪病的病理及症状彩图,图文并茂。内容科学性、系统性、实用性强,可供兽医临床工作者、猪场兽医技术人员使用,亦可供农业大专院校相关专业师生阅读参考。

图书在版编目(CIP)数据

猪病病理诊断及防治精要/杨保栓主编. —北京:金盾出版社,2016. 10
ISBN 978-7-5082-9829-0

I. ①猪… II. ①杨… III. ①猪病—诊断②猪病—防治 IV. ①S858. 28

中国版本图书馆 CIP 数据核字(2014)第 270691 号

金盾出版社出版、总发行

北京太平路 5 号(地铁万寿路站往南)

邮政编码:100036 电话:68214039 83219215

传真:68276683 网址:www. jdcbs. cn

北京军迪印刷有限公司印刷、装订

各地新华书店经销

开本:705×1000 1/16 印张:13.5 彩页:20 字数:200 千字

2016 年 10 月第 1 版第 1 次印刷

印数:1~4 000 册 定价:39.00 元

(凡购买金盾出版社的图书,如有缺页、
倒页、脱页者,本社发行部负责调换)



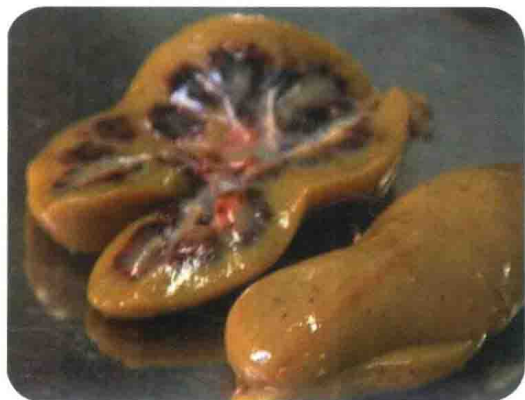

猪瘟：肾脏色泽变淡，表面及髓质有出血斑点（王扬伟提供）



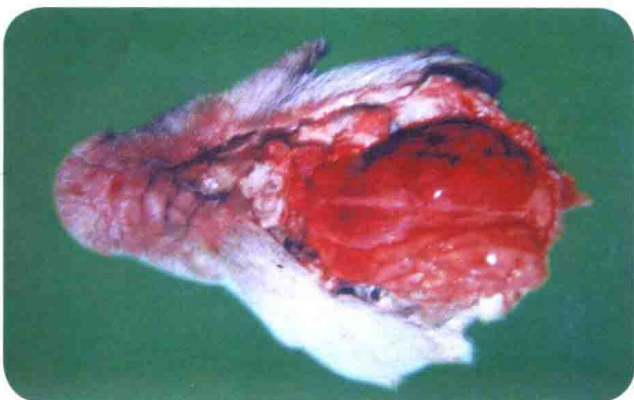

猪瘟：急性型脑软膜和脑实质出血斑点（唐光武提供）



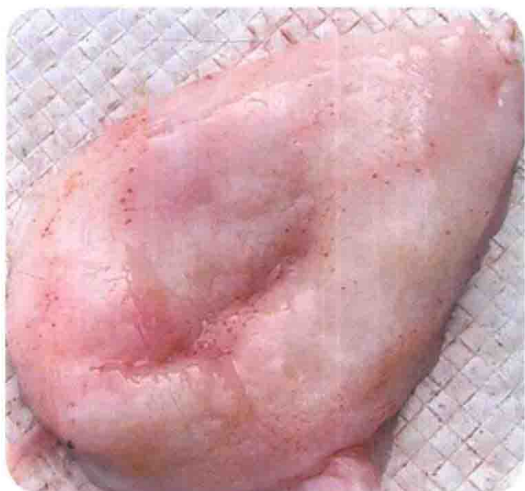

猪瘟：膀胱黏膜严重出血（唐光武提供）



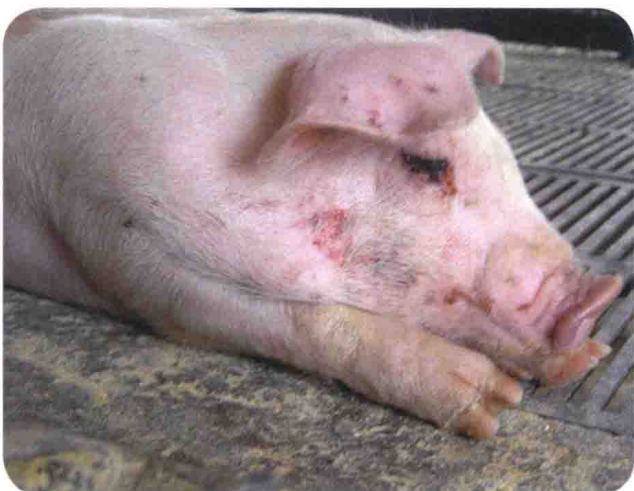

猪瘟：眼结膜炎（唐光武提供）



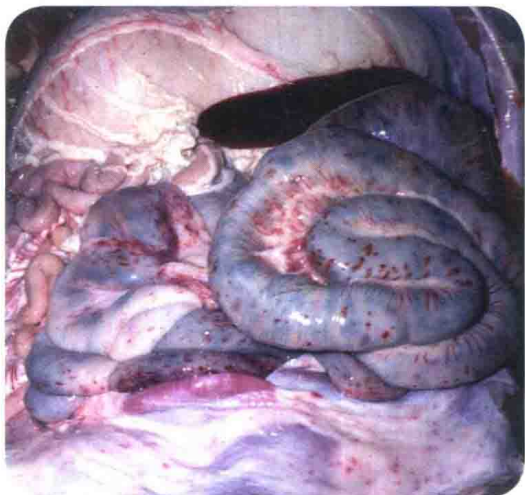

猪瘟：肠浆膜出血（唐光武提供）



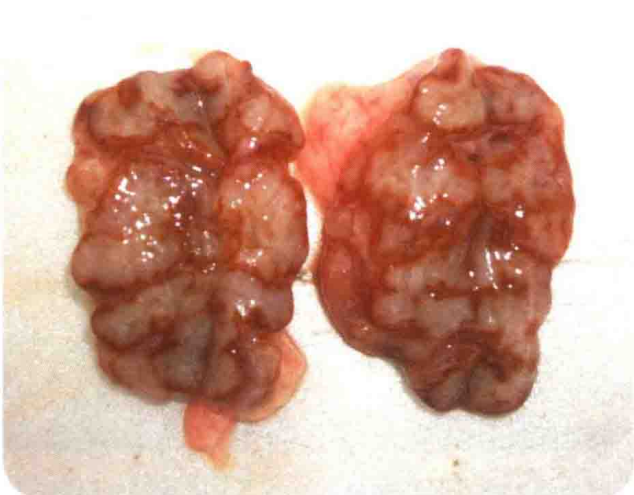

猪瘟：淋巴结周边出血（吴凤笋提供）



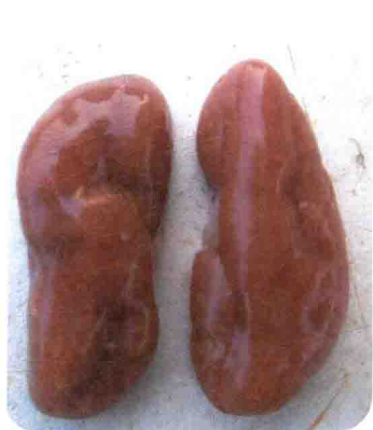

猪瘟：肾脏先天性发育不全
(吴凤笋提供)



猪瘟：回肠和盲肠黏膜扣状肿 (唐光武提供)



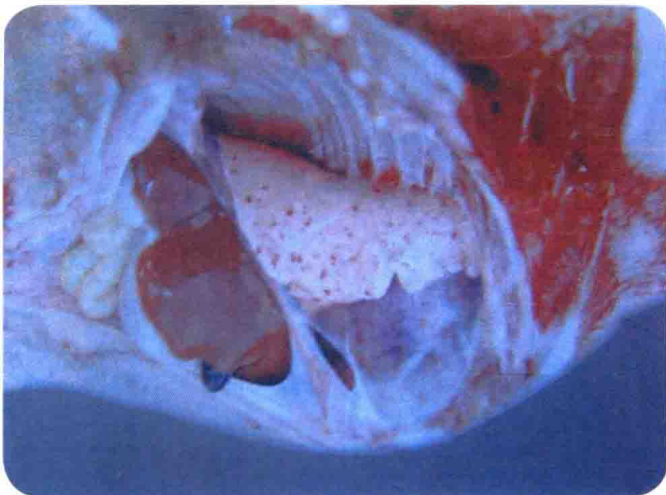

猪瘟：肺弥漫性出血点 (唐光武提供)



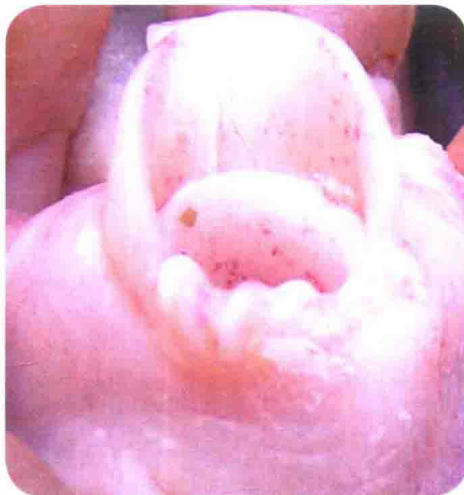

猪瘟：喉头黏膜出血 (唐光武提供)



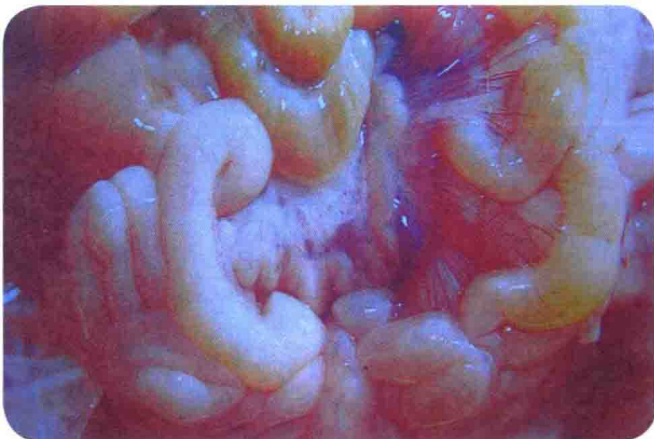

猪瘟：肠系膜所属淋巴结肿大，肠系膜有出血点 (唐光武提供)



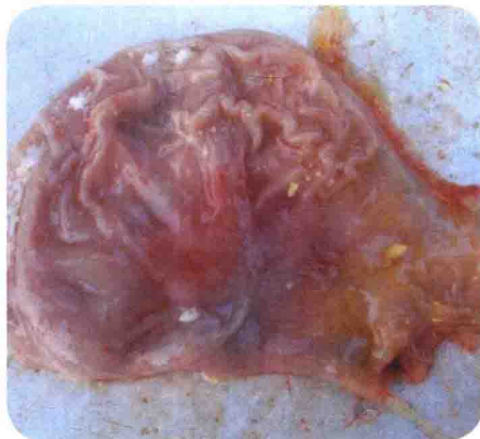

猪瘟：胃底黏膜出血 (吴凤笋提供)



猪瘟：皮肤出血坏死结痂(唐光武提供)



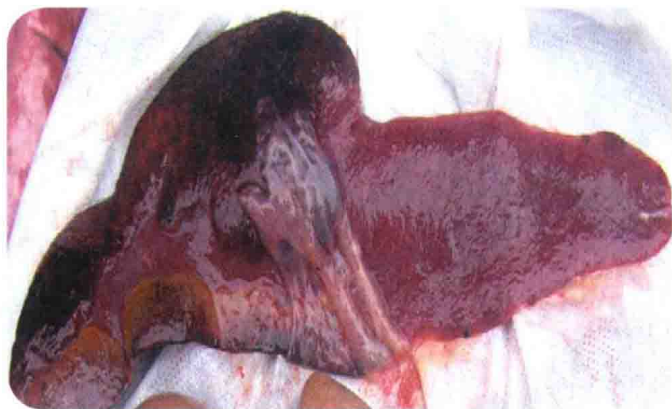

猪瘟：脾脏出血及边缘梗死灶(唐光武提供)



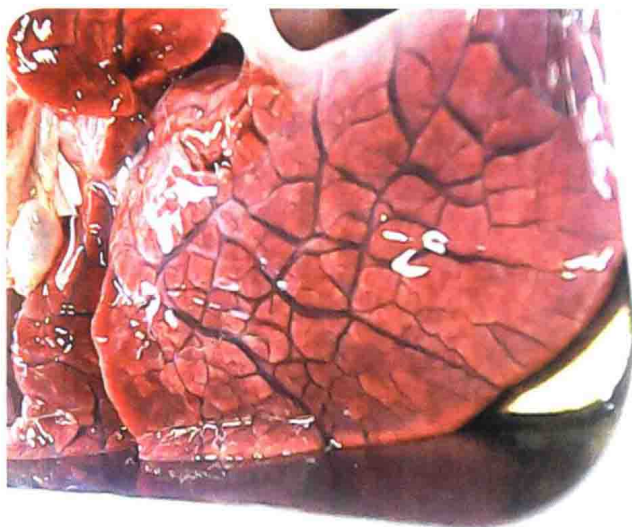

猪繁殖与呼吸综合征：病死猪间质性肺炎(王扬伟提供)



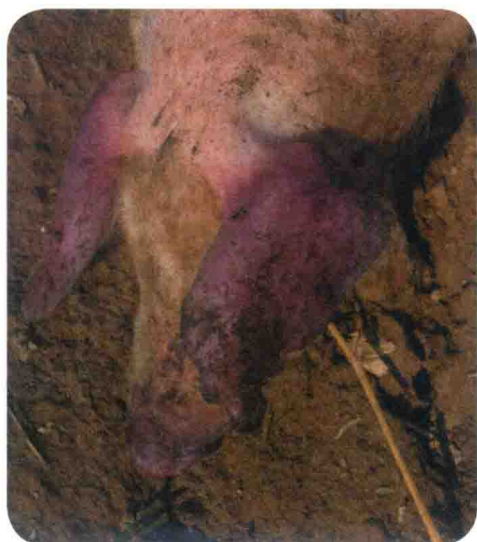

猪繁殖与呼吸综合征：耳部淤血(吴凤笋提供)



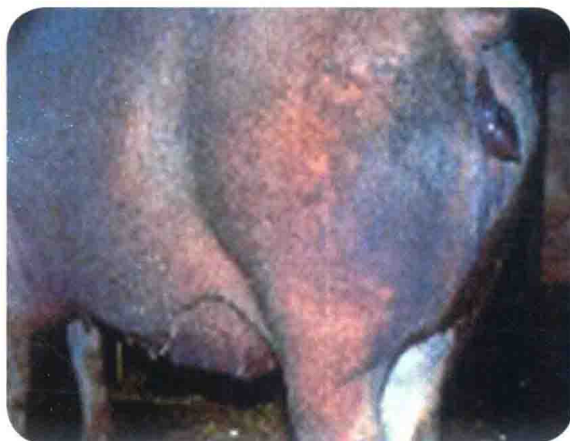

猪繁殖与呼吸综合征：皮肤发绀(吴玉臣提供)



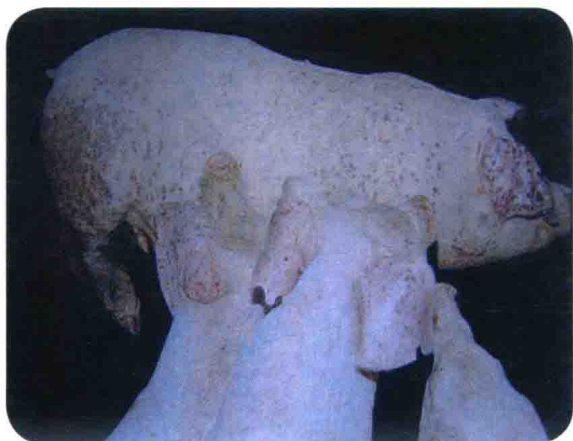

猪圆环病毒病：耳、胸腹、臀部皮肤出现红紫色丘状斑点(唐光武提供)



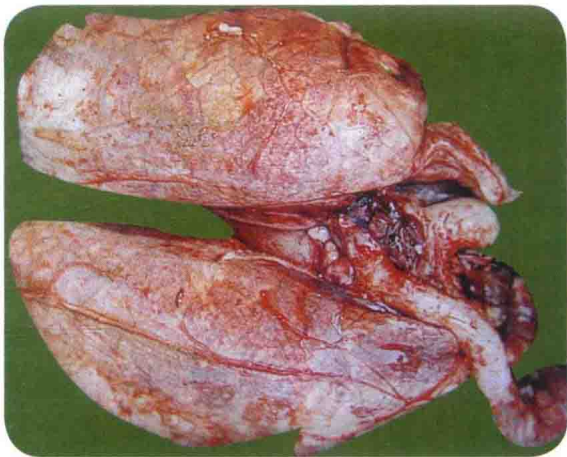

猪圆环病毒病：肺门淋巴结肿大、暗红色，弥漫性间质性肺炎（唐光武提供）



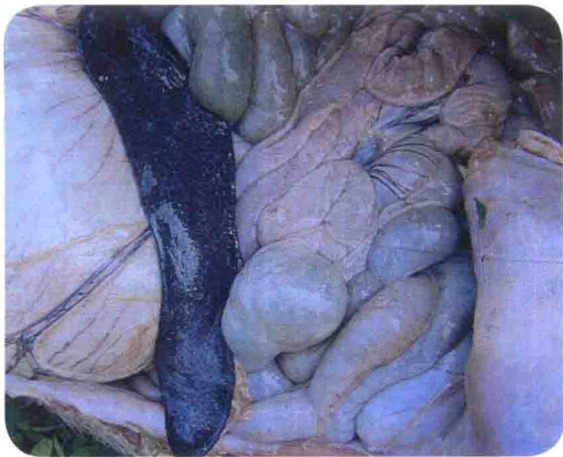

猪圆环病毒病：各肠段有较明显皱褶，即为不同程度的衰竭现象（唐光武提供）



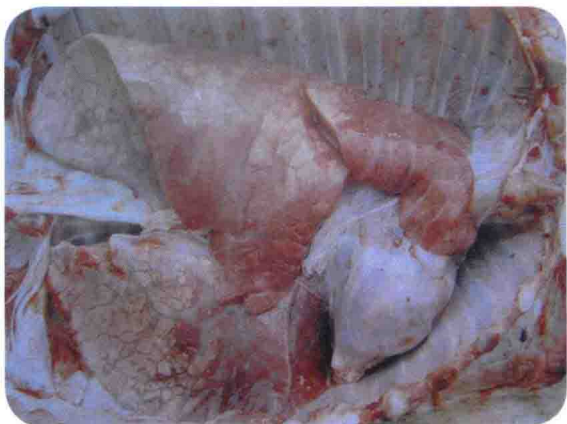

猪圆环病毒病：心包积液，肺小叶间增宽，肺小叶实变、气肿（唐光武提供）



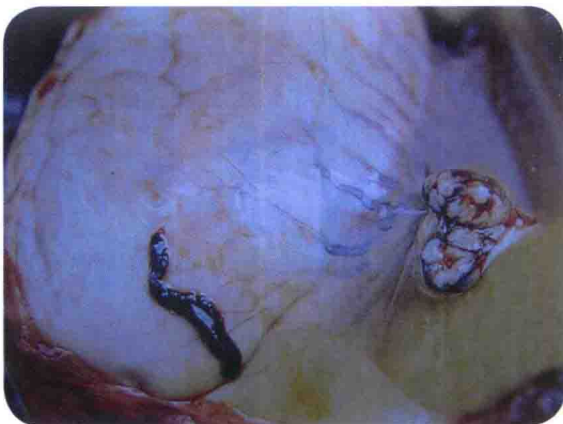

猪圆环病毒病：胃发育不良，表现胃壁缺乏弹性菲薄，胃门淋巴结肿大（唐光武提供）



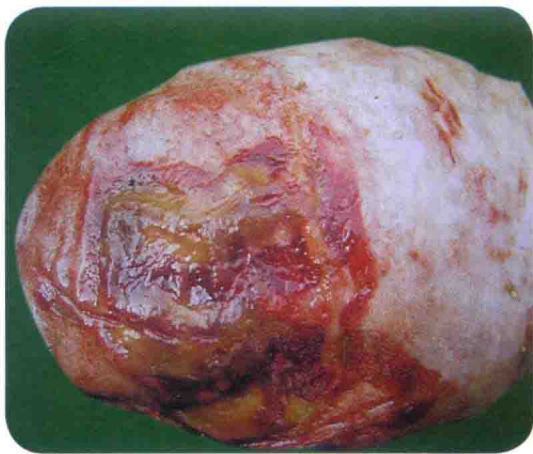

猪圆环病毒病：胃发育不良，胃黏膜弥漫性出血糜烂（唐光武提供）



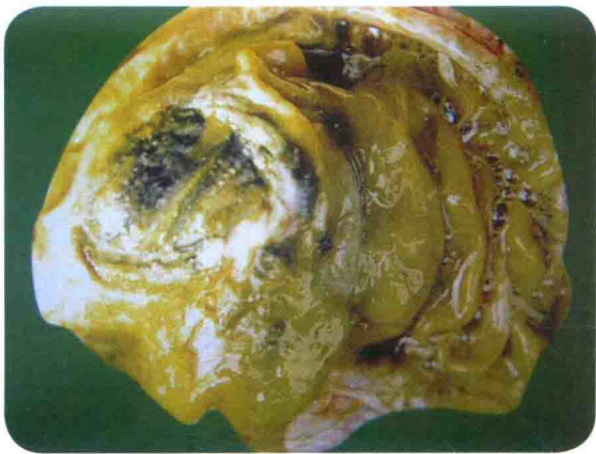

猪圆环病毒病：胃黏膜污浊，缺乏黏膜固有的光泽脆弱（唐光武提供）



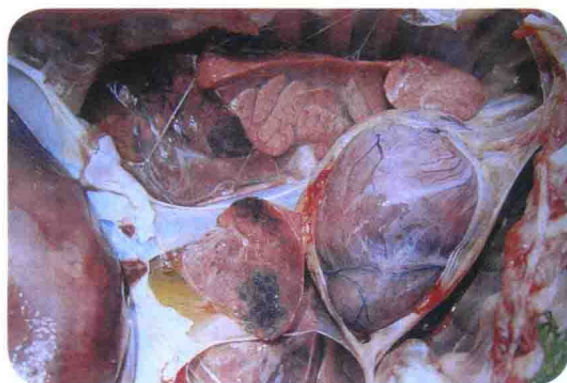

猪圆环病毒病：心肌发育不良，缺乏弹性柔软，右心扩张与纤维素性胸膜肺炎的病变(唐光武提供)



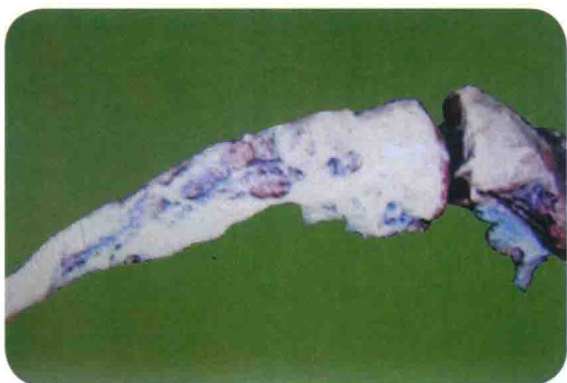

猪圆环病毒病：整个脾出血坏死灶被机化而萎缩，附有结缔组织包膜(唐光武提供)



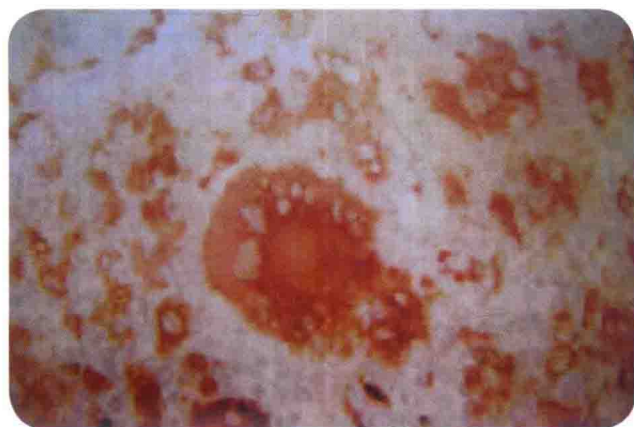

猪圆环病毒病：扁桃体生发中心有大量包涵体(唐光武提供)



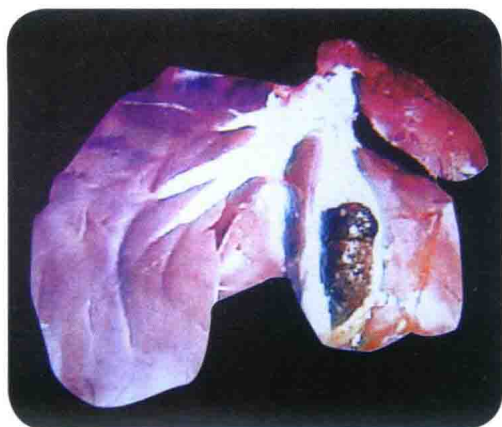

猪圆环病毒病：胆囊内胆汁浓稠(唐光武提供)



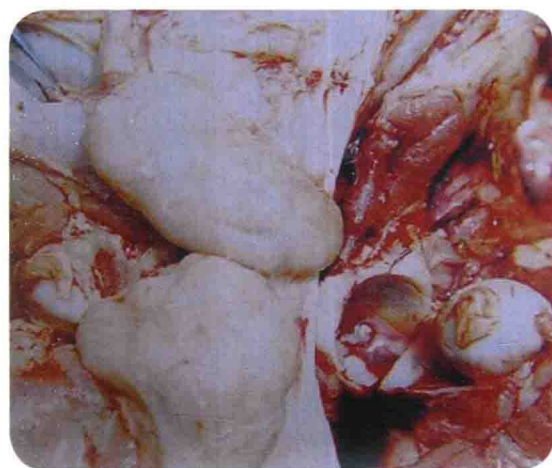

猪圆环病毒病：腹股沟淋巴结异常肿大，呈灰白色(唐光武提供)



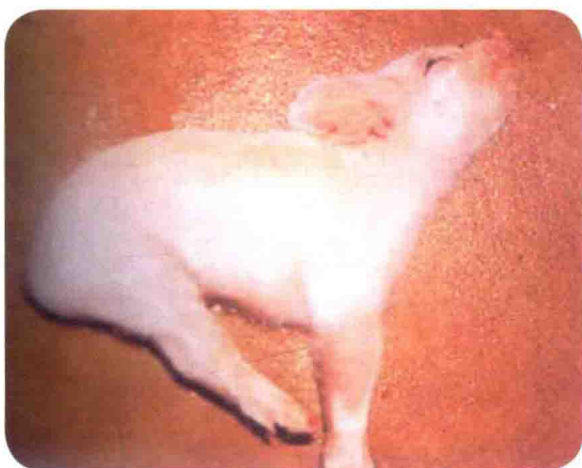

猪伪狂犬病：病猪神经症状(王扬伟提供)



猪伪狂犬病：病猪神经症状——游泳状（唐光武提供）



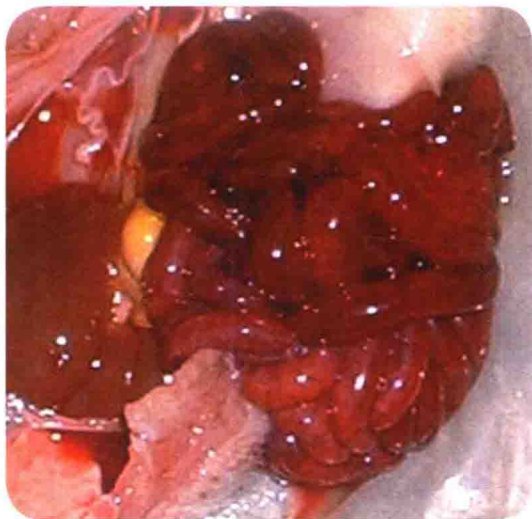

猪伪狂犬病：小肠淤血，呈红褐色，表面散发点状出血和灰白色坏死灶（唐光武提供）



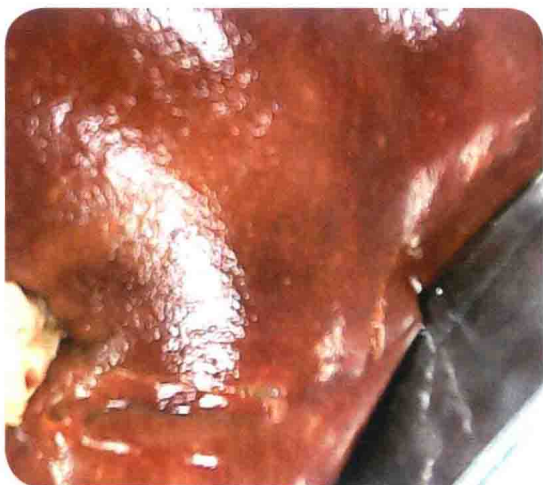

猪伪狂犬病：病死猪肝脏白色坏死点（王扬伟提供）



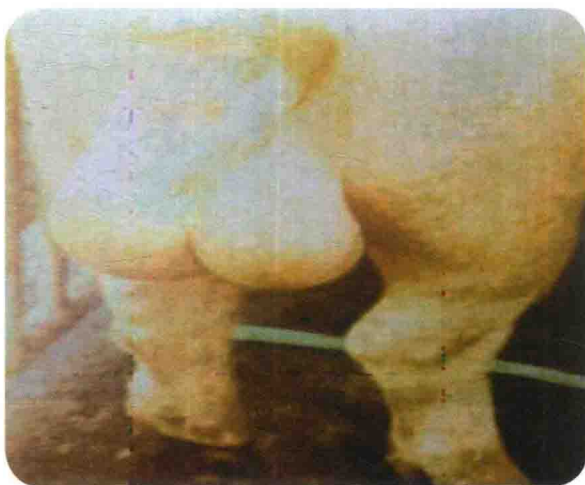

猪日本乙型脑炎：公猪一侧辜丸肿胀（王扬伟提供）



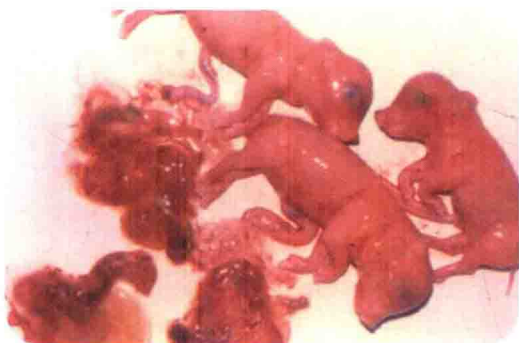

猪日本乙型脑炎：死胎（王扬伟提供）



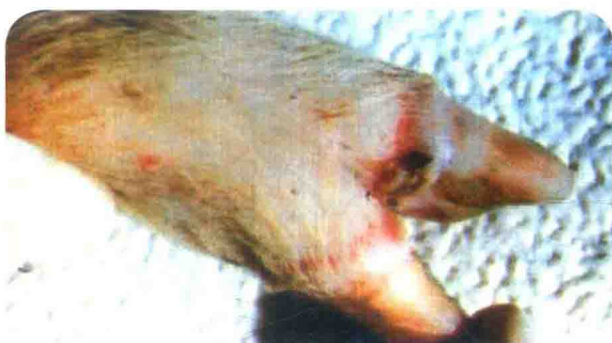

猪口蹄疫：蹄叉部水疱破溃，蹄冠水肿（王扬伟提供）



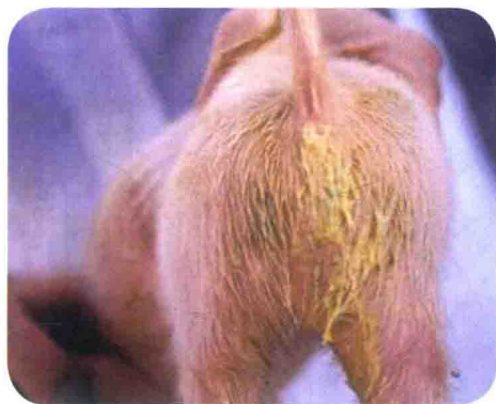

猪副嗜血杆菌病：病猪腹泻（王扬伟提供）



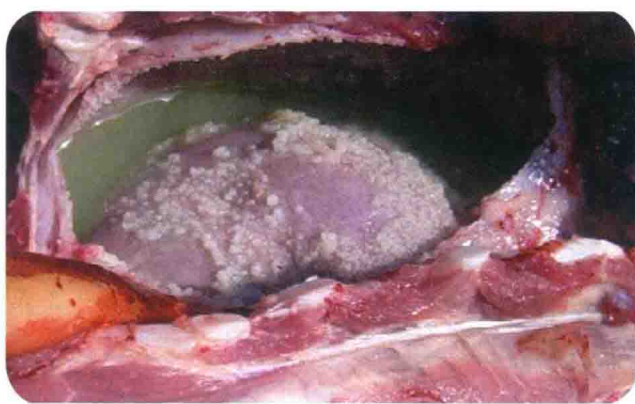

猪副嗜血杆菌病：胸腔积液（唐光武提供）



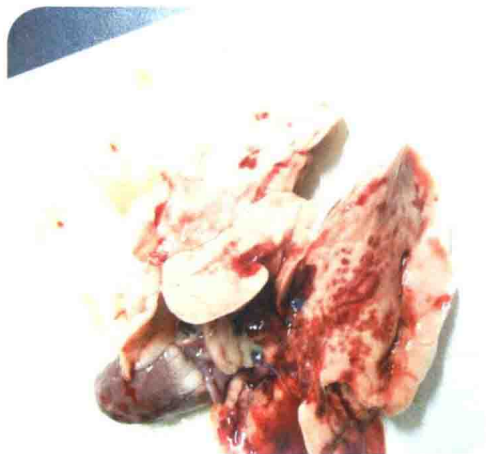

猪副嗜血杆菌病：肺出血（吴凤笋提供）



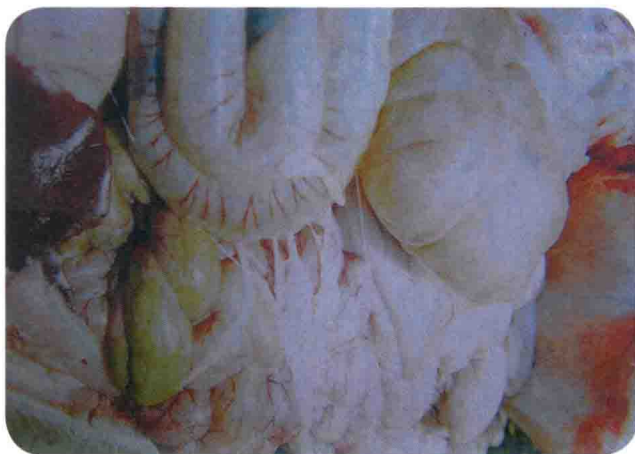

猪副嗜血杆菌病：肠管及腹腔内纤维素条索（唐光武提供）



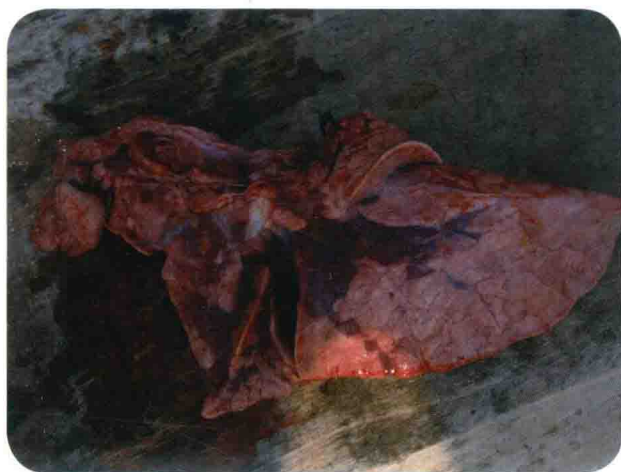

猪副嗜血杆菌病：肺脏岛屿状出血、淤血（吴凤笋提供）



猪副嗜血杆菌病：肺脏大面积出血、淤血（吴凤笋提供）



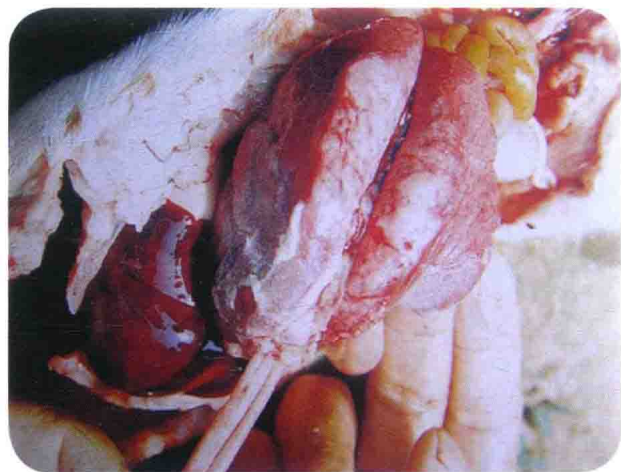

猪副嗜血杆菌病：肺浆膜纤维素伪膜（唐光武提供）



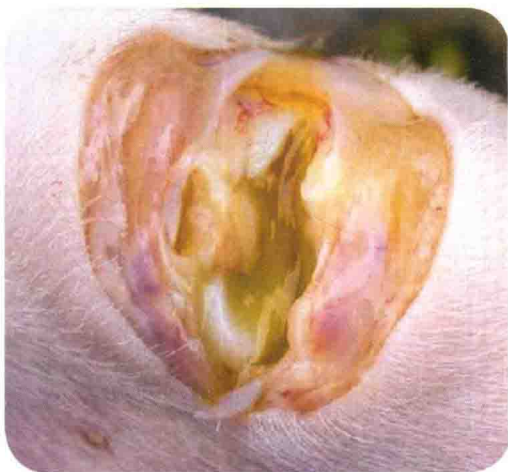

猪副嗜血杆菌病：关节腔积液（吴玉臣提供）



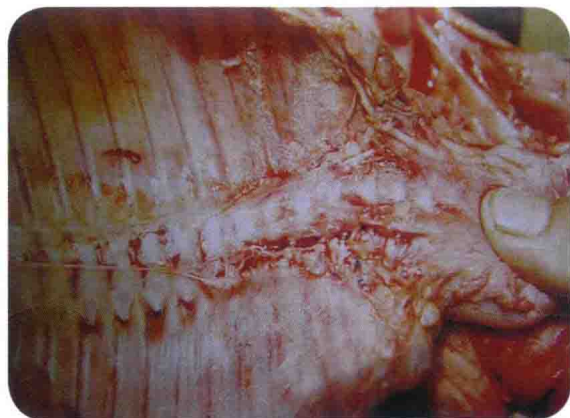

猪副嗜血杆菌病：胸肋膜纤维素伪膜（唐光武提供）



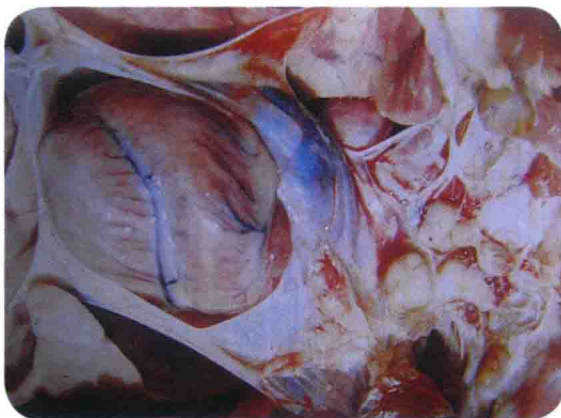

猪副嗜血杆菌病：胸前淋巴结肿大、灰白色（唐光武提供）



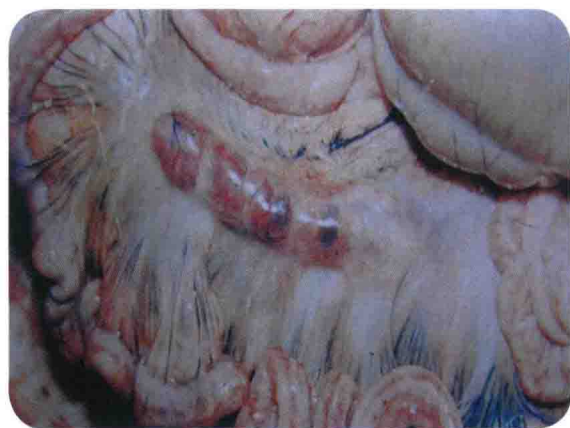

猪链球菌病：败血型肠淋巴结出血（唐光武提供）



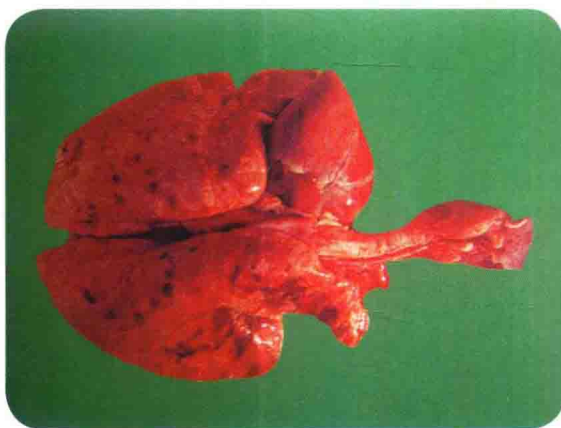

猪链球菌病：败血型肺出血性炎（唐光武提供）



猪链球菌病：败血型体表弥漫性发绀、出血（唐光武提供）



猪链球菌病：神经症状（吴玉臣提供）



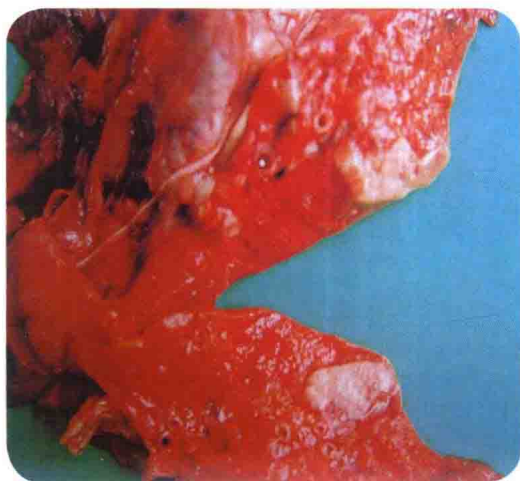

猪链球菌病：败血型肺炎灶内可见乳黄色脓汁（唐光武提供）



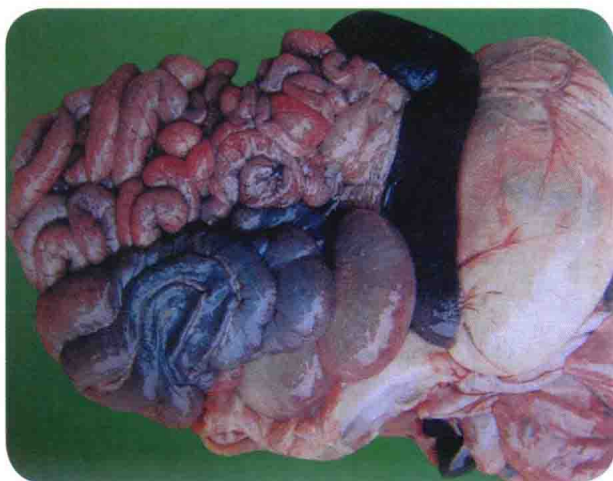

猪链球菌病：败血型脾肿大，呈暗红色或兰紫色（唐光武提供）



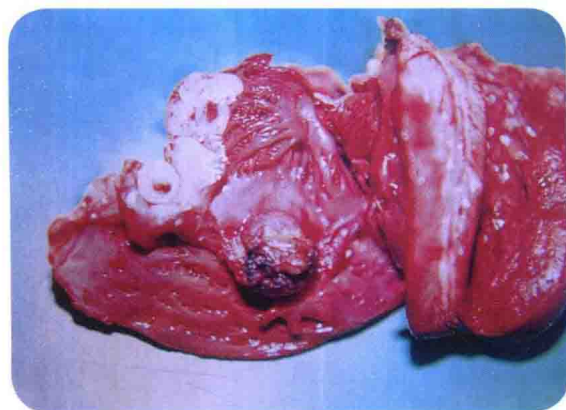

猪链球菌病：败血型心内膜形成赘生物（唐光武提供）



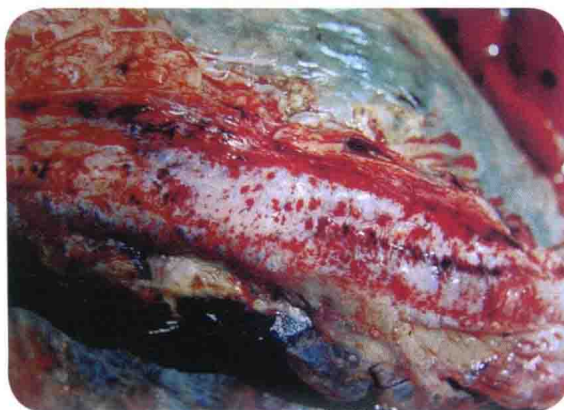

猪链球菌病：败血型胸主动脉浆膜弥散性出血点斑（唐光武提供）



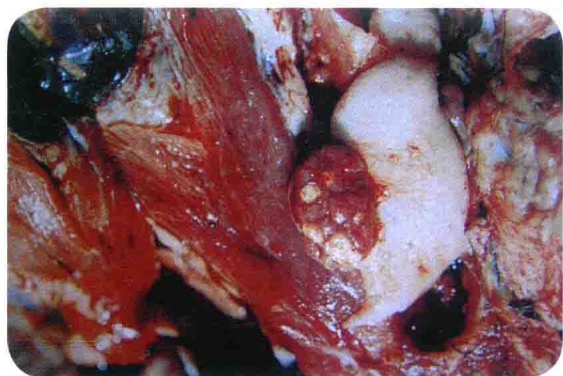

猪链球菌病：化脓淋巴结型下颌淋巴结化脓灶
(唐光武提供)



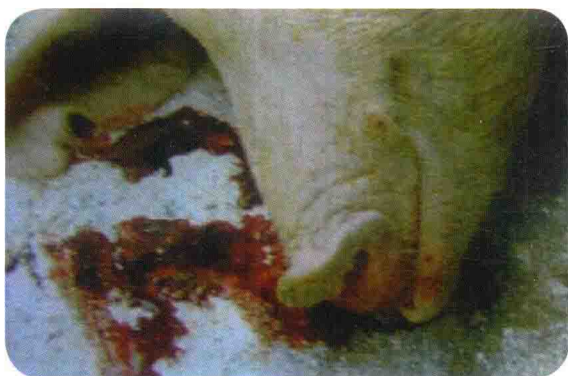

猪附红细胞体病：贫血，血液稀薄、凝固不良(唐光武提供)



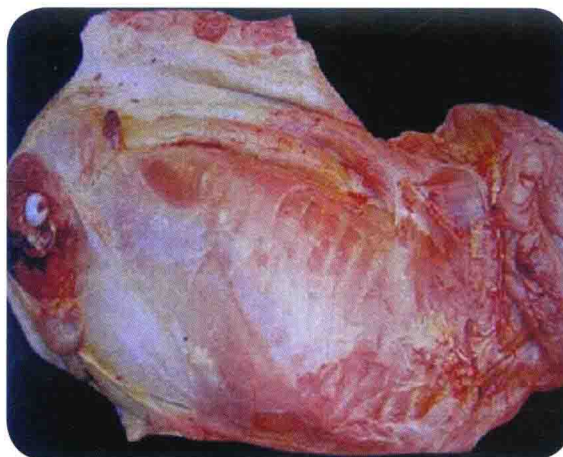

猪附红细胞体病：皮下黄染(唐光武提供)



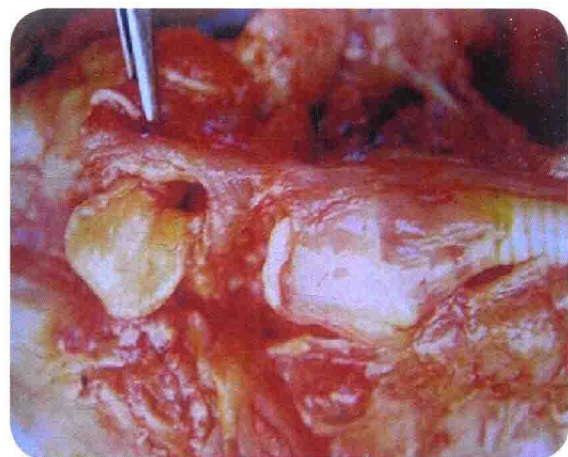

猪附红细胞体病：喉头黏膜和气管外膜黄染
(唐光武提供)



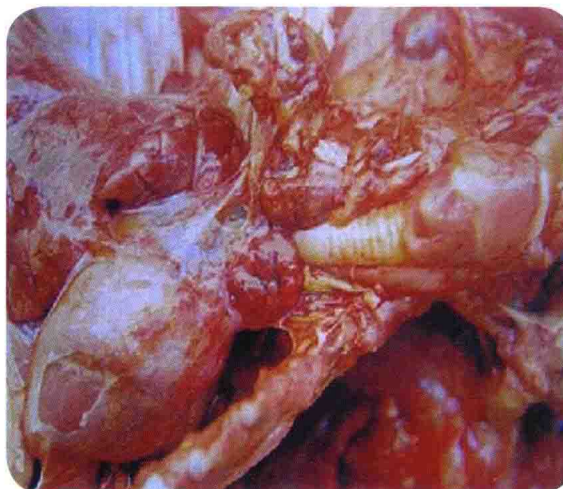

猪附红细胞体病：心包浆膜黄染(唐光武提供)



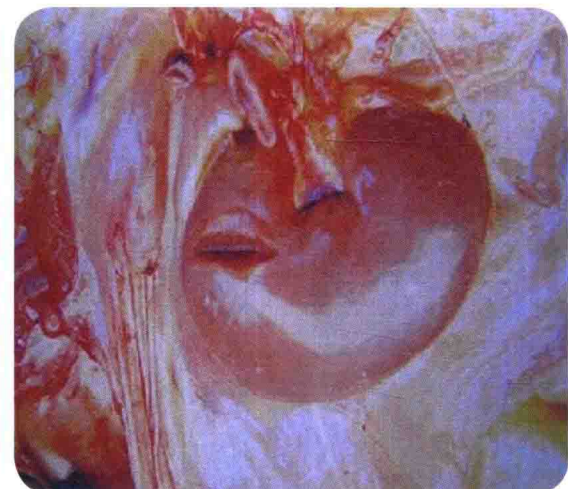

猪附红细胞体病：肾黄染(唐光武提供)



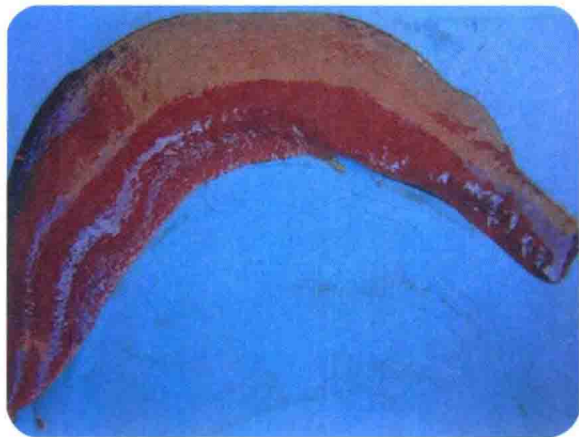

猪附红细胞体病：脾肿大黄染（唐光武提供）



猪弓形体病：皮肤出血（王扬伟提供）



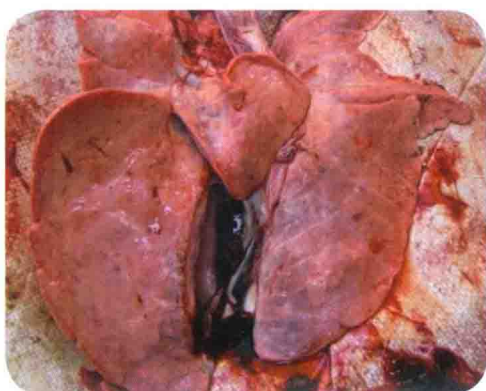

猪弓形体病：肺间质水肿，呈岛屿状（唐光武提供）



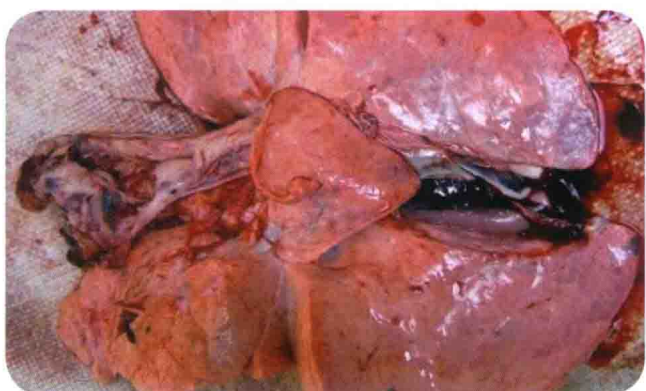

猪弓形体病：肺门淋巴结水肿，肺出血（唐光武提供）



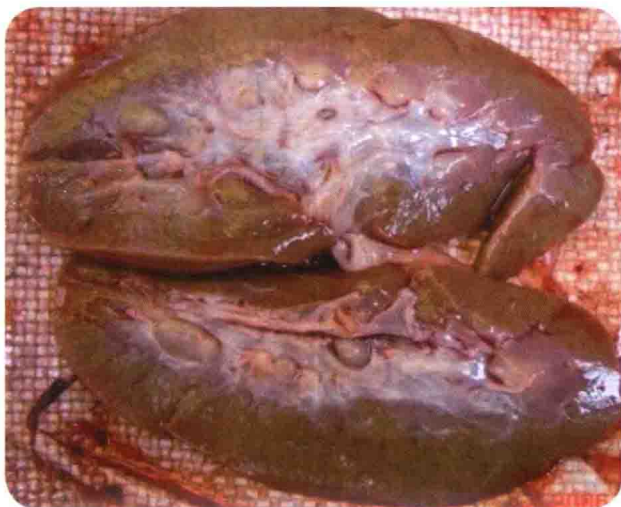

猪弓形体病：肾黄染（唐光武提供）



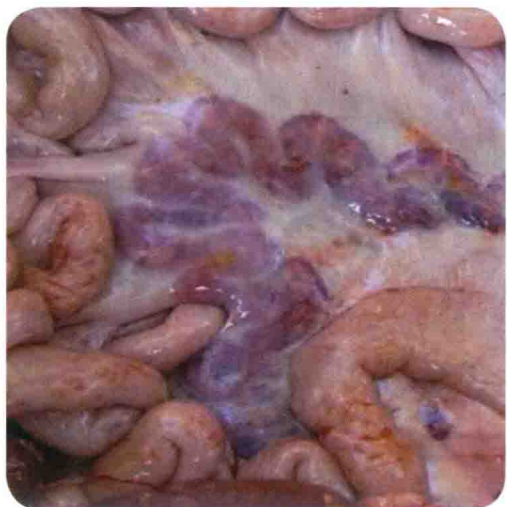

猪弓形体病：肠系膜淋巴结呈串珠状，出血肿大（唐光武提供）



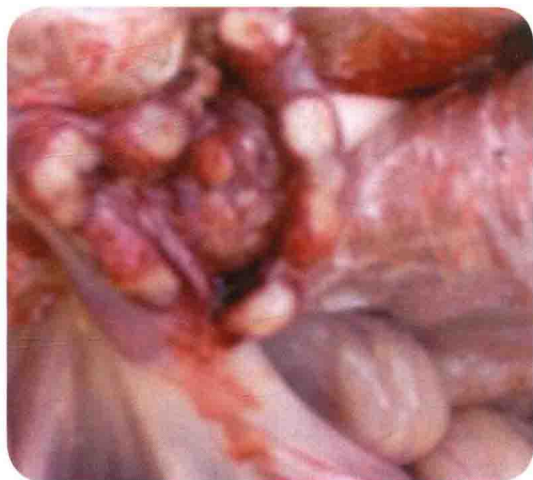

猪弓形体病：肠系膜淋巴结横切面呈乳白色，多汁（唐光武提供）



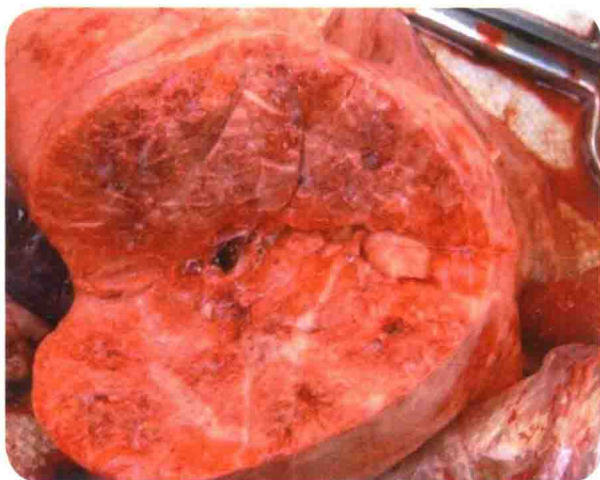

猪弓形体病：肺横切面多汁（唐光武提供）



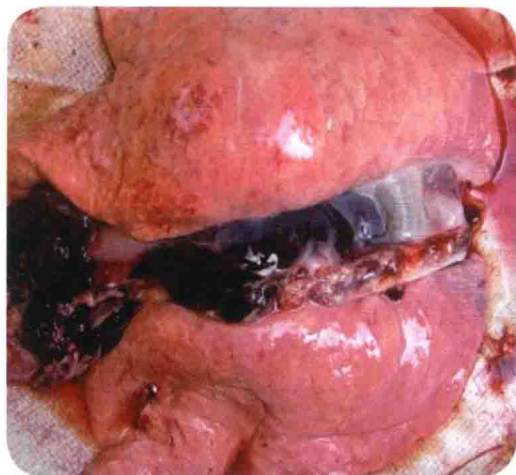

猪弓形体病：肺间质性水肿，并且出现圆珠笔尖大小出血点（唐光武提供）



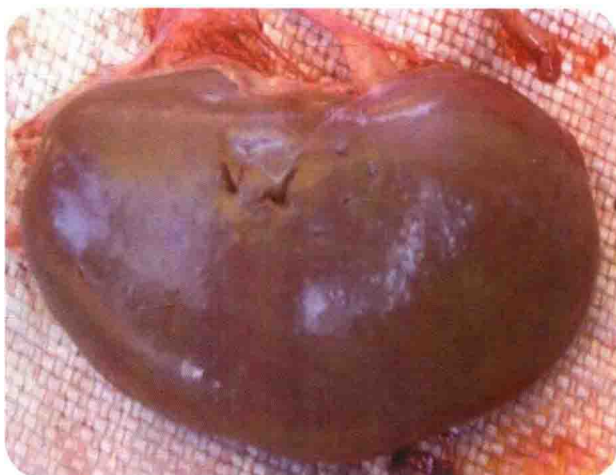

猪弓形体病：肾脏表面布满圆珠笔尖大小灰白色坏死点（唐光武提供）



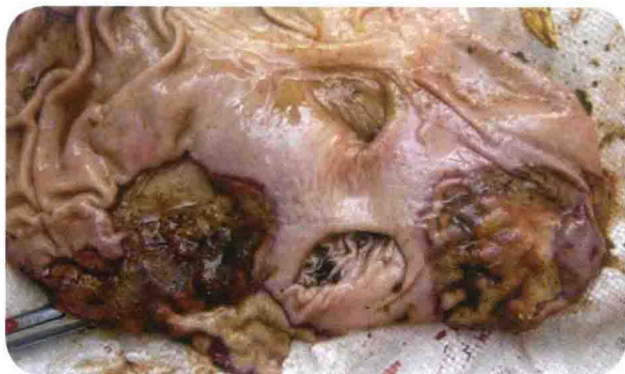

猪弓形体病：胃底黏膜出现2厘米左右溃疡灶（唐光武提供）



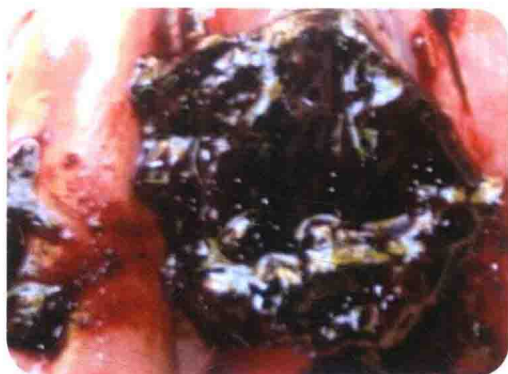

猪弓形体病：胰脏紫黑色干酪物质（唐光武提供）



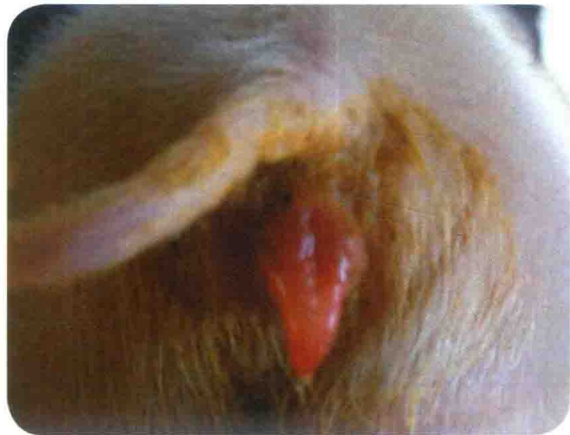

猪霉菌毒素中毒：母猪外阴红肿（王扬伟提供）



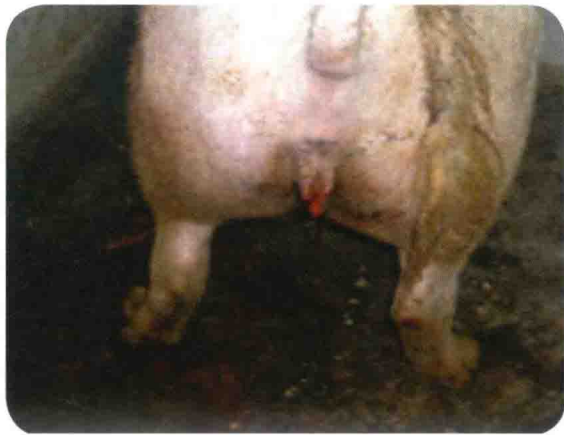

猪霉菌毒素中毒：母猪流产



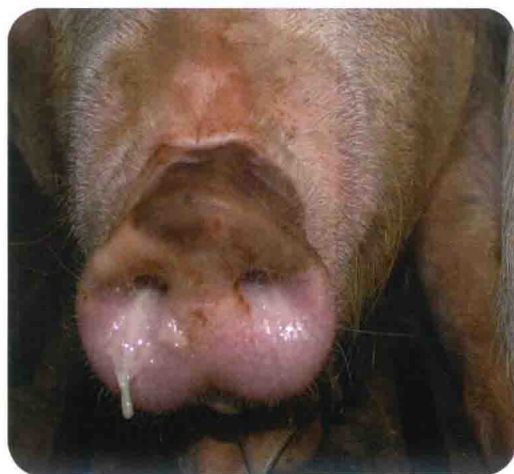

猪流感：鼻腔有白色黏液（吴玉臣提供）



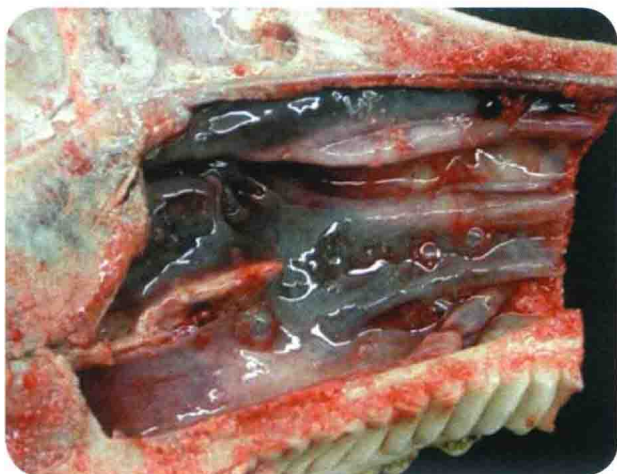

猪流感：鼻与咽喉部卡他性炎症（吴玉臣提供）



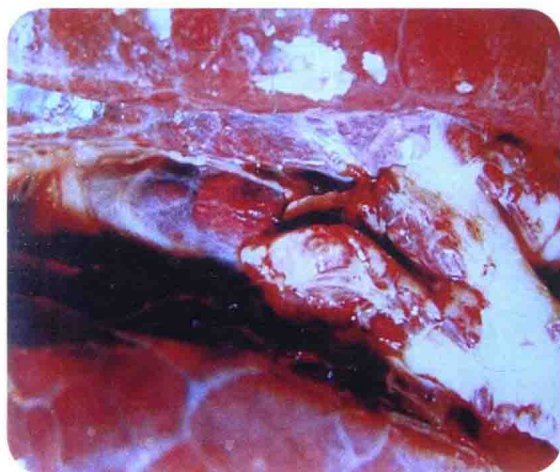

猪流感：肺门淋巴结肿大，切面炎性充血（唐光武提供）



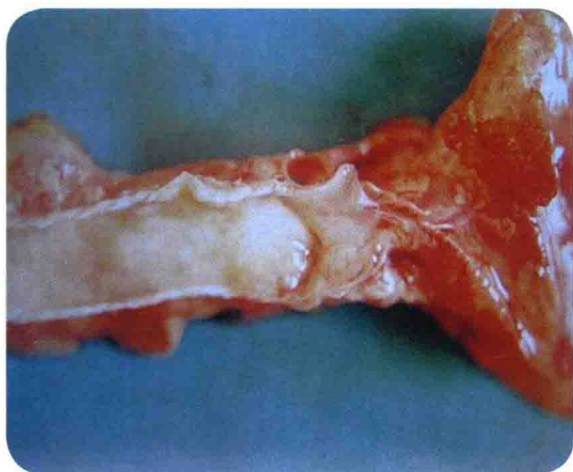

猪流感：气管内有多量分泌物（唐光武提供）



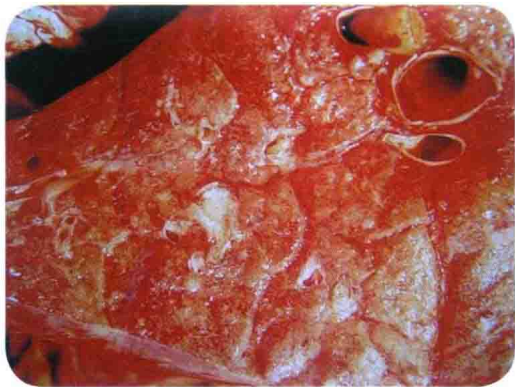

猪流感：肺切面间质增宽、支气管内有炎性分泌物（唐光武提供）



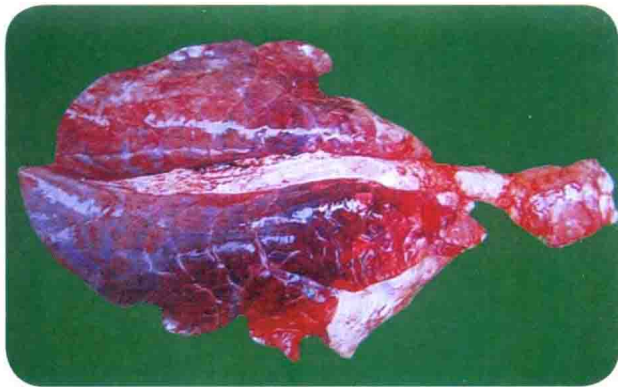

猪流感：肺弥漫性炎性水肿，间质增宽（唐光武提供）



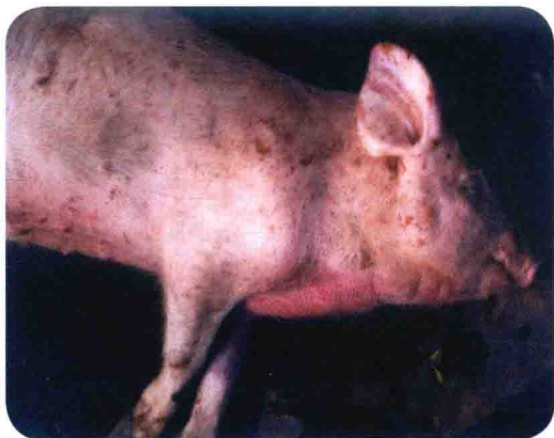

猪巴氏杆菌感染：咽喉部水肿（吴玉臣提供）



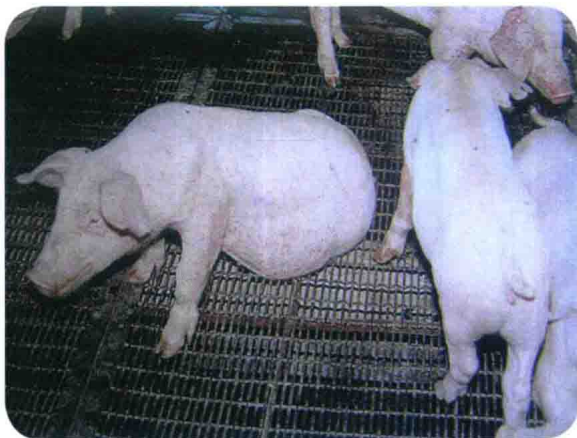

猪支原体肺炎：病猪明显腹式呼吸，似犬坐而缓解呼吸困难（唐光武提供）



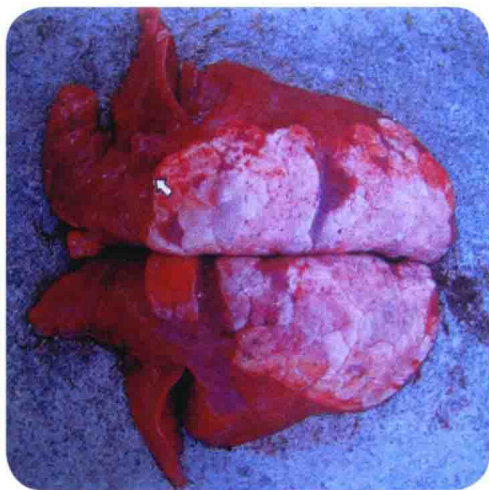

猪支原体肺炎：肺对称性肉样病变（唐光武提供）



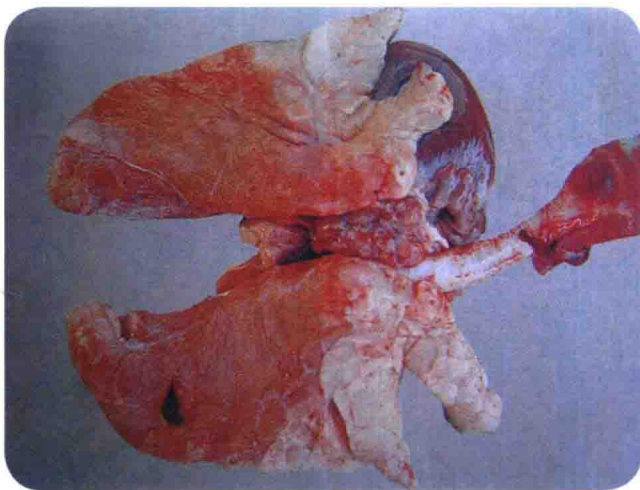

猪支原体肺炎：肺对称性胰样病变（唐光武提供）