胆石症

腹腔镜手术治疗学

主编 龚仁华 曹葆强
孙登群 钟兴国



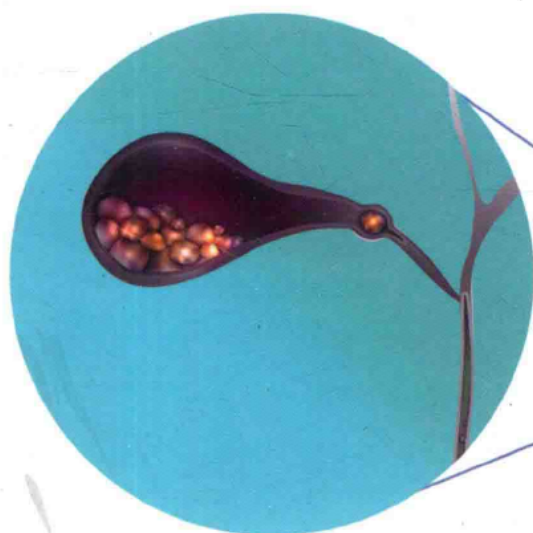

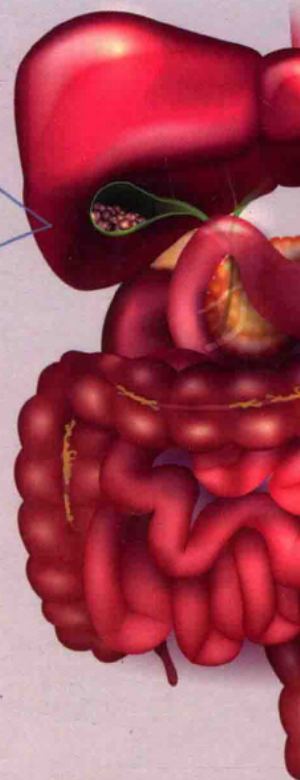

DANSHIZHENG
FUQIANGJING
SHOUSHU ZHILIAOXUE



时代出版传媒股份有限公司
安徽科学技术出版社

胆石症

腹腔镜手术治疗学

DANSHIZHENG
FUQIANGJING
SHOUSHU ZHILIAOXUE

主编 龚仁华 曹葆强
孙登群 钟兴国



APETINE
时代出版

时代出版传媒股份有限公司
安徽科学技术出版社

图书在版编目(CIP)数据

胆石症腹腔镜手术治疗学 / 龚仁华等主编. —合肥:
安徽科学技术出版社, 2017.11
ISBN 978-7-5337-7400-4

I. ①胆… II. ①龚… III. ①胆道疾病-结石(病理)-腹腔镜检-外科手术 IV. ①R657.4

中国版本图书馆 CIP 数据核字(2017)第 280460 号

胆石症腹腔镜手术治疗学

主编 龚仁华 曹葆强 孙登群 钟兴国

出版人: 丁凌云 选题策划: 黄蕾 责任编辑: 黄蕾 汪海燕

责任校对: 张枫 沙莹 责任印制: 廖小青 封面设计: 武迪

出版发行: 时代出版传媒股份有限公司 <http://www.press-mart.com>

安徽科学技术出版社 <http://www.ahstp.net>

(合肥市政务文化新区翡翠路 1118 号出版传媒广场, 邮编: 230071)

电话: (0551)63533330

印制: 安徽新华印刷股份有限公司 电话: (0551)65859178

(如发现印装质量问题, 影响阅读, 请与印刷厂商联系调换)

开本: 787×1092 1/16

印张: 25 插页 16

字数: 691 千

版次: 2017 年 11 月第 1 版

2017 年 11 月第 1 次印刷

ISBN 978-7-5337-7400-4

定价: 98.00 元

版权所有, 侵权必究



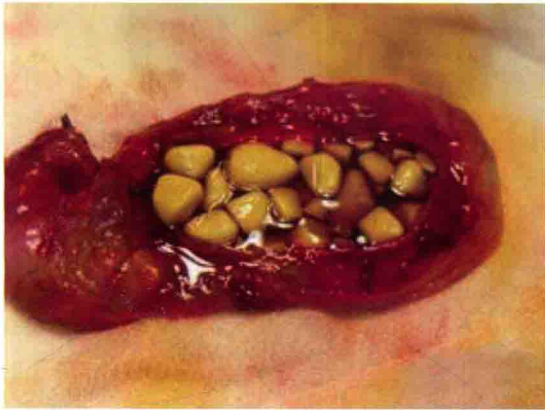

彩图 1 胆囊及胆固醇结石



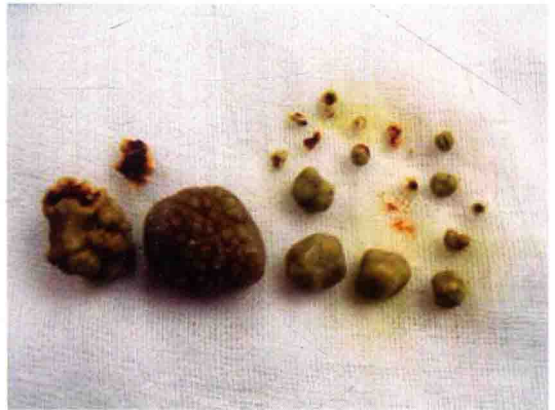

彩图 2 胆固醇结石



彩图 3 胆固醇结石



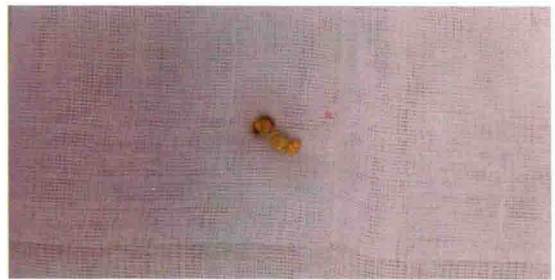

彩图 4 胆固醇结石



彩图 5 胆固醇结石



彩图 6 胆固醇结石



彩图 7 以胆固醇为主的混合性结石



彩图 8 以胆固醇为主的混合性结石



彩图 9 以胆色素为主的混合性结石



彩图 10 胆色素结石



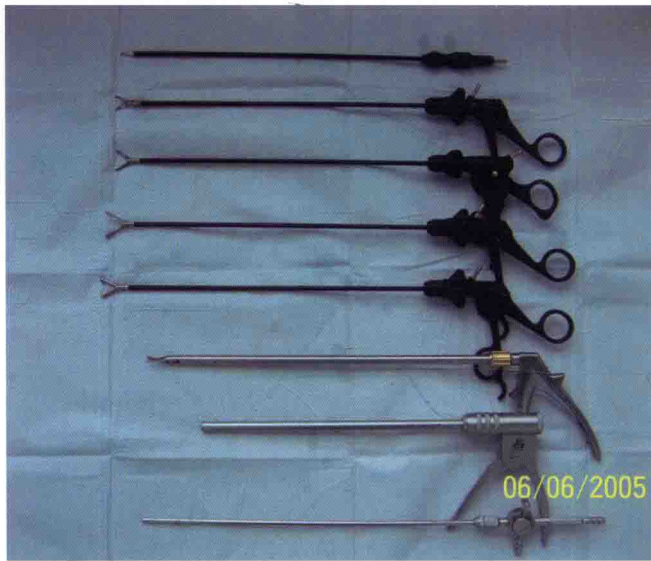

彩图 11 腹腔镜手术器械



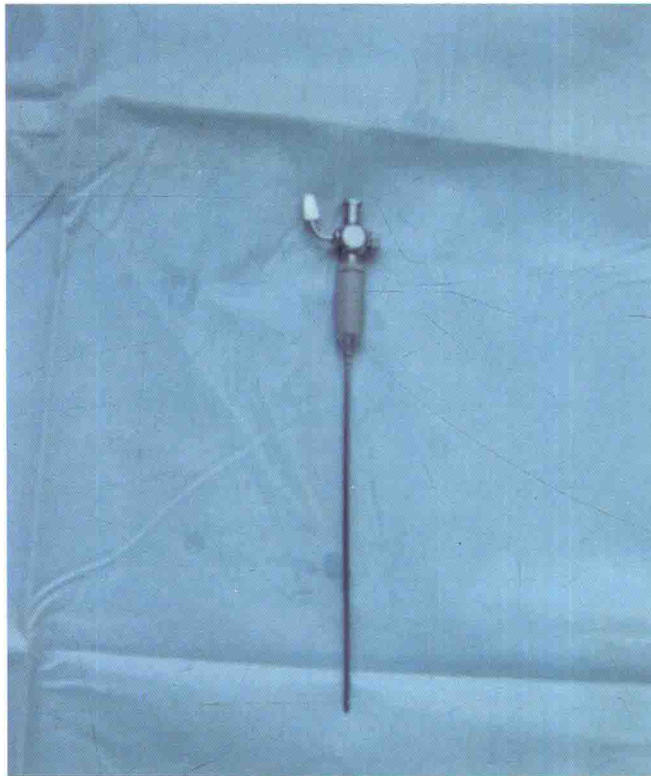

彩图 12 Veress 针



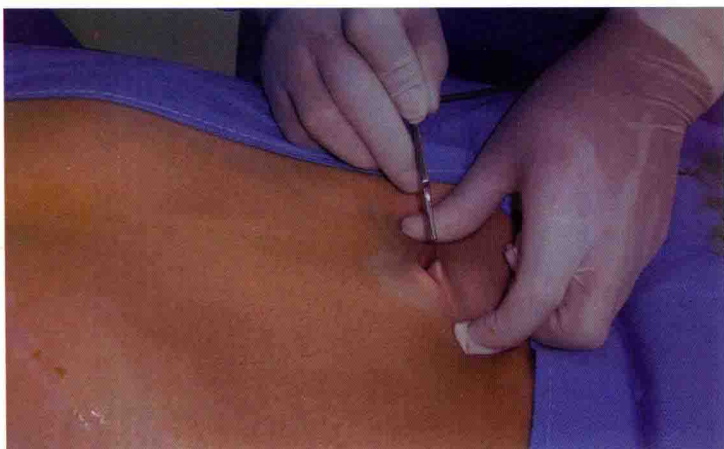

彩图 13 在脐下缘取一弧形切口



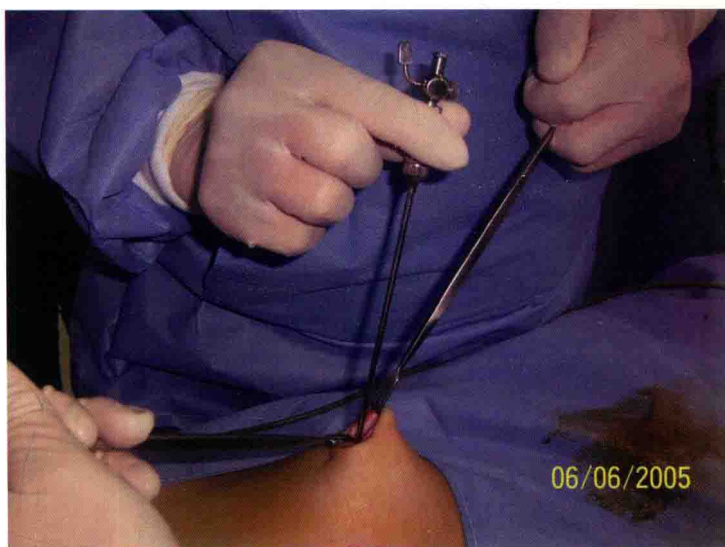

彩图 14 用抓钩向上提起切口上、下缘，垂直进行穿刺



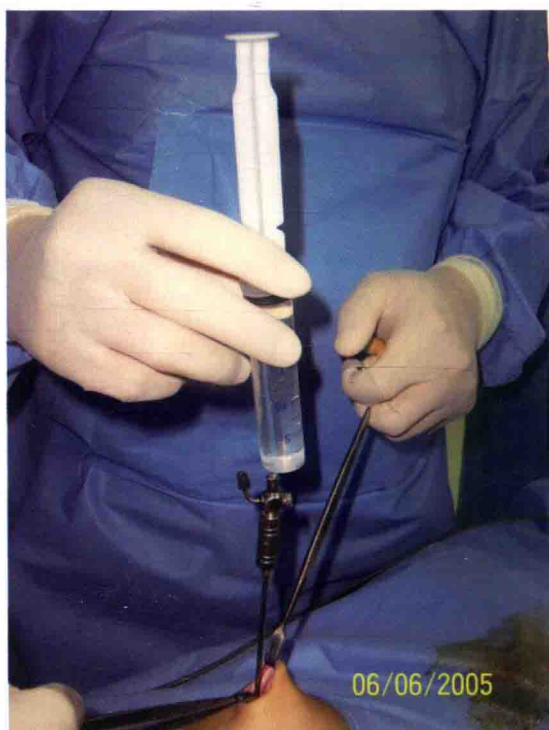

彩图 15 注射器抽吸试验。将装有生理盐水的注射器接上 Veress 针后，若盐水可被自动吸入腹腔，抽吸无肠液、血液抽出，说明 Veress 针已刺入腹腔



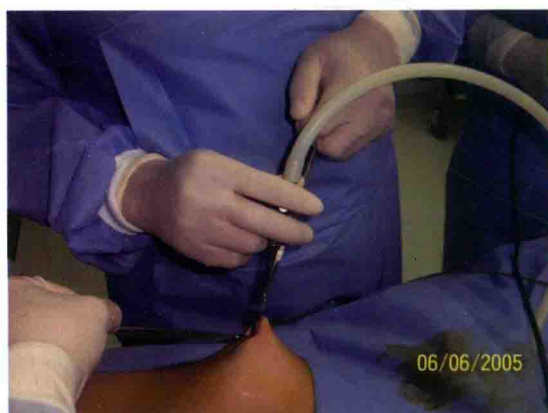

彩图 16 Veress 针接上充气机，若腹内压在 3mmHg 左右，证明穿刺管在腹腔内



彩图 17 重复使用的穿刺套管



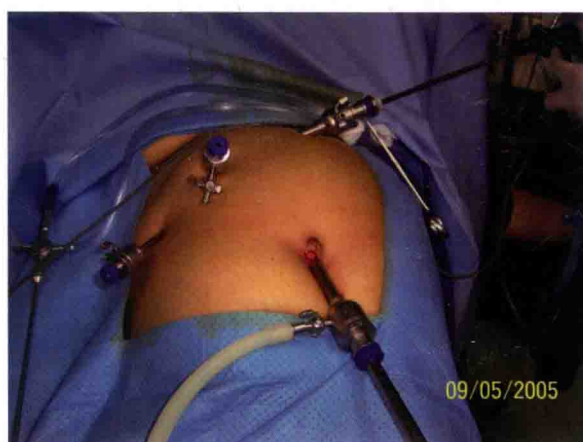

彩图 18 “四孔法” 穿刺部位图



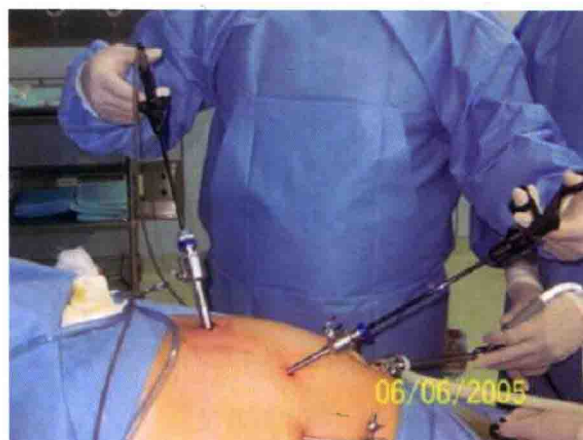

彩图 19 等分三角原理



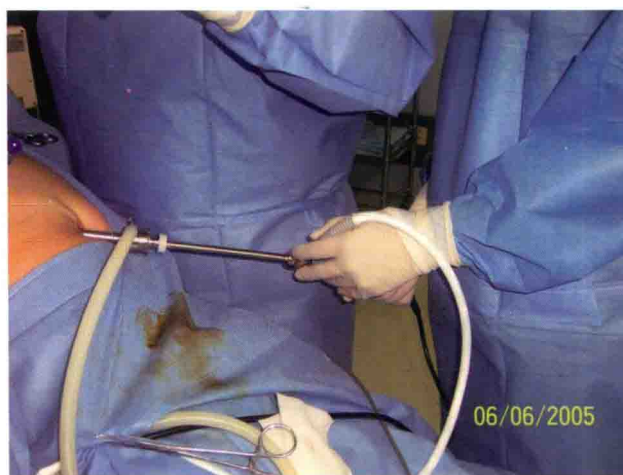

彩图 20 扶持腹腔镜



彩图 21 30° 腹腔镜



彩图 22 生物夹施夹钳



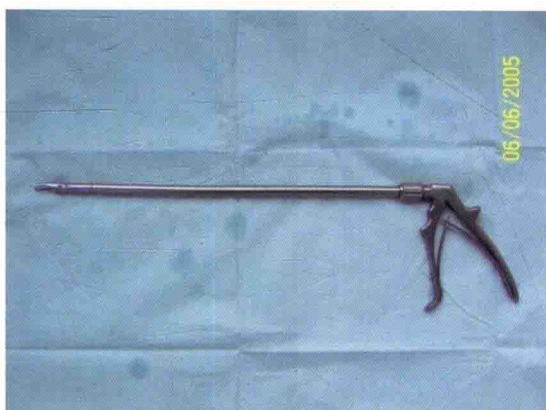

彩图 23 钛夹施夹钳



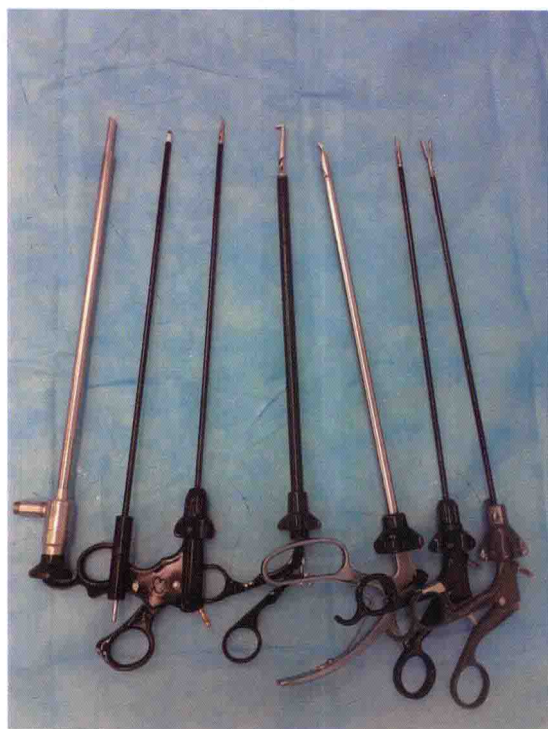

彩图 24 腹腔镜手术器械



彩图 25 气腹机



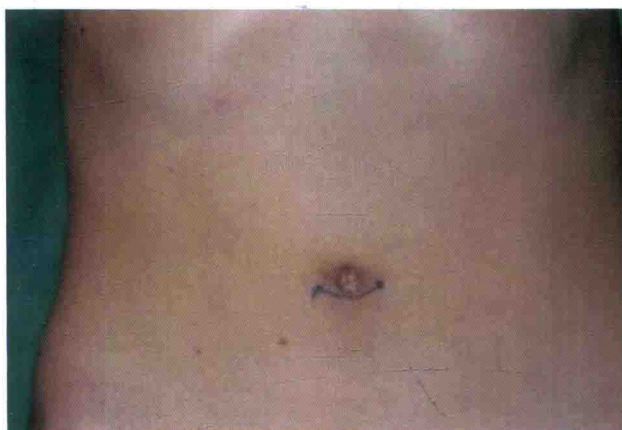

彩图 26 手术切口的选择



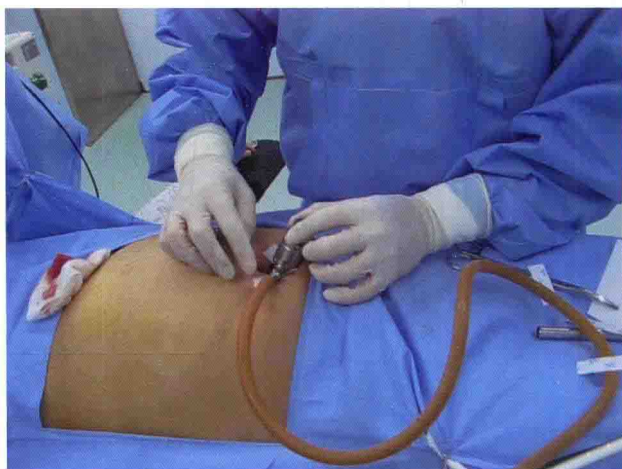

彩图 27 建立气腹



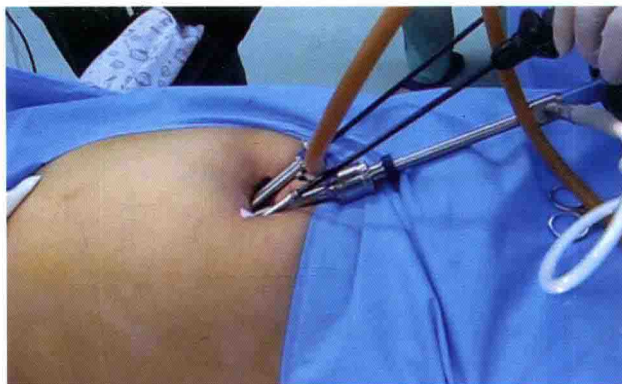

彩图 28 置入器械



彩图 29 三枚 Trocar 于切口内呈倒“品”字形



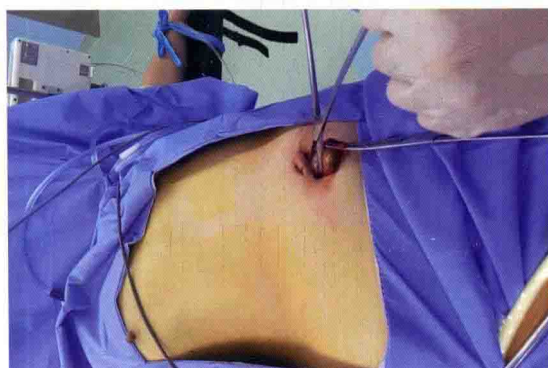

彩图 30 取出标本



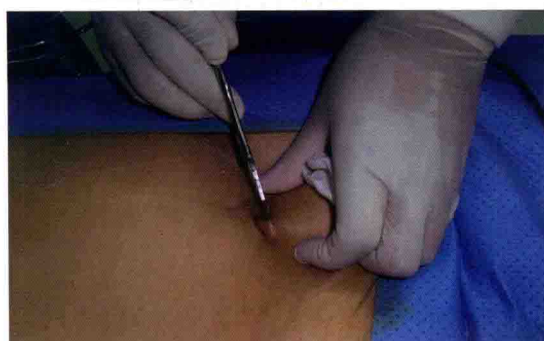

彩图 31 沿脐窝下缘取一约 10mm 长的弧形切口



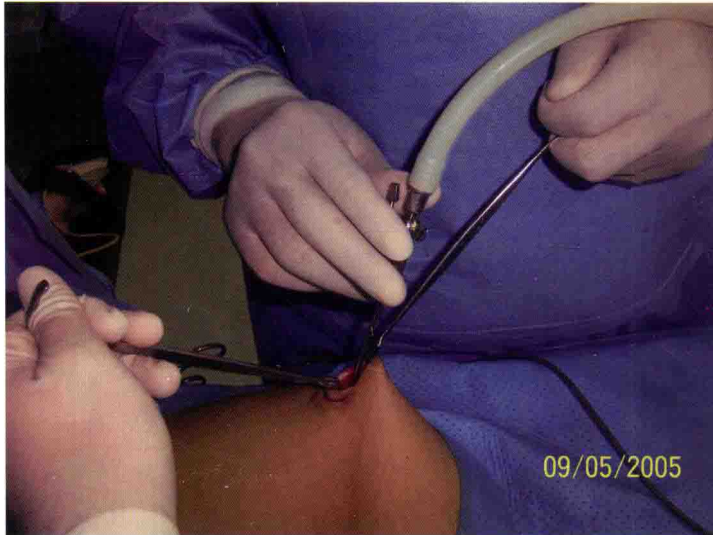

彩图 32 气腹针（常规 Veress 针）垂直或略斜向刺入腹腔后，接气腹机



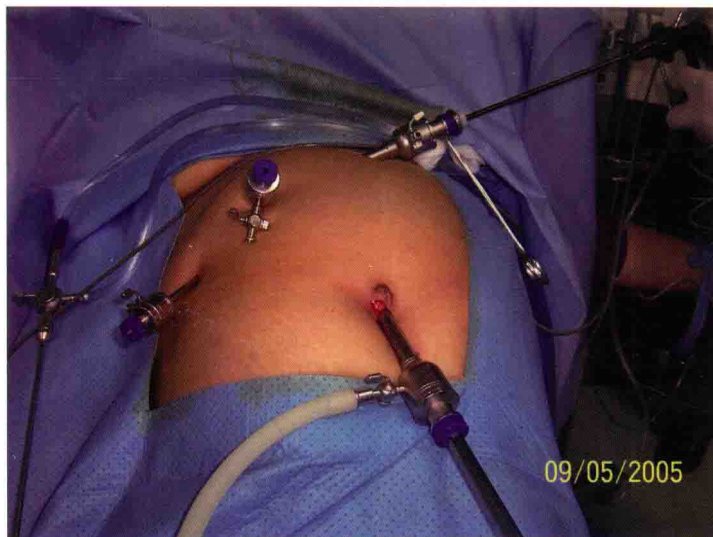

彩图 33 “四孔法”放置 Trocar 后效果图



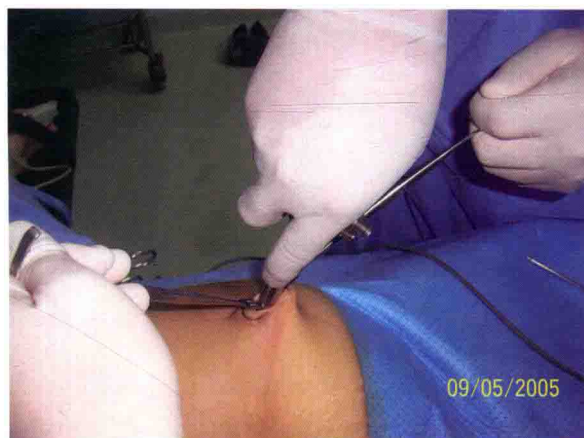

彩图 34 于脐孔处切口穿入 10mm Trocar



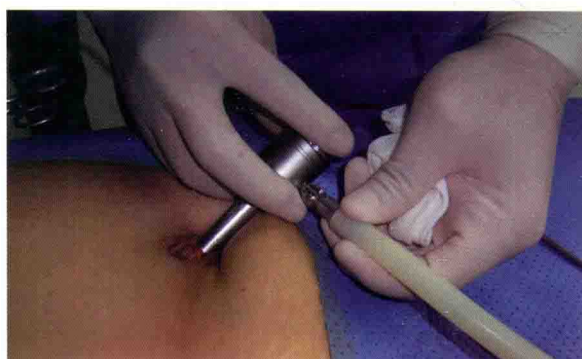

彩图 35 拔出穿刺针后，固定 Trocar，接气腹机



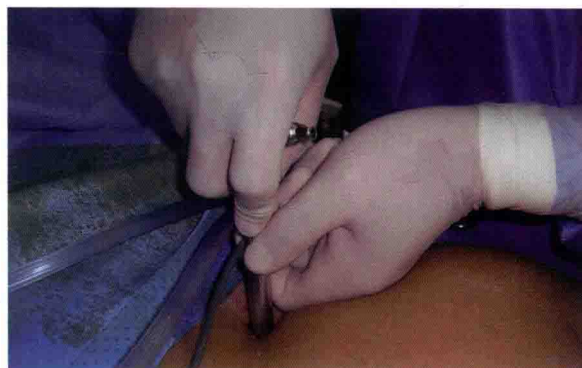

彩图 36 于剑突下 4 ~ 6cm，相当于右肝下缘处取一 10mm 切口，自镰状韧带右侧向腹腔内置入 10mm Trocar



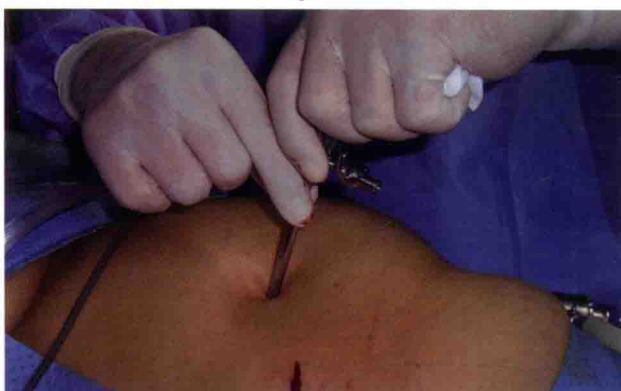

彩图 37 于右锁骨中线肋缘下 2 ~ 3cm 处取一 5mm 切口，置入 5mm Trocar



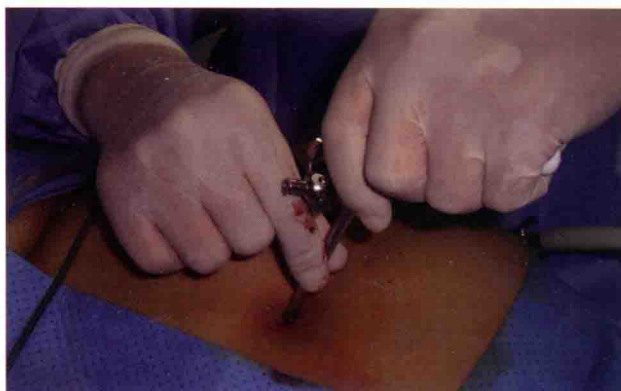

彩图 38 于右腋中线稍前方肋缘下 2 ~ 3cm，相当于胆囊底部平面处取一 5mm 切口，置入 5mm Trocar



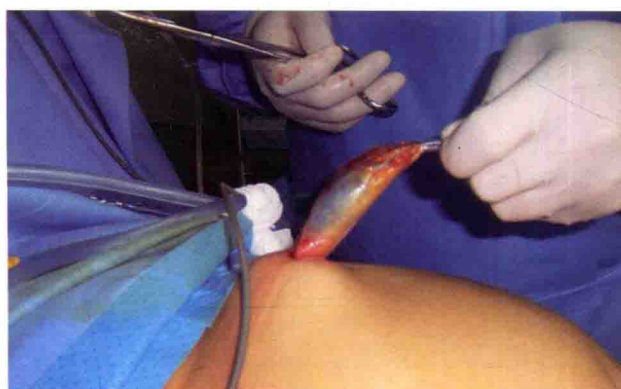

彩图 39 直接拖出法拖出胆囊