

小解剖學 圖譜

醫學博士
西成甫著
中國醫大副教授
李豐林譯

上海長江書店出版

小解剖學 圖譜

醫學博士
西成甫著
中國醫大副教授
李豐林譯



上海長江書店出版

版權所有 ★ 不准翻印

(華東版)

小解剖學圖譜

1951年5月初版

定價人民幣三萬五千元正

著者：醫學博士 西成甫

譯者：中國醫大 李豐林
副教授

發行者：長江書店

上海：山西南路31弄5號

電話：98540號

電報掛號：11791號

目 次

1 軀幹之骨骼(前面) [5~9, 20, 21, 29]	1
2 軀幹之骨骼(後面) [1, 4, 5, 20, 21, 29]	2
3 脊柱(右側面) [1, 4]	3
4 寰椎(上面) [2]	4
5 樞椎(右側面) [2]	4
6 第六頸椎(上面) [2]	4
7 胸椎(上面) [2]	5
8 胸椎(右側面) [2]	5
9 腰椎(上面) [2]	5
10 髌骨及尾骨(前面) [2]	6
11 髌骨及尾骨(後面) [2]	6
12 胸廓(前面) [5, 6, 9]	7
13 胸廓(水平斷) [8]	7
14 頭顱1(上面觀) [11]	8
15 頭顱2(後面觀) [12]	9
16 頭顱3(側面觀) [13, 17]	10
17 顳下凹及翼腭凹右 [13]	11
18 頭顱4(前面觀) [14, 17]	12
19 眶 右 [14]	13
20 骨鼻腔(外側壁, 右) [14]	13
21 眶及骨鼻腔(額面斷) [14]	14
22 顱底(外面) [15]	15
23 顱底(內面) [16]	16
24 胸肢骨(上面) [20, 21]	17
25 肩胛骨(肋面) [20]	17

26	肩胛骨 (背側面)	[20]	17
27	肱骨 右 (掌側面)	[22]	18
28	肱骨 右 (背側面)	[22]	18
29	前臂骨 右 (掌側面, 旋後位)	[24]	19
30	前臂骨 右 (旋前位)	[24]	19
31	手骨 右 (掌側面)	[26]	20
32	肩關節 右 (額面斷)	[23]	21
33	肘關節 右 (額面斷)	[25]	21
34	肘關節 右 (矢狀斷)	[25]	21
35	手關節 右 (背側面)	[26]	22
36	髌骨 右 (外側面)	[27]	23
37	髌骨 右 (內側面)	[27]	23
38	骨盆 (上面)	[27~29]	24
39	骨盆 (正中斷, 右側半之內面)	[28~29]	24
40	股骨 右 (前面)	[30]	25
41	股骨 右 (後面)	[30]	25
42	小腿骨 右 (前面)	[32]	26
43	足骨 右 (背側面)	[34]	27
44	髌關節 右 (額面斷)	[31]	28
45	膝關節 右 (矢狀斷)	[33]	28
46	足關節 右 (背面)	[34]	29
47	頭部之肌肉 1 表情肌	[35]	30
48	頭部之肌肉 2 咀嚼肌 (正面)	[36, 37]	31
49	頸部之肌肉	[39, 40]	32
50	頸部之筋膜 1 (橫斷)	[38~42]	33
51	頸部之筋膜 2 (縱斷)	[42]	34
52	背部之肌肉 1	[43, 45]	35
53	背部之肌肉 2	[43, 45]	36

54	背部之肌肉 3 [44].....	37
55	胸部及腹部之肌肉 [46, 50, 51].....	38
56	膈 [48, 52].....	39
57	腹部之肌肉 (橫斷) [50, 54].....	40
58	上肢之肌肉 1 (屈側) [55~58].....	41
59	上肢之肌肉 2 (伸側) [55~57].....	42
60	腋窩之肌肉、血管、神經 (橫斷) [55, 142, 160, 208].....	43
61	臂之肌肉、血管、神經 (橫斷) [56, 143, 160, 208].....	44
62	前臂之肌肉、血管、神經 (橫斷) [57, 144, 160, 208].....	44
63	手之腱鞘 1 (掌側) [57].....	45
64	手之腱鞘 2 (背側) [57].....	45
65	下肢之肌肉 1 (伸側) [59~62].....	46
66	下肢之肌肉 2 (脛側) [59~62].....	47
67	下肢之肌肉 3 (腓側) [59~62].....	48
68	下肢之肌肉 4 (屈側) [59~62].....	49
69	骨盆之肌肉 1 [59].....	50
70	骨盆之肌肉 2 [59].....	50
71	大腿之肌肉、血管、神經 (橫斷) [60, 150, 168, 120, 121].....	51
72	小腿之肌肉、血管、神經 (橫斷) [61, 152, 168, 120, 121].....	51
73	足之腱鞘 1 (背側) [61].....	52
74	足之腱鞘 2 (底側) [61].....	52
75	鼻腔 (外側壁) [64].....	53
76	嗅上皮 [64].....	53
77	喉 1 (矢狀斷, 右半) [65].....	54
78	喉 2 (額面斷, 前半) [65].....	54
79	喉肌 1 (後面) [65].....	55
80	喉肌 2 (外側面) [65].....	55
81	喉肌之作用 (水平斷) [65].....	55

82	喉、氣管及枝氣管 [65~67]	56
83	氣管及食管（與周圍之關係） [66,67,76,134~137,145,202]	57
84	右肺（縱隔面） [67]	58
85	左肺（縱隔面） [67]	58
86	胸部之內臟 1（前面） [67,68,69,77,80]	59
87	胸部之內臟 2（右側面） [67,68,69,80]	60
88	胸部之內臟 3（左側面） [67,68,69,82]	60
89	胸部之內臟 4（後面） [67,68,69,73,81,84]	61
90	胸部之內臟 5（水平斷） [67,68,69,129,131,145,202,207]	62
91	鰓系之器官 [68]	62
92	暫（乳）齒列 [71]	63
93	恆齒列 [71]	63
94	牙齒（縱斷） [71]	63
95	味蕾 [72]	64
96	口腔（額面斷） [72]	64
97	咽（水平斷） [74,75,140,157,201~204]	65
98	咽門之肌肉 [73]	66
99	舌及咽之肌肉 [72,75]	66
100	腹部之內臟（概觀） [77~80]	67
101	胃（前面） [77]	68
102	胃（後面） [77]	68
103	胃之肌層 [77]	68
104	十二指腸、胰臟及脾臟 [73,80~82]	69
105	脾臟（內側面） [82]	69
106	肝臟 1（下面） [80]	70
107	肝臟 2（後面） [80]	70
108	腹膜 1（正中矢狀斷） [83]	71
109	腹膜 2 與上腹部內臟之關係（橫斷） [83]	72

110	腹膜3與腹膜後內臟之關係	【83】	72
111	腎臟及腎上體	【84,85,87】	73
112	腎上體系統之器官(幼女)	【87】	73
113	男性生殖器	【88~94】	74
114	男性之骨盆內臟(正中矢狀斷)	【88~94】	75
115	睾丸及精路	【88,89】	76
116	睾丸及精索之被膜	【90】	76
117	尿路及精路	【83,86,89】	77
118	女性生殖器	【95~101】	78
119	女性之盆骨內臟(正中矢狀斷)	【83,95~101】	79
120	女性之骨盆內臟(輸尿管與子宮動脈之關係)	【83,85,98,148】	80
121	女性之骨盆內臟(水平斷)	【79,86,98】	80
122	骨盆出口之肌肉1(骨盆後部之額面斷)	【102】	81
123	骨盆出口之肌肉2(男性骨盆前部之額面斷)	【102】	82
124	骨盆出口之肌肉3(女性骨盆前部之額面斷)	【102】	82
125	毛(縱斷)	【104】	83
126	爪甲(縱斷)	【105】	83
127	眼球	【109,110】	84
128	眼球(前半之經線狀斷)	【110~114】	85
129	視網膜及其血管(眼底鏡像)	【113,115】	86
130	視網膜之構成	【113】	86
131	眼肌,左(由外側剖出)	【118】	87
132	眼肌之作用,右(由前方觀察)	【118】	87
133	眶之內容	【118】	87
134	位覺聽覺器	【119~127】	88
135	鼓膜,右	【121】	88
136	中耳及內耳	【121~127】	89
137	鼓室之內側壁(與周圍之關係)	【122】	89

110	腹膜 3 與腹膜後內臟之關係	【83】	72
111	腎臟及腎上體	【84,85,87】	73
112	腎上體系統之器官 (幼女)	【87】	73
113	男性生殖器	【88~94】	74
114	男性之骨盆內臟 (正中矢狀斷)	【88~94】	75
115	睪丸及精路	【88,89】	76
116	睪丸及精索之被膜	【90】	76
117	尿路及精路	【83,86,89】	77
118	女性生殖器	【95~101】	78
119	女性之盆骨內臟 (正中矢狀斷)	【83,95~101】	79
120	女性之骨盆內臟 (輸尿管與子宮動脈之關係)	【83,85,98,148】	80
121	女性之骨盆內臟 (水平斷)	【79,86,90】	80
122	骨盆出口之肌肉 1 (骨盆後部之額面斷)	【102】	81
152	心包 2 (與大血管之關係)	【131】	99
153	神經系統【總論 30】		100
154	脊髓 1 (橫斷)	【176】	101
155	脊髓 2 (縱斷)	【176】	101
156	中樞神經系統 1 (背面)	【179】	102
157	中樞神經系統 2 (正中斷)	【179】	102
158—162	中樞神經系統 3 (橫斷)	【179】	103
163	脊髓與脊椎之關係	【175】	104
164	腦幹	【180】	105
165	頭神經之核	【180】	106
166—169	頭神經之核及根	【180】	107
170—173	小腦	【181】	108
174	間腦及終腦	【186~190】	109
175	大腦半球 1 (凸面)	【189】	110

176	大腦半球 2 (內側面) 【189】	111
177	大腦核之內囊 (水平斷) 【189, 193, 194】	112
178	中腦 (橫斷) 【185, 193, 194】	112
179	大腦之動脈 1 (水平斷) 【140, 192】	113
180	大腦之動脈 2 (額面斷) 【192】	113
181	脊髓膜 (橫斷) 【177】	114
182	腦膜 (頂部之額面斷) 【191】	114
183	腦室及柔膜池 (正中斷) 【191】	115
184	知覺之中樞徑 【193】	116
185	聽覺及視覺之中樞徑 【193】	117
186	位覺之中樞徑 【193】	118
187	嗅覺之中樞徑 【193】	118
188	錐體徑 【194】	119
189	錐體外徑 【194】	120
190	大腦之聯絡神經 1 (外側面) 【195】	121
191	大腦之聯絡神經 2 (內側面) 【195】	121
192	脊髓之傳導徑 (頸髓) 【193, 194】	122
193	頸動脈及鎖骨下動脈 【138~141】	123
194	腦底之動脈 【140, 141】	123
195	腋窩、臂及前臂之動脈 【142~144】	124
196	手掌之動脈 【144】	124
197	腹腔之動脈 【146】	125
198	骨盆腔之動脈 【147~149】	125
199	大腿及小腿之動脈 【150~152】	126
200	足底之動脈 【152】	126
201	頭部之靜脈 【127, 158】	127
202	腔靜脈及胸縱靜脈 【155, 161, 163】	128
203	腔靜脈、胸縱靜脈及門脈 【155, 161, 163, 164】	128

204	頭部及頸部之淋巴系統【170】	129
205	胸部之淋巴系統【172】	130
206	氣管、支氣管及肺之淋巴系統【169,172】	131
207	女性生殖器之淋巴系統【171】	131
208	腋窩部之淋巴結【174】	131
209	腹股溝部之淋巴結【174】	132
210	蝶鞍部之神經（額面斷）【140,158,197,198】	132
211	眶之神經及肌肉【118,197,198】	133
212	眼神經【198】	134
213	上顎神經【198】	134
214	下顎神經 1【198】	135
215	下顎神經 2【198】	135
216	面神經 1【199】	136
217	面神經 2【199~201】	136
218	舌咽、迷走及副神經【201~203】	137
219	舌下神經【204】	137
220	頭部及頸部之皮神經【198,206,207】	138
221	頭部及頸部之皮神經分布【198,206,207】	138
222	鼻腔、口腔、咽及喉之神經分布【198,201,202】	139
223	鎖骨上部之血管神經，右【141,159,202,207,208,214】	140
224	頸（神經）叢及臂（神經）叢【207,208】	141
225	臂（神經）叢【208】	141
226	上肢之皮神經及皮靜脈 1（屈側）【160,207,208】	142
227	上肢之皮神經及皮靜脈 2（伸側）【160,207,208】	142
228	上肢之皮神經分布 1（屈側）【207,208】	143
229	上肢之皮神經分布 2（伸側）【207,208】	143
230	肋間動脈及神經【145,209】	144
231	腹壁之動脈及神經【141,149,209】	144

232	縱隔 1 (右側面) [66, 76, 155, 161, 202, 207, 215].....	145
233	縱隔 2 (左側面) [66, 134, 137, 145, 202, 207, 215].....	146
234	縱隔 3 (後面) [66, 76, 145, 161, 169, 202].....	147
235	腰骶 (神經) 叢 [210~212].....	148
236	下肢之皮神經及皮靜脈 1 (伸側) [168, 210, 211].....	149
237	下肢之皮神經及皮靜脈 2 (屈側) [168, 210, 211].....	149
238	下肢之皮神經分布 1 (伸側) [210, 211].....	150
239	下肢之皮神經分布 2 (屈側) [210, 211].....	150
240	自律神經系統 [213~217, 219].....	151
241	交感神經系統之頭部及頸部 [214].....	152



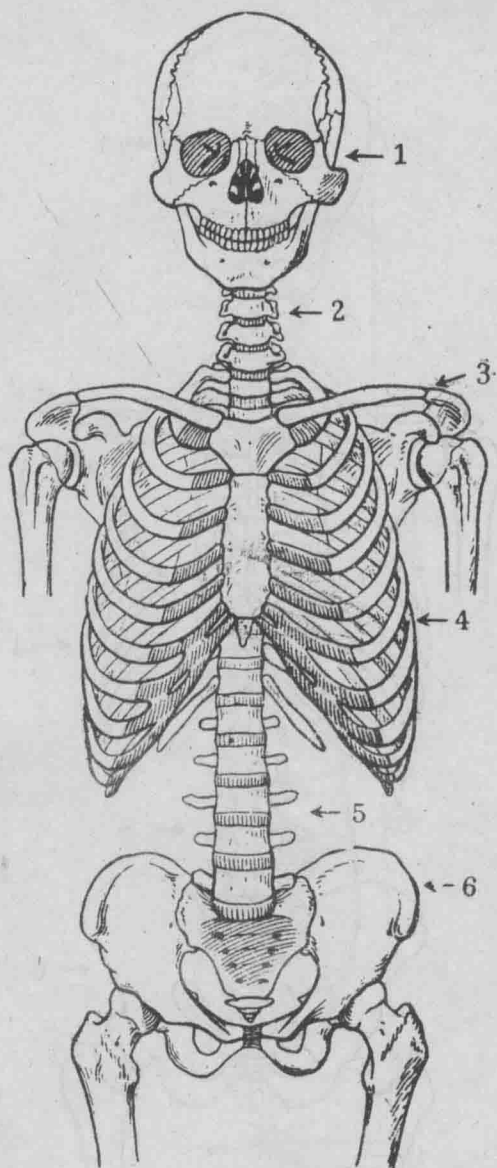

- 1—頭顱， 2—頸椎， 3—胸肢帶，
4—胸廓， 5—腰椎， 6—盆肢帶(骨盆)

1. 軀幹之骨骼 (前面)



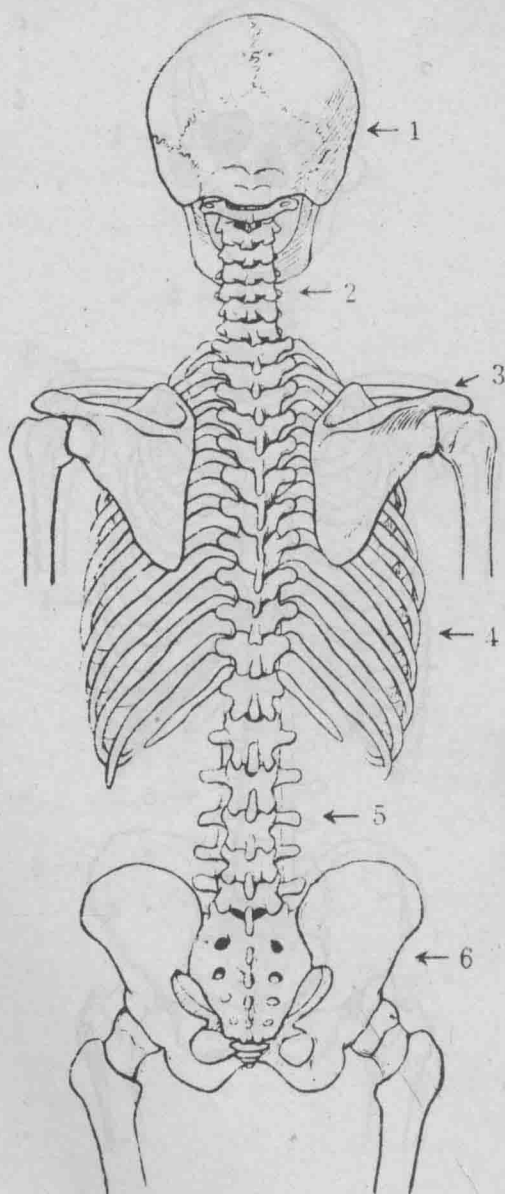

- 1—頭顱，2—頸椎，3—胸肢帶，
4—胸廓，5—腰椎，6—盆肢帶(骨盆)

2. 軀幹之骨骼 (後面)



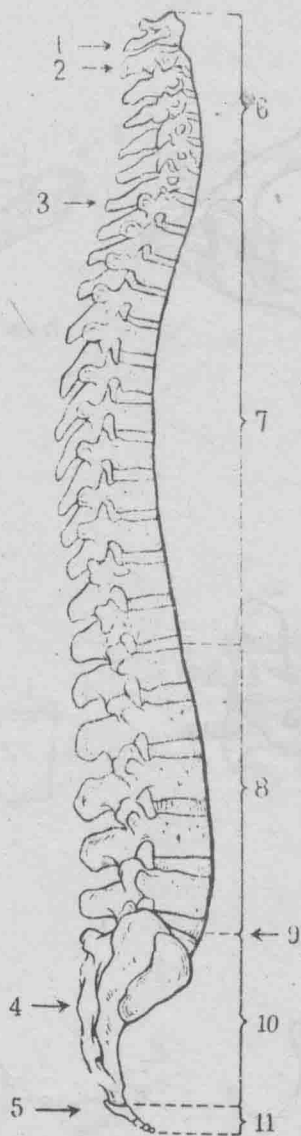

- 1—寰椎, 2—樞椎, 3—隆椎.
 4—骶骨, 5—尾骨, 6—頸椎.
 7—胸椎, 8—腰椎, 9—岬.
 10—骶椎, 11—尾椎

3. 脊柱 (右側面)



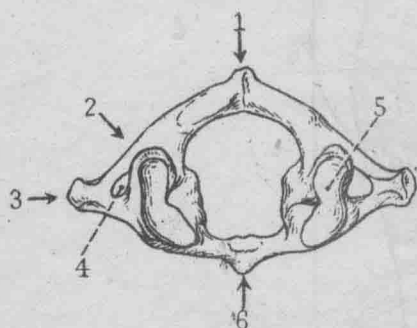

- 1—背側弓, 2—側塊,
3—肋橫突, 4—肋橫突孔,
5—肋側關節凹, 6—腹側弓.

4 寰椎 (上面)



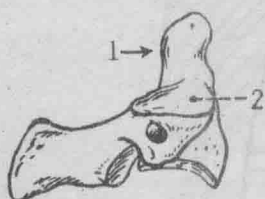

- 1—齒突, 2—外側關節面

5 樞椎 (右側面)



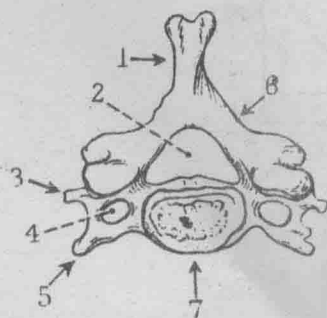

- 1—棘突, 2—椎孔,
3—背側關節, 4—肋橫突孔,
5—腹側關節 (頸動脈結節),
6—椎弓, 7—椎體

6 第六頸椎 (上面)



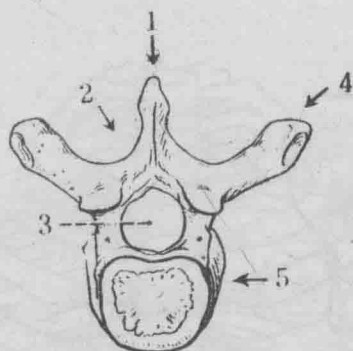

1—棘突, 2—椎弓, 3—椎孔,
4—横突, 5—椎體

7. 胸椎 (上面)



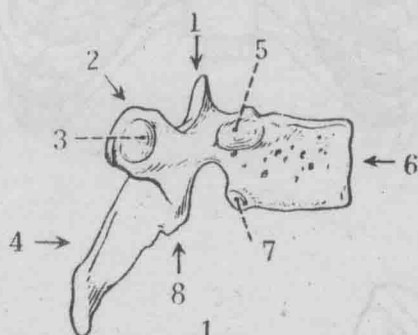

1—顯側關節突, 2—橫突, 3—
肋面, 4—棘突, 5—顯側肋凹,
6—椎體, 7—尾側肋凹, 8—尾
側關節突

8. 胸椎 (右側面)



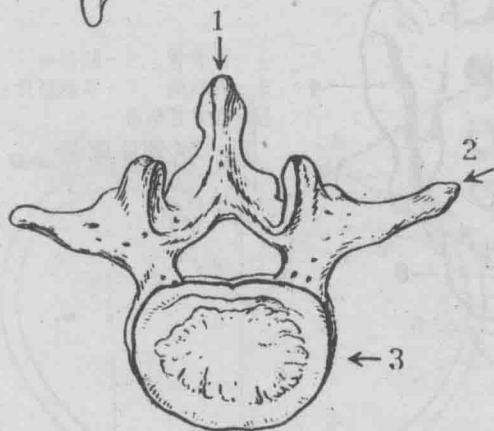

1—棘突 2—肋突, 3—椎體

9. 腰椎 (上面)