

Pocket Atlas of Normal CT Anatomy of the Head and Brain

Second Edition

[美] Michelle M. Smith

Timothy L. Smith 著

廉宗澂 译

头和脑正常CT解剖袖珍图谱

第二版



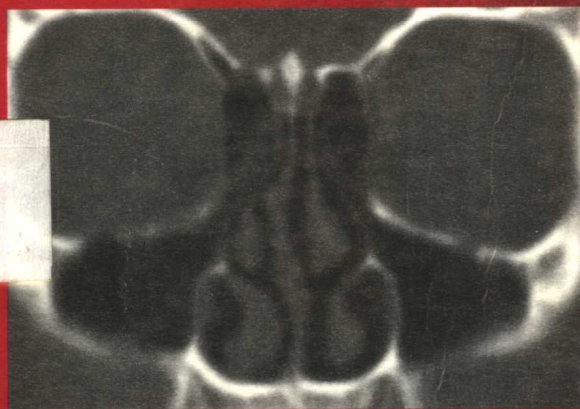

Lippincott Williams & Wilkins Inc.

天津科技翻译出版公司

授权

出版

Pocket Atlas of
Normal CT Anatomy

正常CT解剖袖珍图谱

[美] James B. Weinstein 著
Joseph K. T. Lee
Stuart S. Sagel
廉宗澂 译

Lippincott Williams & Wilkins Inc. 授权

天津科技翻译出版公司 出版

著作权合同登记号: 图字: 02-2001-32

图书在版编目 (CIP) 数据

正常 CT 解剖袖珍图谱 / (美) 威斯特恩 (Weinstein, J. B.) 等著; 廉宗澈译.
—天津: 天津科技翻译出版公司, 2001.5

书名原文: Pocket Atlas of Normal CT Anatomy

ISBN 7-5433-1326-X

I. 正… II. ①威… ②廉… III. 人体解剖 - 计算机 X 线扫描体层摄影 - 图谱 IV.
~~R322.64~~ R813/12
中国版本图书馆 CIP 数据核字 (2001) 第 19645 号

Copyright © 1996 by Lippincott-Raven Publishers

All rights reserved. This book is protected by copyright. No part of this book may be reproduced in any form or by any means, including photocopying, or utilized by any information storage and retrieval system without written permission from the copyright owner.

授权单位: Lippincott Williams & Wilkins Inc.

出 版: 天津科技翻译出版公司

出 版 人: 邢淑琴

地 址: 天津市南开区白堤路 244 号

邮政编码: 300192

电 话: 022-87893561

传 真: 022-87892476

E - mail: tsttbc@public.tpt.tj.cn

印 刷: 深圳美光彩色印刷股份有限公司

发 行: 全国新华书店

版本记录: 787 × 1092 32 开本 2.75 印张 59 千字

2001 年 5 月第 1 版 2001 年 5 月第 1 次印刷

印数: 1—3000 册 定价: 11.00 元

(如发现印装问题, 可与出版社调换)

Preface 序

自CT检查开始用于临床以来,即依赖于对大体解剖的彻底了解。目前虽然已有几本优秀而详尽的横断解剖版本,但尚无一本简明的袖珍型人体解剖图谱问世。本图谱内含颈和喉部、胸椎、胸部、腹部和骨盆CT图像,其质量上乘,堪称杰作。CT图像和附加的线条图见于首页,每一解剖区域内的图像自头向尾,依次排列。为了精简文字,对出现在几个层面上的同一解剖结构只作一次标注。线条图中的虚线表示骨和软骨。每幅CT图像的扫描水平,用躯干线条图上的水平线表示,见于每组解剖区域(如胸部)图像的首页。躯干线条图上代表不同层面的水平线的左侧的数字,代表该层面图像所在的页码。

本书是为正在学习基础CT解剖的临床放射学医师和进行放射学培训的医师,以及各专业医师和医学生编写的,是一本提供了CT解剖知识的实用图谱。

Translator's Words 译者序

随着影像技术的迅速发展，影像诊断学在临床医学领域中的作用不断增大，在许多疾病的诊治中发挥了不可取代的作用。影像诊断学是以人体解剖学，特别是断面解剖为基础的专业，熟悉正常人体解剖断面，了解不同断面内的各种解剖结构在不同成像技术（如CT和MRI）上的形态是至关重要的。当前国内尚缺少比较系统详尽的影像学正常人体解剖图谱，特别是能够放在工作服衣袋内伸手可用的袖珍图谱尤为罕见。

天津科技翻译出版公司应广大专业工作者要求，自国际市场选择了八本最新版本的袖珍图谱，包括头颅、头颈、脊柱、男女骨盆、骨肌、人体（除头和脊柱之外）等，其中六册为MRI图谱，两册为CT图谱。图谱图像质量上乘，专业针对性强，除影像科医师和技师外，对于神经科、神经外科、骨科、眼科、耳鼻喉科、泌尿外科等各专科医师也是必要的参考书。为了使读者熟悉解剖专业英语词汇，便于查阅英文解剖参考书，本书并用中文和英文两种词汇。由于译者水平有限，译文中错误之处，尚祈读者斧正。

廉宗澍

Contents 目录

Neck and Larynx 颈和喉	6
Chest 胸部	20
Abdomen 腹部	38
Male Pelvis 男性骨盆	60
Female Pelvis 女性骨盆	80

Neck and Larynx

颈和喉





















