现代临床诊疗技术丛书

临床检验诊断学

主编 袁汉尧



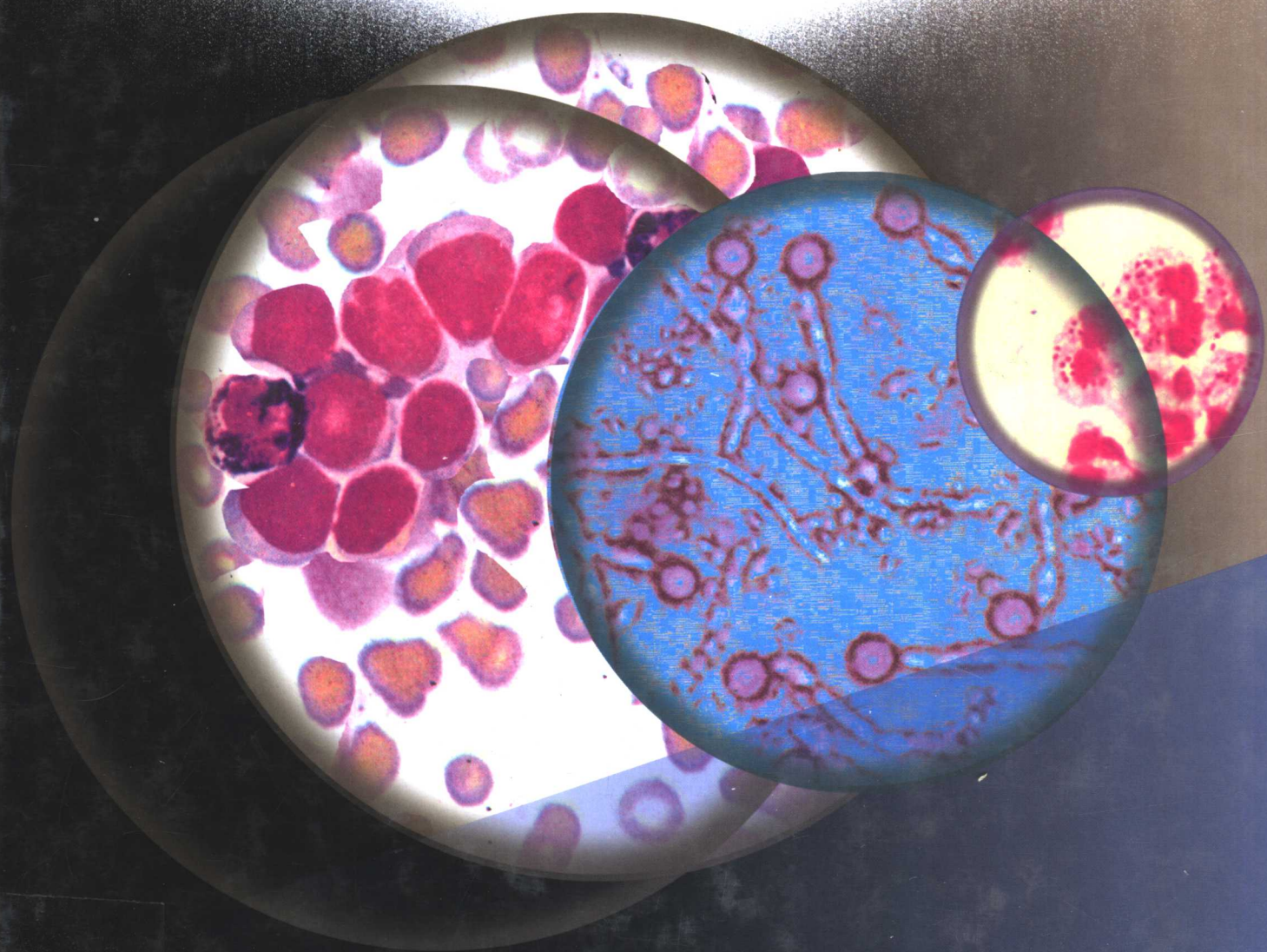

广东科技出版社

LINCHUANG JIANYAN ZHENDUAXUE

277016

R446.1
Y677
2002
C.1

现代临床诊疗技术丛书

临床检验诊断学

主 编 袁汉尧



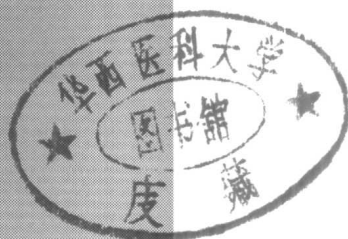

00121280

广东科技出版社
· 广州 ·

图书在版编目 (CIP) 数据

临床检验诊断学 / 袁汉尧主编. —广州:
广东科技出版社, 2002. 5
(现代临床诊疗技术丛书)
ISBN 7-5359-2208-2

I. 临…
II. 袁…
III. 检验-诊断学
IV. R446.1

出版发行: 广东科技出版社
(广州市环市东路水荫路 11 号 邮码: 510075)
E-mail: gdkjzbb@21cn.com
http: //www. gdstp. com. cn
出 版 人: 黄达全
经 销: 广东新华发行集团股份有限公司
排 版: 广东科电有限公司
印 刷: 深圳当纳利旭日印刷有限公司
(深圳市坂田工业区五和大道 邮码: 518000)
规 格: 850mm×1168mm 1/16 印张 23.5 彩页 16 字数 724 千
版 次: 2002 年 5 月第 1 版
2002 年 5 月第 2 次印刷
印 数: 1~3 000 册
定 价: 120.00 元

如发现因印装质量问题影响阅读, 请与承印厂联系调换。



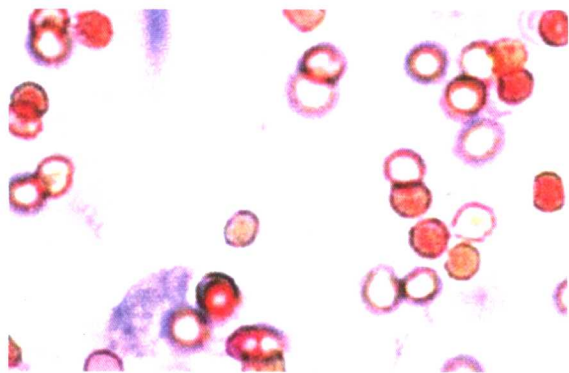

1



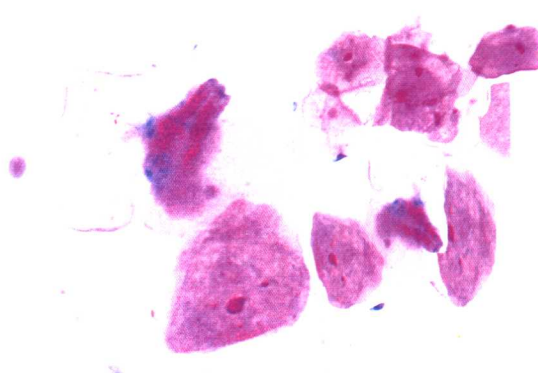

5



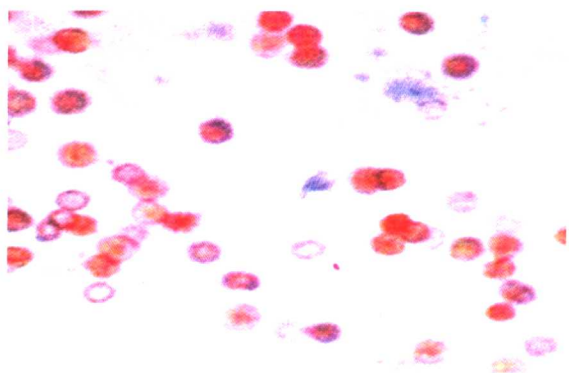

2



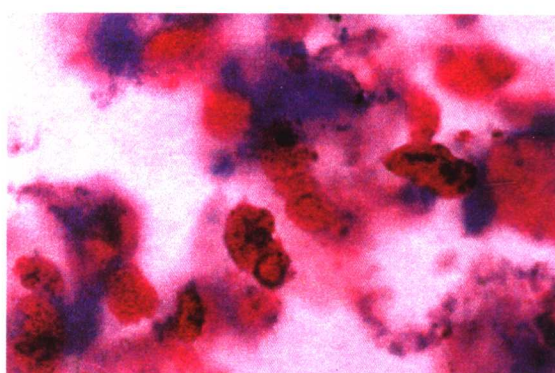

6



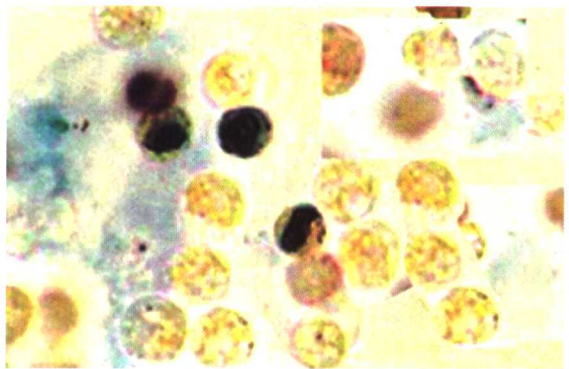

3



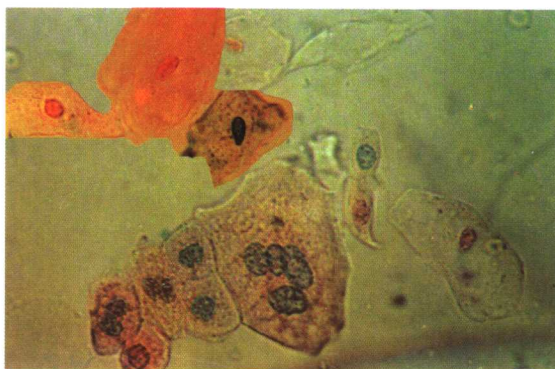

7



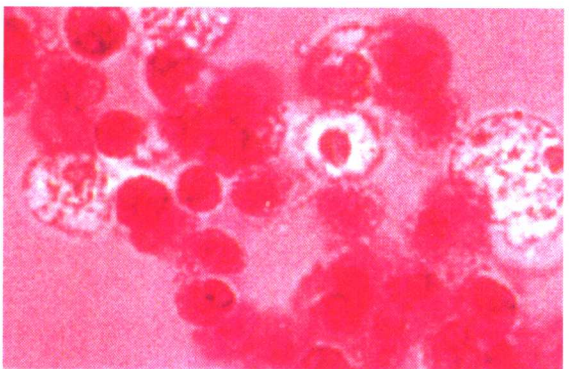

4



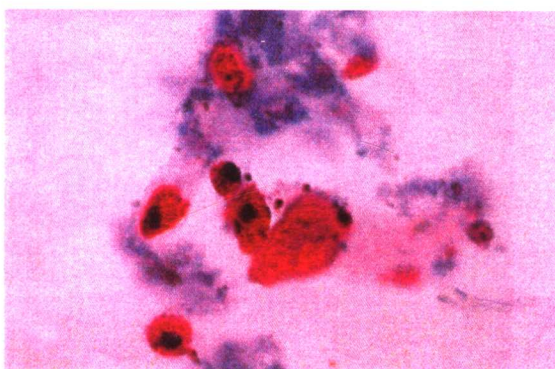

8

彩图1 尿液中常见的细胞 (Sternheimer 或 Sternheimer-Malbin 染色法)

- | | | | |
|-----------|-----------|-----------|--------------|
| 1. 新鲜红细胞 | 2. 陈旧红细胞 | 3. 白细胞 | 4. 白细胞 (脓细胞) |
| 5. 鳞状上皮细胞 | 6. 鳞状上皮细胞 | 7. 柱状上皮细胞 | 8. 柱状上皮细胞 |



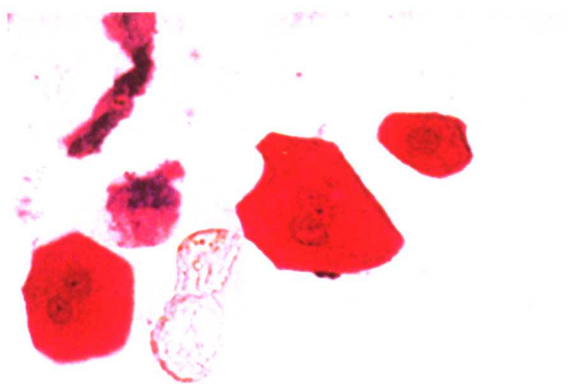

1



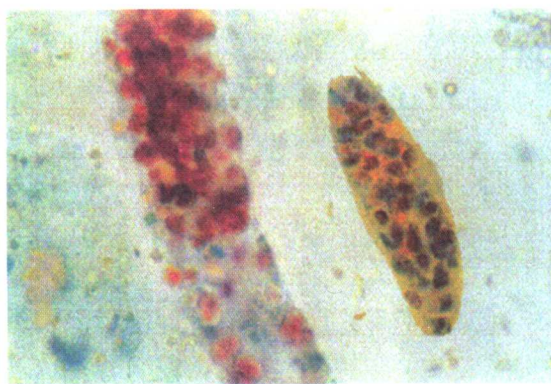

5



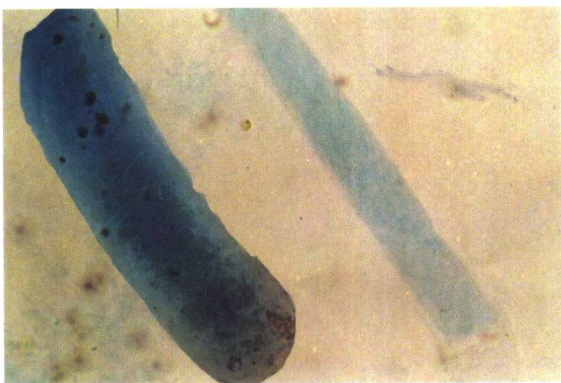

2



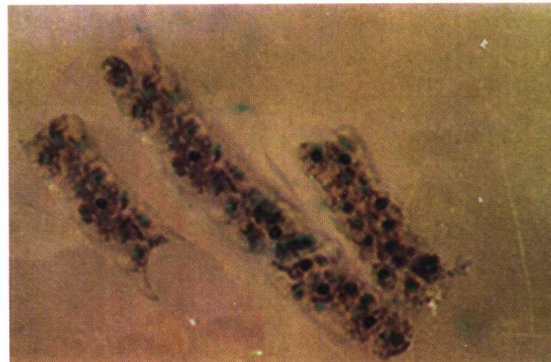

6



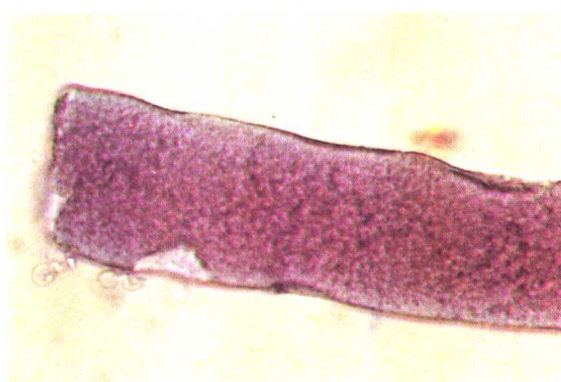

3



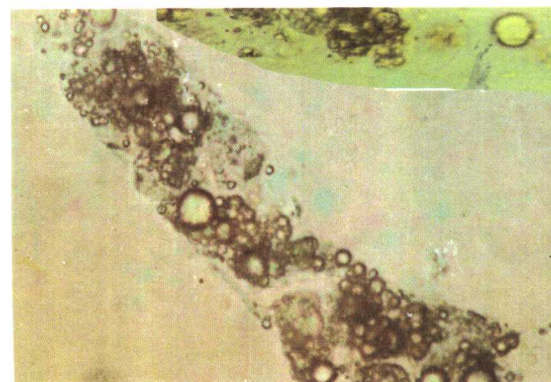

7



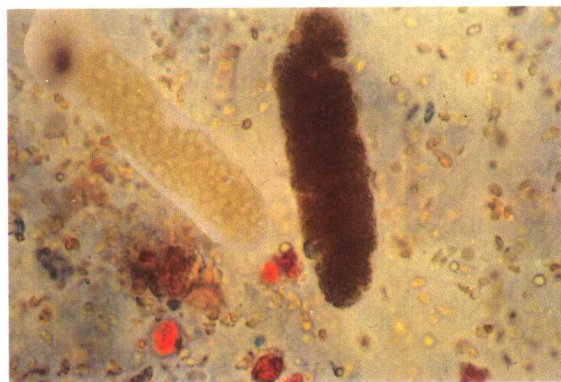

4



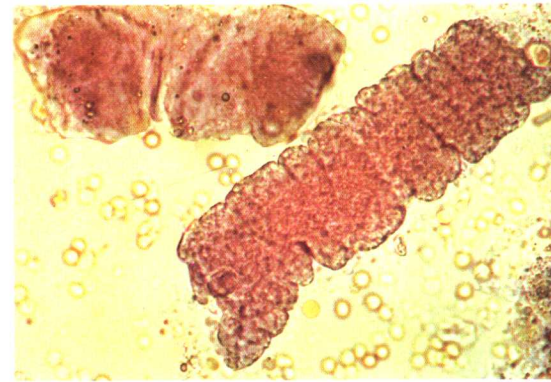

8

彩图2 尿液中常见的细胞和管型图

1. 移行上皮细胞

2. 透明管型

3. 颗粒管型

4. 红细胞管型

5. 白细胞管型

6. 肾小管上皮细胞管型

7. 脂肪管型

8. 蜡样管型



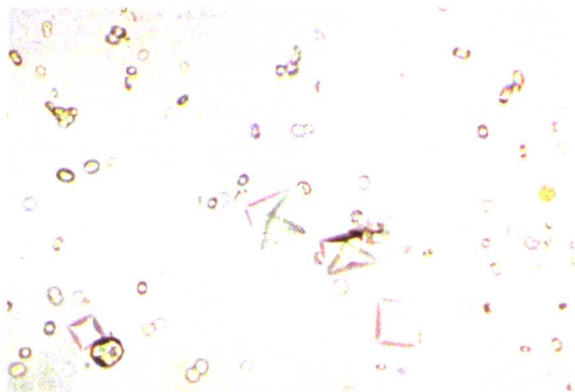

1



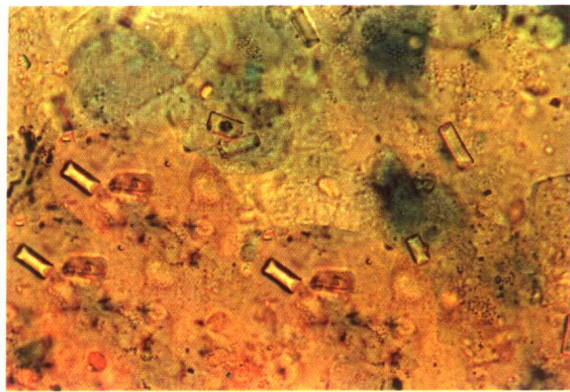

5



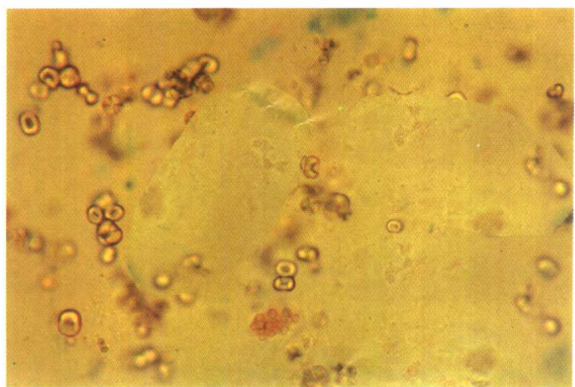

2



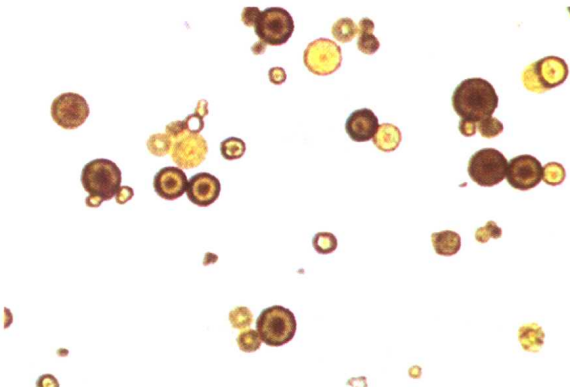

6



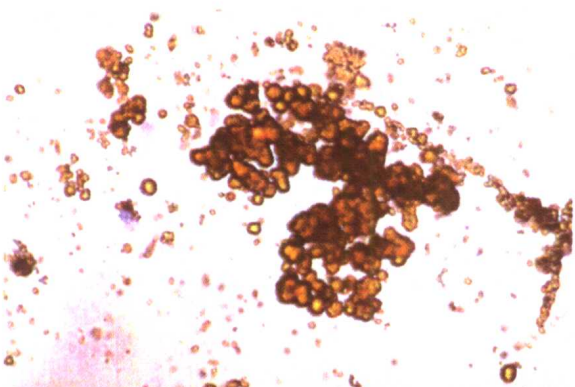

3



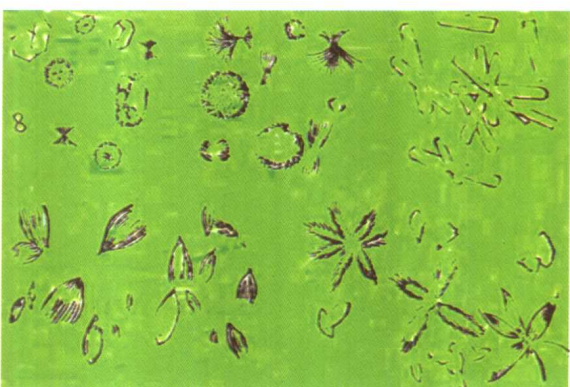

7



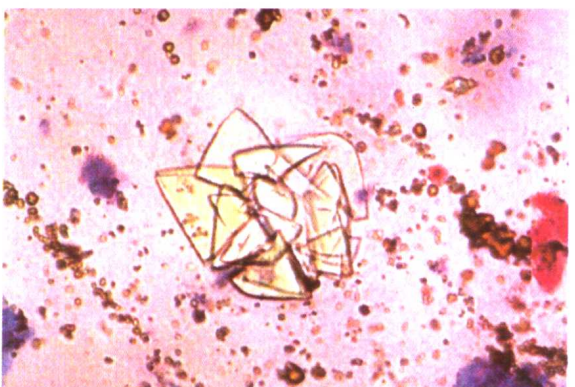

4



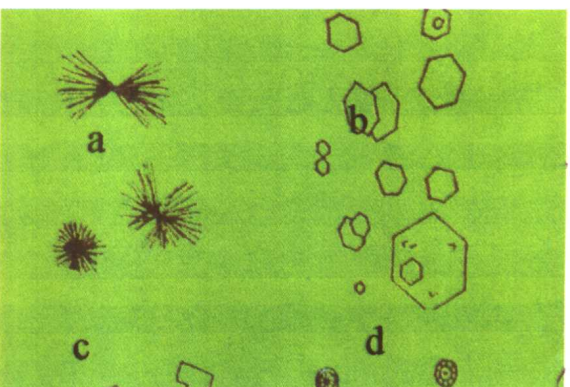

8

彩图3 尿液中常见的各种结晶

1. 草酸钙结晶 2. 草酸钙结晶 3. 无定型尿酸盐 4. 尿酸结晶 5. 磷酸胺结晶 6. 2,8-二羟基腺嘌呤结晶
7. 磺胺结晶 8. 酸性尿液中的结晶 (a 酪氨酸结晶; b 胱氨酸结晶; c 胆固醇结晶; d 亮氨酸结晶)

NO. 44

2001/ 8/30 Rack 0005 Tube 04



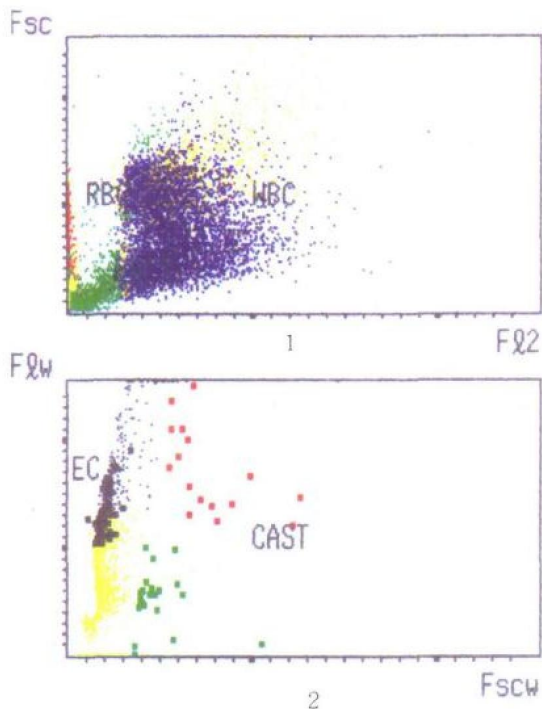

RBC	151.7	[/ μ L]	27.3	[/HPF]
WBC	2556.4	[/ μ L]	460.1	[/HPF]
EC	191.1	[/ μ L]	34.4	[/HPF]
CAST	4.85	[/ μ L]	14.07	[/LPF]
BACT	743.2	[/ μ L]	133.8	[/HPF]

Path.CAST		X'TAL	+
SRC		SPERM	
YLC			

RBC-Info. Dysmorphic ?

OB/Hb	PRO
L.Est.	NIT

7



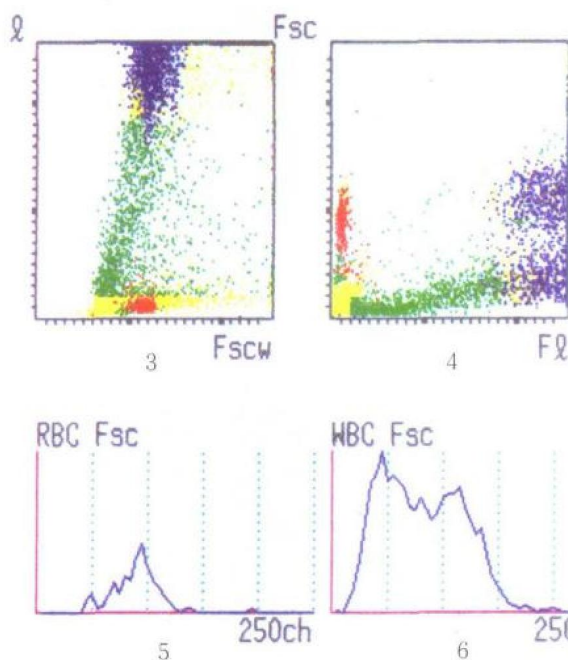

Total Count	43363
Path.CAST	2.0
X'TAL	23.2
SRC	4.9
SPERM	0.0
YLC	0.0
H-BACT Count	4332
OTHERS	1828.1

Dysmorphic RBC	98.8
Isomorphic RBC	62.0
Non-Lysed RBC#	144.5
Non-Lysed RBC%	95.2
RBC-MFQ	11.9
RBC-MFsc	86.0
RBC-FQ-DWSD	14.0

WBC-MFsc	78.8
Conductivity	12.5

8

彩图4 UF尿液分析仪报告图



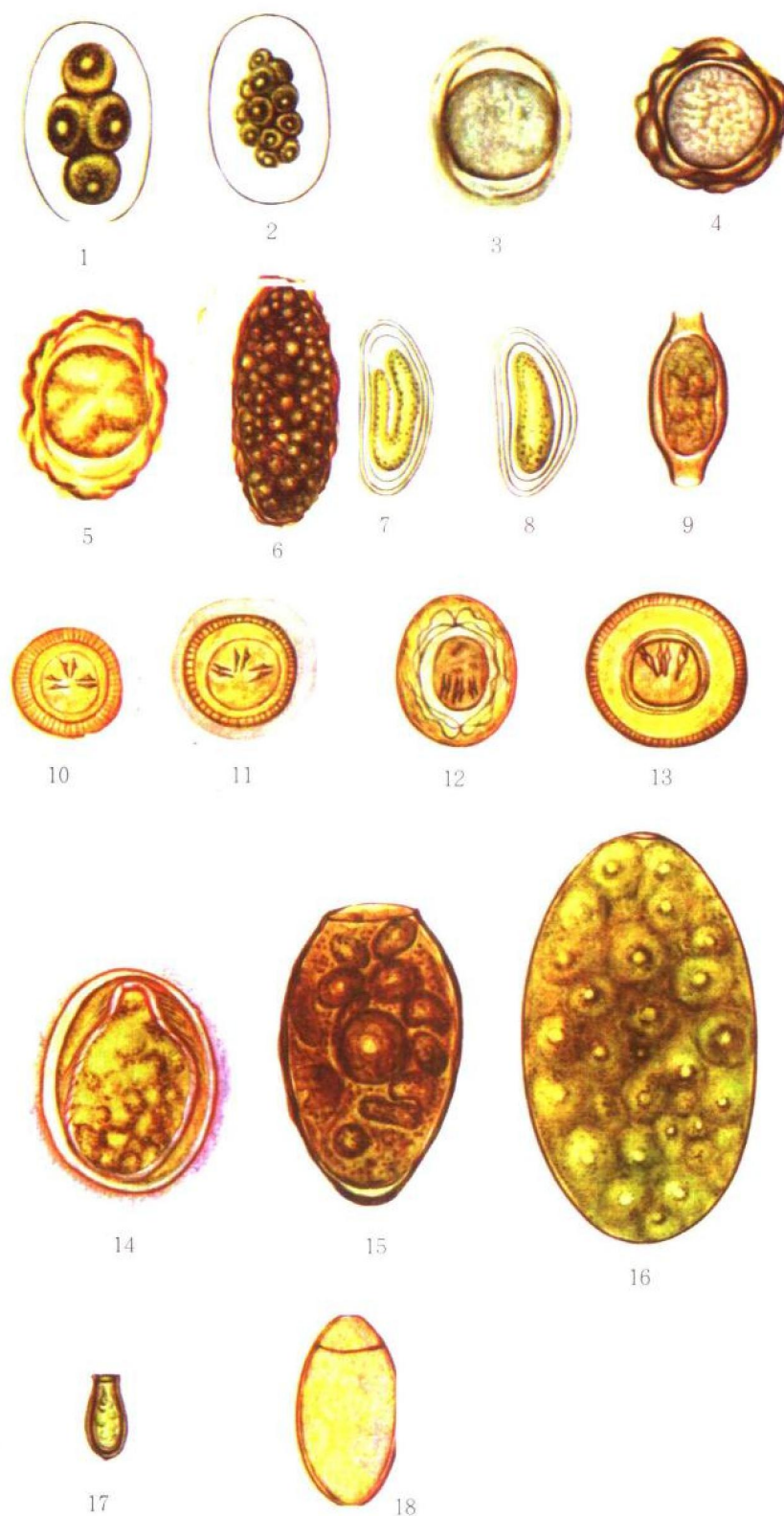

彩图5 人体粪便中常见寄生虫卵(碘染色)

1.钩虫卵(四卵细胞期) 2.钩虫卵(多卵细胞期) 3.脱蛋白膜的蛔虫受精卵 4.蛔虫受精卵
5.蛔虫受精卵 6.蛔虫未受精卵 7.含胚蚴的蛲虫卵 8.蛲虫卵 9.鞭虫卵 10.脱卵壳的
带绦虫卵 11.带绦虫卵 12.短膜壳绦虫卵 13.长膜壳绦虫卵 14.日本血吸虫卵 15.肺
吸虫卵 16.姜片虫卵 17.肝吸虫卵 18.曼氏迭宫绦虫卵

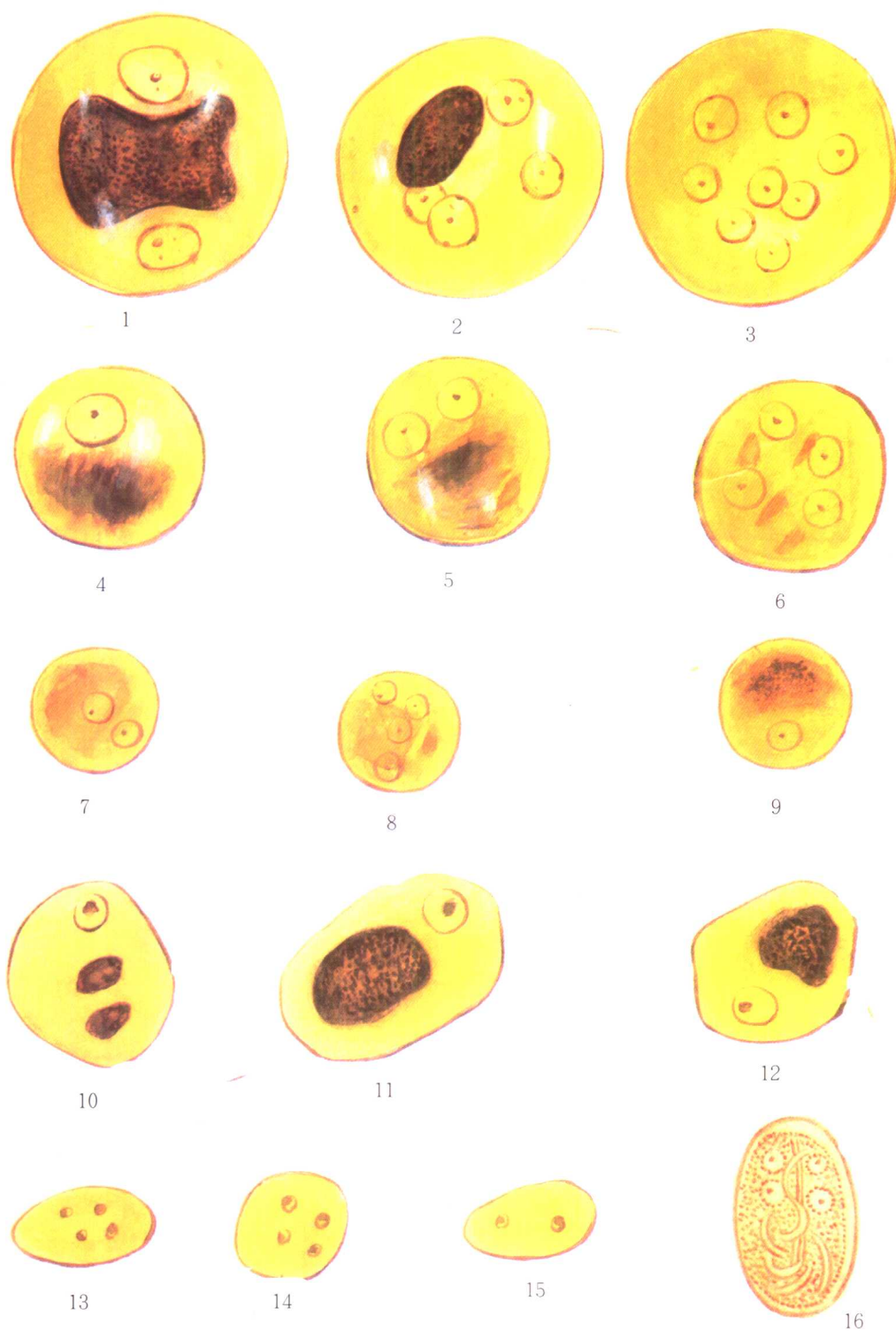

彩图6 常见的人体寄生及其包囊(碘染色)

1~3. 结肠阿米巴包囊体
10~12. 布氏嗜碘阿米巴

4~6. 溶组织阿米巴包囊体
13~15. 微小内蜒阿米巴

7~9. 哈氏内阿米巴包囊体
16. 蓝氏贾第鞭毛虫



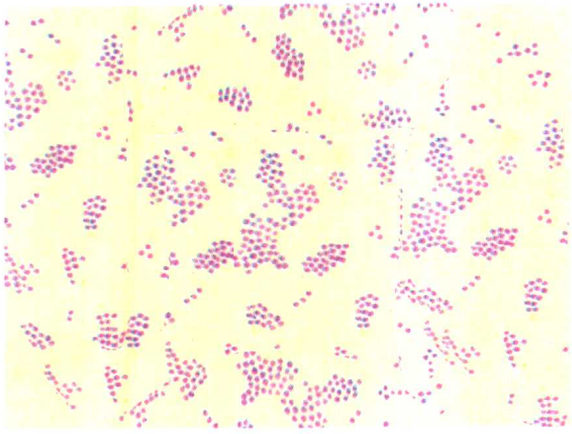

彩图 7 葡萄球菌



彩图 11 结核杆菌



彩图 8 链球菌



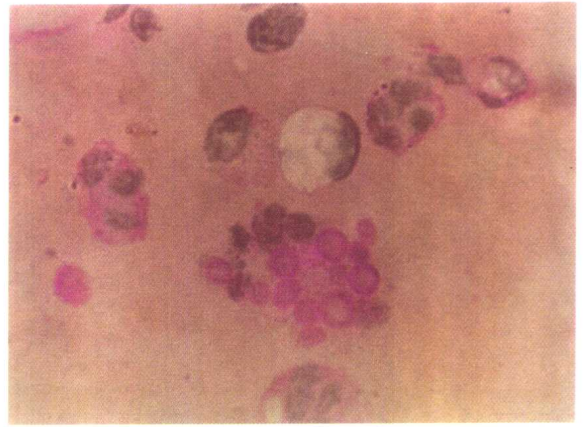

彩图 12 新型隐球菌



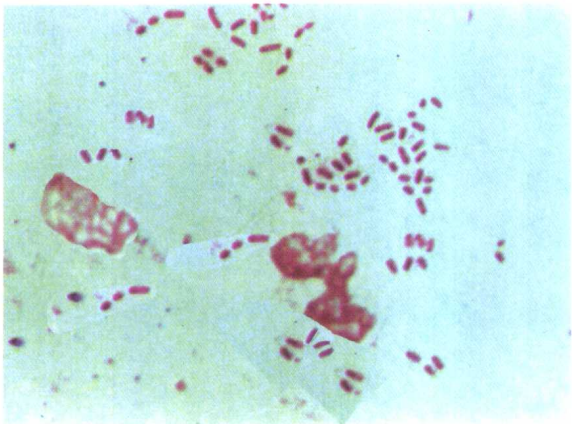

彩图 9 肺炎双球菌



彩图 13 白喉杆菌



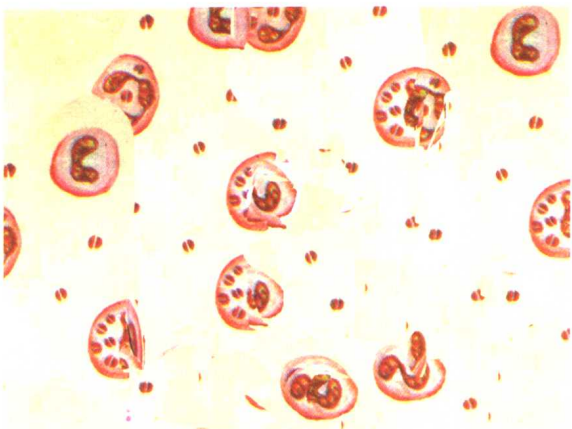

彩图 10 脑膜炎双球菌



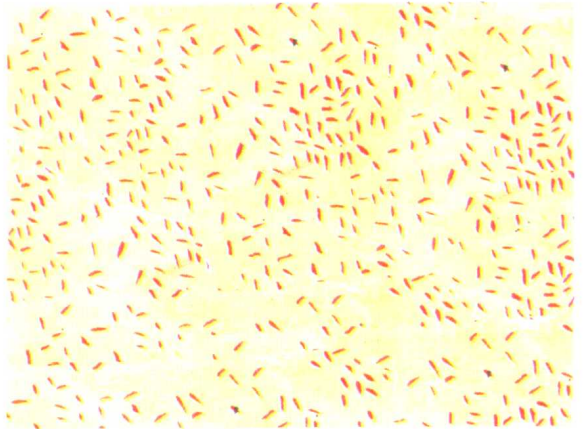

彩图 14 百日咳杆菌



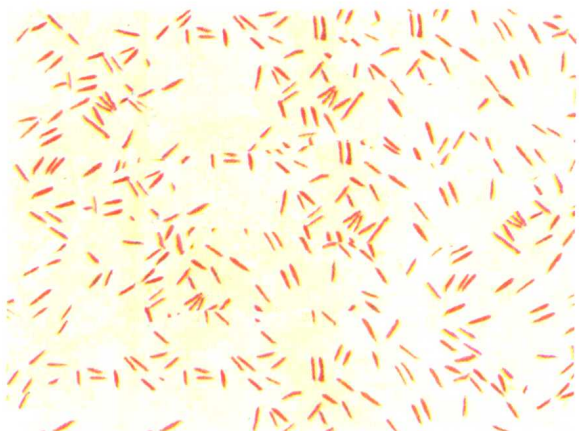

彩图 15 伤寒杆菌



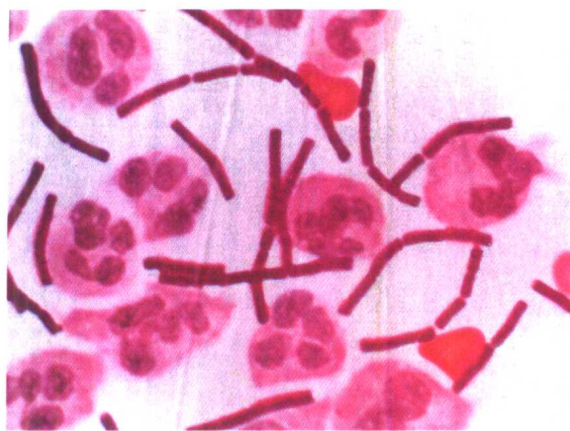

彩图 19 炭疽杆菌



彩图 16 霍乱弧菌



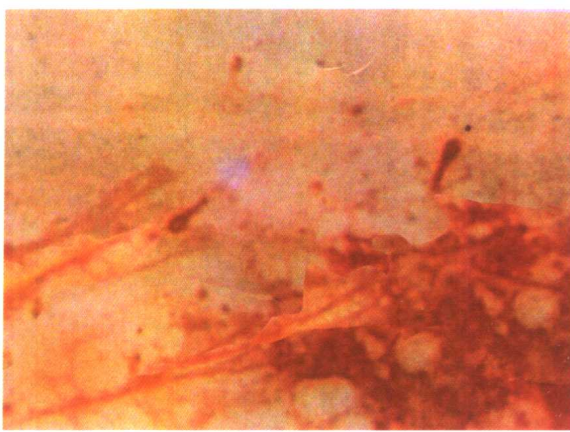

彩图 20 破伤风杆菌



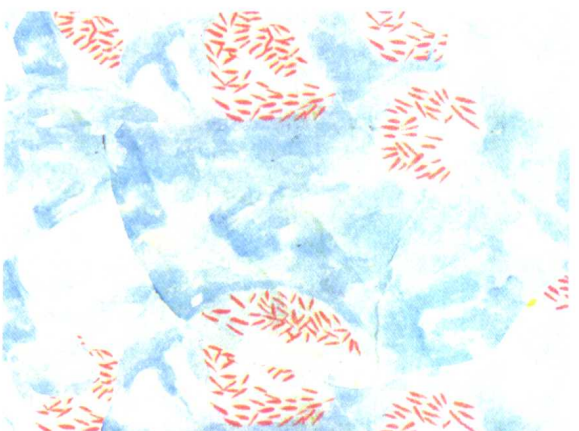

彩图 17 麻风杆菌



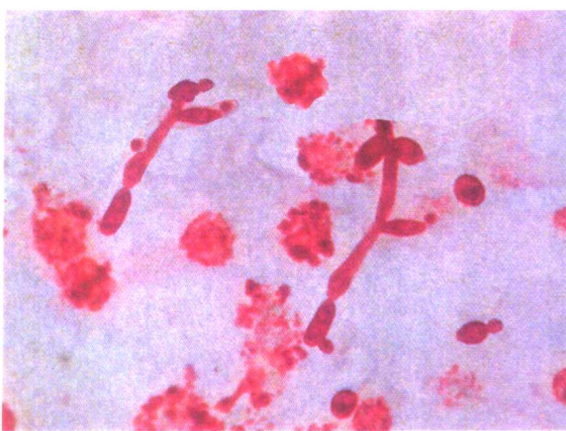

彩图 21 真菌



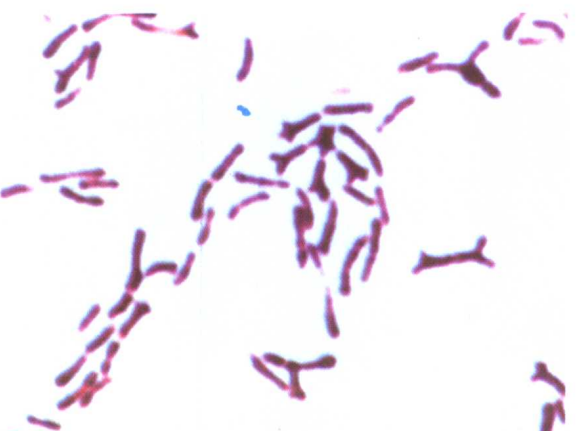

彩图 18 双歧杆菌



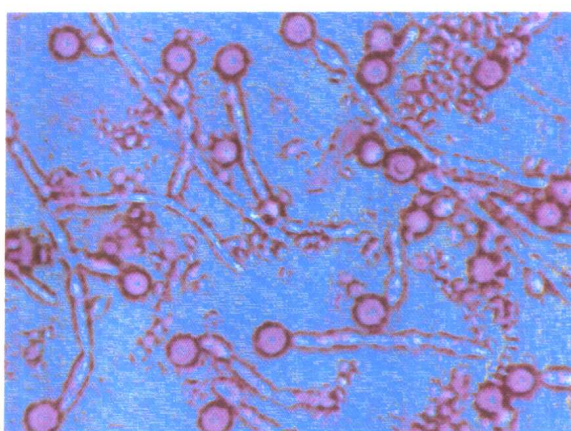

彩图 22 真菌



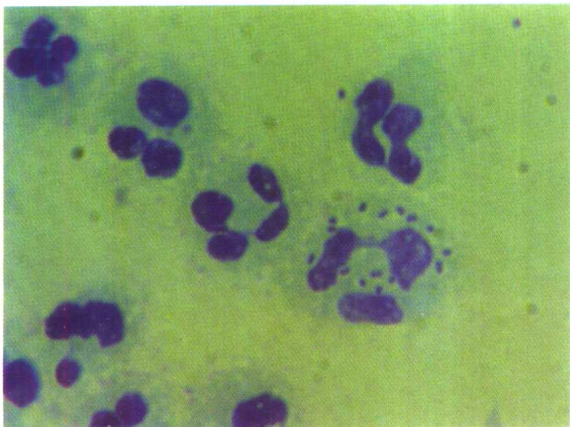

彩图 23 淋球菌，美蓝染色



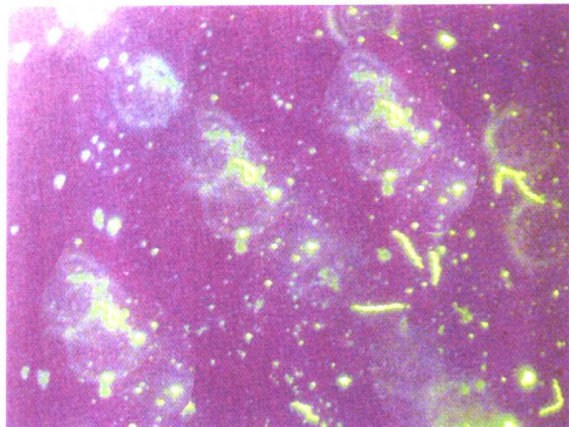

彩图 27 梅毒螺旋体(荧光染色)



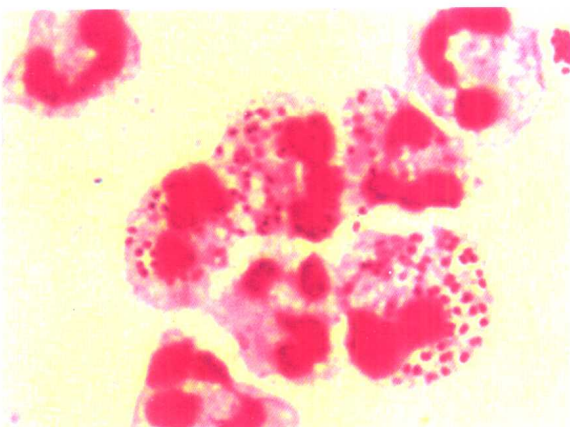

彩图 24 淋球菌，革兰氏染色



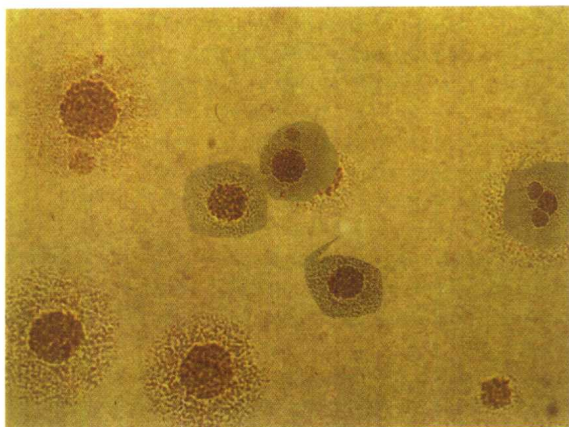

彩图 28 生长于琼脂培养基上失型支原体集落



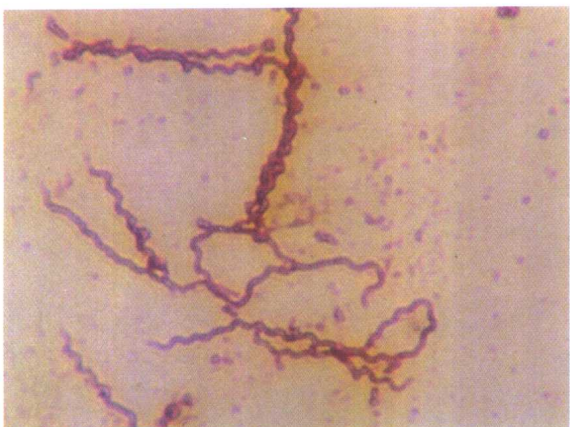

彩图 25 梅毒螺旋体，银染色



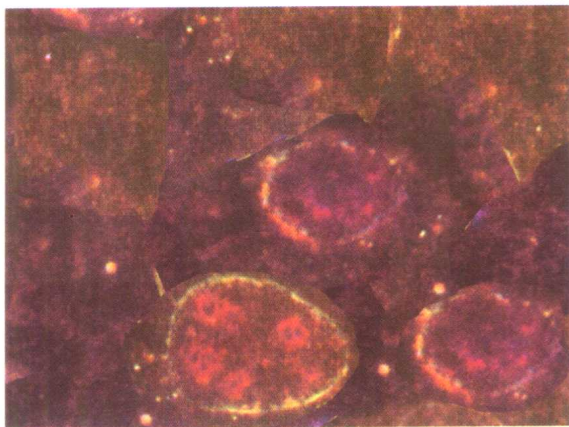

彩图 29 沙眼衣原体，姬姆萨染色



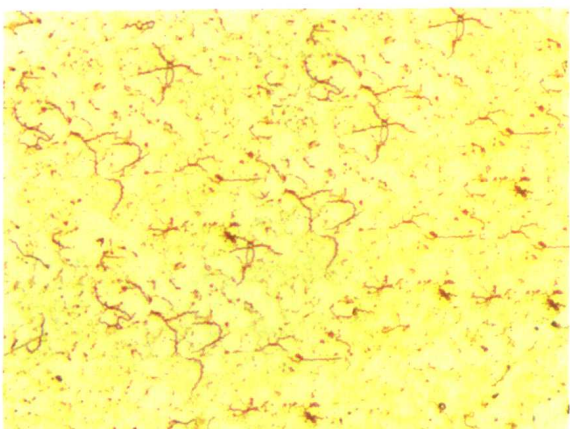

彩图 26 梅毒螺旋体，银染色



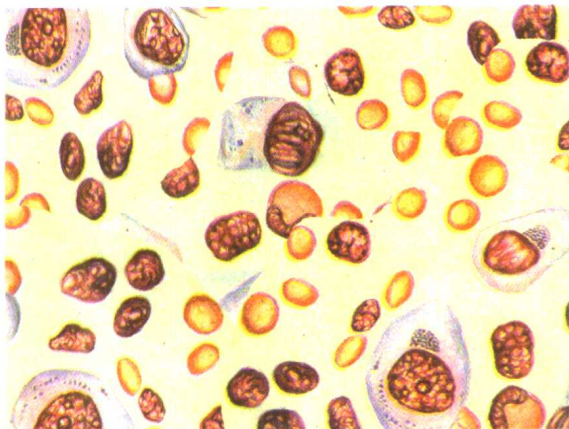

彩图 30 沙眼衣原体(姬姆萨染色，位于细胞核内附近)



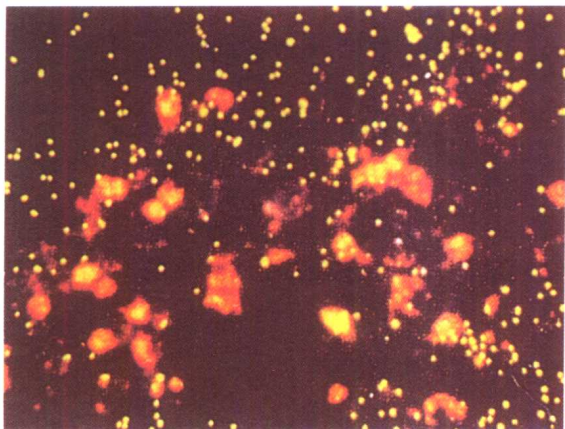

彩图 31 沙眼衣原体(荧光染色)



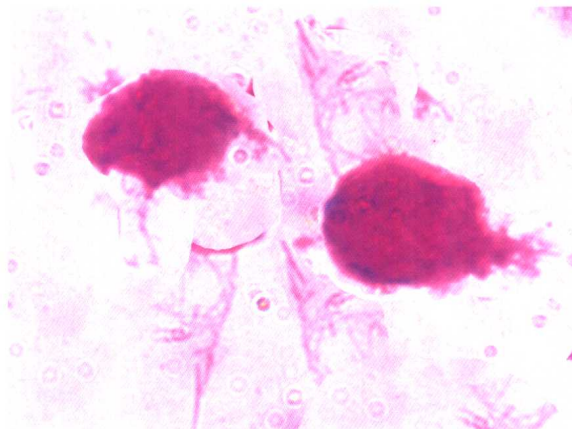

彩图 35 阴道毛滴虫革兰氏染色



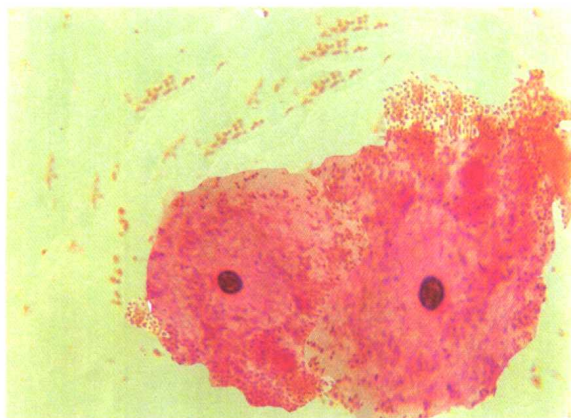

彩图 32 线索细胞(革兰氏染色)



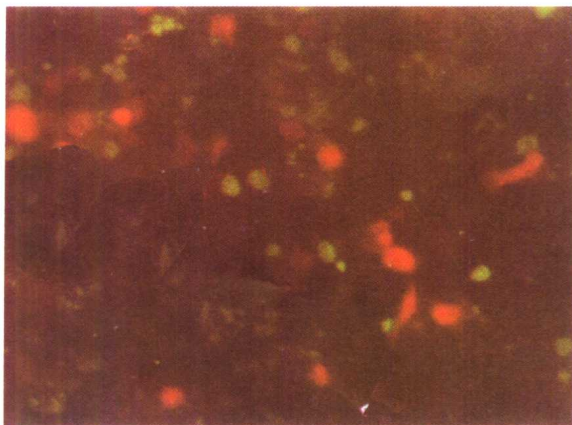

彩图 36 肺炎支原体包涵体(荧光染色)



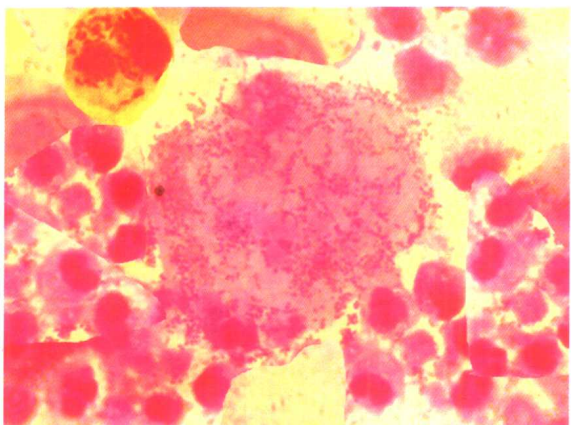

彩图 33 线索细胞(革兰氏染色)



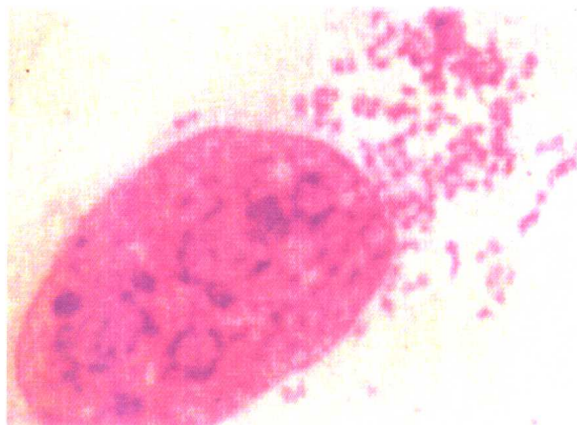

彩图 37 恙虫病立克次体(姬姆萨染色)



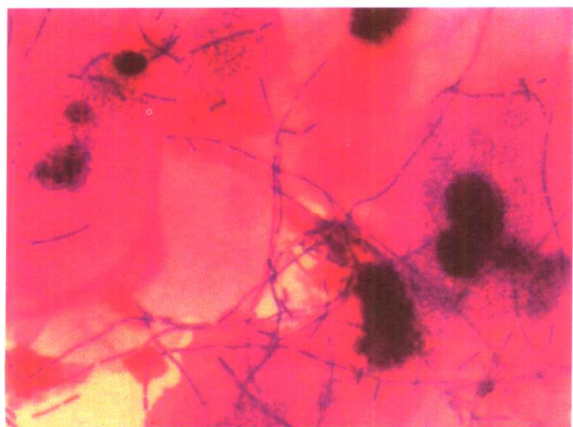

彩图 34 阴道乳酸杆菌(革兰氏染色)



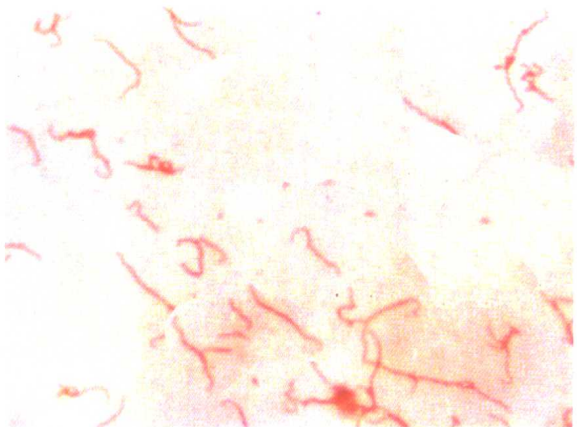

彩图 38 钩端螺旋体, 银染色



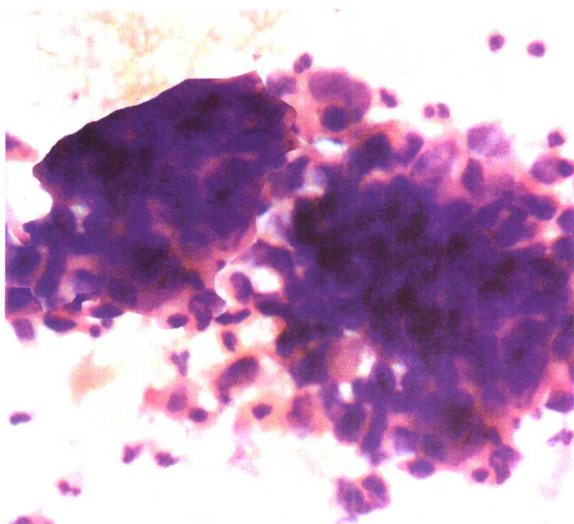

彩图 39 移行上皮细胞癌
(分化差, 尿液沉淀物涂片, 巴氏染色)



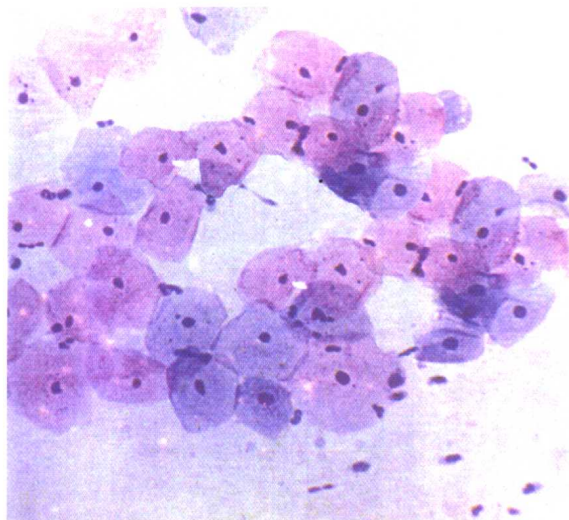

彩图 42 鳞状上皮表层细胞
(阴道涂片, 巴氏染色)



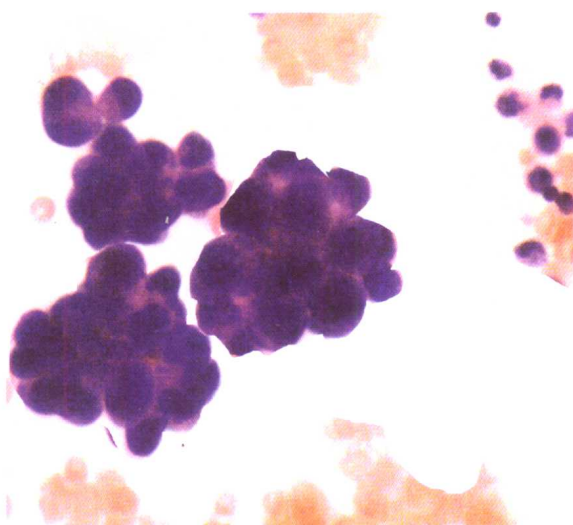

彩图 40 腺癌细胞
(腹水涂片, HE 染色)



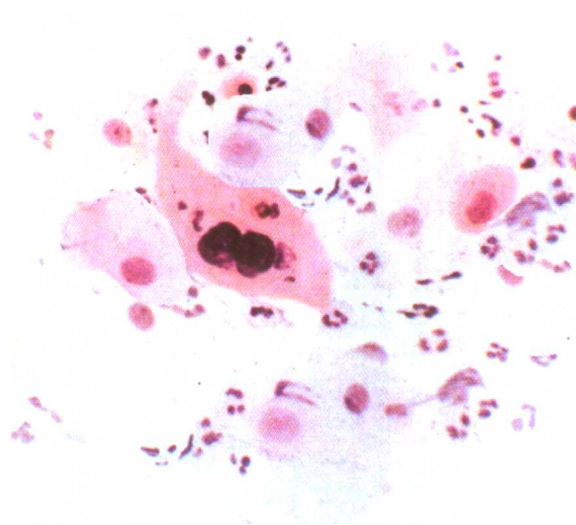

彩图 43 鳞癌细胞
(阴道涂片, 巴氏染色)



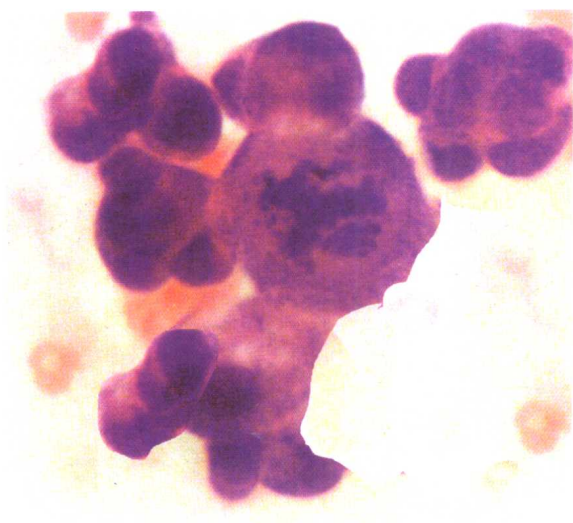

彩图 41 腺癌细胞
(胸水涂片, HE 染色)



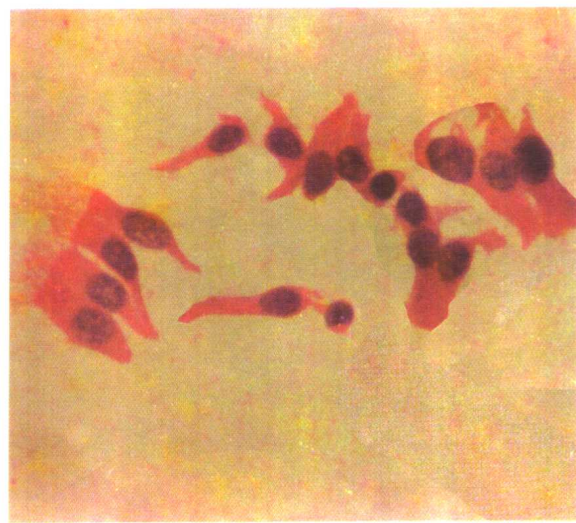

彩图 44 纤毛柱状上皮细胞
(HE 染色, 痰涂片)



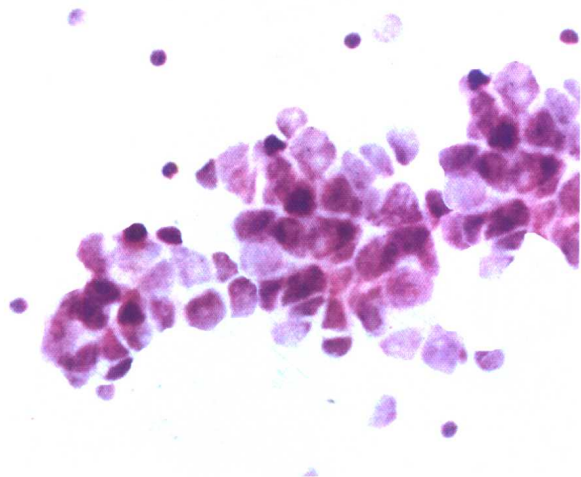

彩图 45 未分化癌细胞
(细胞质极少，结构不清，痰涂片)



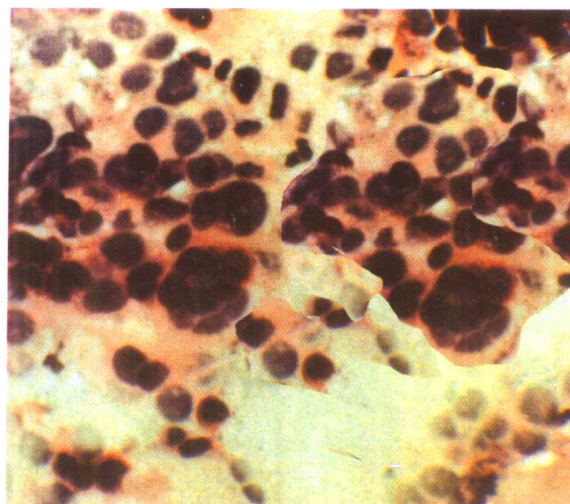

彩图 48 鳞癌细胞
(细胞团，痰涂片，HE 染色)



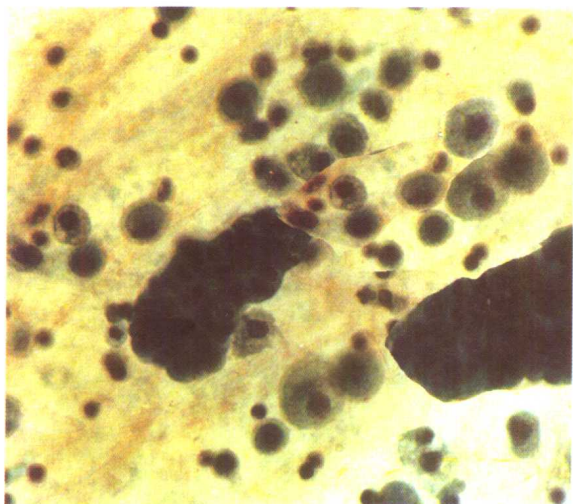

彩图 46 腺癌细胞
(细胞团，痰涂片巴氏染色)



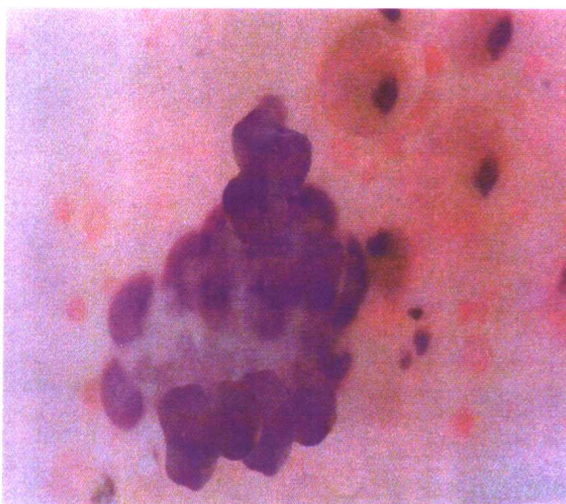

彩图 49 乳头状瘤脱落细胞(HE 染色)



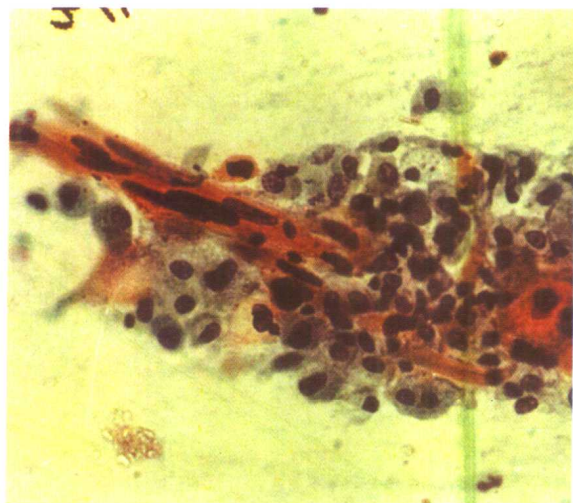

彩图 47 鳞状细胞癌
(分化较好，痰涂片，巴氏染色)



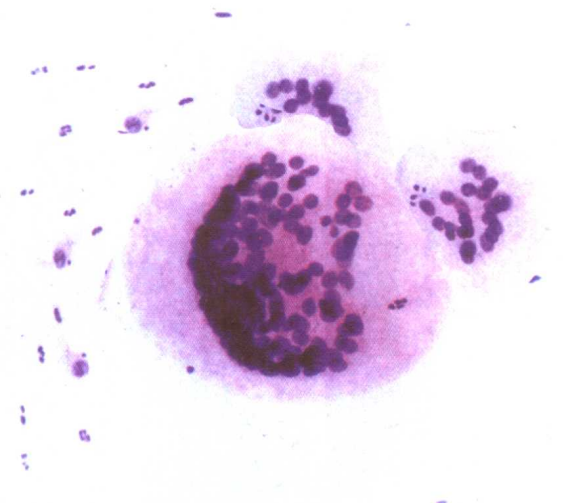

彩图 50 朗汉氏巨细胞(HE 染色)



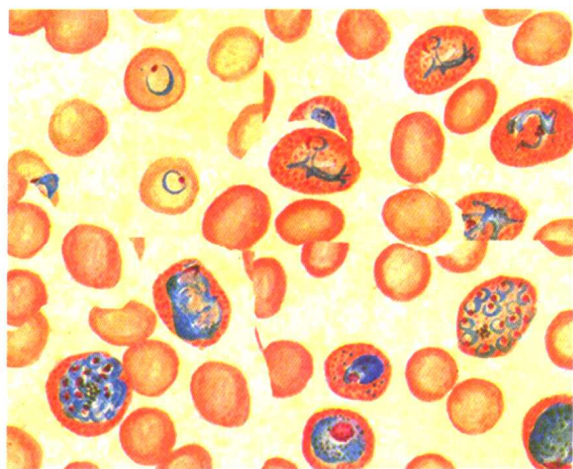

1



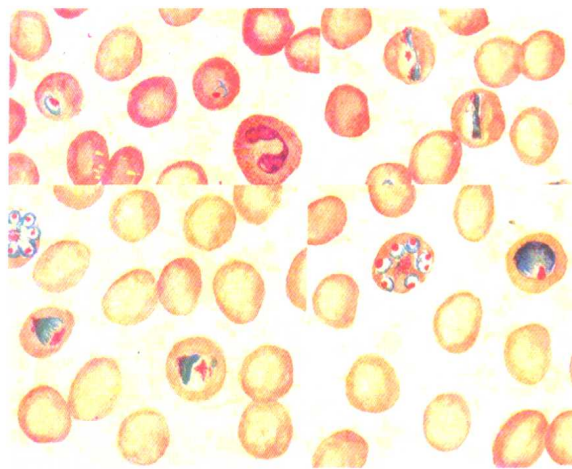

2



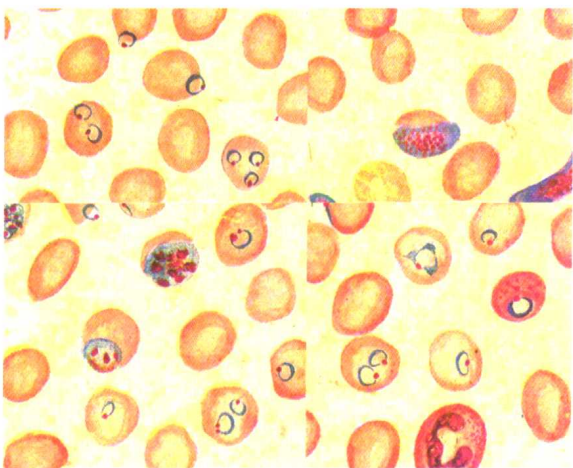

3



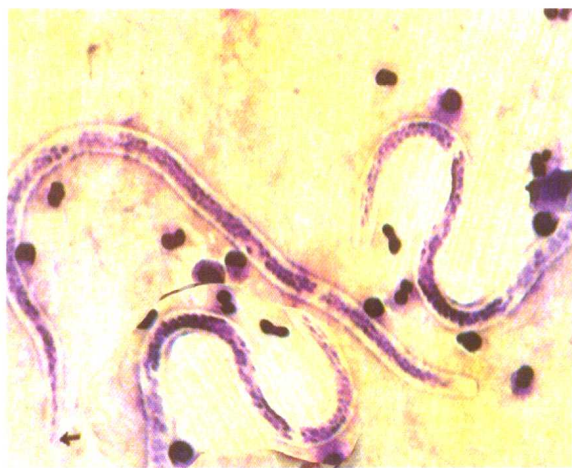

4



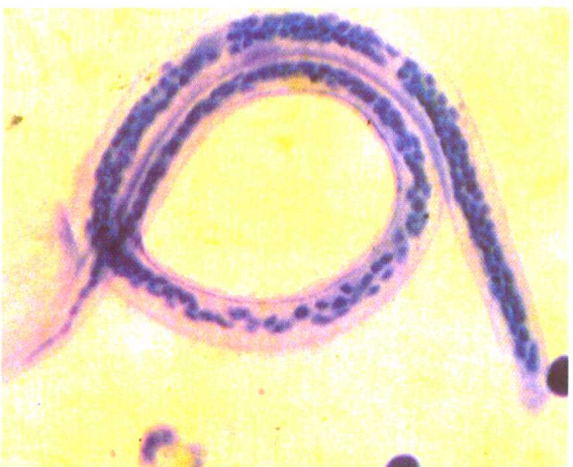

5



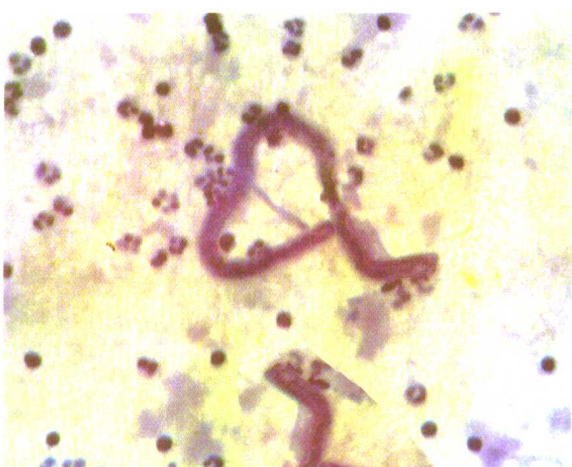

6

彩图 51 血液中常见的寄生虫

- | | | |
|----------|----------|------------------|
| 1. 间日疟原虫 | 2. 三日疟原虫 | 3. 恶性疟原虫 (瑞氏染色) |
| 4. 马列来丝虫 | 5. 班氏丝虫 | 6. 罗阿氏丝虫 (苏木素染色) |

