

家禽传染病 诊断与防治

郭玉璞 主编



北京农业大学出版社



(京)第 164 号

图书在版编目(CIP)数据

家禽传染病诊断与防治/郭玉璞编著.-北京:北京农业大学出版社,1994.1

ISBN 7-81002-579-1

I. 家…

II. 郭…

III. ①家禽疾病:传染病-诊断②传染病:家禽疾病-诊断

③家禽疾病:传染病-防治④传染病:家禽疾病-防治

IV. S855

北京农业大学出版社出版发行

(北京市海淀区圆明园西路二号)

北京博诚印刷厂

1994年1月第一版 1994年1月第一次印刷

开本:787×1092 1/16 彩插:16 印张:11.75

字数:280千字

印数:8000册

定价:16.00元

图1 新城疫
呼吸困难，张口呼吸
(堀内贞治原图)



图2 新城疫
腺胃出血
(范国雄原图)

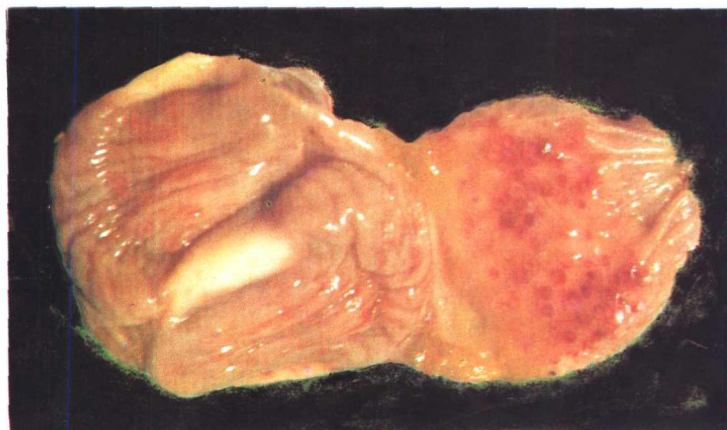

图3 新城疫
腺胃、肌胃出血，肠
道集腺处出血、肿胀
(范国雄原图)



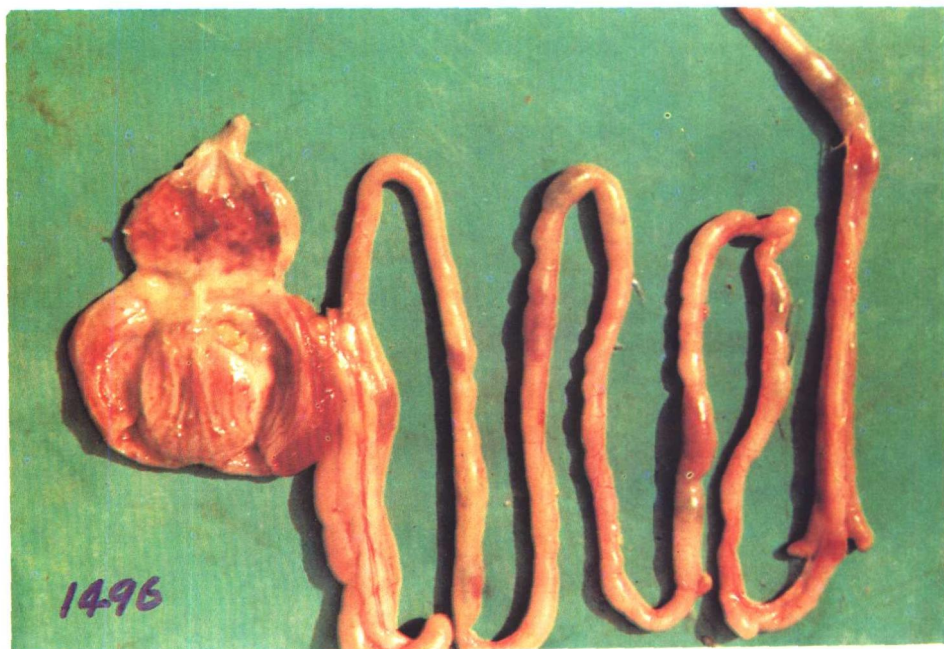

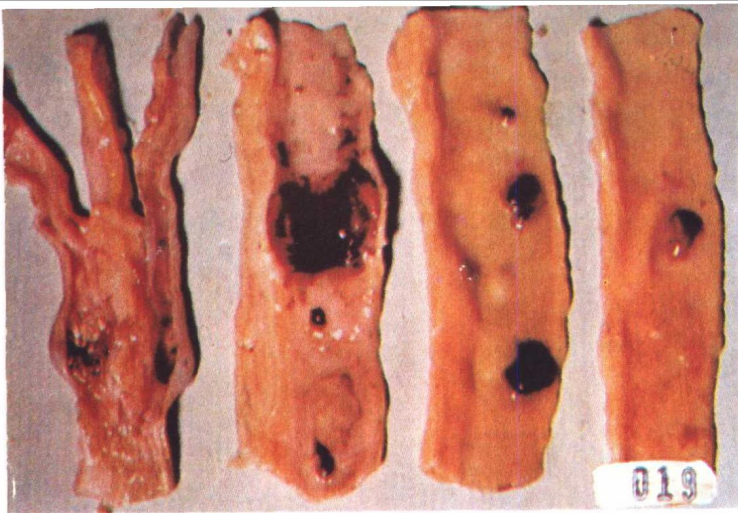

图 4 新城疫
肠淋巴组织出血与坏死
(堀内贞治原图)

图 5 新城疫
脑神经症状，腿
麻痹以跖部着地
(刘晨、许日龙原图)



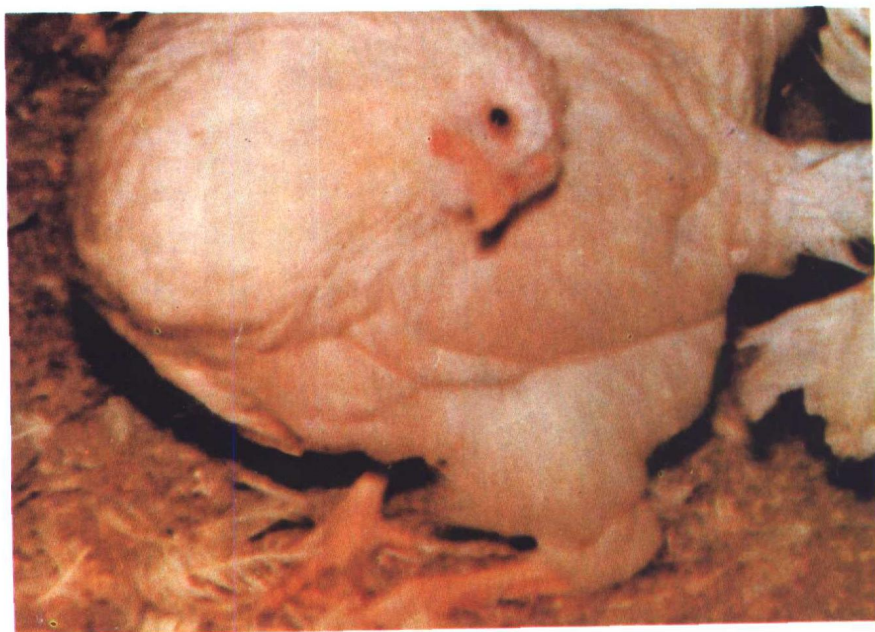

图 6 新城疫
耐过病鸡所产小型蛋
(上方两个)
(堀内贞治原图)

图7 传染性法氏囊病
羽毛松乱，
精神萎靡，
蹲伏无力
(刘晨、许日龙
原图)

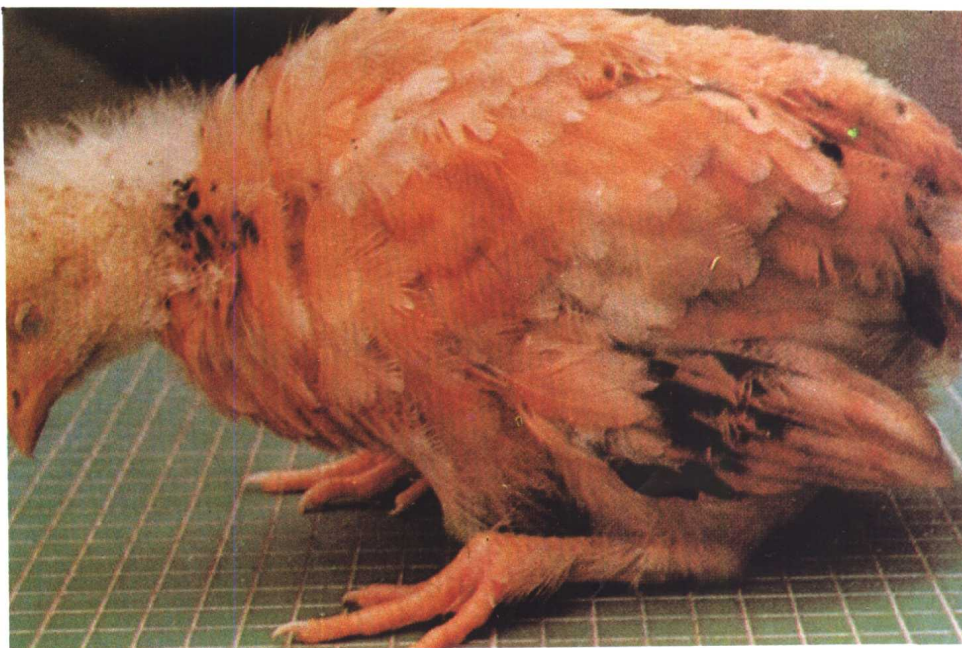

图8 传染性
法氏囊病
胸肌出血
(刘晨、许日龙
原图)

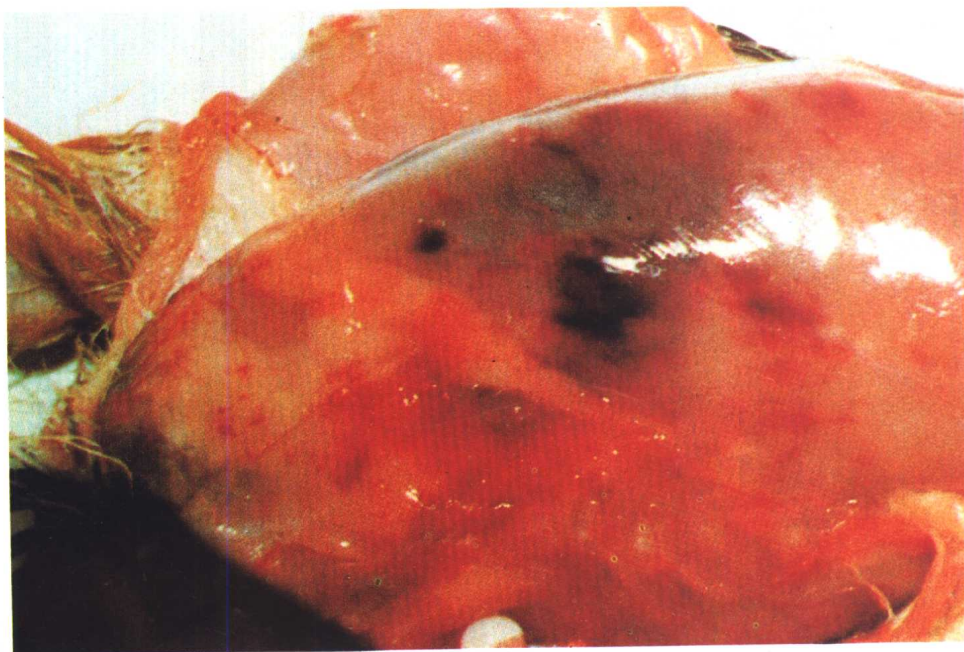

图9 传染性
法氏囊病
腿部肌肉出血
(刘晨、许日龙
原图)



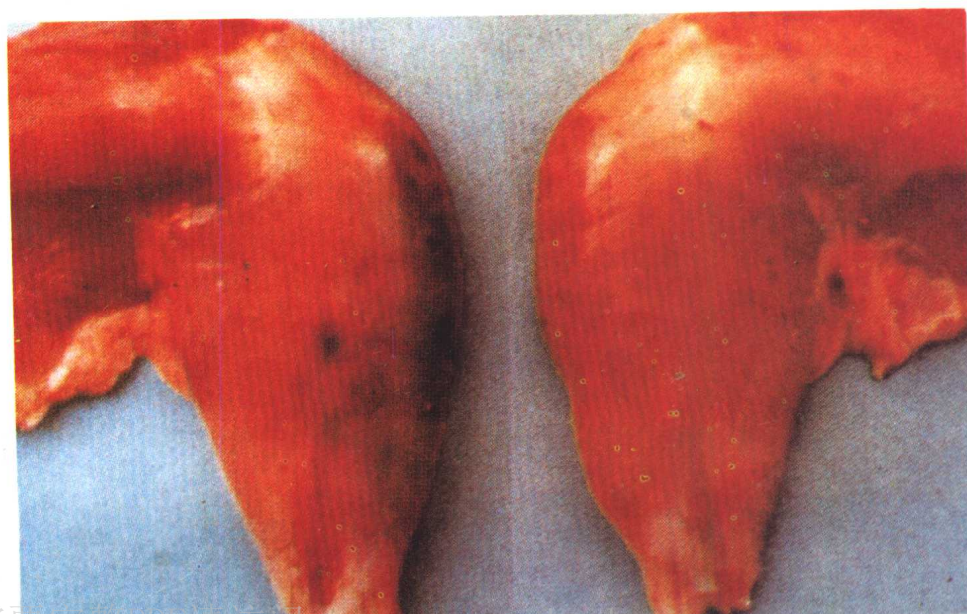

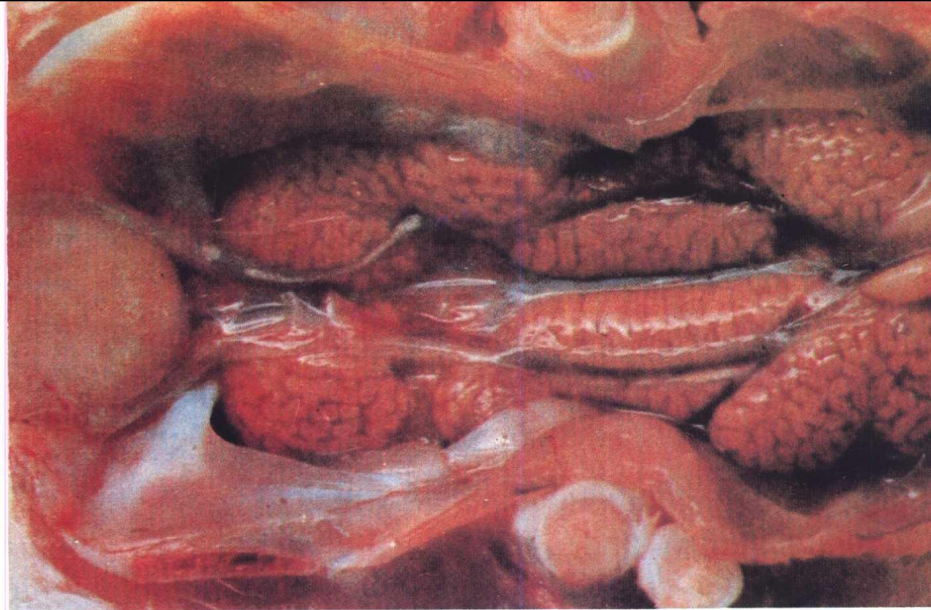

图 10 传染性法氏囊病
肾肿胀，色淡
(刘晨、许日龙原图)

图 11 传染性法氏囊病
法氏囊浆膜面可见
明显肿胀出血，整
个法氏囊呈暗红色
水肿
(刘晨、许日龙原图)

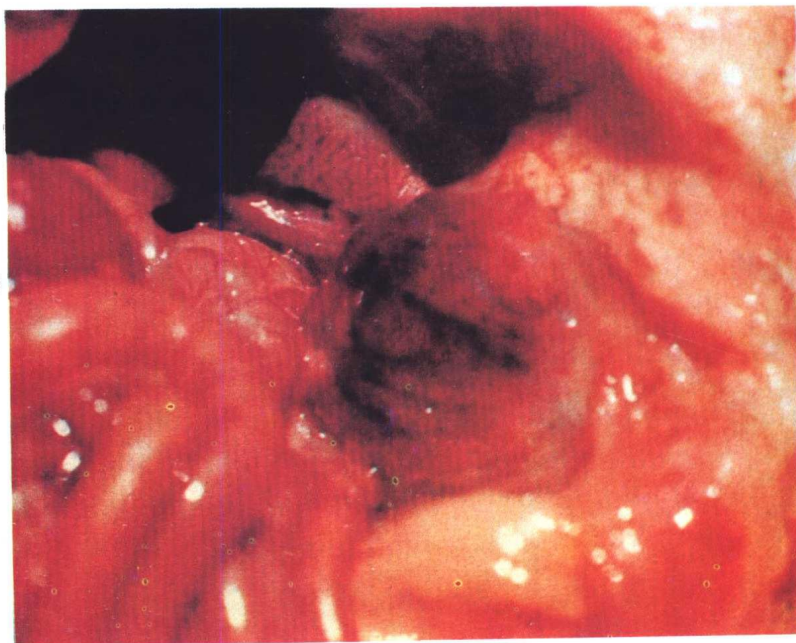

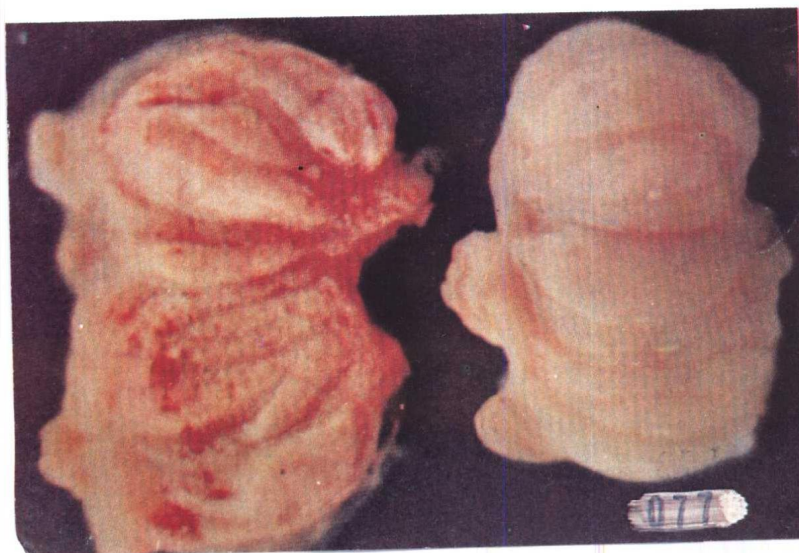

图 12 传染性法氏囊病
法氏囊粘膜面的出血，滤
泡坏死呈黄白色，右为正
常法氏囊
(堀内贞治原图)

图 15 马立克氏病
马立克氏病腿麻痹
(范国雄原图)



图 13 马立克氏病
肝肿瘤结节
(范国雄原图)



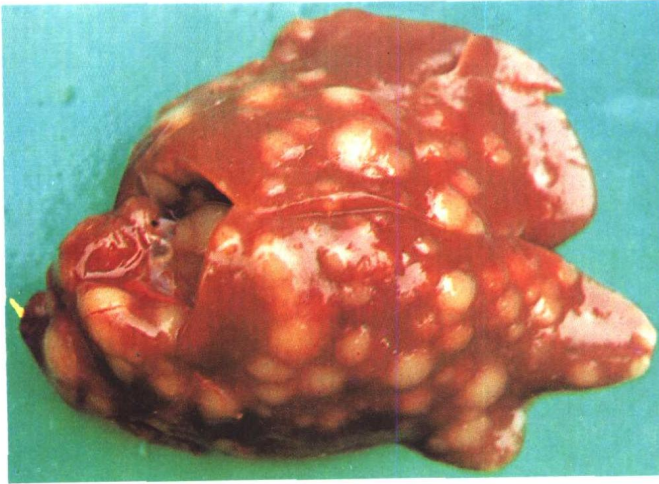

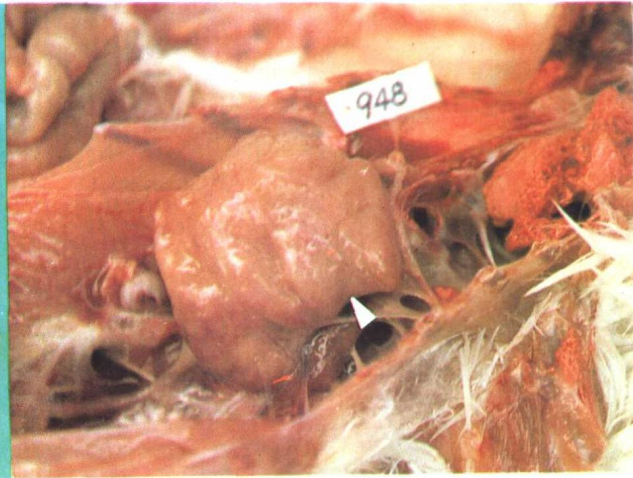

图 14 马立克氏病卵巢肿大 (范国雄原图)

图 16 马立克氏病
坐骨神经肿胀 (箭头所示)
(范国雄原图)

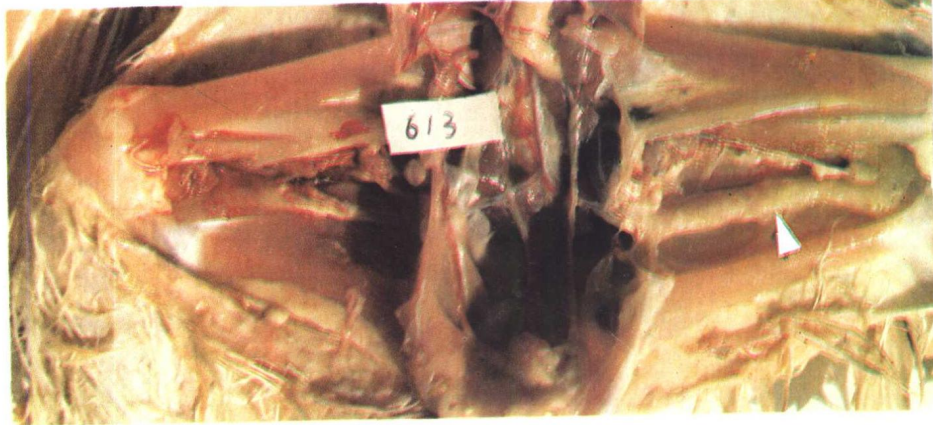

图 17 白血病
肝肿大, 散在大小不等肿瘤结节
(范国雄原图)



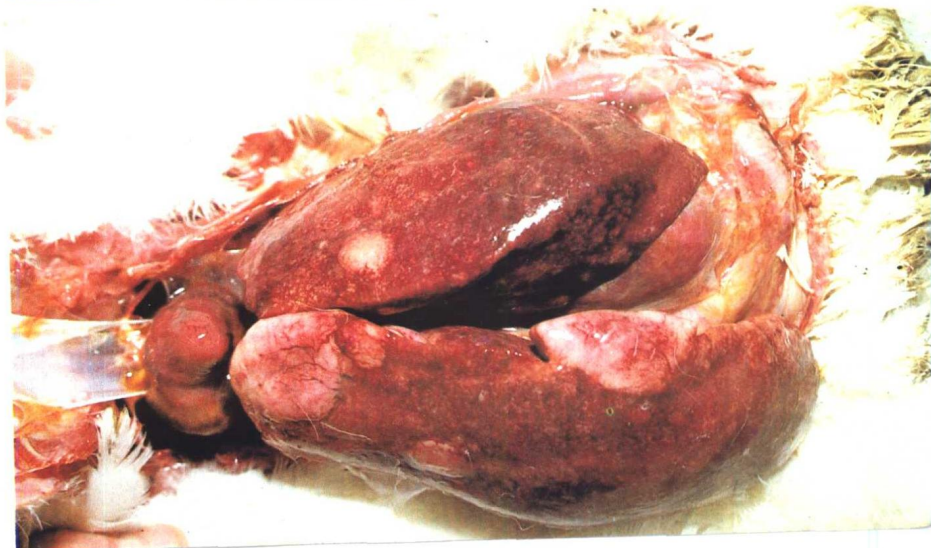

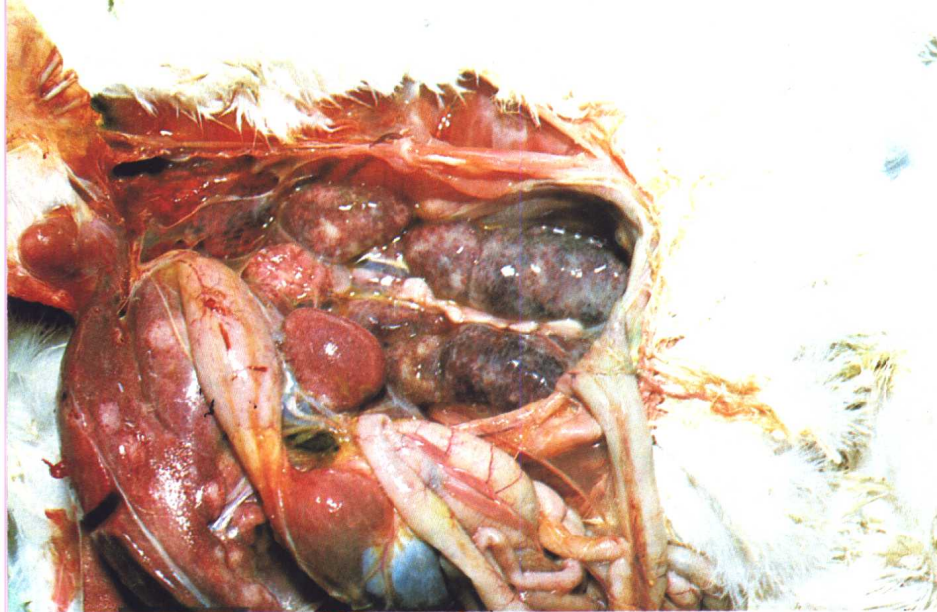

图 18 白血病
肝、脾、肾肿大，散在大小
不等的肿瘤结节
(范国雄原图)

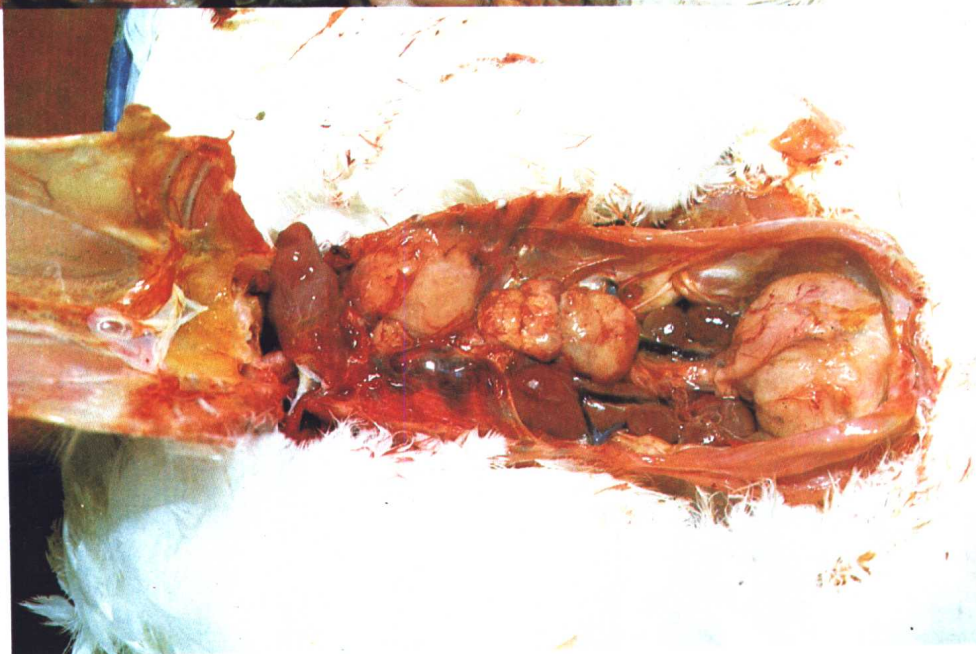

图 19 白血病
肺肿瘤结节，法氏囊
极肿大
(范国雄原图)

图 20 传染性支气管炎
病鸡产生的各种各样畸
形蛋和软皮蛋
(上面三个为正常蛋)
(堀内贞治原图)

图 21 传染性支气管炎
未开产病鸡的输卵管囊肿。
卵巢正常，输卵管萎缩
(上面为健康鸡的)
(堀内贞治原图)

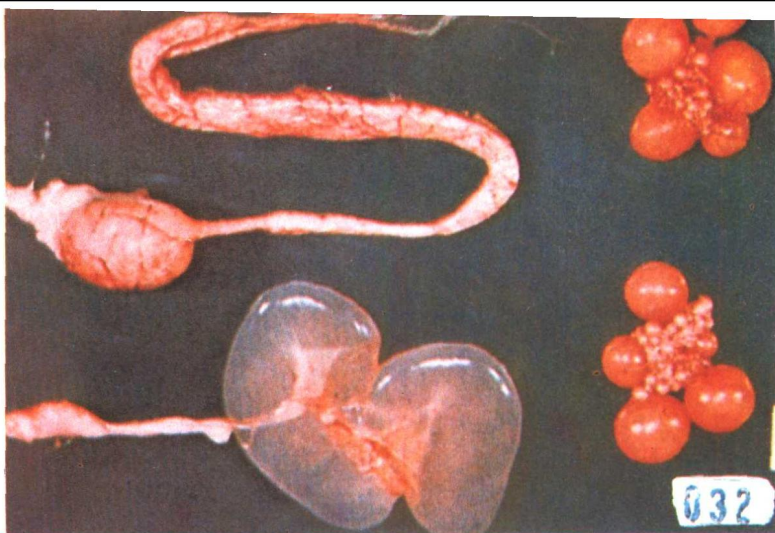

图 22 传染性支气管炎
肾型传染性支气管炎，肾脏极
度肿胀，肾索状条纹明显可见，
腔上囊正常
(刘晨、许日龙原图)



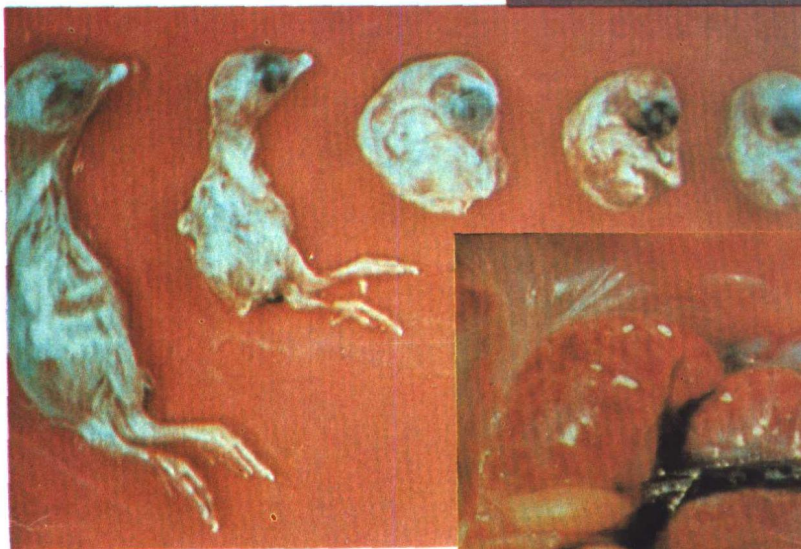

图 23 传染性支气管炎
接种传染性支气管炎病
毒的胚胎变化。左侧为
正常胚，其他为矮小和
卷缩胚
(堀内贞治原图)

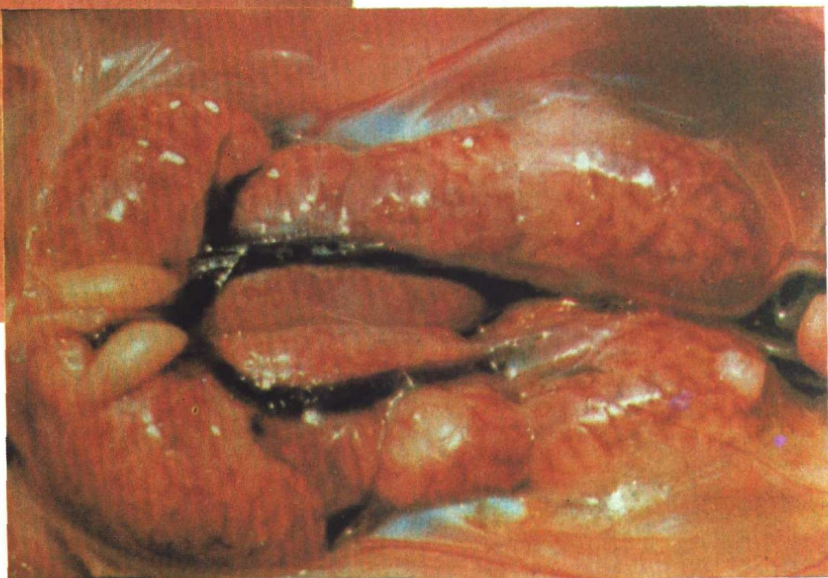

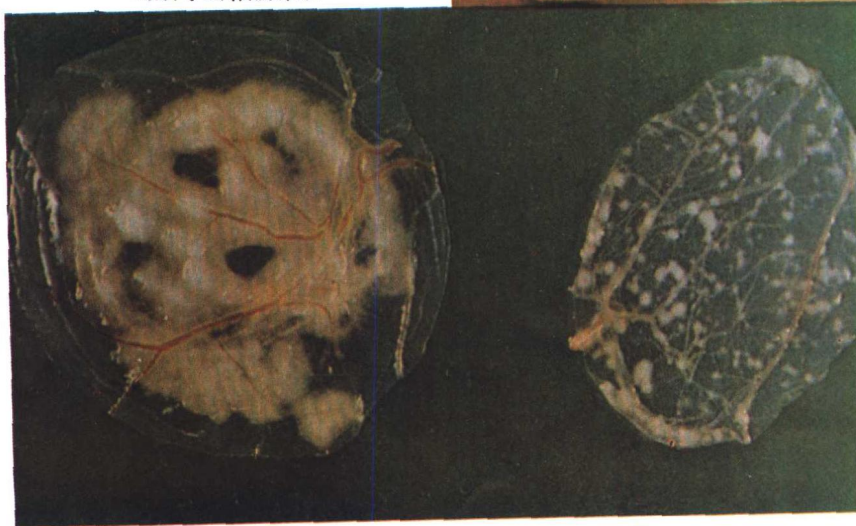

图 24 传染性喉气管炎
传染性喉气管炎病毒所致
鸡胚绒毛尿囊膜痘斑。左
侧是经绒毛尿囊膜接种，右
侧是经尿囊腔接种
(堀内贞治原图)



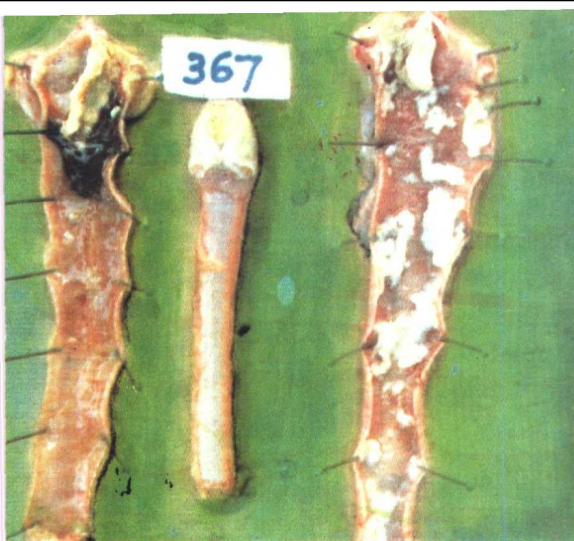

图 25 传染性喉气管炎

喉头气管
粘膜增厚
充血、出
血，内有
多量分泌
物
(范国雄
原图)

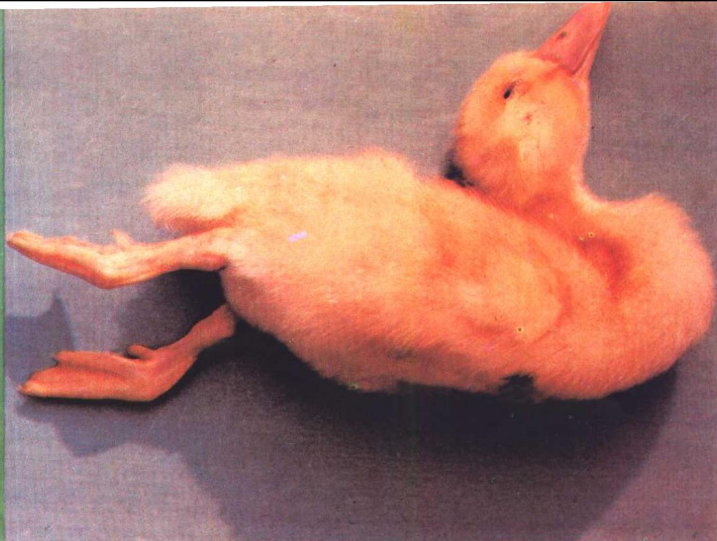

图 29 鸭病毒性肝炎

角弓反张

(郭玉璞原图)

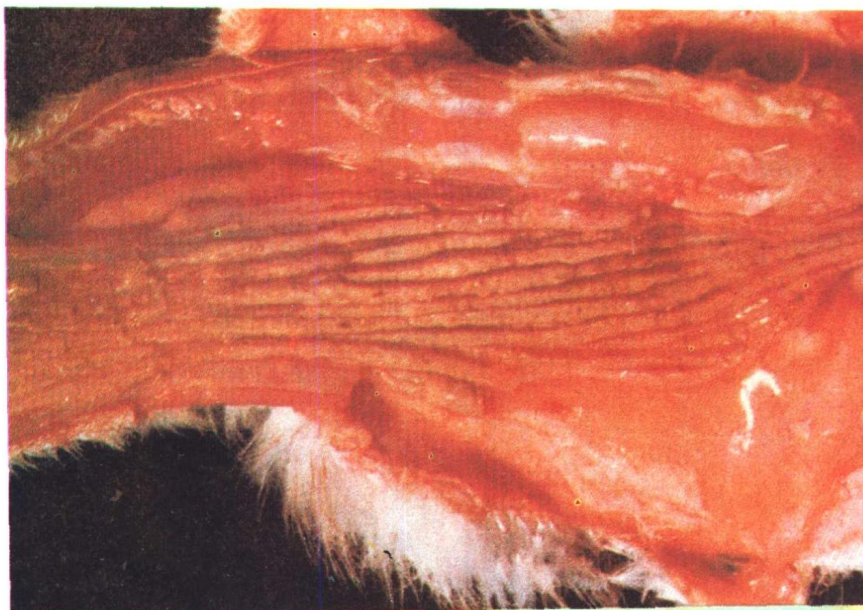

图 26 鸭病毒性肠炎

(鸭瘟)

食道粘膜条状坏死

(刘晨、许日龙原图)

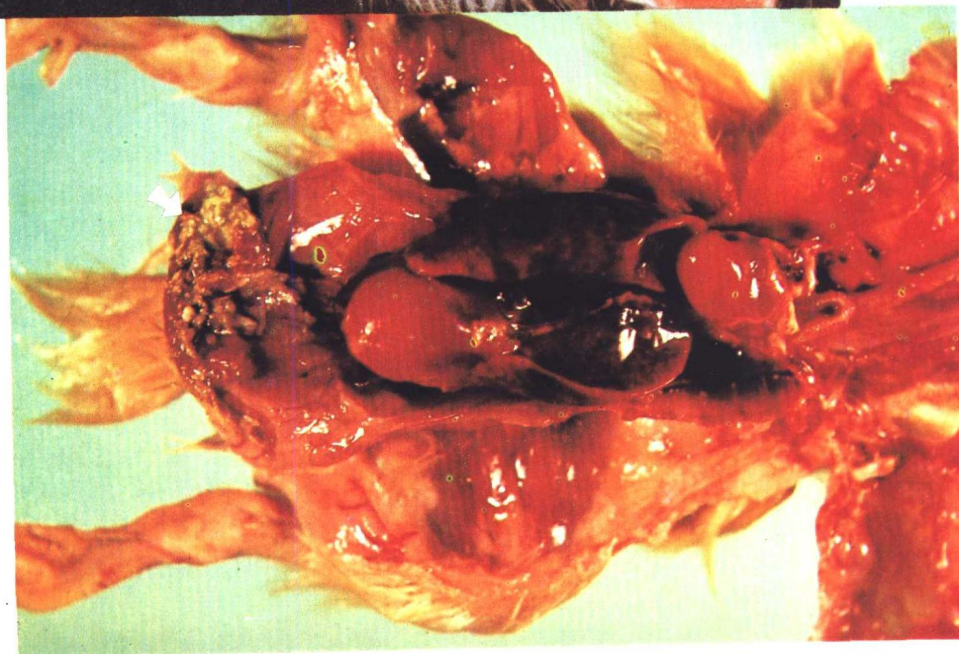

图 27 鸭病

病毒性肠炎

泄殖腔粘

膜坏死

(箭头所指)

(郭玉璞原图)

图 28 鸭病毒性肠炎
肝散在出血斑点
(刘晨、许日龙原图)

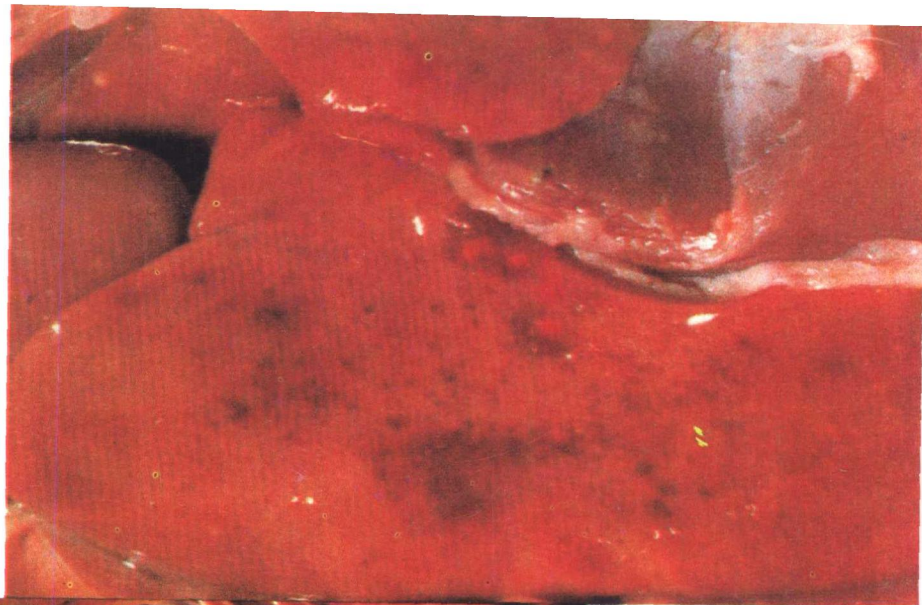

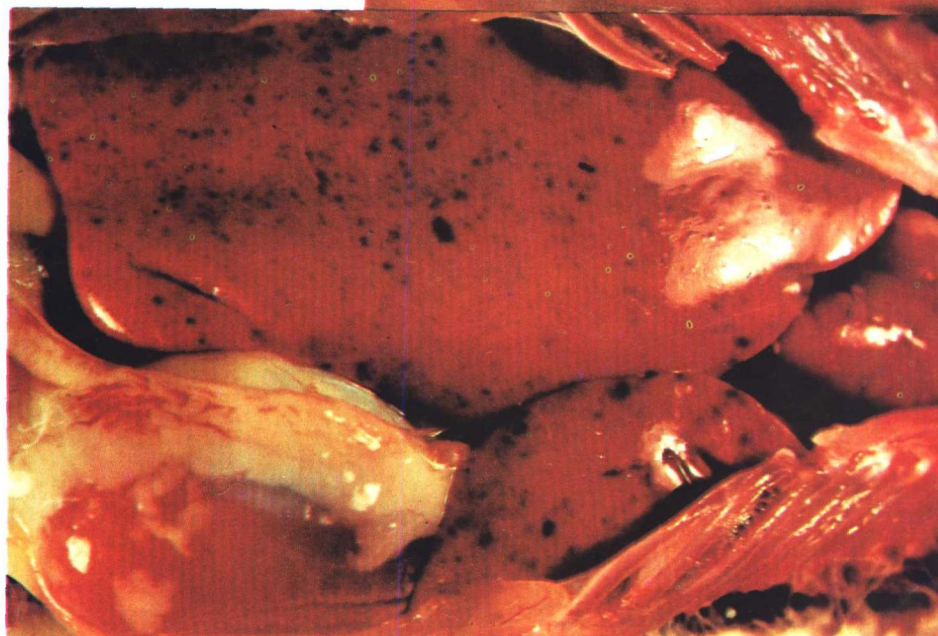

图 30 鸭病毒性肝炎
肝肿胀、出血
(郭玉璞原图)

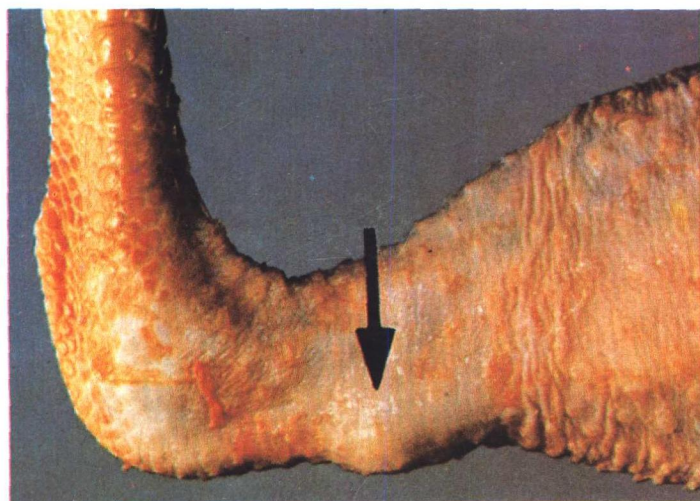

图 31 病毒性关节炎
腓肠肌腱结节性肿胀硬化 (堀内贞治原图)

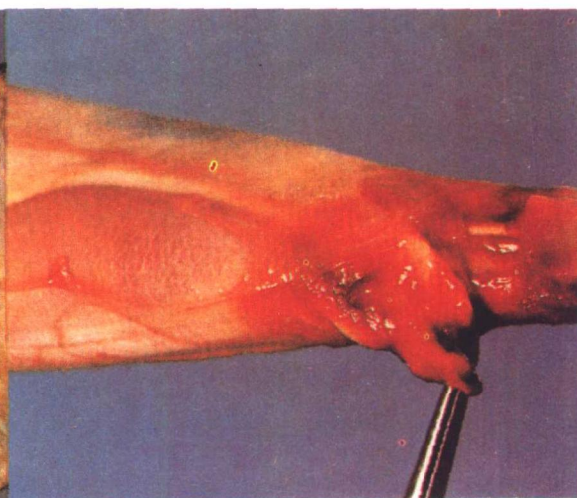

图 32 病毒性关节炎
腓肠肌腱完全断裂 (堀内贞治原图)

图 33 病毒性关节炎
单侧性腓肠肌腱断裂腿变形、跛行

图 34 病毒性关节炎
两侧性腓肠肌腱断裂，不能起立

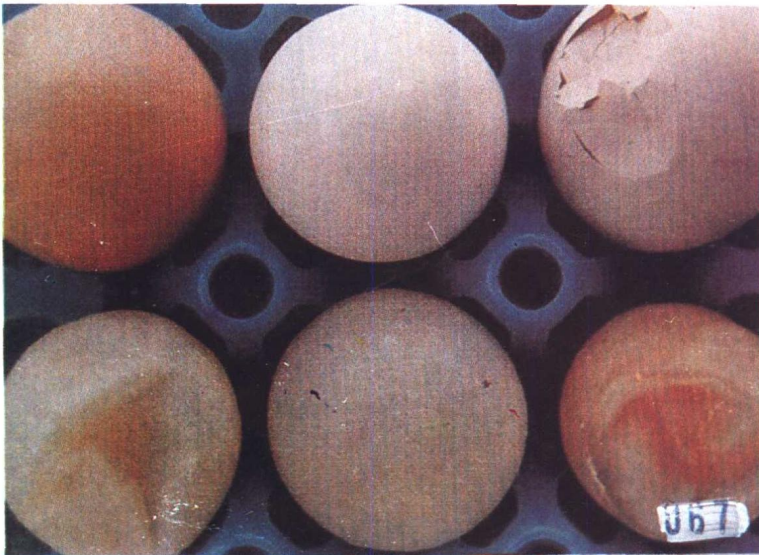

图 35 产蛋下降综合症
畸形蛋，上列左是正常蛋，中
为退色蛋，右为破蛋。下列 3
个为软皮蛋

图 33、34、35 为
(堀内贞治原图)

图 36 产蛋下降综合症
输卵管子宫部的病变，
粘膜水肿，腔内有炎
性渗出物上为正常输
卵管子宫部
(堀内贞治原图)



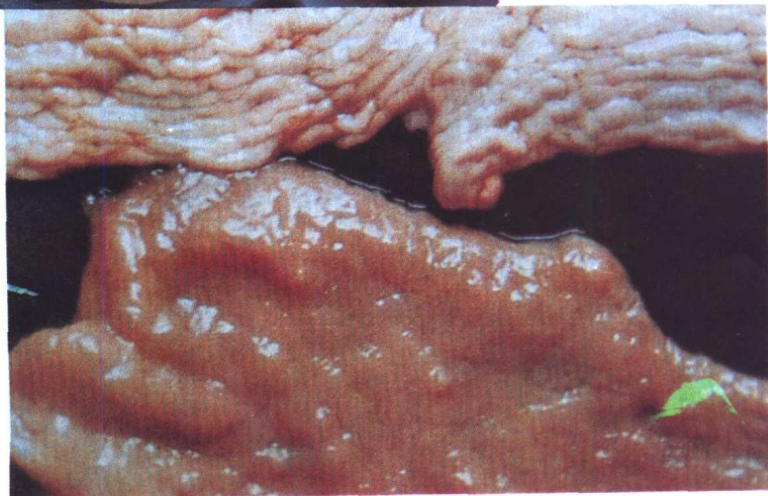

图 38
两月龄小鸡神经症状
(刘晨, 许日龙原图)

图 37 禽脑脊髓炎
雏脑脊髓炎的神经症状
(刘晨、许日龙原图)



图 39 禽脑脊髓炎
病鸡横卧于地
(堀内贞治原图)



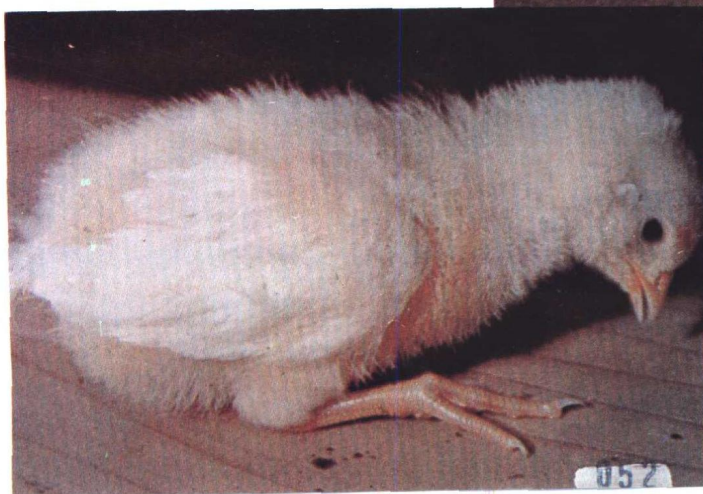

图 40 禽脑脊髓炎
病鸡伏卧，头下垂，被毛粗乱
(堀内贞治原图)



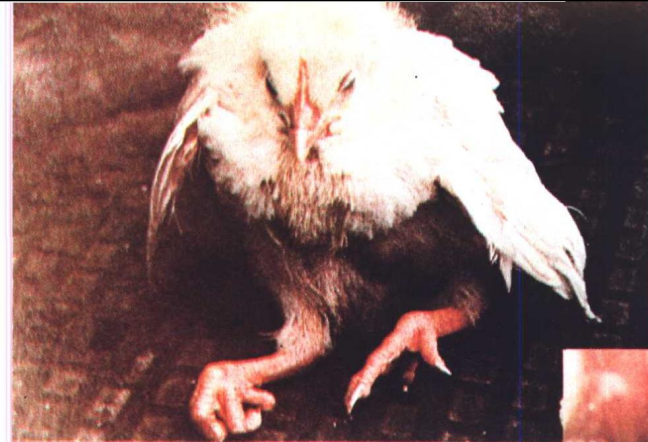

图 41 禽脑脊髓炎
病鸡呈犬坐姿势，脚趾弯曲
翅下垂，眼闭合
(堀内贞治原图)



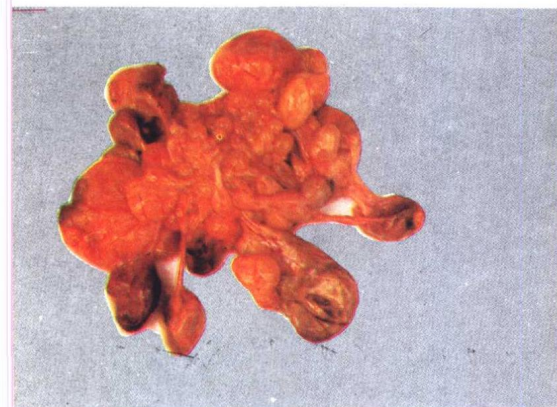

图 45 禽沙门氏菌病
成年鸡卵巢变性
(范国雄原图)



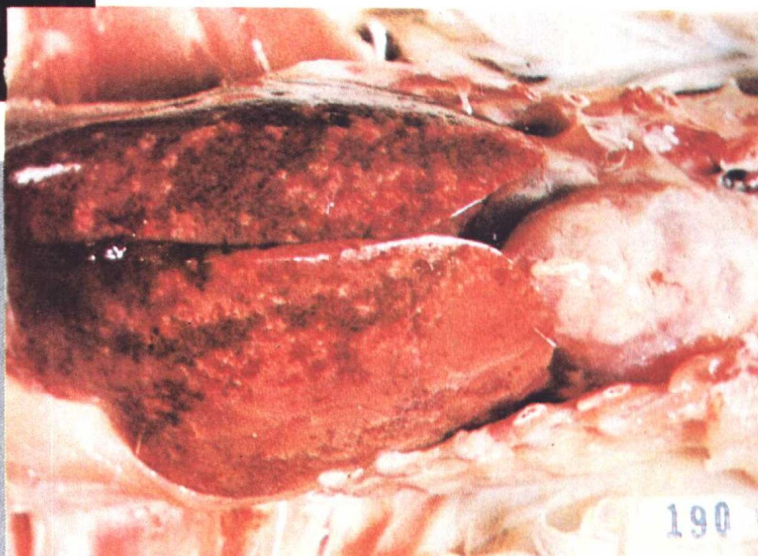

图 43 禽沙门氏菌病
心包炎和肝脏地图样坏死灶
(堀内贞治原图)

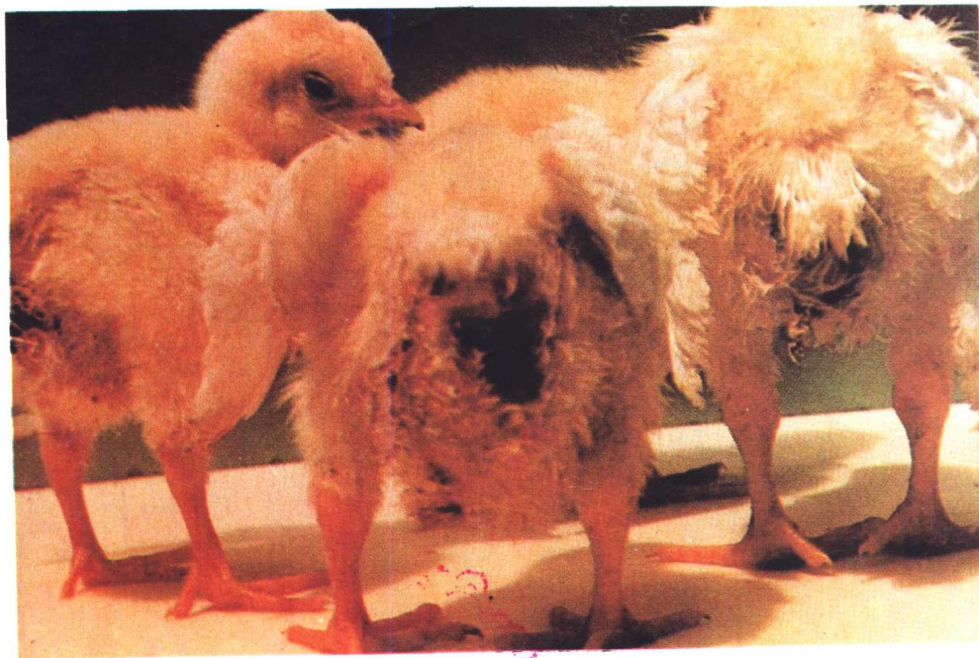

图 42 禽沙门氏菌病
患雏下痢，肛门周围羽毛上附着粪便，翅下垂
(刘晨、许日龙原图)

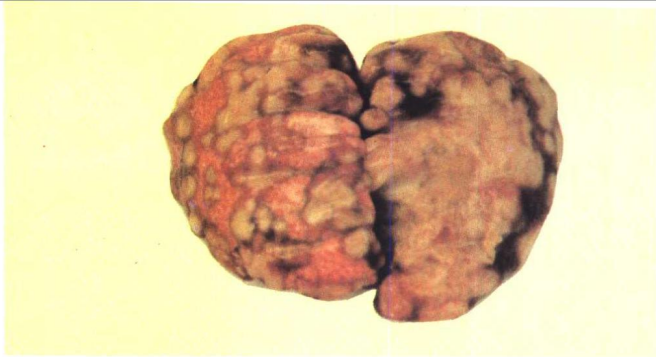

图 46 禽沙门氏菌病
肺坏死 (范国雄原图)



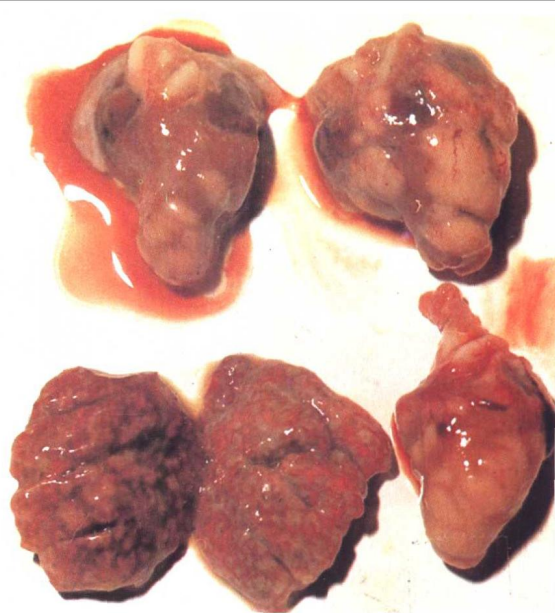

图 44 禽沙门氏菌病
心肌结节和肺坏死灶 (左下) (范国雄原图)



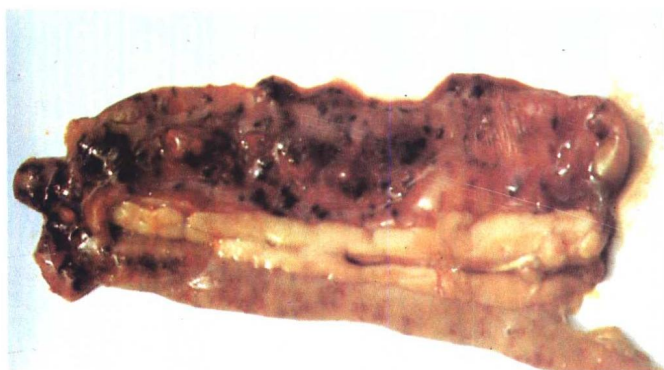

图 47 巴氏杆菌病 (禽霍乱)
十二指肠出血性卡他性肠炎
(范国雄原图)



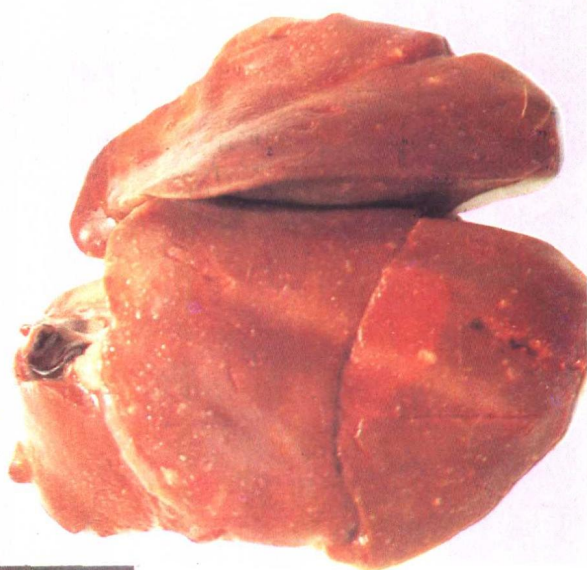

图 48 巴氏杆菌病 (禽霍乱)
肝脏肿胀、变性、密布
坏死点
(范国雄原图)



图 49 鸭疫巴氏杆菌感染
精神沉郁, 缩颈, 鼻腔有
分泌物
(郭玉璞原图)



图 50 鸭疫巴氏杆菌感染
脑膜炎引起头颈歪斜
(郭玉璞原图)

图 51 鸭疫巴氏杆菌感染
急性死亡病例，肝周炎
心包炎、气囊炎
(郭玉璞原图)

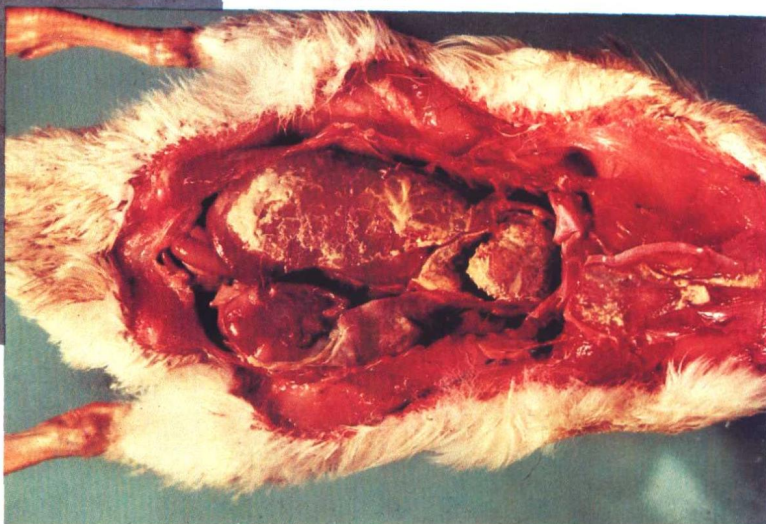

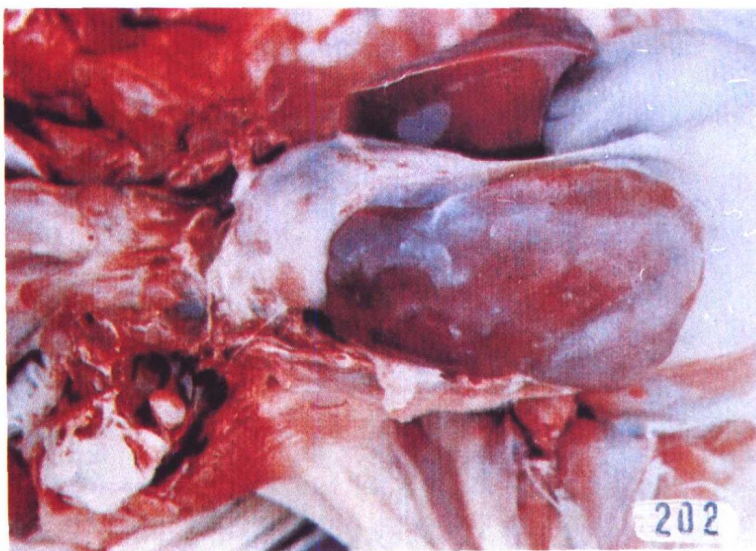

图 52 鸭大肠杆菌病
(郭玉璞原图)

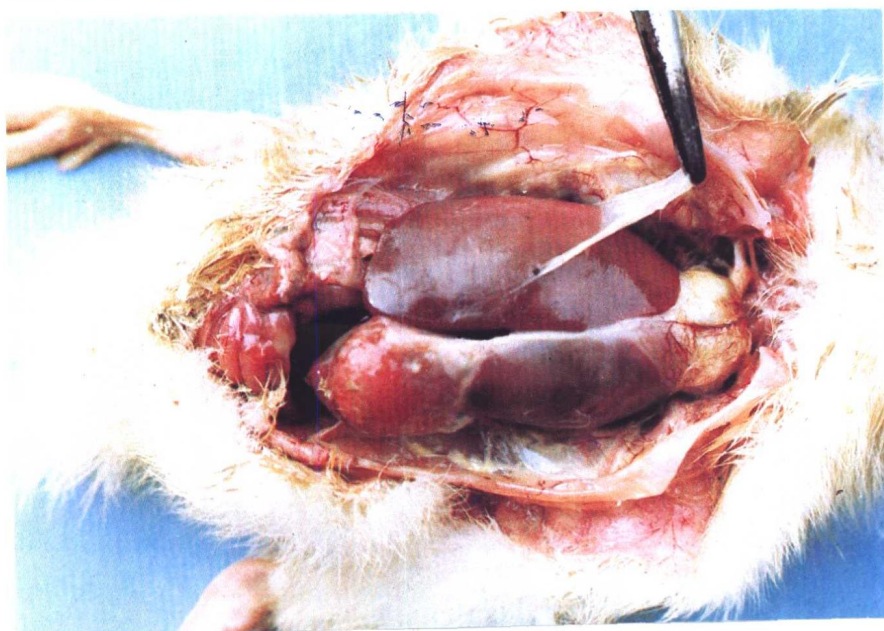

图 53
鸭大肠杆菌病
肝周炎、心包炎、
气囊炎
(郭玉璞原图)



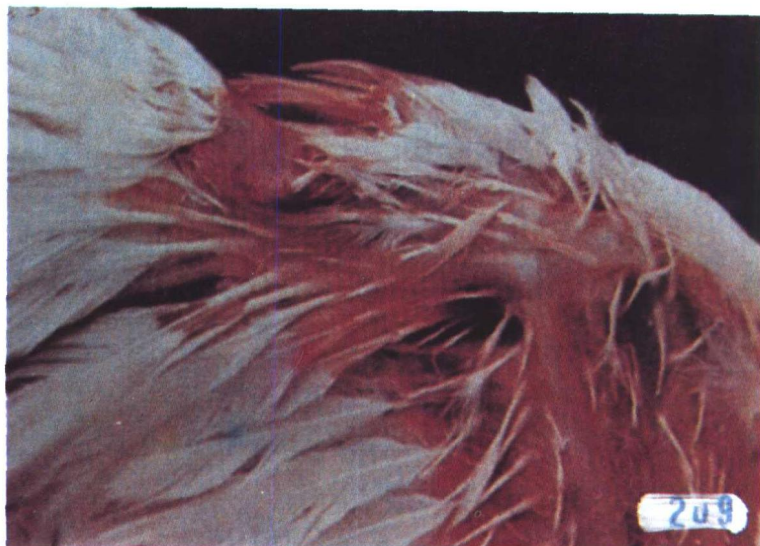

图 54 鸡葡萄球菌病
翼内侧皮炎，出血水肿
(堀内贞治原图)

图 55 鸡传染性鼻炎
面部和眶下窦急性肿胀，
一时性失明
(堀内贞治原图)



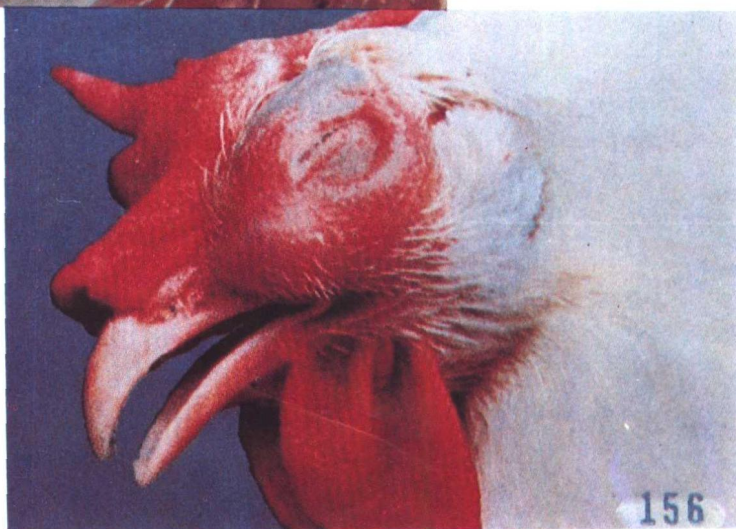

图 56 鸡传染性鼻炎
在鼻孔和眼之间切开
上腭。右侧为健康鸡
的鼻腔和眶下窦；左
侧病鸡的腔壁肥厚，
腔内有粘稠的渗出液
(堀内贞治原图)

