

鸡鸭鹅病

防治 (第四版)

JIYAE BING FANG ZHI



金盾出版社



封底图片选自
《军农风采》

鸡鸭鹅病防治 (第四版)

ISBN 7-5082-0315-1



9 787508 203157 >



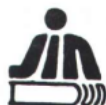

ISBN 7-5082-0315-1

S·320 定价:12.00 元

鸡 鸭 鹅 病



(第四版)

编著者

陈耀武、张泽盛

郭健刚、张保勤

审校者

范国雄

内 容 提 要

本书自1984年出版以来,深受广大读者欢迎,已经出过三版,多次印刷,最近又根据禽病防治技术的进展,作了较大的补充,充实了预防疾病发生与蔓延的措施,增加了一些新病、新药、新技术和病变的彩色图片,使本书更加实用。内容包括:鸡鸭鹅病的预防,病毒性疾病、衣原体病、霉形体病、细菌性疾病、寄生虫病、营养性疾病、中毒病的防治,以及禽病防治常用药物等九章。适用于养禽户、养禽场的工作人员参考。

图书在版编目(CIP)数据

鸡鸭鹅病防治/朱维正等编著. —4版. —北京:金盾出版社,1996.11(1997.4重印)

ISBN 7-5082-0315-1

I. 鸡… II. 朱… III. ①鸡病-防治②鸭病-防治③鹅-动物疾病-防治 IV. S858.3

金盾出版社出版、总发行

北京太平路5号(地铁万寿路站往南)

邮政编码:100036 电话:68214039 68218137

传真:68214032 电挂:0234

彩色印刷:北京利丰雅高长城印刷有限公司

黑白印刷:北京翠通印刷厂

各地新华书店经销

开本:787×1092 1/32 印张:9.5 彩页:28 字数:210千字

1984年12月第1版 1996年11月第4版

1997年4月第20次印刷

印数:1114001—1145000册 定价:12.00元

(凡购买金盾出版社的图书,如有缺页、
倒页、脱页者,本社发行部负责调换)

作者通信处:吉林省长春市西安大路175号

解放军农牧大学兽医学院 邮编:130062

传染性法氏囊病
 ↑ 腔上囊肿大、出血、水肿



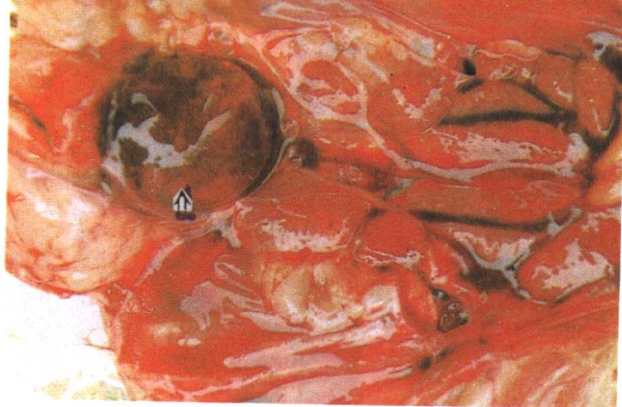

新城疫
 ↑ 直肠出血点
 ^ 盲肠扁桃体出血
 ↑ 回肠起始部出血、



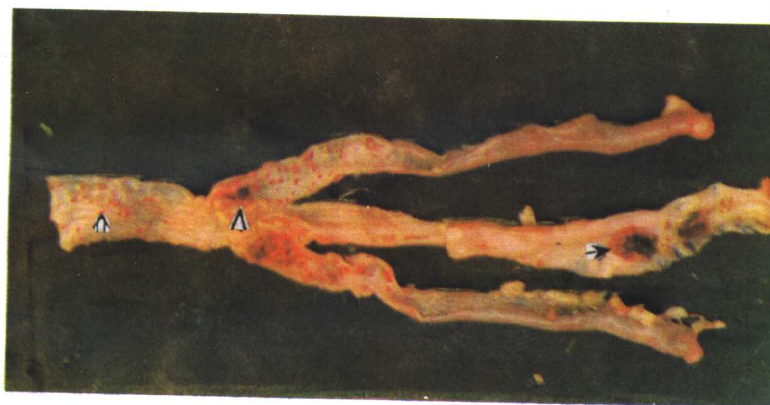

传染性法氏囊病
 ↑ 腔上囊显著肿大

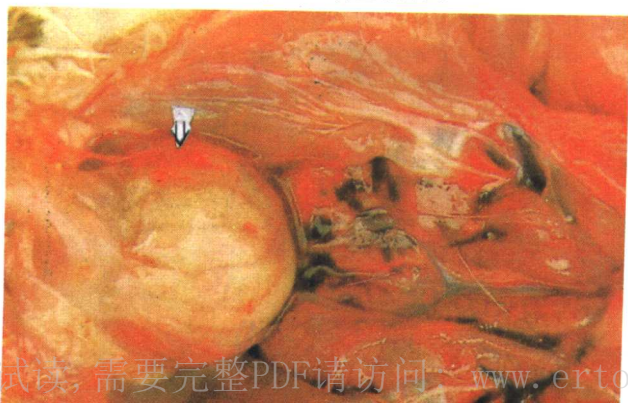

传染性法氏囊病

↑ 腔上囊粘膜出血



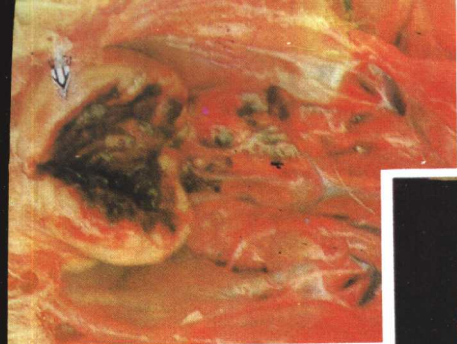

小鸭病毒性肝炎
观星、背脖

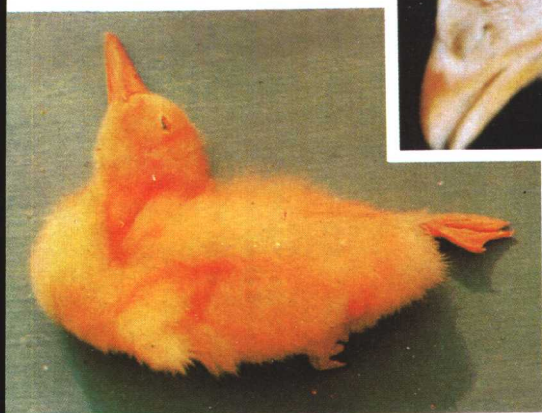

传染性脑脊髓炎
眼晶状体混浊

传染性法氏囊病

△ 肾肿大、苍白

↑ 法氏囊肿大、出血





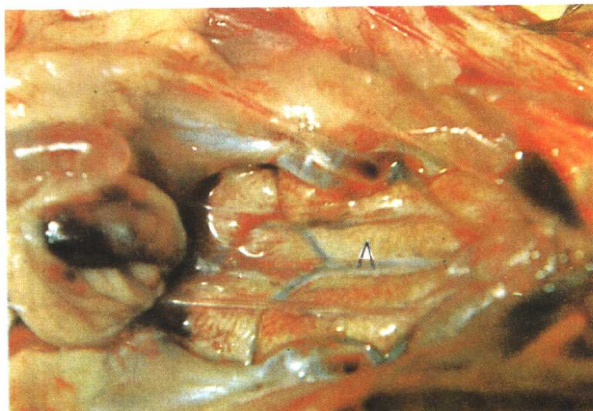

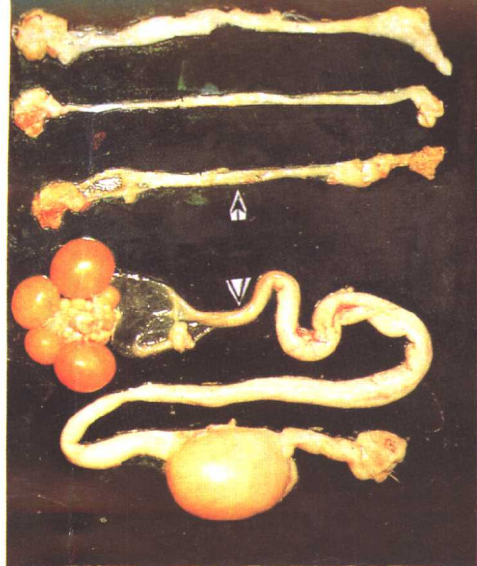

传染性支气管炎

↑ 病变输卵管萎缩,变短变细

△ 正常输卵管

鸭病毒性肝炎

△ 肝散在出血斑点

传染性支气管炎

↑ 输卵管囊肿



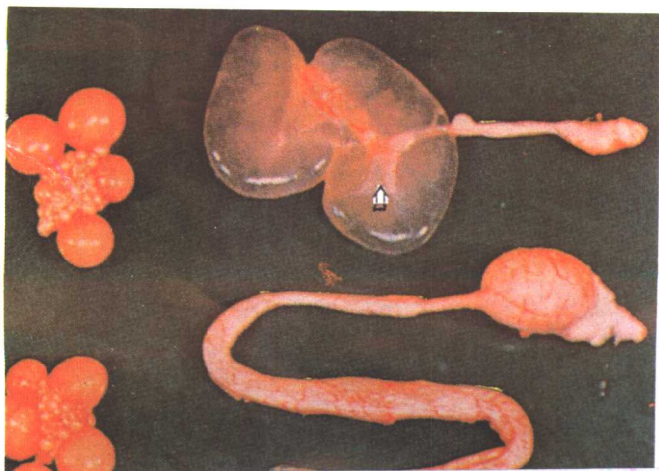

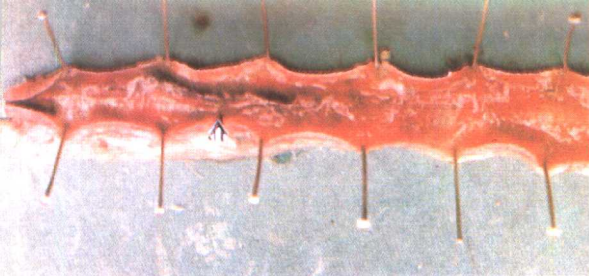

传染性喉气管炎 ↑ 气管中血凝块

传染性喉气管炎
↑ 喉、气管中干酪样渗出物栓塞

传染性支气管炎 ↑ 花斑肾

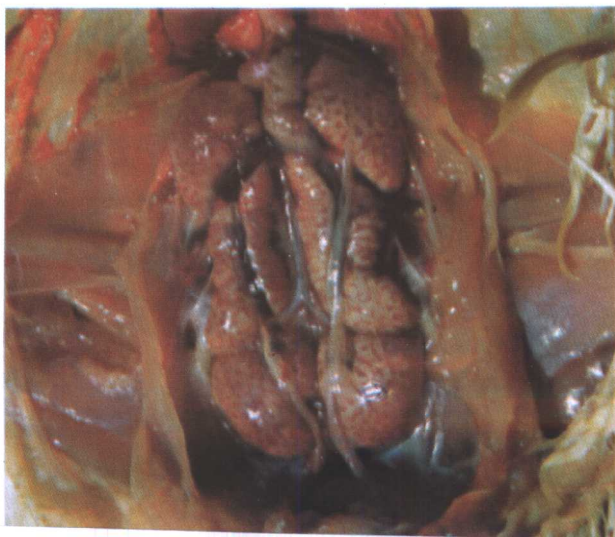

鸭瘟
 ^ 食道粘膜充血、出血
 ↑ 食道粘膜坏死



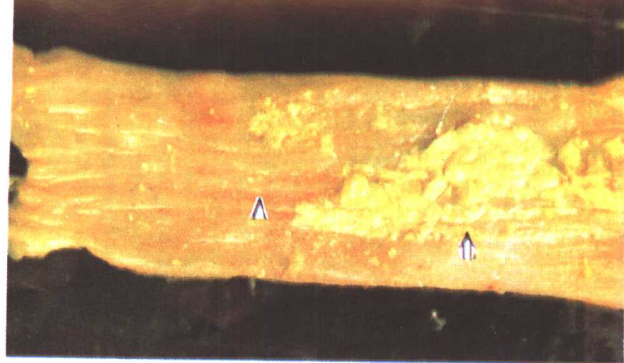

马立克氏病
 扭颈症状

鸭瘟
 病鸭头肿大,眼睑肿胀



鸭瘟
 ^ 食道粘膜条形坏死

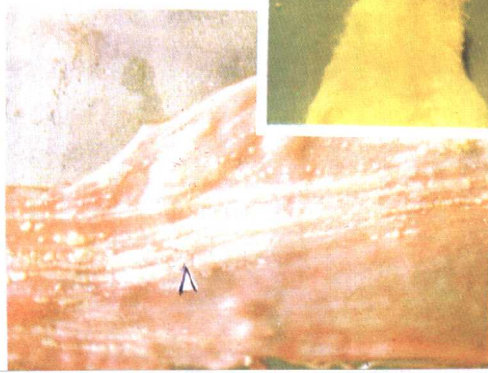

马立克氏病
两腿呈劈叉姿势



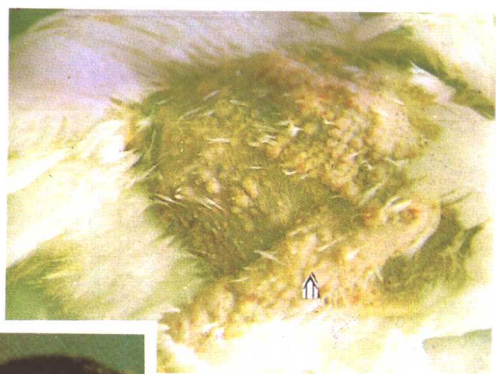

马立克氏病
↑ 瞳孔缩小、
边缘不整，
虹膜变色



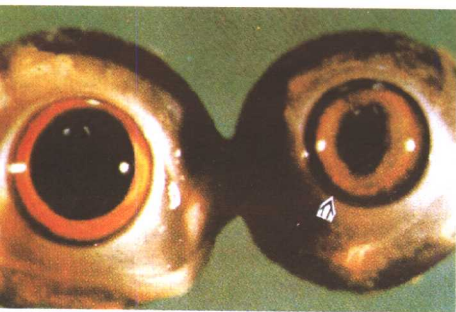

马立克氏病
↑ 皮肤毛囊肿大呈结节状

马立克氏病
↑ 坐骨神经肿胀



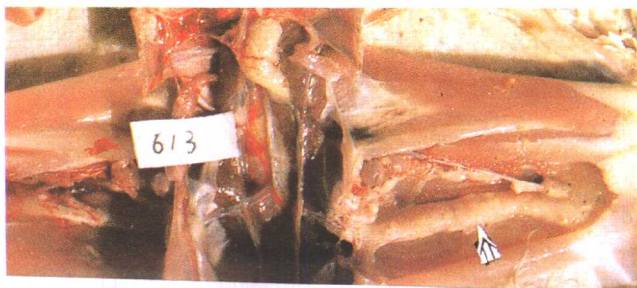

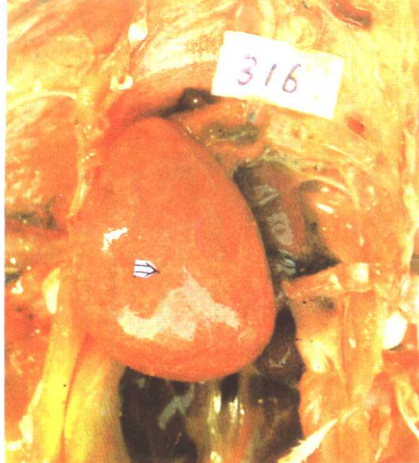

马立克氏病
 ↑ 脾脏极度肿大

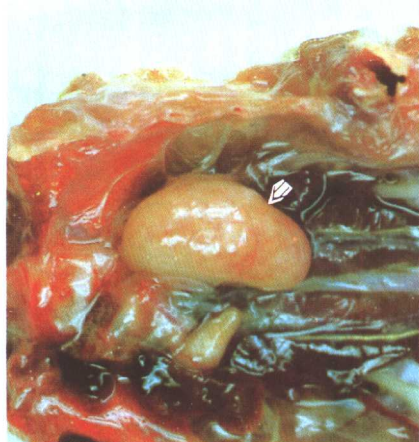

马立克氏病
 ↑ 右侧睾丸肿大

马立克氏病
 ↑ 肝肿大, 散
 在肿瘤结节



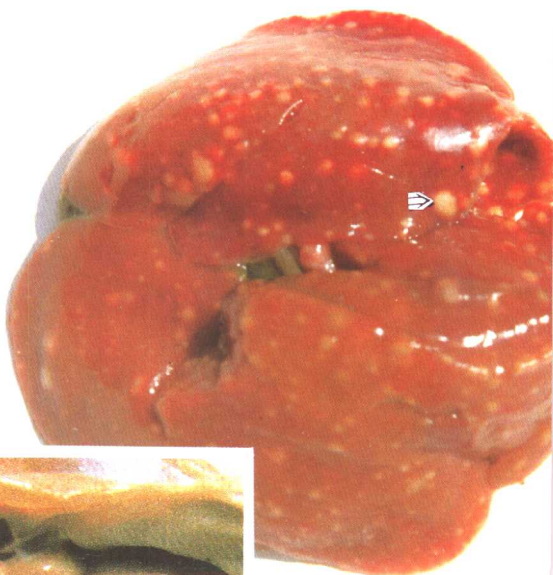

马立克氏病
 △ 卵巢肿大、皱褶
 变平、半透明状



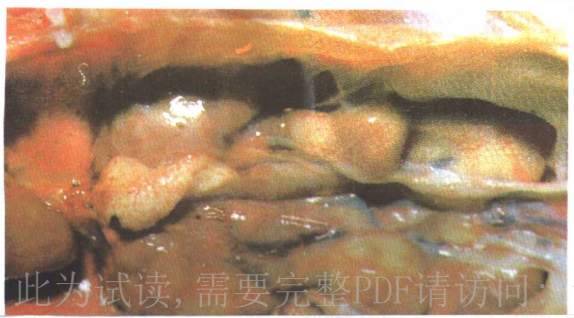

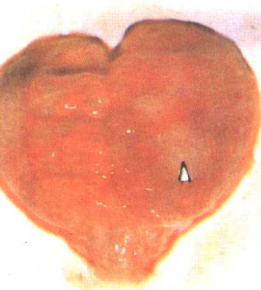

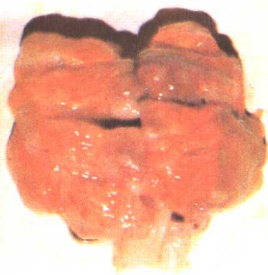

马立克氏病
△ 肺脏肿瘤

禽白血病
△ 骨髓肿瘤, 呈白色

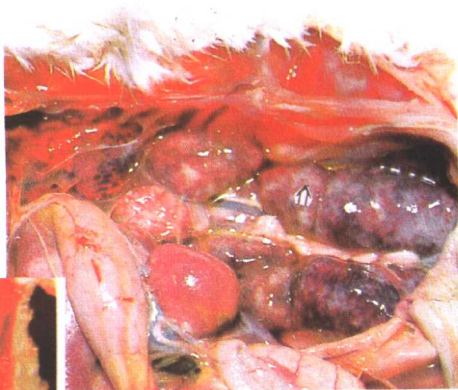

禽白血病
↑ 肾肿大, 散布肿瘤结节



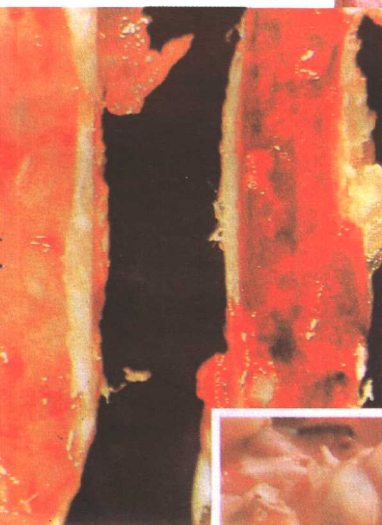

马立克氏病
↑ 心脏肿瘤 △ 脾、腺胃肿大





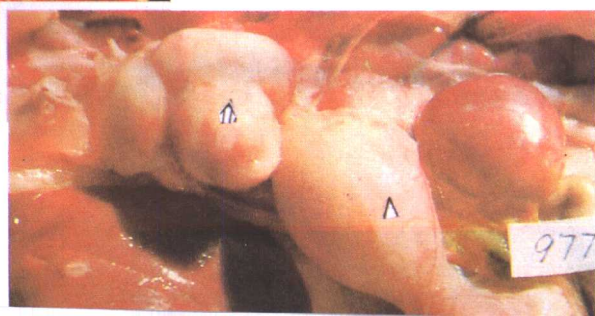

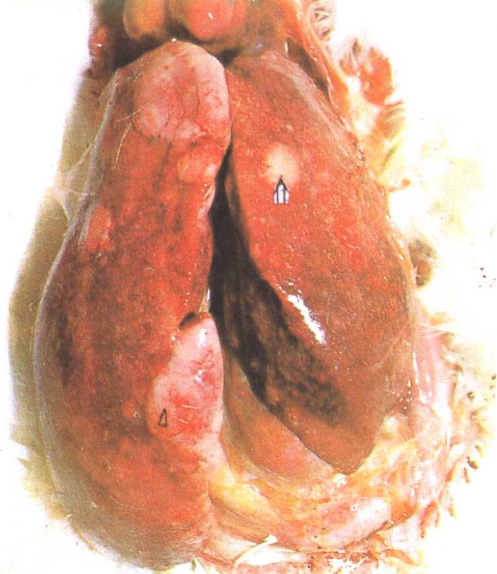

禽白血病
肝肿瘤结节

禽白血病
↑ 肝肿大及肿瘤结节



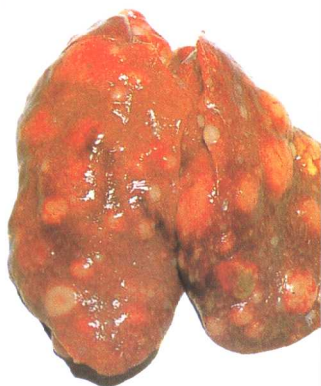

禽白血病
△ 肺肿瘤
↑↑ 法氏囊极度肿大
↑ 卵巢肿瘤





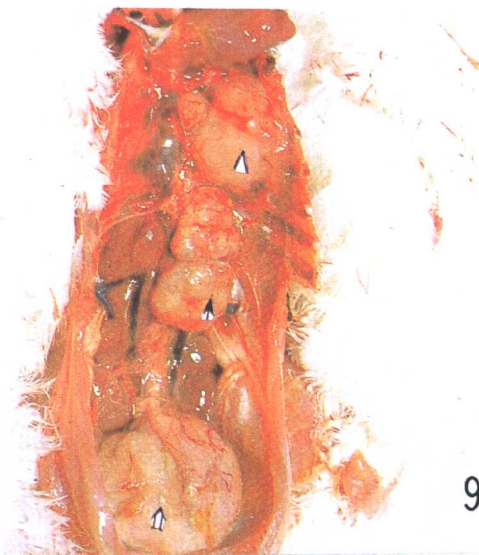

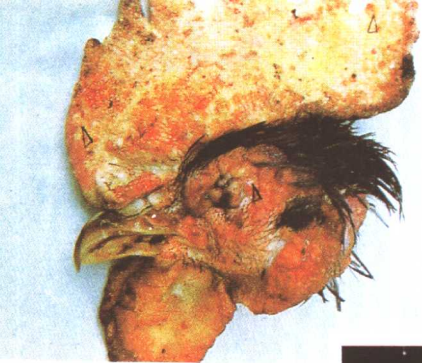

鸡痘
冠、面部和肉垂上的痘结节

病毒性关节炎
一侧腓长肌腱断裂引起腿变形



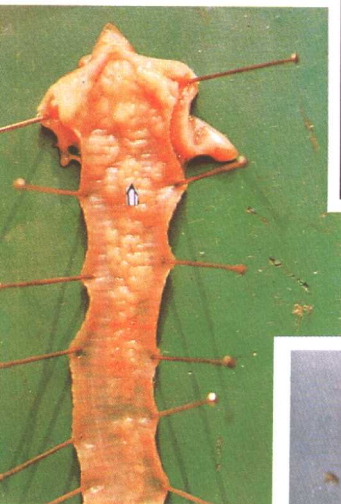

鸡痘
口腔、喉、气囊中干酪样坏死灶



鸡痘
↑ 气管粘膜痘斑

包涵体肝炎

↑ 肝肿大,有大小不等出血斑



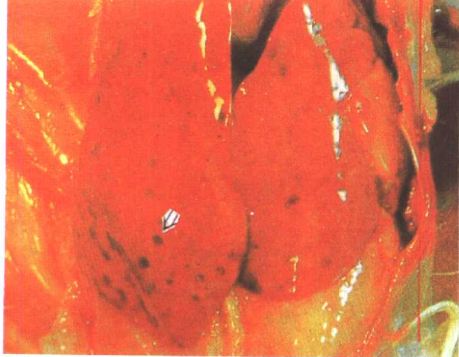

禽衣原体病

△ 心包炎,血管充血

↑ 气囊炎 ↑ 肝周炎



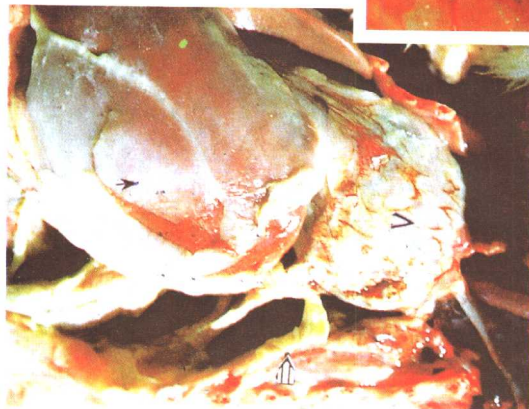

小鹅瘟

△ 出血性卡他性肠炎

↑ 由纤维素与肠粘膜形成条索状物

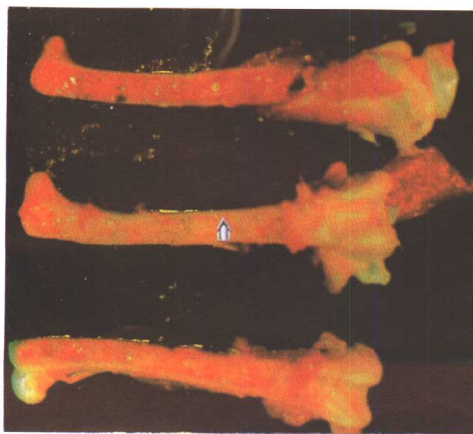

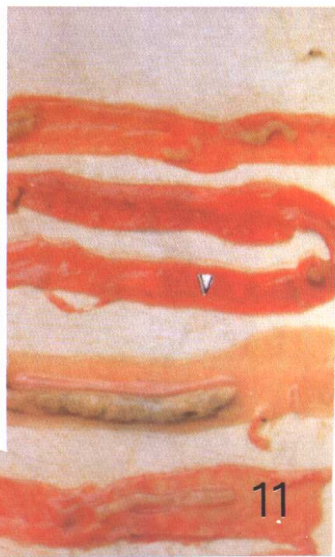

包涵体肝炎

↑ 骨髓色淡,呈黄色

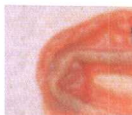

禽衣原体病
 ↑ 纤维素性
 心包炎



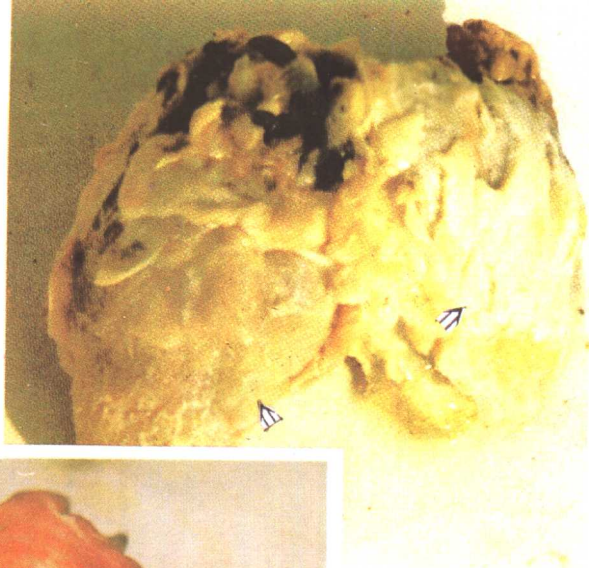

鸡霉形体病
 ↑ 脸面、眶下窦肿胀

鸡霉形体病
 ↑ 眶下窦脓性渗出物



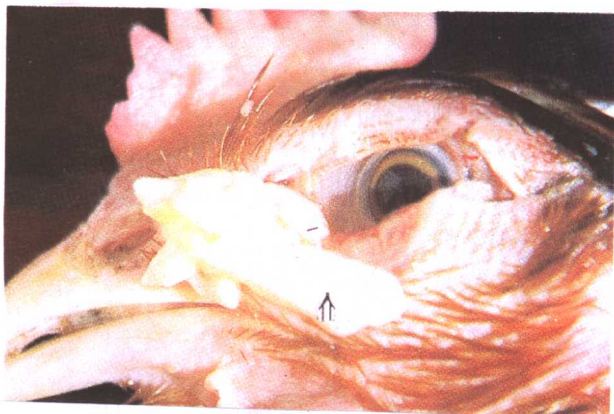

禽霍乱
出血性卡
他性肠炎



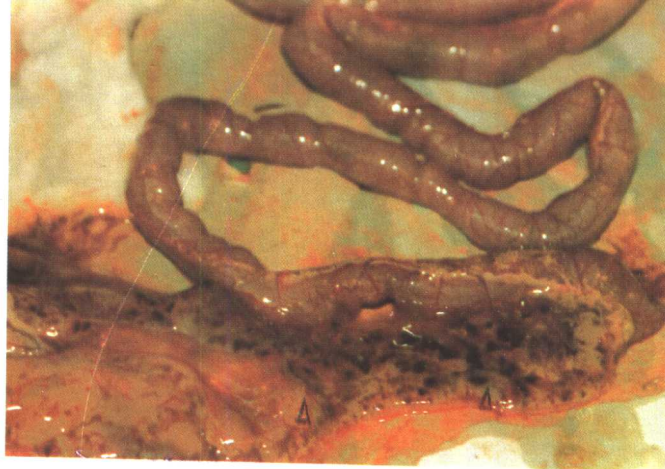

鸡霉形体病
↑ 气囊炎, 气囊壁肥厚
△ 积脓性渗出物

