范国雄 张中直 编著

鸡病诊断图册

北京农业大学出版社



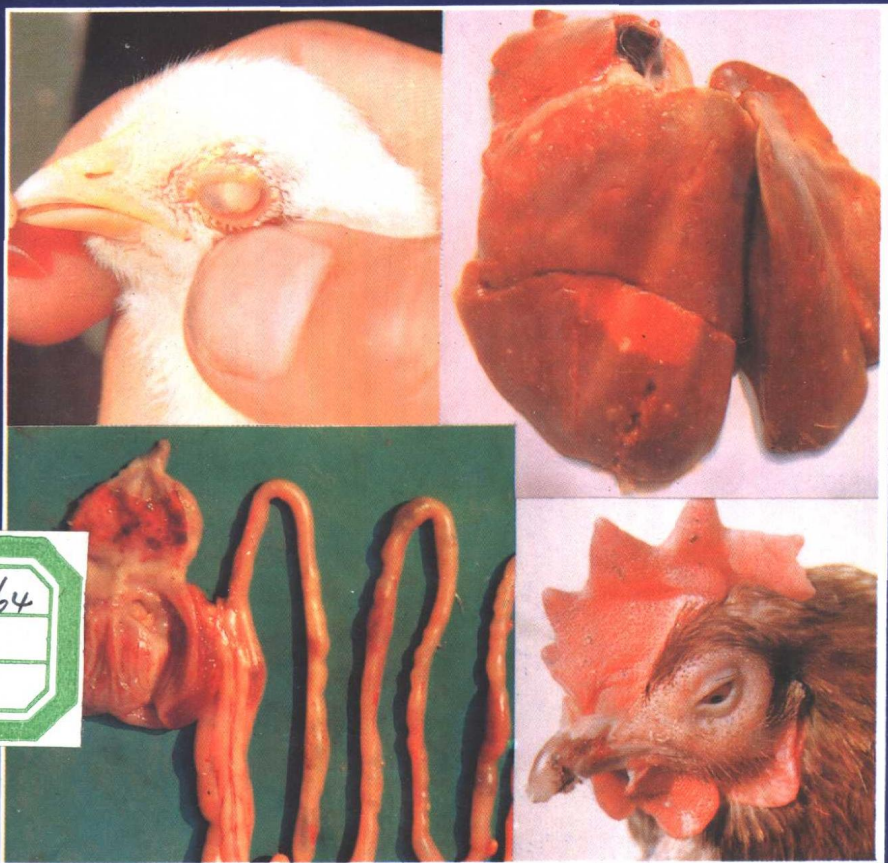

鸡病诊断图册

范国雄 张中直 编著

(京)第 164 号

鸡病诊断图册

范国雄 张中直 编著

责任编辑 雷克敬

封面设计 田 雨

*

北京农业大学出版社出版发行

(北京市海淀区圆明园西路二号)

北京外文印刷厂印刷

新华书店经销

787×1092 毫米 32 开本 2.25 印张 31.6 千字

1992 年 4 月第 1 版 1998 年 1 月第 7 次印刷

彩插 10 页 印数:67001~90000

ISBN 7-81002-323-3/S·324

定价:8.00 元

前 言

随着城乡养鸡事业的发展，生产中迫切地需要有关鸡病诊断和防治方面的知识。近年来，先后出版过不同篇幅和层次的此类书籍，但仍不能满足客观的需要。好书供不应求，读者也在选择。我们从生产实际出发，将多年的临床、病理实践经验及科研成果集其精华奉献给读者。

全书分二部分，前面为 62 幅精选的彩图，80% 为作者亲自在实践中收集的，病变清楚，图版清晰；后面简要介绍常见鸡病的临床、病理、病原、血清学及鉴别诊断、疫苗使用、免疫程序、治疗措施，摈弃诸如定义、流行病学、非特异性症状、病变等泛泛的内容，力求简明扼要、重点突出。

本书适于广大的基层兽医、防疫员，更适用于具有大、中专毕业水平又初参加工作的人员参考使用。

作 者

1991.10

目 录

鸡病病理图谱

新城疫 (图 1-5)	1
传染性腔上囊病 (图 6-9)	3
马立克氏病 (图 10-17)	4
传染性喉气管炎 (图 18-19)	7
传染性支气管炎 (图 20-22)	8
鸡 痘 (图 23-27)	9
禽霍乱 (图 28-31)	11
鸡白痢 (图 32-35)	12
大肠杆菌病 (图 36-41)	13
葡萄球菌病 (图 42-45)	14
传染性鼻炎 (图 46-47)	15
绿脓杆菌感染 (图 48-50)	16
支原体病 (图 51-53)	16
曲霉菌病 (图 54)	18
球虫病 (图 55-56)	18
组织滴虫病 (图 57)	19
内脏型痛风 (尿酸盐沉积) (图 58-60)	19
维生素 E 缺乏症 (图 61-62)	20
常见鸡病诊断	
新城疫 (ND)	23
传染性腔上囊病 (IBD)	27
马立克氏病 (MD)	30

传染性喉气管炎 (ILT)	33
传染性支气管炎 (IB)	35
鸡 痘	36
禽霍乱	37
鸡白痢	39
大肠杆菌病	43
葡萄球菌病	46
传染性鼻炎	48
绿脓杆菌感染	49
支原体病	51
曲霉菌病	52
球虫病	54
组织滴虫病 (盲肠肝炎)	55
内脏型痛风 (尿酸盐沉积)	56
维生素 E 缺乏症	57
鸡常用药物一览表	59
附: 药物应用中的常用标记及换算	63

新城疫



1 新城疫病鸡的神经症状，扭颈 （范国雄）



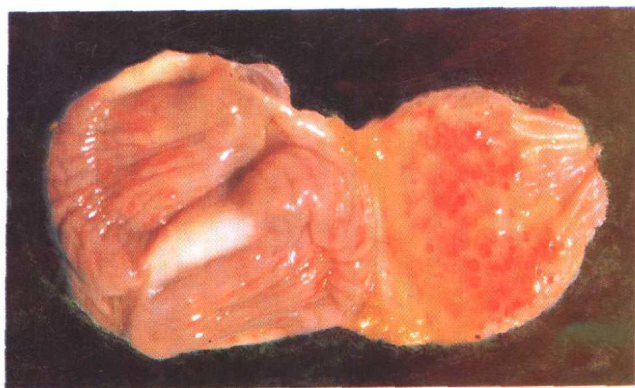

2 腺胃粘膜之腺体开口处充血和出血 （范国雄）



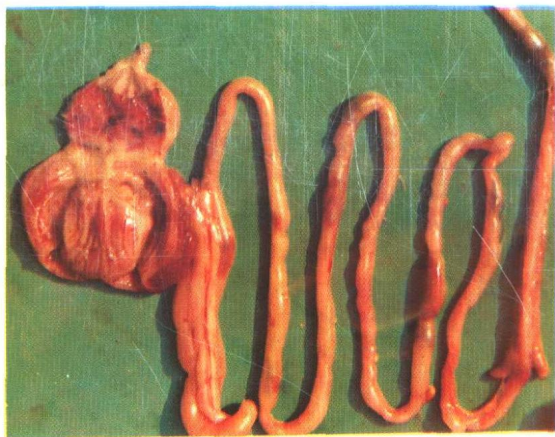

3 新城疫肠
病变部位
(范国雄)



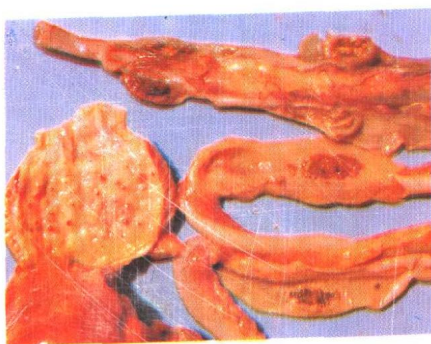

4 肠枣核形出血溃疡
(北京农大传染病微生物组)



5 卵泡出血、形成疤痕，直肠、
泄殖腔粘膜出血、坏死 (范国雄)

传染性腔上囊病

6 胸肌、
腿肌严重
出血
(范国雄)



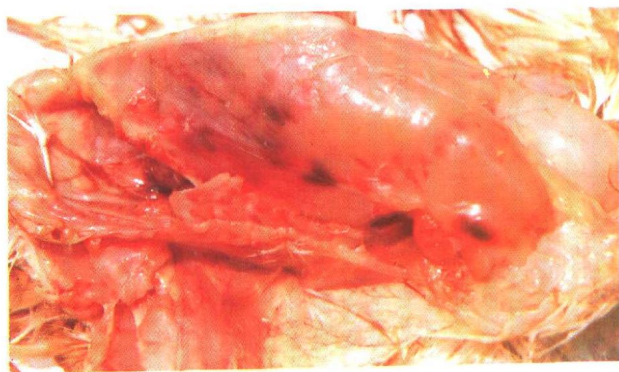

7 腔上囊肿大，
水肿 (范国雄)



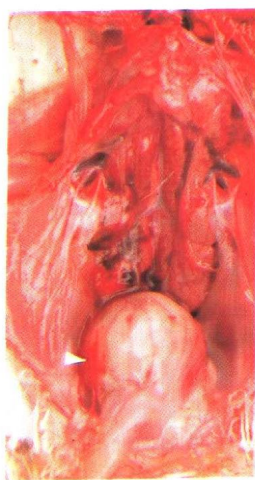

8 腔上囊粘膜
出血 (范国雄)





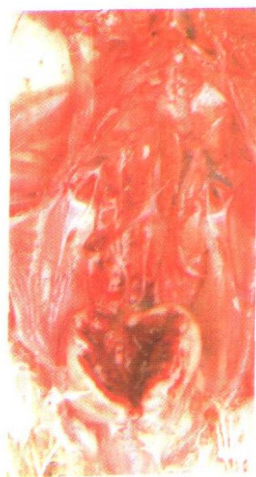

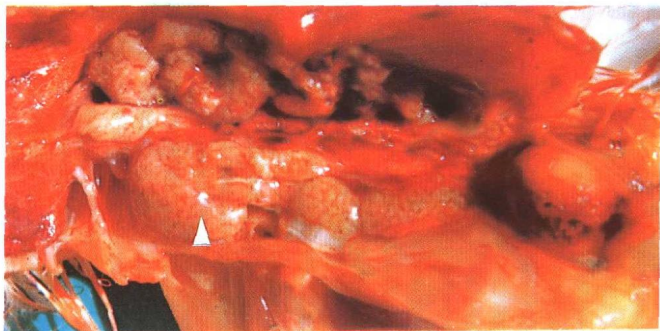

9 肾脏肿大，苍白 （范国雄）

马立克氏病

11 皮肤肿瘤结节 （范国雄）



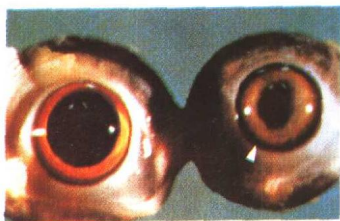

10 眼瞳孔缩小、虹膜退色
（美《禽病学》第九版）



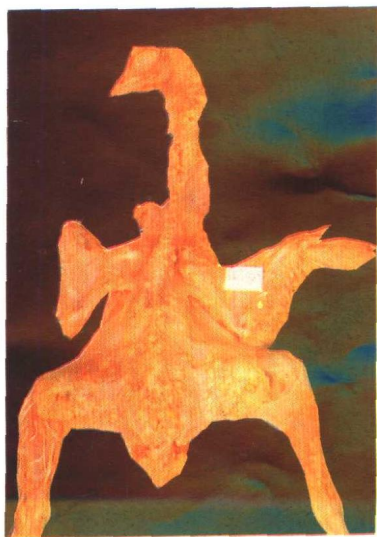

12 “劈叉”症状 (范国雄)

13 肝肿瘤 (范国雄)



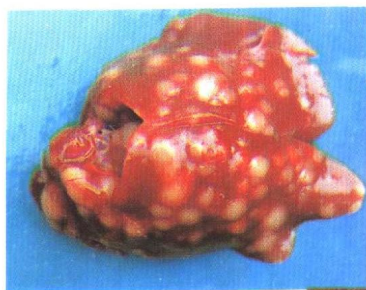

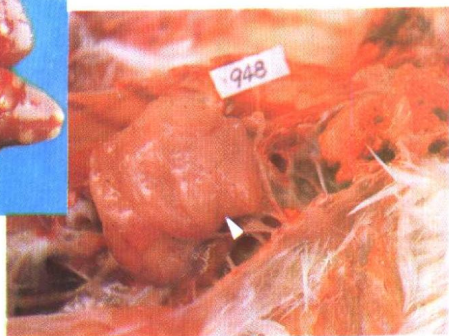

14 卵巢肿瘤如肉团 (范国雄)

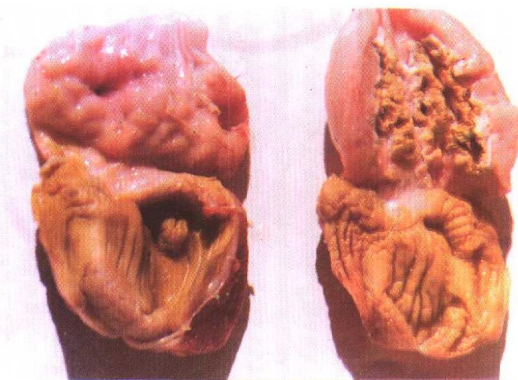

15 腺胃肿厚，
乳头消失，粘膜
坏死 （范围雄）



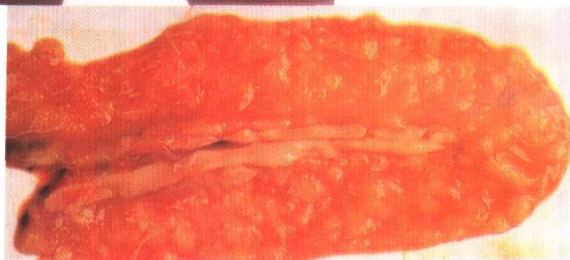

16 小肠粘膜肿瘤性白斑 （范围雄）

17 一侧坐骨神经肿粗 （范围雄）



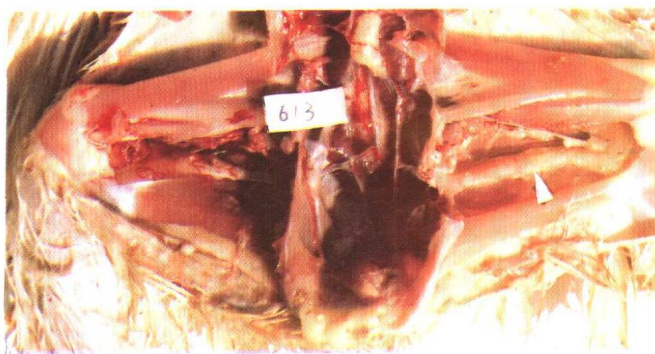

传染性喉气管炎

18 气管粘膜严重充血、
出血，管腔内积血凝块

(C.J. Randall)

19 喉头、气
管粘膜充血、
出血，积干酪
性渗出物

(范国雄)



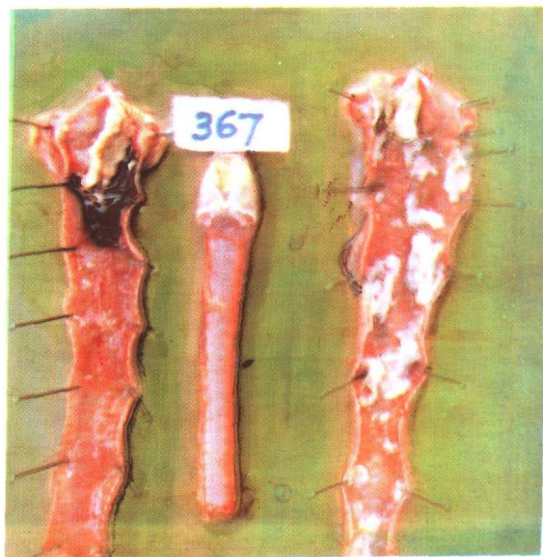

传染性支气管炎



20 病鸡所产畸形蛋，下为正常蛋（日·堀内·川村）



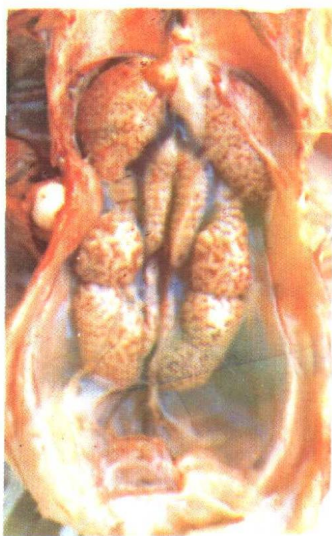

21 肾肿大、苍白，呈槟榔花纹状（范国雄）



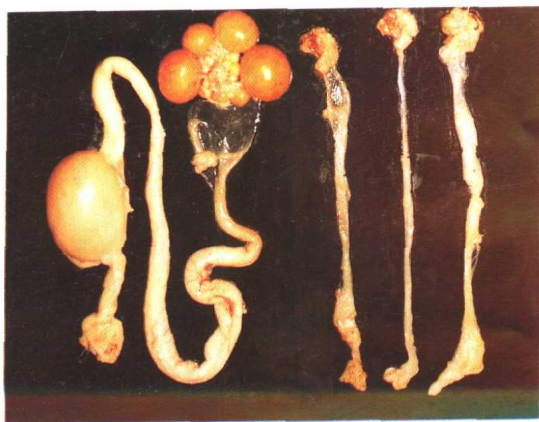

22 输卵管变短、变细，左为正常（北京市畜牧所）

鸡 痘

23 皮肤型鸡痘
(日《新鸡病全书》)

24 眼型鸡痘 (眼睑有小结节)
并发细菌感染, 眼肿并有多
量多泌物 (范围雄)



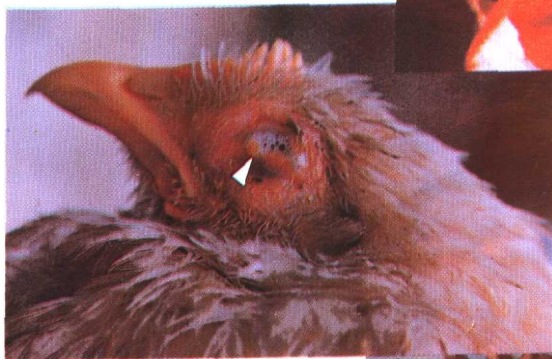

25 口腔粘膜
局灶坏死
(C.J.Randall)



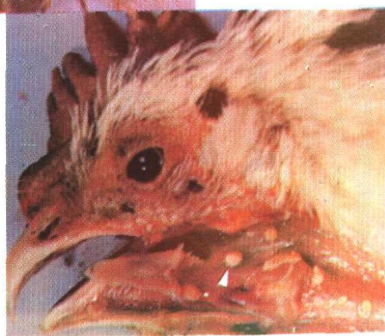

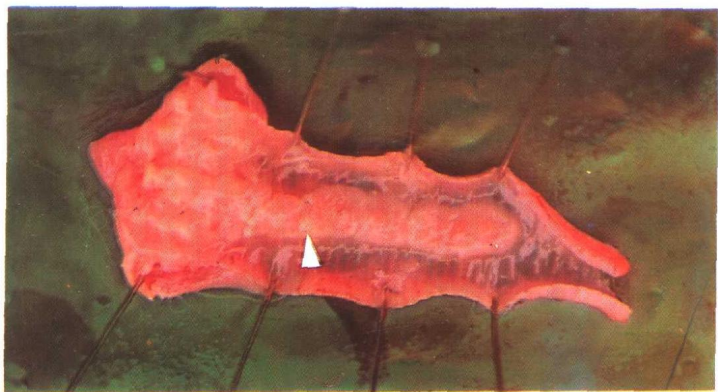

26 气管粘膜增生形成痘斑 (范国雄)

27 喉裂粘膜增生，喉裂狭窄 (范国雄)



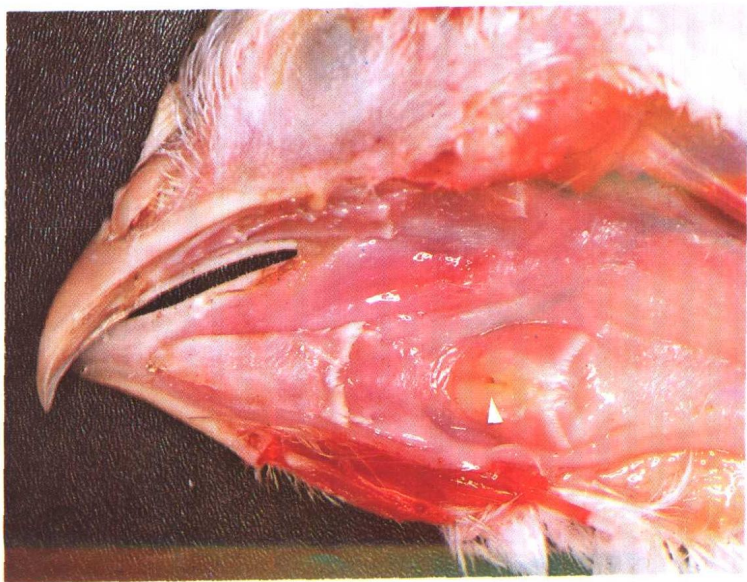

禽霍乱



28 慢性禽霍乱,肉髯水肿
(C.J.Randall)



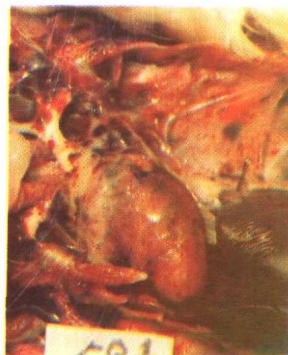

29 心外膜出血,浆膜出血 (范国雄)



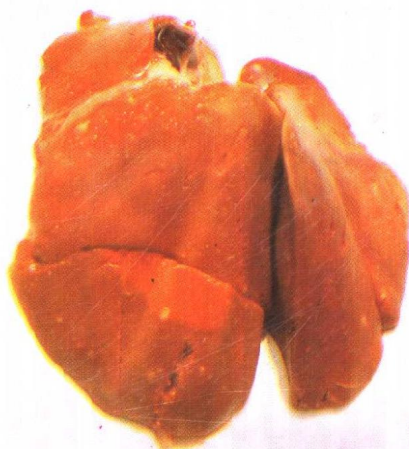

30 肝脂肪变,散在多量坏死点 (范国雄)



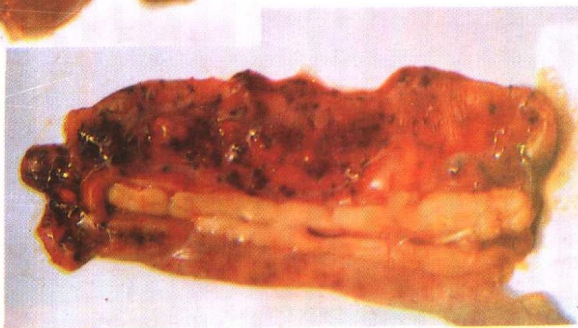

31 十二指肠出血性卡他性炎 (范国雄)