TU BING ZEN DUAN TU CE



兔病诊断图册

赵立红 陈明勇 赵德明 编著



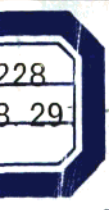

中国农业大学出版社

兔病诊断图册

赵立红 陈明勇 赵德明 编著

中国农业大学出版社

图书在版编目 (CIP) 数据

兔病诊断图册/赵立红等编著. —北京: 中国农业大学出版社, 1999. 1

ISBN 7-81002-983-5

I. 兔… II. 赵… III. 兔病-诊断-图谱 IV. S858.291-64

中国版本图书馆 CIP 数据核字 (98) 第 26777 号

责任编辑 雷克敬

封面及版式设计 郑 川

出 版 行 中国农业大学出版社
经 销 新华书店
印 刷 北京丰华印刷厂
版 次 1999 年 1 月第 1 版
印 次 1999 年 1 月第 1 次印刷
开 本 32 1.625 印张 99 千字 彩插页 12
规 格 787×1092
印 数 1~5050 册
定 价 9.00 元

前 言

随着我国养兔业的发展,生产中急需有关兔病诊断和防治方面的书籍。中国农业大学范国雄教授先后为广大读者奉献了《鸡病诊断图册》和《猪病诊断图册》等精华之作。此《兔病诊断图册》虽不能与之媲美,但作者尽力收集了大量图片,参考了目前国内、外有关兔病方面的资料,使其图文并茂,力求对读者有所裨益。

本书内容分两部分:前为典型病变的 60 张图片,后为 21 种常见兔病文字论述部分,着重于发病概况、临床症状、病理变化、诊断和防治诸方面。力求简明扼要、通俗易懂,以供基层兽医工作者参考。

本书的部分资料、照片由陈德威教授、范国雄教授、余锐萍副教授、匡宝晓先生提供,对于各位先生的无私帮助、在此谨表诚致的谢意。

由于编者才疏学浅,错误在所难免,望广大同行及读者指出,以期再版时能予以修正。

编 者

一九九八年五月

目 录

兔病病理图片

1. 巴氏杆菌病 (图 1~13) (3)
2. 葡萄球菌病 (图 14~17) (7)
3. 兔腹泻症 (图 18~20) (8)
4. 沙门氏杆菌病 (图 21~22) (9)
5. 泰泽氏病 (图 23~28) (9)
6. 坏死杆菌病 (图 29) (11)
7. 伪结核病 (图 30~31) (11)
8. 兔出血症 (图 32~39) (12)
9. 兔粘液瘤病 (图 40) (14)
10. 兔球虫病 (图 41~44) (14)
11. 兔豆状囊尾蚴病 (图 45~47) (16)
12. 兔肝片吸虫病 (图 48) (17)
13. 兔螨病 (图 49~50) (17)
14. 兔毛癣 (图 51~52) (18)
15. 兔子宫腺瘤病 (图 53) (18)
16. 淋巴瘤 (图 54~57) (19)
17. 其它肿瘤 (成肾细胞瘤, 基底细胞瘤、脂肪瘤,
卵巢粒细胞瘤) (图 58~62) (20)

常见兔病诊断

1. 巴氏杆菌病 (25)
2. 葡萄球菌病 (28)

3. 兔腹泻症	(31)
4. 沙门氏杆菌病	(34)
5. 魏氏梭菌病	(36)
6. 泰泽氏病	(38)
7. 土拉杆菌病	(39)
8. 坏死杆菌病	(41)
9. 伪结核病	(42)
10. 密螺旋体病	(44)
11. 兔出血症	(46)
12. 传染性水泡性口炎	(49)
13. 兔粘液瘤病	(50)
14. 兔痘	(52)
15. 兔轮状病毒病	(53)
16. 兔球虫病	(55)
17. 兔豆状囊尾蚴病	(57)
18. 兔肝片吸虫病	(59)
19. 兔螨病	(59)
20. 兔毛癣	(61)
21. 肿瘤病	(62)

兔病病理图片

图 1 兔巴氏杆菌病 鼻炎，鼻部被毛因污染分泌物，潮湿，粘结

(赵德明)



图 2 兔巴氏杆菌病 鼻炎，上唇及鼻孔周围皮肤肿胀发炎

(余锐萍)

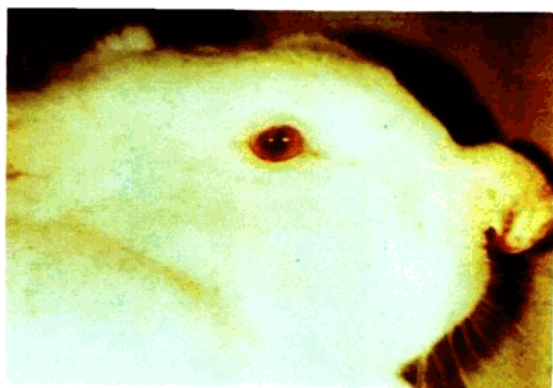

图 3 兔巴氏杆菌病 中耳炎扩散至内耳或脑部，引起患兔斜颈



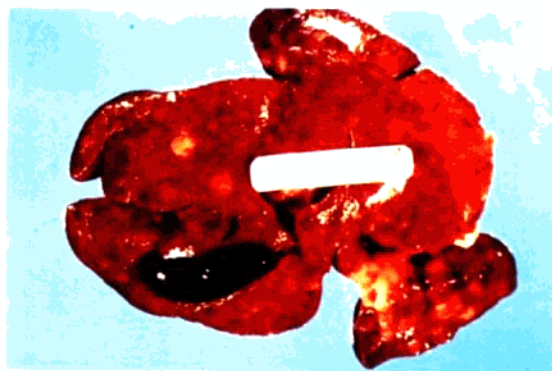

图 4 兔巴氏杆菌病 肝脏散在黄白色坏死灶
(赵德明)

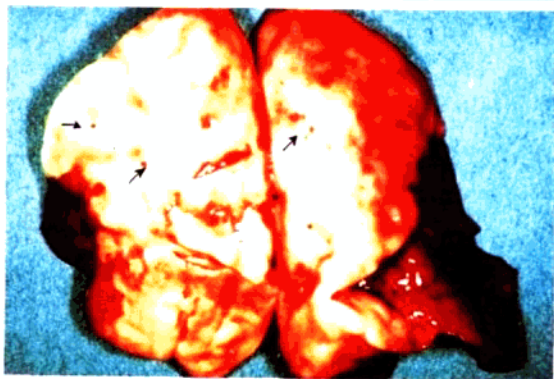

图 5 兔巴氏杆菌病 肺前下方红色实变，肺表面有红色出血点

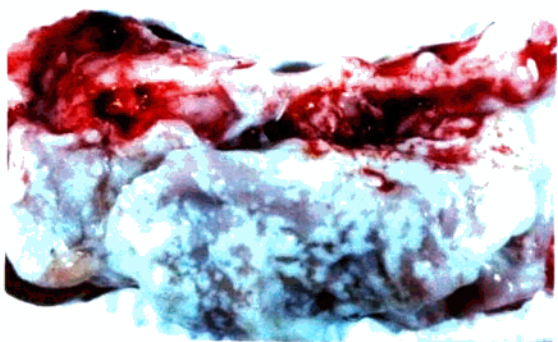

图 6 兔巴氏杆菌病 纤维素性胸膜肺炎（右肺），肺脏表面覆盖着大量乳白色纤维素性渗出物
(赵德明)

图7 兔巴氏杆菌病 化脓性胸膜炎、心包炎；①增厚的胸膜；②心包增厚与心脏粘连在一起
(赵德明)

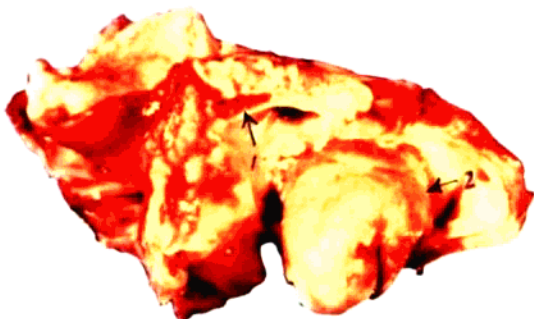

图8 兔巴氏杆菌病 肺脓肿，肺脏布满大小不等的卵圆形脓肿

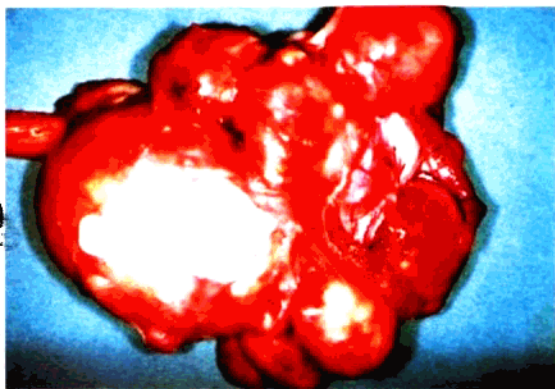

图9 兔巴氏杆菌病 肺脏布满灰白色脓肿结节



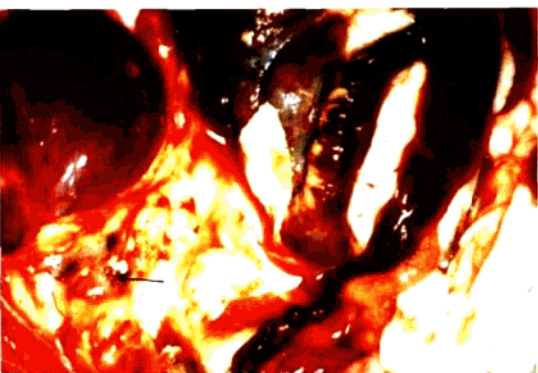

图 10 兔巴氏杆菌病 腹膜炎、腹腔内积存大量黄色纤维素样液体

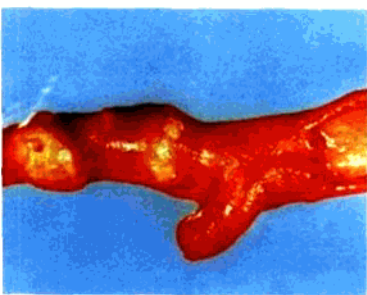

图 12 兔巴氏杆菌病 子宫脓肿 (赵德明)



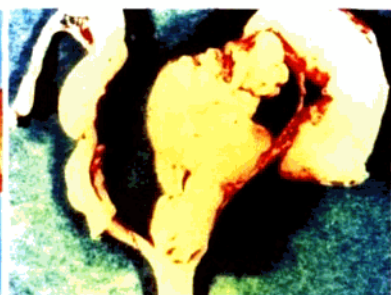

图 11 兔巴氏杆菌病 化脓性子宫炎, 右侧子宫呈明显的脓样肿胀 (赵德明)

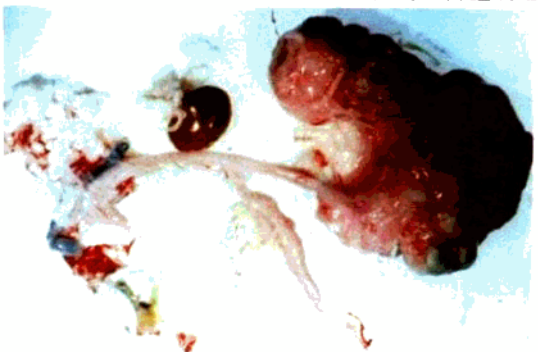

图 13 兔巴氏杆菌病 一侧卵巢脓肿; 另一侧输卵管发炎增粗

(赵德明)

图 14 兔葡萄球菌病 左侧肾脏肿大，
表面有一黄白色脓肿，
右侧肾脏结缔
组织增生，表面被
覆一层灰白色结缔
组织包膜

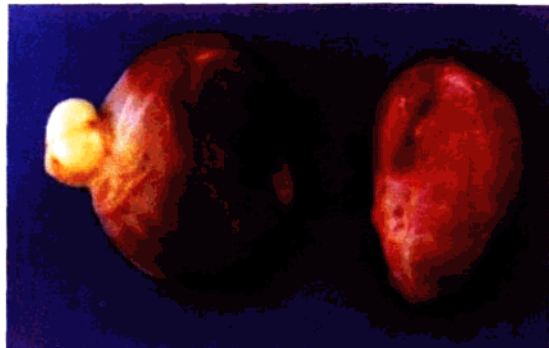

图 15 兔葡萄球
菌病 肾脏散在
黄白色脓肿灶

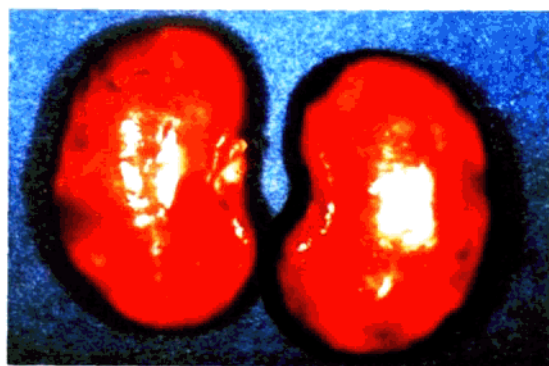

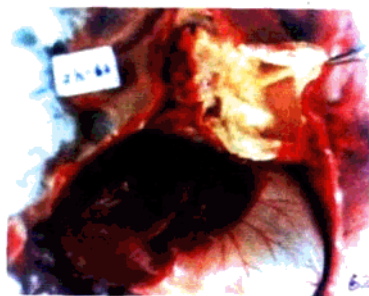

图 16 兔葡萄球菌病 化脓性胸膜炎
(范国雄)



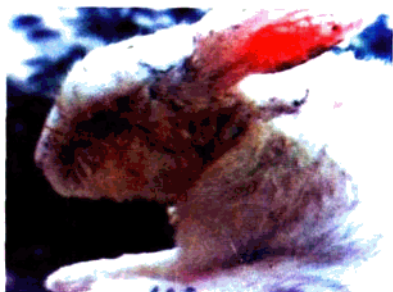

图 17 兔葡萄球菌病 结膜炎



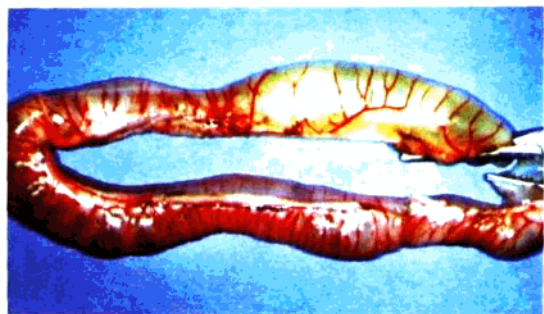

图 18 兔粘液性肠炎 小肠扩张，肠腔内充满半透明胶冻样液体

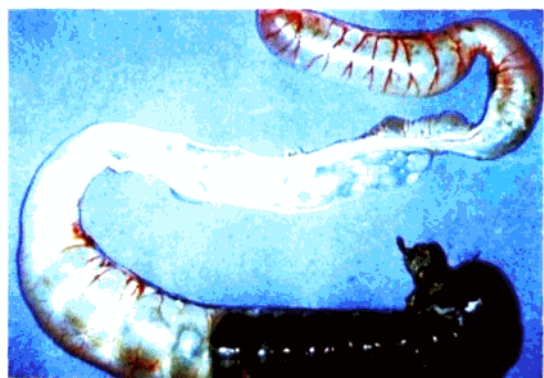

图 19 兔粘液性肠炎 肠腔内充满透明状灰白色胶冻样液体，结肠粘膜出血呈黑绿色

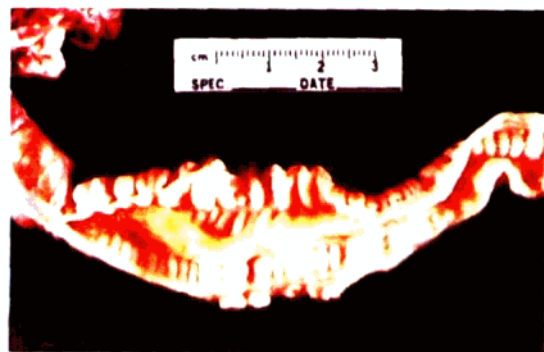

图 20 兔粘液性肠炎结肠腔内有胶冻样粘液

图 21 兔沙门氏杆菌病 肺脏充血明显，
整个肺叶呈鲜红色

图 22 兔沙门氏
杆菌病 肝脏充
血，肠壁有出血
灶，腹腔内积有
浆液性渗出液
(腹膜炎)

(赵德明)



图 23 兔泰泽氏病 患兔严重水泻，图 24 兔泰泽氏病 结肠粘膜出血，
肛门及后躯污染暗黑色粪便 肠壁水肿，结肠袋，结肠沟变平

(赵德明)



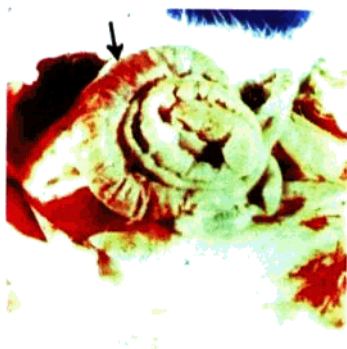

(赵德明)

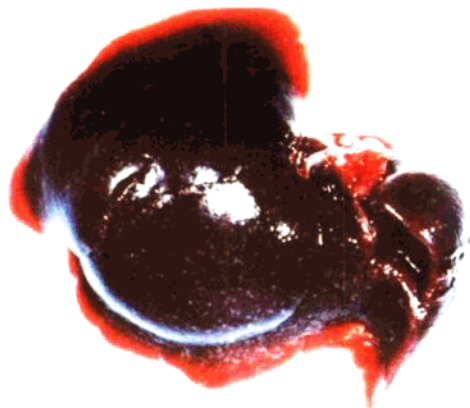

图 25 兔泰泽氏病 肝脏散在细小灰白色坏死点

(赵德明)



图 26 兔泰泽氏病 肝脏肿大, 并散在灰白色坏死点

(赵德明)

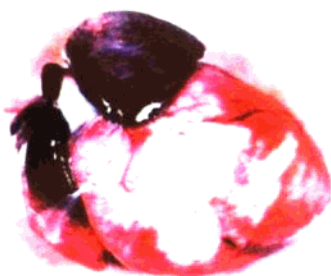

图 27 兔泰泽氏病 心肌坏死呈灰白色
(日·武藤)

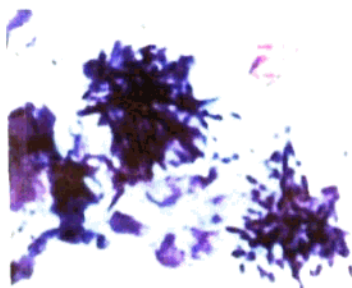

图 28 兔泰泽氏病 毛样芽孢杆菌
(日·武藤)

图 29 兔坏死杆
菌病 面部及下
颌部坏死



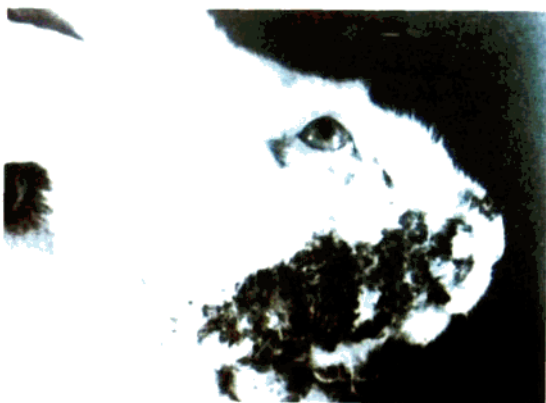

图 30 兔伪结核
病 肝脏有灰白
色乳脂样结节

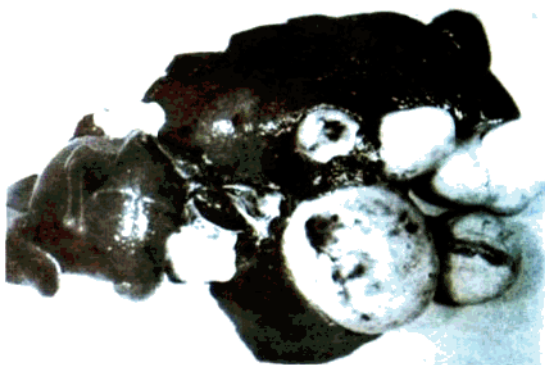

图 31 兔伪结核
病 肺脏布满大
小不等的结节,气
管粘膜和肺出血
严重呈暗红色。
(赵德明)

