范国雄 张中直 编著

猪病诊断图册



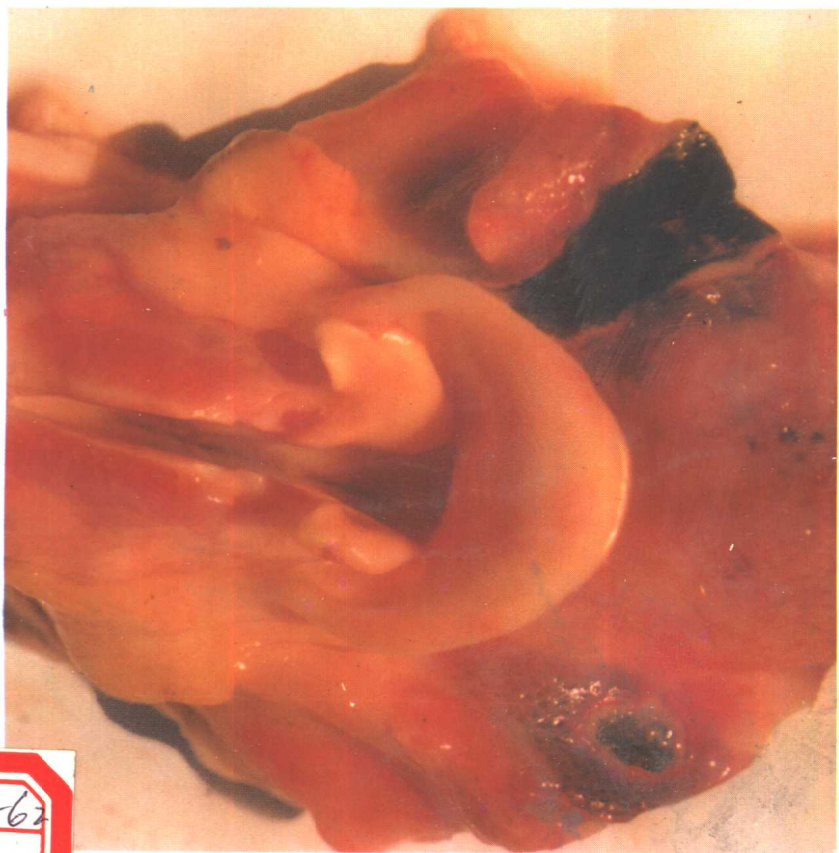

北京农业大学出版社

猪病诊断图

范国雄 张中直 编著

北京农业大学出版社

1993

(京) 第 164 号

图书在版编目 (CIP) 数据
猪病诊断图册/范国雄编,
北京农业大学出版社, 1993. 7
ISBN 7-81002-465-5

I. 猪…

II. 范…

III. 猪病—诊断—图集

IV. S858. 28

范国雄 张中直 编著
责任编辑 雷克敬 封面设计 田 雨

*

北京农业大学出版社出版发行
(北京市海淀区圆明园西路二号)

北京市丰华印刷厂印刷
新华书店经销

*

787×1092 毫米 32 开本 2.125 印张 26 千字

1993 年 7 月第 1 版 1993 年 7 月第 1 次印刷

彩插: 12 页 印数: 1—7000

ISBN 7-81002-465-5/S·234

定 价: 7.50 元

前 言

“鸡病诊断图册”问世后，很受广大读者的欢迎。在这种精神的鼓舞下，我们愿意再奉献有限的知识和技能，为养猪事业的大发展尽力。本书作为“鸡病诊断图册”的姊妹篇出版，猪的这种形式出版物在国内不多见。我们仍本着忠实地为生产服务的原则，从实际出发，作到简明扼要、切实可行，重点突出，图文对照，通俗易懂。

内容的编排与前书一样，仍分两部分。前面为 70 张彩图，85% 以上是作者亲自收集的，引用他人者也有出处，病变典型清楚；后半部为常见的 18 种疫病。每个病包括发病情况、症状、病变、诊断和防治几部分，均述特征，重点。

本书适用于广大基层兽医、防疫员，也适用于具有大中专水平又初参加工作的人员参考用。

作 者

1993 · 4

目 录

猪病病理图谱

猪 瘟 (图 1~15)	3
口蹄疫 (图 16~21)	8
传染性胃肠炎 (图 22~23)	10
气喘病 (图 24~25)	11
猪丹毒 (图 26~37)	12
仔猪副伤寒 (图 38~41)	15
猪肺疫 (巴氏杆菌病) (图 42~43)	17
猪水肿病 (图 44~48)	17
仔猪黄痢、白痢 (图 49~51)	19
链球菌病 (图 52~54)	20
猪痢疾 (血痢) (图 55~57)	21
弓浆虫病 (图 58~64)	22
猪蛔虫病 (图 65~68)	25
胃溃疡 (图 69~70)	26

常见猪病诊断

猪 瘟	29
口蹄疫	32
传染性胃肠炎	34
伪狂犬病	36
细小病毒感染	38
气喘病	39
猪丹毒	41
仔猪副伤寒	43

猪肺疫（巴氏杆菌病）	45
猪水肿病	47
仔猪黄痢、白痢	49
链球菌病	51
仔猪红痢	54
猪痢疾（血痢）	55
弓浆虫病	57
猪蛔虫病	59
猪囊虫病	60
胃溃疡	61

猪病病理图谱

猪 瘟



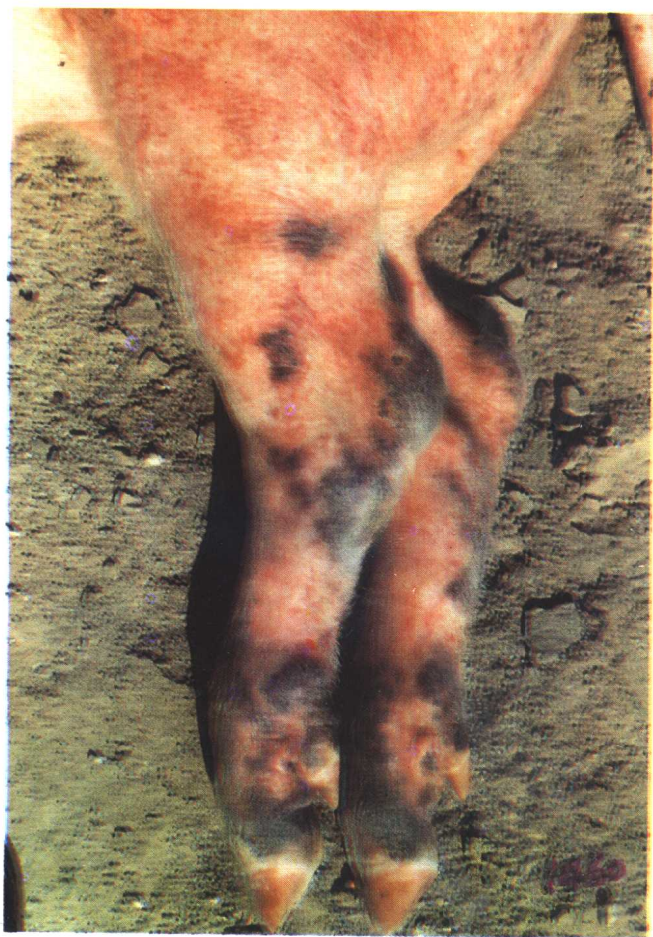

1 猪瘟皮肤出血 (范国雄)



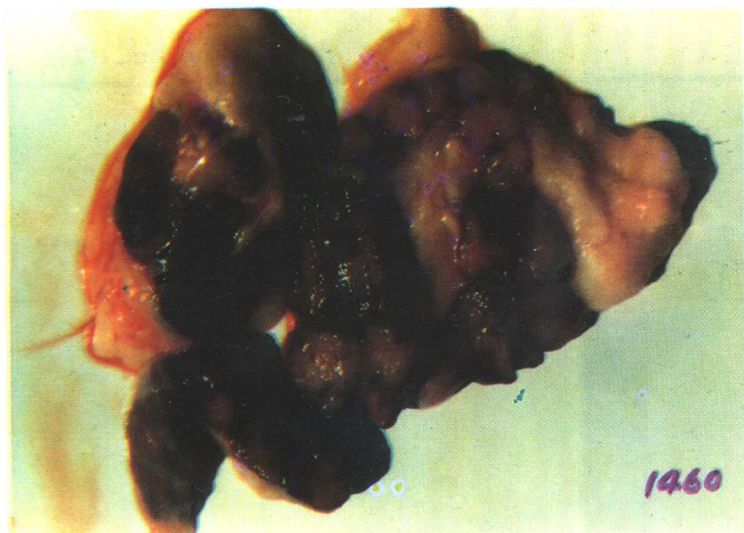

2 猪瘟淋巴结周边出血 (范国雄)



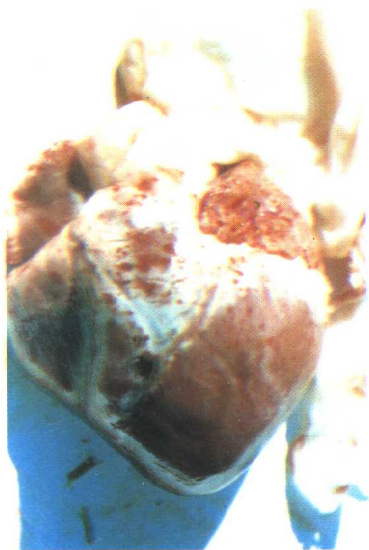

3 猪瘟心外膜出血 (范国雄)



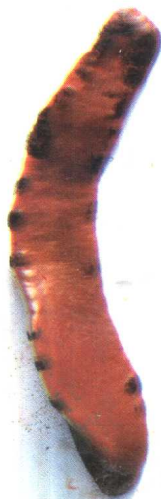

4 猪瘟脾梗死 (范国雄)



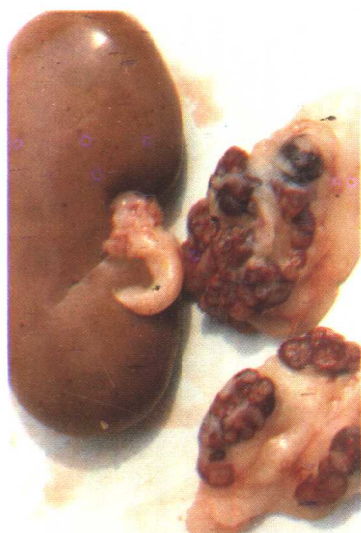

5 猪瘟肾色苍白,表面小点出血,肾门淋巴结周边出血
(范国雄)



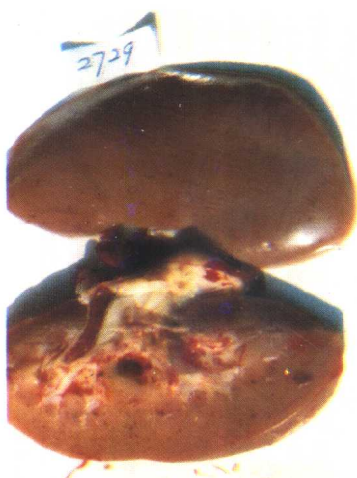

6 猪瘟肾脏切面,肾乳头、肾盂出血 (范国雄)



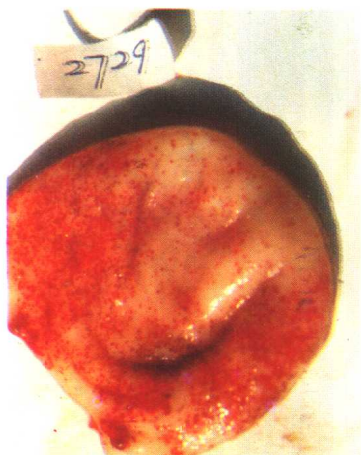

7 猪瘟膀胱粘膜小点出血
(范国雄)



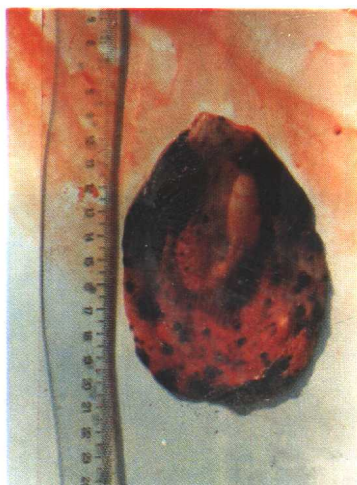

8 猪瘟膀胱粘膜出血,形成血肿
(范国雄)



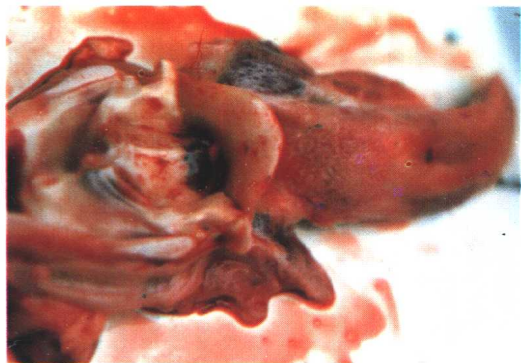

9 猪瘟喉头
粘膜出血
(范国雄)



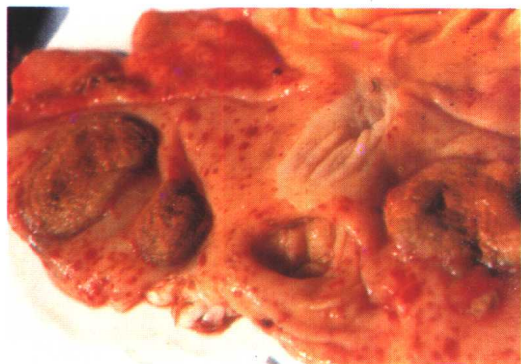

10 猪瘟胃出血、
及扣状肿
(范国雄)



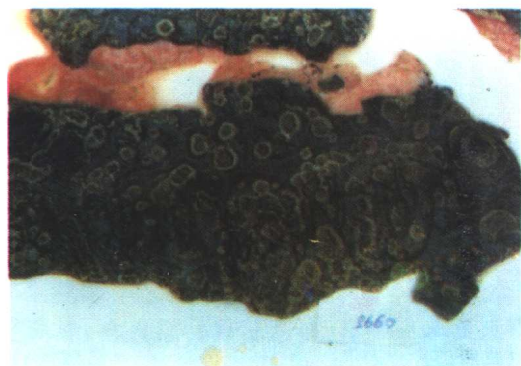

11 猪瘟盲、结肠
扣状肿
(范国雄)



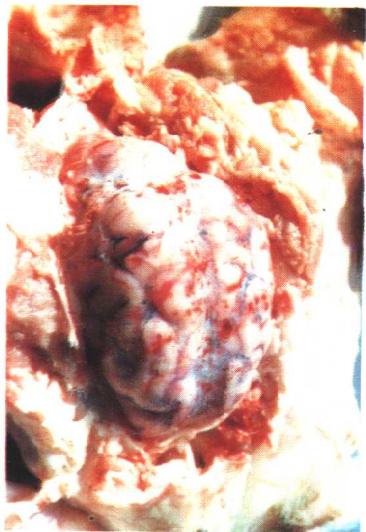

12 猪瘟脑膜出血 (范国雄)



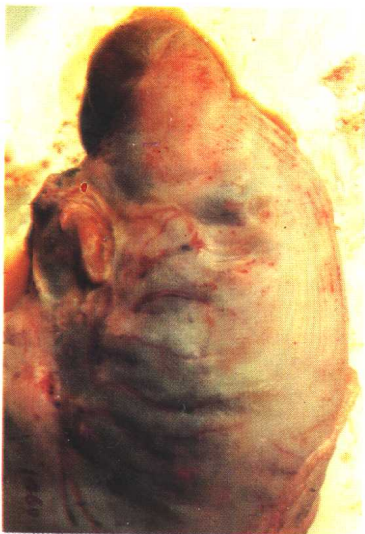

13 猪瘟胃浆膜出血 (范国雄)



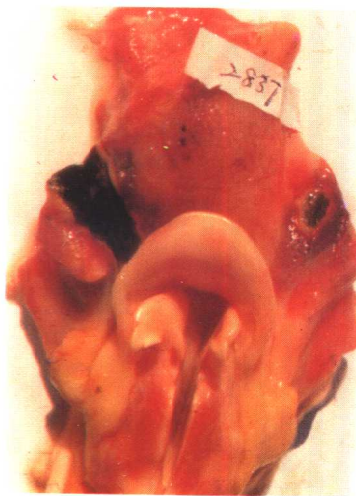

14 猪瘟扁桃体出血、溃疡
(范国雄)



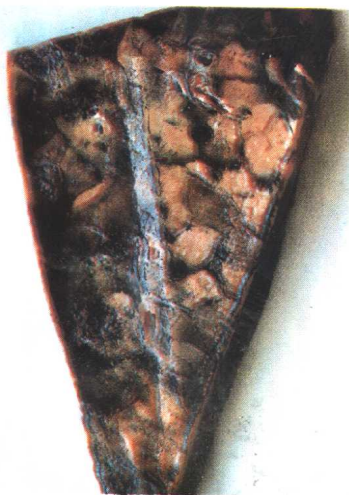

15 混合型猪瘟肺大理石
样变 (范国雄)

口蹄疫



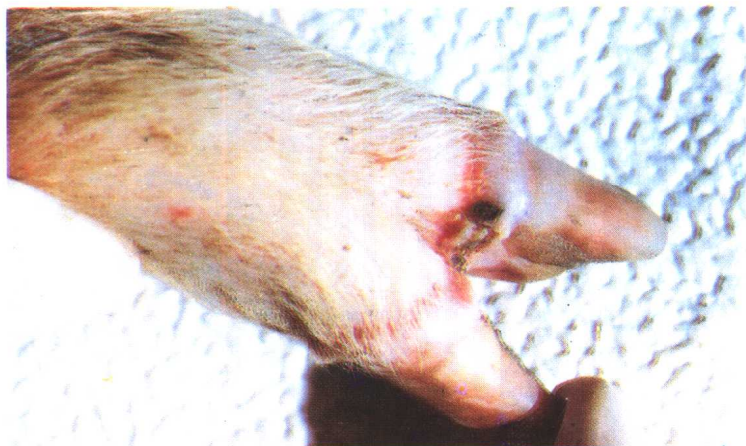

16 口蹄疫蹄叉部水泡破溃,蹄冠水肿 (范国雄)



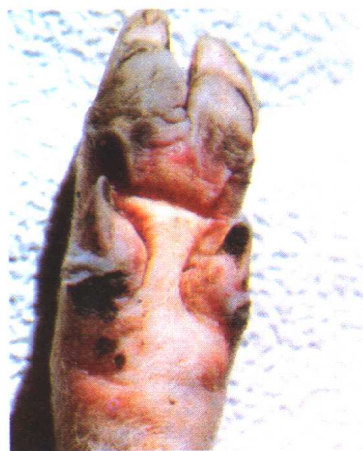

17 口蹄疫蹄踵水泡、破溃
(范国雄)



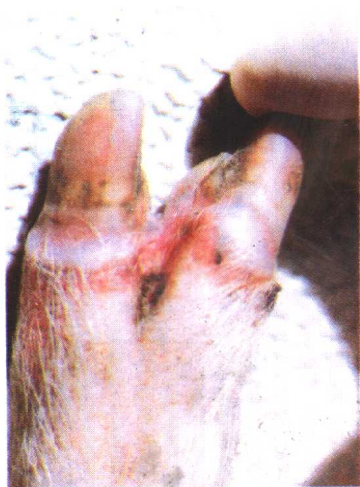

18 口蹄疫蹄冠水泡 (范国雄)



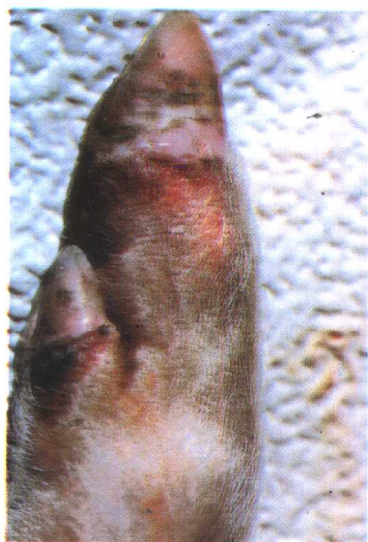

19 口蹄疫蹄冠水泡及水泡
破溃以后的糜烂面
(范国雄)



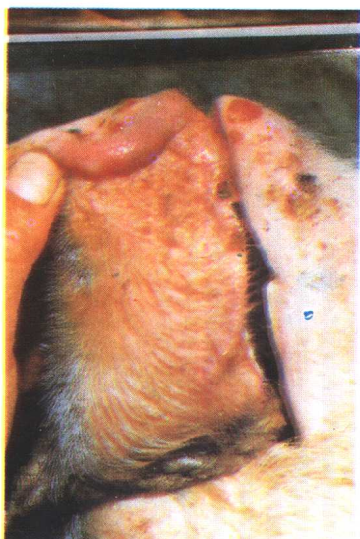

20 口蹄疫鼻镜边缘水泡
(日一豚の病気)



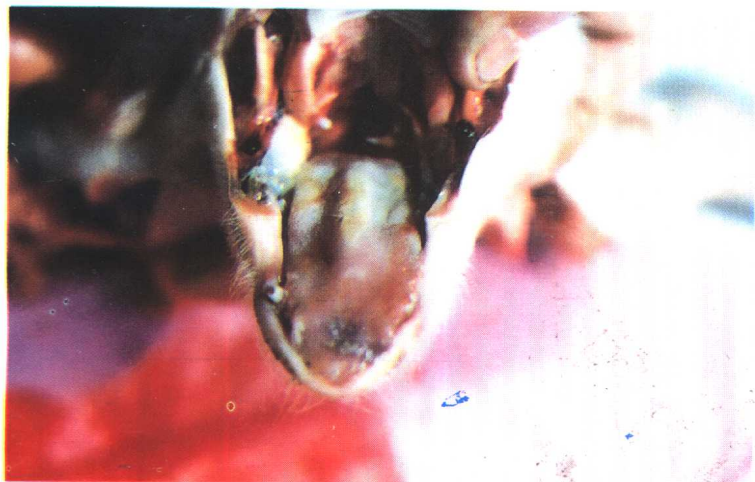

21 口蹄疫舌、颊部粘膜糜烂
(范国雄)

传染性胃肠炎

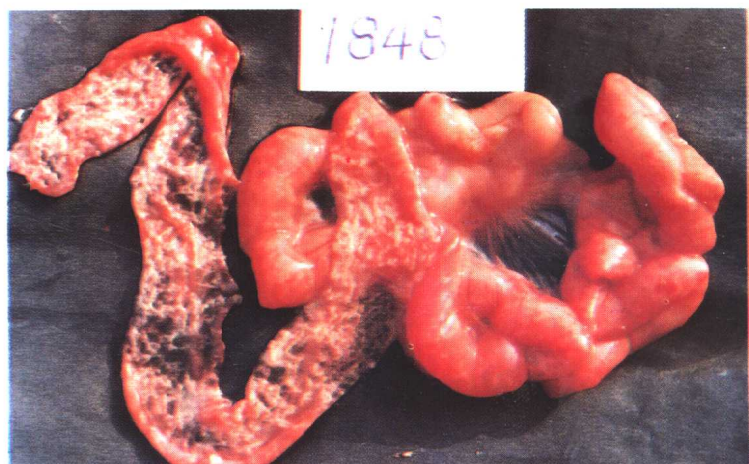

22 传染性胃肠炎空肠壁薄,内容物水样,并有凝乳块 (范国雄)

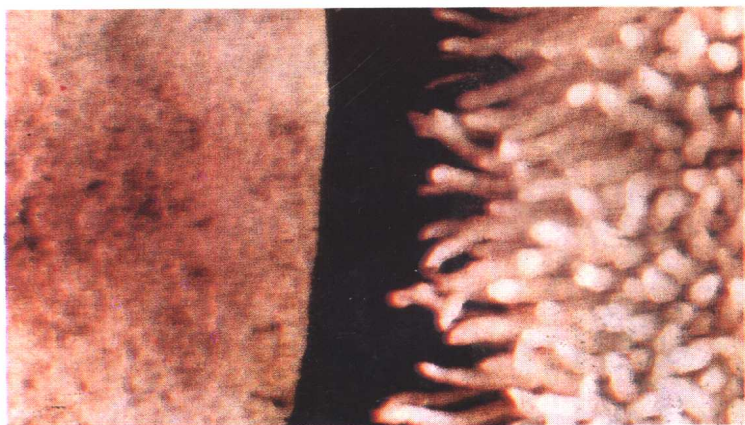

23 传染性胃肠炎 (左)肠绒毛变平,肠陷窝不明显
(右)为正常时的肠绒毛 (日一豚の病氣)

气喘病



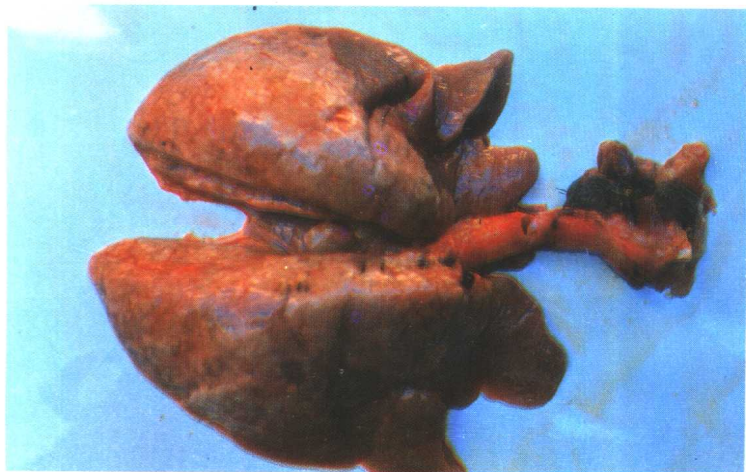

24 猪气喘病两侧肺对称性胰样变 (范国雄)



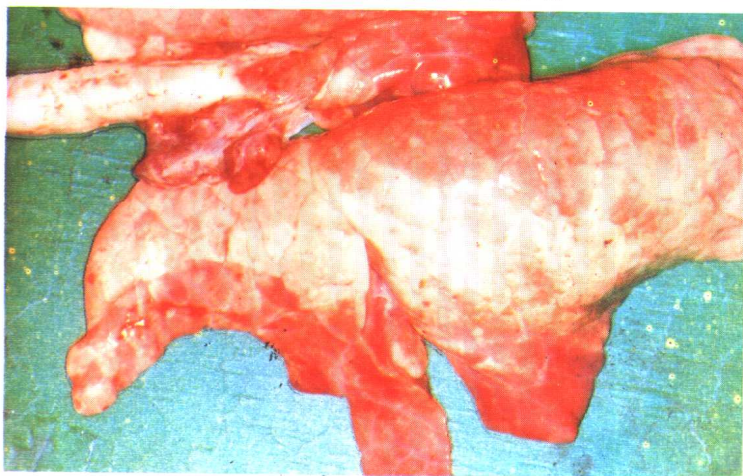

25 猪气喘病肺门淋巴结肿大 (范国雄)