

前房角镜检查图谱

沙洛



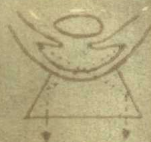

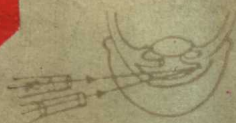

前房角镜检查图谱

沙 洛

山西人民卫生出版社

1980年

前房角镜检查图谱

沙 洛

•

山西人民出版社出版 (太原井州路七号)

山西省新华书店发行 山西新华印刷厂印刷

•

开本: 787×1092 1/32 印张: $6\frac{3}{4}$ 插图116幅 字数: 130千字

1981年4月第1版 1981年4月太原第1次印刷

印数: 1—4,000册

•

书号: 14088·68 定价: 2.30元

前 言

前房角是眼球的一个重要部分。由于它比较隐蔽，只有用专门的前房角镜才能看到。前房角镜检查，已成为当前眼病诊断的一个重要手段。它对青光眼的鉴别诊断、病型分类、治疗效果的评定、手术适应症的选择及手术成败原因的探讨等各方面都是不可缺少的；对眼的某些先天畸形、外伤、炎症、肿瘤等也很有诊断价值；甚至还有利于对活体前、后房和睫状体区域的正常观察。初学者对掌握这项技术一般是有一定困难的，主要原因是由于缺少这方面的专门知识而对镜下所见不易辨识与理解。我们在多年的教学工作中，深感有关这方面资料的需要。鉴于我国目前尚缺乏自己的此类书籍。特将本人从近廿年以来积累的有关房角镜临床应用的资料，选择其中较典型的病案百余例，绘出彩图 135 幅，并作了简要的文字阐述，编写成这本《图谱》。彩图均系患者前房角的如实描绘。此书比较完整地反映出这项诊断手段的价值和意义。实践证明，它对培养青年眼科医生是有裨益的。

在编写此书的过程中，一方面力求照顾到它的系统性，以利于教学；另一方面亦适当地收进了不少较特殊的病例，其中有的为一般教科书中所罕见，从而使这本书的内容更为丰富。

本书的编写，受到山西医学院、山西省眼科医院、山西医学院第一附属医院领导和同志们的关怀与支持。崔宏义、白春生、张高晋同志协助翻拍照片。于此一并致谢。

由于本人学术水平、绘图技术有限，书中缺点、错误在所难免，望同志们批评指正。

著 者

1979年10月

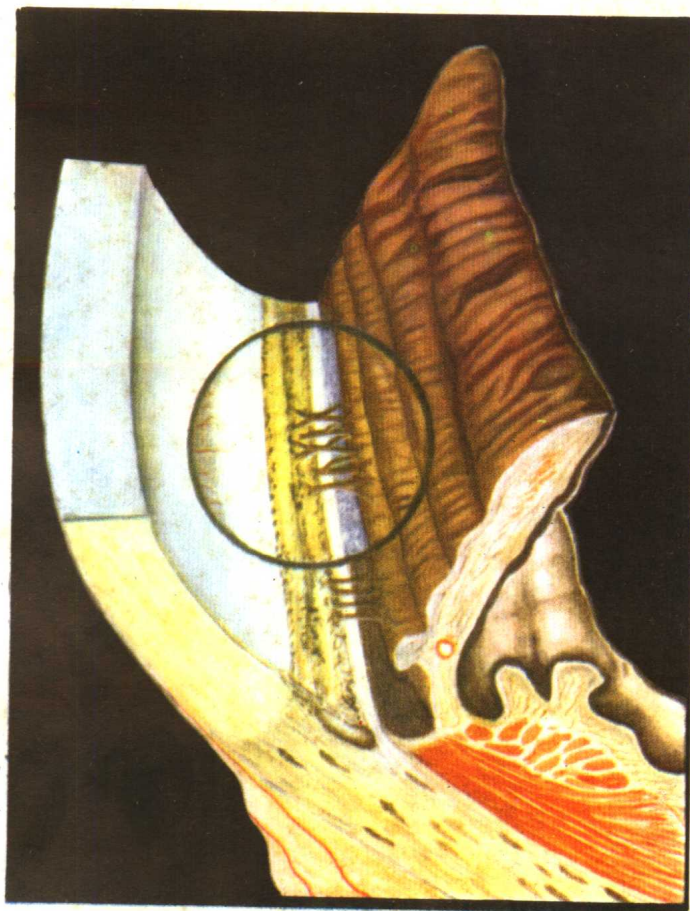

彩图1 前房角镜所见与解剖定位关系示意图

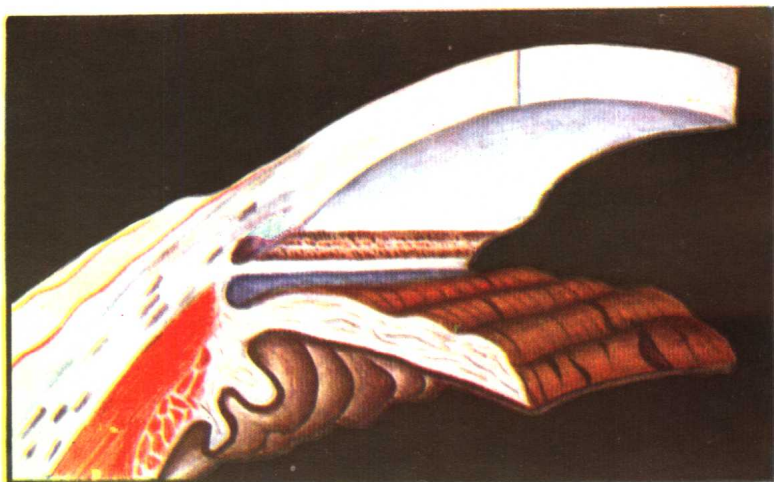

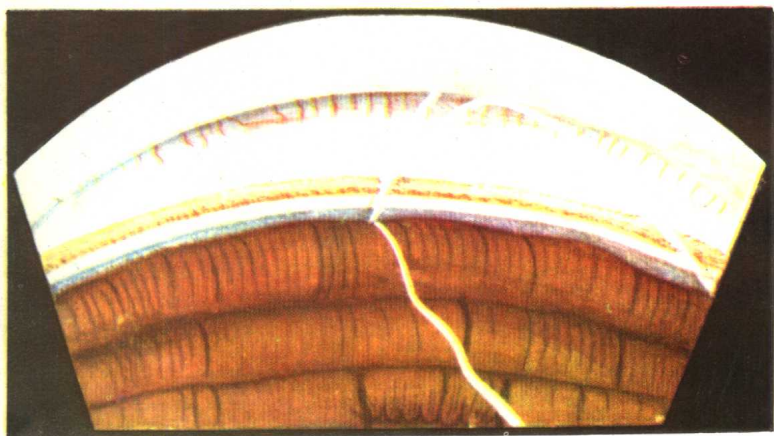

彩图2(上) 正常眼宽房角示意图

彩图3(下) 正常眼的宽房角(W)



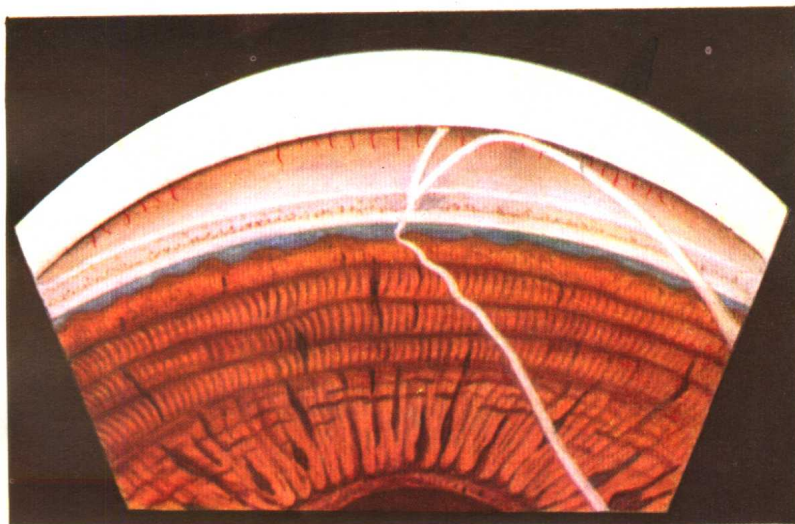

彩图4 正常眼的宽房角(W)

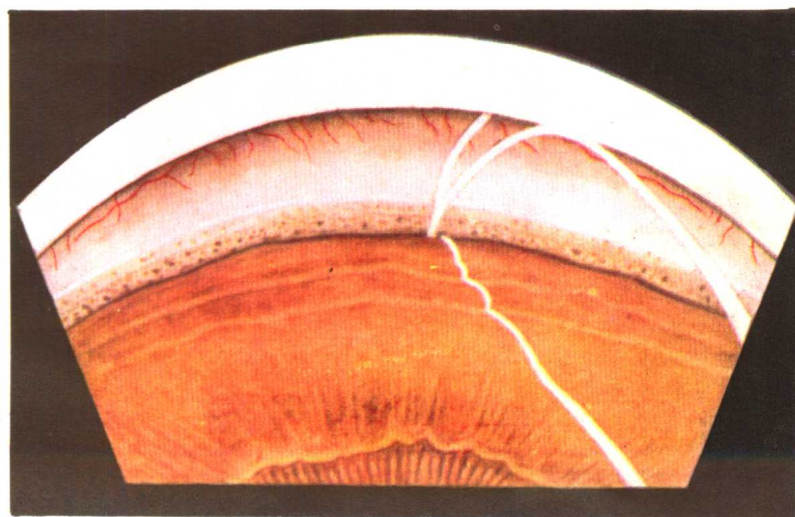

彩图5 正常眼的窄房角(N I)



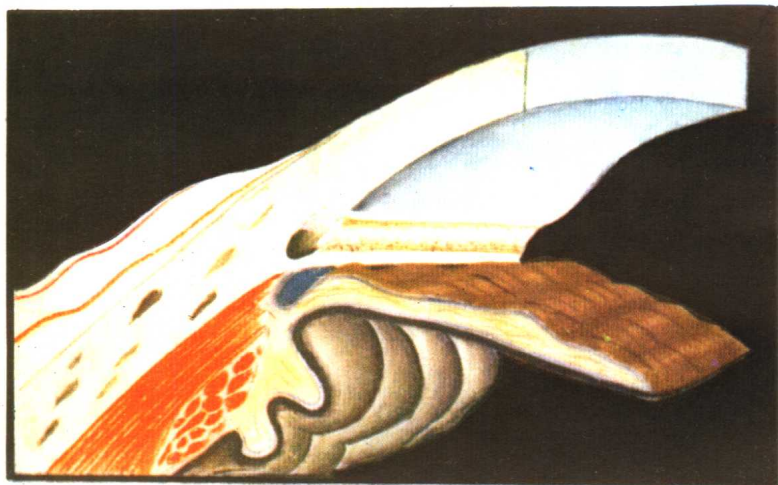

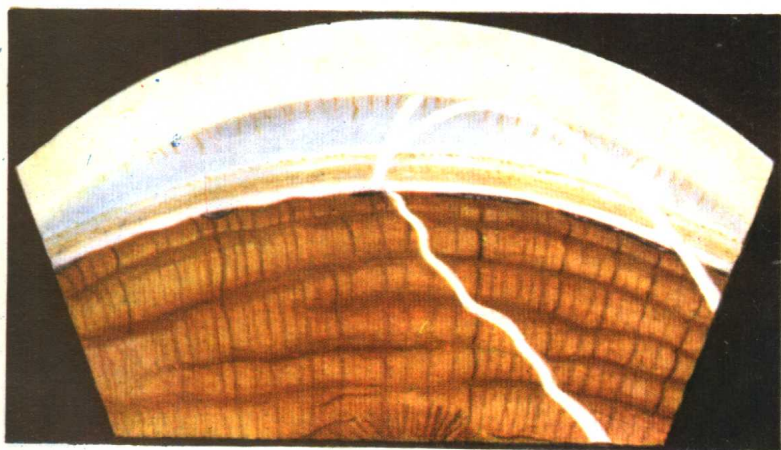

彩图6(上) 正常眼窄房角示意图(NI)

彩图7(下) 正常眼的窄房角(NI)

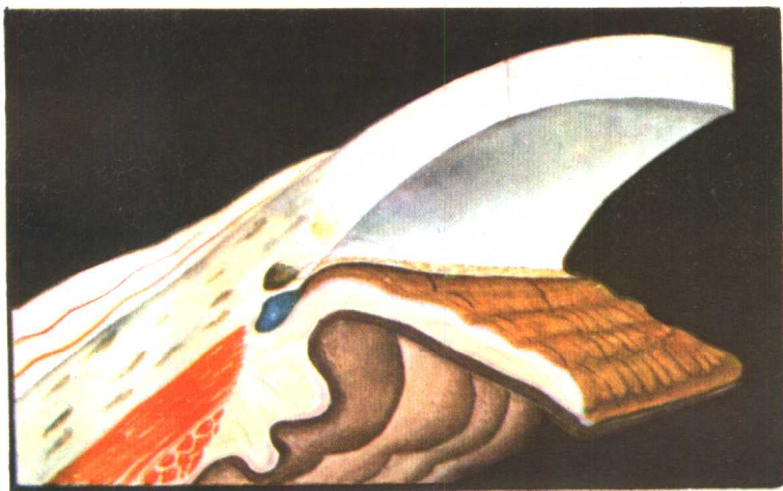

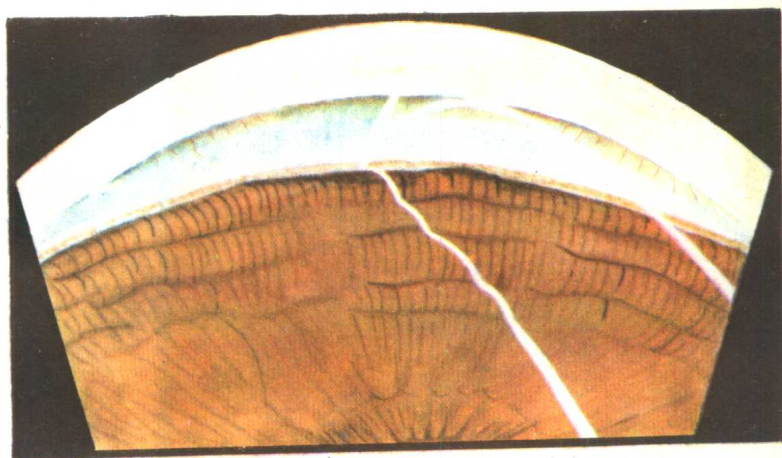

彩图8(上) 正常眼窄房角示意图(N II)

彩图9(下) 正常眼的窄房角(N III)



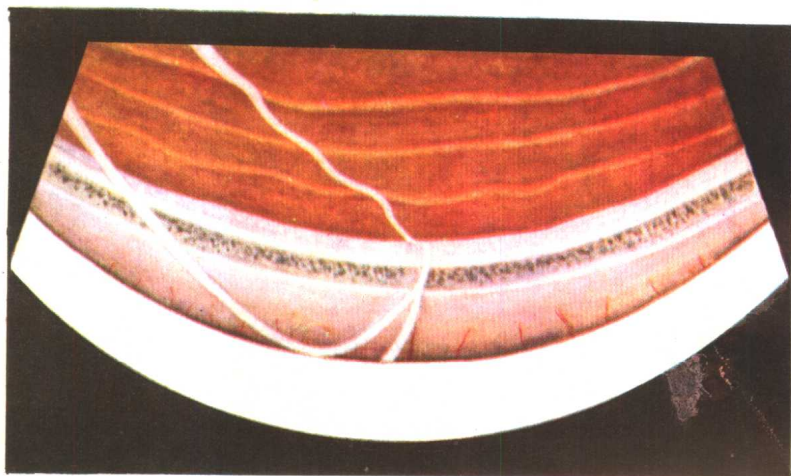

彩图10 老年人正常房角



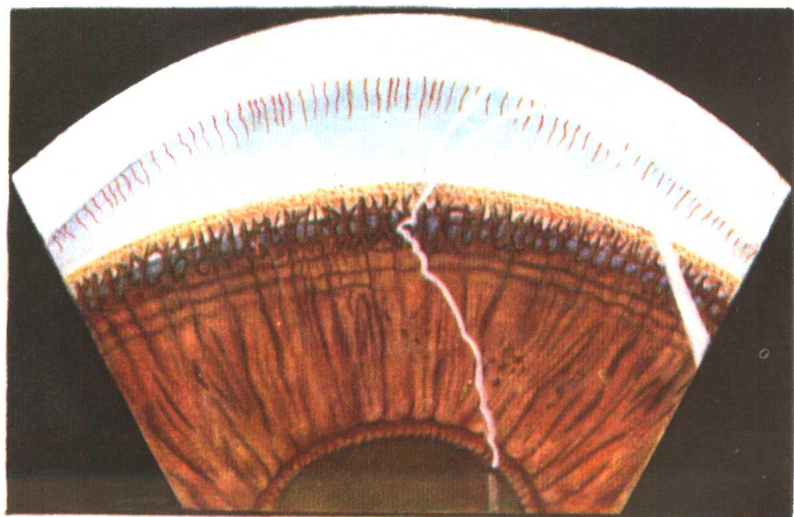

彩图11 虹膜突(粗大结构型)



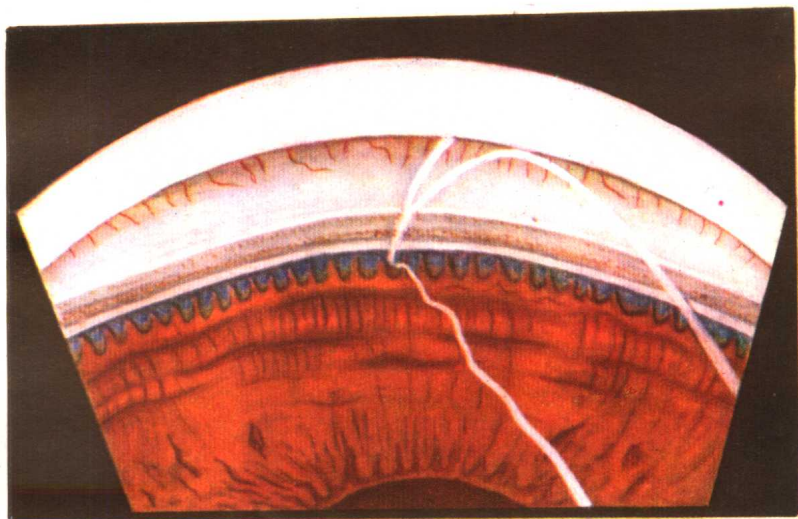

彩图12 虹膜突(锥状结构型)



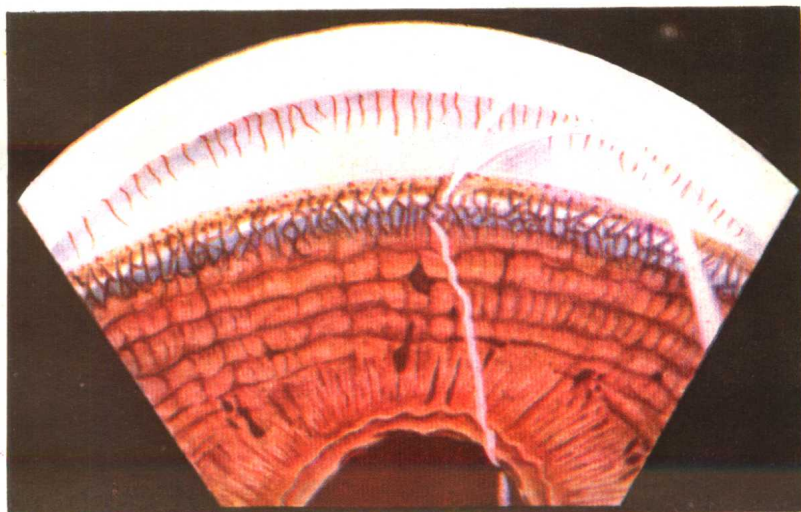

彩图13 虹膜突(细小纤维型)

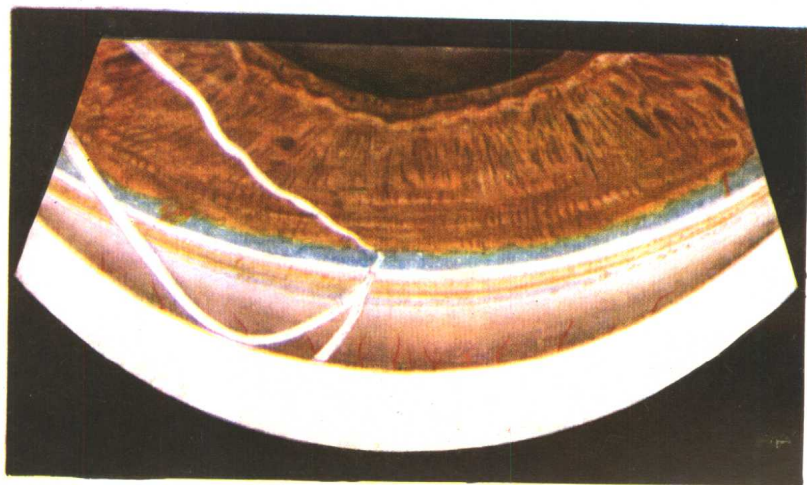

彩图14 前房角血管异常



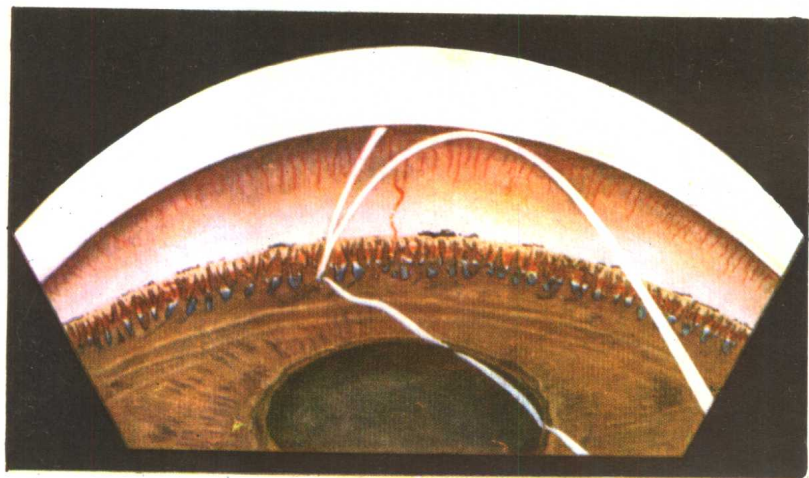

彩图15 前房角血管异常

右眼

左眼



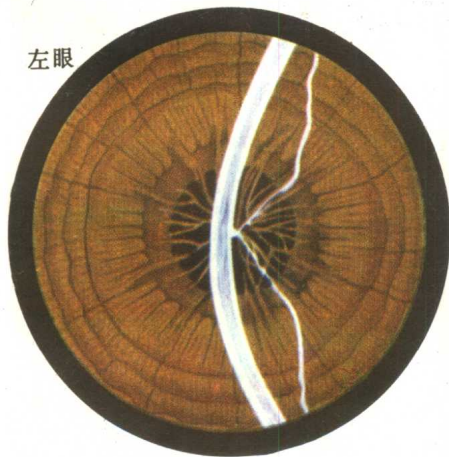

彩图16A(右眼) 角膜愈着型瞳孔残遗膜

彩图16B(左眼) 角膜愈着型瞳孔残遗膜



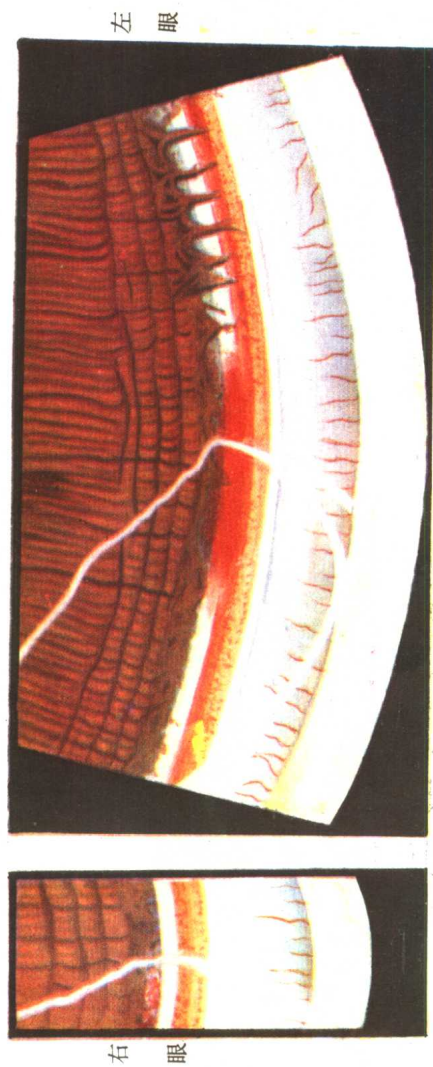

彩图17A(左眼) 角膜愈着型瞳孔残遗膜的房角变化(房角出血)

彩图17B(右眼) 角膜愈着型瞳孔残遗膜的房角变化(房角红斑)



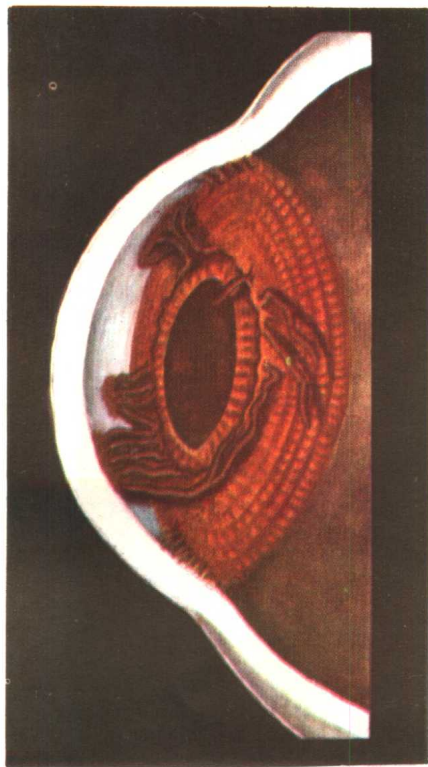

A

B



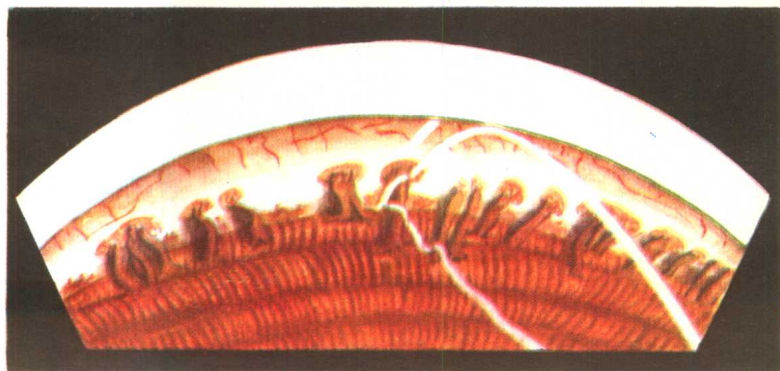

彩图 18A 角膜愈着型瞳孔残遗膜(模式图)

彩图 18B 前房角部环状瞳孔残遗膜



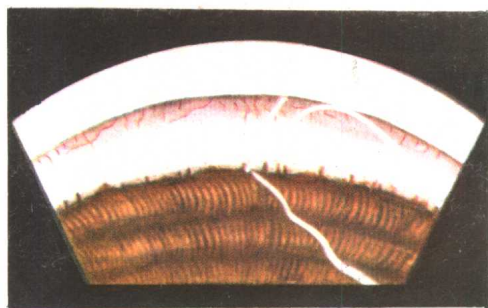

彩图19A(上) 角膜愈着型瞳孔残遗膜

彩图19B(下) 第19A图例的房角镜所见