中医骨病证治

主 编 夏大中
副主编 许艾斌

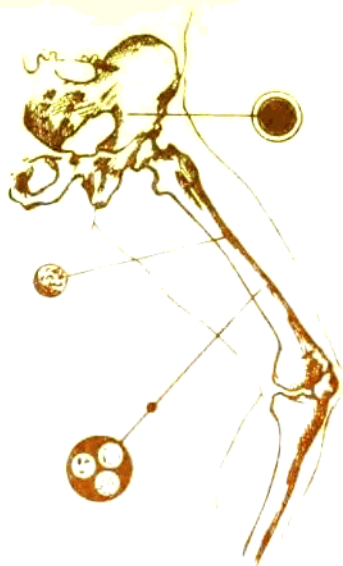

● 武汉大学出版社

弘揚祖國醫學精
粹 為全世界人民
服務作更大貢獻

美國中國醫學科學院院長 胡豫博士題詞
一九八四年

美国中国医学科学院院长胡豫博士题词。



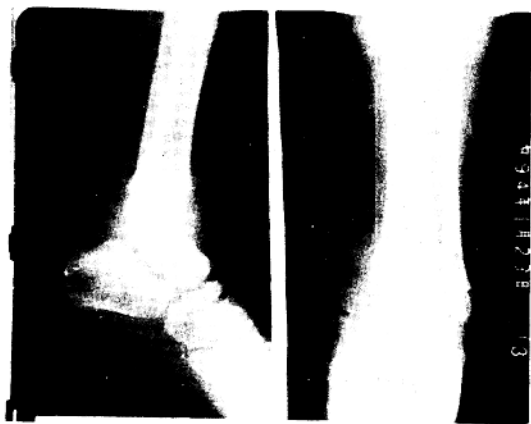

1. 急性化脓性右肱骨骨髓炎 25 天照片。



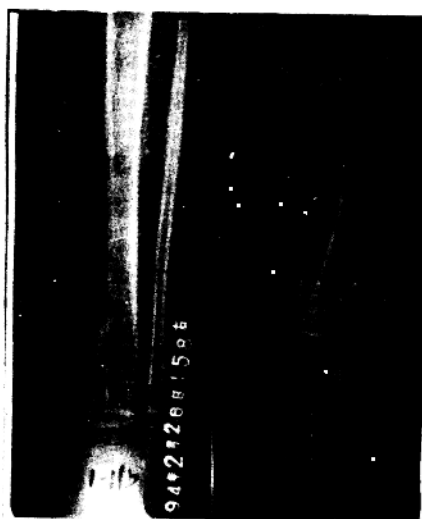

2. 急性化脓性右肱骨骨髓炎 60 天照片



3. 右股骨干硬化性骨髓炎



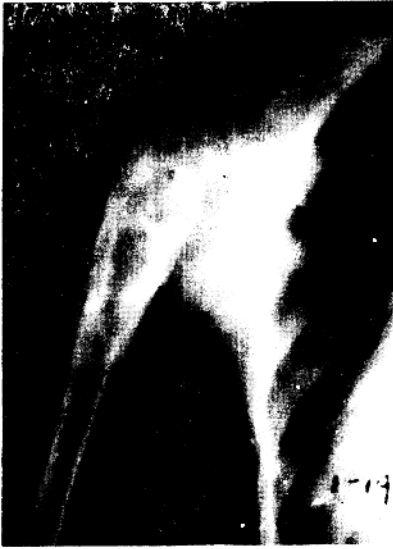

4. 左肱骨慢性骨髓炎



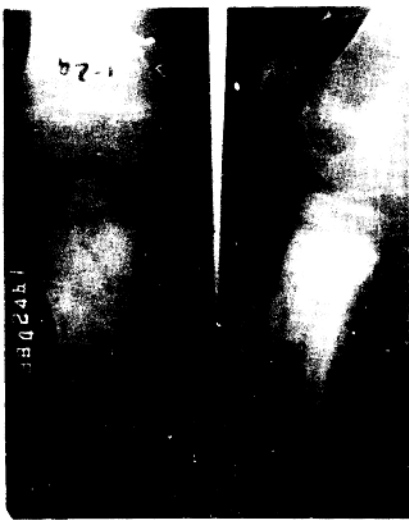

5. 左胫骨慢性骨髓炎



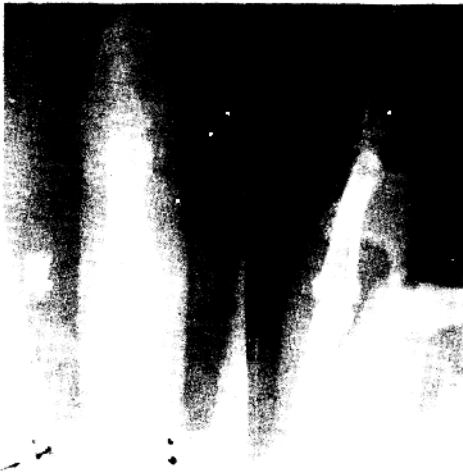

6. 指骨骨髓炎



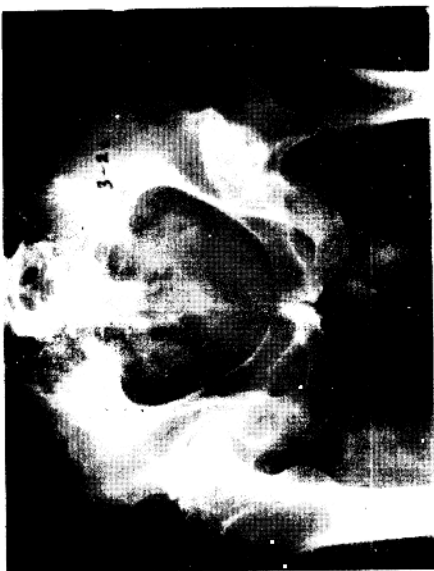

7. 双侧股骨头无菌性骨坏死

8. 第四腰椎结核 ▲

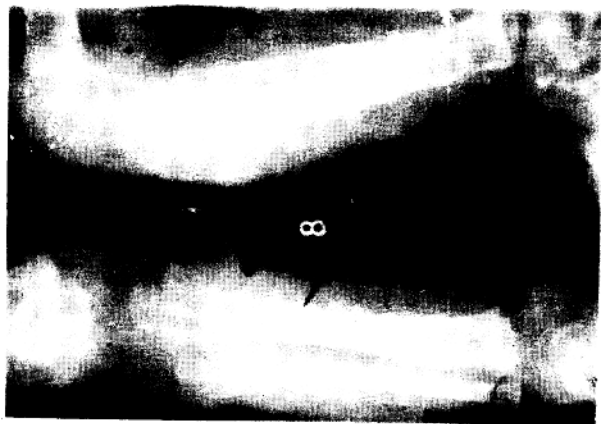

11. 治疗九月后的修复片

▼ 9. 右肱骨慢性骨髓炎



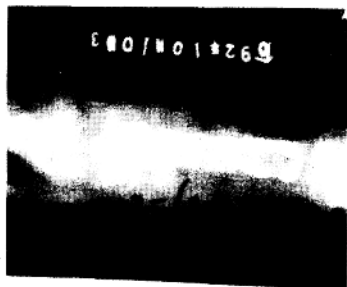

▼ 10. 治疗半年修复片

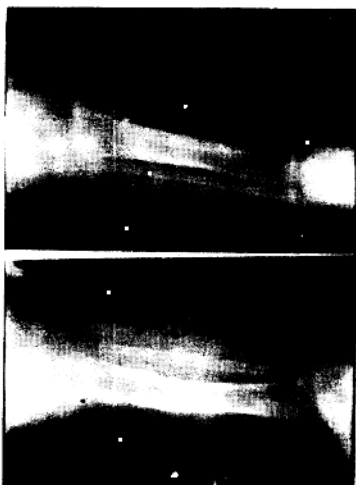

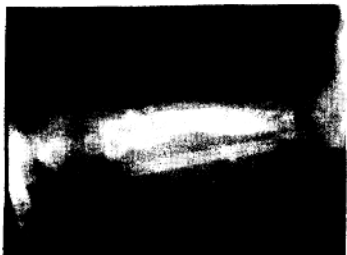

13. 治疗半年后的修复片



12. 左胫骨下段慢性骨髓炎



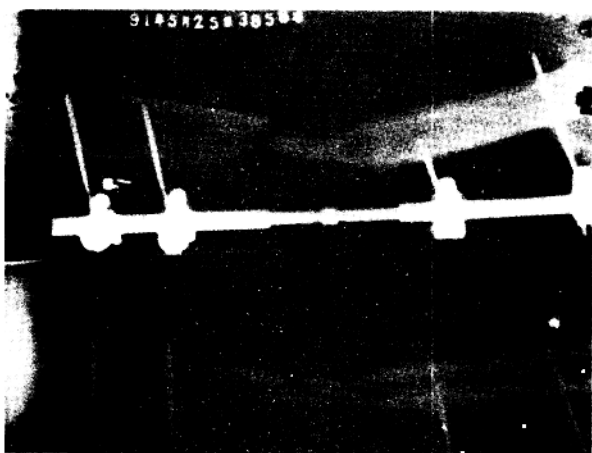

14. 右股骨干骨髓炎并病理性骨折



15. 治疗半年后的修复片



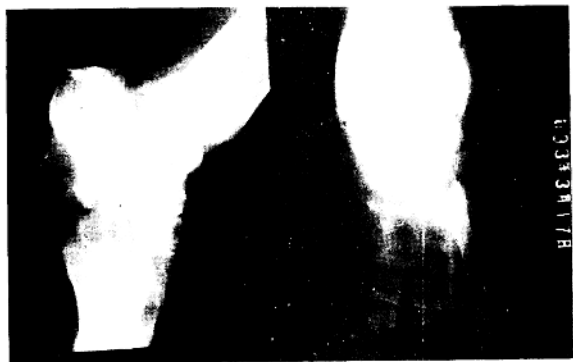

16. 右髋骨慢性骨髓炎



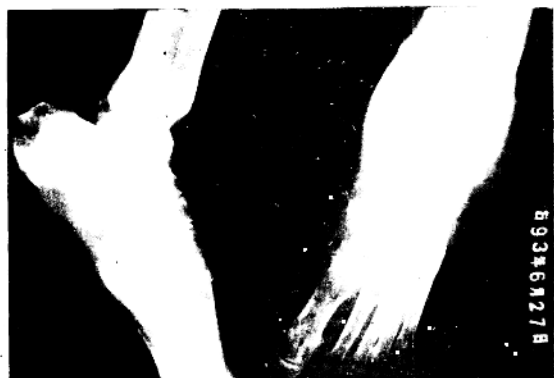

17. 治疗三月后的修复片

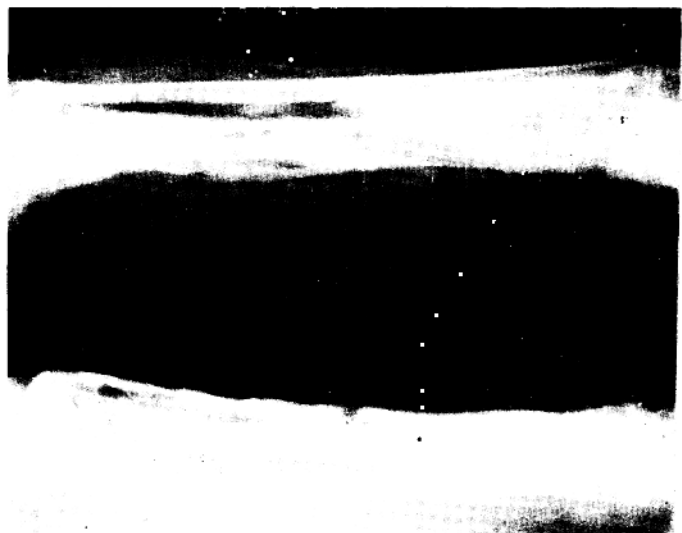

18. 左肘骨慢性骨髓炎

19. 治疗半年后的修复片

第四腰椎结核正位片



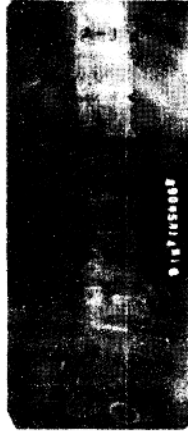

第四腰椎结核侧位片



治疗一年后的修复片



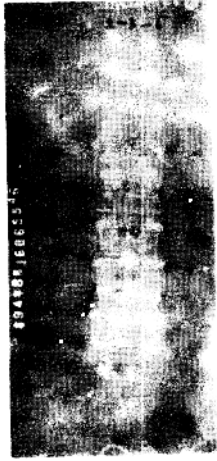

治疗一年后的修复片





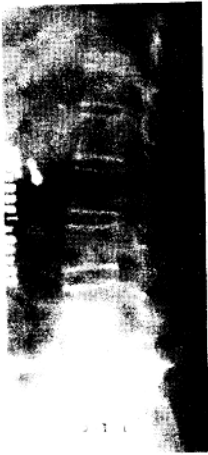

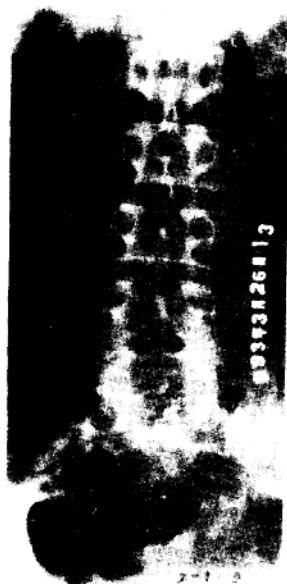

▲ 22. 第4、5腰椎结核

▼ 23. 治疗5个月后修复片





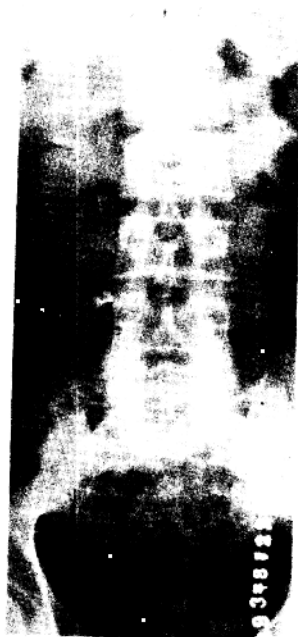

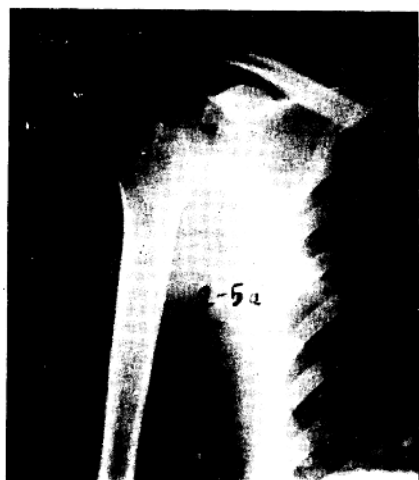

24. 右肩关节结核



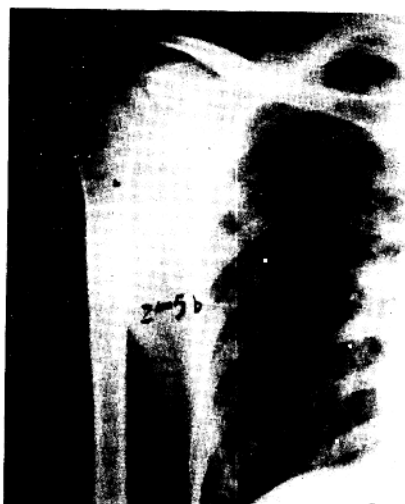

25. 右肩关节结核
治疗 4 月后修复片



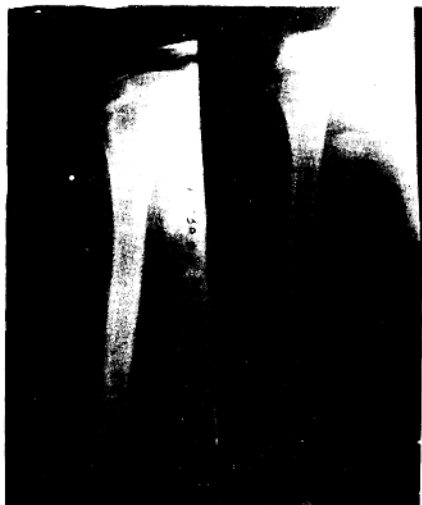

26. 右肱骨中上段骨膜炎



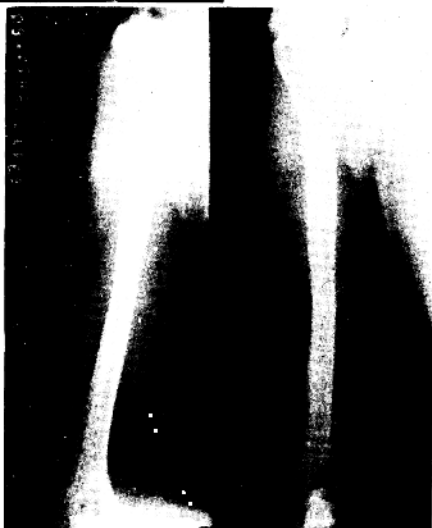

27. 右肱骨中上段骨膜炎治疗一月半愈后



28. 右腓骨慢性骨髓炎伴右踝关节化脓性关节炎



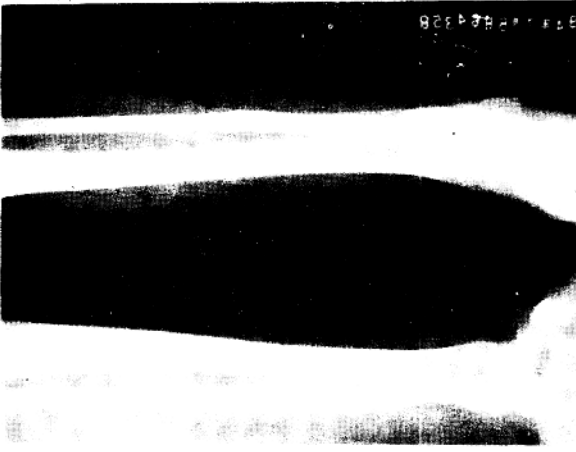

29. 治疗三月后的修复片

前 言

家父夏方清(1918—1986)，攻岐黄亡学，业医四十年，擅长中医外科，尤以骨科之长，声誉乡里。

吾为家中长子，幼承庭训，专攻骨科，随父伴诊二十余年，得父之真传，对骨病证治，始有所悟，勤求古训，博采众方，上溯《内经》、仲景之说，中求张从正攻邪之理，下循吴谦、王清任治病之法，并深入民间，寻访名医，探求所长。在祖传基础上，加以发掘、改进、提高，研制成了骨炎拔毒膏及太宝散系列，临证时对骨病确有所获。

虽然有着一些肤浅的经验，但自知在丰富多采的中医中仅是沧海一粟耳。愚者千虑，必有一得，本着对祖国医学的发展有所贡献，在中医骨病、外科临床上或许有可参考之处，故不揣浅陋，结合临证的点滴经验，草编了这本《中医骨病证治》，供同道们指正，冀其抛砖引玉而已。

因为脉管炎在其病程的中后期易损筋蚕骨，引起骨病，而拔毒膏及太宝散系列对此病有较好的疗效，故在本书中也将这两种病一并叙述。

夏大中

许艾斌