ZHONGGUOYIYAOKEJICHUBANSHE

医学基础与临床 习题精选

YIXUEJICHUYULINCHUANG
XITIJINGXUAN

主编 / 谭学厚 阎加民 宋淑平



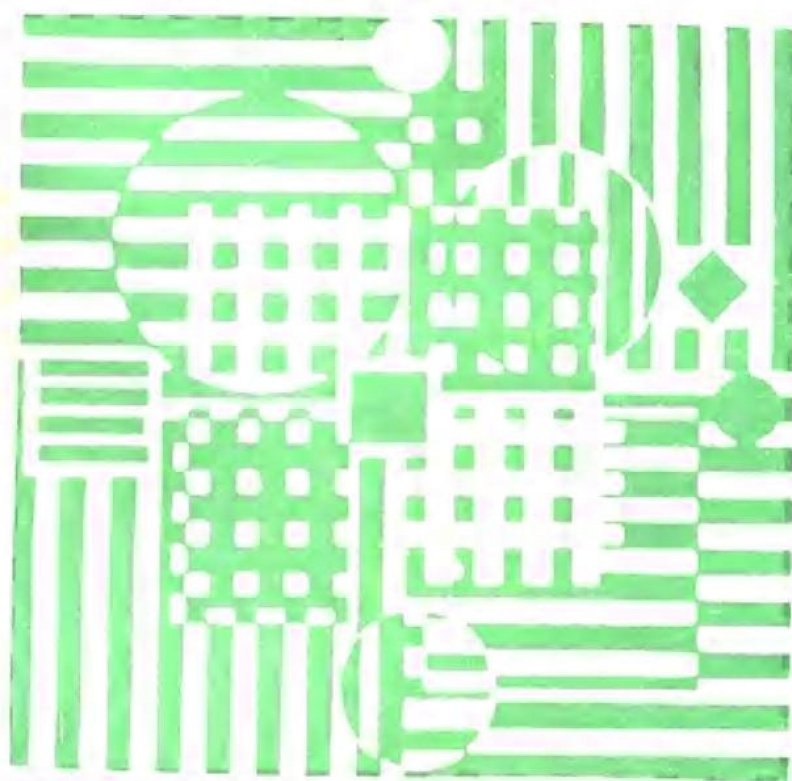

中国医药科技出版社
ZHONGGUOYIYAOKEJICHUBANSHE

7
3-44

图书在版编目(CIP)数据

医学基础与临床习题精选/谭学厚等主编。-北京:中国医药科技出版社,1995.5

ISBN 7-5067-1388-8

I. 医… II. 谭… III. ①基础医学-习题②临床医学-习题 IV. ①R₃-44②R₄-44

中国版本图书馆 CIP 数据核字(95)第 06598 号

中国医药科技出版社出版

(北京西直门外北礼士路甲 38 号)

(邮政编码 100810)

山东电子工业印刷厂印刷

全国各地新华书店经销

*

开本 787×1092mm 1/16 印张 13.125

字数 320 千字 印数 0001—5000

1995 年 5 月第 1 版 1995 年 5 月第 1 次印刷

ISBN 7-5067-1388-8

G·0077 定价:12.00 元

天
下
第
一
书

内容提要

本书是由山东省淄博第二卫生学校联合全省其它几所中等医学专科学校的有关老师编写的。包括中专卫校学生在校学习期间基础与临床医学主要课程的练习题近4000余题。每一门课程有名词解释、是非题、填空题、选择题和问答题五种题型,试题类型精炼、新颖,内容全面、实用。适用范围广泛而且又有较强的针对性,是医士、护士、妇幼医士等专业人员巩固提高和复习考试时的必备参考书,亦可作为教师教学或考试命题的试题库,同时也是其它专业及基层医务人员晋升考试时重要的复习参考资料。

《医学基础与临床习题精选》编委会

主 编	谭学厚	阎加民	宋淑平		
副主编	刘志民	周继重	王业刚	王卫国	王义明
编 委	(以下按姓氏笔画为序)				
	马荣花	马 骥	王士富	王卫国	王义明
	王业刚	王 芳	王季青	王光芝	孙天林
	孙永波	孙兆水	孙即舟	孙奥丽	刘志民
	刘学明	李洪润	李常泰	李 俊	李成君
	齐程鹏	汪哲明	孟 珍	周继重	张惠敏
	郁广田	周恒忠	耿 杰	耿爱婷	侯正茹
	阎加民	唐寿兰	唐慧玲	韩宪武	谭学厚
	魏本友				

编写说明

目前,全国许多中专卫生学校在办好全日制医学各专业中专班的基础上,还举办了各类成人职业中专班,多层次、多渠道为基层医疗机构培养人才。为适应当前医学教育改革的需要,我们组织山东省淄博第二卫生学校、淄博卫生学校、邹平卫生学校等富有教学经验的教师按照全国新修订的统编教材的要求,编写了这本《医学基础与临床习题精选》,旨在为中专卫校的学生和教师提供与现行教材配套的复习资料。

本书包括中专卫校学生在校学习期间基础与临床医学主要课程的练习题,分人体解剖学、生理学、医用微生物学等17门课共15部分近4000余题。每一门课程有名词解释、是非题、填空题、选择题和问答题五种题型,试题类型精炼、新颖,内容全面、实用。适用范围广泛而且又有较强的针对性,是医士、护士、妇幼医士等专业巩固提高和复习考试时的必备参考书,亦可作为教师在教学或考试命题的试题库,同时也是其它专业及基层医务人员晋升考试时重要的复习参考资料。

在本书的编写过程中,多次征求有关学校有教学经验的教师的意见,修订编写提纲,并在各参编学校的在校学生中试用,得到了同学们的广泛好评。山东省卫生厅、山东省教育委员会、淄博市卫生局、淄博市教育局、淄博第二卫生学校、中国医药科技出版社、山东淄博电子印刷厂领导的大力支持和帮助,在此一并致谢。由于编者水平有限,错误在所难免,敬请各位同道批评指正。

编者

1995年3月于淄博

目 录

《人体解剖学》练习题	1	三、填空题	45
一、名词解释	1	四、选择题	46
二、是非题	1	单项选择题	46
三、填空题	2	多项选择题	52
四、选择题	2	五、问答题	53
单项选择题	2	《病理学》练习题	55
多项选择题	9	一、名词解释	55
五、问答题	12	二、是非题	55
《生理学》练习题	13	三、填空题	56
一、名词解释	13	四、选择题	56
二、是非题	13	单项选择题	56
三、填空题	14	多项选择题	63
四、选择题	15	五、问答题	65
单项选择题	15	《卫生学》练习题	67
多项选择题	23	一、名词解释	67
五、问答题	27	二、是非题	67
《医学微生物学》与《人体寄生虫学》练习		三、填空题	68
题	28	四、选择题	69
一、名词解释	28	单项选择题	69
二、是非题	28	多项选择题	76
三、填空题	29	五、问答题	79
四、选择题	30	《诊断学》练习题	80
单项选择题	30	一、名词解释	80
多项选择题	38	二、是非题	80
五、问答题	42	三、填空题	81
《药理学》练习题	44	四、选择题	82
一、名词解释	44	单项选择题	82
二、是非题	44	多项选择题	88
		五、问答题	91

《基础护理学》练习题	92	《儿科学》练习题	143
一、名词解释	92	一、名词解释.....	143
二、是非题	92	二、是非题.....	143
三、填空题	93	三、填空题.....	143
四、选择题	94	四、选择题.....	144
单项选择题	94	单项选择题.....	144
多项选择题.....	102	多项选择题.....	152
五、回答题.....	105	五、回答题.....	155
 《内科学》练习题	106	 《五官科学》练习题	157
一、名词解释.....	106	一、名词解释.....	157
二、是非题.....	106	二、是非题.....	157
三、填空题.....	107	三、填空题.....	158
四、选择题.....	108	四、选择题.....	159
单项选择题.....	108	单项选择题.....	159
多项选择题.....	116	多项选择题.....	170
五、回答题.....	119	五、回答题.....	172
 《外科学学》练习题	120	 《传染病学》与《流行病学》练习题 ...	173
一、名词解释.....	120	一、名词解释.....	173
二、填空题.....	120	二、是非题.....	173
三、选择题.....	121	三、填空题.....	173
单项选择题.....	121	四、选择题.....	174
多项选择题.....	128	单项选择题.....	174
四、回答题.....	131	多项选择题.....	181
 《妇产科学》练习题	132	五、回答题.....	182
一、名词解释.....	132	 《中医学基础》练习题	184
二、是非题.....	132	一、名词解释.....	184
三、填空题.....	132	二、是非题.....	184
四、选择题.....	133	三、填空题.....	184
单项选择题.....	133	四、选择题.....	185
多项选择题.....	139	单项选择题.....	185
五、回答题.....	142	多项选择题.....	193
		五、回答题.....	197

《人体解剖学》练习题

一 名词解释

- | | |
|----------|-----------|
| 1. 组织 | 16. 膀胱三角 |
| 2. 器官 | 17. 静脉角 |
| 3. 内皮 | 18. 内囊 |
| 4. 突触 | 19. 视神经盘 |
| 5. 胸骨角 | 20. 巩膜静脉窦 |
| 6. 腹膜腔 | 21. 灰质 |
| 7. 内脏 | 22. 血脑屏障 |
| 8. 椎管 | 23. 神经节 |
| 9. 间接连结 | 24. 反射弧 |
| 10. 上消化道 | 25. 足弓 |
| 11. 麦氏点 | 26. 鼻旁窦 |
| 12. 咽峡 | 27. 精索 |
| 13. 上呼吸道 | 28. 肝小叶 |
| 14. 纵隔 | 29. 体循环 |
| 15. 肋膈隐窝 | 30. 肺小叶 |

二 是非题

- | | |
|--|---|
| 1. 人体结构和功能的基本单位是细胞 () | 14. 门静脉收集腹腔内不成对器官的静脉血 () |
| 2. 血液是由红细胞、白细胞和血小板组成 () | 15. 窦房结是正常心跳的起搏点 () |
| 3. 内皮与间皮都属于单层扁平上皮 () | 16. 心脏位于心包腔内 () |
| 4. 膈肌位于胸腔,分隔心和肺 () | 17. 角膜是无色透明具有丰富血管的膜 () |
| 5. 胃底粘膜下层内有胃底腺 () | 18. 精囊腺是男性生殖腺 () |
| 6. 胆囊有产生胆汁的功能 () | 19. 卵巢在青春期体积较小,更年期后逐渐增大 () |
| 7. 肝门管区是肝固有动脉、门静脉、肝管及神经、淋巴管出入肝的部位。 () | 20. 乳头周围色素沉着区称乳晕 () |
| 8. 右肺分上、下两叶,左肺分上、中、下三叶。 () | 21. 传导本体觉的纤维束是脊髓丘脑束 () |
| 9. 肋膈隐窝是胸膜腔位置最低的部位 () | 22. 第四脑室位于延髓、脑桥与小脑之间 () |
| 10. 肾是产生原尿的器官 () | 23. 面神经经内耳门入面神经管,只含躯体运动纤维 () |
| 11. 在肾的剖面上,肉眼看不到肾单位 () | 24. 甲状腺滤泡上皮分泌甲状腺素 () |
| 12. 卵巢是女性的生殖腺,有产生女性生殖细胞的功能 () | 25. 房水由晶状体和虹膜的血管分泌产生 () |
| 13. 上腔静脉由左、右锁骨下静脉合成 () | 26. 肠系膜上静脉、脾静脉、肾静脉合成门静脉 () |
| | 27. 主动脉弓向上发出三条动脉干,从左向右依次为头臂干,右颈总动脉,右锁骨下动脉 () |
| | 28. 营养心的血管为左、右冠状动脉,均由主动脉升部的起始处发出 () |
| | 29. 锤骨、砧骨和镫骨连成的听骨链位于内耳 () |
| | 30. 脑分为脑干、中脑、间脑、小脑和端脑 () |
| | 31. 运动系由骨、骨连结和骨骼肌组成 () |
| | 32. 腰丛由第12胸神经、第1~5腰神经前支组成 () |
| | 33. 右肺被斜裂分为上、下二叶,左肺被斜裂及水平裂分为上、中、下三叶 () |
| | 34. 成人脊髓下端约平第二腰椎下缘 () |
| | 35. 基底核是位于大脑半球基底部的灰质团块 () |
| | 36. 垂体、甲状腺、胰岛都是内分泌腺 () |
| | 37. 硬膜外腔内流动着脑脊液 () |
| | 38. 右淋巴导管为全身最大的淋巴管道 () |

- 躯干、四肢本体觉传导通路由两级神经元组成 ()
40. 促生长激素和催乳素是由腺垂体嗜酸性细胞分泌的 ()

三 填空题

1. 人体基本组织包括____、____、____、____。
2. 肌组织可分为____、____、____。
3. 骨按外形可分为____、____、____、____。
4. 肩关节由____和____构成。髋关节由____、____构成。
5. 鼻旁窦包括____、____、____、____。
6. 膈肌有____、____和____三孔。
7. 肝大部分位于____和____,小部分位于____。
8. 胃可分为____、____、____、____四部,入口称____,出口称____。
9. 小肠可分为____、____、____。大肠分为____、____、____。
10. 呼吸系统包括____和____两部分。
11. 喉的软骨主要有____、____、____和____。
12. 肺呼吸部包括____、____、____、____四部。
13. 泌尿系由____、____、____、____组成。
14. 肾单位包括____和____两部分。
15. 肾小体由____、____两部分组成。
16. 肾实质可分为____和____两部分。
17. 男性的内生殖器包括____、____、____、____、____和____。
18. 男性尿道有三外狭窄分别为____、____、____,其中____最为狭窄。
19. 女性的内生殖器包括____、____、____和____。
20. 子宫可分为____、____和____三部分。
21. 输卵管全长由内侧向外侧分为____、____、____、____四部分。

22. 右心房有三个入口,即____、____和____。
23. 心的传导系包括____、____、____及其____等,其中____是心正常的起搏点。
24. 主动脉全长可分为____、____、____三部。
25. 主动脉弓从右向左依次发出____、____和____。
26. 上肢的浅静脉包括____、____和____。
27. 体循环的静脉包括____、____和____等。
28. 上腔静脉由____、____合成。收集____、____和____的静脉血。
29. 淋巴系由____、____和____组成。
30. 淋巴导管分____、____。
31. 淋巴器官包括____、____和____。
32. 耳包括____、____和____三部分。
33. 内耳分____、____和____三部分。
34. 脑可分为____、____、____、____。
35. 脑干包括____、____、____三部分。
36. 下丘脑包括____、____、____、____和____等结构。
37. 每侧大脑半球可分____、____、____、____、____五个叶。
38. 脊髓的被膜包括____、____和____。
39. 三叉神经的三个分支是____、____、____。
40. 肾上腺皮质由外向里分为____、____、____三层。

四 选择题

[单项选择题]

1. 间皮属于:
A 单层立方上皮
B 单层柱状上皮
C 单层扁平上皮

- D 单层立方上皮
2. 数量最多的血细胞:
- A 白细胞
 - B 红细胞
 - C 淋巴细胞
 - D 单核细胞
3. 神经组织包括:
- A 神经细胞和神经胶质细胞
 - B 神经胶质细胞和细胞间质
 - C 神经元和神经纤维
 - D 神经元、突触和神经末梢
4. 有造血功能的结构:
- A 红骨髓
 - B 黄骨髓
 - C 骨膜
 - D 骨松质
5. 结缔组织结构特点:
- A 细胞少
 - B 间质少
 - C 无血管
 - D 有一游离面和基底面
6. 骨骼肌:
- A 肌纤维呈长梭形
 - B 只有一个细胞核位于细胞中央
 - C 肌纤维呈圆柱形,有分支
 - D 又称横纹肌
7. 计数肋骨常用标志:
- A 锁骨
 - B 第七颈椎
 - C 胸骨剑突
 - D 胸骨角
8. 肌的结构包括:
- A 筋膜
 - B 肌键
 - C 腱鞘
 - D 滑膜囊
9. 胸骨角平对:
- A 第4肋
 - B 第2肋
 - C 第7肋
 - D 第10肋
10. 脑颅骨:
- A 上颌骨
 - B 筛骨
 - C 下颌骨
 - D 腭骨
11. 不参与呼吸运动的肌:
- A 胸大肌
 - B 膈
 - C 肋间肌
 - D 咀嚼肌
12. 伸肘关节的肌:
- A 三角肌
 - B 肱肌
 - C 肱二头肌
 - D 肱三头肌
13. 股四头肌的作用:
- A 屈大腿
 - B 伸大腿
 - C 伸小腿
 - D 屈小腿
14. 以下哪块骨是扁骨:
- A 肱骨
 - B 股骨
 - C 椎骨
 - D 胸骨
15. 人体最大的消化腺:
- A 唾液腺
 - B 胃腺
 - C 胰腺
 - D 肝脏
16. 消化管壁的描述哪项错误:
- A 管壁一般分为四层
 - B 管壁的肌层都由平滑肌组成
 - C 粘膜层分为上皮层、固有层、粘膜肌层
 - D 粘膜下层由疏松的结缔组织组成
17. 腭:
- A 以骨为基础,表面覆有粘膜
 - B 后缘游离,中央有一突起称腭垂
 - C 后2/3为软腭

- D 组成口腔后壁
18. 咽:
- A 位于颈椎与喉之前
 - B 管壁肌层为平滑肌
 - C 前壁有三个开口
 - D 于第五颈椎下缘处与食管相续
19. 小肠:
- A 上接幽门,下续大肠
 - B 粘膜皱襞为半环状
 - C 分为空肠和回肠
 - D 空肠位于腹腔的右下部
20. 腹膜的描述哪项错误:
- A 表面光滑,呈半透明状
 - B 为腹腔内面及腔内脏器表面的一层粘膜
 - C 分脏、壁腹膜
 - D 可形成韧带、系膜、网膜等结构
21. 上消化道是指:
- A 食管以上的消化道
 - B 胃以上的消化道
 - C 十二指肠以上的消化道
 - D 空肠以上的消化道
22. 食管第三处狭窄距中切牙距离约:
- A 25cm
 - B 15cm
 - C 40cm
 - D 45cm
23. 咽峡的组成不包括:
- A 腭垂
 - C 腭扁桃体
 - C 左右腭舌弓
 - D 舌根
24. 肝的基本结构单位:
- A 肝细胞
 - B 肝小叶
 - C 肝板
 - D 胆小管
25. 哪项不是肝门管区的结构:
- A 小叶间静脉
 - B 小叶间动脉
 - C 小叶间胆管
 - D 小叶下静脉
26. 通过肝门的结构不包括:
- A 肝固有动脉
 - B 肝静脉
 - C 门静脉
 - D 肝总管
27. 胰:
- A 是内分泌器官
 - B 与消化功能无关
 - C 位于胃与腹后壁腹膜之间
 - D 能分泌消化液
28. 阑尾:
- A 位于盲肠的下壁
 - B 为一实质性器官
 - C 三条结肠带均终止于阑尾根部
 - D 其根部和末端均较固定
29. 胃大部分位于:
- A 右季肋区
 - B 左季肋区
 - C 腹上区
 - D 脐区
30. 腹膜腔:
- A 与外界不相通
 - B 腹腔脏器位于其中
 - C 含少量滑液
 - D 腔内呈负压
31. 固有鼻腔描述,哪项错误:
- A 由骨性鼻腔内衬粘膜而成
 - B 外侧壁有上、中、下三个鼻甲
 - C 上、中鼻道有鼻旁窦的开口
 - D 中鼻甲以下为嗅部
32. 喉:
- A 位于咽腔喉部前方
 - B 食管位于其后方
 - C 喉肌为平滑肌
 - D 环状软骨为最大喉软骨
33. 气管:
- A 连接喉与肺的管道
 - B 位于咽的前方

- C 在胸骨角平面分为左、右主支气管
D 由 14~16 个环形软骨环借韧带连接成支架
34. 喉腔最狭窄部位：
A 喉前庭
B 喉中间腔
C 前庭裂
D 声门裂
35. 开口于下鼻道的是：
A 额窦
B 上颌窦
C 蝶窦
D 鼻泪管
36. 下列哪项不属于壁胸膜：
A 膈胸膜
B 肋胸膜
C 纵隔胸膜
D 肺胸膜
37. 上呼吸道是：
A 鼻
B 咽
C 喉
D 鼻、咽、喉
38. 肺：
A 位于纵隔内
B 左肺分三叶
C 右肺分二叶
D 左肺前缘有心切迹
39. 肺呼吸部不包括下列哪项：
A 细支气管
B 呼吸性细支气管
C 肺泡管
D 肺泡
40. 喉结属于：
A 环状软骨
B 杓状软骨
C 会厌软骨
D 甲状软骨
41. 右主支气管：
A 较左主支气管细长
B 右主支气管粗短
C 较左主支气管横平
D 异物易落入左主支气管
42. 气管粘膜上皮是：
A 单层柱状上皮
B 复层扁平上皮
C 假复层纤毛柱状上皮
D 单层扁平上皮
43. 气管管壁的结构：
A 粘膜、粘膜下层和外膜
B 粘膜上皮、肌层和外膜
C 粘膜、固有层和外膜
D 粘膜、肌层和外膜
44. 肺泡隔的结构不含：
A 毛细血管
B 平滑肌纤维
C 弹性纤维
D 巨噬细胞
45. 胸膜腔：
A 肺位于其中
B 借呼吸道与外界相通
C 左右两腔在肺根处互相沟通
D 为密闭的潜在性腔隙
46. 膀胱的最下部是：
A 膀胱底
B 膀胱尖
C 膀胱体
D 膀胱颈
47. 膀胱粘膜上皮是：
A 单层柱状上皮
B 变移上皮
C 复层扁平上皮
D 单层立方上皮
48. 右肾的位置：
A 上端平第 11 胸椎体下缘
B 第 12 肋斜过其后方的上部
C 第 12 肋斜过其后方的中部
D 比左肾略高
49. 紧贴肾表面的被膜是：
A 纤维囊

- B 脂肪囊
C 肾筋膜
D 脏腹膜
50. 男性尿道最狭窄的部位是：
A 尿道内口
B 尿道外口
C 尿道膜部
D 尿道前列腺部
51. 肾在剖面上肉眼看不到的结构是
A 肾皮质
B 血管球
C 肾锥体
D 肾小盏
52. 男性生殖腺是：
A 睾丸
B 附睾
C 精囊腺
D 前列腺
53. 贮存精子和输送精子的器官是：
A 睾丸
B 附睾
C 精囊腺
D 精索
54. 临床结扎输卵管的常用部位：
A 输卵管子宫部
B 输卵管伞部
C 输卵管壶腹部
D 输卵管峡部
55. 卵巢属于：
A 生殖管道
B 附属腺体
C 生殖腺
D 外生殖器
56. 输尿管：
A 上端起自肾门
B 在腰大肌后面下行
C 跨过髂总动脉分叉处入盆腔
D 开口于膀胱体
57. 精子产生部位：
A 睾丸小隔
B 精曲小管
C 睾丸间质
D 睾丸输出小管
58. 精囊腺位于：
A 尿生殖膈内
B 膀胱颈下方
C 输精管内侧
D 膀胱底部
59. 前列腺：
A 紧靠膀胱底部
B 输精管在此穿过
C 分泌物不参与精液组成
D 直肠指诊可触及
60. 乳房手术时做放射状切口是因为：
A 有利于伤口愈合
B 减少损伤乳腺小叶及输乳管
C 减少疤痕
D 减少损伤乳房悬韧带
61. 心脏：
A 位于胸膜腔内
B 约 1/3 位于正中线以左
C 心底朝向左后上方
D 位于前纵隔下部
62. 右心室：
A 出口为肺动脉口
B 室壁比左心室厚
C 室壁没有乳头肌
D 右房室口有二尖瓣
63. 冠状动脉的叙述，何者错误：
A 是营养心本身的血管
B 起自主动脉胸部
C 左冠状动脉发出前室间支
D 右冠状动脉发出后室间支
64. 冠状窦注入：
A 左心房
B 左心室
C 右心房
D 右心室
65. 左房室口周缘有：
A 二尖瓣

- B 三尖瓣
C 主动脉瓣
D 肺动脉瓣
66. 心脏正常起搏点是：
A 房室结
B 结间束
C 窦房结
D 房室束
67. 体循环起于：
A 右心房；
B 左心房
C 右心室
D 左心室
68. 二尖瓣位于：
A 主动脉口
B 肺动脉口
C 右房室口
D 左房室口
69. 左心室血液的出口是：
A 肺动脉口
B 左房室口
C 右房室口
D 主动脉口
70. 主动脉弓的分支：
A 左颈总动脉
B 右锁骨下动脉
C 右冠状动脉
D 右颈总动脉
71. 临床切脉的动脉是：
A 肱动脉
B 尺动脉
C 桡动脉
D 颞浅动脉
72. 下列除何者外静脉血均汇入门静脉：
A 胃
B 肝
C 胰
D 脾
73. 胸导管通常注入：
A 左静脉角
- B 左头臂静脉
C 上腔静脉
D 右静脉角
74. 门静脉的属支包括：
A 肾静脉
B 睾丸静脉
C 脾静脉
D 肝静脉
75. 盲点是指：
A 中央凹
B 黄斑
C 视神经盘
D 结膜
76. 无折光作用的结构：
A 角膜
B 虹膜
C 房水
D 玻璃体
77. 有关角膜的说法哪项正确：
A 无色透明
B 无折光作用
C 含有血管和神经
D 表面盖有一层球结膜
78. 哪项与声波传导无关：
A 外耳道
B 听小骨
C 鼓膜
D 半规管
79. 哪项不属于眼球壁中膜：
A 虹膜
B 巩膜
C 睫状体
D 脉络膜
80. 听小骨：
A 位于外耳
B 位于中耳
C 位于内耳
D 位于鼓室
81. 连通眼前、后房的结构是：
A 巩膜静脉窦

- B 虹膜角膜角
C 瞳孔
D 鼻泪管
82. 下列哪项不是内分泌器官:
A 垂体
B 甲状腺
C 胰岛
D 肾上腺
83. 分泌盐皮质激素的内分泌腺:
A 垂体
B 甲状腺
C 肾上腺
D 甲状旁腺
84. 促进人体新陈代谢是哪种激素的作用:
A 促生长激素
B 促肾上腺皮质激素
C 甲状腺素
D 糖皮质激素
85. 成人脊髓下端平:
A 第12胸椎下缘
B 第1腰椎上缘
C 第1腰椎下缘
D 第2腰椎下缘
86. 下列哪一项不是脑干的组成部分:
A 间脑
B 中脑
C 脑桥
D 延髓
87. 下丘脑不包括:
A 视交叉
B 漏斗
C 垂体
D 膝状体
88. 骶丛的主要分支:
A 股神经
B 闭孔神经
C 生殖股神经
D 坐骨神经
89. 在脊髓横断切面上,肉眼看到的结构:
A 神经元胞体
B 灰质和白质
C 神经纤维
D 皮质脊髓束
90. 肢体痛、温觉消失,损伤下列何传导束:
A 薄束
B 楔束
C 脊髓丘脑束
D 皮质脊髓束
91. 大脑脚属于:
A 脊髓
B 延髓
C 中脑
D 脑桥
92. 管理舌前2/3味觉的脑神经:
A 舌下神经
B 舌咽神经
C 面神经
D 三叉神经
93. 管理面部皮肤感觉的神经:
A 面神经
B 三叉神经
C 舌咽神经
D 颈丛
94. 脊神经前根含的纤维成分:
A 躯体感觉纤维
B 躯体运动纤维
C 躯体感觉纤维和躯体运动纤维
D 躯体运动纤维和内脏运动纤维
95. 混合性脑神经不包括:
A 三叉神经
B 面神经
C 迷走神经
D 副神经
96. 视交叉属于:
A 丘脑
B 下丘脑
C 中脑
D 脑干
97. 膈神经的纤维成份是:
A 运动纤维

- B 感觉纤维
- C 内脏运动纤维
- D 运动纤维和感觉纤维

98. 肱骨中段骨折最易受损伤的神经是:

- A 尺神经
- B 桡神经
- C 正中神经
- D 腋神经

99. 中央前回位于:

- A 中央前沟的后方
- B 中央后沟的前方
- C 中央前沟的前方
- D 中央后沟的后方

100. 脊髓含有交感神经元胞体是:

- A 脊神经节
- B 前角
- C 侧角
- D 后角

[多项选择题]

101. 成熟红细胞:

- ①呈双面凹的圆盘状
- ②无细胞核和细胞器
- ③有细胞核和细胞器
- ④内含大量血红蛋白
- ⑤能运输氧和二氧化碳

102. 脊柱四个生理弯曲中凸向前的是:

- ①颈曲
- ②胸曲
- ③腰曲
- ④骶曲
- ⑤颈曲和胸曲

103. 参与组成骨盆的骨:

- ①髌骨
- ②骶骨
- ③尾骨
- ④腰椎
- ⑤股骨

104. 躯干骨包括:

- ①椎骨

②胸骨

③锁骨

④肋骨

⑤肩胛骨

105. 典型的椎骨都具有:

- ①椎体
- ②椎弓
- ③7个突起
- ④椎间孔
- ⑤横突孔

106. 膈肌:

- ①位于胸、腹腔之间
- ②周围部为肌性、中央部为腱膜
- ③有三个裂孔
- ④上面有壁胸膜覆盖
- ⑤是重要的呼吸肌

107. 肝的位置:

- ①大部分位于腹上区
- ②小部分位于脐区
- ③大部分位于右季肋区和腹上区
- ④小部分位于左季肋区
- ⑤大部分位于左季肋区和腹上区

108. 关于胃正确的叙述是:

- ①胃的入口称贲门
- ②贲门与幽门之间为胃体
- ③胃的上缘叫胃小弯
- ④出口与十二指肠相续称幽门
- ⑤胃的下缘称胃大弯

109. 胆囊:

- ①能分泌胆汁
- ②有贮存、浓缩胆汁的功能
- ③胆囊颈续于胆总管
- ④分为底、体、颈三部
- ⑤底的体表投影在右锁骨中线与右肋弓交点的稍下方

110. 结肠的特征是具有:

- ①结肠带
- ②结肠袋
- ③肠系膜
- ④肠脂垂

- ⑤小网膜
111. 出入肝门的结构:
- ①肝左、右管
 - ②胆总管
 - ③肝固有动脉
 - ④肝静脉
 - ⑤门静脉
112. 输胆管道,正确的叙述:
- ①左右肝管合成胆总管
 - ②肝总管与胆囊管合成胆总管
 - ③肝总管经肝门出肝
 - ④胆总管开口于十二指肠大乳头
 - ⑤胆汁能促进脂肪的消化和吸收
113. 关于十二指肠,正确的叙述:
- ①长约 12cm
 - ②全长分为四部分
 - ③上部易发生溃疡
 - ④降部后内侧壁上有十二指肠大乳头
 - ⑤十二指肠悬肌将其固定于腹后壁
114. 肺导气部:
- ①肺叶支气管
 - ②肺段支气管
 - ③小支气管
 - ④细支气管
 - ⑤终末细支气管
115. 左肺:
- ①粗短
 - ②狭而长
 - ③有水平裂
 - ④分上、下两叶
 - ⑤分上、中、下三叶
116. 哪项属于壁胸膜:
- ①肋胸膜
 - ②膈胸膜
 - ③纵隔胸膜
 - ④胸膜顶
 - ⑤脏胸膜
117. 肾的被膜包括:
- ①肾筋膜
 - ②肾脂肪囊
 - ③肾纤维膜
 - ④脏腹膜
 - ⑤膈肌
118. 输尿管狭窄部位在:
- ①起始处
 - ②跨越髂总动脉处
 - ③穿膀胱壁处
 - ④膀胱壁外侧
 - ⑤与子宫动脉交叉处
119. 下列哪些是生殖腺:
- ①附睾
 - ②睾丸
 - ③卵巢
 - ④子宫
 - ⑤精囊腺
120. 输卵管正确的叙述:
- ①连于子宫的两侧
 - ②全长分四部
 - ③峡部长而粗
 - ④输卵管结扎的理想部位在壶腹部
 - ⑤输卵管伞部是识别标志
121. 子宫正确的叙述是:
- ①位于小骨盆腔中央
 - ②呈倒置的梨形
 - ③分底、体、颈三部
 - ④在膀胱和直肠之间
 - ⑤其正常位置依靠盆底肌的承托和韧带的牵拉与固定
122. 体循环:
- ①始于左心室
 - ②在周围组织的毛细血管内进行物质交换
 - ③又称小循环
 - ④终止于左心房
 - ⑤终止于右心房
123. 右心房:
- ①接受肺静脉血
 - ②接受冠状窦的血液
 - ③接受上腔静脉血
 - ④接受下腔静脉血
 - ⑤可见到卵圆窝