

Ophthalmology

眼科学

[英] Jack J. Kanski
Ken K. Nischal 编著
张伟 主译

袖珍诊疗彩色图谱系列

Second Edition



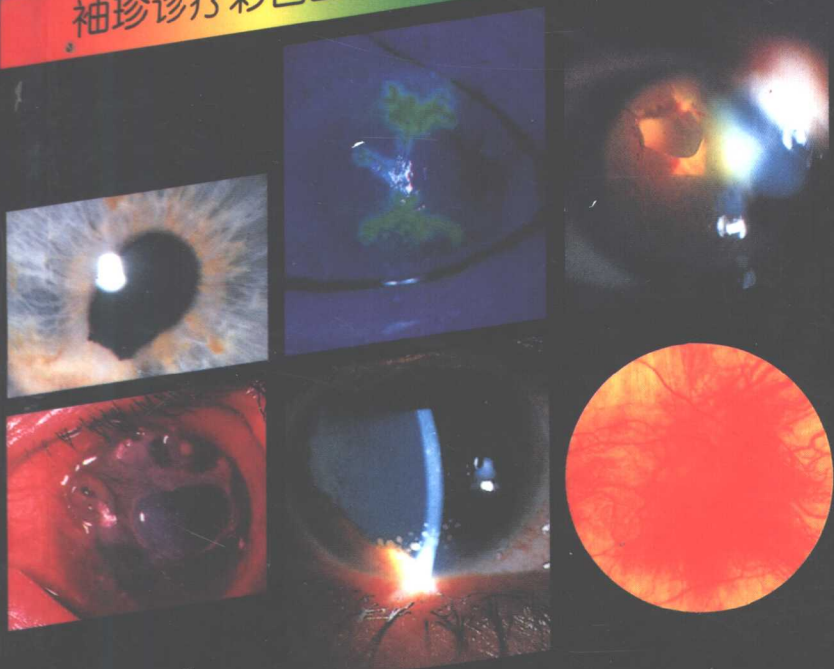

Churchill Livingstone 授权
天津科技翻译出版公司出版

袖珍诊疗彩色图谱系列

Ophthalmology

Second Edition

眼 科 学

[英] Jack J. Kanski 编著
Ken K. Nischal

张 伟 主译
华宁 傅强 翻译

Churchill Livingstone 授权
天津科技翻译出版公司出版

著作权合同登记号:图字:02-2001-60

图书在版编目(CIP)数据

眼科学/(英)坎斯基(Kanski, J. J.), (英)尼斯查尔(Nischal, K. K.) 编著;张伟译. —天津:天津科技翻译出版公司, 2002. 1

(袖珍诊疗彩色图谱系列)

书名原文: Colour Guide: Ophthalmology

ISBN 7-5433-1384-7

I. 眼… II. ①坎… ②尼… ③张… III. 眼科学-图谱 IV. R77-64

中国版本图书馆 CIP 数据核字(2001)第 044960 号

Copyright © Churchill Livingstone, an Imprint of Harcourt Publishers Limited
ISBN 0 443 06037 1

All rights reserved. No reproduction, copy or transmission of this publication
may be made without written permission.

中文简体字版权属天津科技翻译出版公司

授权单位:Churchill Livingstone

出 版:天津科技翻译出版公司

出 版 人:邢淑琴

地 址:天津市南开区白堤路 244 号

邮政编码:300192

电 话:022-87893561

传 真:022-87892476

E-mail: tstitbc@public.tpt.tj.cn

印 刷:RDC Group Limited

发 行:全国新华书店

版本记录:787×1092 32 开本 5.25 印张 105 千字

2002 年 1 月第 1 版 2002 年 1 月第 1 次印刷

印数:5000 册

定价:50.00 元

(如发现印装问题,可与出版社调换)

中文版前言

《袖珍诊疗彩色图谱》系列是从世界一流的医学出版社——英国 Churchill Livingstone 公司引进版权出版的。该系列内容涉及：心脏病、急症、骨科、儿科、皮肤病、妇科、产科、神经疾病、传染病、眼科病、血液病、风湿病、口腔病理学、口腔疾病、口腔正畸学、口腔内科与外科学、牙周病、新生儿科、耳鼻喉科、糖尿病、胃肠病及肝病、性传播疾病、HIV 及艾滋病、外科体征。

这套图书的原作者都是目前享誉世界医学领域各学科的权威人士，不仅在发病机理、诊断技术和治疗手段方面颇有建树，而且都有多年从事临床的丰富经验。因此，这套图书在学术上具有先进水平，在病因学、病理学、诊断学、治疗学诸方面都具有权威性。书中所提供的大量照片都是由国外医务工作者采用高超技术在特定环境下拍摄的，而且许多照片是首次发表的，极其珍贵。图片清晰，病例典型，部位准确；说明文字简明扼要，重点突出。可作为临床医师对相关疾病的诊疗指南。

这套图书由我公司组织国内医学界的各科专家学者翻译出版。为使中文版图书印装质量达到原版书的水平，我公司委托原出版公司印装。

由于我们的水平有限，且翻译制作时间紧迫，可能会有不妥或不当之处，敬请同仁赐教。

问题



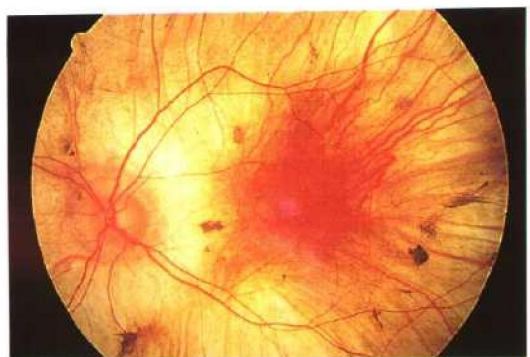

1. 这是一个从 7 岁起即有夜视障碍的 30 岁男性眼底。对侧眼有相似的表现。

- 诊断是什么？遗传模式是什么？
- 可能有什么样的生化异常？
- 他的母亲的眼底表现可能是什么样的？

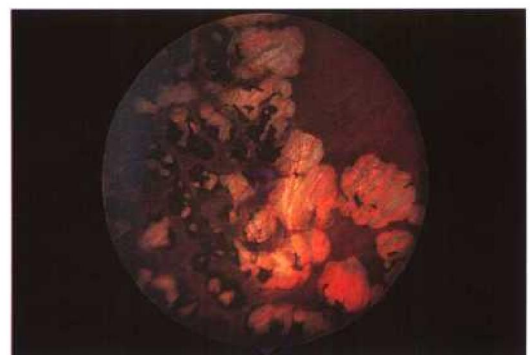

2. 这是一个在 9 岁时即出现夜视障碍的 20 岁女性眼底。对侧眼有相似的表现。

- 诊断是什么？
- 该病有什么代谢异常？
- 遗传模式是什么？
- 其他的眼部损害可能有哪些？



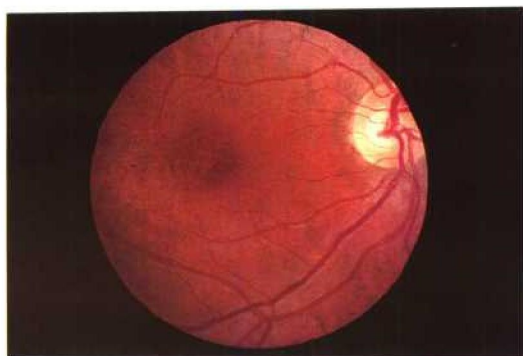

3. 这是一个因视力为 6/18 而未能通过驾照体检的 18 岁男性眼底。另一只眼有相似的表现。
- 诊断是什么？
 - 遗传模式是什么？
 - 其他的眼底损害可能有哪些？
 - 可能的全身性伴发症是什么？

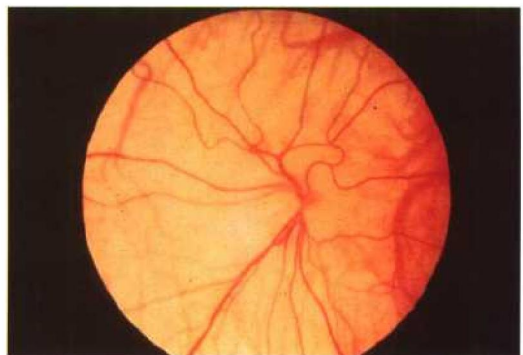

4. 这是一个皮肤非常苍白且有钟摆样眼球震颤的 10 岁男孩眼底。
- 体征有哪些？
 - 诊断是什么？
 - 其他的眼部和神经系统异常可能有哪些？
 - 为什么说这个孩子的生命有危险？



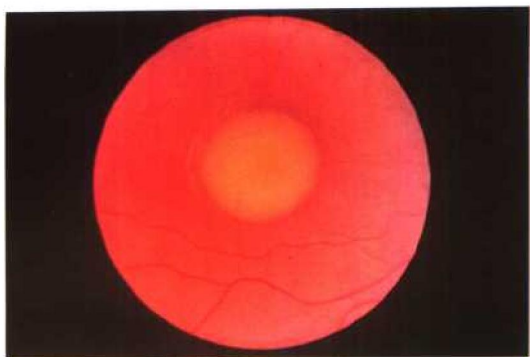

5. 这是一个双眼视力 6/9 且有严重的眼电图降低的 15 岁男孩眼底。另一只眼有相似的表现。

- 诊断是什么？
- 遗传模式是什么？
- 该病的 5 个阶段是什么？
- 视力的长期预后如何？

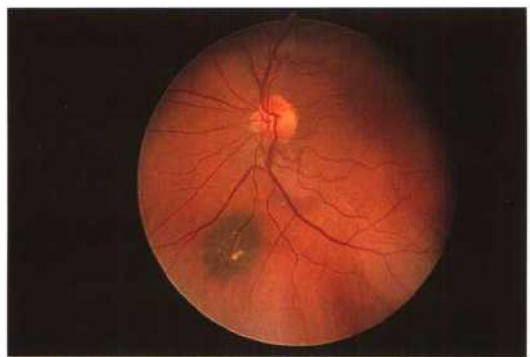

6. 这是在对一个 35 岁近视妇女常规眼底检查时偶然发现的无症状性眼底损害。

- 诊断是什么？
- 眼底荧光血管造影可能有什么表现？
- 这种损害出现在后极部至赤道部的百分比有多少？
- 可造成什么样的并发症？



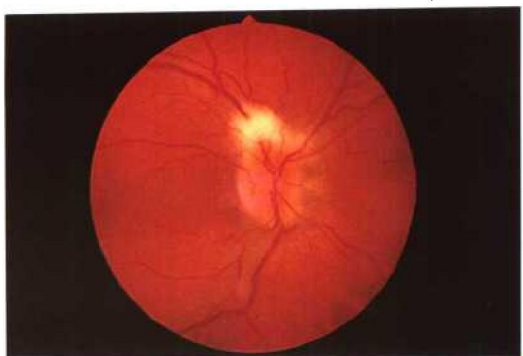

7. 这是一个主诉头痛的 22 岁男性眼底, 内科医生认为该患者有视乳头水肿。
- 诊断是什么?
 - 遗传模式是什么?
 - 双眼受累的百分比有多少?
 - 性别分布怎样?
 - 视力以哪种方式受损?

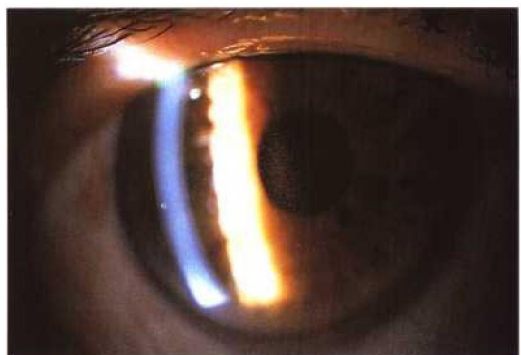

8. 这是一个双眼眼内压升高的 35 岁男性近视患者。
- 体征有哪些?
 - 诊断是什么?
 - 该病的遗传模式是什么?
 - 还可以观察到哪些其他的眼前节异常?



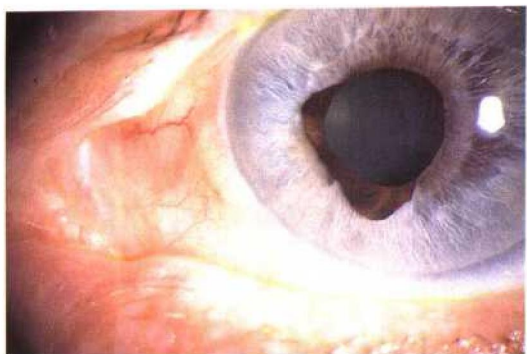

9. 这是一个从出生时即被注意到虹膜异常的 7 个月大的女婴。

- a. 诊断是什么？
- b. 怎样处理？
- c. 还可能有什么系统疾病存在？



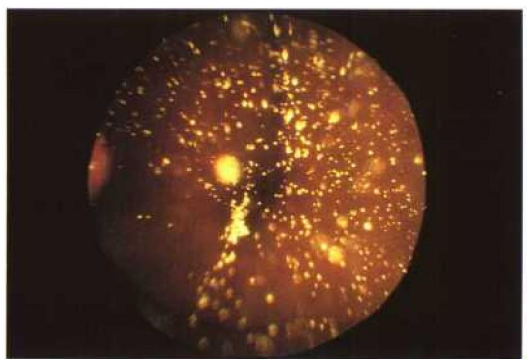

10. 这是一个 65 岁女性的玻璃体。

- a. 诊断是什么？
- b. 她的视力是否可能受到损害？
- c. 她可能有哪些潜在的系統性疾病？
- d. 鉴别诊断是什么？



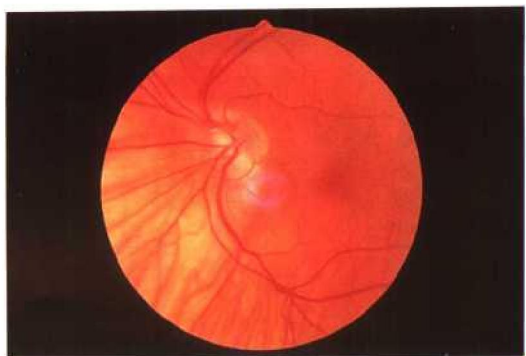

11. 这是一个有严重头痛的 40 岁男性眼底，该患者因发现双眼颞上侧视野缺损而被转诊给神经科医生。对侧眼有相似的表现。
- 该眼底如何诊断？
 - 遗传模式是什么？
 - 视野缺损的原因是什么？
 - 患者为什么头疼？



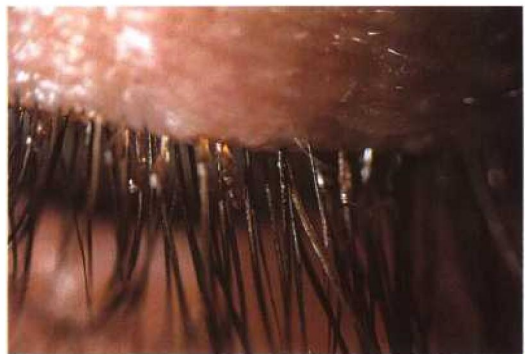

12. 这个小孩在学校的常规体检后被送到眼科医生处就诊。
- 诊断是什么？
 - 如何处理？
 - 在身体的哪些部位还可发现这种改变？



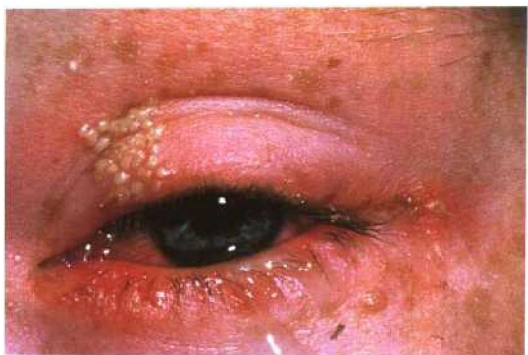

13. 该患者右上眼睑有疼痛性疱疹。假定其他部位无病变。

- a. 这是带状疱疹吗？
- b. 最可能的诊断是什么？
- c. 你是否使用无环鸟苷眼霜或眼膏，或二者都用？



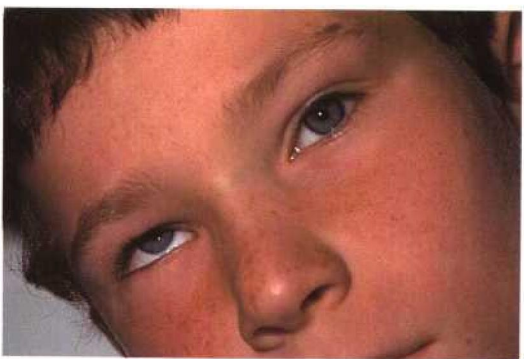

14. 这是一个 4 天前头部受到闭合性损伤并出现垂直性复视的 10 岁男孩。他被发现有右上斜视，当头向右肩倾斜时加重。

- a. 诊断是什么？
- b. 他将采用什么样的代偿头位？
- c. 应采取什么样的手术纠正其缺陷？



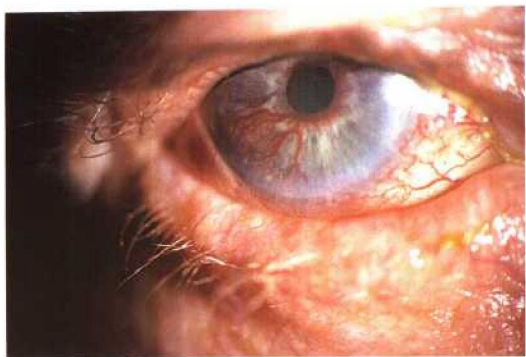

15. 这位 74 岁妇女 3 个月前该眼出现视力严重下降。3 天前该眼剧烈疼痛且眼内压达 62mmHg。
- 这个图片说明了什么？
 - 3 个月前该眼视力严重下降的可能原因是什么？
 - 为什么眼内压升高？
 - 还有哪些疾病可造成同样的表现？



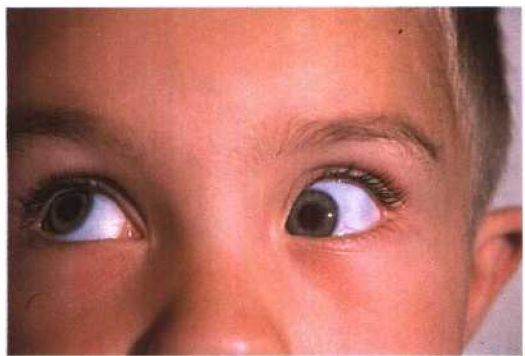

16. 该患儿 3 岁时即被发现左眼不能外上转。向上看亦有偏斜。
- 可能的诊断是什么？
 - 有多少病例是双侧发病？
 - 怎样治疗？
 - 还有哪些病可造成类似的眼球运动缺陷？



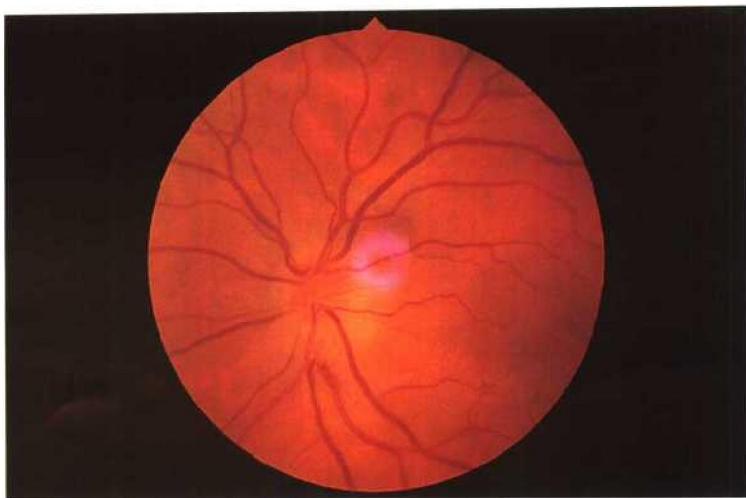

17. 这是一个 87 岁男性眼底,一天前该眼突然出现急剧视力下降。

- a. 可能的诊断和发病机理是什么?
- b. 可能的病因是什么?
- c. 应该给该患者做什么样的检查?

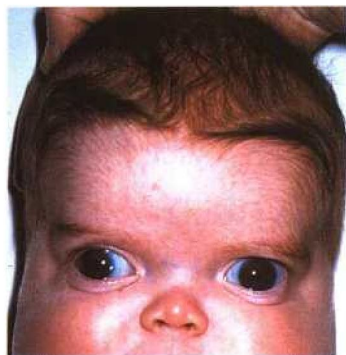

18. 这个小孩有双眼原发性先天性青光眼。

- a. 体征有哪些?
- b. 遗传模式是什么?
- c. 前方角镜下可看到什么?
- d. 对大多数病例应做怎样的初始治疗?
- e. 视力损害的主要原因是什么?



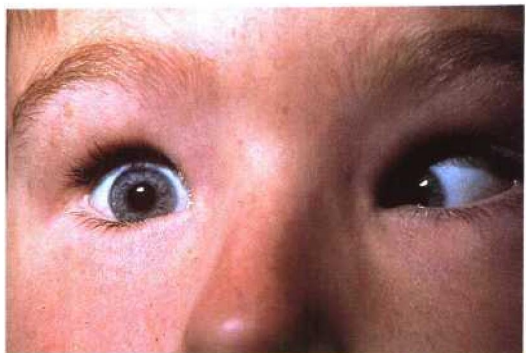

19. 这个 4 岁的女孩正试图往右看。其父母发现她的右眼能往左转但是眼球似乎变小了。
- 可能的诊断是什么？
 - 双眼发病的百分率是多少？
 - 她可能有哪些系统性疾病？
 - 什么时候手术治疗最恰当？

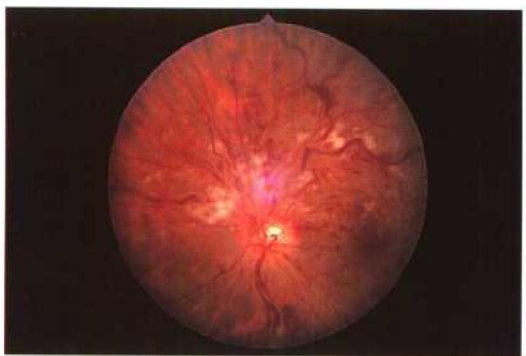

20. 这是一个 65 岁高血压患者的眼底，3 天前早晨散步时偶然发现视力非常低下。
- 诊断是什么？
 - 该病的主要分类是什么？
 - 潜在的可能病因是什么？



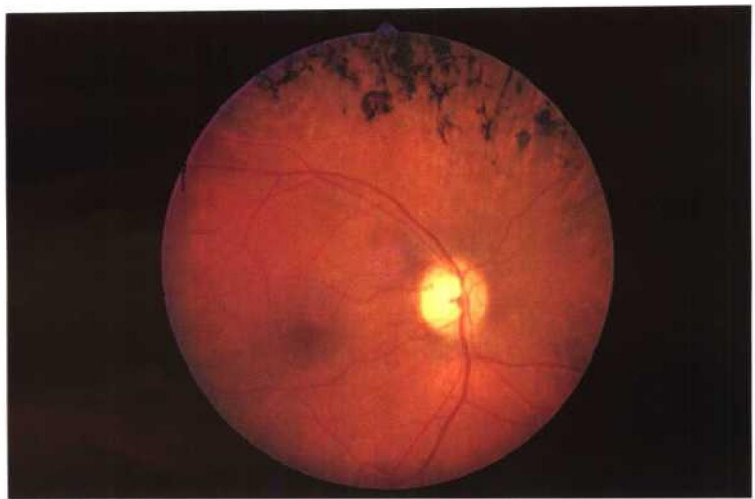

21. 这是一个典型的视网膜色素变性患者的眼底。

- a. 非典型的类型主要有哪些？
- b. 患者黄斑的损害可能有哪些？
- c. 可能有哪些有关的眼部损害？



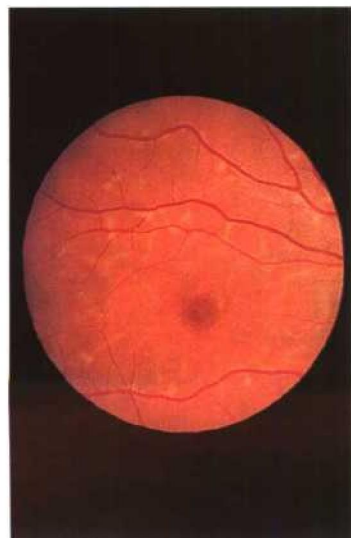

22. 这是一个 15 岁男孩的眼底, 6 年前发现轻度视力受损。

- a. 可能的诊断是什么？
- b. 常见的遗传模式是什么？
- c. 该病的 4 种主要类型是什么？
- d. 其他可能存在的眼部损害是什么？



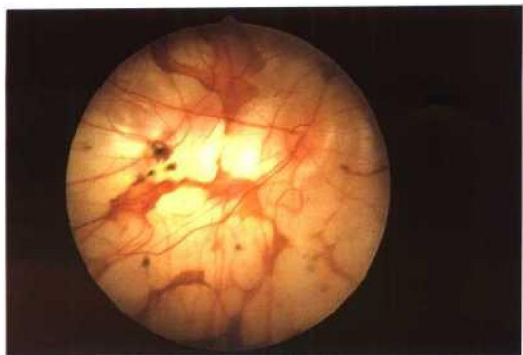

23. 这是一个视力为 6/60 的高度近视患者的眼底。

- “漆纹”(Lacquer cracks)是什么?
- 该眼的黄斑损害可能有哪些类型?
- 其他可能的眼部并发症有哪些?
- 有哪些主要的全身性伴发症?



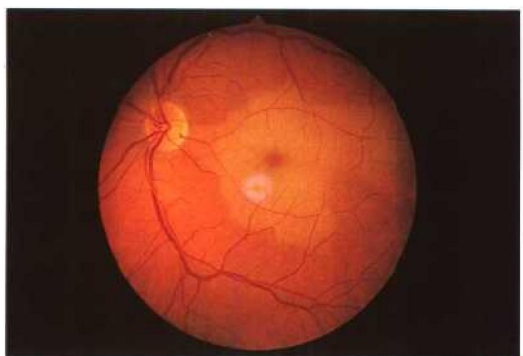

24. 这是一个 66 岁男性的眼底,患者主诉一天前该眼中心视力突然严重下降。

- 诊断是什么?
- 可能的原因是什么?
- 为什么黄斑区变红?



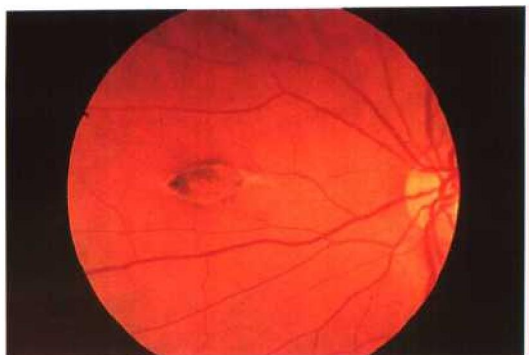

25. 这是一位 25 岁男性的眼底,其哥哥 36 岁时死于结肠癌。

- a. 眼底诊断是什么?
- b. 可能的系统诊断是什么?
- c. 遗传模式是什么?
- d. 应给予该患者什么样的治疗?



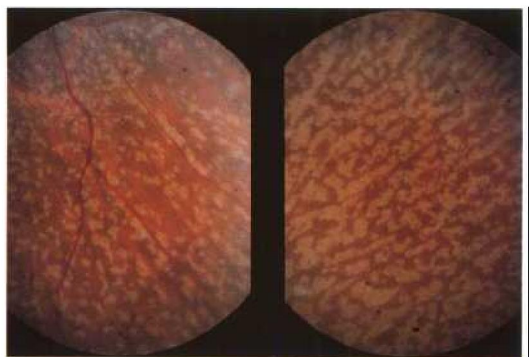

26. 这是一位 24 岁女性,从出生即患有夜盲,但双眼有正常视力。

- a. 可能的诊断是什么?
- b. 遗传模式是什么?
- c. 视力预后怎样?
- d. 鉴别诊断有哪些?