TOPOGRAPHIC ANATOMY

彩色图谱

局部解剖学

徐恩多 徐国成 韩秋生 于洪昭 主编



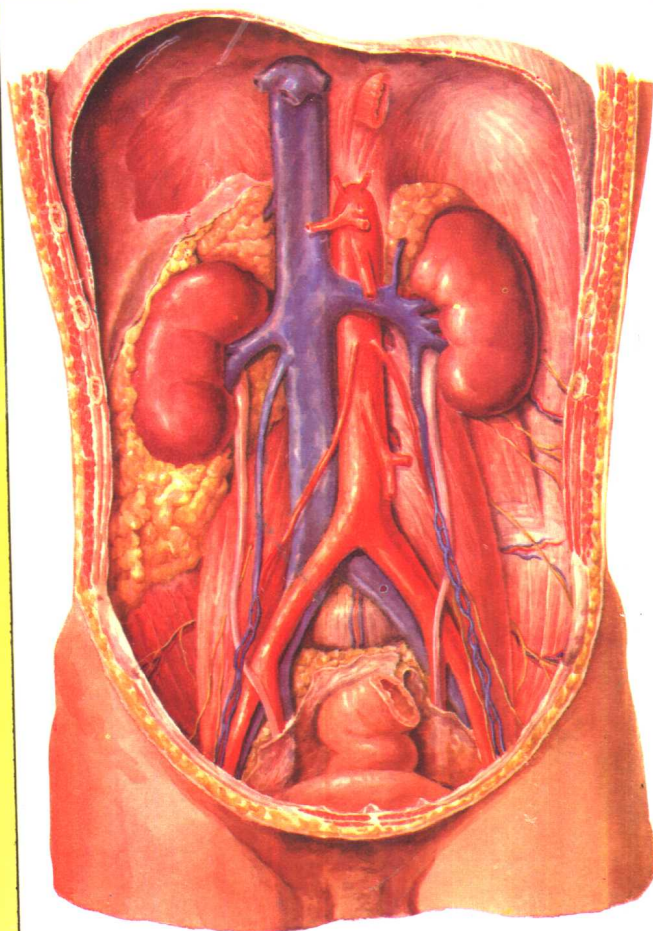

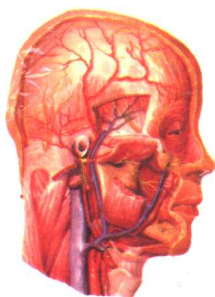

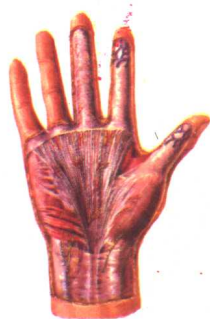

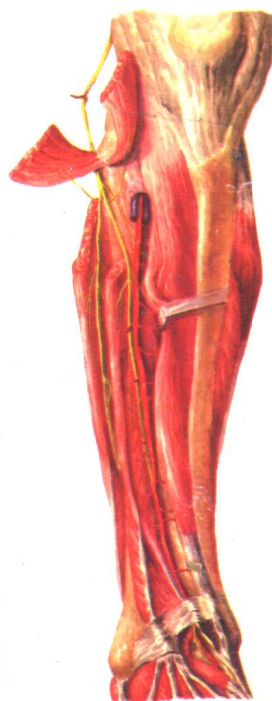

湖北科学技术出版社

A24000

● 徐恩多 徐国成 韩秋生 于洪昭 主编

局部解剖学彩色图谱

吴阶平题



局部解剖学彩色图谱

北京人民卫生出版社

鄂新登字 03 号

主 编	徐恩多	徐国成	韩秋生	于洪昭
常务主编	徐国成			
副 主 编	邹卫东	舒 强	霍 琨	李长有
编 绘	徐国成	韩秋生	邹卫东	舒 强
	霍 琨	李长有	刘铁生	曹志伟
	张 辉	刘来东	刘恩利	荆永显
	李 虹	李会波	刘 丰	段坤昌
	湛 川	胡尚戈	洪 梁	李文海
	刘翠兰	崔 力	金林丛	幸建华
	李 琦	武立克	吕 蕾	芦延彬
	赵棣华	李福荣	张志坚	胡 健
	田 力	隋中立	王长义	薛鹏羽
	王世保	公茂青	谷 峰	张雪峰
标本制作	段坤昌	刘铁生	霍 琨	舒 强
	王 顺			

局部解剖学彩色图谱

© 徐恩多 徐国成 韩秋生 于洪昭 主编

湖北科学技术出版社出版发行

文字六〇三厂印刷

787×1092 毫米 16 开本 13.5 印张 216 插页

1993年11月第1版 1994年10月第2次印刷

ISBN 7-5352-1256-5/R·236

印数:5001—8000 定价98.00元

序

局部解剖学是每个临床医生必须掌握的基本知识,而对手术科室的医生来说,更为重要。不论进行何种手术,从切口部位的选择,逐层分离组织,分辨主要血管、神经的行走,到切除脏器,修复血管,重建管道等等,无不需熟悉手术部位的局部解剖。但要掌握这些基本知识,就必须有一本简明扼要的局部解剖学图谱,让手术者一目了然,一阅全解。在我 55 年的外科临床工作中,经常翻阅局部解剖学图谱,手术前我习惯地重新温习图谱,手术时有时还将图谱摆在手术台旁作指引。我深深感到一本优秀的局部解剖学图谱是临床外科医生永远要请教的老师。

本图谱的编绘者,通过多年的教材建设、教学、科研和外科医疗实践,深深体会到我国应当有一本自己编绘的《局部解剖学图谱》。几年来他们以极大的毅力、充沛的精力,克服了种种困难,终于编绘出了这本《局部解剖学彩色图谱》,填补了国内的这个久久存在的空白。全书 344 幅彩色图,共分八个部分,即:头、颈、胸、腹、盆部和会阴、脊柱、上肢、下肢。这些图谱的绘制主要根据解剖标本的写生,力求反映中国人自己的人体结构特点,仅部分图谱参阅了国内外图谱资料,予以改绘或综合绘制而成。由于进行了绘画技巧上的艺术加工,图谱显得格外清晰。图内注解采用了中英文名词对照,便于阅读。这样一本彩色的、用国人资料绘成的《局部解剖学图谱》,在国内实属首创。

让我以万分喜悦的心情,祝贺这本《局部解剖学彩色图谱》的问世。它是一本很有实用价值的图谱,我热忱地推荐给临床各科室的医生,特别是各手术科室的医生,当然,也推荐给医药院校的师生。

同济医科大学 裘法敏

1993 年·初秋

前 言

局部解剖学是在系统解剖学的基础上认识人体结构的继续,是对人体局部的各种结构综合研究的一门学科,对临床医生特别是对手术科室的医生显得非常重要,也是医学生进入临床时的一门重要必修课。作者多年来在编写国家教材、教学及外科医疗实践中,深深感到我们这样大的国家,迫切需要有一本我国自己的局部解剖学彩色图谱,对提高教学和医疗质量非常重要。为了填补这个空白,我们组成编绘班子,经过几年的努力,编绘成这本《局部解剖学彩色图谱》。

本图谱共分8个部分,即:头、颈、胸、腹、盆会阴、脊柱区及上、下肢,共有彩图344幅,其中多用标本写生绘制而成,力求反映我国人体结构的特点。在编绘过程中,参阅了大量国内、外图谱资料。

本图谱由于是用彩色绘制以及艺术上的加工和创新,使本图谱较线条图或水墨图更为清晰、精美,使读者一目了然,学习方便。图内注解用中、英文名词对照,有利于学习。这本彩色图谱是一本较有实用价值的医学美术新作,属国内首创。

本图谱的编绘,曾蒙著名外科专家吴阶平、裘法祖教授及著名解剖学专家何光麓教授等的大力支持与帮助,同济医科大学陈艳贤教授在图谱付印前进行了最后的审校工作,在此一并表示衷心感谢。同时,感谢湖北科学技术出版社和中国医科大学的各级领导,对本图谱的出版给予极大的关怀与支持。

由于水平有限及时间比较仓卒,错误或不当之处在所难免,敬请读者提供宝贵意见,以利再版,谢谢!

编绘者

1993年7月于中国医科大学

本书所用英文缩写一览表

a. or aa.	=artery or arteries
ant.	=anterior
br. or brr.	=branch or branches
dors.	=dorsal
ext.	=external
gangl.	=ganglion
inf.	=inferior
int.	=internal
lat.	=lateral
lig. or ligg.	=ligament or ligaments
m. or mm.	=muscle or muscles
med.	=medial
n. or nn.	=nerve or nerves
post.	=posterior
proc.	=process
sup.	=superior
superf.	=superficial
transv.	=transverse
v. or vv.	=vein or veins
vert.	=vertebra

这本局部解剖学彩色图谱是严格按照我国人体标本绘制的,有独特的艺术风格,是医学工作者学习参考的规范图谱。

何克麓

1993. 5.

目 录

LIST OF ILLUSTRATIONS

头部	the head		1~25
颈部	the neck		26~40
胸部	the throax		41~65
腹部	the abdomen		66~102
盆部和会阴	the pelvis and perineum		103~119
脊柱和脊髓	the spinal column and spinal cord		120~156
上肢	the upper limbs		157~177
下肢	the lower limbs		178~202



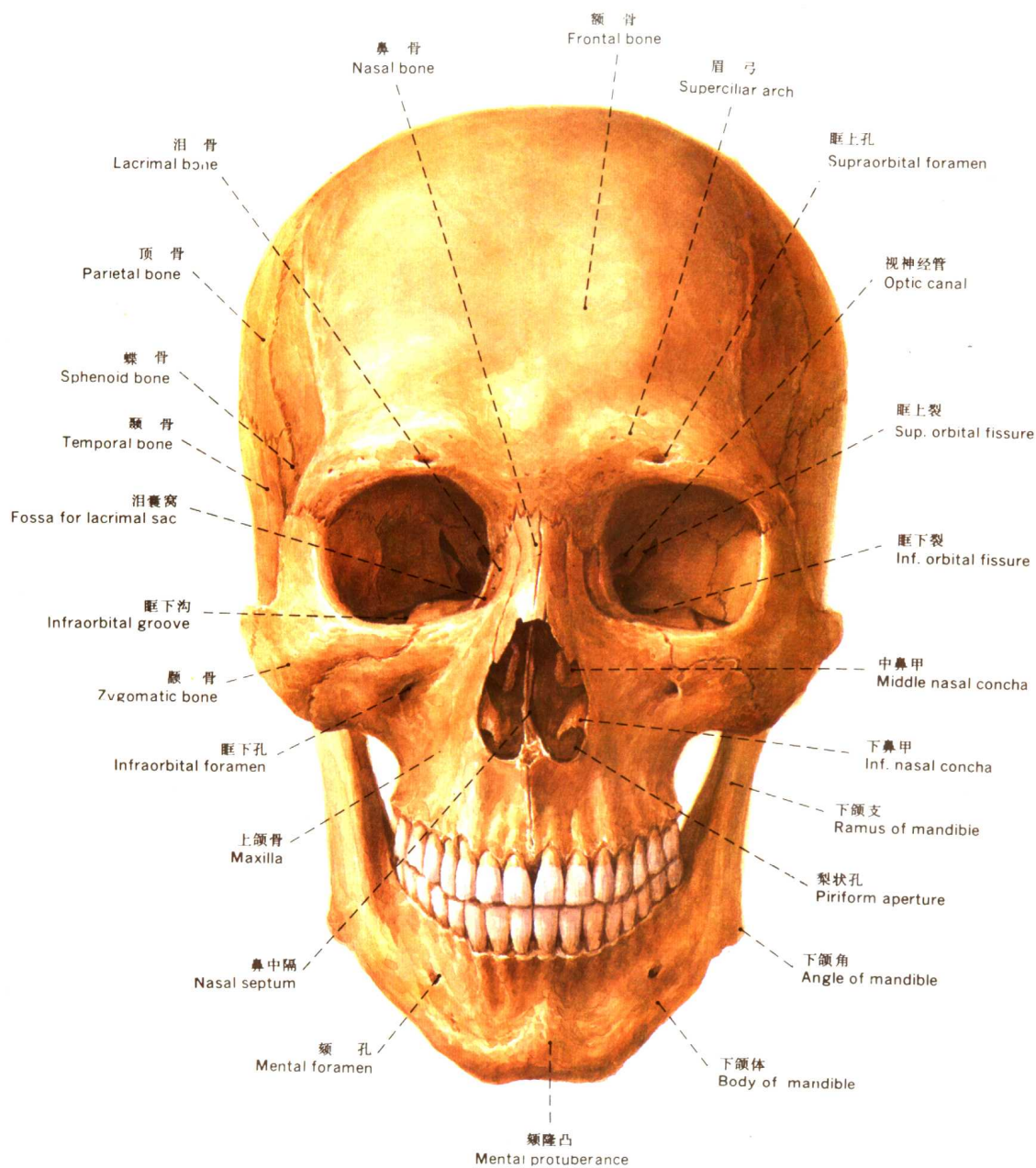

1. 颅 (前面观)
 The skull (anterior view)



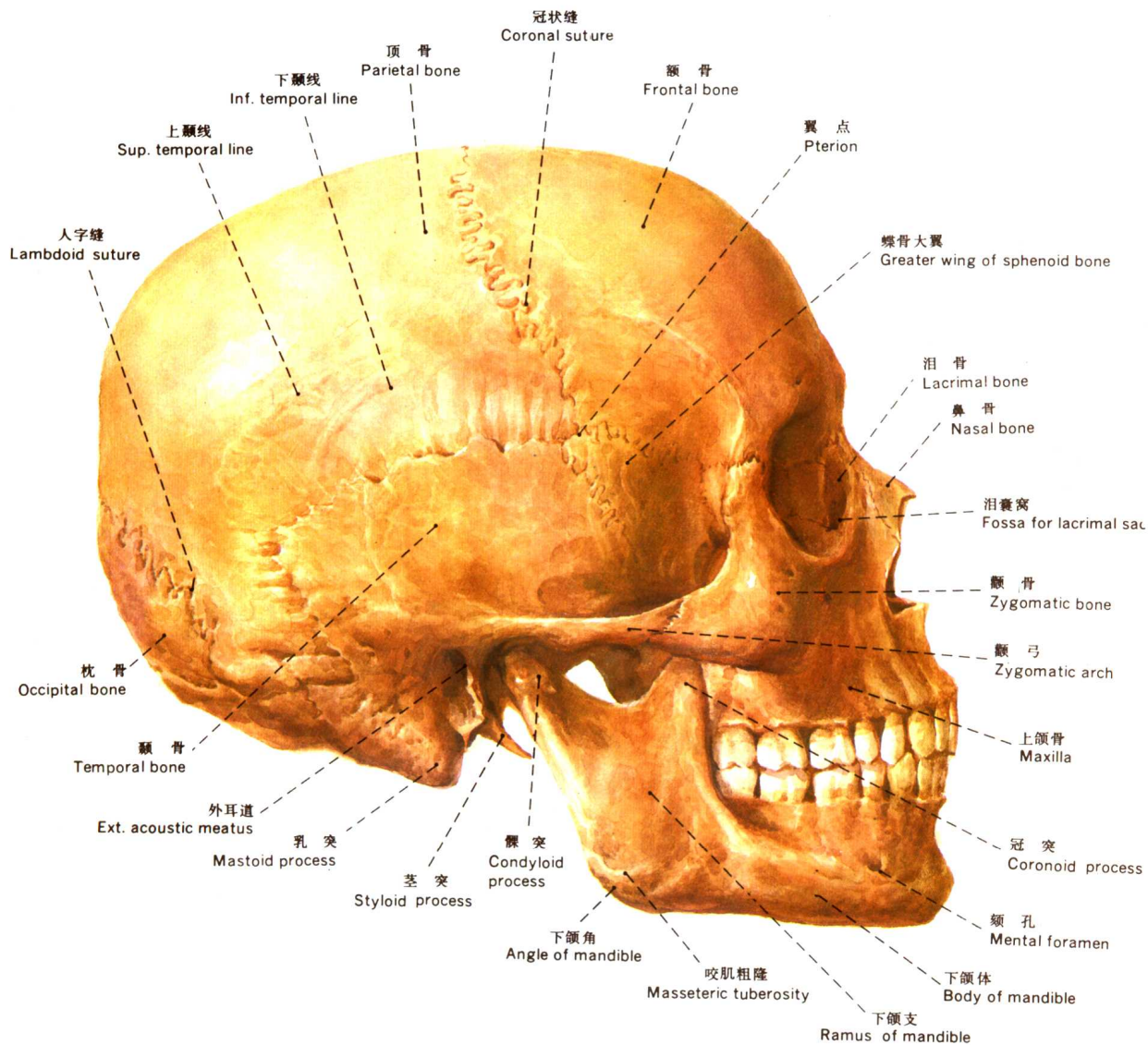

2. 颅 (侧面观)
The skull (lateral view)



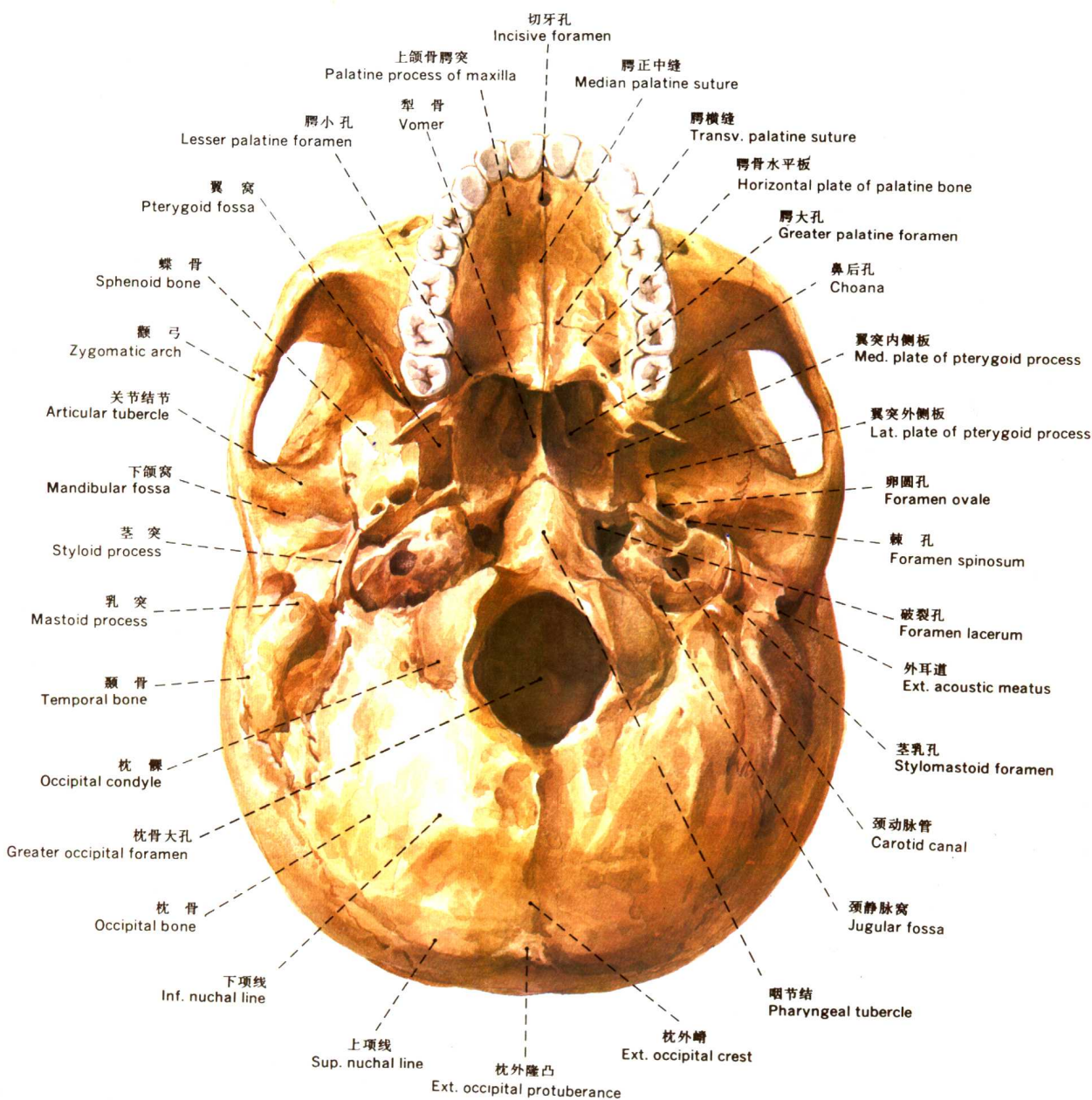

3. 颅底 (外面观)
Base of the skull (external view)



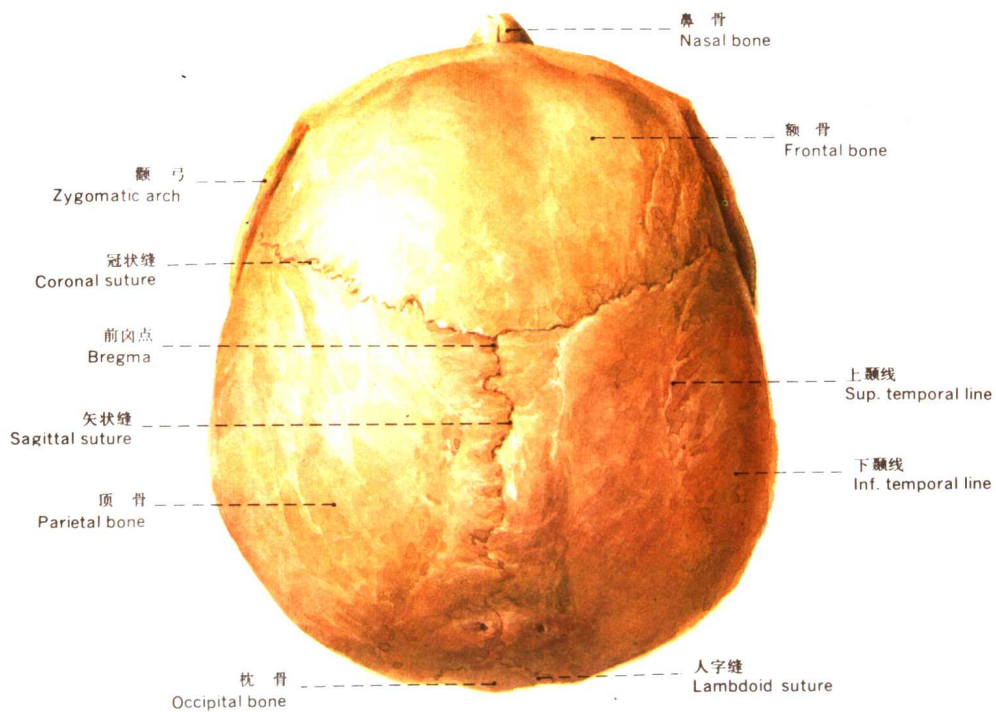

4. 颅 (上面观)
The skull (superior view)



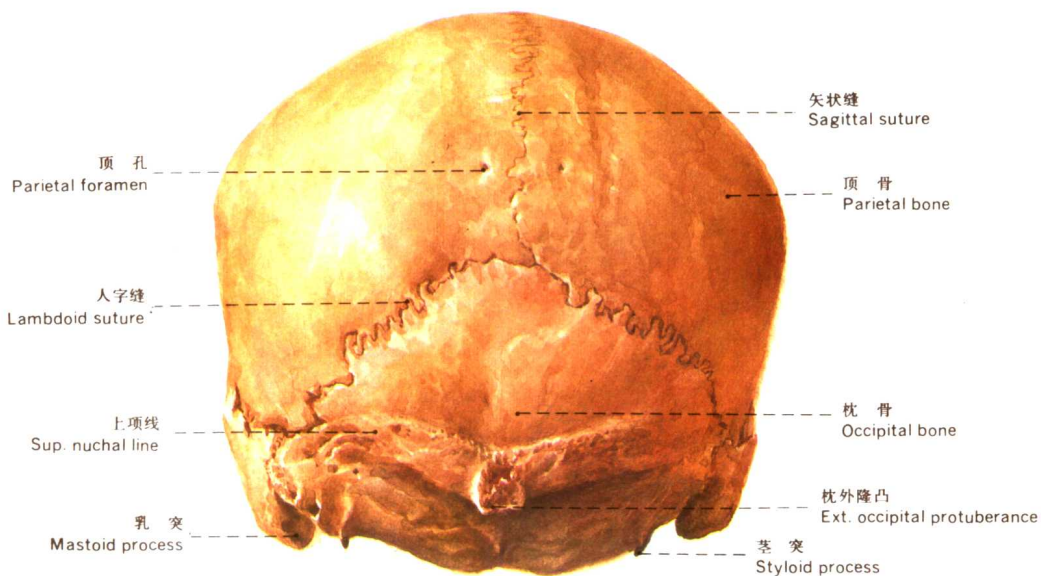

5. 颅 (后面观)
The skull (posterior view)

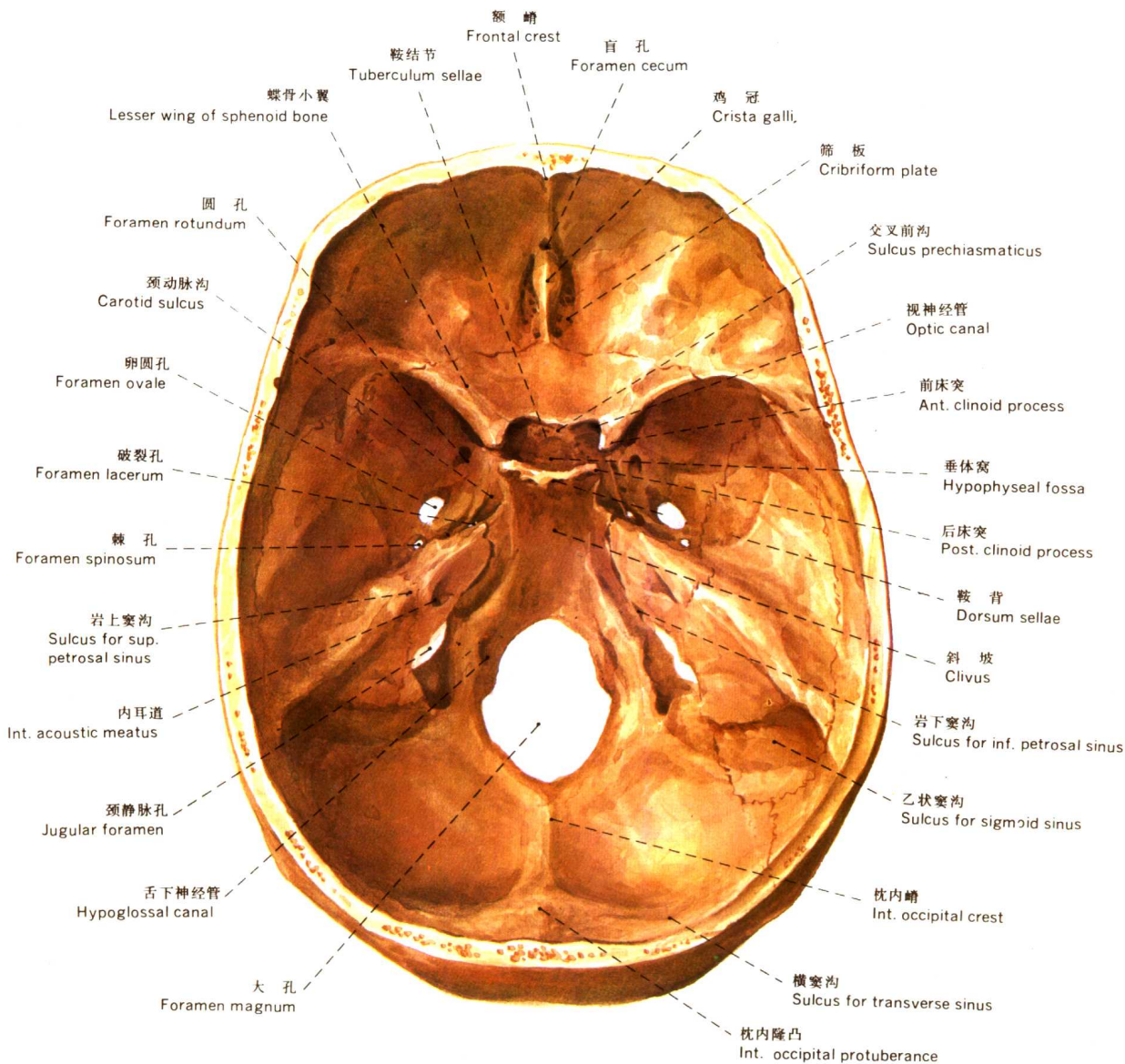

6. 颅底（内面观）
Base of the skull (internal view)



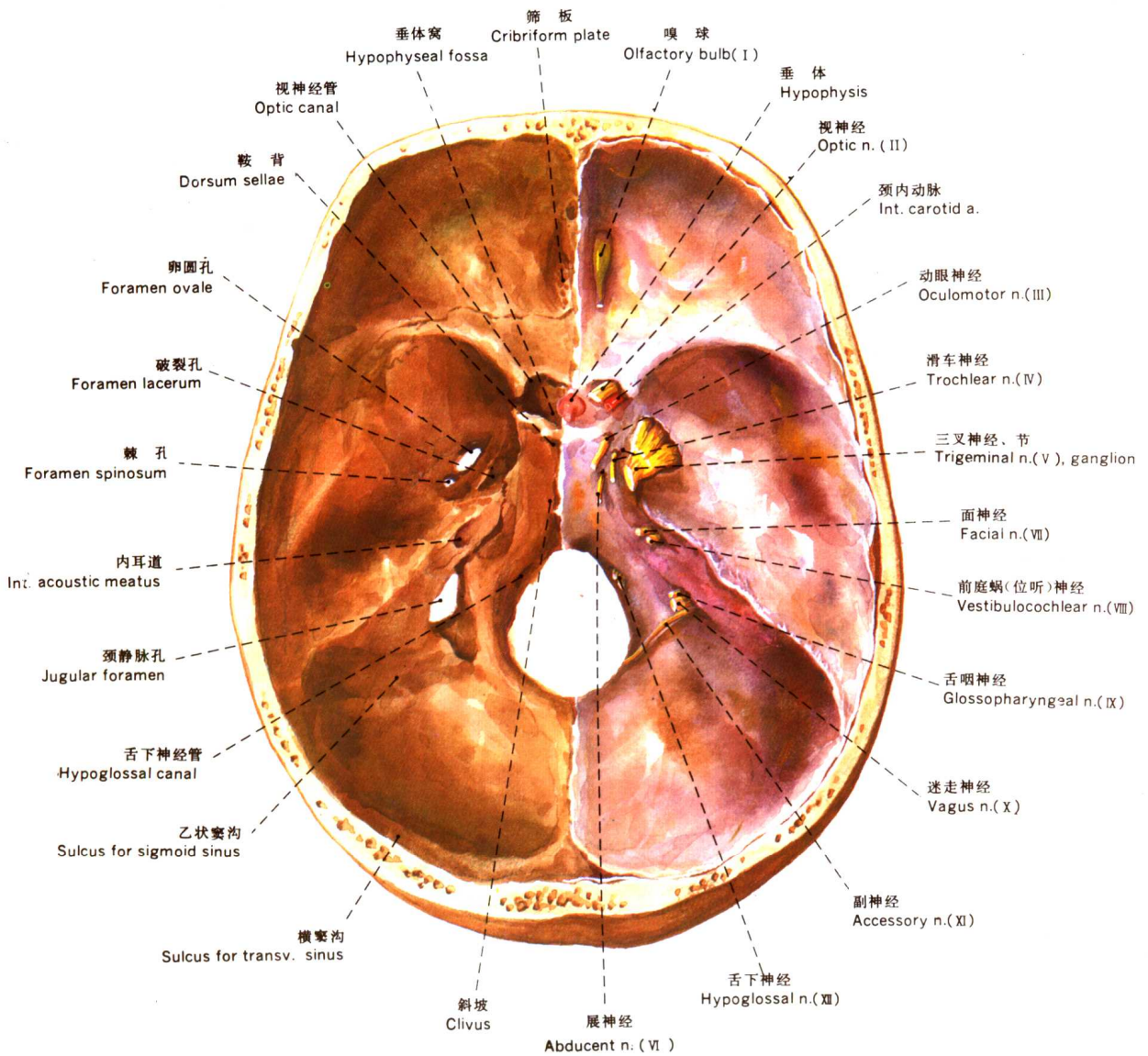

7. 颅底、硬脑膜和脑神经的关系

Relations of the base of the skull, cerebral dura mater and cranial nerves

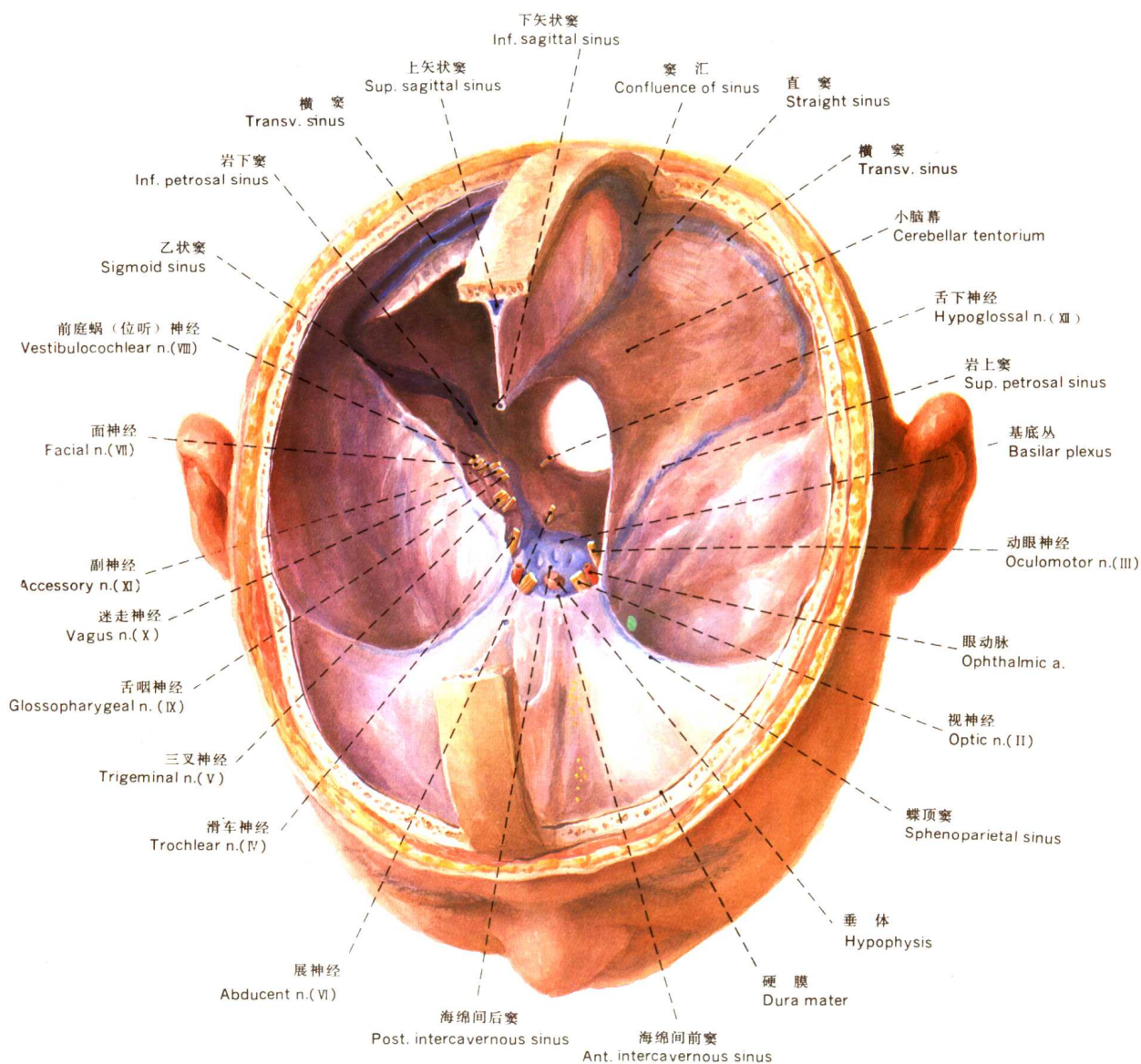

8. 硬脑膜、硬脑膜窦和脑神经

Cerebral dura mater, sinuses of dura mater and cranial nerves.



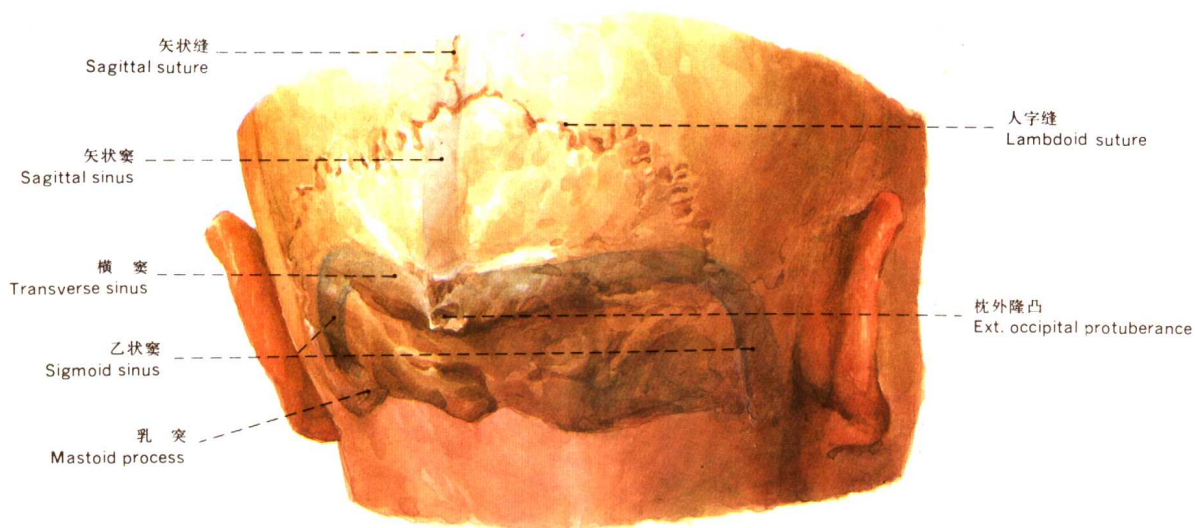

9. 矢状窦、横窦和乙状窦的体表投影
Surface projections of sagittal sinus, transverse sinus and sigmoid sinus



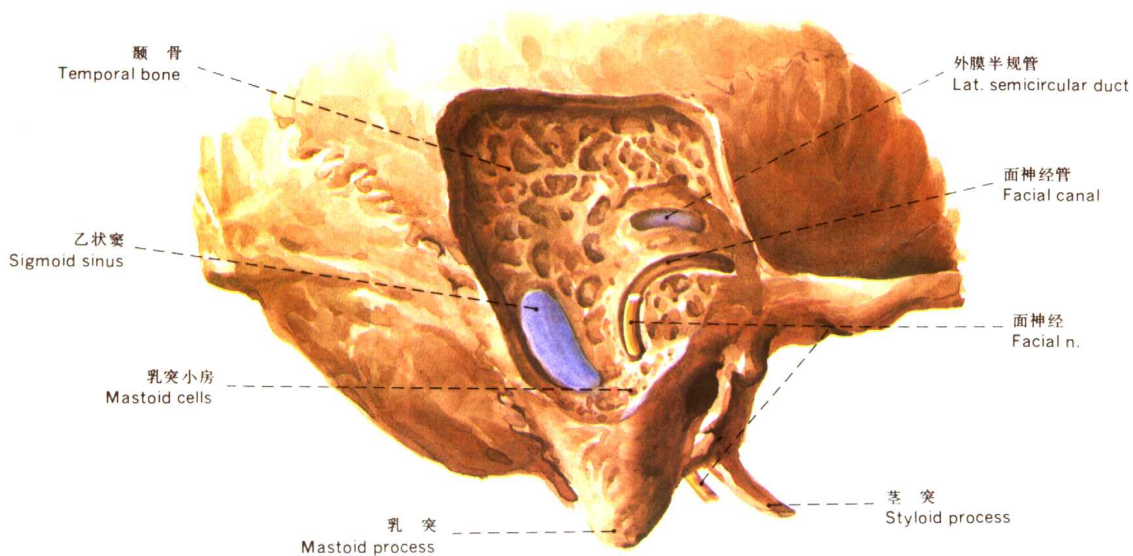

10. 乳突、乙状窦和面神经的关系
Relations of the mastoid process, sigmoid sinus and facial nerve



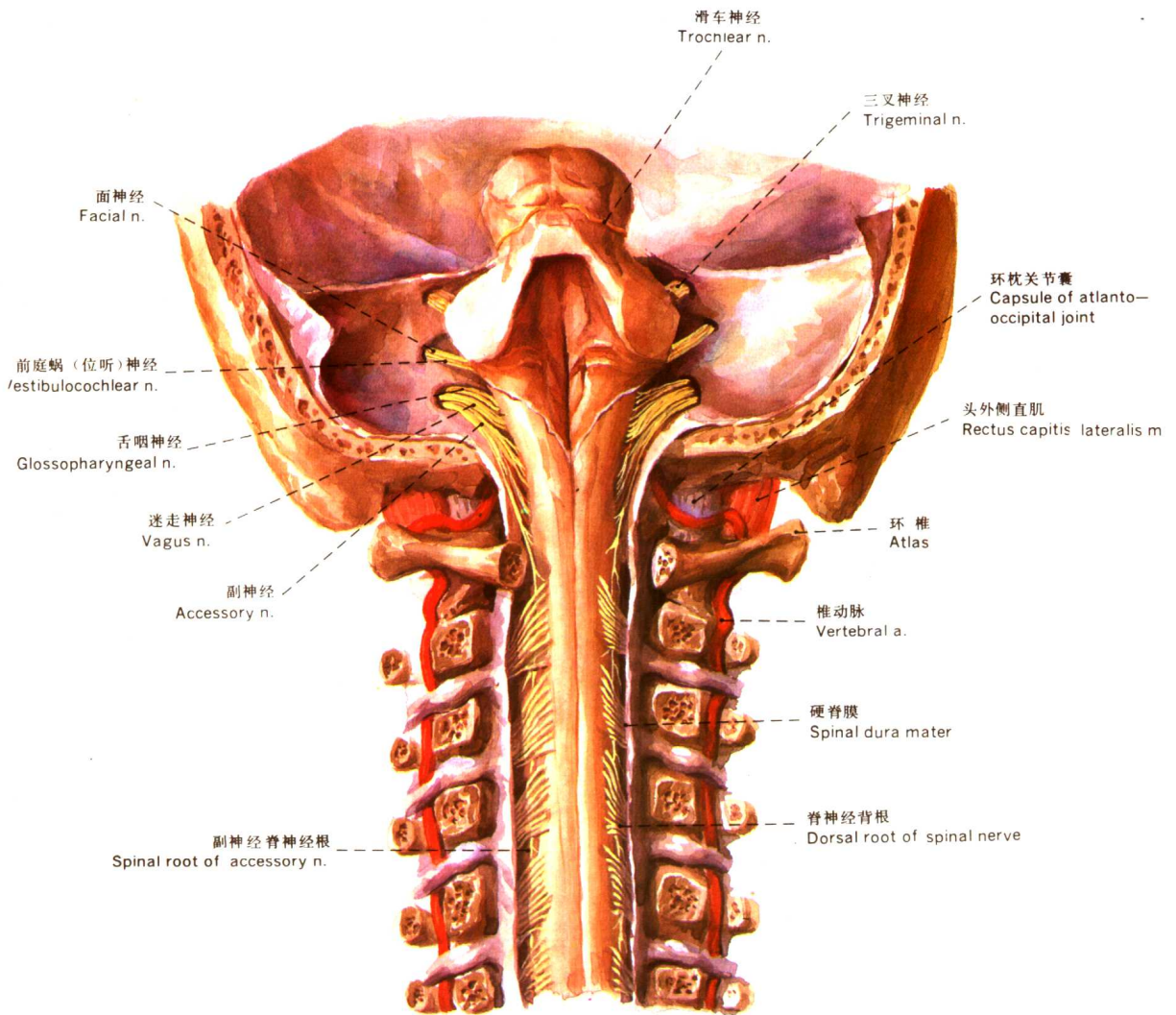

11. 脑干和颈髓 (后面观)
Brain stem and cervical spinal cord (posterior view)