



小儿麻痹后遗症矫治手术

论文集

王智良 编



2.2-5)

新疆科技卫生出版社(K)

96
362.2-53
1
2

小儿麻痹后遗症矫治手术论文集

王 智 良 编

X4978/24



3 0091 9993 0

新疆科技卫生出版社(K)



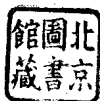

C

350281

责任编辑:邢 刚

封面设计:红 燕

小儿麻痹后遗症矫治手术论文集

王智良 编

新疆科技卫生出版社(K)出版

(乌鲁木齐市延安路4号 邮政编码830001)

新疆新华书店发行 新疆新华印刷厂印刷

787×1092毫米 16开本 8印张 8插图 156千字

1995年8月第1版 1995年8月第1次印刷

印数:1—3 000

ISBN7 5372-1092-6/R·111 定价:12.50元



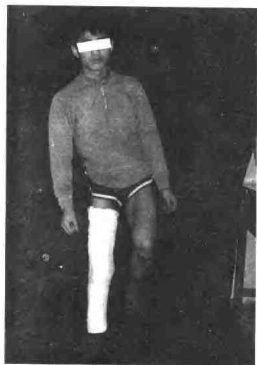

照片1 不帶足長腿石膏固定术后病人负重情况



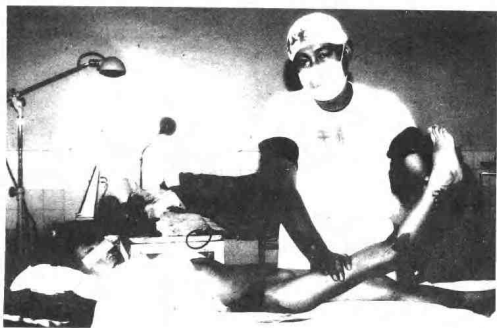

照片2·1 术前膝反屈情况



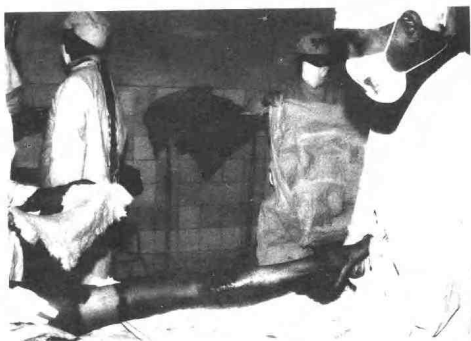

照片 2-2 术后膝反屈消失



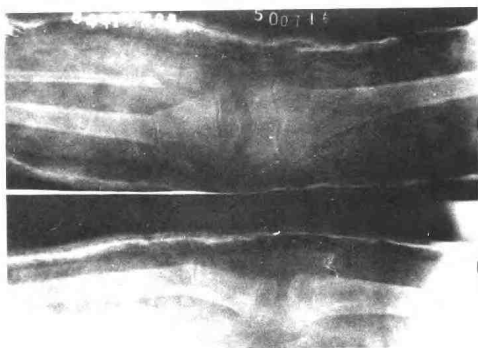

照片 2-3 术后膝骨上端插入骨片情况,纠正了膝反屈



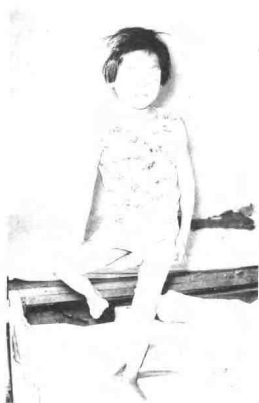

照片 3·1 全前髋关节严重外展外旋情况



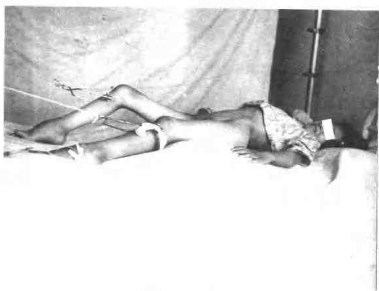

照片 3·2 牵后牵引情况



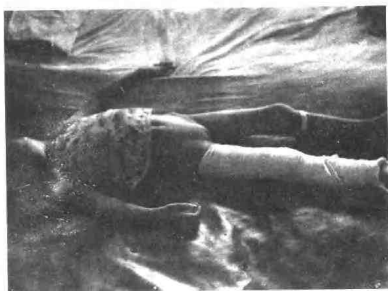

照片2-8 术后石膏固定情况



照片3-1 术后站立情况



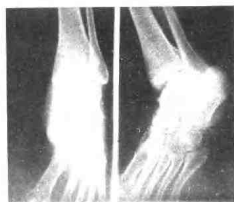

照片1 距下关节外融合术骨痂或活，有增大、增粗表现



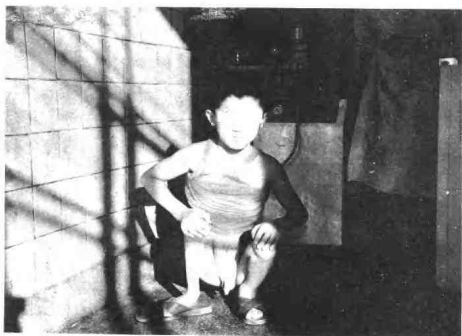

照片 5·1 严重髌膝关节炎屈曲的术前病人行走情况



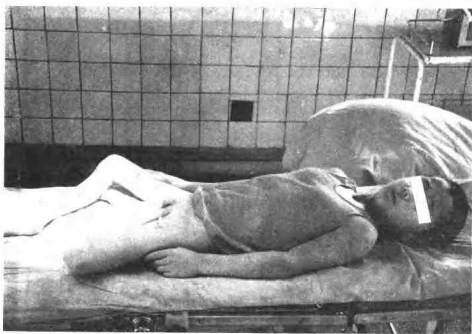

照片 5·2 术前病人平卧情况



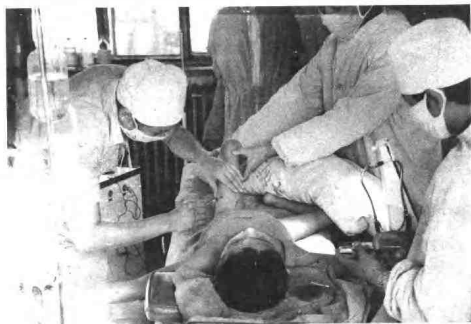

照片 5・3 术前准备情况



照片 5・4 术后站立情况



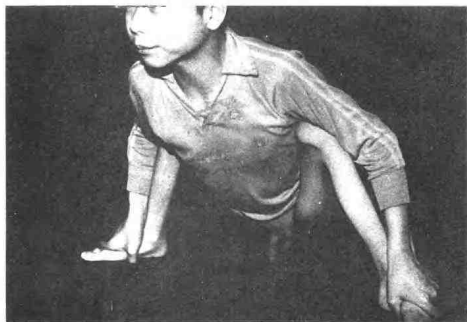

照片 5·1 严重髌股关节炎术后前椅人行走姿势(正位)



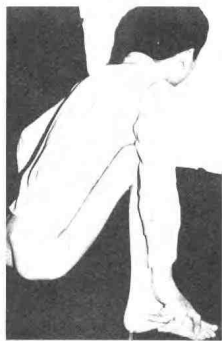

照片 6·2 术前行走姿势(侧位)



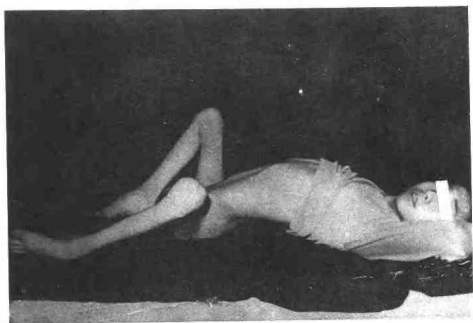

照片 6-3 术前平卧姿势



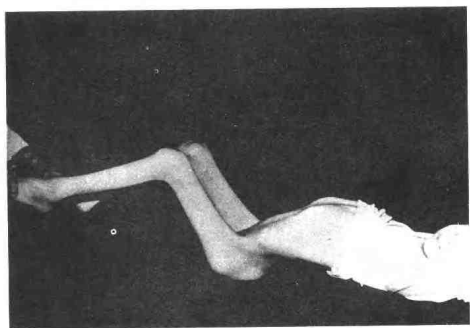

照片 6-4 术前平卧下肢牵引情况



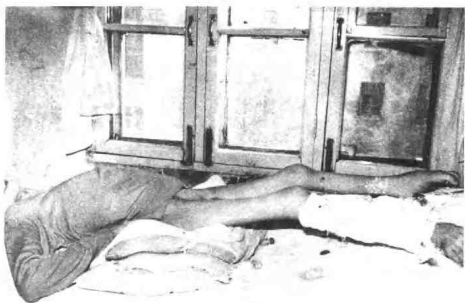

照片 6·5 术后牵引情况



照片 6·6 术后行走情况



照片 7·1 术前病人行走姿态



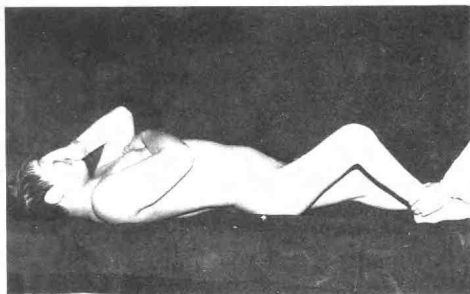

照片 7·2 术前髌膝关节弯曲情况



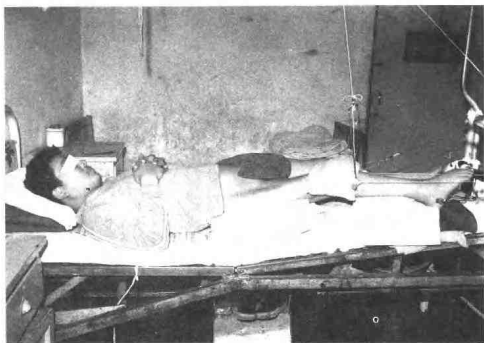

照片 7・3 术后牵引情况



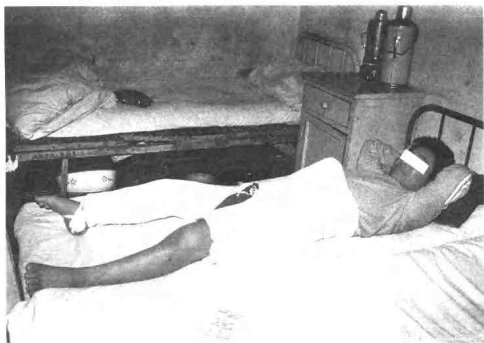

照片 7・4 术后髋膝关节伸直牵引固定情况



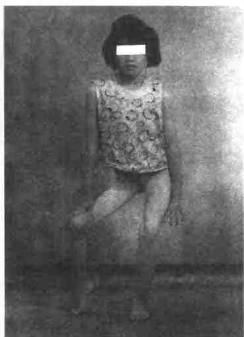

照片 8·1 术前病人站立姿态



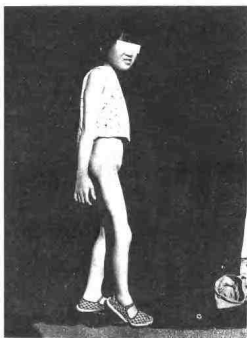

照片 8·2 术后站立姿态(未做距骨牵引)



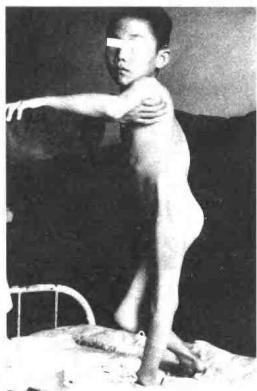

照片 9·1 术前病人不能站立



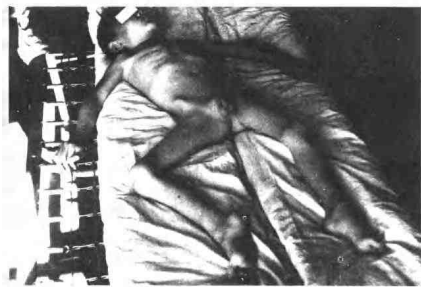

照片 9·2 术前半卧姿式



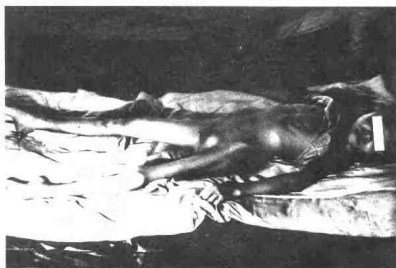

照片 9·3 术后牵引情况



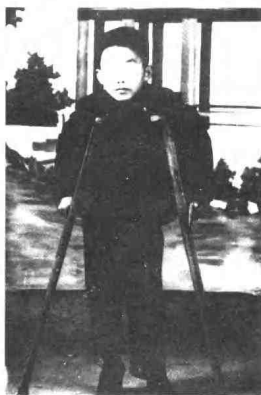

照片 9·1 术后病人能扶拐行走