

苏23
844

婦嬰新說

阮德明



序

去歲余來上海著西醫略論補全體新論
未備偶及割鋸之法或曰江南人柔弱奏刀
之技非可輕試余謂法因病立有是病則用
是法今有人焉骨節折斷皮肉皆壞不割去
已壞之骨肉不綁紮已斷之脉管其能生存
乎江南人雖柔弱其能舍是法不用乎故謂
西國醫法不可行於中土非確論也況書中
論刀法者十僅一二論方藥者十之七八惟
詳於外證略於內證余更檢閱中土內科諸



書大抵游移鮮據不似歐羅巴人所述確鑿
精詳因更譯述療治內證之法以語華人日
鮮暇晷未遑卒業先要論婦人經產及嬰兒
病證合爲一編名曰婦嬰新說理眞語淺圖
說方藥具脩西醫接生遇難產之證間用各
種器械恐中土一時未習姑置不錄倘華人
欲講明產孕之理及養育嬰兒之法則是書
不無小補云是爲序

咸豐八年歲次戊午仲夏月

合信氏識於仁濟醫館

婦人骨盤

骨盤圖



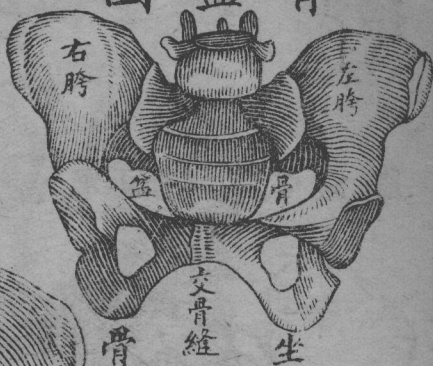

骨盤口徑圖



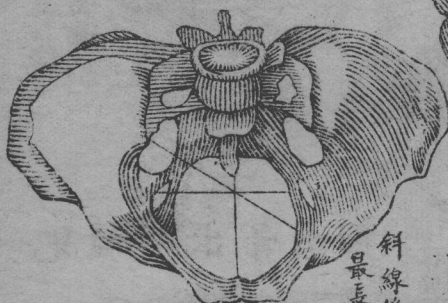

直線係
下口最
長之徑

斜線係上口
最長之徑

骨盤歪斜圖



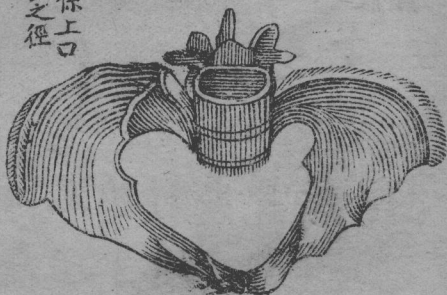

婦人骨盤
似此者產
子必難

骨盤部位圖

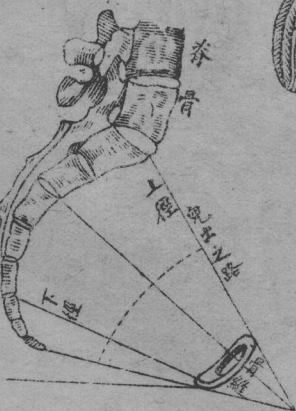

尾骶骨
此三四種
能展展



北京中醫藥大學圖書館藏

圖盤骨出斜頭兒



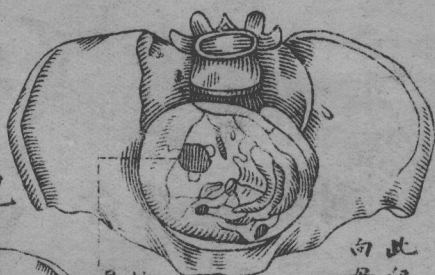

此兒腹
向母腹

枕骨

圖盤骨出斜頭兒



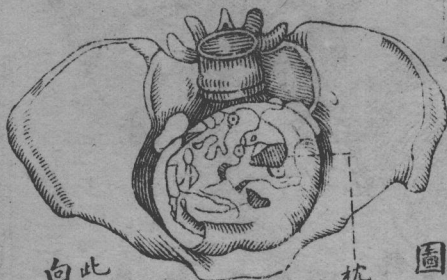

此兒腹
向母腹

枕骨

圖盤骨出斜頭兒



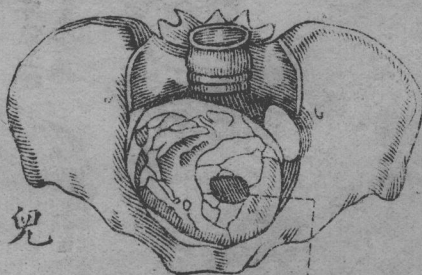

枕骨

圖盤骨出斜頭兒



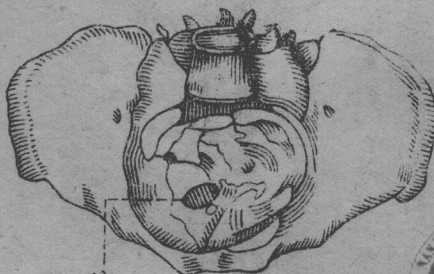

此兒背向母腹

枕骨

此兒背向母腹

南京中医药大学图书馆版权所有

子宮內外全圖

子管
之尾
未嘗
把罩
子核

子管
之尾
把罩
子核



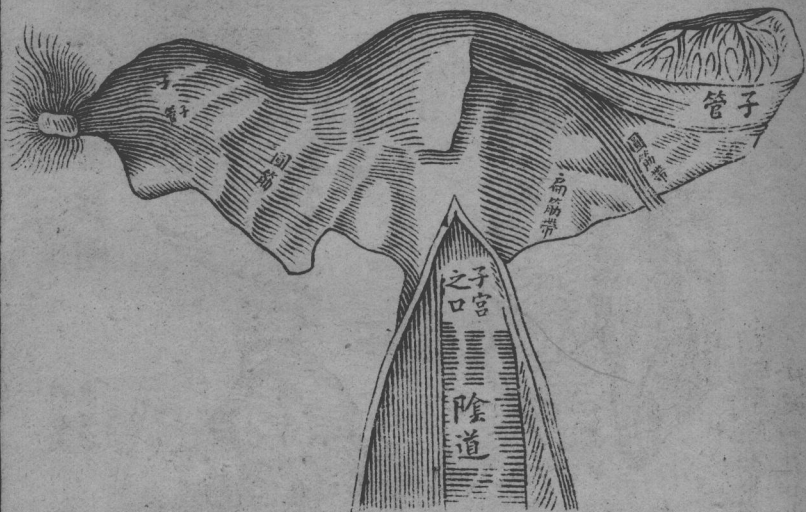

子宮部位圖

子宮圖

底



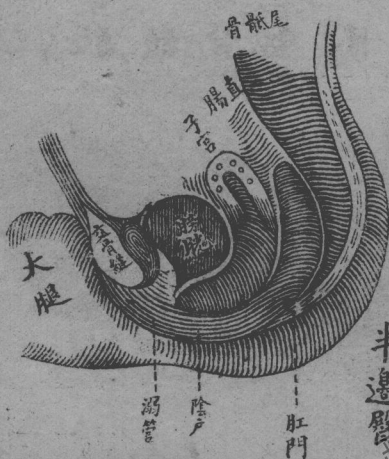

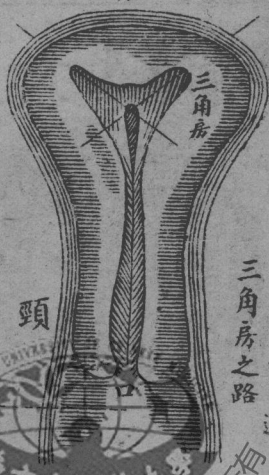

半邊盤

黑線係子管通
三角房之路

北京中醫藥大學圖書館藏

三月胞衣圖



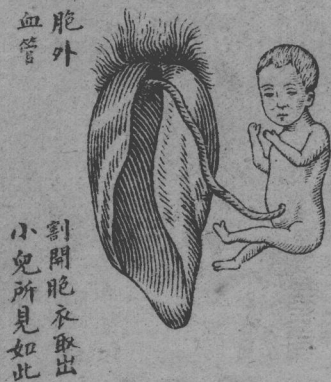

胸殼骨盤彎轉圖



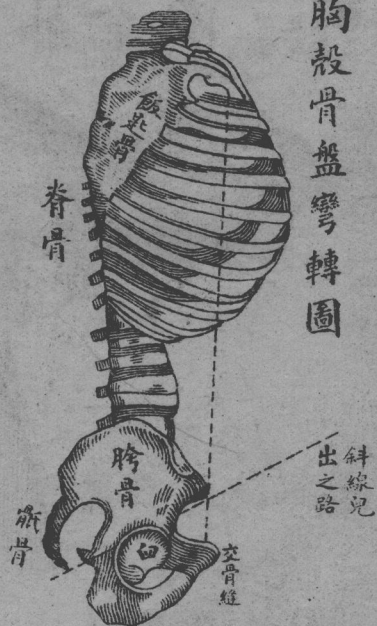

二月胞衣圖



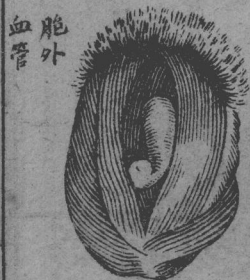

獸類骨盤圖



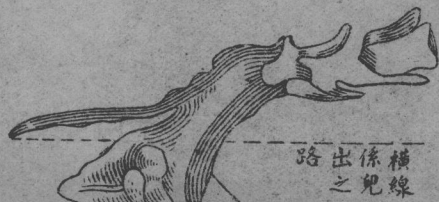

剖腹見子宮圖



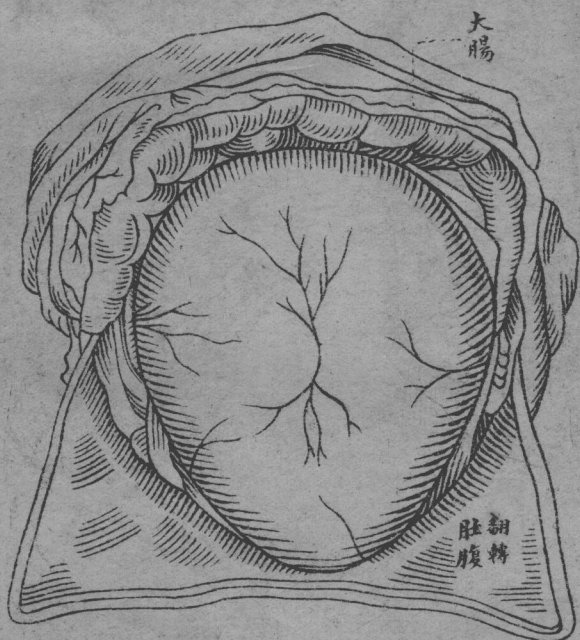

懷孕足月剖腹所見如此

圖腹母在兒

此是胎孕之正



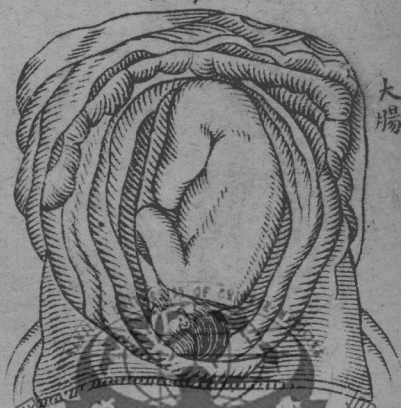

圖胎盤

割開翻轉所見如此



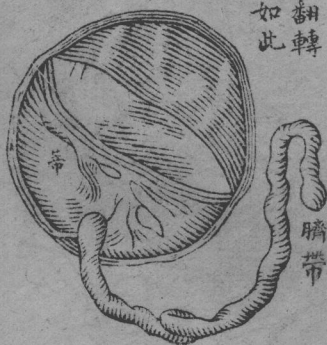

北京中醫藥大學圖書館藏

兒面先出圖

此是已
抵產門



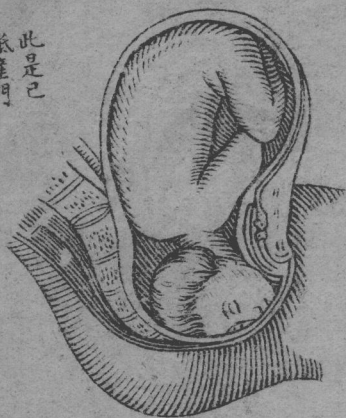

兒頭先出圖

此是足月
胎孕之常



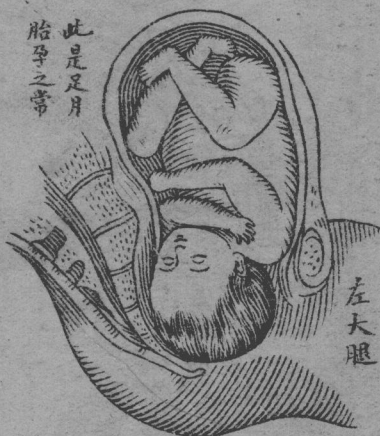

左大腿

兒臀先出圖

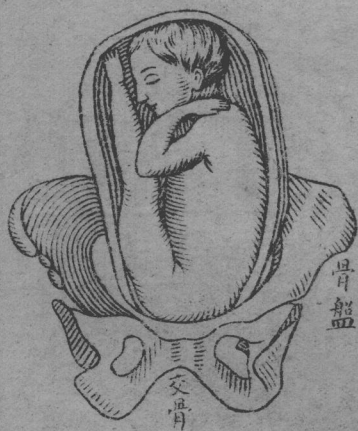

骨盤血

交骨

兒面先出圖

此是初抵
骨盤上口



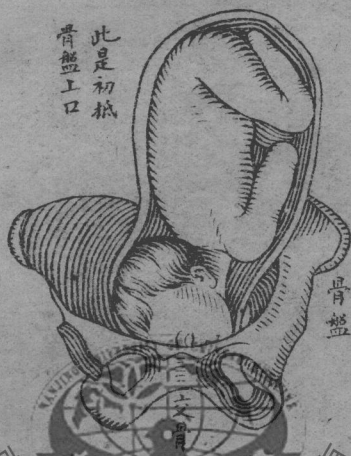

骨盤血

兒手先出圖



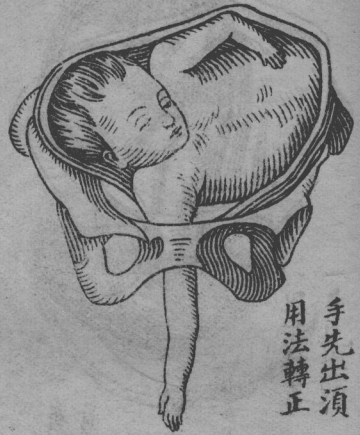

手先出須
用法轉正



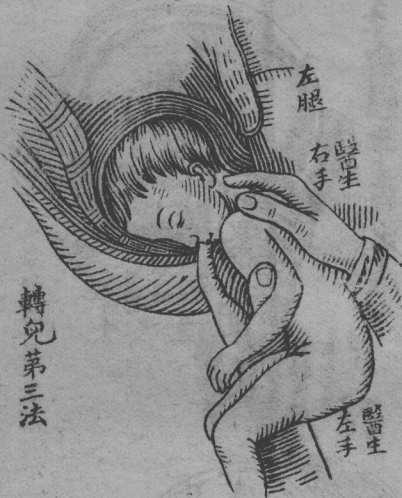

左腿

醫生
右手

醫生
左手

轉兒第三法

助令兒頭易出圖 轉兒腳先出式

入手轉兒式



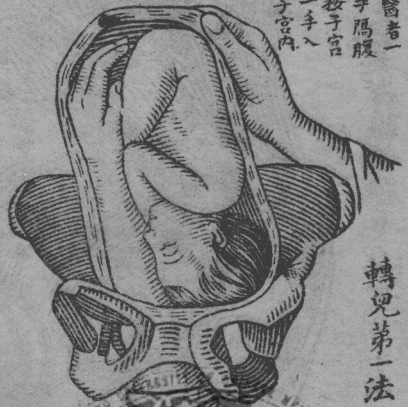

醫者一
手隔腹
按子宮
一手入
子宮內

轉兒第一法



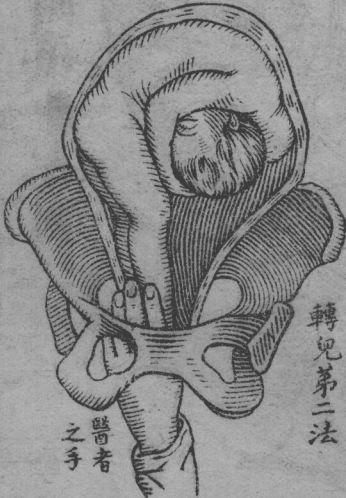

轉兒第二法

醫者
之手

圖出先脚兒

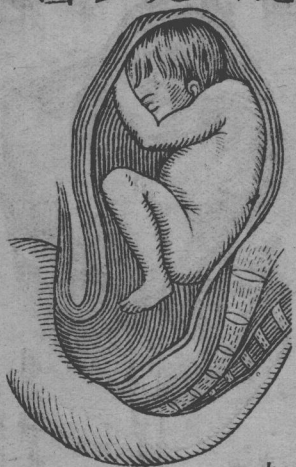

手脚臍帶齊出圖



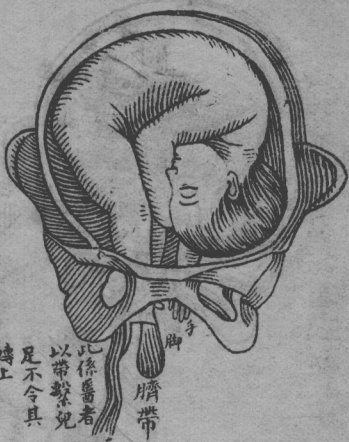

此係番者
以帶繫兒
足不令其
轉上

臨產側視子宮圖



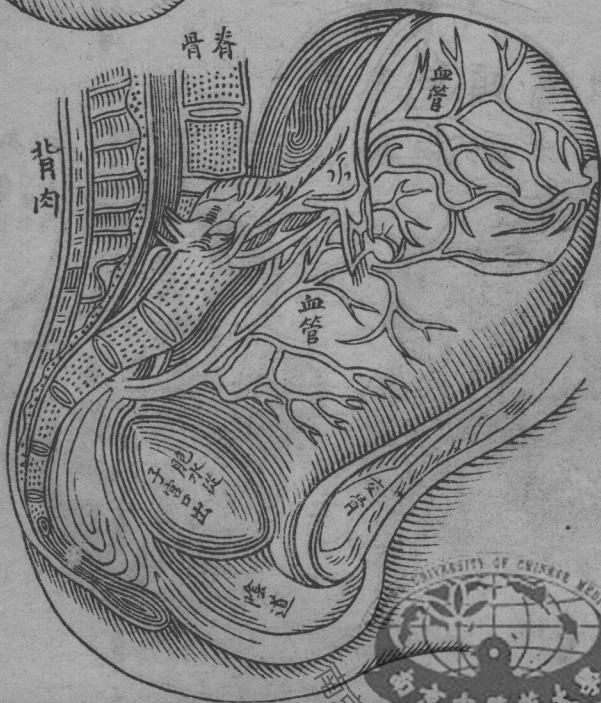

此是胞水將破時所見

兒頭正出圖

此兒背向母
腹生產之正

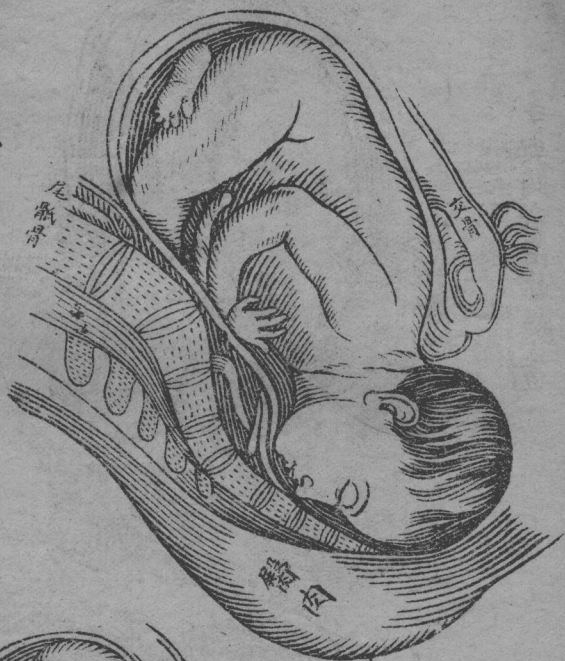

兒頭已出圖

背向母腹兒
頭已出陰戶



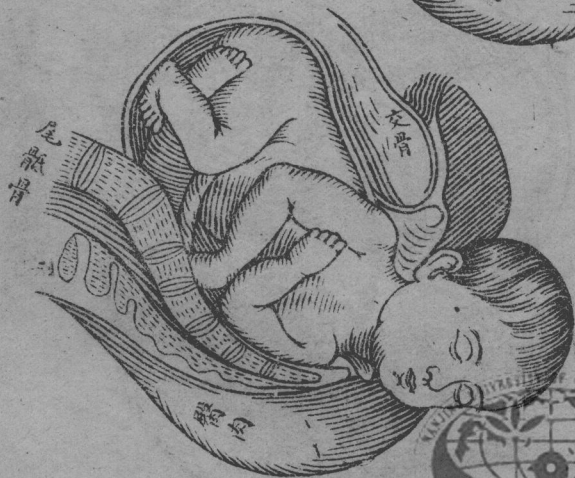

舉手過頭產出圖



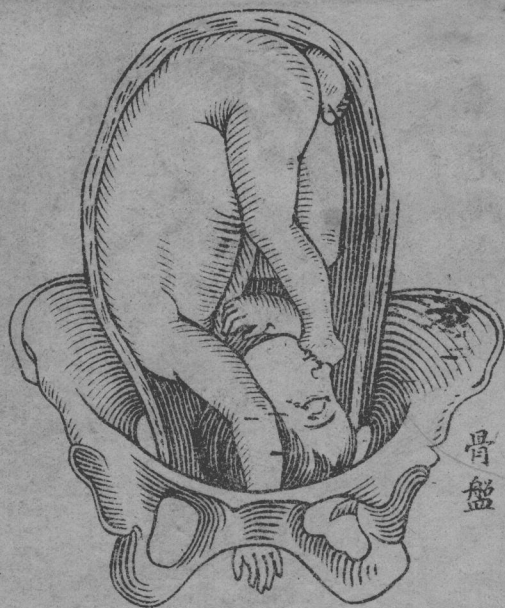

骨盤

手與頭齊出非橫生也

兒面先出圖



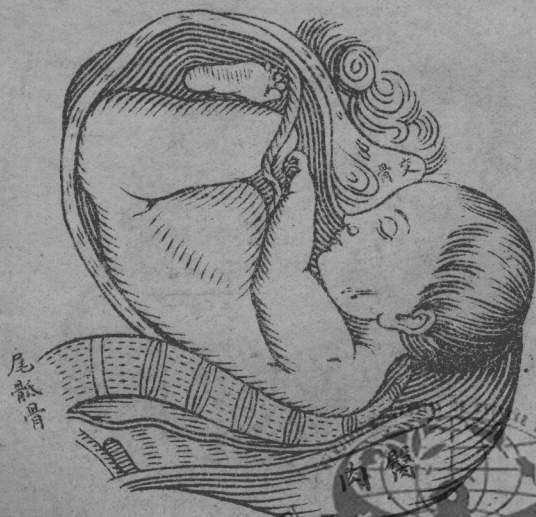

尾骶骨

此兒腹向母腹

兒脚臍帶先出圖



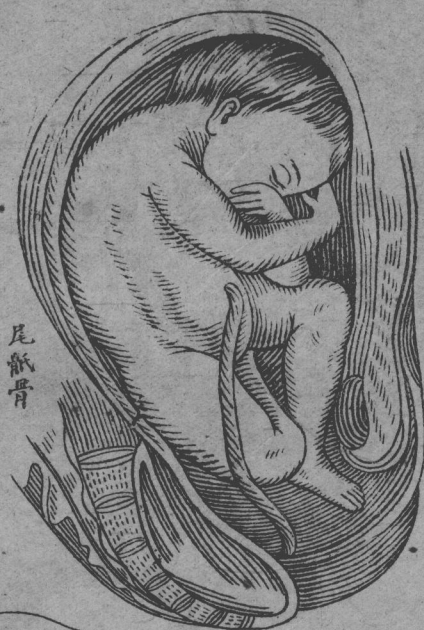

尾骶骨

兒臀先出圖



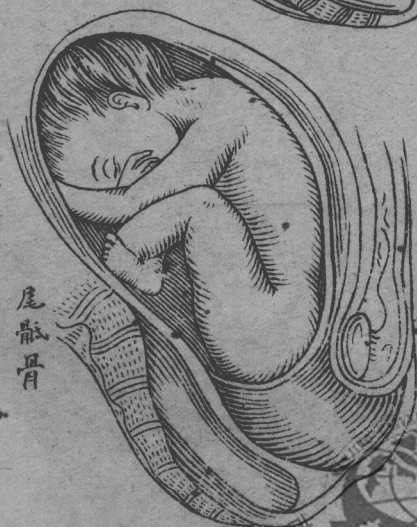

尾骶骨



北京中医药大学图书馆藏

胎盤攔阻圖

此胎盤粘著子宮之口
子宮開時必有多血



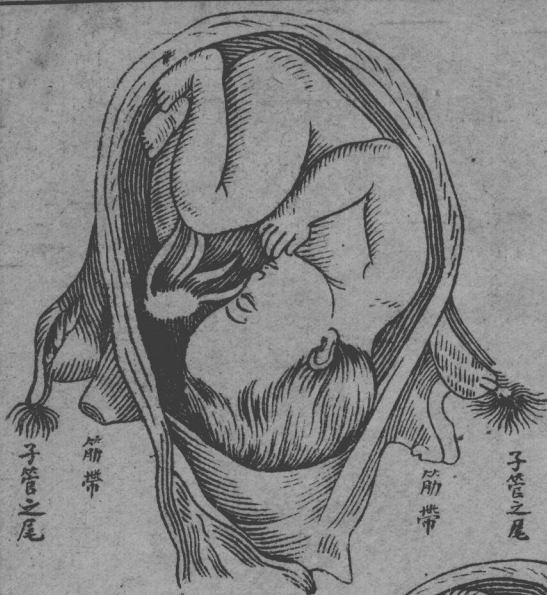

臍帶先出圖



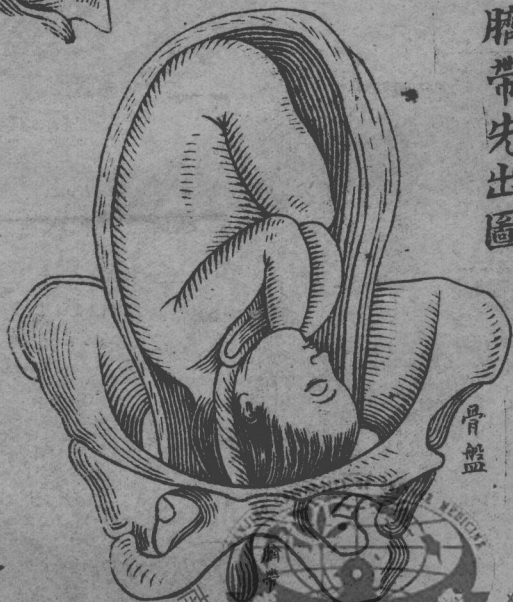

孖胎圖



孖生胎盤圖



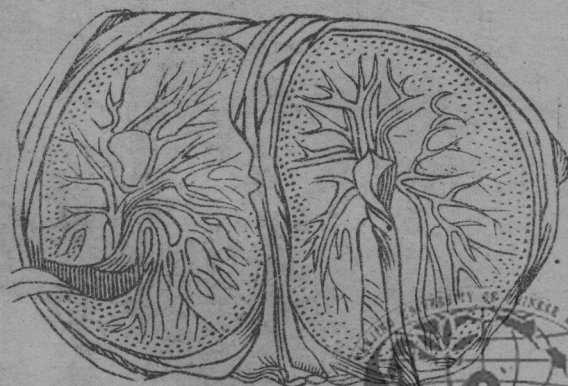

嬰兒脈管臍帶圖



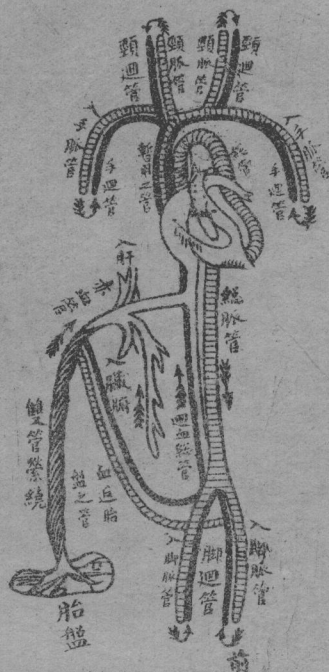

血行如箭向

嬰兒顙門圖

