# 膀胱镜检查图谱



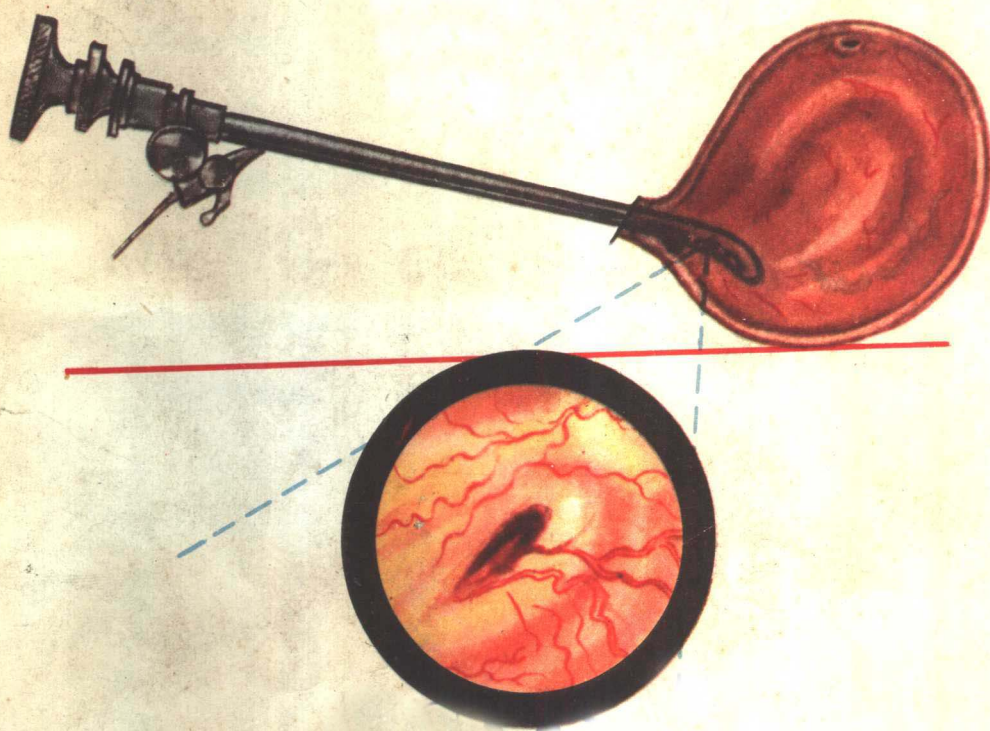

南京铁道医学院外科教研组

编辑出版：南京铁道医学院  
通讯地址：南京丁家桥路87号  
电 话：市电 34508 路电 2626  
印 刷：南京铁道医学院印刷厂  
出版日期：1978年2月

• 内部资料 •

1820.502

# 前 言

在英明领袖华主席和党中央的领导下，一举粉碎了“四人帮”篡党夺权的阴谋，在抓纲治国的战略决策指引下，全国形势一派大好，我院受上级指示，举办膀胱镜训练班，本图谱是在院党委领导下，做为训练班的教材而编写的，目的在于供给初学泌尿外科的专科医师，实习医师在日常工作中参考之用。

全书共分七章，主要介绍：膀胱镜之种类，具体操作方法，以及正常膀胱和各种常见病变的膀胱镜所见之图象。

由于我们的马列主义、毛泽东思想和业务水平均不高，加上编写和付印时间仓促，书中不妥之处，希望同志们批评指正。

周 性 明

一九七八年二月

# 第一章 正常膀胱

## 第一章第一节 正常膀胱之膀胱镜图谱

图 1

图 2

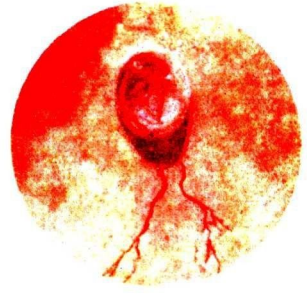

图 3



图 4

图 5

## 第一章第二节 正常变异之膀胱镜图谱



图 6

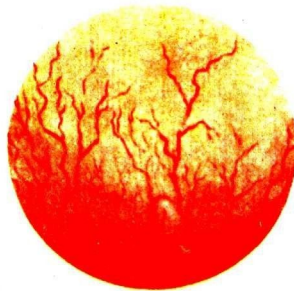

图 7

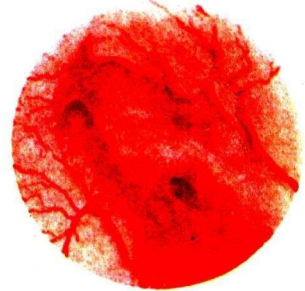

图 8

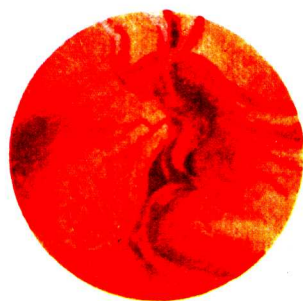

图 9

图 10

图 11

图 12

### 第一章第三节 膀胱以外疾病引起正常膀胱改形之膀胱镜图谱

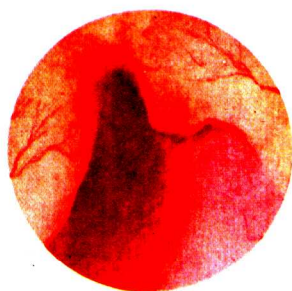

图 13

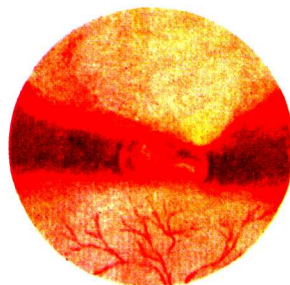

图 14

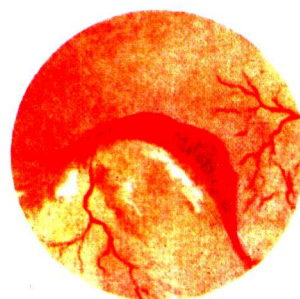

图 15

## 第二章 膀胱粘膜的炎性改变

### 第二章第一节 膀胱粘膜炎性改变之膀胱镜图谱

图 16

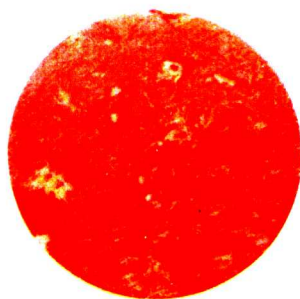

图 17

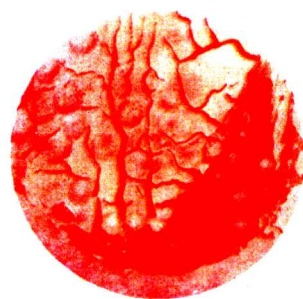

图 18

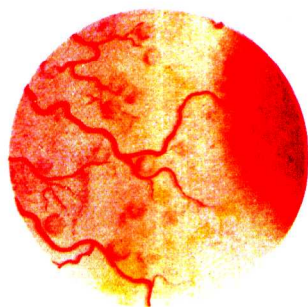

图 19

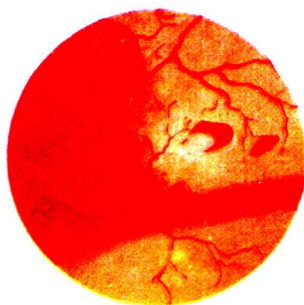

图 20

图 21

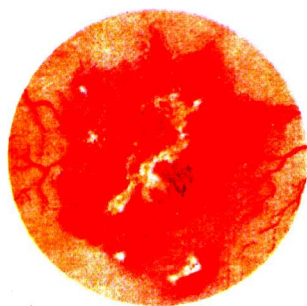

图 22

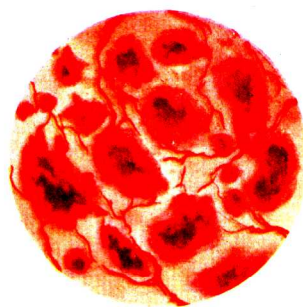

图 23

## 第二章第二节 膀胱结核之膀胱镜图谱

图 24

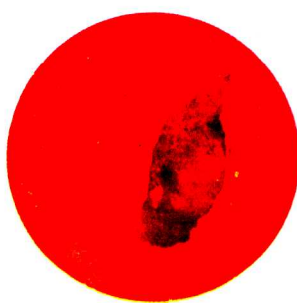

图 25

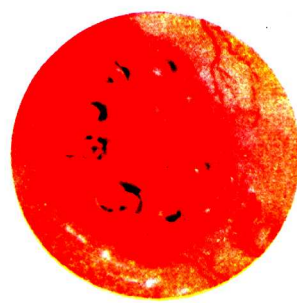

图 26



图 27



图 28



图 29



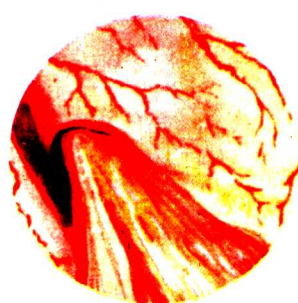

图 30

### 第二章第三节 坏死脱落性膀胱炎之膀胱镜图谱

图 31



图 32

### 第二章第四节 放射性膀胱炎之膀胱镜图谱



图 33



图 34

## 第三章 前列腺肥大和肉柱状膀胱

### 第三章第一节 前列腺肥大症之膀胱镜图谱

图 35



图 36

图 37

### 第三章第二节 前列腺肥大并发肉柱状膀胱之膀胱镜图谱



图 38



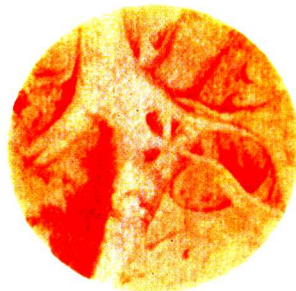

图 39



图 40



图 41

### 第三章第三节 神经病原性膀胱之膀胱镜图谱



图 42



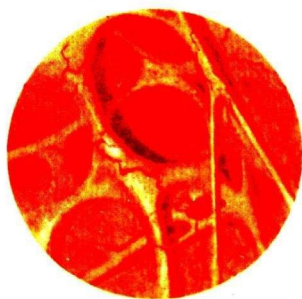

图 43



图 44

## 第四章 膀胱结石和膀胱异物

### 第四章第一节 膀胱结石之膀胱镜图谱

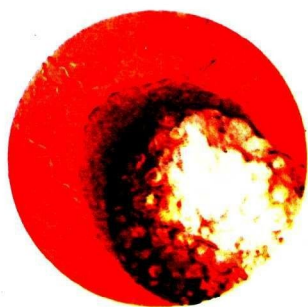

图 45

图 46

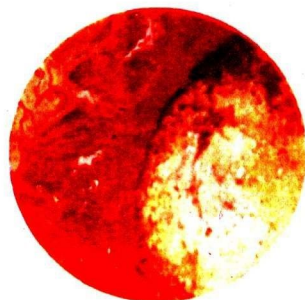

图 47

图 48

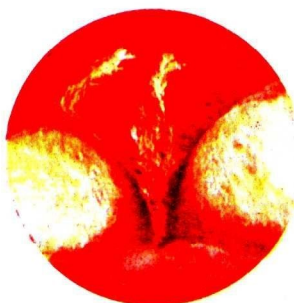

图 49



图 50

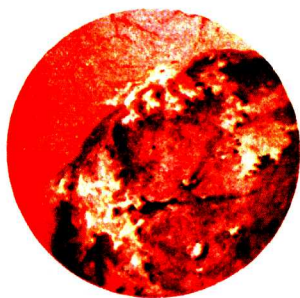

图 51

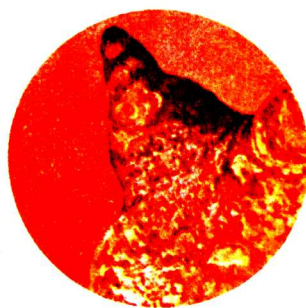

图 52

#### 第四章第二节 输尿管结石之膀胱镜图谱



图 53

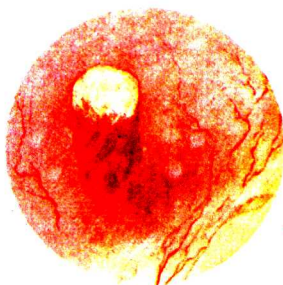

图 54

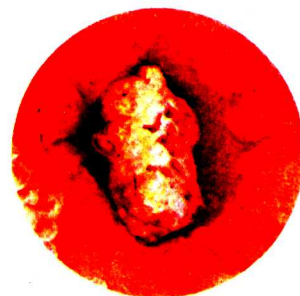

图 55

#### 第四章第三节 膀胱异物之膀胱镜图谱

图 56



图 57

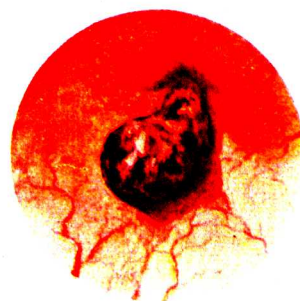

图 58

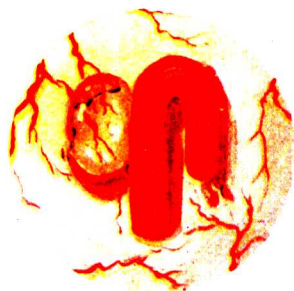

图 59

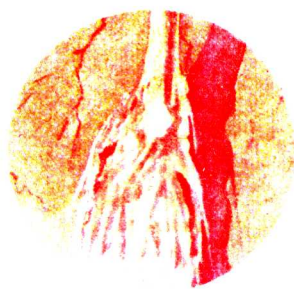

图 60

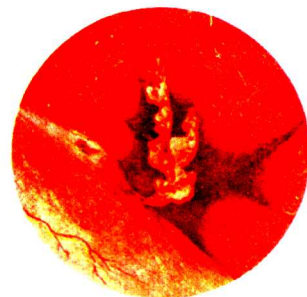

图 61

## 第五章 膀胱肿瘤及其膀胱内之电灼治疗

### 第五章第一节 膀胱良性肿瘤之膀胱镜图谱

图 62

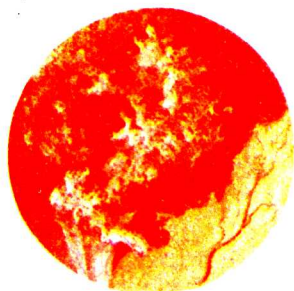

图 63

图 64

图 65



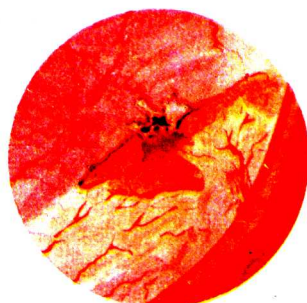

图 66



图 67



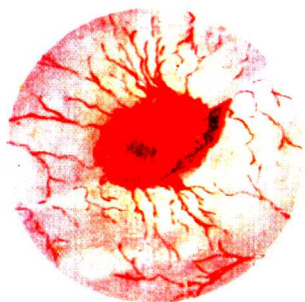

图 68

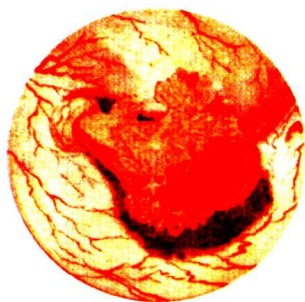

图 69

图 70

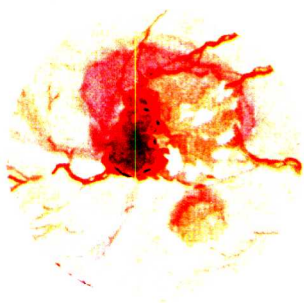

图 71

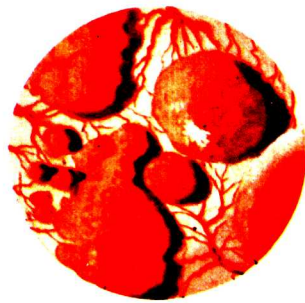

图 72

## 第五章第二节 膀胱乳头状瘤及其膀胱镜内电灼之膀胱镜图谱

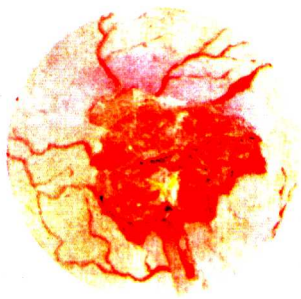

图 73



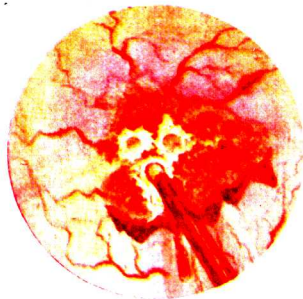

图 74

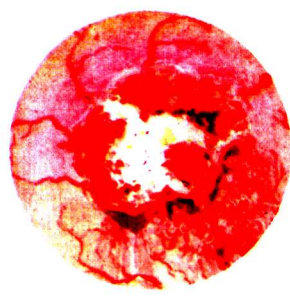

图 75

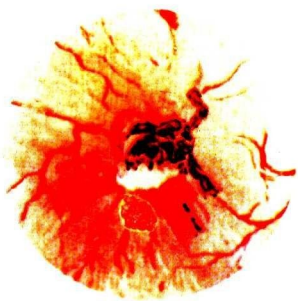

图 76



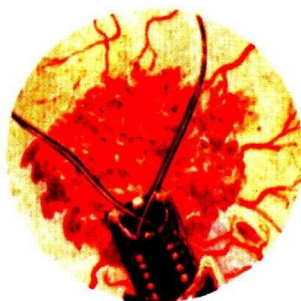

图 77



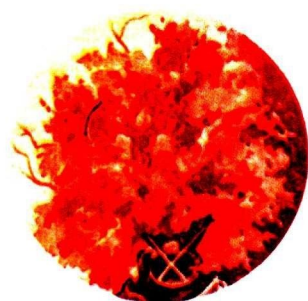

图 78

### 第五章第三节 膀胱大泡性水肿之膀胱镜图谱

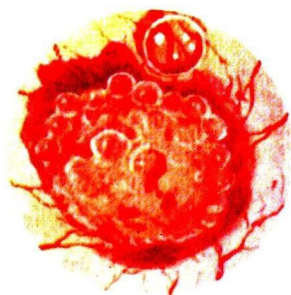

图 79

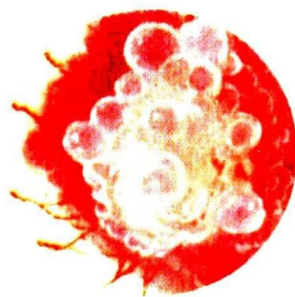

图 80

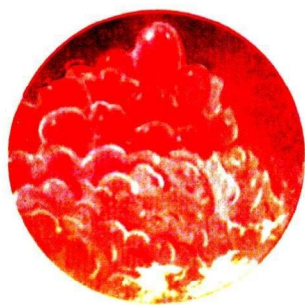

图 81

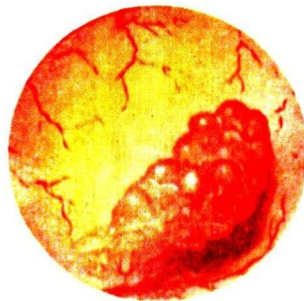

图 82

# 第五章第四节 膀胱恶性肿瘤之膀胱镜图谱



图 83

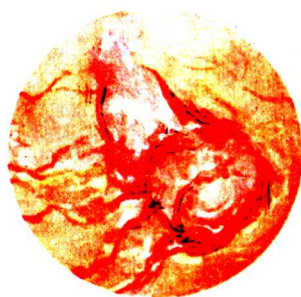

图 84

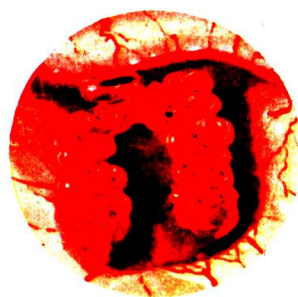

图 85

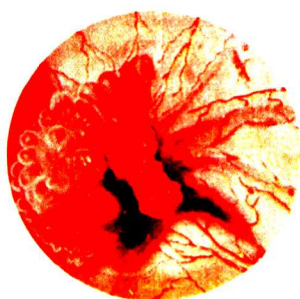

图 86

图 87

图 88



图 89

图 90

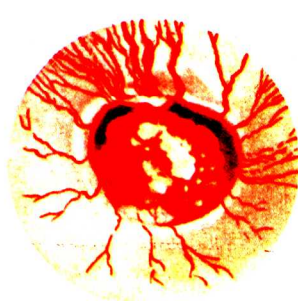

图 91

## 第六章 痿管、瘰室和输尿管囊肿

### 第六章第一节 膀胱痿管和膀胱膨出之膀胱镜图谱

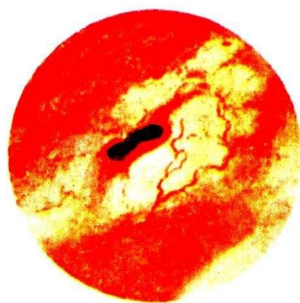

图 92

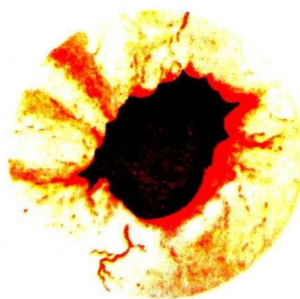

图 93

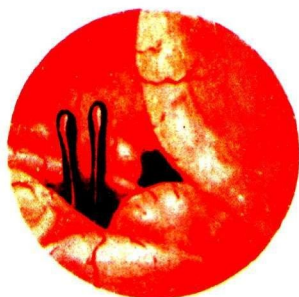

图 94

图 95

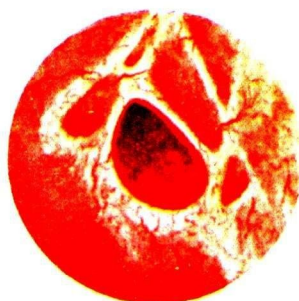

图 96



图 97

第六章第二节 膀胱憩室和输尿管囊肿之膀胱镜图谱

图 98

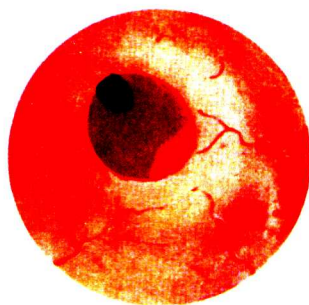

图 99

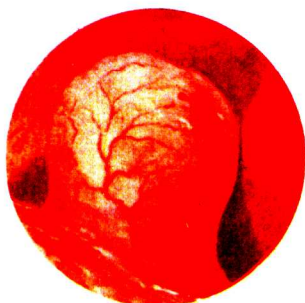

图 100

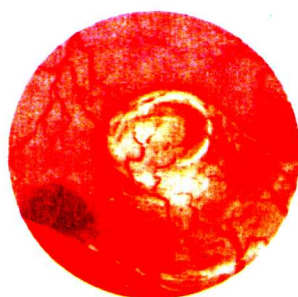

图 101

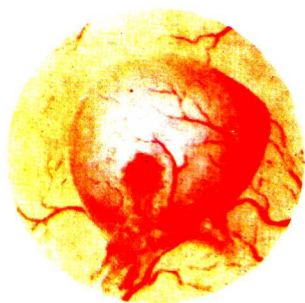

图 102



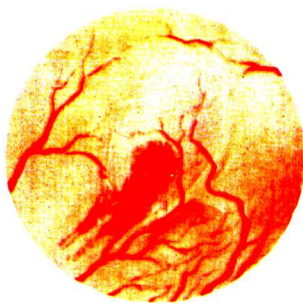

图 103