

734
8

婦嬰新說



咸豐八年新鐫

婦嬰女新說

江蘇上海仁濟醫館藏板



南京中醫藥大學圖書館版權所有

咸豐元年刊全體新論五年刊博物
新編七年刊西醫略論八年刊婦嬰新
說續刊內科新說板片俱存上海仁
濟醫館如有欲閱者自備紙墨就板
刷印悉聽其便本館不取分文特白



序

去歲余來上海，著西醫略論，補金體新論，所未備，偶及割鋸之法。或曰：江南人柔弱，奏刀之技，非可輕試。余謂：法因病立，有是病，則用是法。今有人焉，骨節折斷，皮肉皆壞，不割去，已壞之骨肉不縛繫，已斷之脈管，其能生存乎？江南人強柔，弱其能，舍是

法不用乎故謂西國醫法不可行於中土
非確論也況書中論刀法者十僅一二論
方藥者十之七八惟詳於外證略於內證
余更檢閱中土內科諸書大抵游移鮮掇
不似歐羅巴人所述確鑿精詳因更譯述
療治內證之法以語華人日鮮暇晷未遑
卒業先采論婦人經產及嬰兒病證合為

一編名曰婦嬰新說理真語淺圖說方藥
具備西醫接生遇難產之證間用各種器
機恐中土一時未習姑置不錄倘華人欲
講明產孕之理及養育嬰兒之法則是書
不無小補云是為序

咸豐八年歲次戊午仲夏日合信氏識於

仁濟醫館



中國醫藥大學圖書館版權所有

骨盤口徑圖



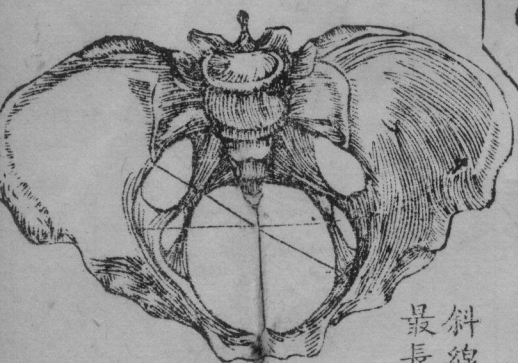

直線係
下口最
長之徑

斜線係上
口最長之徑

骨盤圖



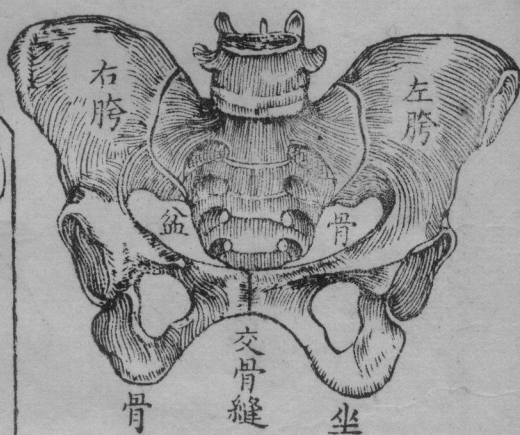

骨盤部位圖



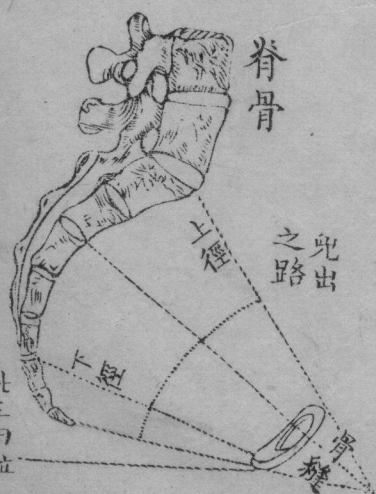

骨盤歪斜圖



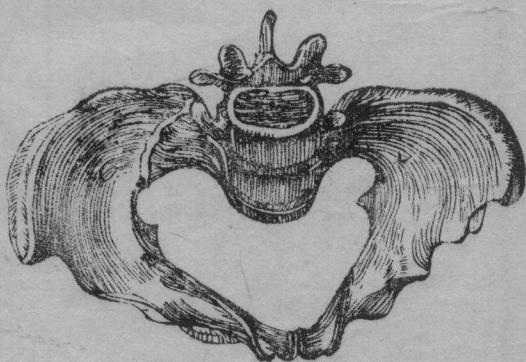

婦人骨盤似此者必難
產子



北京中醫藥大學圖書館版權所有

圖盤骨出斜頭兒

此兒
背向
母腹



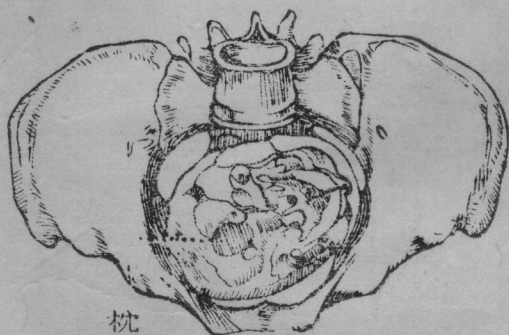

枕骨

圖盤骨出斜頭兒

此兒
背向
母腹



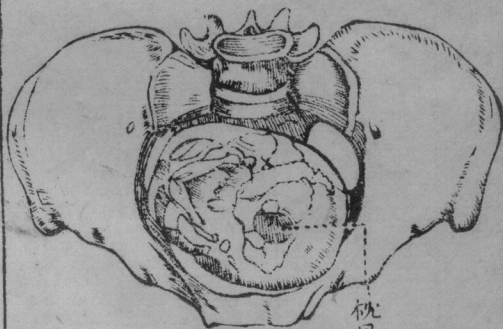

枕骨

圖盤骨出斜頭兒

此兒
腹向
母腹



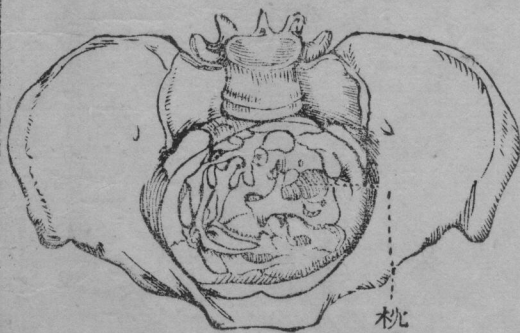

枕骨

圖盤骨出斜頭兒

此兒
腹向
母腹



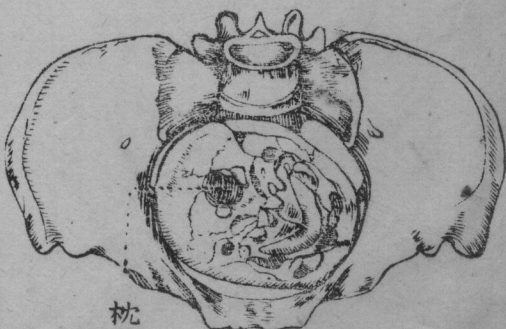

枕骨



子把之
核罩尾管

子宮內外全圖

子把之
核罩尾管



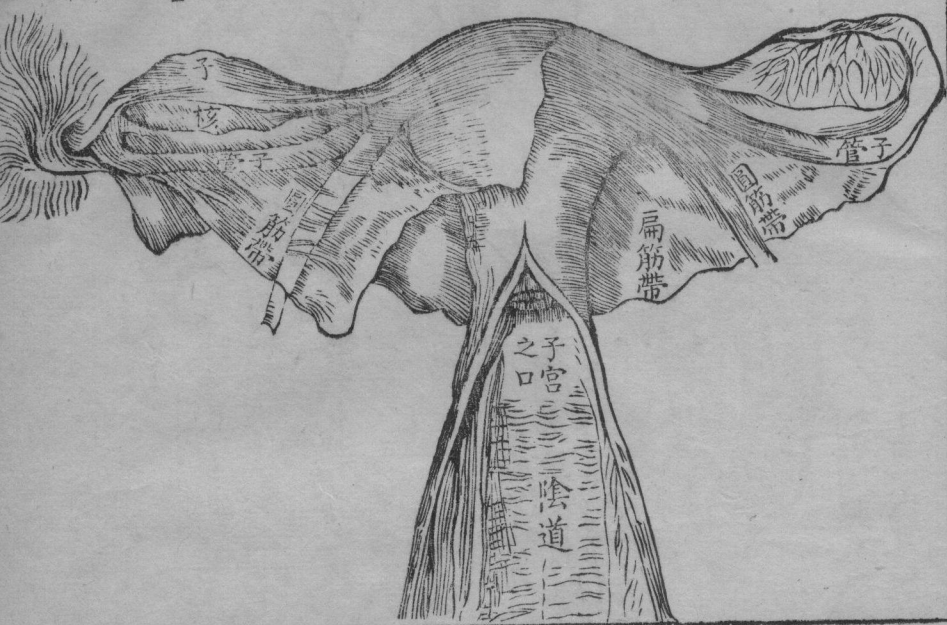

子宮底圖

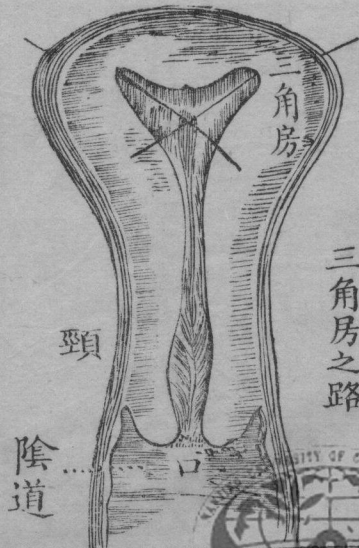

黑線係子管通
三角房之路

子宮部位圖



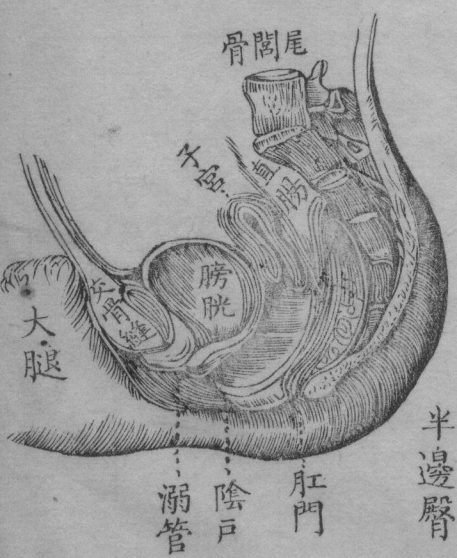

胸殼骨盤彎轉圖



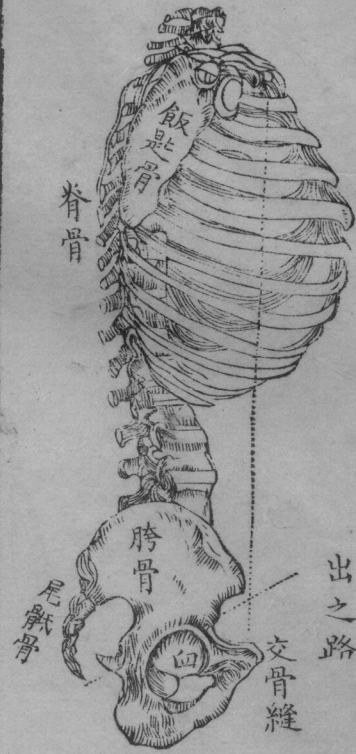

三個月胞衣圖

胞外
血管



割開胞衣取出
小兒所見如此

獸類骨盤圖

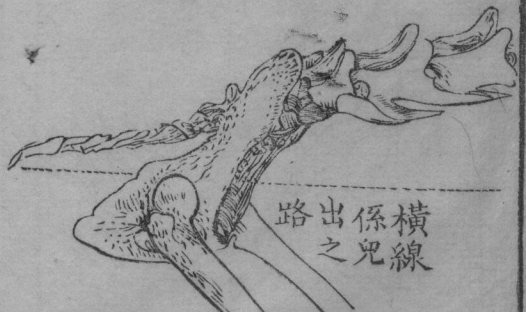

二個月胞衣圖

胞外
血管



剖腹見子宮圖



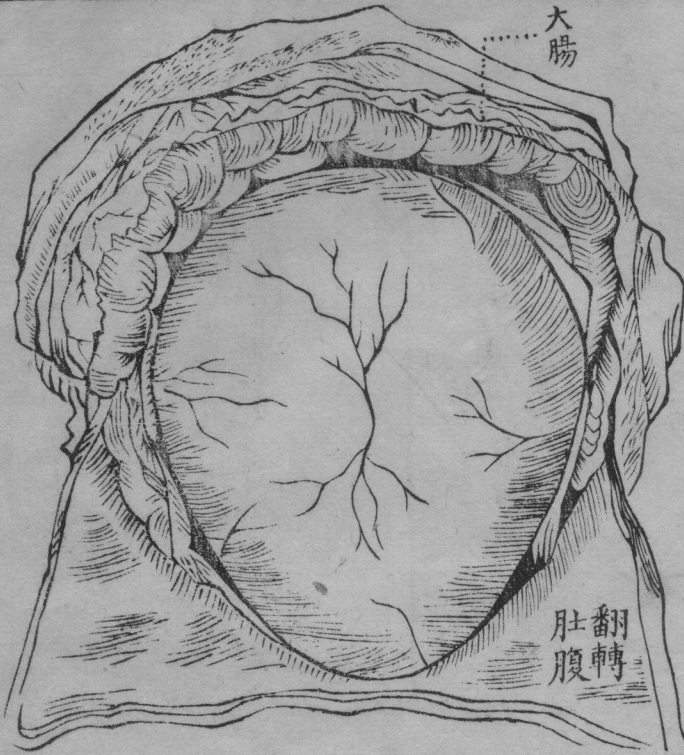

大腸

肚翻
腹轉

懷孕足月剖腹所見如此

胎盤圖

剖開
翻轉
所見
如此



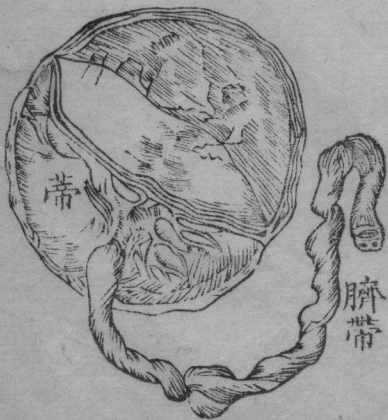

兒在母腹圖

此是
孕胎
之正



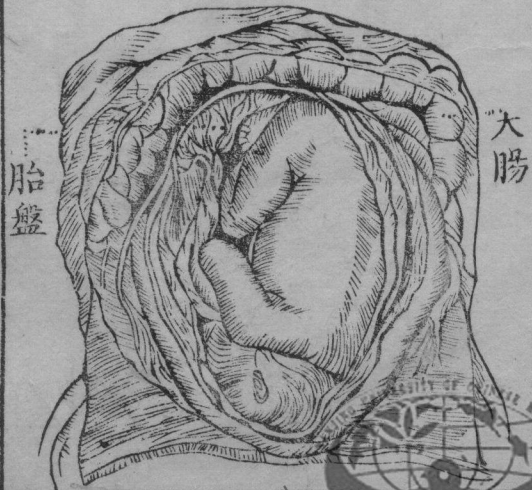

大腸

胎盤

臍帶

圖出先頭兒

此是足胎之常



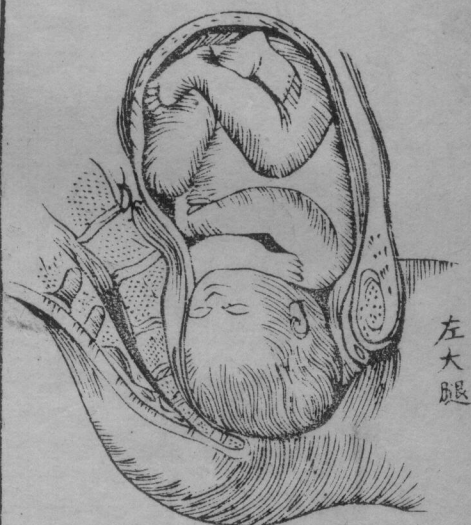

左大腿

圖出先面兒

此是已抵產門



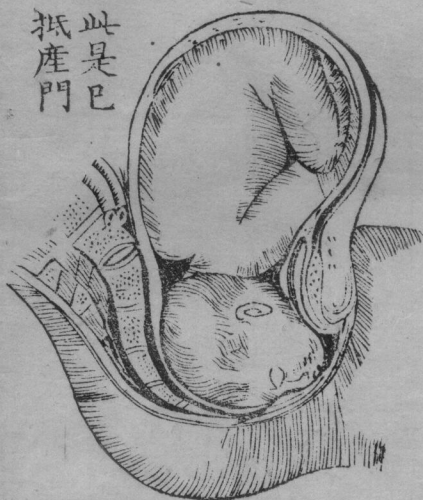

圖出先面兒

此是初抵骨盤上口



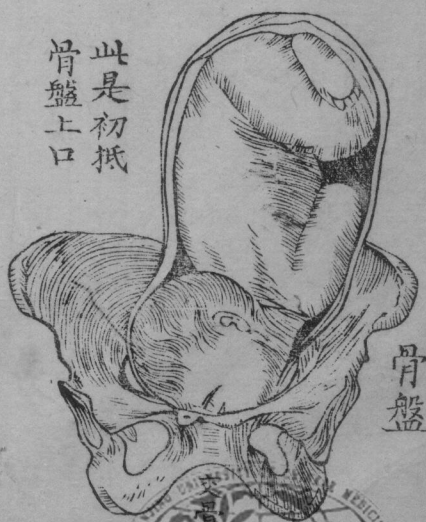

骨盤

圖出先臀兒



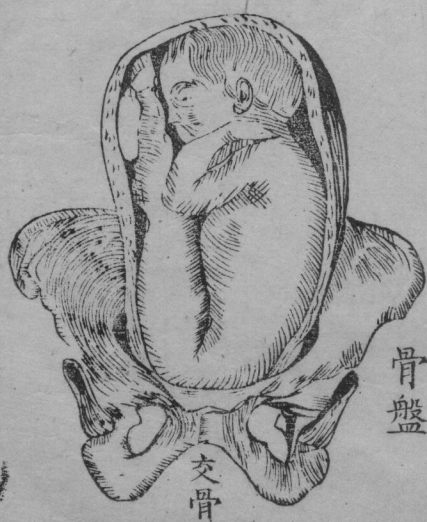

骨盤

交骨

助令兒頭易出式



轉兒第
三法

兒手先出圖



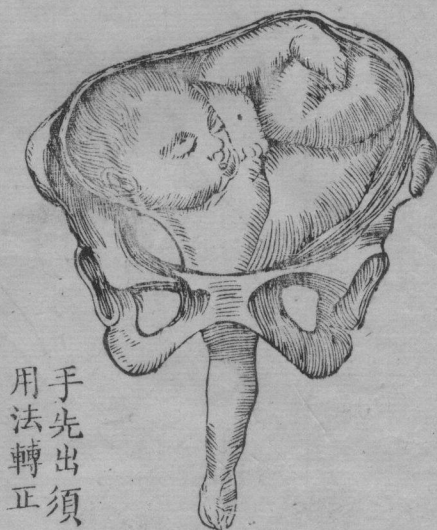

轉兒腳先出式



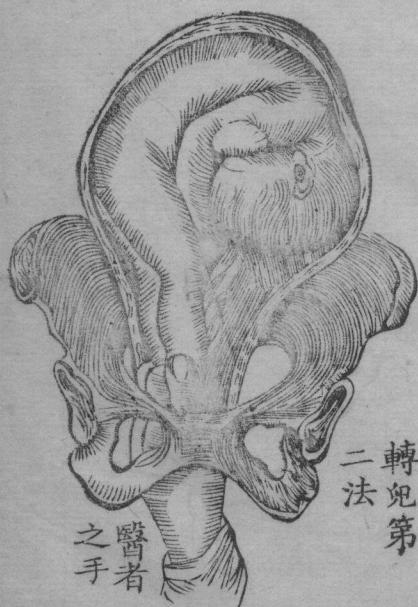

入手轉兒式



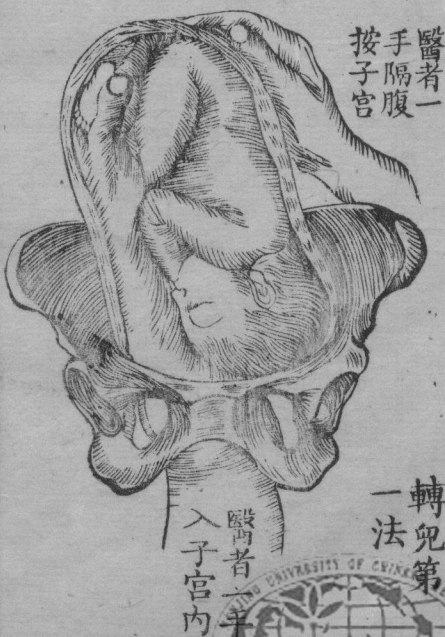

圖出先脚兒



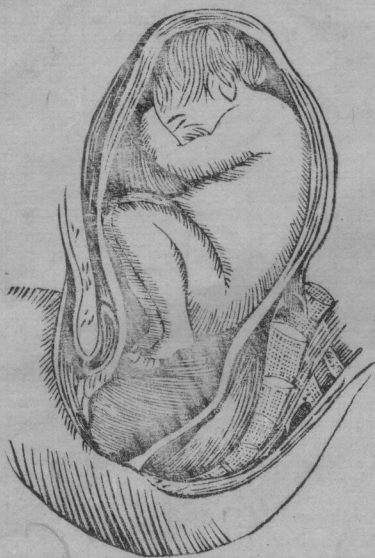

圖出齊帶脚手



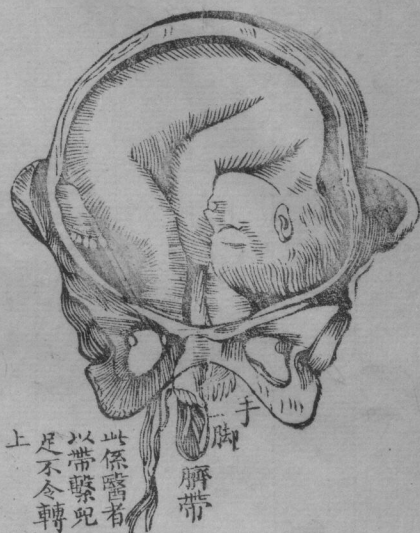

骨脊

背肉

此是胞水將破時所見



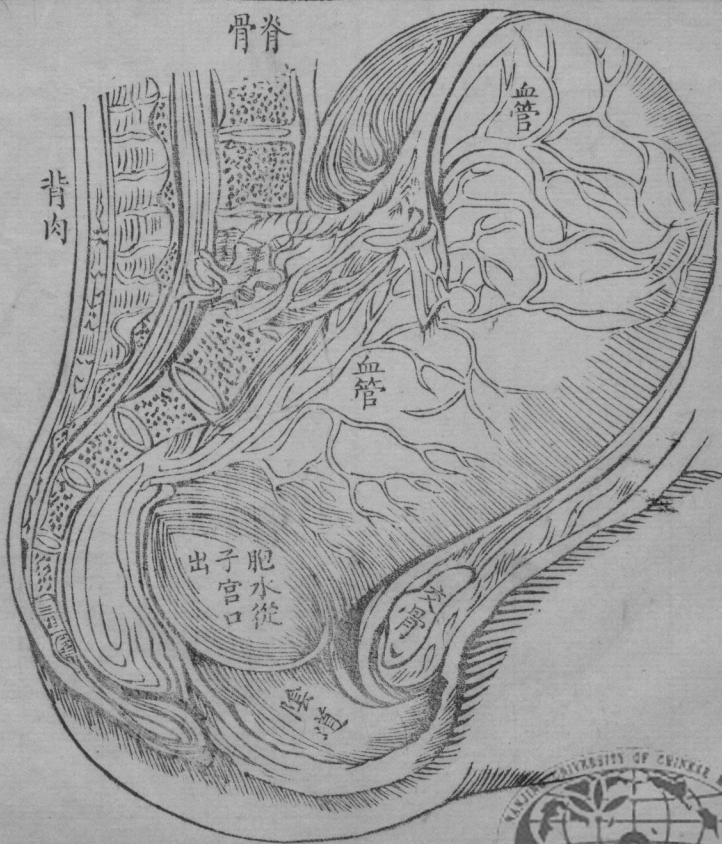

臨產側視子宮圖



南京中醫藥大學圖書館版權所有

兒頭正出圖



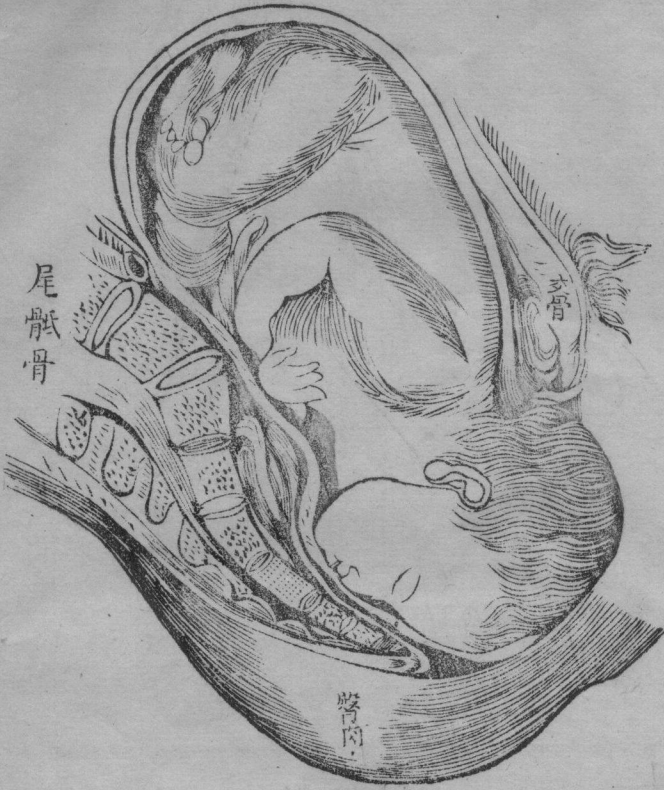

此兒背向母腹生產之正

兒頭已出圖



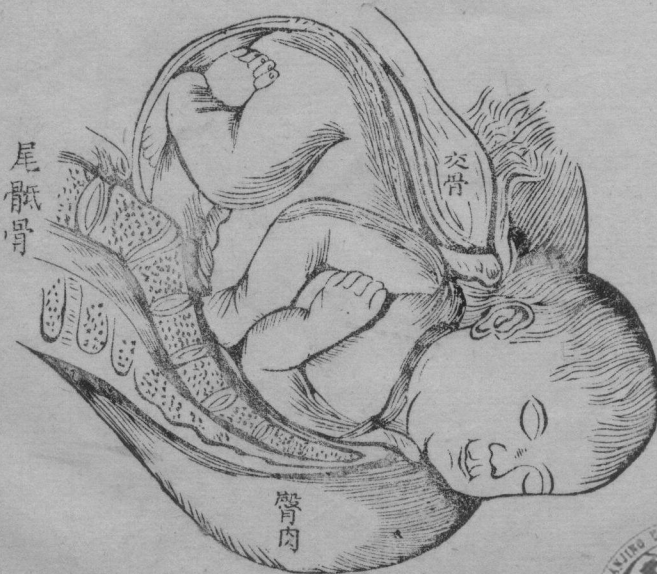

背向母腹頭已出陰戶

舉手過頭產出圖



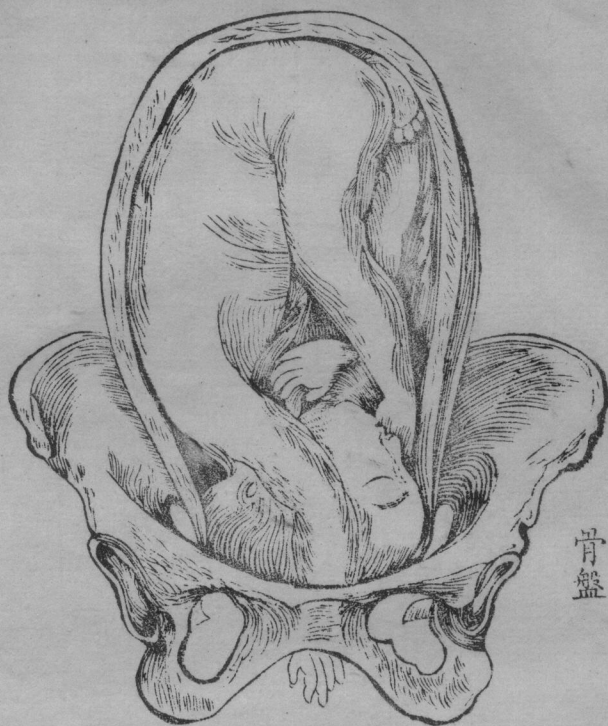

手與頭齊出非橫生也

兒面先出圖



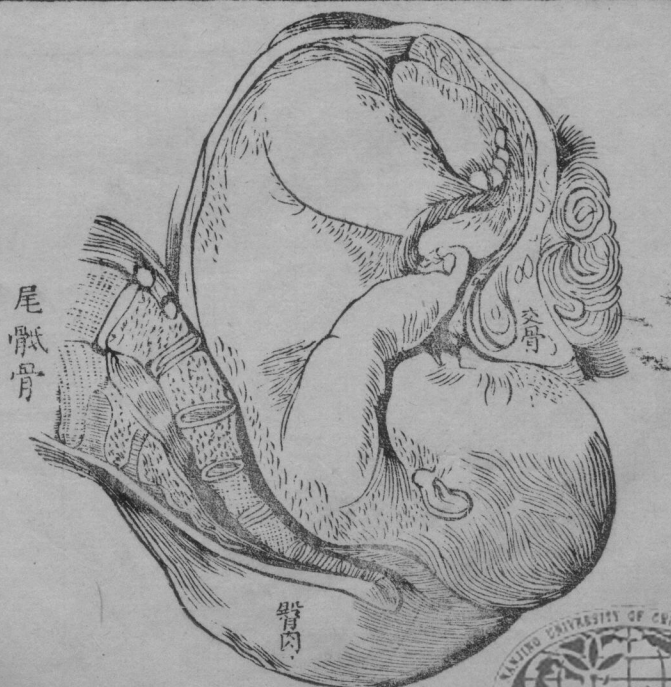

此兒腹向母腹

兒脚臍帶先出圖



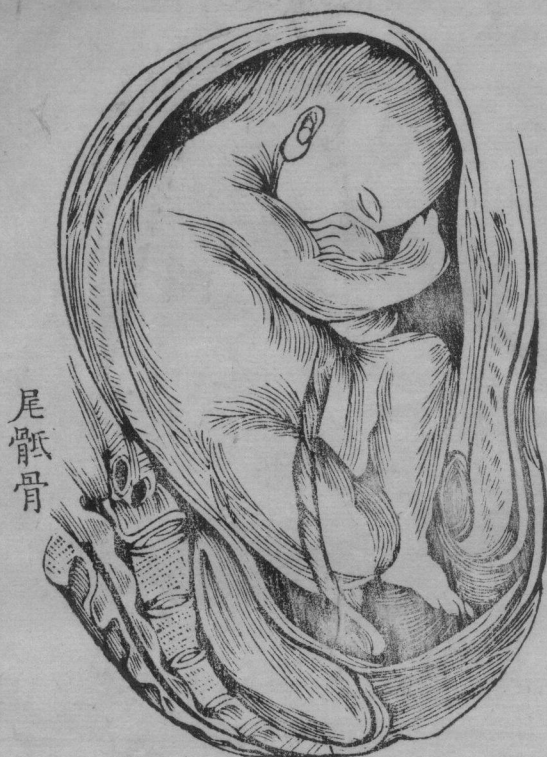

兒臀先出圖



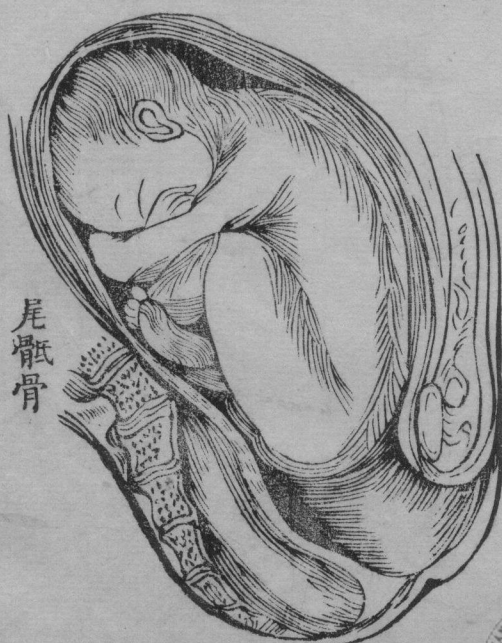

北京中医药大学图书馆版权所有