



解剖學

故慶應義塾大學教授 醫學博士 岡嶋敬治 著
慶應義塾大學教授 醫學博士 谷口虎年 改訂

II.

骨學 - 靱帶學

[改訂第九版]

ANATOMIE

[LEHRBUCH UND ATLAS DER ANATOMIE DER JAPANER]

VON

PROF. DR. K. OKAJIMA†

KEIO UNIVERSITÄT

PROF. DR. T. TANIGUCHI

KEIO UNIVERSITÄT

II.

KNOCHEN- UND BÄNDERLEHRE

[9. VERBESSERTE AUFLAGE]

東京 吐鳳堂 本郷

杏林舎印刷

TOKYO TOHODO HONGO

DRUCK

VON

KYORINSHA

1941

發行所 合資社 吐鳳堂

目次

A. 解剖學用語ト身體部位	1
I. 身體各部ノ方位ヲ示ス用語	1
II. 一般名語	2
III. 人體部位	6
IV. 人體部位(「メルケル」,「リュヂンゲル」及「トルト」諸氏選定)	9
B. 骨學	14
I. 骨學總論	14
A. 骨	14
B. 骨ノ構造	17
C. 骨ノ發生	24
II. 骨學各論	32
A. 軀幹骨	32
I) 胴骨	32
A) 脊柱	32
1. 椎骨	33
2. 頸椎	34
3. 胸椎	37
4. 腰椎	38
5. 薦骨	39
6. 尾(閼)骨	41
脊柱	42
B) 胸廓	46
1. 肋(骨)	46
2. 胸骨	48
胸廓	50
II) 頭骨	52
A) 腦頭蓋(腦蓋骨)	52
1. 後頭骨	53
2. 楔狀骨	57
3. 側頭骨(顳額骨)	63
4. 頭頂骨	70
5. 前頭骨	72
6. 篩骨	75
7. 下鼻甲介	77
8. 淚骨	78
9. 鼻骨	79
10. 鋤骨	79

Inhalt.

A. Anatomische Ausdrücke und Körperteile	1
I. Ausdrücke, welche Lage und Richtung der Körperteile angeben, Termini situm et directionem partium corporis indicantes	1
II. Nomina generalia	2
III. Partes corporis humani	6
IV. Regiones corporis humani auctoribus Merkel, Rüdinger, Toldt	9
B. Knochenlehre, Osteologia	14
I. Allgemeine Knochenlehre	14
A. Knochen	14
B. Bau des Knochens	17
C. Entwicklung des Knochens	24
II. Spezielle Knochenlehre	32
A. Stammskelet	32
I) Rumpfskelet	32
A) Wirbelsäule, Columna vertebralis	32
1. Wirbel, Vertebra	33
2. Halswirbel, Vertebrae cervicales	34
3. Brustwirbel, Vertebrae thoracales	37
4. Lendenwirbel, Vertebrae lumbales	38
5. Kreuzbein, Os sacrum	39
6. Steissbein, Os coccygis	41
Wirbelsäule, Columna vertebralis	42
B) Thorax	46
1. Rippen, Costae	46
2. Brustbein, Sternum	48
Brustkorb, Thorax	50
II) Kopfknochen, Ossa cranii	52
A) Gehirnschädel	52
1. Hinterhauptbein, Os occipitale	53
2. Keilbein, Os sphenoidale	57
3. Schläfenbein, Os temporale	63
4. Scheitelbein, Os parietale	70
5. Stirnbein, Os frontale	72
6. Siebbein, Os ethmoidale	75
7. Untere Nasenmuschel, Concha nasalis inferior	77
8. Tränenbein, Os lacrimale	78
9. Nasenbein, Os nasale	79
10. Pflugscharbein, Vomer	79

B) 顔面頭蓋	80
1. 上顎骨	80
2. 口蓋骨	84
3. 顴骨	85
4. 下顎骨	87
5. 舌骨	90
C) 頭蓋一般	90
1. 頭蓋頂	90
2. 頭蓋底	92
a. 頭蓋内底	92
b. 頭蓋外底	96
3. 側頭窩	97
4. 側頭下窩(楔上顎窩)	97
5. 翼口蓋窩	98
6. 鼻腔(骨性鼻腔)	99
7. 眼窠	101
8. 頭骨ノ結合	104
a. 頭蓋縫合	104
b. 頭蓋軟骨結合	105
c. 額門	106
9. 頭蓋ノ形狀, 頭蓋ノ計測	109
B. 四肢骨	113
I) 上肢骨	113
A) 肩胛帶(上肢帶)	113
1. 肩胛骨	113
2. 鎖骨	116
B) 遊離上肢骨	117
1. 上膊骨	117
2. 前膊骨	120
a. 橈骨	120
b. 尺骨	122
3. 手骨	123
a. 手根(腕)	123
b. 中手(掌)	125
c. 指骨	126
II) 下肢骨	127
A) 骨盤帶(下肢帶)	127

B) Gesichtsschädel, Cranium viscerale	80
1. Oberkieferbein, Maxilla	80
2. Gaumenbein, Os palatinum	84
3. Jochbein, Os zygomaticum	85
4. Unterkiefer, Mandibula	87
5. Zungenbein, Os hyoideum	90
C) Der Schädel als Ganzes	90
1. Schädeldach	90
2. Schädelbasis	92
a. Innere Schädelbasis, Basis cranii interna	92
b. Äussere Schädelbasis, Basis cranii externa	96
3. Fossa temporalis	97
4. Fossa infratemporalis (sphenomaxillaris)	97
5. Fossa pterygopalatina	98
6. Nasenhöhle, Cavum nasi (osseum)	99
7. Augenhöhle, Orbita	101
8. Verbindung der Schädelknochen	104
a. Schädelnähte, Suturae cranii	104
b. Knorpelverbindungen, Synchondroses cranii	105
c. Fontanellen, Fonticuli (Fontanellae)	106
9. Form des Schädels und Schädelmessung	109
B. Extremitätenknochen	113
I) Knochen der oberen Extremität, Ossa extremitatis superioris	113
A) Schultergürtel, Cingulum extremitatis superioris	113
1. Schulterblatt, Scapula	113
2. Schlüsselbein, Clavicula	116
B) Freie obere Extremitätenknochen, Skeleton extremitatis superioris liberae	117
1. Oberarmbein, Humerus	117
2. Knochen des Vorderarmes	120
a. Speiche, Radius	120
b. Elle, Ulna	122
3. Handknochen, Ossa manus	123
a. Handwurzel, Carpus	123
b. Mittelhand, Metacarpus	125
c. Fingerknochen, Phalanges digitorum manus	126
II) Knochen der unteren Extremität, Ossa extremitatis inferioris	127
A) Beckengürtel, Cingulum extremitatis inferioris	127

1. 腕骨.....	127
a. 腸骨.....	128
b. 坐骨.....	130
c. 恥骨.....	131
骨盤.....	131
B) 遊離下肢骨.....	135
1. 大腿骨.....	135
2. 下腿骨.....	138
a. 脛骨.....	138
b. 腓骨.....	140
3. 膝蓋骨.....	141
4. 足骨.....	142
a. 跗骨(足根骨).....	142
b. 蹠骨.....	146
c. 趾骨.....	147
化骨核ト骨端線.....	148
C. 靱帶學.....	152
I. 靱帶學總論.....	152
1. 骨結合.....	153
2. 關節(分離結合).....	154
3. 骨連合ノ微細構造.....	157
II. 靱帶學各論.....	158
脊柱ノ靱帶.....	158
頭蓋ノ靱帶.....	161
頭蓋脊柱靱帶.....	161
肋ト椎骨トノ靱帶.....	165
肋ト胸骨トノ靱帶.....	168
下顎關節ノ靱帶.....	169
上肢ノ靱帶.....	171
下肢ノ靱帶.....	182
索引.....	205

1. Hüftbein, Os coxae.....	127
a. Darmbein, Os ilium.....	128
b. Sitzbein, Os ischii.....	130
c. Schambein, Os pubis.....	131
Becken, Pelvis.....	131
B) Freie untere Extremitätenknochen, Skeleton extremitatis inferioris liberae.....	135
1. Oberschenkelbein, Femur.....	135
2. Unterschenkelknochen, Ossa cruris.....	138
a. Schienbein, Tibia.....	138
b. Wadenbein, Fibula.....	140
3. Kniescheibe, Patella.....	141
4. Fussknochen, Ossa pedis.....	142
a. Fusswurzelknochen, Ossa tarsi.....	142
b. Mittelfussknochen, Ossa metatarsalia.....	146
c. Zehenknochen, Phalanges digitorum pedis.....	147
Knochenkerne und Epiphysenlinien.....	148
C. Bänderlehre, Syndesmologia.....	152
I. Allgemeine Bänderlehre.....	152
1. Fuge, Synarthrosis.....	153
2. Gelenk, Diarthrosis.....	154
3. Feinerer Bau der Knochenverbindun- gen.....	157
II. Spezielle Bänderlehre.....	158
Bänder der Wirbelsäule.....	158
Bänder des Schädels.....	161
Kraniovertebrale Bänder.....	161
Bänder der Rippen und der Wirbel.....	165
Bänder der Rippen und des Brustbeins.....	168
Bänder des Kiefergelenkes.....	169
Bänder der oberen Extremität.....	171
Bänder der unteren Extremität.....	182
Register.....	205

A. 解剖學用語ト身體部位

I. 身體各部ノ方位ヲ示ス用語

解剖學の記載ニ際シテ、身體及ビ身體各部ノ位置ト方向トヲ正シク示スニ、一定ノ用語ヲ用ヒル。

1. 一般用語

- | | |
|--------------------------------|------------------|
| 1. 鉛直—地平面ニ垂直 | 12. 前 |
| 2. 水平—地平 | 13. 中 |
| 3. 正中—身體ヲ左右兩等半部ニ分ケル方向(正中線、正中面) | 14. 後 |
| 4. 矢狀—放チタル矢ノ方向、常ニ正中ニ平行 | 15. 腹側 |
| 5. 額—前頭面ノ方向、故ニ正中ト矢狀トニ垂直 | 16. 背側 |
| 6. 橫(體軸的)—身體軸ニ對シテ橫ノ方向 | 17. 内—内部ニ |
| 7. 橫(器軸的)—器關ノ軸ニ對シテ橫ノ方向 | 18. 外—外部ニ |
| 8. 縱—縱ノ方向 | 19. 右 |
| 9. 内側—中央ニ近ク | 20. 左 |
| 10. 中間—二ツノモノノ間 | 21. 首側—頭(頭蓋)ノ方向 |
| 11. 外側—中央ニ遠ク | 22. 吻側—顔面(口吻)ノ方向 |
| | 23. 尾側—尾ノ方向 |

A. Anatomische Ausdrücke und Körperteile.

I. Ausdrücke, welche Lage und Richtung der Körperteile angeben, Termini situm et directionem partium corporis indicantes.

Bei der anatomischen Beschreibung gebraucht man bestimmte Ausdrücke, um die Lage und Richtung des Körpers und der Teile desselben richtig anzugeben.

1. Allgemeine Ausdrücke, Termini generales.

- | | |
|--|---|
| 1. Verticalis (Perpendicularis)—senkrecht zur Horizontalebene. | 10. Intermedius—in der Mitte zwischen zwei anderen liegend. |
| 2. Horizontalis—wagerecht. | 11. Lateralis—von der Mitte ab gelegen. |
| 3. Medianus—Richtung, in welcher der Körper in beiderseitig gleiche Hälften geteilt wird (Medianlinie, Medianebene). | 12. Anterior—vorn. |
| 4. Sagittalis—Richtung des abgesandten Pfeiles besitzend, immer parallel zu Medianus (Sagitta=Pfeil). | 13. Medius—mitten. |
| 5. Frontalis—Richtung der Ebene der Stirn, also senkrecht zu Medianus und Sagittalis. | 14. Posterior—hinten. |
| 6. Transversalis—quer gerichtet zur Körperachse. | 15. Ventralis—bauchwärts. |
| 7. Transversus—quer gerichtet zur Organachse. | 16. Dorsalis—rückenwärts. |
| 8. Longitudinalis—längsgerichtet. | 17. Internus—innen liegend. |
| 9. Medialis—nach der Mitte zu gelegen. | 18. Externus—ausßen liegend. |
| | 19. Dexter—rechts. |
| | 20. Sinister—links. |
| | 21. Cranialis—kopfwärts (schädelwärts). |
| | 22. Rostralis—gesichtswärts (schnauzenwärts). |
| | 23. Caudalis—schwanzwärts. |

24. 上

25. 下

26. 淺

27. 深

2. 四肢特用語

1. 近位—身體ノ中央ニ近ク

2. 遠位—身體ノ中央カラ離レテ

3. 橈骨側—前膊ノ橈骨ノ側

4. 尺骨側—前膊ノ尺骨ノ側

5. ^{ケーコツ}脛骨側—下腿ノ脛骨ノ側6. ^{ヒゴツ}腓骨側—下腿ノ腓骨ノ側

7. 掌側—手掌ノ側

8. ^{セキ}蹠側—足蹠ノ側

II. 一般名語

¹胞(ホー)

口(入口)

翼

槽(ソー), 胞

膨大—壘狀ノ器

⁶角

縮(ワシ), 係蹄(ケイタイ)—「ワナ」

洞

輪

口, 開口

¹¹尖

垂(附屬物)

弓

動脈

關節

¹⁶野

底—基底

臂(ヒ), 膊(ハク)

管

小管

²¹頭

小頭

囊

軟骨

24. Superior—oben.

25. Inferior—unten.

26. Superficialis (Sublimis)—oberflächlich.

27. Profundus—tief.

2. Besondere Ausdrücke für Extremitäten,
Termini ad extremitates spectantes.

1. Proximalis—nach der Körpermitte zu.

2. Distalis—von der Körpermitte ab.

3. Radialis—auf der Seite des Radius des Vorderarmes.

4. Ulnaris—auf der Seite der Ulna des Vorderarmes.

5. Tibialis—auf der Seite der Tibia des Unterschenkels.

6. Fibularis—auf der Seite der Fibula des Unterschenkels.

7. Volaris (Palmaris)—auf der Seite des Handtellers.

8. Plantaris—auf der Seite der Fußsohle.

II. Nomina generalia.

¹Acinus, -i, m.

Aditus, -us, m.

Ala, -ae, f.

Alveolus, -i, m.

Ampulla, -ae, f.

⁶Angulus, -i, m.

Ansa, -ae, f.

Antrum, -i, n.

Anulus (Annulus), -i, m.

Apertura, -ae, f.

¹¹Apex, -icis, m.

Appendix, -icis, f.

die Beere

der Zugang

der Flügel

die kleine Aushöhlung

das kolbenförmige
Gefäß

der Winkel

der Henkel, die Öse,
Schlinge

die Grotte, Höhle,

der Ring

die Öffnung

die Spitze

der Anhang

Arcus, -us, m.

Arteria, -ae, f.

Articulus, -i, m. (Dimi-
nutivum von Artus, die
Gliedmasse)¹⁶Area, -ae, f.

Basis, -eos, f.

Brachium (Bracchium),
-ii, n.

Canalis, -is, m.

Canaliculus, -i, m.

²¹Caput, -itis, n.

Capitulum, -i, n.

Capsula, -ae, f.

Cartilago, -inis, f.

der Bogen

die Arterie, Schlagader

das Gelenk

das Feld

der Untergrund

der Arm

die Röhre, der Kanal

der kleine Kanal

der Kopf

das Köpfchen

die Hülle, Kapsel

der Knorpel

纖維軟骨	櫛(シツ), 鳥ノ頭冠	絲
²⁵ 阜(ツ), 小阜	⁴¹ 脚, 下腿(カタイ)	⁵⁶ 裂—裂目
尾	交叉	曲, 彎, 屈
洞(ドー), 腔(コー)	背	葉
洞, 腔	管	孔
蜂巢(ホークワ)—小室	管, 小管	構形, 組織
³¹ 輪, 球	⁴⁶ 胎(タイ)—胎兒	⁶¹ 圓蓋, 穹窿(キューリュウ)
槽—水槽	隆起(リュウキ)	窩(ワ)—凹ミ
頸	內皮	小窩
柱	上皮	窩
連合	端	小窩
³⁵ 角(ツノ)	⁵¹ 面, 顏面	⁶⁶ 小帶
冠	筋膜(キンマク)	底
體	束(小束)	索, 系
小體	纖維(センキ)	膝(シツ)

Cartilago fibrosa (Fibrocartilago)	der fibröse Knorpel	Endothelium, -ii, n.	das Epithelium aus platten Zellen
²⁰ Caruncula, -ae, f.	die warzenförmige Erhebung	Epithelium, -ii, n.	die oberflächliche Zellenschicht
Cauda, -ae, f.	der Schwanz	Extremitas, -atis, f.	das äusserste Ende
Caverna, -ae, f. }	die Höhlung, der Hohl-	⁵¹ Facies, -ei, f.	die Aussenfläche, das
Cavum, -i, n. }	raum		Gesicht
Cellula, -ae, f.	die kleine Kammer	Fascia, -ae, f.	die Binde
³¹ Circulus, -i, m. (Diminu-		Fasciculus, -i, m. (Dimi-	
tivum von Circus)	der Kreis	nutivum von Fascia)	das (kleine) Bündel
Cisterna, -ae, f.	die Zisterne, das Was-	Fibra, -ae, f.	die Faser
	serreservoir	Filum, -i, n.	der Faden
Collum, -i, n.	der Hals	⁵⁶ Fissura, -ae, f.	die Spalte
Columna, -ae, f.	die Säule	Flexura, -ae, f.	die Biegung
Commissura, -ae, f.	die Verbindung	Folium, -ii, n.	das Blatt
⁵⁶ Cornu, -us, n.	das Horn	Foramen, -inis, n.	das Loch
Corona, -ae, f.	der Kranz	Formatio, -onis, f.	die Bildung
Corpus, -oris, n.	der Körper	⁶¹ Fornix, -icis, m.	der Gewölbebogen
Corpusculum, -i, n.	das Körperchen	Fossa, -ae, f.	der Graben, die Grube
Crista, -ae, f.	die Leiste, der Kamm	Fossula, -ae, f.	das Grübchen
⁴¹ Crus, -ris, n.	der Unterschenkel	Fovea, -ae, f.	die Grube
Decussatio, -onis, f.	die Kreuzung	Foveola, -ae, f.	das Grübchen
Dorsum, -i, n.	der Rücken	⁶⁶ Frenulum, -i, n. (Dimi-	
Ductus, -us, m.		nutivum von Frenum)	der kleine Zügel
Ductulus, -i, m. (Dimi-	die Leitung, der Gang	Fundus, -i, m.	der Boden, Grund
nutivum von Ductus)		Funiculus, -i, m.	
⁴⁶ Embryo, -nis, (Em-	die ungeborene Leibes-	(Dimin. von Funis)	der kleine Strang
bryon, -ii (Fetus), m.	frucht	Genu, -us, n.	das Knie
Eminentia, -ae, f.	die Erhöhung		

膝	⁸⁶ 脇, 側	筋(キン)
⁷¹ 腺(セン)	韌帶(ジンタイ)	神經(シンケイ)
毬(キュー)—絲ノ玉	緣	結節(グッセツ)
小毬	闕(キキ)	小結節
門	線	¹⁰⁶ 核(カク)
液	⁹¹ 液	器, 器官
⁷⁶ 痕(コン)	葉	口(出入口)
切痕(セツコン)—切込ミ	小葉	口
漏斗(ロート)	斑	骨
臟腑, 腸管	緣(エン)—「ヘリ」	¹¹¹ 口(出入口)
峽(キョウ)—狹キ結合	⁹⁶ 塊	乳頭—「チクビ」
⁸¹ 結合	道	實質
脣(シン)	髓	壁(ヘキ)
脣, 緣	膜(マク)—薄キ皮	軟骨膜
裂孔, 窩	節(セツ)	¹¹⁶ 骨膜(コツマク)
板	¹⁰¹ 粘液(ネンエキ)	叢(ソウ)

Geniculum, -i, n.	die knotenförmige	Macula, -ae, f.	der Fleck
(Dimin. von Genu)	Anschwellung	Margo, -inis, m.	der Rand
⁷¹ Glandula, -ae, f.	die Drüse	⁹⁶ Massa, -ae, f.	die Masse, Menge
Glomus, -eris, n.	der Knäuel	Meatus, -us, m.	der Gang
Glomerulum, -i, n.		Medulla, -ae, f.	das Mark
(Dimin. von Glomus)	das Knäuelchen	Membrana, -ae, f.	die zarte Haut
Hilus, -i, m.	die Pforte	Membrum, -i, n.	das Glied
Humor, -oris, m.	die Feuchtigkeit	¹⁰¹ Mucus, -i, m.	der Schleim
⁷⁶ Impressio, -onis, f.	der Eindruck	Musculus, -i, m.	der Muskel
Incisura, -ae, f.	der Einschnitt	Nervus, -i, m.	der Nerv
Infundibulum, -i, n.	der Trichter	Nodus, -i, m.	der Knoten
Intestinum, -i, n.	das Eingeweide, der Darmkanal	Nodulus, -i, m.	das Knötchen
Isthmus, -i, m.	die schmale Verbindung	¹⁰⁶ Nucleus, -i, m.	der Kern
⁸¹ Junctura, -ae, f.	die Verbindung	Organon, -i, n.	das Werkzeug, Organ
Labium, -ii, n. }	die Lippe, der Rand	Orificium, -ii, n.	die Öffnung
Labrum, -i, n. }		Os, -ris, n.	der Mund
Lacuna, -ae, f.	die(mit Wasser gefüllte) Vertiefung, die Lücke	Os, -ssis, n.	der Knochen
Lamina, -ae, f.	das Blatt, die Platte	¹¹¹ Ostium, -ii, n.	die Mündung
⁸⁶ Latus, -eris, n.	die Seite	Papilla, -ae, f.	die Brustwarze, die warzenförmige Erhebung
Ligamentum, -i, n.	das Band	Parenchyma, -atis, n.	die Substanz der drüsigen Organe
Limbus, -i, m.	der Saum	Paries, -etis, m.	die Wand
Limen, -inis, n.	die Schwelle	Perichondrium, -ii, n.	die Knorpelhülle
Linea, -ae, f.	die Linie	¹¹⁶ Periosteum, -ii, n.	
⁹¹ Liquor, -oris, m.	die Flüssigkeit	(Periostium)	die Knochenhülle
Lobus, -i, m.	der Lappen	Plexus, -us, m.	das Geflecht
Lobulus, -i, m.	das Läppchen		

襞(ヘキ)—皺(シワ)	裂	蓋
極	遺物(キブツ)—残り物	組織(ソシキ)
門	中隔(チュウカク)—中シキリ	結締織(ケツテイシキ)
¹²¹ 孔	¹³⁶ 小中隔	¹⁵¹ 彈力組織
突起(トッキ)	洞, 竇(トウ)—ウツロ	隆起
隆起	間腔	柱, 小梁
點	棘(キョク), 脊柱	道, 索, 系
根	層	三角
¹²⁶ 枝	¹⁴¹ 線	¹⁵⁶ 滑車(クワッシャ)
小枝, 梢	間質—支柱	幹
縫線(ホーセン)—縫目	質	隆起, 結節
窪(ア)—凹ミ	液, 汁	結節, 小結節
部位	溝	粗面(ソメン)
¹³¹ 網(モー)	¹⁴⁶ 紐(チュウ)	¹⁶¹ 管(クワン)
細網	蓋(ガイ)	小管
		層, 膜

Plica, -ae, f.	die Falte	Stratum, -i, n.	die Decke, das Lager
Polus, -i, m.	der Pol	¹⁴¹ Stria, -ae, f.	der Streifen
Porta, -ae, f.	die Pforte	Stroma, -atis, n.	die Grundlage, das
¹²¹ Porus, -i, m.	der Weg, Durchgang		Stützgerüst
Processus, -us, m.	der Fortsatz	Substantia, -ae, f.	die Substanz
Prominentia, -ae, f.	die Hervorragung	Sucus (Succus), -i, m.	der Saft
Punctum, -i, n.	der Punkt	Sulcus, -i, m.	die Furche
Radix, -icis, f.	die Wurzel	¹⁴⁶ Taenia, -ae, f.	das schmale Band, der
¹²⁶ Ramus, -i, m.	der Ast, Zweig		Streifen
Ramulus, -i, m.	das Ästchen	Tegmen, -inis, n. }	die Decke
Raphe (Rhaphe), -es, f.	die Naht	Tegmentum, -i, n. }	
Recessus, -us, m.	der Rückgang, die Einbiegung, Vertiefung	Tela, -ae, f.	das Gewebe
Regio, -onis, f.	die Lage, Gegend	Tela conjunctiva	das Bindegewebe
¹³¹ Rete, -is, n.	das Netz	¹⁵¹ Tela elastica	das elastische Gewebe
Reticulum, -i, n.	das kleine Netz	Torus, -i, m.	der Wulst
Rima, -ae, f.	die Spalte	Trabecula, -ae, f.	
Rudimentum, -i, n.	gebraucht für ein nur angelegtes, nicht ausgebildetes verkümmertes Organ	(Dimin. von Trabes)	das Bälkchen
Saeptum (Septum), -i, n.	der Zaun, die Scheidewand	Tractus, -us, m.	der Zug, das langgestreckte Organ
¹³⁹ Saeptulum, -i, n.	die kleine Scheidewand	Trigonum, -i, n.	das Dreieck
Sinus, -us, m.	die Vertiefung, der Busen	¹⁵⁶ Trochlea, -ae, f.	die Rolle
Spatium, -ii, n.	der Raum, Zwischenraum	Truncus, -i, m.	der Stamm
Spina, -ae, f.	der Dorn, das Rückgrat	Tuber, -eris, n.	der Höcker
		Tuberculum, -i, n.	der kleine Höcker
		Tuberositas, -atis, f.	die Rauigkeit
		¹⁶¹ Tubus, -i, m.	die Röhre
		Tubulus, -i, m.	das Röhrchen
		Tunica, -ae, m.	die Gewebsschicht, das Unterkleid

固有膜(層)
 臍(サイ)
¹⁶⁶臍
 垂(スイ)
 鞘(ショー), 脛(チツ)
 谷(コク)
 堤(テイ)

¹⁷¹瓣(ベン)
 器, 脈管(ミヤククワン)
 帆(ハン)
 靜脈(ジョーミヤク)
 頂(チョー)
¹⁷⁸囊(ノー)

小囊
 前庭
 絨毛(ジューモー)—「ラシヤノ毛」
 內臟, 臟腑
¹⁸¹渦(クワ)
 帶

III. 人體部位

1. 頭

¹頭蓋(ゾガイ)
 頭頂
 前頭

額(ガク)
 後頭
⁶側頭(顙顙(ショージュ))

耳
 耳介

2. 顔 面

¹目
 上脣
 下脣
 脣裂(ケンレツ)
 眼球

¹¹眉(ビ)
 脣下溝
 鼻
 鼻背
 鼻尖

¹¹鼻翼
 口
 鼻唇溝
 人中(ジンチュウ)
 上唇

Tunica propria	die eigentliche Schicht eines Gewebes	Velum, -i, n.	das Segel
Umbo, -onis, m.	der Buckel (des Schil-des)	Vena, -ae, f.	die Vene
¹⁶⁶ Umbilicus, -i, m.	der Nabel (auch der Mittelpunkt)	Vertex, -icis, m.	der Scheitel
Uvula, -ae, f.	das Zäpfchen	¹⁷⁶ Vesica, -ae, f.	die Blase, Harnblase
Vagina, -ae, f.	die Scheide	Vesicula, -ae, f.	die kleine Blase
Vallecula, -ae, f.	das Tälchen	Vestibulum, -i, n.	der Vorplatz, Vorhof, Vorraum
Vallum, -i, n.	der Wall	Villus, -i, m.	die Zotte
¹⁷¹ Valvula, -ae, f.	die Klappe	Viscera, -erum, pl. (Viscus, -eris, n.)	das Eingeweide
Vas, -sis, n.	das Gefäss	¹⁸¹ Vortex, -icis, m.	der Wirbel, Strudel
		Zona, -ae,	der Gürtel

III. Partes corporis humani.

1. Caput.

¹Cranium
 Vertex
 Sinciput

Frons
 Occiput
⁶Tempora

Auris
 Auricula

2. Facies.

¹Oculus
 Palpebra superior
 Palpebra inferior
 Rima palpebrarum
 Bulbus oculi

⁶Supercilium
 Sulcus infrapalpebralis
 Nasus
 Dorsum nasi
 Apex nasi

¹¹Ala nasi
 Os
 Sulcus nasolabialis
 Philtrum
 Labium superius

¹⁶ 下脣

口裂

口腔

舌

咽門(インモン)

²¹ 頰(キョー)

頤脣溝

頤(イ)

3. 頸

¹ 項(コウ), (頸)

喉頭(コトト)

喉頭隆起

咽頭(イントー)

氣管

⁶ 食道

4. 軀 幹 (クカン)

¹ 胸廓(キョークワク)

胸腔(キョーコー)

胸

乳房

乳頭

⁶ 背

脊柱(セキチュウ)

脊柱管

腹

腹腔(フクコー)

¹¹ 心窩(シンワ)

臍(サイ, セイ)

脇(キョー)

腰(ヨウ)

鼠蹊(ソケイ)

¹⁶ 骨盤(コツパン)

骨盤腔

陰阜(インフ)

臍(クワン)

臀(トン, デン), (尻)

²¹ 肛門

臀裂(トンレツ)

會陰(エイイン)

5. 上 肢

¹ 腋(エキ), 腋窩(エキワ)

前腋(窩)襞

後腋(窩)襞

肩峯(ケンボウ)

上膊(ジョウハク)

⁶ 前面

後面

外側面

內側面

外側二頭筋溝

¹¹ 內側二頭筋溝

肘(チュウ)

¹⁶ Labium inferius

Rima oris

Cavum oris

Lingua

Fauces

²¹ Bucca (Mala)

Sulcus mentolabialis

Mentum

3. Collum.

¹ Cervix

Larynx

Prominentia laryngea

Pharynx

Trachea

⁶ Oesophagus

4. Truncus.

¹ Thorax

Cavum thoracis

Pectus

Mamma

Papilla mammae

⁶ Dorsum

Columna vertebralis

Canalis spinalis

Abdomen

Cavum abdominis

¹¹ Scrobiculus cordis

Umbilicus

Latus

Lumbus

Inguen

¹⁶ Pelvis

Cavum pelvis

Mons pubis

Coxa

Nates (Clunes)

²¹ Anus

Crena ani

Perineum

5. Extremitas superior.

¹ Axilla

Plica axillaris anterior

Plica axillaris posterior

Acromion

Brachium

⁶ Facies anterior

Facies posterior

Facies lateralis

Facies medialis

Sulcus bicipitalis lateralis

¹¹ Sulcus bicipitalis medialis

Cubitus

前膊

背面

掌面

¹⁶ 橈(骨)側緣

尺(骨)側緣

手

手根, 腕

中手

²¹ 手背

掌(ショウ)

拇球(ボキュー)

小指球

指

²⁶ 拇(第一指)

示指(第二指)

中指(第三指)

環指(第四指)

小指(第五指)

³¹ 背側面

掌側面

橈(骨)側緣

尺(骨)側緣

6. 下 肢

¹ 大腿(ダイタイ), 股(コ)

前面

後面

外側面

內側面

⁶ 臀溝

膝(シツ)

臑(カク)

膝蓋(シツガイ)

下腿, 脚

¹¹ 前面

後面

腓腸(ヒチョー)

外(側)踝(グロイクロ)

內(側)踝

¹⁶ 足

足根, 跗(フ)

中足

足背

蹠(セキ)

²¹ 外側足緣

內側足緣

跟(コン), 踵

趾(シ)

跗(ボ), (第一趾)

²⁶ 第二——第四趾

小趾(第五趾)

背(側)面

蹠(側)面

外側緣

³¹ 內側緣

Antebrachium

Facies dorsalis

Facies volaris

¹⁶ Margo radialis

Margo ulnaris

Manus

Carpus

Metacarpus

²¹ Dorsum

Vola manus [Palma]

Thenar

Hypothenar

Digiti manus

²⁶ Pollex [Digitus I]

Index [D. II]

Digitus medius [D. III]

Digitus anularis [D. IV]

Digitus minimus [D. V]

³¹ Facies dorsales

Facies volares

Margines radiales

Margines ulnares

6. Extremitas inferior.

¹ Femur

Facies anterior

Facies posterior

Facies lateralis

Facies medialis

⁶ Sulcus gluteus

Genu

Poples

Patella

Crus

¹¹ Facies anterior

Facies posterior

Sura

Malleolus lateralis

Malleolus medialis

¹⁶ Pes

Tarsus

Metatarsus

Dorsum pedis

Planta

²¹ Margo pedis lateralis

Margo pedis medialis

Calx

Digiti pedis

Hallux [Digitus I]

²⁶ Digiti II-IV

Digitus minimus [D. V]

Facies dorsales

Facies plantares

Margines laterales

³¹ Margines mediales

IV. 人體部位(「メルケル」,「リューチンゲル」及ビ「トルト」諸氏撰定)(第1-5圖)

- | | | |
|---------|---------|--------|
| 1. 前正中線 | 4. 旁胸骨線 | 6. 腋窩線 |
| 2. 後正中線 | 5. 乳線 | 7. 肩胛線 |
| 3. 胸骨線 | | |

1. 頭首ノ部位

1. 前頭部
2. 眼窠上部
3. 頭頂部
4. 後頭部
5. 側頭部(顳顬部)
6. 耳介部
7. 乳樣部
- 顔面ノ部位
8. 鼻部
9. 口部
10. 上脣部
11. 下脣部

IV. Regiones corporis humani auctoribus (Merkel, Rüdinger, Toldt).
(Fig. 1-5).

1. Linea mediana anterior
2. Linea mediana posterior
3. Linea sternalis
4. Linea parasternalis
5. Linea mamillaris
6. Linea axillaris
7. Linea scapularis

1. Regiones capitis.

1. Regio frontalis
2. Regio supraorbitalis
3. Regio parietalis
4. Regio occipitalis
5. Regio temporalis
6. Regio auricularis
7. Regio mastoidea
- Regiones faciei
8. Regio nasalis
9. Regio oralis
10. Regio labialis superior
11. Regio labialis inferior



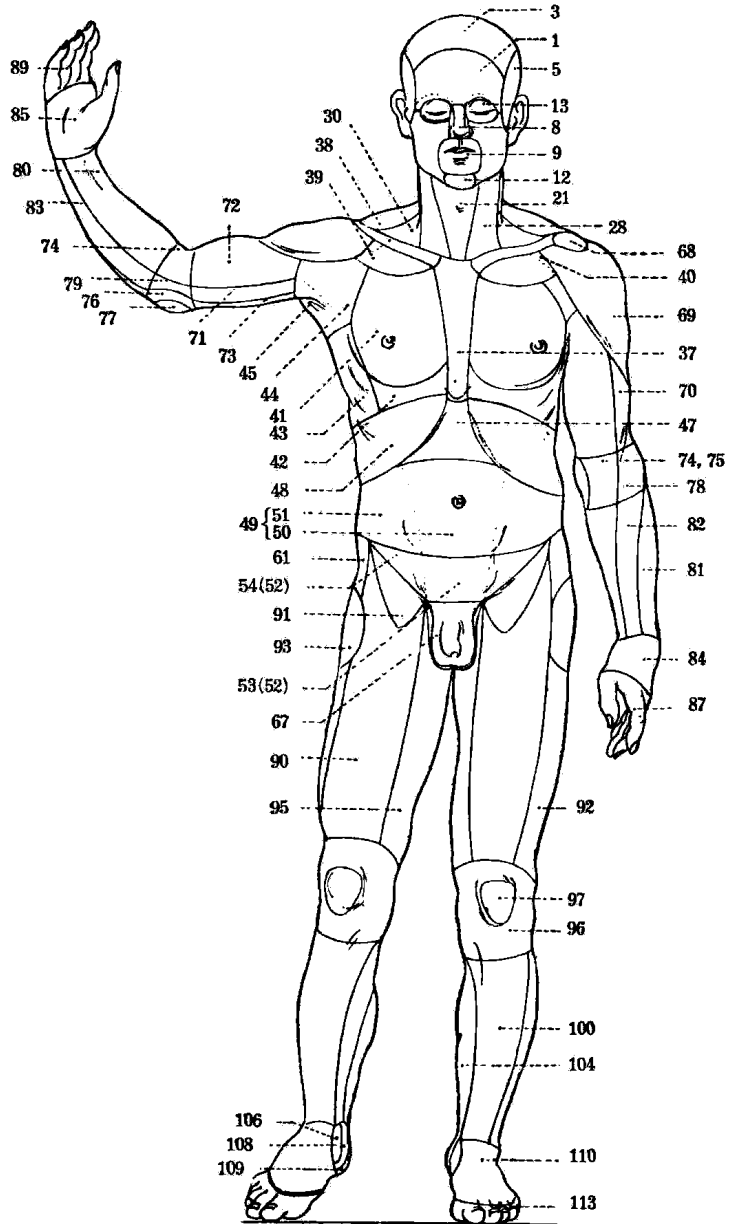

1.

身體部位, 前面

Regiones corporis humani, von vorn gesehen. (W. His)

12. 頤部
13. 眼窠部
14. 上脣部

15. 下脣部
16. 眼窠下部
17. 頰部

18. 顴骨部
19. 耳下腺咬筋部
20. 下顎後窩

2. 頸ノ部位

21. 前頸部
22. 頤下部

23. 舌骨部
24. 舌骨下部

25. 頸窩
26. 顎下部
27. 頸動脈窩
28. 胸鎖乳樣筋部
29. 小鎖骨上窩
30. 側頸部
31. 大鎖骨上窩
32. 肩胛鎖骨三角
33. 後頸部



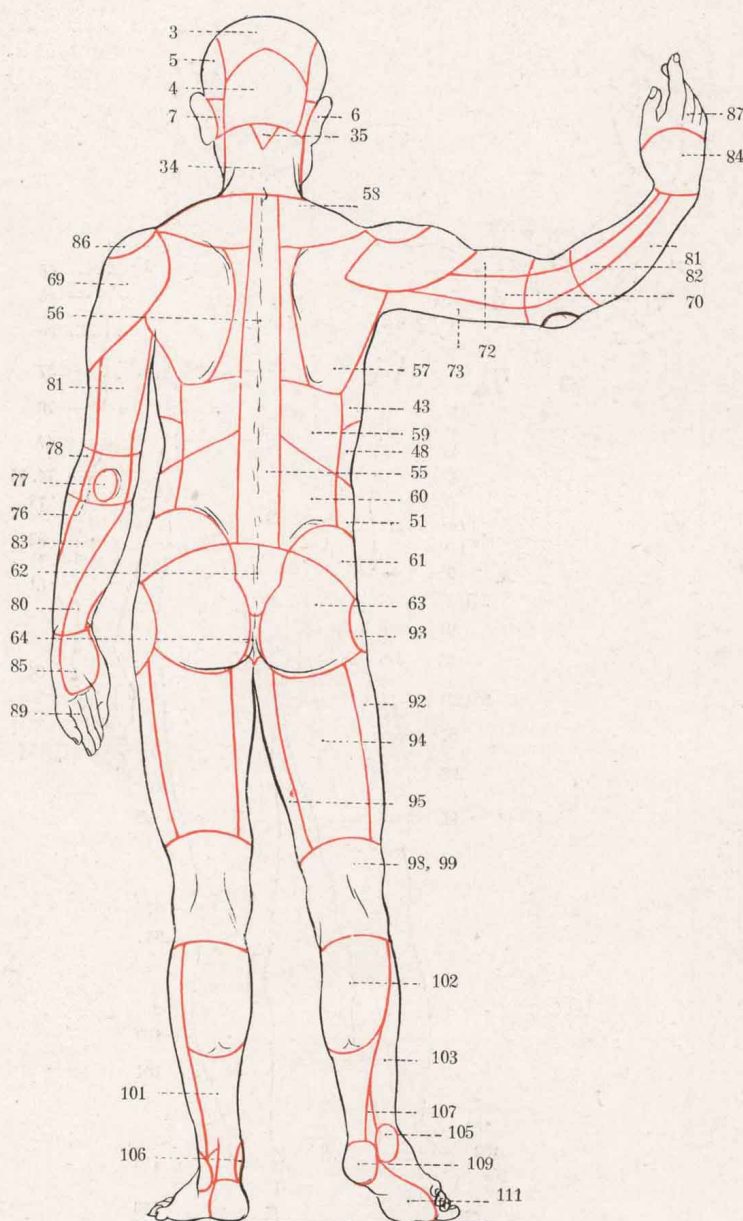

2.

身體部位，後面

Regiones corporis humani, von hinten gesehen. (W. His)

12. Regio mentalis
13. Regio orbitalis
14. Regio palpebralis superior
15. Regio palpebralis inferior
16. Regio infraorbitalis
17. Regio buccalis
18. Regio zygomatica
19. Regio parotideomasseterica
20. Fossa retromandibularis

2. Regiones colli.

21. Regio colli anterior
22. Regio submentalis
23. Regio hyoidea
24. Regio subhyoidea
25. Fossa jugularis
26. Regio submaxillaris
27. Fossa carotica
28. Regio sternocleidomastoidea
29. Fossa supraclavicularis minor
30. Regio colli lateralis
31. Fossa supraclavicularis major
32. Trigonum omoclaviculare
33. Regio colli posterior