

亥23

8-3

全體新論

五元年廣東惠愛醫局泰西合信氏著



咸豐元年新鐫

全
體
新
論

先祖

松如公遺言

江蘇上海墨海書館藏板



南京中医药大学图书馆藏

序

凡天下之物莫不有理惟理有未窮即知有不盡若能窮理有據則不論何人言皆當信之盖人同此心而心同此理固不得異其人而并異其理也予來粵有年施醫之暇時習華文每見中土醫書所載骨肉臟腑經絡多不知其體用輒為掩卷歎



惜夫醫學一道工夫甚鉅關係非輕不知
部位者即不知病源不知病源者即不明
治法不明治法而用平常之藥猶屬不致
大害若捕風捉影以藥試病將有不忍言
者矣然以中華大國能者固不乏人而庸
醫碌碌惟利是圖者亦指不勝屈深為惜
之予自弱冠業醫于人身臟腑部位歷經



剖骸看驗故一切體用倍悉其詳近得華
友陳脩堂相助乃集西國醫譜參互考訂
復將鉸連骨格及紙塑人形與之商確定
論刪煩撮要譯述成書顏曰全體新論形
真理確庶幾補醫學之未備若以為矜奇
立異之說則非予之素志也是為序
咸豐元年歲次辛亥季秋日合信氏識於



惠愛醫局



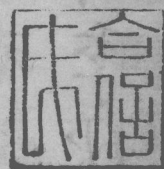

南京中医药大学图书馆版权所有

贊

泰西合信氏著全體論繪圖最爲詳明首列全體次分列各體
計圖二百七十有一粵東金利埠惠愛醫局有石刻本余因按
原式分刻八幅列之坐右以便省覽且資持贈欲究心醫理者
曉然於內外隱顯之本源實足爲望聞問切之補助云爾係以
贊曰

萬靈備具細驗全身中邊分析表裏詳陳由形識性似妄實眞
圖稱創見術遜仁人

咸豐三年秋八月日躔壽星之次葉遂翁識於兩廣督署福祿
壽縣長之居

全體新論例言

一是書所稱上帝、或稱上主、或稱造物主、或稱化工、皆指創造天地之一主宰而言、

一是書全體名目甚多、其爲中土所無者、間作以新名務取名實相符、閱者望毋以生造見棄、

一是書所稱管字、與筋字大相懸絕、筋者實、管者通、

一是書所稱腦氣筋者、其義有二、一取其源由腦出、二取其主司動作覺悟、

一是書所稱血脈管、或稱養血管、或稱發脈管、本屬一管、其
中有血有脈者是也、如廻血管、或稱廻管、亦屬一管、導血

回心、藍色無脉者是也、微絲血管、或稱微絲管亦然、若單稱血管二字、則總指三管而言、

一是書文盡理未盡者、截以旁圈、文理兼盡者、間以大圈、庶閱者一目了然、

一是書註解、或在一句之下、或在一句之中、務取易于明白、原不以次序爲拘、

一是書圖形、初就石版繪刷、故圖中頗雜、今用木板、悉皆照類分編、

一是書文意、其與中國醫書暗合者、間或引用數語、其不合者、不敢混入、



北京中医药大学图书馆藏

一 是書本於譯述、恐失真意、故文辭斷續、語多不醇、閱者須以意會得之、

一 是書部位、取次縷述、閱者欲識原委、須始末均看、若隨意撿讀、誠恐不知所謂、

一 是書文理新奇、繙之唐文、難求甚解、閱者一讀、恐未盡曉、不妨多讀數回、實於身心有益、勝看無稽小說也、

一 是書初出、校對未清、形圖字句、間有錯亂、今悉更正、且略爲增減、凡欲翻刻、是書者、一切形圖款式、皆宜細心雕鏤、因骨肉經絡、部位岐微、縮作小圖、僅如塵末、若差之毫釐、卽成畫虎刻鵠之誤、而後之覽者、亦將有別風淮雨之訛、



矣○近見有數坊本形圖錯處頗多失却本來面目閱者
須當辨之



全體新論目錄

第一身體畧論

第二全身骨體論

第三面骨論

第四脊骨脇骨等論

第五手骨論

第六尻骨盤及足骨論

第七肌肉功用論

第八腦爲全體之主論

第九眼官部位論

第十眼官妙用論

第十一耳官妙用論

第十二手鼻口官論

第十三臟腑功用論

第十四胃經

第十五小腸經

第十六大腸經

第十七肝經

第十八膽論



南京中醫藥大學圖書館藏

第十九甜肉經

第二十脾經

第二十一心經

第二十二血脈管迴血管論

第二十三血脈運行論

第二十四血論

第二十五肺經

第二十六肺經呼吸論

第二十七人身真火論

第二十八內腎經

第二十九膀胱論

第三十溺論

第三十一全體脂液論

第三十二外腎經

第三十三陽精論

第三十四陰經

第三十五胎論

第三十六胎盤論

第三十七乳論

第三十八月水論
第三十九造化論

正面人骨圖



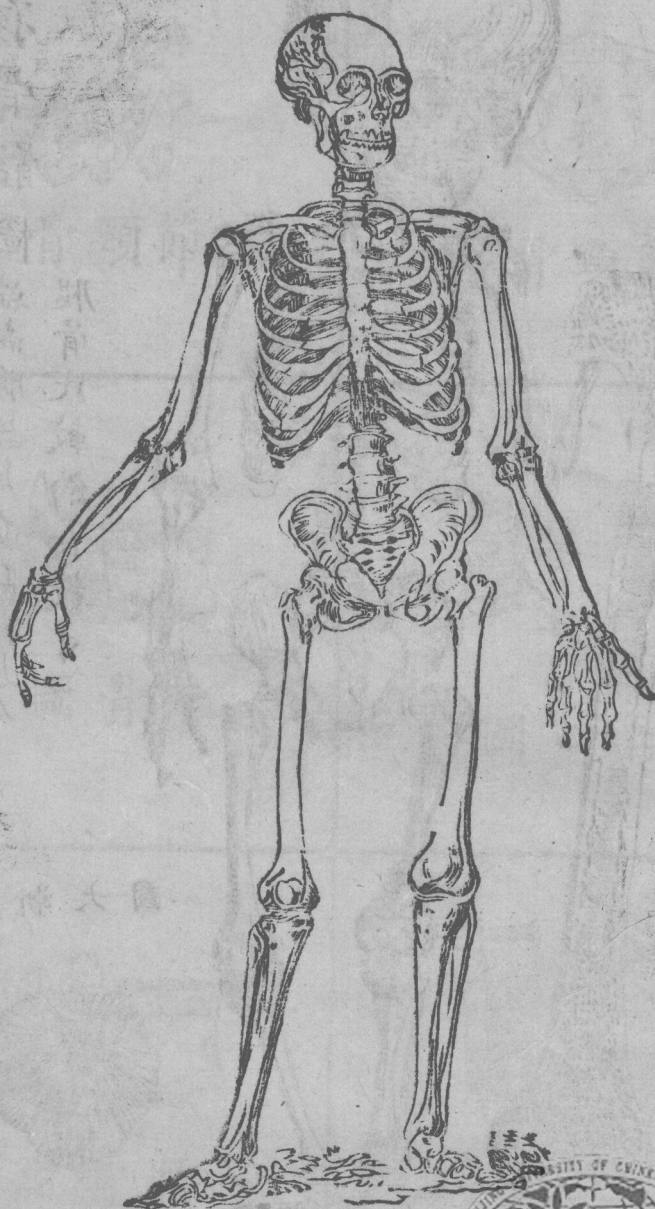

嬰孩骨骼圖

此是出世廿個月四肢骨
端尚脆故大而圓與大人
腿骨比較約長數寸



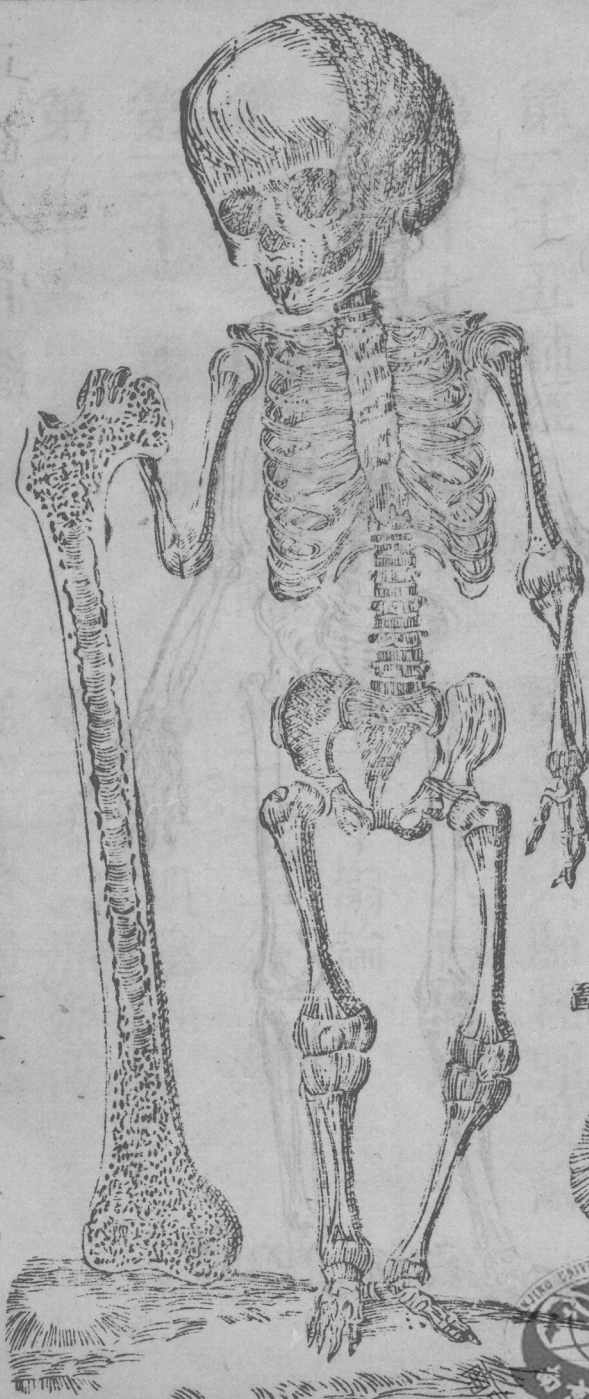

大人腿骨圖

此是破邊
中為骨髓

骨點漸大圖



北京中醫藥大學圖書館藏



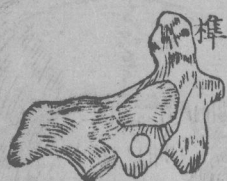

圖骨頸節次



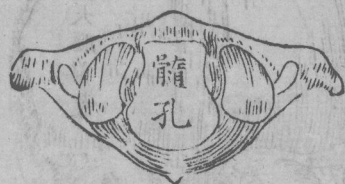

圖骨頸節首



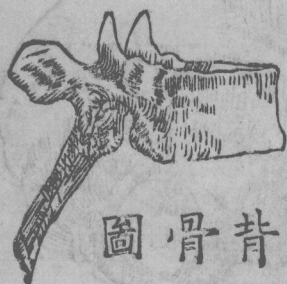

圖骨背



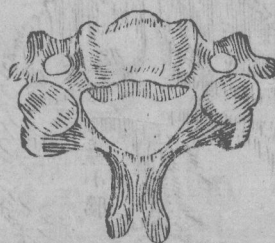

圖骨頸



圖骨腰



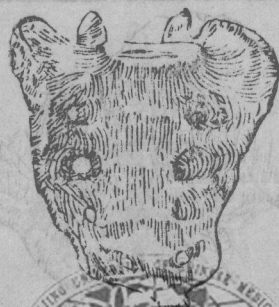

圖骨尾



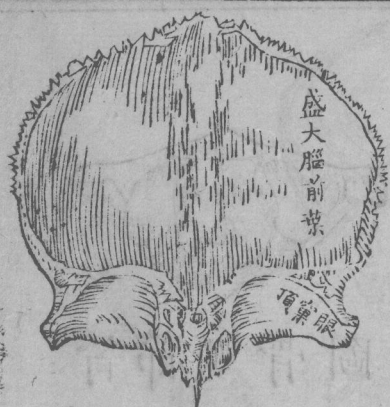

圖形內骨額



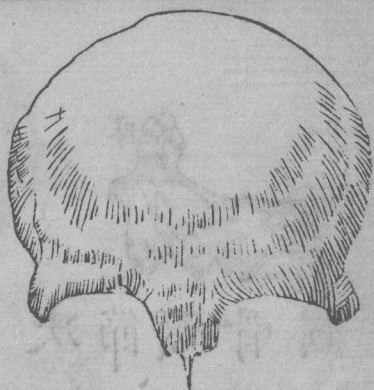

圖形外骨額



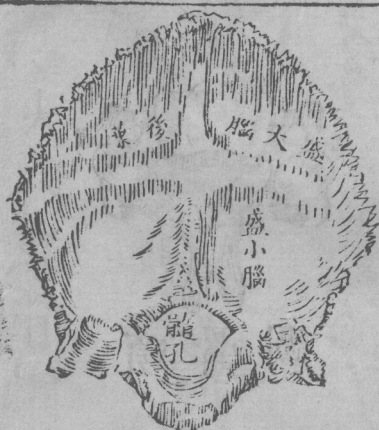

圖形內骨枕



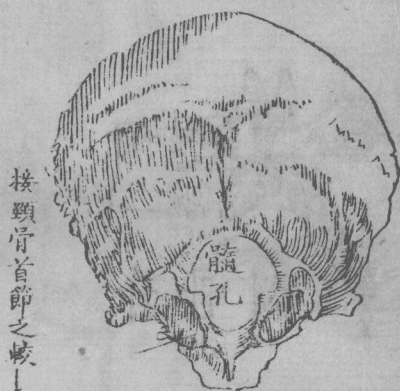

接頸骨首節之喉

圖形外骨枕



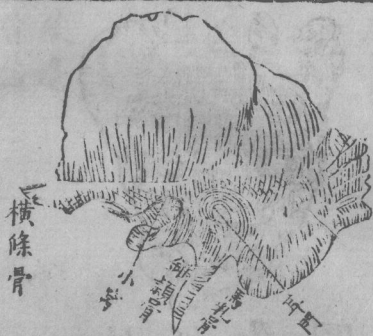

圖外骨門耳



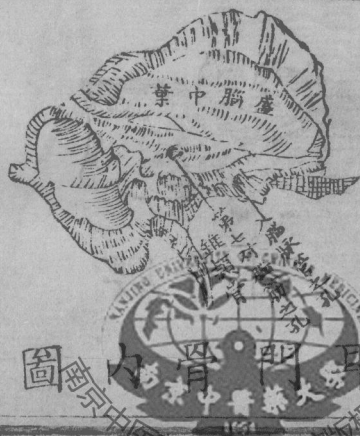

圖耳骨

乙