

卷

陸陸陸陸
柒陸伍肆

第廿二本

新
增
全圖足本醫宗金鑑

海上

局書新啟
行發



御纂醫宗金鑑卷六十四

編輯刺灸心法要訣

仰面諸經起止全圖



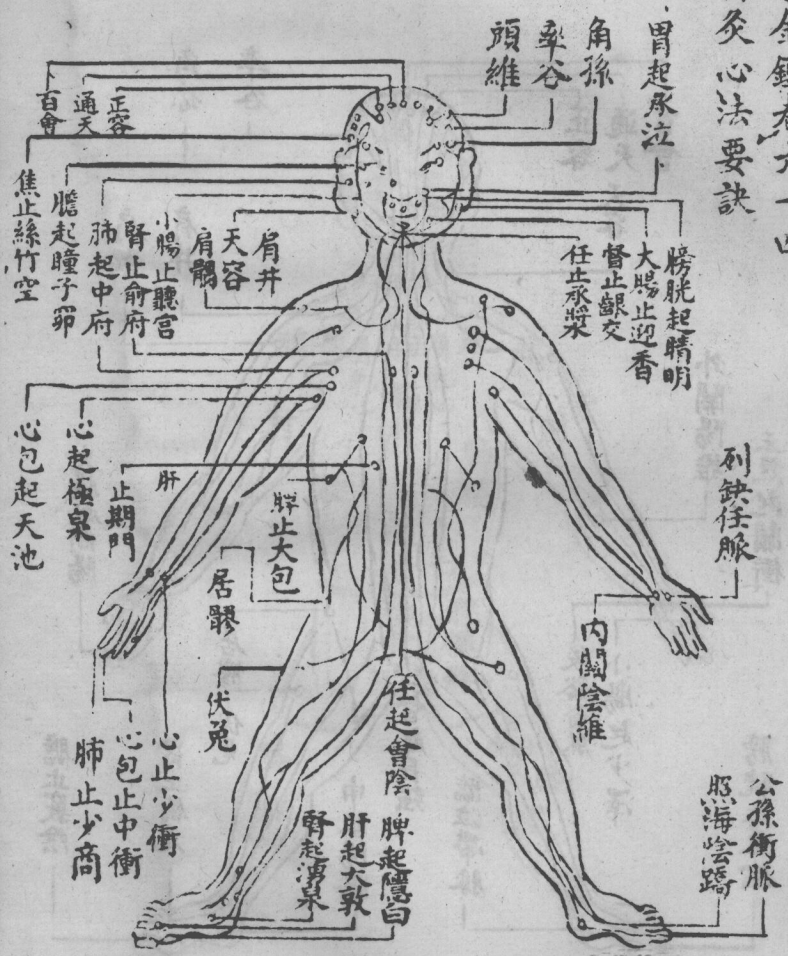

南京中医药大学图书馆藏

上海政新書局發行

俯人諸經起止全圖



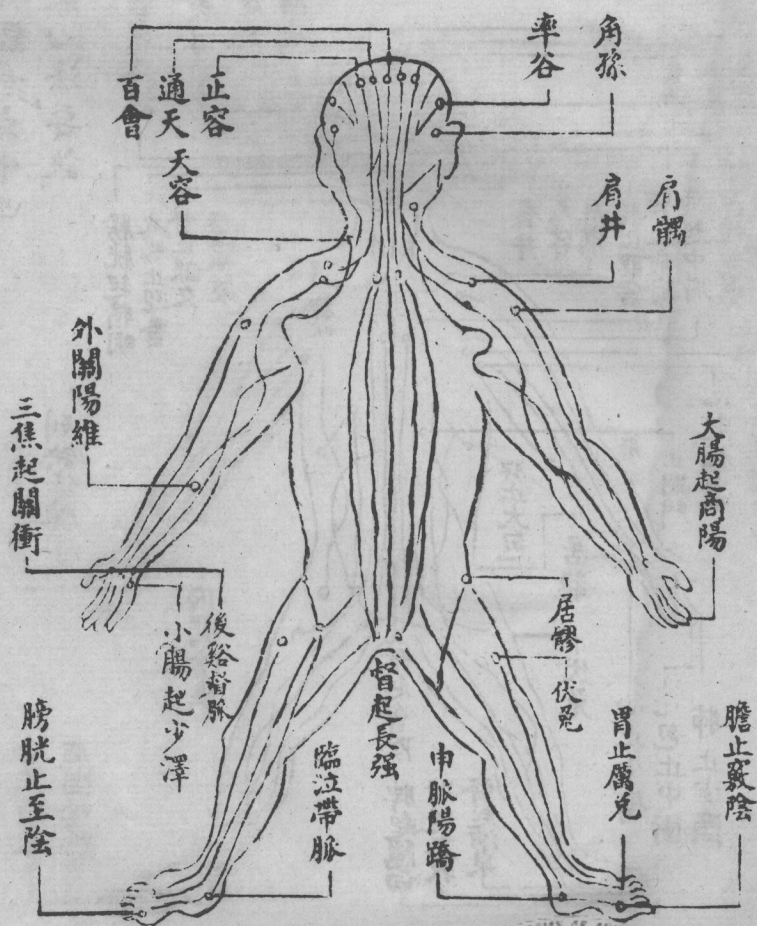

正面骨度部位圖



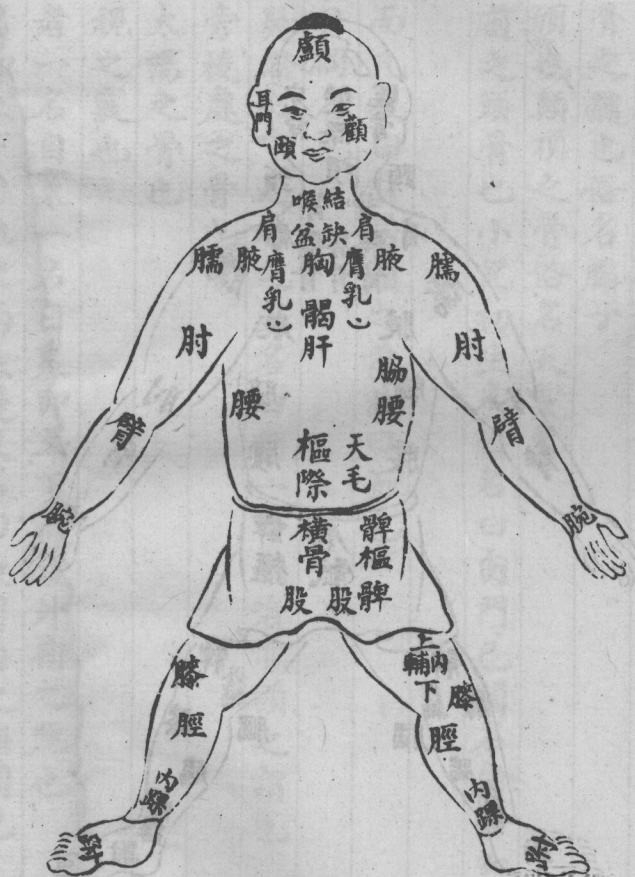

背面部骨度部位圖



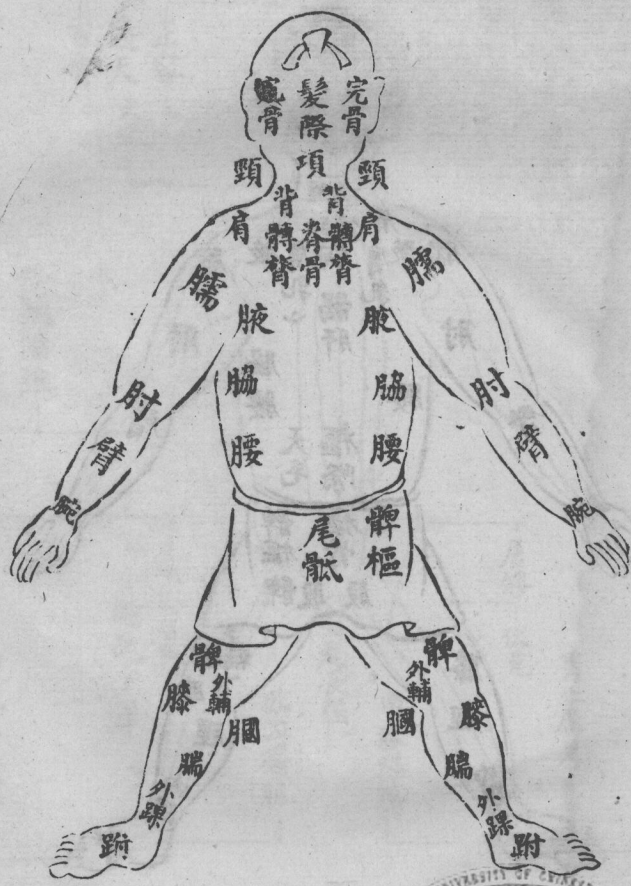

南京中医药大学图书馆版权所有

周身名位骨皮

頭〔註〕頭者人之首也凡物獨出之首皆名曰頭

腦〔註〕腦者頭骨之髓也俗名腦子

顛〔註〕顛者頭頂也顛頂之骨俗名天靈蓋

囟〔註〕囟者顛前之頭骨也小兒初生未闔名曰囟門已闔名囟骨即天靈蓋

後合之骨

面〔註〕凡前曰面凡後曰背居頭之前故曰面也

顏〔註〕顏者眉目間名也

額顛〔註〕額前髮際之下兩眉之上名曰額一曰顛者亦額之謂也

頭角〔註〕額兩旁稜處之骨也

鬢骨〔註〕即兩太陽之骨也

目〔註〕目者司視之竅也

目胞〔註〕目胞者一名目窠一名目裏即上下兩目外衛之胞也

目網〔註〕目網者即上下目胞之兩臉邊又名曰睫司目之開闔也

目內眥〔註〕目內眥者乃近鼻之內眼角以其大而圓故又名大眥也



目外眥〔註〕目外眥者乃近鬢前之眼角也以其小而尖故稱目銳眥也

目珠〔註〕目珠者目睛之俗名也

目系〔註〕目系者目睛入腦之系也

目眶骨〔註〕目眶者目窠四圍之骨也上曰眉棱骨下即頰骨頰骨之外即

頰〔註〕目之下眶骨頰骨內下連上牙牀者也

頰〔註〕頰者鼻梁即山根也

鼻〔註〕鼻者司臭之竅也兩孔之界骨名曰鼻柱下至鼻之盡處名曰準頭

頰〔註〕頰者頰內鼻旁間近生門牙之骨也

顴〔註〕顴者兩旁之高起大骨也

顴〔註〕顴者俗呼為腮口旁顴前肉之空軟處也

耳〔註〕耳者司聽之竅也

蔽〔註〕蔽者耳門也

耳郭〔註〕耳郭者耳輪也

頰〔註〕頰耳前顴側面兩旁之稱也

曲頰〔註〕曲頰者頰之骨也曲如環形受頰車骨尾之鈎者也

頰車〔註〕頰車者下牙牀骨也總載諸齒能咀食物故名頰車

人中〔註〕人中者鼻柱之下唇之上穴名水溝

口〔註〕口者司言食之竅也

唇〔註〕唇者口端也

吻〔註〕吻者口之四周也

頤〔註〕頤者口角後頰之下也

頰〔註〕頰者口之下唇至末之處俗名下把殼也

頤〔註〕頤者頰下結喉上兩側肉之空軟處也

齒〔註〕齒者口斷所生之骨也俗名曰牙有門牙虎牙槽牙上下盡根牙之別

舌〔註〕舌者司味之竅也

舌本〔註〕舌本者舌之根也

頤頰〔註〕頤頰者口內之上二孔司分氣之竅也

懸雍垂〔註〕懸雍垂者張口視喉上似乳頭之小舌俗名硃嘴

會厭〔註〕會厭者覆喉管之上竅似皮似膜發聲則開嚥食則閉故為聲戶也

咽〔註〕咽者飲食之路也居喉之後



喉〔註〕喉者通聲息之路也居咽之前

喉嚨〔註〕喉嚨者喉也肺之系也

嗑〔註〕嗑者咽也胃之系也

結喉〔註〕結喉者喉之管頭也其人瘦者多外見頸前肥人則隱於肉內多不

見也

胸膺〔註〕胸者缺盆下腹之上有骨之處也膺者胸前兩旁高處也一名白臆

胸骨肉也俗名胸膛

髑髏〔註〕髑髏者胸之衆骨名也

乳〔註〕乳者膺上突起兩肉有頭婦人以乳兒者也

鳩尾〔註〕鳩尾者即蔽心骨也其質係脆骨在胸骨之下歧骨之間

膈〔註〕膈者胸下腹上之界內之膜也俗名羅膈

腹〔註〕腹者膈之下曰腹俗名曰肚臍之下曰少腹亦名小腹

臍〔註〕臍者人之初生胞帶之處也

毛際〔註〕毛際者小腹部下橫骨間叢毛之際也下橫骨俗名蓋骨

篡〔註〕篡者橫骨之下兩股之前相合共結之凹也前後兩陰之間名下極穴



又名屏翳穴會陰穴即男女陰器之所也

牽丸〔註〕牽丸者男子前陰兩丸也

上橫骨〔註〕上橫骨在喉前宛宛中天突穴之外小灣橫骨旁接拄骨之骨也

拄骨〔註〕拄骨者膺上缺盆之外俗名顛子骨也內接橫骨外接肩解也

肩解〔註〕肩解者肩端之骨節解處也

髑骨〔註〕髑骨者肩端之骨也即肩胛骨頭白之上稜骨也其白接臑骨上端

俗曰肩頭其外曲卷翅骨肩後之稜骨也其下稜骨在背肉內

肩胛〔註〕肩胛者即髑骨之末成片骨也亦名肩髃俗名鋏板子骨

臂〔註〕臂者上身兩大支之通稱也一名曰肱俗名肱膊肱膊中節上下骨交

接處名曰肘肘上之骨曰臑骨肘下之骨曰臂骨臂骨有正輔二骨輔骨在

上短細偏外正骨居下長大偏內俱下接腕骨也

腕〔註〕腕者臂掌骨交接處以其宛屈故名也當外側之骨名曰高骨一名脫

骨亦名踝骨

掌骨〔註〕掌者手之衆指之本也掌之交骨名壅骨合湊成掌非塊然一骨也

魚〔註〕魚者在掌外側之上隴起其形如魚故謂之魚也



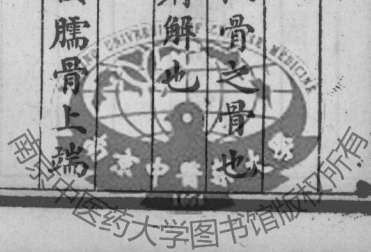

手〔註〕手者上體所以持物也

手心〔註〕手心者即掌之中也

手背〔註〕手背者手之表也

指骨〔註〕指者手指之骨也第一大指名巨指在外二節本節在掌第二指名

食指又名大指之次指三節在外本節在掌第三中指名將指三節在外本

節在掌第四指名無名指又名小指之次指三節在外本節在掌第五指為

小指三節在外本節在掌其節節交接處皆有碎骨筋膜聯絡

爪甲〔註〕爪甲者指之甲也足趾同

歧骨〔註〕歧骨者凡骨之兩叉者皆名歧骨手足同

臑〔註〕臑者肩髃下內側對腋處高起要白肉也

腋〔註〕腋者肩之下脇之上際俗名肱肢窩

脇肋〔註〕脇者腋下至肋骨盡處之統名也曰肋者脇之單條骨之謂也統脇

肋之總又名曰肱

季脇〔註〕季脇者脇之下小肋骨也俗名軟肋

眇〔註〕眇者脇下無肋骨空軟處也

腦後骨〔註〕腦後骨者俗呼腦杓

枕骨〔註〕枕骨者腦後骨之下龍起者是也其骨或棱或平或長或圓不一

完骨〔註〕耳後之棱骨名曰完骨在枕骨下兩旁之棱骨也

頸項〔註〕頸項者頸之莖也又曰頸者莖之側也項者莖之後也俗名勝項

頸骨〔註〕頸者頭之莖骨肩骨上際之骨俗名天柱骨也

項骨〔註〕項骨者頭後莖骨之上三節圓骨也

背〔註〕背者後身大椎以下腰以上之通稱也

脊〔註〕脊者夾脊骨兩旁肉也

脊骨〔註〕脊骨者脊脊骨也俗名脊樑骨

腰骨〔註〕腰骨者即脊骨十四椎下十五十六椎間尻上之骨也其形中凹上

寬下窄方圓二三寸許兩旁四孔下接尻骨上際也

腫〔註〕腫者腰下兩旁髁骨上之肉也

臀〔註〕臀者腫下尻旁大肉也

尻骨〔註〕尻骨者腰骨下十七椎十八椎十九椎二十椎二十一椎五節之骨

也上四節紋之旁左右各四孔骨形內凹如瓦長四五寸許上寬下窄末節



編輯刺灸心法要訣

更小如人參蘆形名尾閭一名骶端一名概骨一名窮骨在肛門後其骨上外兩旁形如馬蹄附著兩踝骨上端俗名髌骨

肛〔註〕肛者大腸下口也

下橫骨髌骨健骨〔註〕下橫骨在少腹下其形如蓋故名蓋骨也其骨左右二大孔上兩分出向後之骨首如張扇下寸許附著於尻骨之上形如馬蹄之處名曰髌骨下兩分出向前之骨末如健柱在於臀內名曰健骨與尻骨成鼎足之勢為坐之主骨也婦人俗名交骨其骨面名曰髌俠髌之白名曰機又名髌樞外接股之髌骨也即環跳穴處此一骨五名也

股〔註〕股者下身兩大支之通稱也俗名大腿小腿中節上下交接處其名曰膝膝上之骨曰髌骨股之大骨也膝下之骨曰胫骨脛之大骨也

髌骨〔註〕髌者膝上之大骨也上端如杵接於髌樞下端如鏈接於胫骨也

胫骨〔註〕胫骨者俗名膝脛骨也其骨兩根在前者名成骨又名胫骨形粗膝外突出之骨也在後者名輔骨形細膝內側之小骨也

伏兔〔註〕伏兔者髌骨前膝之上起肉似俯兔故曰伏兔

膝解〔註〕膝解者膝之節解也



臑骨〔註〕臑骨者膝上蓋骨也

連骸〔註〕連骸者膝外側二高骨也

臑〔註〕臑者膝後屈處俗名腿凹也

臑〔註〕臑者下腿肚也一名腓腸俗名小腿肚

踝骨〔註〕踝者胫骨之下足附之上兩旁突出之高骨在外為外踝在內為內

踝也

足〔註〕足者下體所以趨走也俗名脚

跗骨〔註〕跗者足背也一名足趺俗稱脚面跗骨者足趾本節之衆骨也

足心〔註〕足心者即踵之中也

跟骨〔註〕跟足後跟之骨也

趾〔註〕趾者足之指也其數五名為趾者別為手也居內之大者名大趾第二

趾名大趾之次趾第三趾名中趾第四名小趾之次趾第五居外之小者名

小趾足之指節與手指節同其大趾之本節後內側圓骨形突者名核骨

三毛〔註〕足大趾爪甲後為三毛毛後橫紋為聚毛

踵〔註〕踵者足下面着於地之謂也俗名脚底板



頭部

頭髮以下至背骨長二寸半

自後髮際以至大椎項骨三節處也

〔按〕頭部折法以前髮際至後

髮際折為一尺二寸如髮際不明則取眉心直上後至大杼骨折作一尺八寸

此為直寸橫寸法以眼內角至外角折為一寸頭部橫直寸法並依此

督脈

神庭至太陽曲差穴曲差至少陽本神穴本神至陽明頭維穴各開一寸半自

神庭至頭維各開四寸半

胸腹部

結喉以下至缺盆中長四寸

此以巨骨上陷中而言即天突穴處

缺盆以下髑髀之中長九寸

胸圍四尺五寸

兩乳之間廣九寸半

當折八寸為當

髑髀中下至天樞長八寸

天樞足陽明穴名在臍旁此指平臍而言

天樞以下至橫骨長六寸半橫骨橫長六寸半

毛際下骨曰橫

〔按〕此古數也以今用上下穴法參較多有未合宜從後胸腹折法為當

兩髀之間廣六寸半

當兩股之中橫骨兩頭之處俗名髀縫脊

〔按〕胸腹折法直寸以中行為之自

缺盆中天突穴起至歧骨際上中庭穴止折作八寸四分自髑髀上歧骨際下

至臍心折作八寸臍心下至毛際曲骨穴折作五寸橫寸以兩乳相去折作八

寸胸腹橫直寸法並依此



骨度尺寸

正面骨度尺寸圖



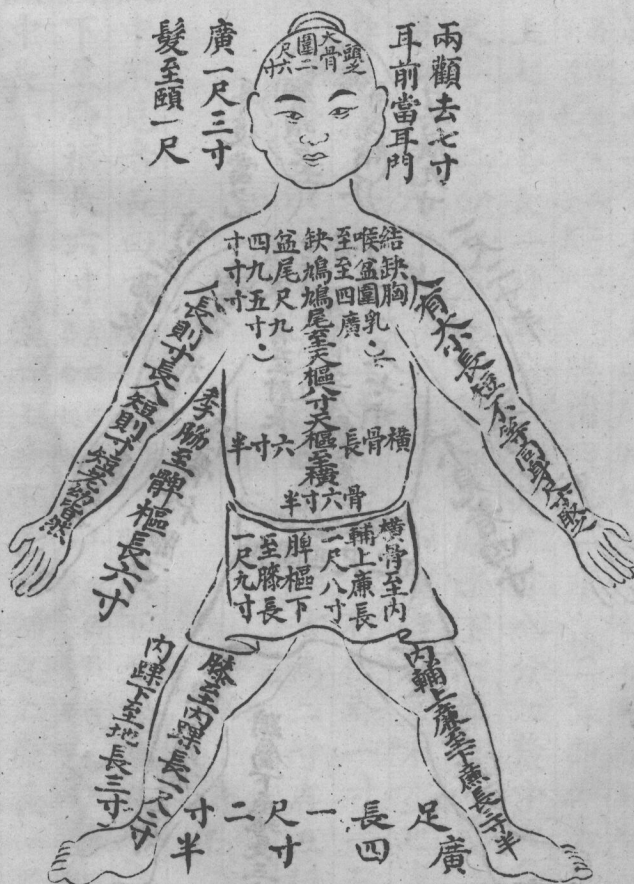

南京中醫藥大學圖書館藏

編解則及心法要訣

上海啟新書局發行

