

军医大学军医专业基本教材

内 科 学

下 册

第 二 军 医 大 学 编

军医大学军医专业基本教材

内 科 学

参 加 汇 审 者

第一军医大学 孙华蕴 赖士忠

第二军医大学 龚念慈 许月娥 尉 挺 霍笑足

张国治 陈思聪 吴玉祥

第三军医大学 刘为纹 李言让

第四军医大学 佟瑞芝 孙 滨

血 液 病 彩 图

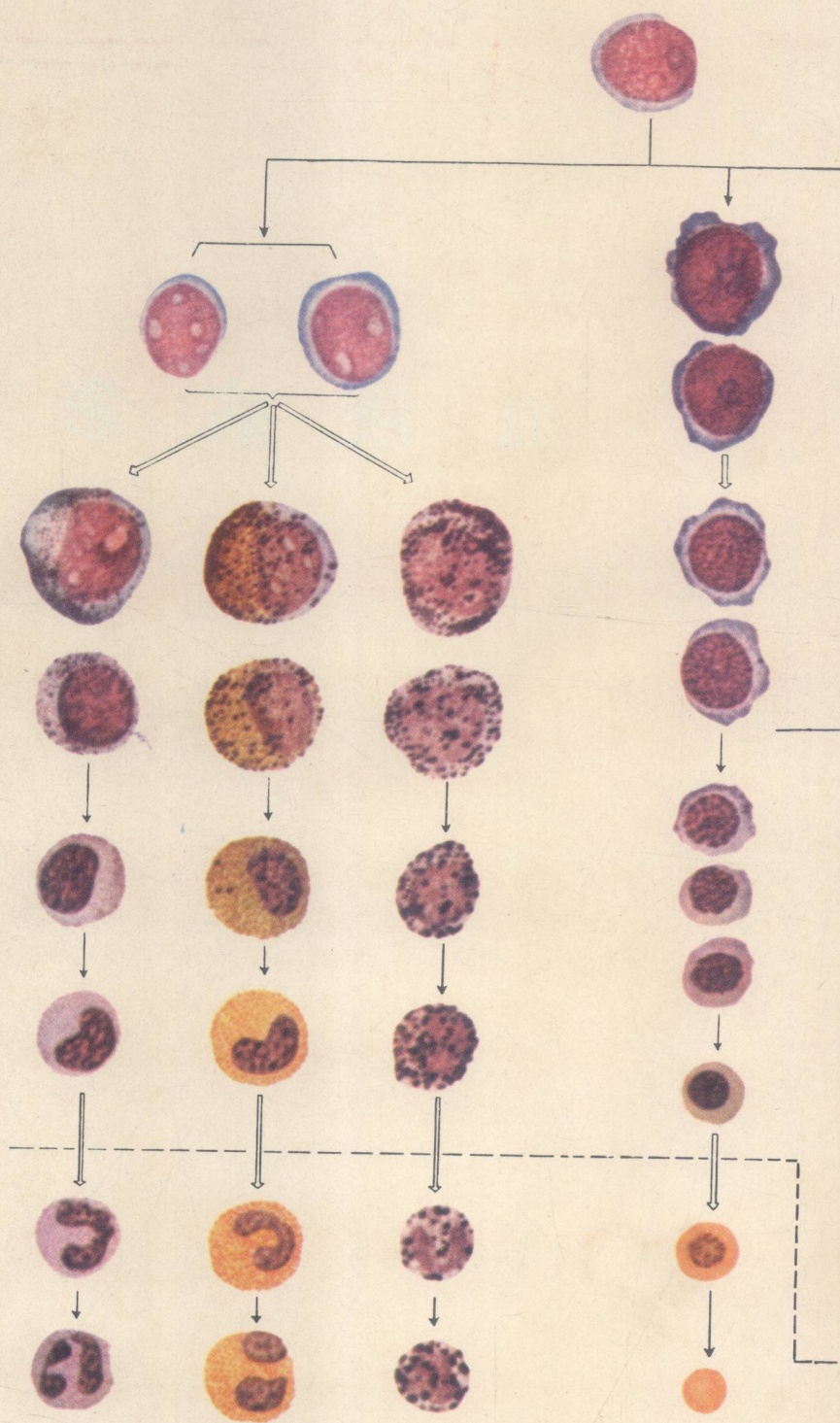

图 5—1 血细胞发育



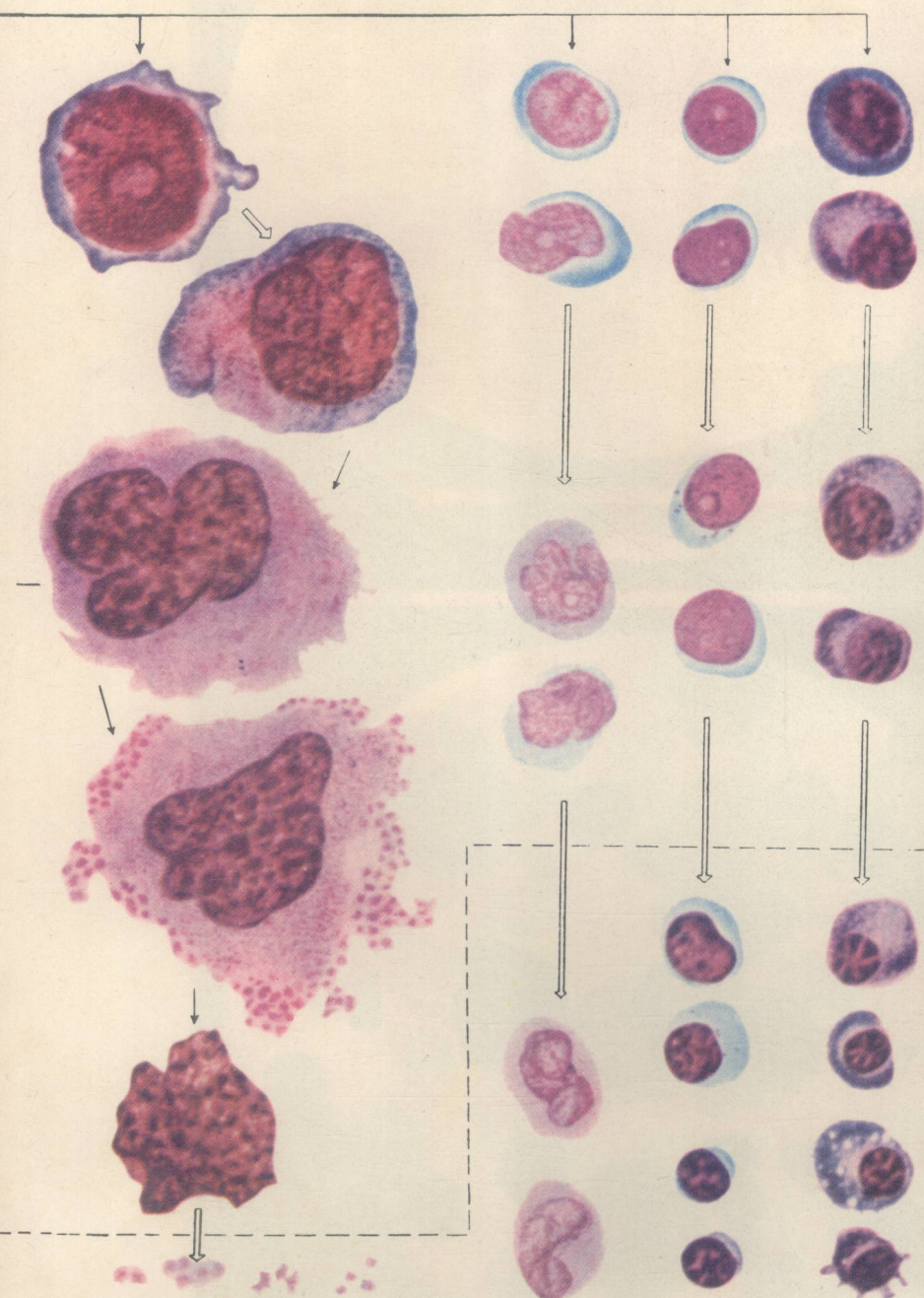

演变总图

图 5—3
缺铁性贫血
的血象

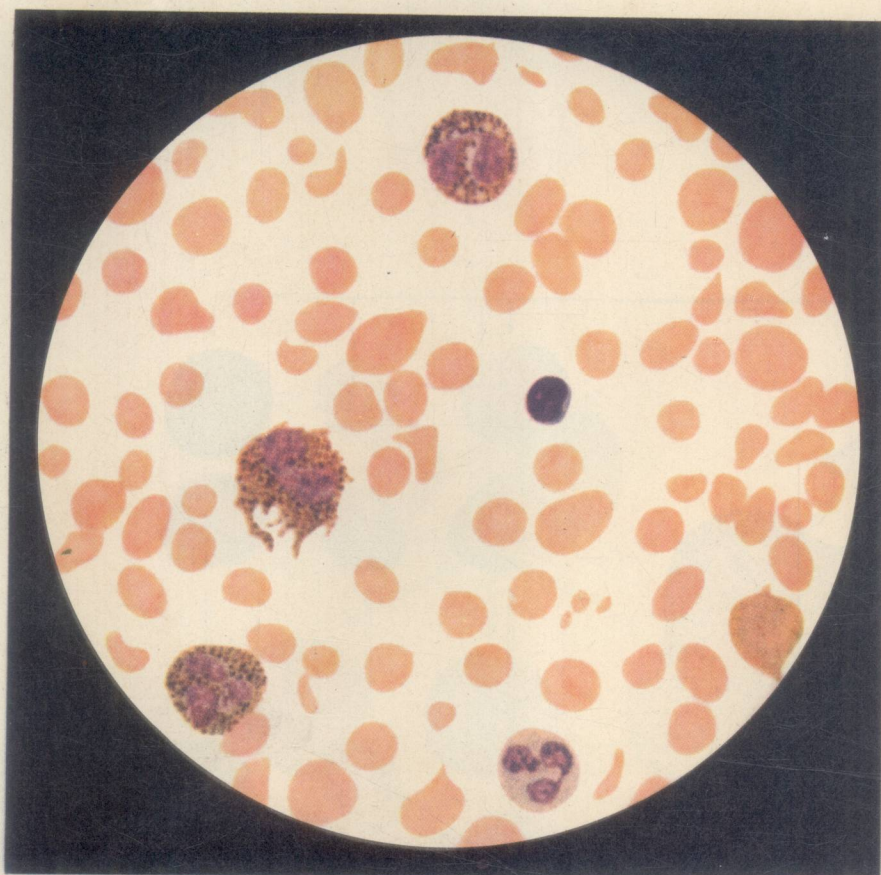

图 5—4
缺铁性贫血
的骨髓象

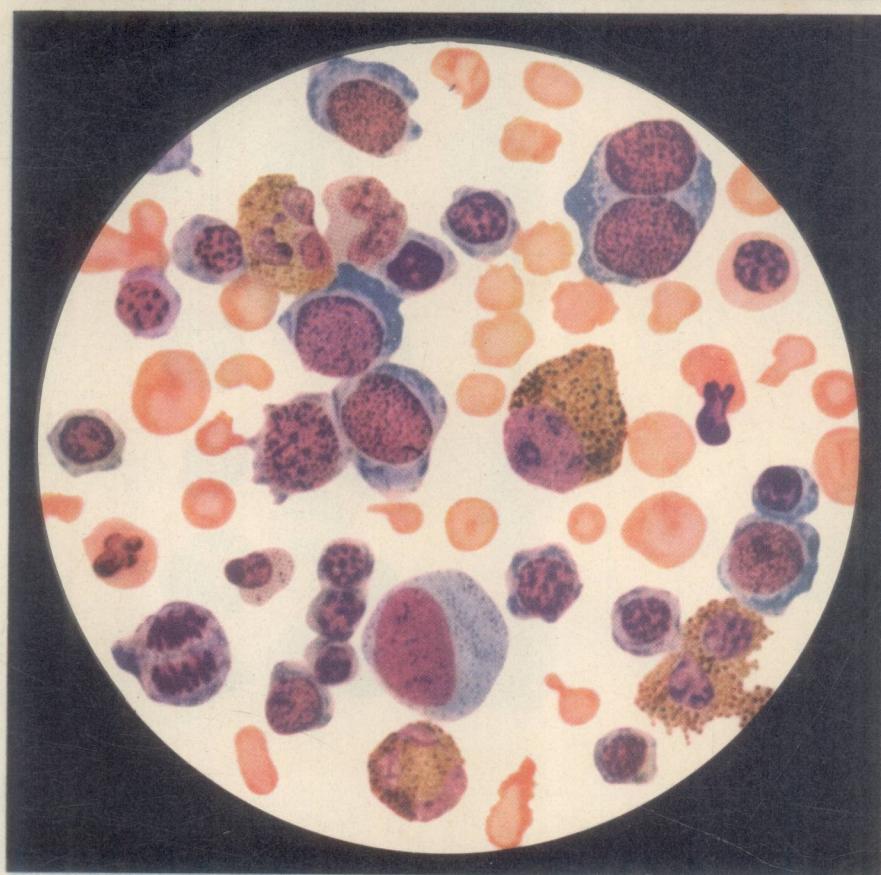

图 5—5
再生障碍性贫血的骨髓象

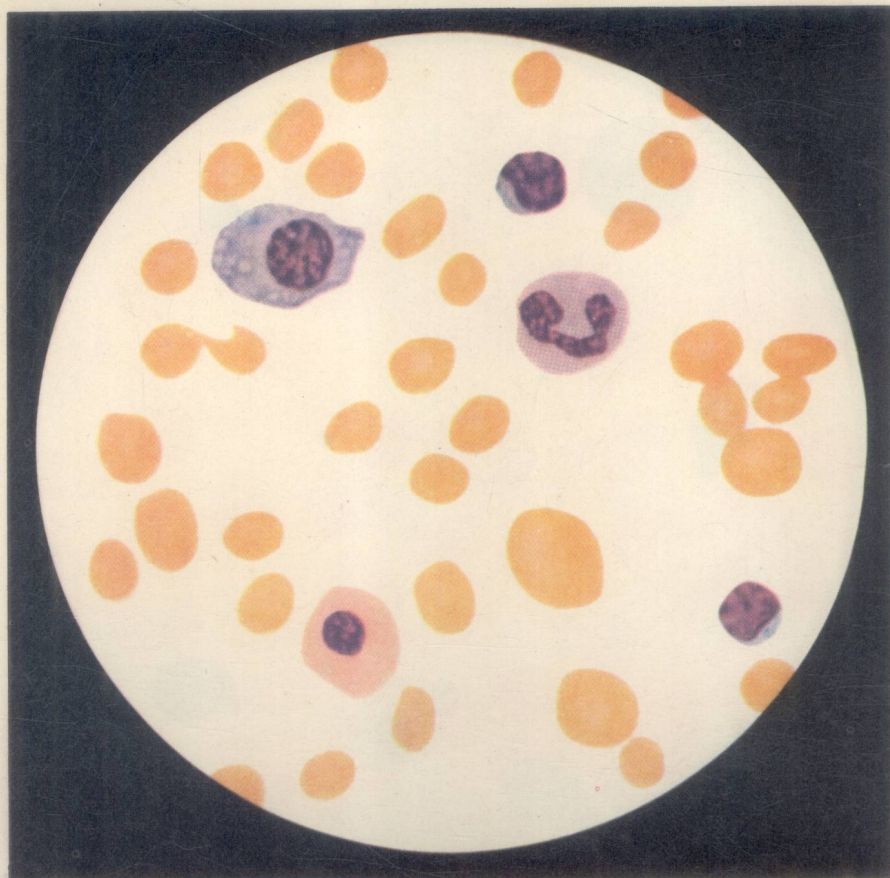

图 5—6
再生障碍性贫血的骨髓象
(恢复期)

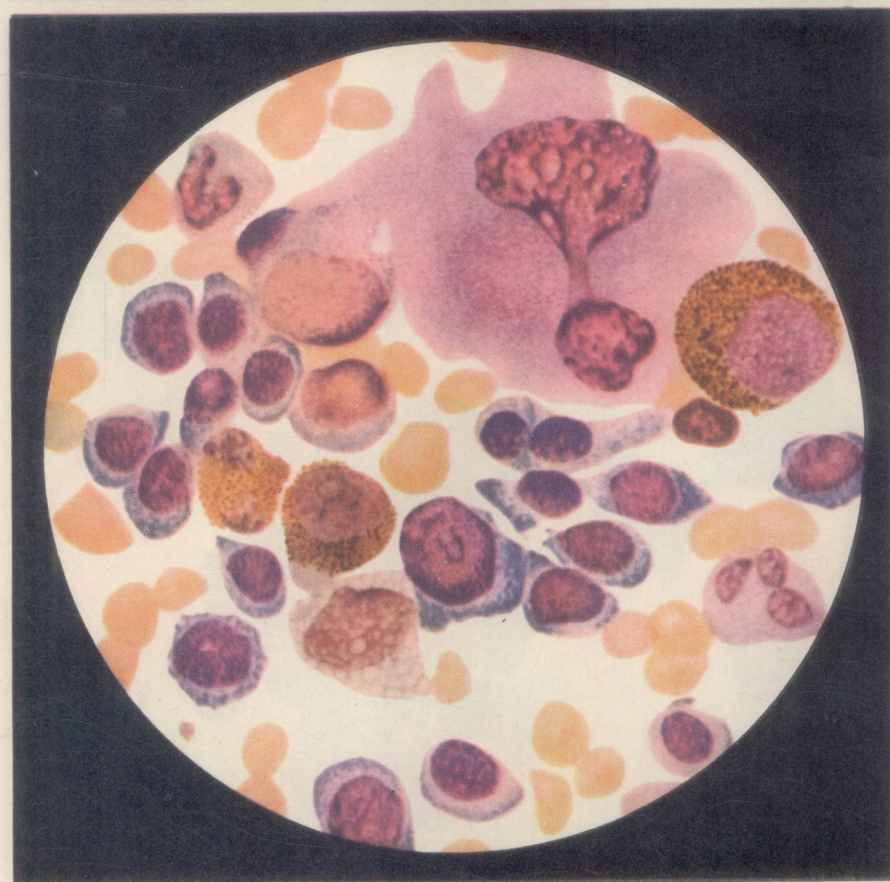

图 5—7
巨幼红细胞性
贫血的血象

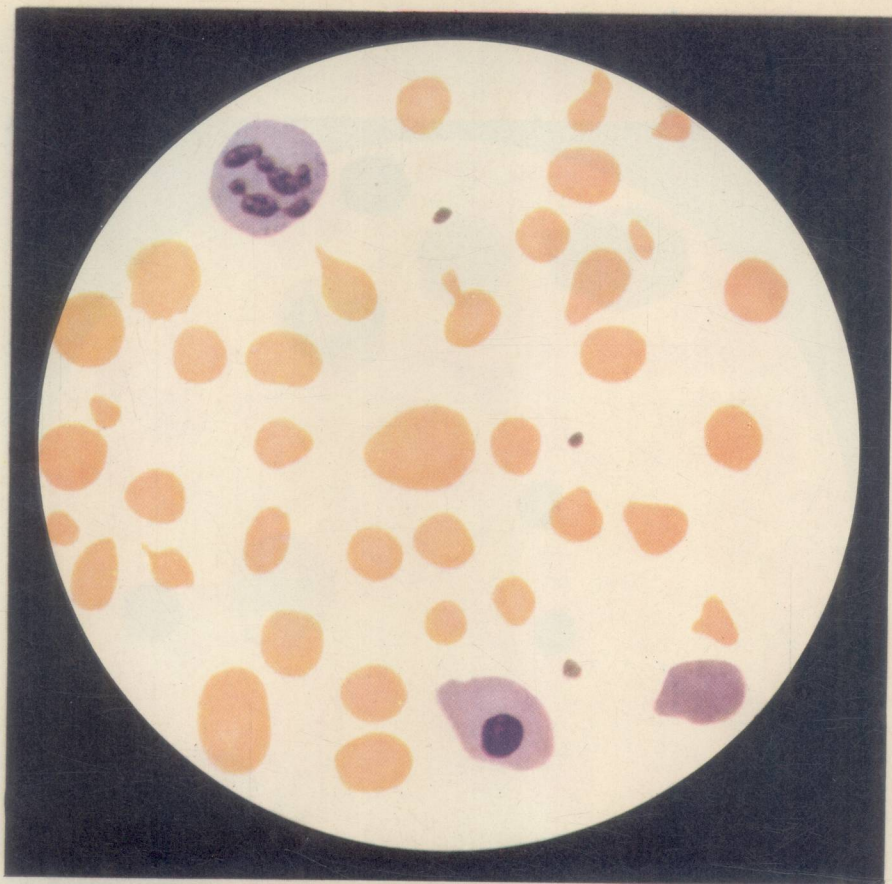

图 5—8
巨幼红细胞性
贫血的骨髓象

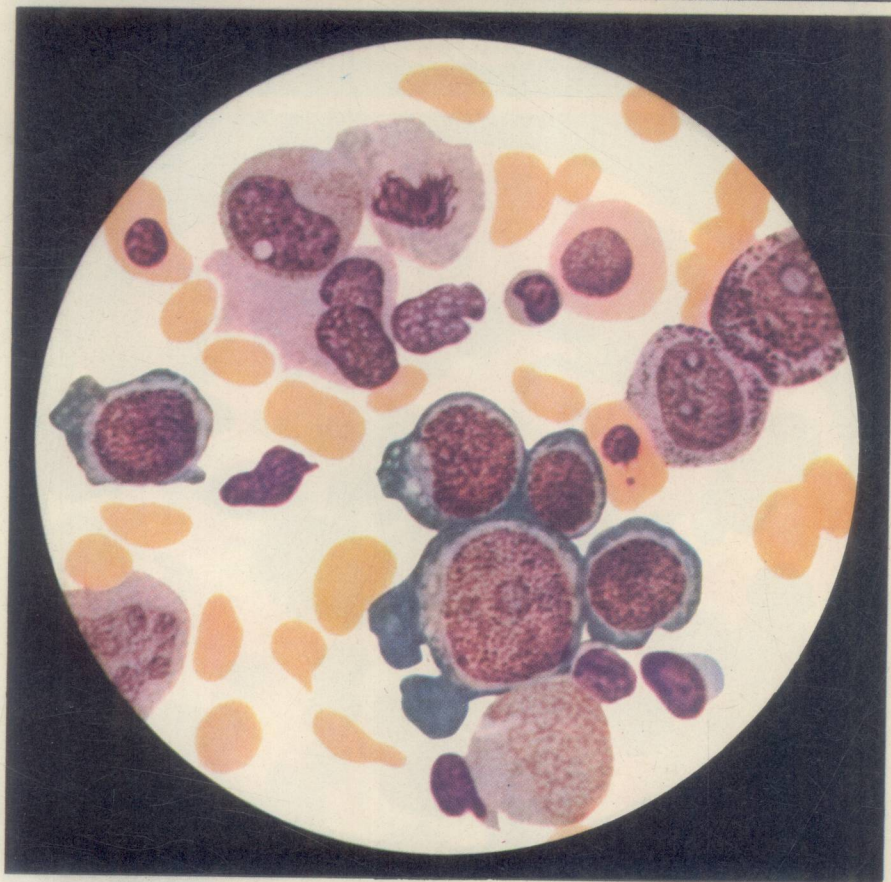

图 5—9
溶血性贫血
的血象

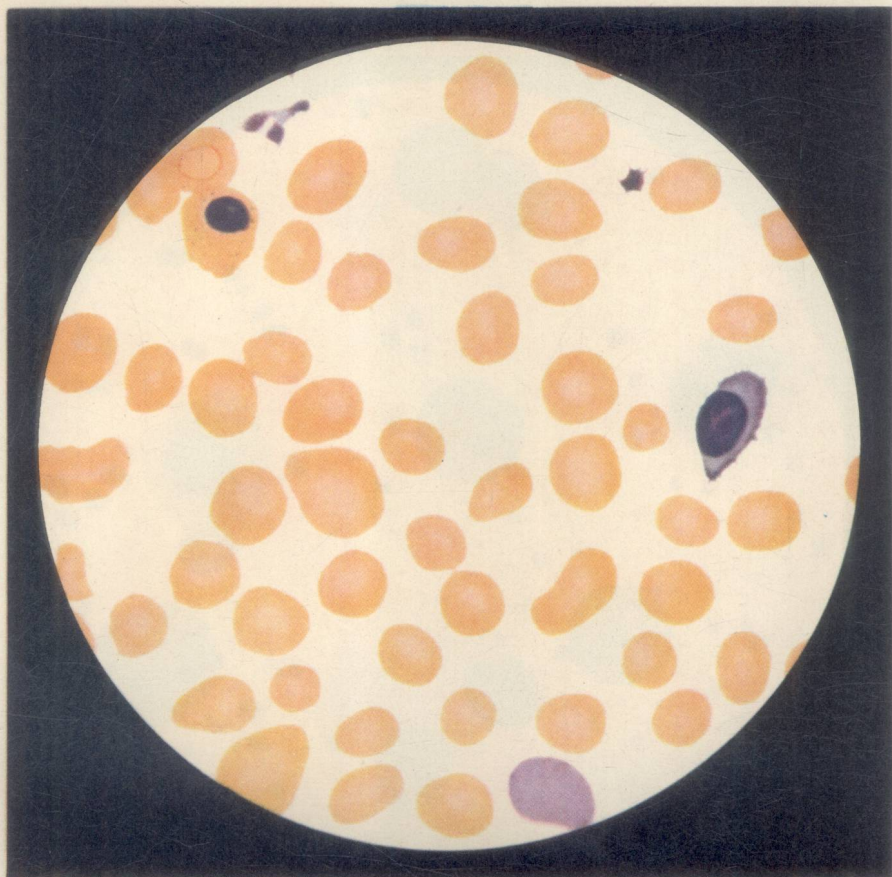

图 5—10
溶血性贫血
的骨髓象

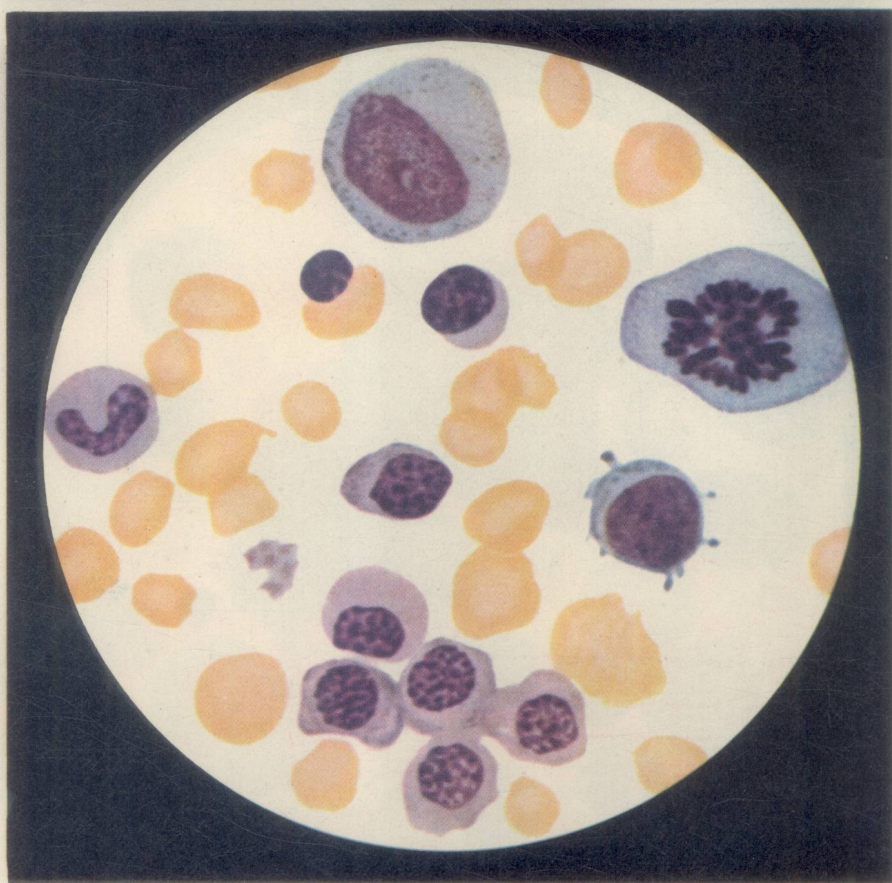

图 5—15

原发性血小板
减少性紫癜的
骨髓象（低倍
视野）

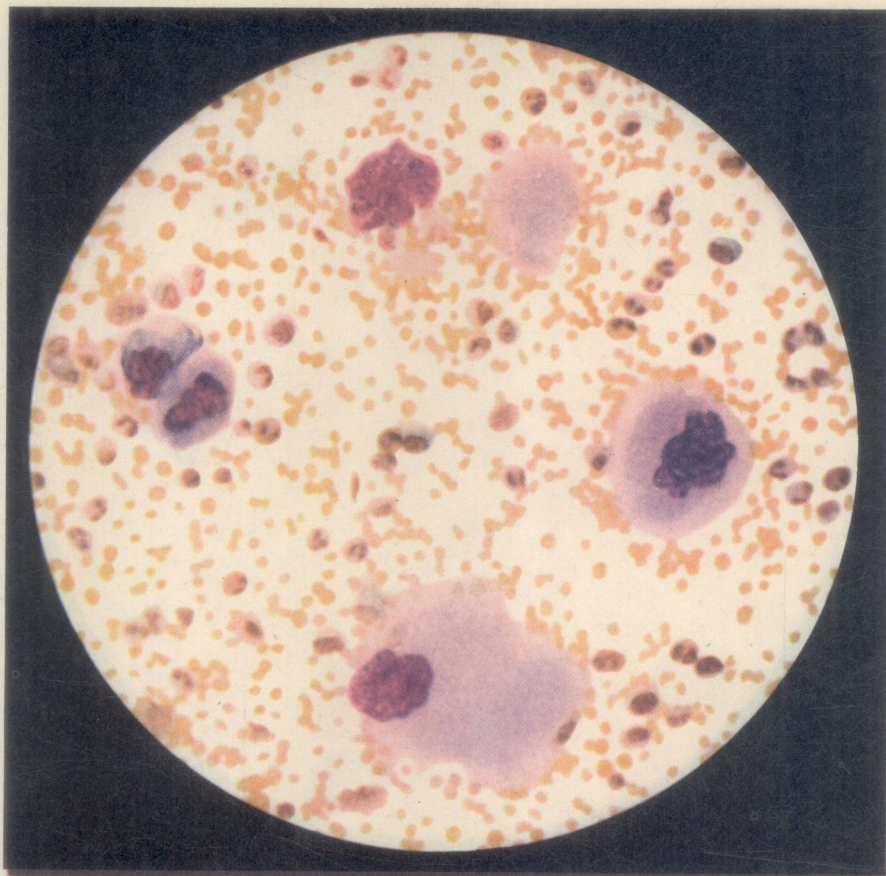

图 5—16

原发性血小板
减少性紫癜的
骨髓象（高倍
视野）

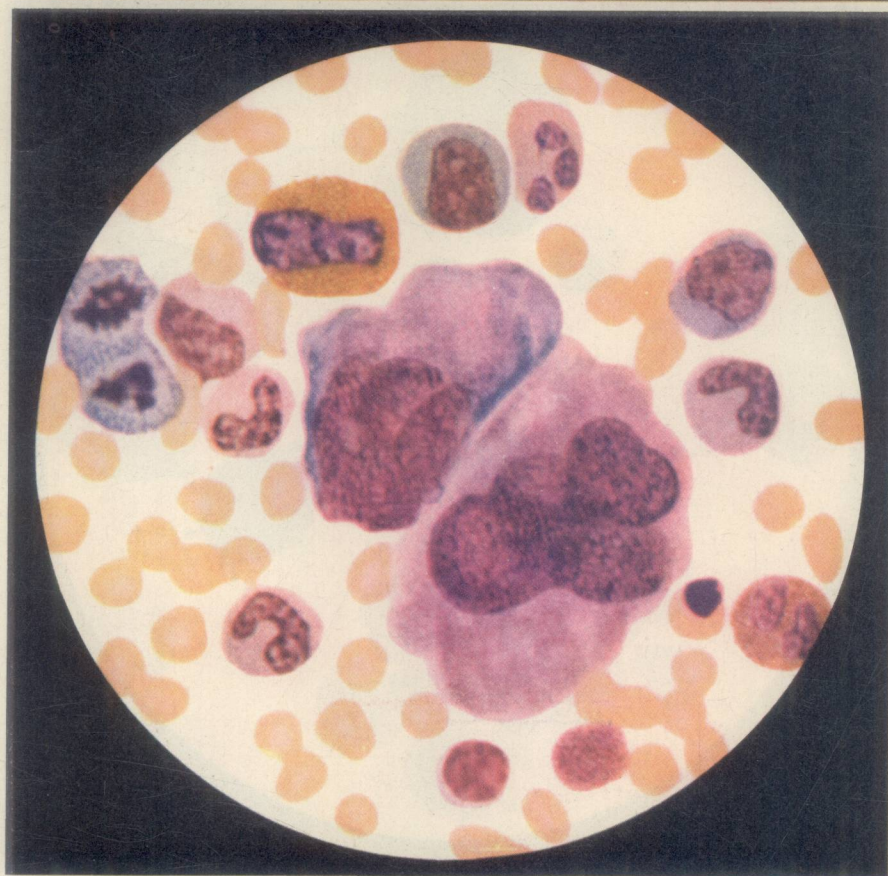

图 5—18
急性粒细胞性
白血病的血象

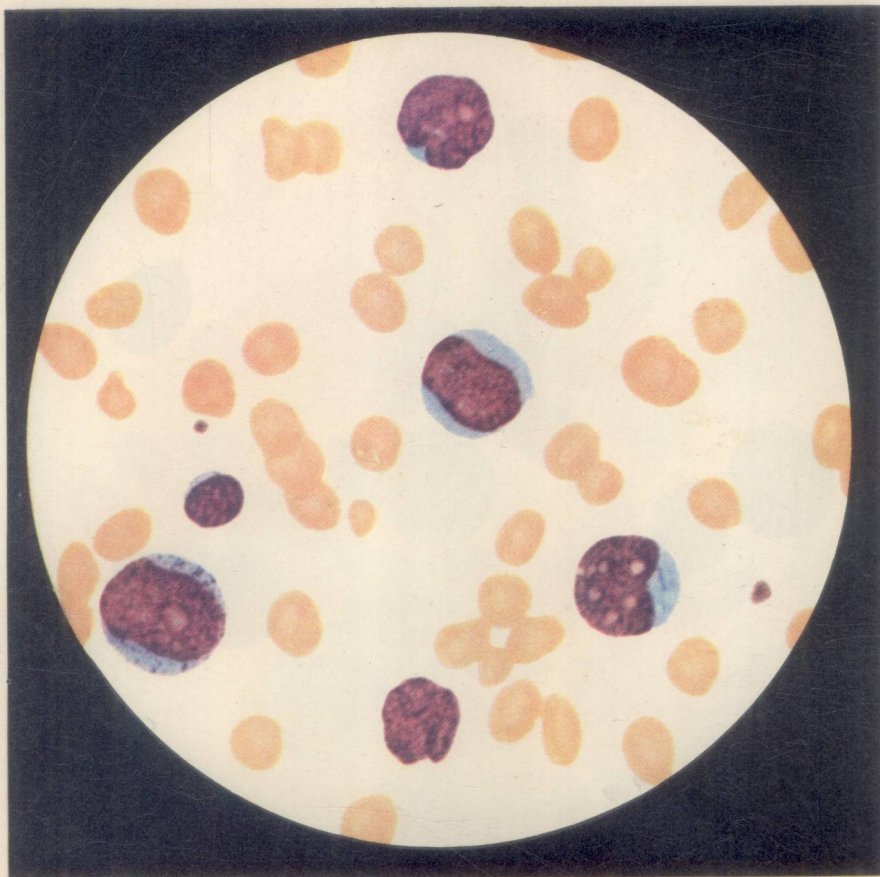

图 5—19
急性粒细胞性
白血病的骨髓象

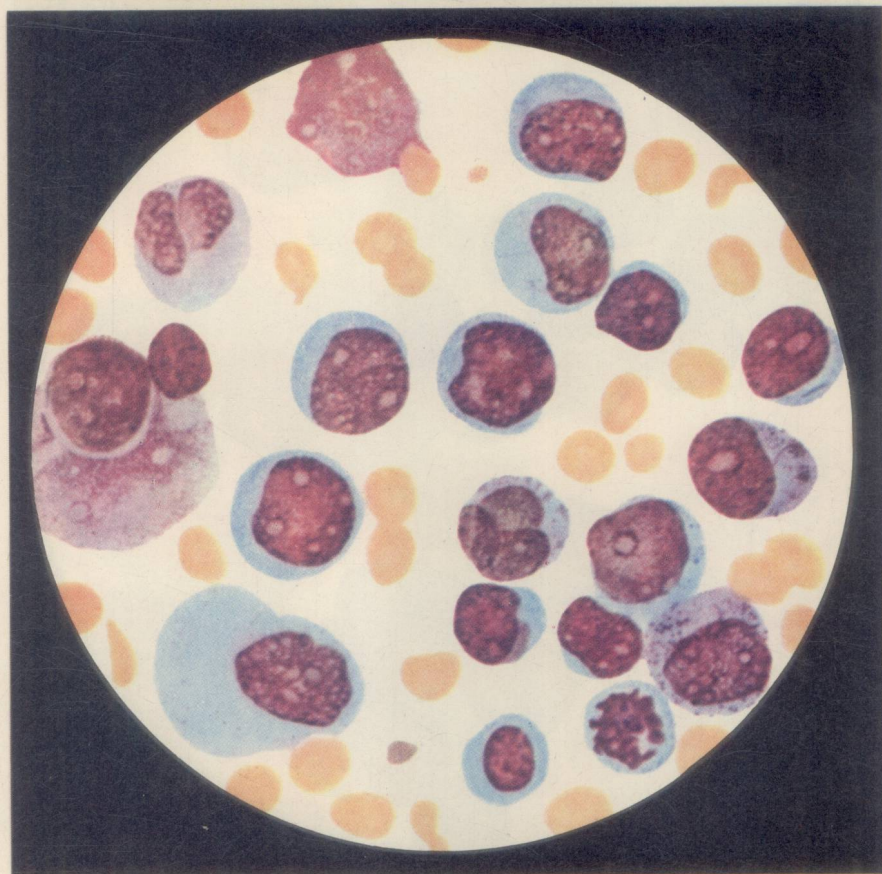

图 5—20
急性淋巴细胞
性白血病的血象

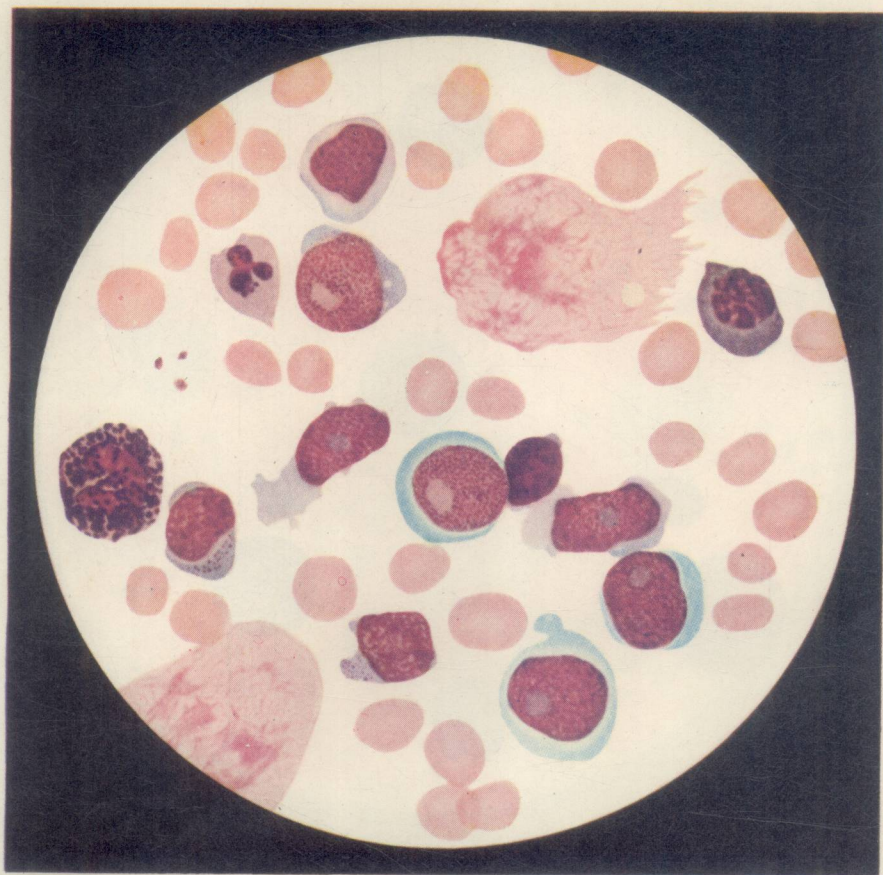

图 5—21
急性淋巴细胞性
白血病的骨髓象

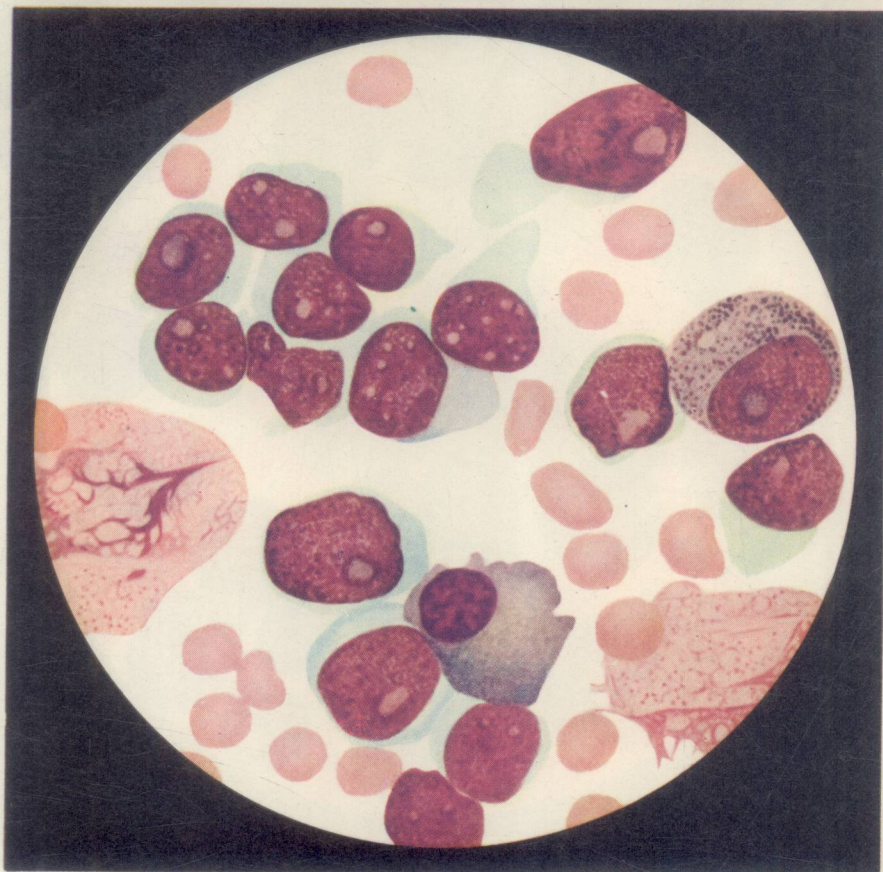

图 5—22
急性单核细胞
性白血病的血象

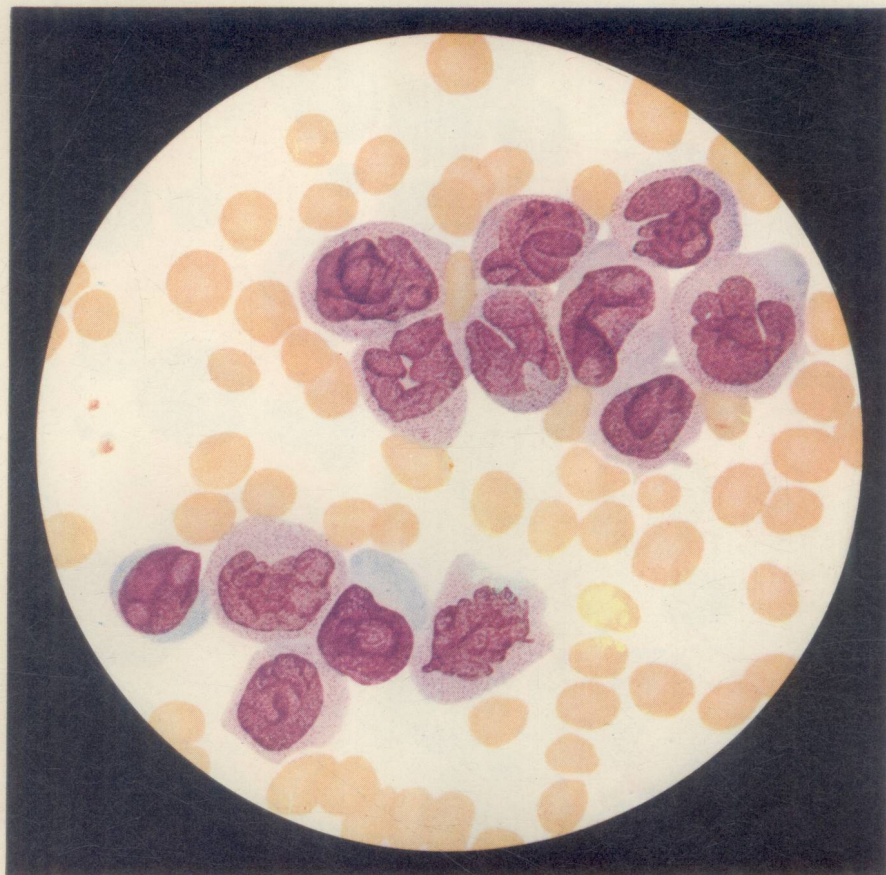

图 5—23
急性单核细胞性
白血病的骨髓象

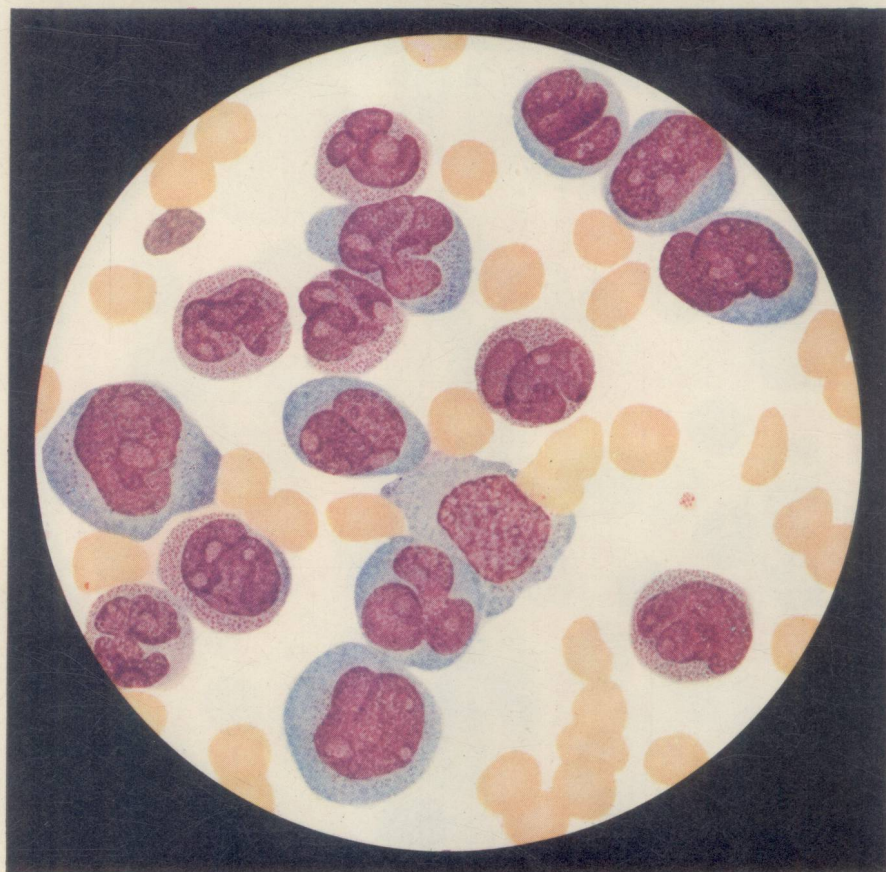

图 5—25
慢性粒细胞性
白血病的骨髓象

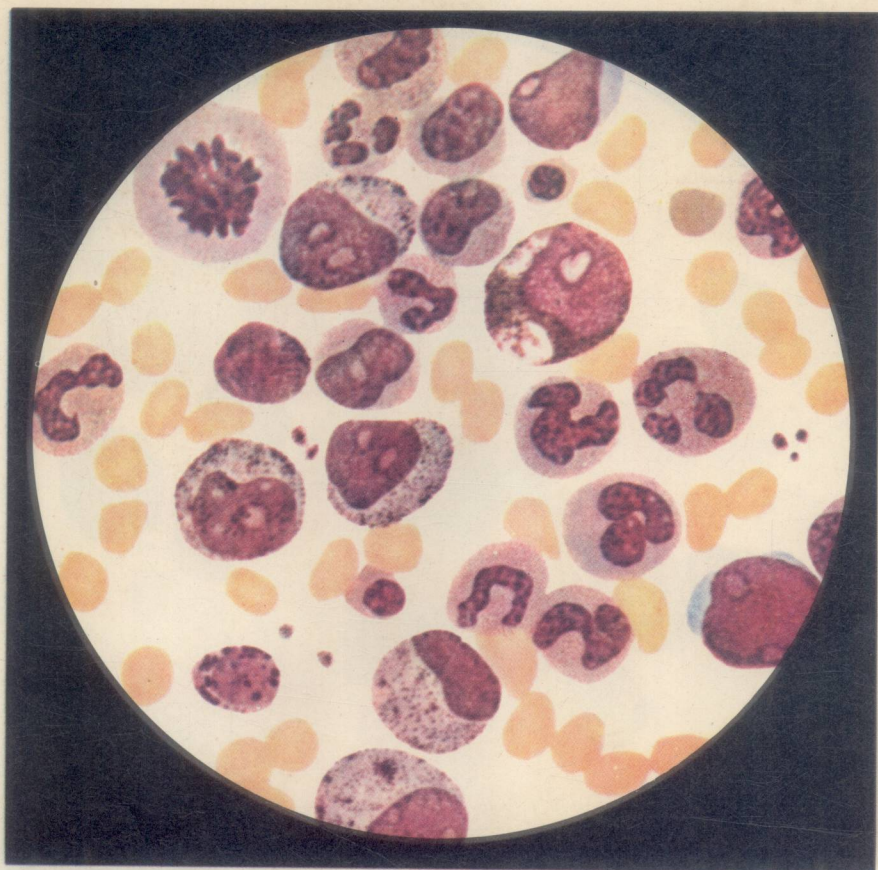

图 5—26
慢性粒细胞性
白血病的血象

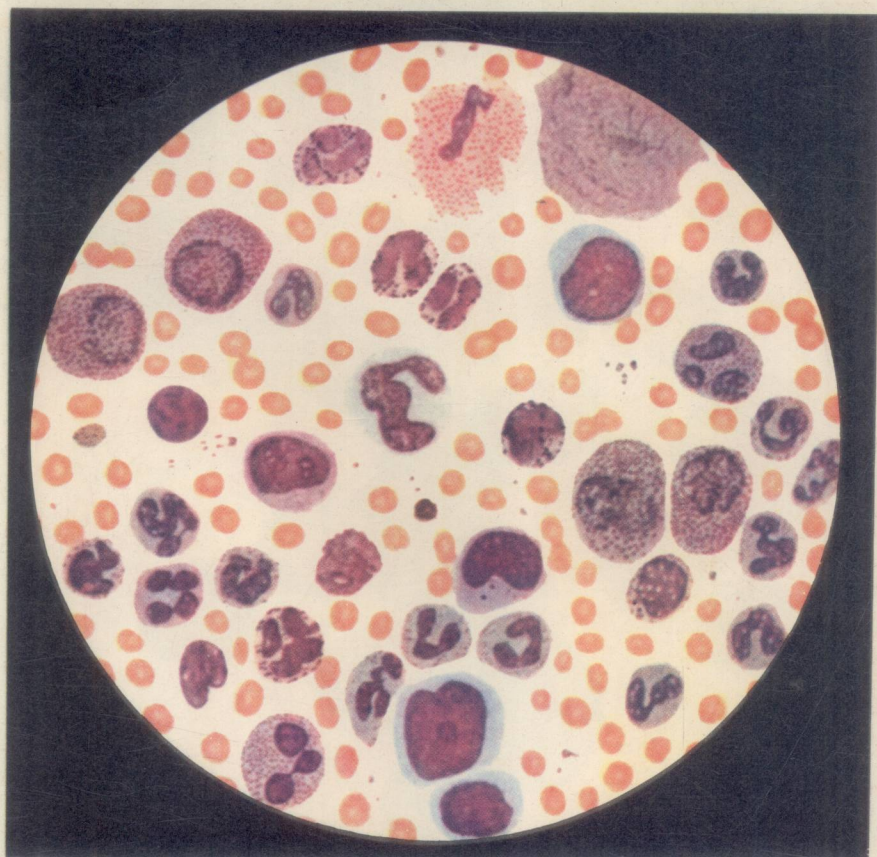

图 5—27
慢性淋巴细胞
性白血病的血象

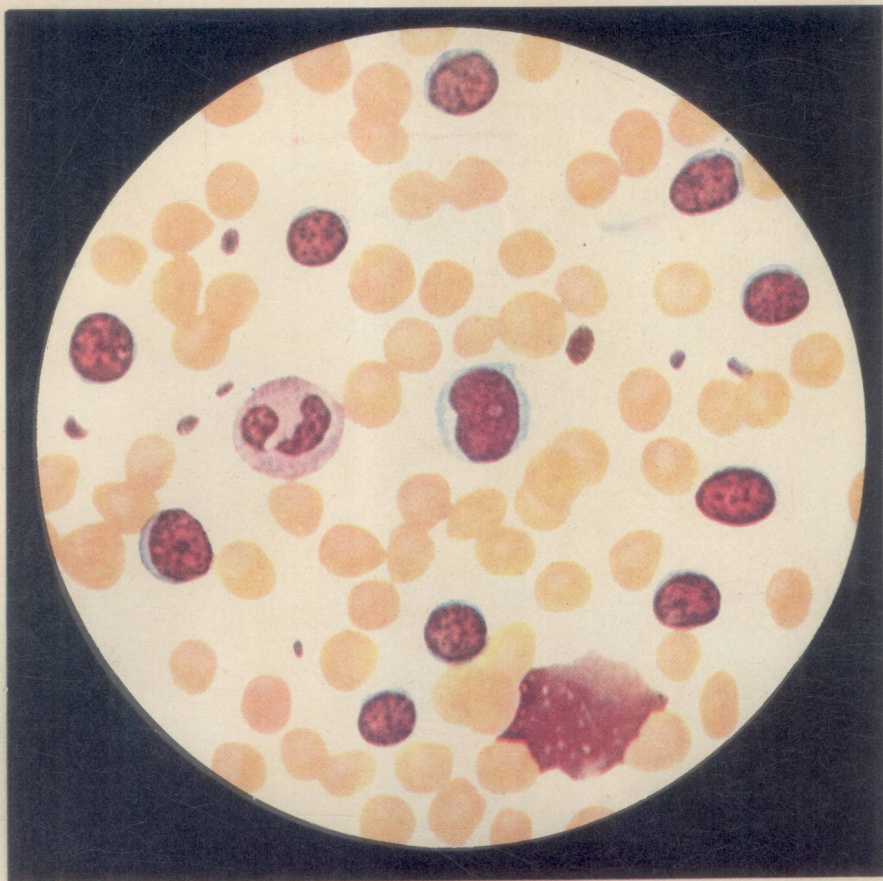

图 5—28
慢性淋巴细胞性
白血病的骨髓象

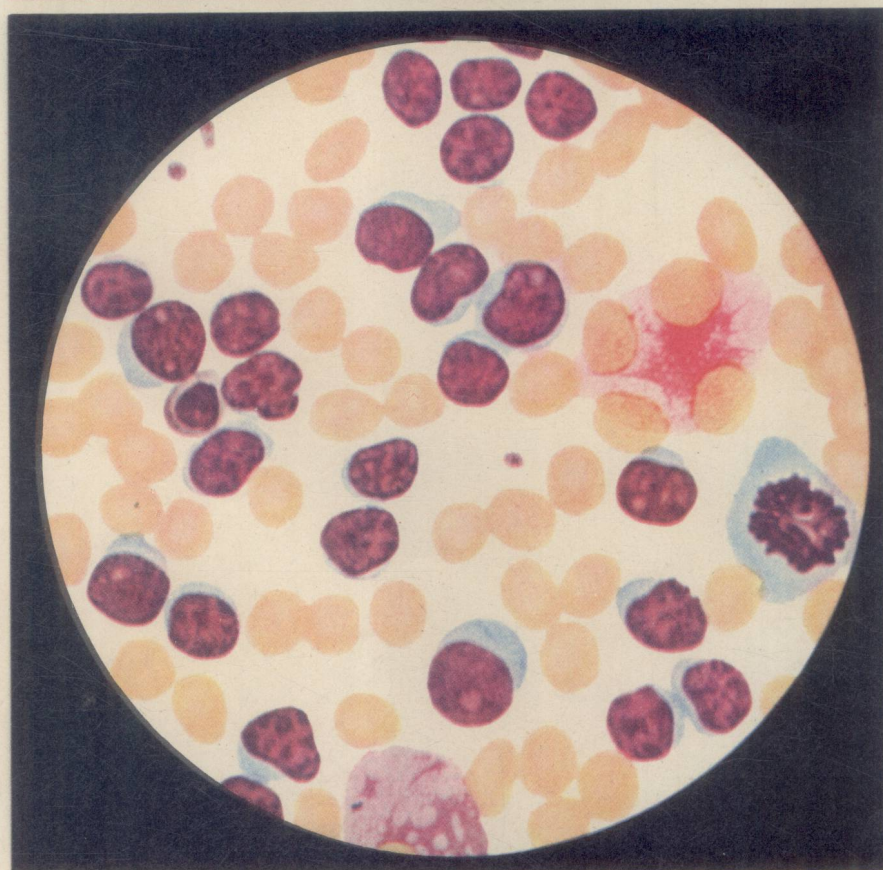

图 5—29
何杰金氏病的
史李氏细胞



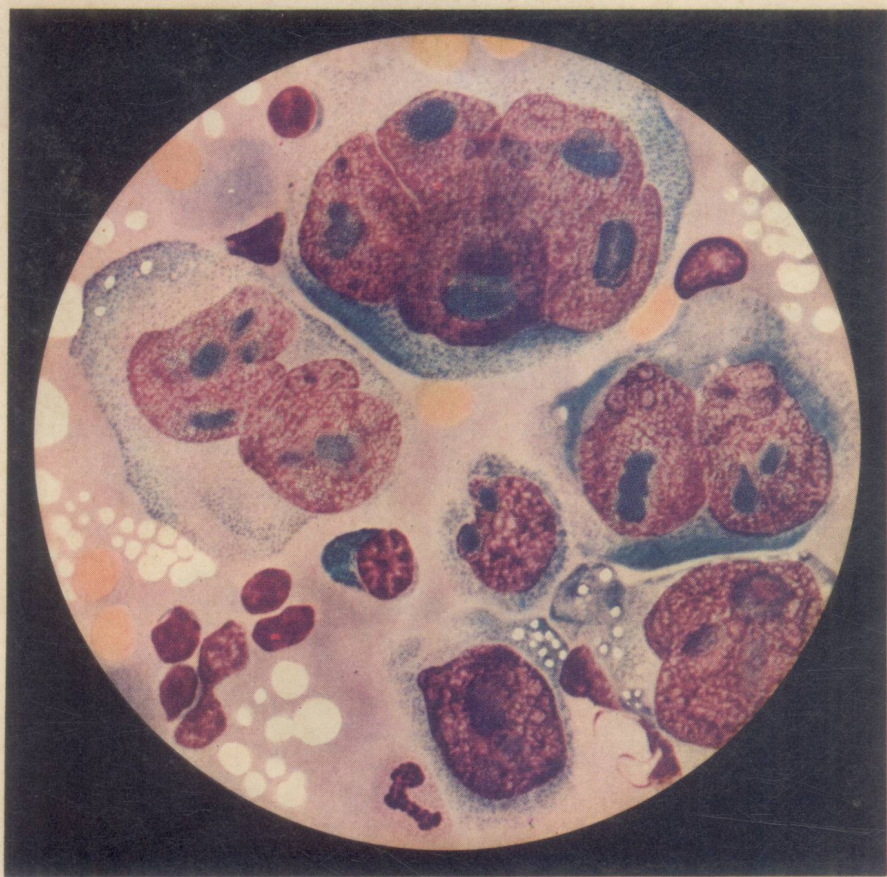

目 录

第四章 泌尿系统疾病	335
第一节 总论.....	335
第二节 原发性肾小球疾病.....	340
急性肾小球肾炎.....	341
急进型肾炎.....	345
慢性肾小球肾炎.....	347
隐匿性肾炎.....	351
原发性肾小球肾病.....	352
第三节 肾病综合征.....	354
第四节 肾盂肾炎.....	360
第五节 慢性肾功能衰竭.....	367
第五章 血液和造血系统疾病	375
第一节 总论.....	375
第二节 贫血.....	382
缺铁性贫血.....	386
再生障碍性贫血.....	391
巨幼红细胞性贫血.....	397
溶血性贫血.....	400
第三节 出血性疾病.....	407
过敏性紫癜.....	412
原发性血小板减少性紫癜.....	415
第四节 粒细胞缺乏症.....	419
第五节 白血病.....	424
急性白血病.....	425
慢性粒细胞性白血病.....	437
慢性淋巴细胞性白血病.....	439
第六节 淋巴瘤.....	441
淋巴网细胞淋巴瘤.....	442
非淋巴网细胞淋巴瘤.....	448
第七节 恶性网状细胞病.....	449
第六章 内分泌系统及代谢疾病	453
第一节 总论.....	453
第二节 单纯性甲状腺肿.....	465
第三节 甲状腺机能亢进症.....	468