

南京市 鼓楼医院院志

1892——1998

1992 年编撰 2006 年修订

南京市鼓楼医院

南京大学医学院附属鼓楼医院

南京市红十字中心医院

院 志

1892——1998

1992 年编撰 2006 年修订

樹高尚医德
攀技術高峰

江澤民

一九九三年九月廿日



鼓楼医院院徽

鼓楼医院创建者马林 (williams Edward Macklin)

寻根溯源

历史传承

1	2
3	



- 1、马林在医院楼前
- 2、马林和他的妻子桃乐茜·德莱尼(Dorothy DeLany)
- 3、马林夫妇和他们的孩子



1	2
	3
4	

- 1、马林夫妇
- 2、马林医生
- 3、马林和他的孩子
- 4、马林医生骑马去出诊

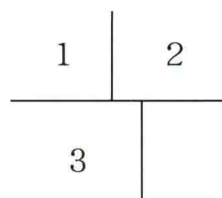

- 1、建成于1892年(清光绪十八年)的基督医院(南面正门)
- 2、基督医院西侧面
- 3、基督医院全貌

	1
2	3
4	



- 1、建于1917年的鼓楼医院大门，包括汽车房
- 2、建于1917年的门诊楼
- 3、建于1920年的病房
- 4、1925年鼓楼医院全貌



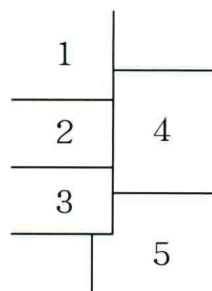

- 1、建于1953年的门诊部
- 2、建于1966年的外科病房
- 3、建于1990年的门诊楼
- 4、建于1987年的病房楼
- 5、鼓楼医院鸟瞰（鼓楼广场西南角为医院本部，中山路东为门诊部）



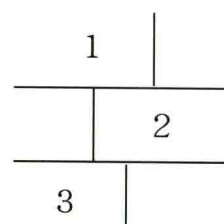

- 1、建成于1993年的急诊中心
- 2、建成于1997年的干部保健中心
- 3、2002年的鼓楼医院(局部)

1、鼓楼医院南扩后(模型示意图)

2、3、鼓楼医院南扩部分外观(设计图)

4、5、鼓楼医院南扩部分内景(设计图)

6、鼓楼医院南扩部分(夜景, 设计示意图)



1	
2	3
4	5
	6



持续发展

勇攀高峰



1	
	2
3	
	4



- 1、《生物人工肝的构建和临床研究》成果通过专家鉴定
- 2、经人工肝与肝脏移植后康复的病人
- 3、《肝肾联合移植的临床和基础研究》成果通过专家鉴定
- 4、肝肾联合移植后康复的病人
(左一、右一)

- 1、医院胸外科张全复(右)与心内科马德赞(左)协作研究的心内膜标测与外科治疗预激综合征获1985年国家医药卫生科技进步三等奖
- 2、医院心脏外科每年心脏手术在300例以上，跻身国内外先进行列
- 3、心外科为福利院心脏病患儿免费手术
- 4、脊柱外科邱勇主任应用CD技术矫正脊柱畸形（图为南京电视台对手术进行现场直播）
- 5、德国妈妈收养的中国脊柱侧弯患儿在鼓楼医院治疗成功（右一：邱勇主任，左：德国妈妈白雪和患儿）



	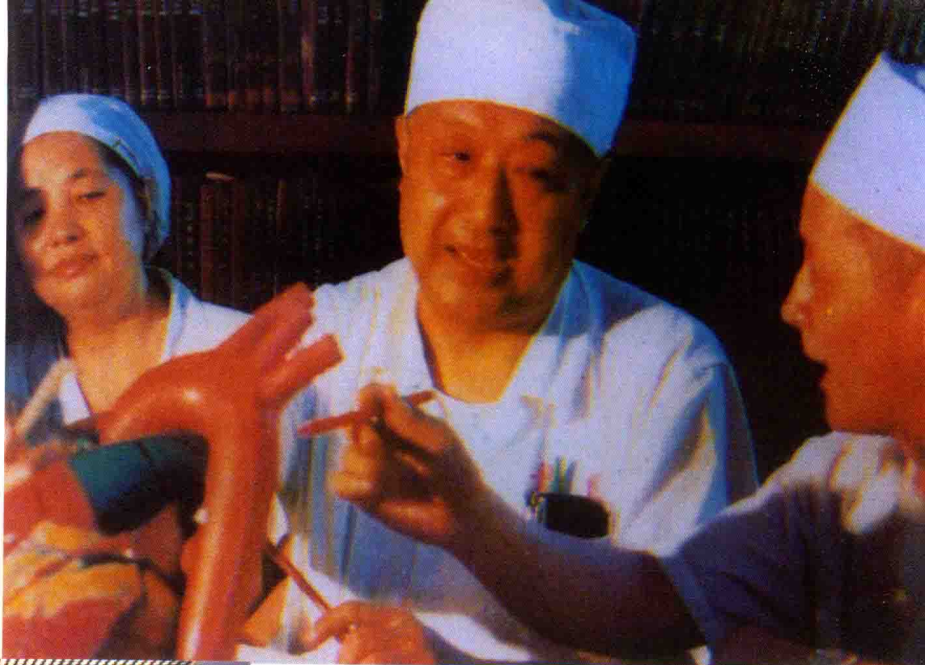  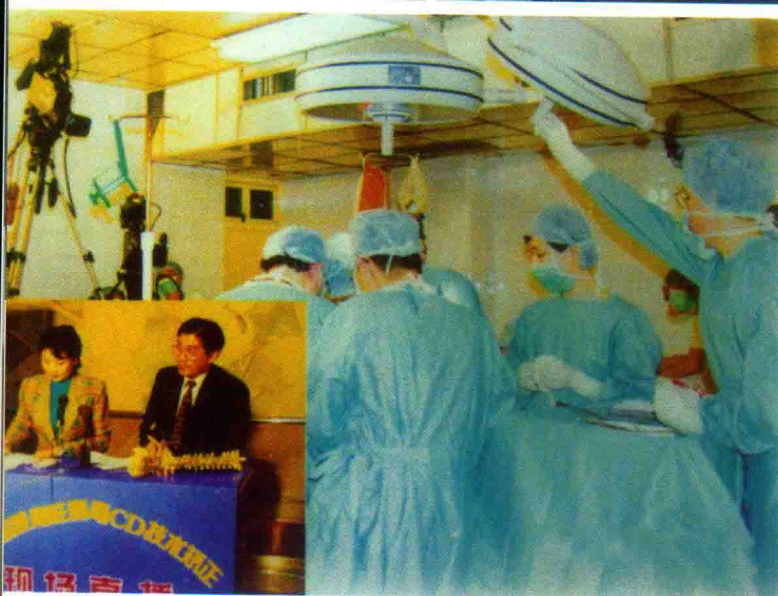 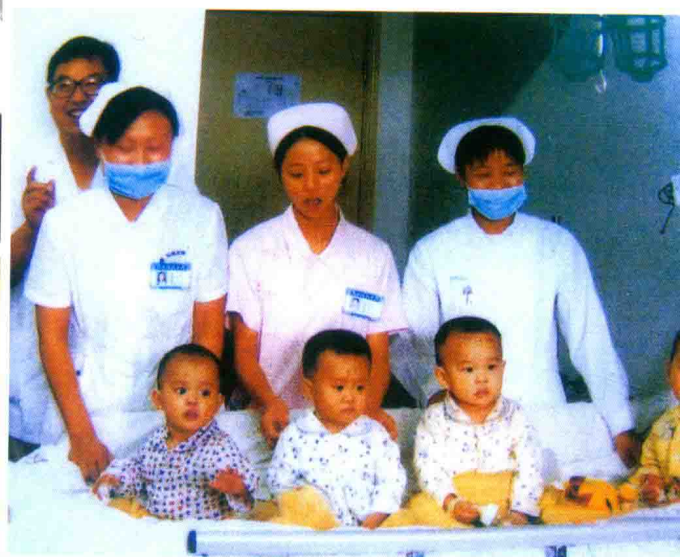  1
2	3
4	.5



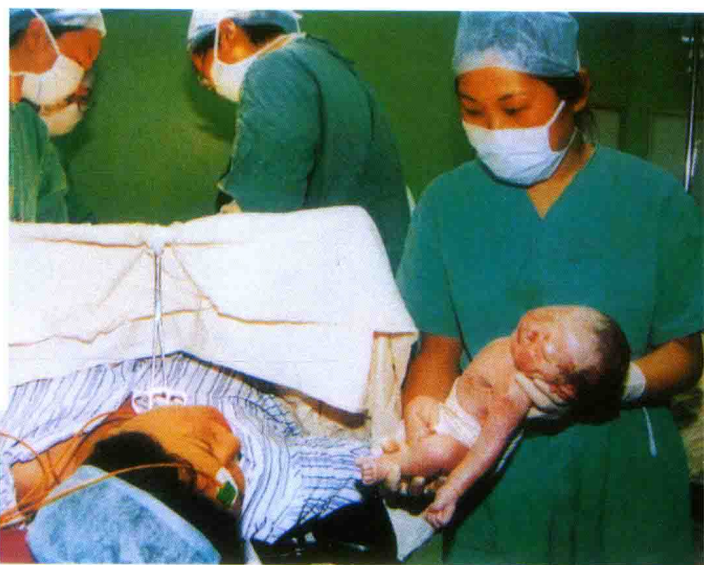

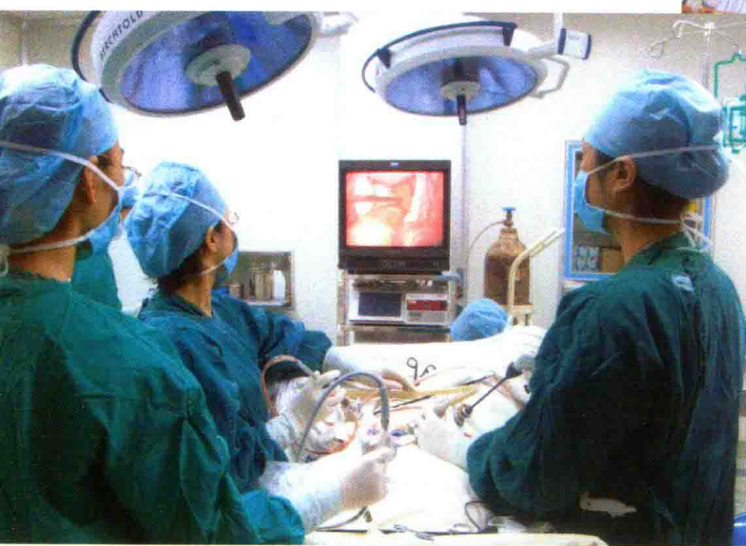

- 1、医院生殖医学中心是卫生部第一批批准的三家开展人工生殖技术的医院之一
- 2、医院首例“试管婴儿”顺利诞生
- 3、妇科腔镜手术
- 4、南京消化内镜诊断治疗中心及培训中心在鼓楼医院成立
- 5、鼓楼医院是国内最早开展胃镜检查的医院之一



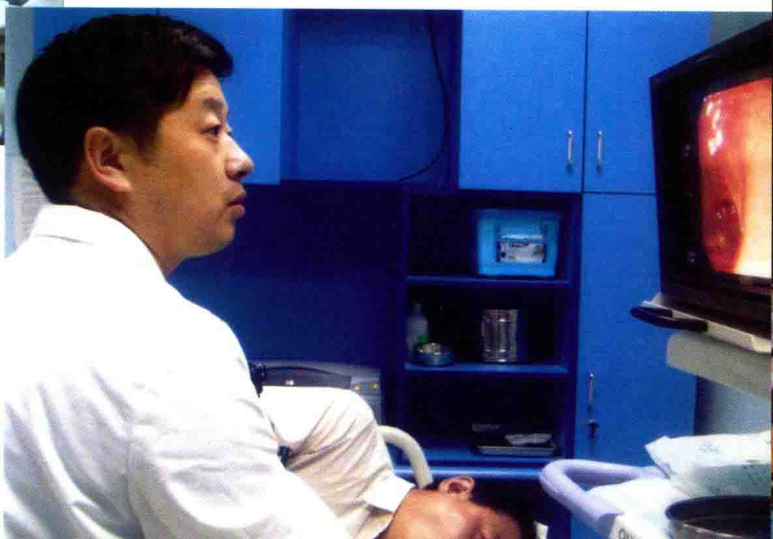

1	
3	2
4	5



1	
	2
3	4

1、血管外科开展各种血管功能检查

2、心脏内科开展心脏介入技术

3、神经外科开展颅内显微手术

4、泌尿外科开展绿激光电切治疗前列腺增生



	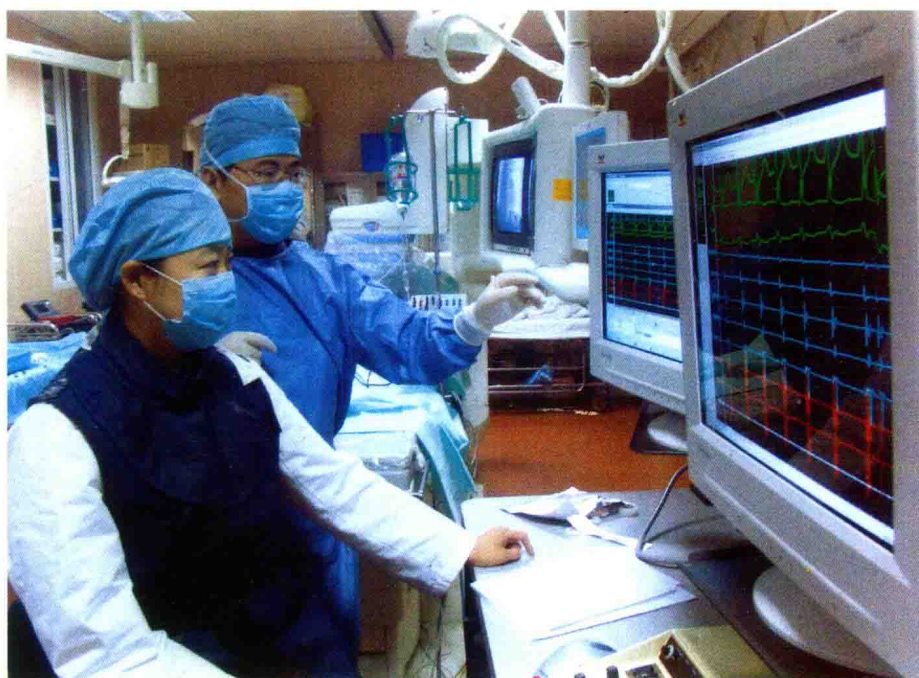 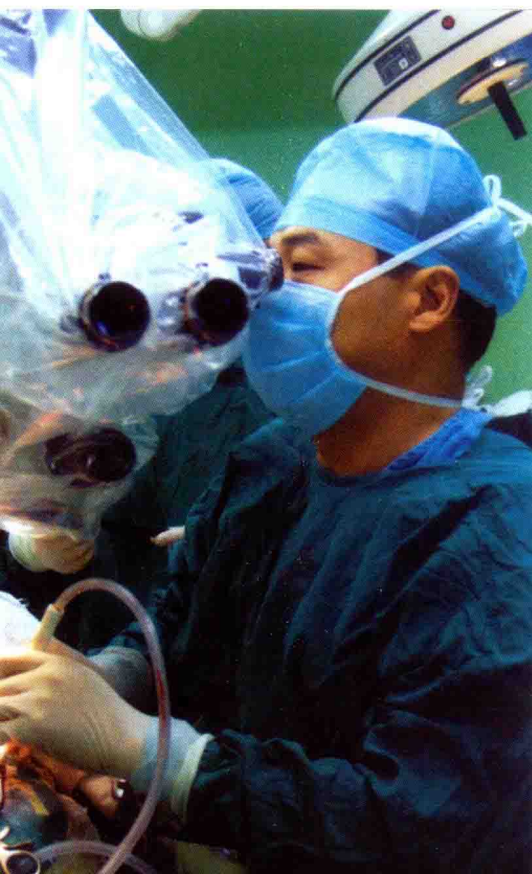 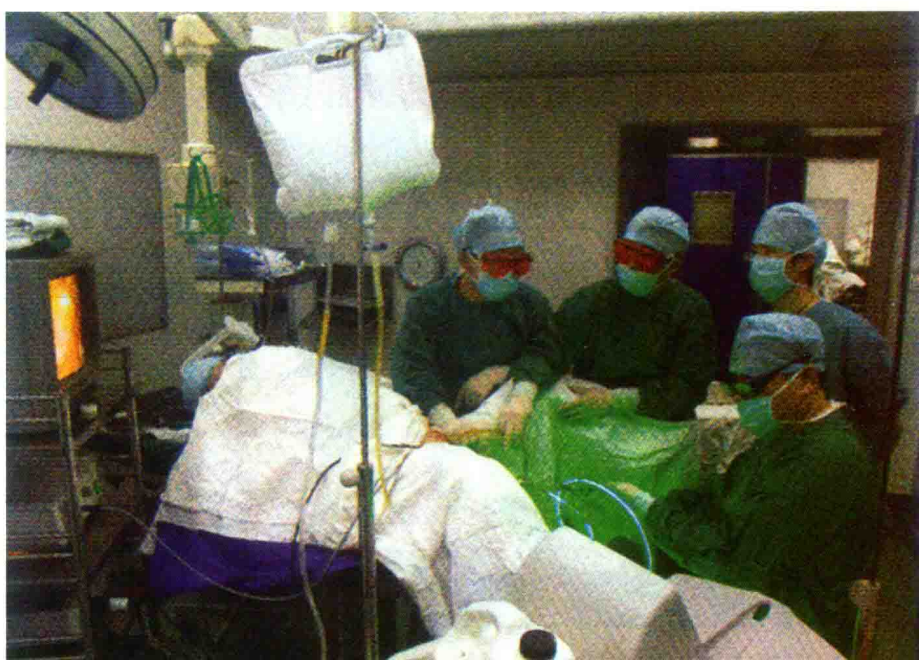 1
2	4
3	



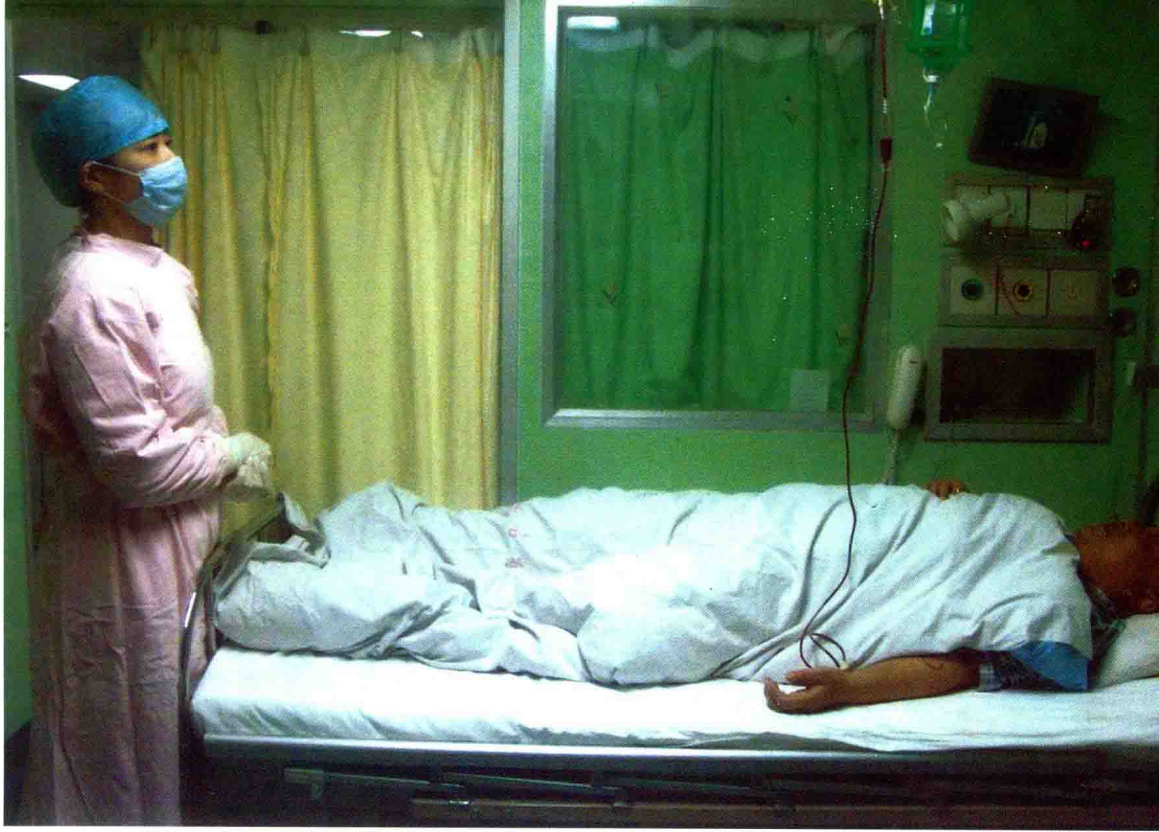

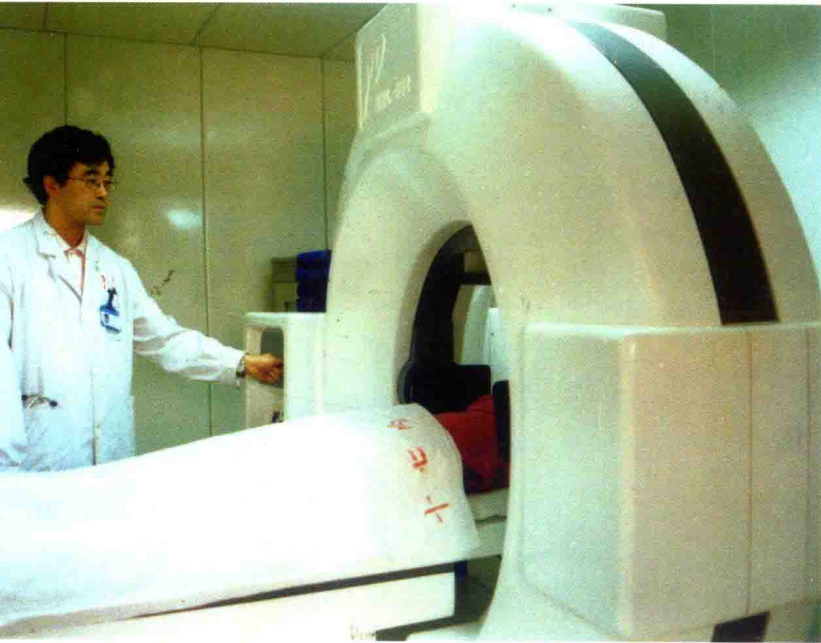

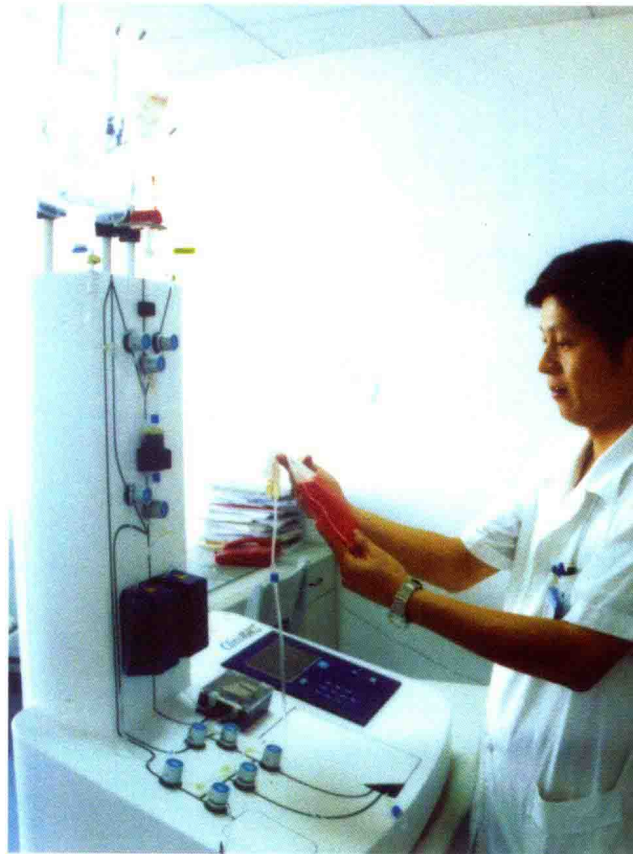

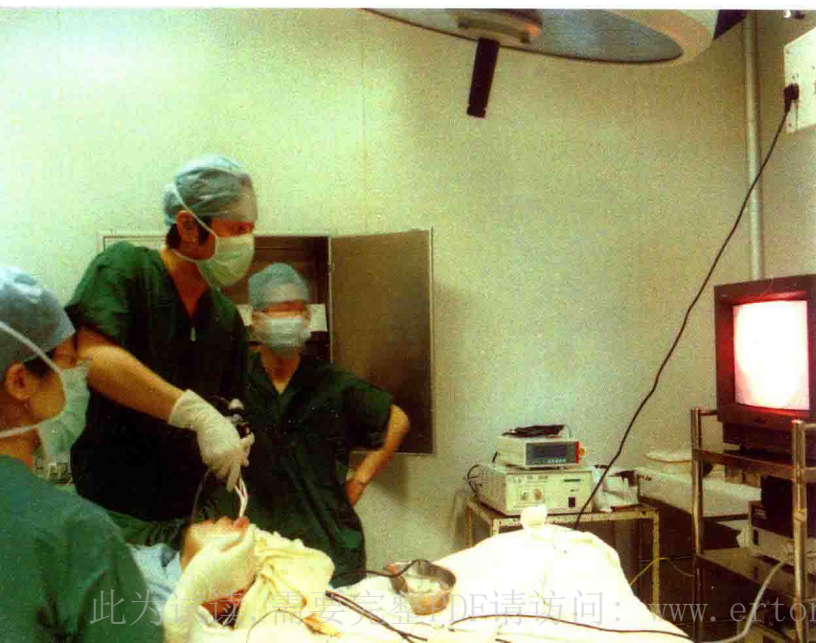

- 1、血液科开展干细胞移植治疗
多种血液病
- 2、肿瘤科刘宝瑞主任开展肿瘤热疗
- 3、耳鼻咽喉科高下主任（左二）
开展鼻内窥镜手术
- 4、免疫科孙凌云主任开展干细胞
移植治疗多种免疫性疾病