

皮肤病彩色图谱

第3版

虞瑞尧 漆军 编著



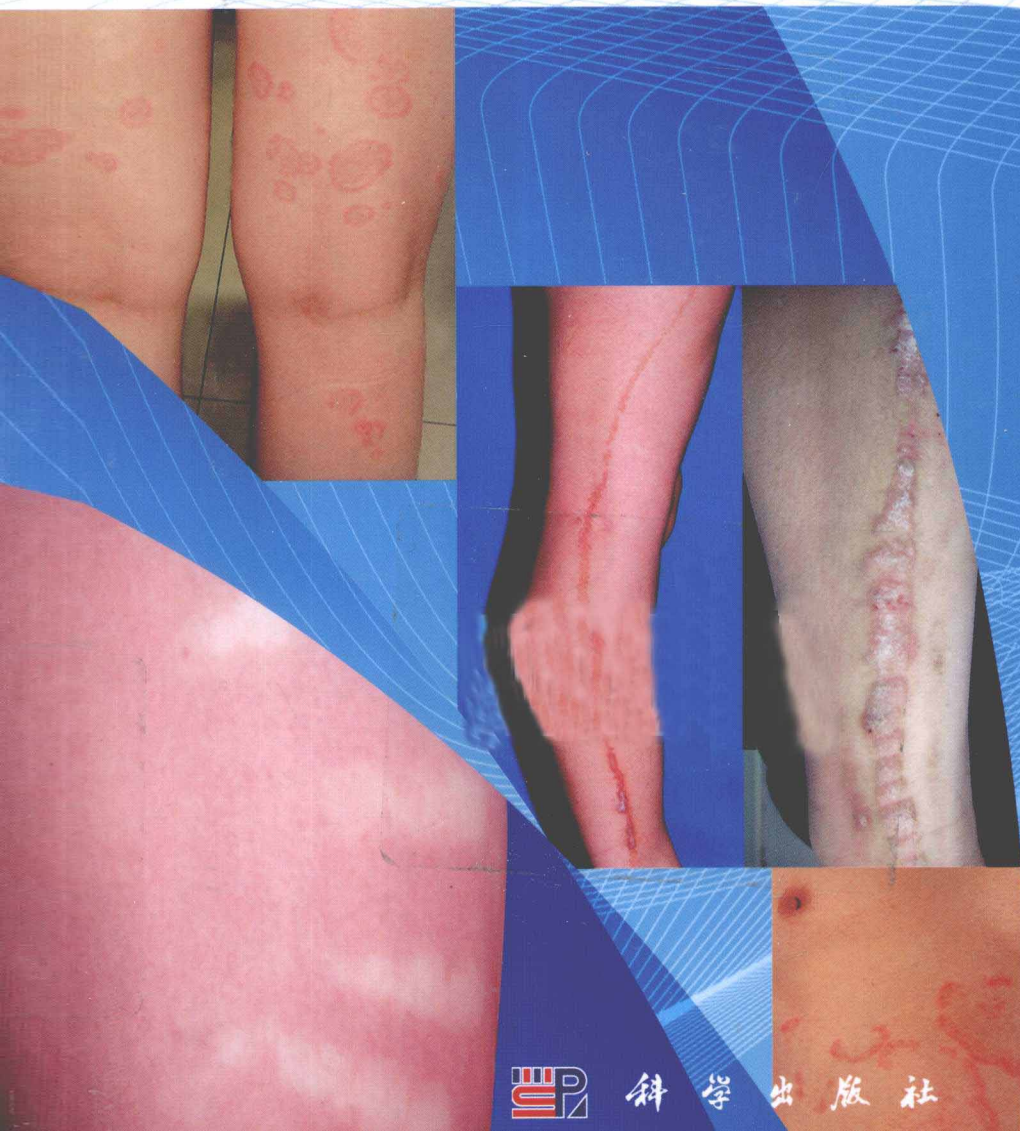

科学出版社

皮肤病彩色图谱

第二版

主编 李 强



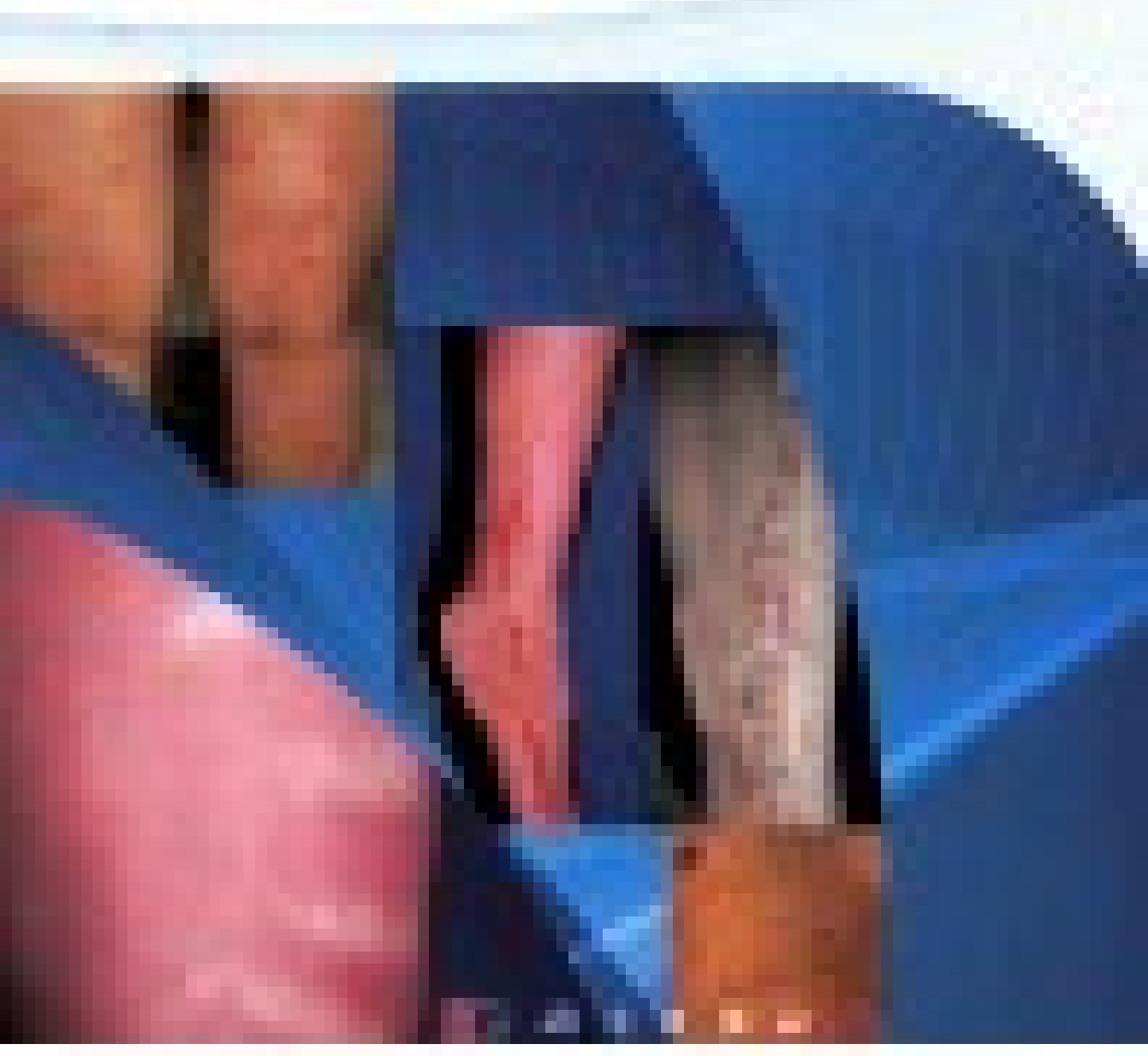

皮肤病彩色图谱

第3版

虞瑞尧 漆 军 编著



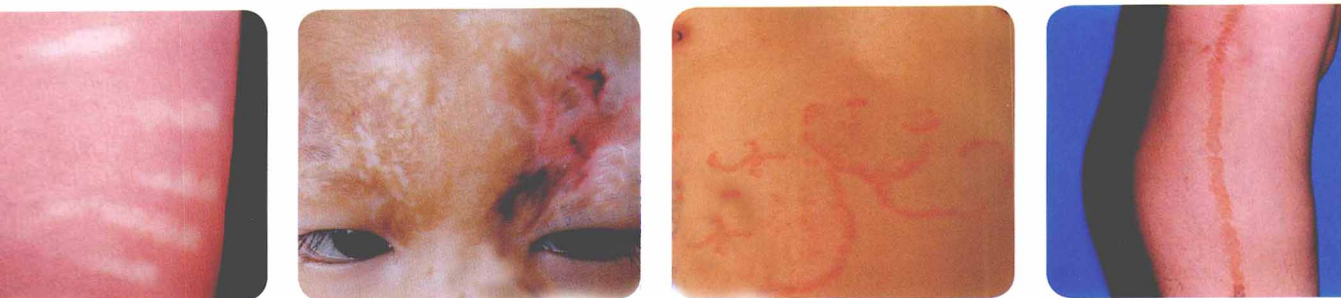

科学出版社

北京

内 容 简 介

《皮肤病彩色图谱》(第3版)是作者从医五十余年潜心积累的宝贵资料。全书共35章,内容丰富,涉及面广,并配有1400余幅图片,全面、系统地介绍了700余种皮肤性病科的常见病、多发病和一些少见病、疑难病,包括皮肤病基本损害和不同原因所致的各类皮肤病,如物理性皮肤病、细菌及真菌性皮肤病、神经精神性皮肤病、红斑鳞屑性皮肤病、免疫结缔组织病、遗传性皮肤病、角化性皮肤病、皮肤附属器疾病及黏膜疾病等。

本书在第2版基础上增添了美容皮肤科等内容,并尽可能将皮肤科最前沿的观点、进展和疗法纳入本书;书中的图片清晰、质量高,更换率在80%以上。本书充分体现了权威性、实用性和先进性,是中高级皮肤科医师重要的工具书。

图书在版编目(CIP)数据

皮肤病彩色图谱 / 虞瑞尧, 漆军编著. —3版. —北京: 科学出版社, 2012. 1
ISBN 978-7-03-032680-5

I. 皮… II. ①虞… ②漆… III. 皮肤病-图谱 IV. R751-64

中国版本图书馆 CIP 数据核字(2011)第 224768 号

责任编辑: 杨小玲 郑 红 / 责任校对: 陈玉凤

责任印制: 刘士平 / 封面设计: 范璧合

版权所有, 违者必究。未经本社许可, 数字图书馆不得使用

科学出版社 出版

北京东黄城根北街16号

邮政编码: 100717

<http://www.sciencep.com>

北京天时彩色印刷有限公司 印刷

科学出版社发行 各地新华书店经销

*

1988年第一版 开本: 787×1092 1/16

2012年1月第三版 印张: 25 1/2

2012年1月第五次印刷 字数: 580 000

定价: 298.00元

(如有印装质量问题, 我社负责调换)

第3版前言

《皮肤病彩色图谱》首发于1988年,由科学出版社出版,发行以来深受广大读者的欢迎,销售情况极佳。时隔6年,又推出了第2版。第2版的皮肤病图片已达844张,出版后同样又受到广大读者的欢迎,并先后4次印刷,才满足了广大读者的需求。最近,应科学出版社之邀撰写了本书第3版。第3版在第2版的基础上增加了“美容皮肤科”等内容。为跟上科学发展的新形势,每一章节均增添了新内容。图片增加到千余张。在病名、病因、诊断和治疗等方面尽可能地把最前沿的观点、进展与疗法纳入书中。因本人年事已高,故请我的同事——工作勤恳、事业心强的漆军医师作为本书的第二作者,为将来出版第4版、第5版培养接班人。本书的撰写曾得到恩师李洪迥教授的指导,也得到我最尊敬的忘年之交钱信忠老部长的鼓励。我牢记他们的教诲,以尊重科学、尊重实践、尊重知识的精神,本着对读者负责的宗旨写好《皮肤病彩色图谱》第3版,奉献一本既科学又高质量的好书。我深知自己知识肤浅、水平有限,若书中有谬误之处,恳望前辈和同道以及广大读者给予批评、指正。

解放军总医院皮肤科主任医师、教授

虞瑞尧

2011年6月于北京

目 录

第一章 皮肤病基本损害

1.1 炎症性红斑	(1)	1.33 囊肿	(9)
1.2 渗出性红斑	(1)	1.34 鳞屑	(9)
1.3 离心性红斑	(1)	1.35 表皮剥脱	(9)
1.4 色素沉着斑	(1)	1.36 浸渍	(10)
1.5 色素减退斑	(1)	1.37 糜烂	(10)
1.6 色素脱失斑	(2)	1.38 溃疡	(10)
1.7 文身或火药沾染	(2)	1.39 渗出	(11)
1.8 贫血性斑	(2)	1.40 皲裂	(11)
1.9 血管斑	(3)	1.41 硬化	(11)
1.10 毛细血管扩张	(3)	1.42 结痂	(12)
1.11 蜘蛛痣	(3)	1.43 乳痂	(12)
1.12 瘀斑	(3)	1.44 萎缩	(12)
1.13 紫癜	(3)	1.45 萎缩性瘢痕	(12)
1.14 丘疹	(4)	1.46 肥大性瘢痕	(12)
1.15 黑头粉刺	(4)	1.47 痣	(13)
1.16 白头粉刺	(4)	1.48 疣	(13)
1.17 斑块	(4)	1.49 胼胝	(14)
1.18 毛囊性丘疹	(5)	1.50 疣状增生	(14)
1.19 湿疹性丘疹	(5)	1.51 坏死	(14)
1.20 苔藓	(5)	1.52 脓疡	(14)
1.21 苔藓化	(6)	1.53 隧道	(14)
1.22 结节	(6)	1.54 皮赘	(15)
1.23 红斑结节	(6)	1.55 瘻管	(15)
1.24 风团	(7)	1.56 鱼鳞病	(15)
1.25 皮肤划痕症	(7)	1.57 红皮病	(16)
1.26 水疱	(7)	1.58 皮肤异色病	(16)
1.27 疱疹	(7)		
1.28 松弛性大疱	(8)		
1.29 张力性大疱	(8)		
1.30 脓疱	(8)		
1.31 良性肿瘤	(9)		
1.32 恶性肿瘤	(9)		

第二章 病毒性皮肤病

2.1 单纯疱疹	(17)
2.2 复发性疱疹性结角膜炎	(17)
2.3 带状疱疹	(17)
2.4 播散性带状疱疹	(18)
2.5 带状疱疹后遗神经痛	(18)
2.6 水痘	(19)

2.7	Kaposi 水痘样疹	(19)
2.8	进行性牛痘疹	(19)
2.9	手足口病	(20)
2.10	麻疹	(20)
2.11	传染性红斑	(21)
2.12	传染性软疣	(22)
2.13	寻常疣	(22)
2.14	跖疣	(23)
2.15	扁平疣	(24)
2.16	疣状表皮结构不良	(24)
2.17	鲍恩样丘疹病	(24)
2.18	外生殖器、肛门传染性软疣	(25)
2.19	镶嵌状疣	(25)

第三章 球菌性皮肤病

3.1	脓疱病	(27)
3.2	金黄色葡萄球菌(简称金葡菌)性烫伤样 皮肤综合征	(27)
3.3	毛囊性脓疱病	(27)
3.4	单纯性毛囊炎	(28)
3.5	簇状发毛囊炎	(28)
3.6	项部瘢痕疙瘩性毛囊炎	(29)
3.7	头部脓肿性穿掘性毛囊周围炎	(29)
3.8	须疮	(30)
3.9	疖	(30)
3.10	疔	(31)
3.11	化脓性汗腺炎	(31)
3.12	丹毒	(32)
3.13	坏疽性脓皮病	(32)
3.14	婴儿坏死性皮炎	(33)
3.15	多发性汗腺脓肿	(33)
3.16	慢性乳头状溃疡性脓皮病	(33)
3.17	慢性淋巴水肿	(34)

第四章 杆菌性皮肤病

4.1	瘤型麻风	(35)
4.2	结核样型麻风	(35)
4.3	寻常狼疮	(36)
4.4	疣状皮肤结核	(36)
4.5	瘰疬性皮肤结核	(38)
4.6	丘疹坏死性结核疹	(38)
4.7	硬结性红斑	(39)

4.8	阴茎结核疹	(39)
4.9	瘰疬性苔藓	(39)
4.10	类丹毒	(39)
4.11	红癣	(40)
4.12	腋毛菌病	(40)

第五章 真菌性皮肤病

5.1	黄癣	(41)
5.2	白癣	(41)
5.3	黑点癣	(42)
5.4	脓癣	(42)
5.5	须癣	(43)
5.6	手癣和足癣	(43)
5.7	光滑皮肤癣	(43)
5.8	猫癣	(45)
5.9	面癣	(45)
5.10	股癣	(46)
5.11	臀癣	(46)
5.12	阴茎癣	(46)
5.13	难辨认癣	(47)
5.14	花斑糠疹	(47)
5.15	糠秕孢子菌性毛囊炎	(47)
5.16	皮肤垢着症	(48)
5.17	腋毛癣	(49)
5.18	念珠菌性间擦疹	(49)
5.19	肛周念珠菌病	(50)
5.20	阴茎念珠菌病	(50)
5.21	念珠菌性外阴阴道炎	(51)
5.22	头皮屑	(51)
5.23	孢子丝菌病	(52)
5.24	放线菌病	(52)
5.25	着色真菌病	(52)
5.26	足菌肿	(53)
5.27	角膜真菌病	(53)

第六章 寄生虫昆虫性皮肤病

6.1	疥疮	(55)
6.2	昆虫皮炎	(56)
6.3	谷痒症	(56)
6.4	隐翅虫皮炎	(57)
6.5	毛囊皮脂螨病	(58)
6.6	皮肤猪囊虫病	(58)

- 6.7 阴囊丝虫病 (58)
- 6.8 水母皮炎 (58)
- 6.9 皮肤利什曼病 (59)
- 6.10 虱病 (59)
- 6.11 臭虫叮咬 (61)
- 6.12 甲虫皮炎 (61)
- 6.13 丛林斑疹伤寒 (61)
- 8.7 植物性皮炎 (77)
- 8.8 芒果皮炎 (77)
- 8.9 塑料(橡胶)凉拖鞋皮炎 (77)
- 8.10 敌敌畏皮炎 (77)
- 8.11 汞剂皮炎 (78)
- 8.12 沙土皮炎 (79)
- 8.13 特异性皮炎 (79)
- 8.14 急性湿疹 (79)
- 8.15 亚急性湿疹 (79)
- 8.16 慢性湿疹 (79)
- 8.17 手部湿疹 (81)
- 8.18 胼胝性湿疹 (82)
- 8.19 钱币状湿疹 (82)
- 8.20 皮脂缺乏性湿疹 (82)
- 8.21 自身敏感性皮炎 (83)
- 8.22 乳房湿疹 (83)
- 8.23 阴囊湿疹 (84)
- 8.24 小腿湿疹 (84)
- 8.25 传染性湿疹样皮炎 (85)
- 8.26 荨麻疹 (85)
- 8.27 皮肤划痕症 (86)
- 8.28 胆碱能性荨麻疹 (86)
- 8.29 血管性水肿 (87)
- 8.30 丘疹性荨麻疹 (87)
- 8.31 面部湿疹 (88)

第七章 物理性皮肤病

- 7.1 火激红斑 (63)
- 7.2 烧伤 (63)
- 7.3 白疖 (64)
- 7.4 红疖 (64)
- 7.5 冻疮 (64)
- 7.6 冻伤 (64)
- 7.7 冷冻后大疱 (65)
- 7.8 日光性皮炎 (66)
- 7.9 光毒性接触性皮炎 (67)
- 7.10 痘疮样水疱病 (67)
- 7.11 多形性日光疹 (67)
- 7.12 光化性肉芽肿 (67)
- 7.13 光化性环状肉芽肿 (68)
- 7.14 光化性痒疹 (68)
- 7.15 皮肤光老化 (68)
- 7.16 胶样粟丘疹 (69)
- 7.17 慢性光化性皮炎 (69)
- 7.18 植物日光性皮炎 (70)
- 7.19 放射性皮炎 (70)
- 7.20 鸡眼 (71)
- 7.21 胼胝 (72)
- 7.22 火药沾染 (72)
- 7.23 压疮 (72)
- 7.24 皮肤坏死 (72)
- 7.25 手足皲裂 (73)

第八章 变态反应性皮肤病

- 8.1 接触性皮炎 (74)
- 8.2 毒性皮炎 (74)
- 8.3 对苯二胺皮炎 (74)
- 8.4 口红唇炎 (75)
- 8.5 化妆品皮炎 (75)
- 8.6 镍皮炎 (75)

第九章 药物不良反应

- 9.1 固定性药疹 (89)
- 9.2 麻疹样药疹 (89)
- 9.3 猩红热样药疹 (90)
- 9.4 玫瑰糠疹样药疹 (90)
- 9.5 湿疹样药疹 (90)
- 9.6 增殖性药疹 (90)
- 9.7 中毒性表皮坏死松解型药疹 (91)
- 9.8 急性泛发性发疹性脓疱病 (92)
- 9.9 重症多形红斑样药疹 (93)
- 9.10 扁平苔藓样药疹 (94)
- 9.11 光敏性药疹 (94)
- 9.12 药物性红斑狼疮 (94)
- 9.13 大疱性药疹 (95)
- 9.14 药物性剥脱性皮炎 (95)
- 9.15 移植物抗宿主病 (95)
- 9.16 糖皮质激素性酒渣鼻 (97)

- 9.17 维 A 酸不良反应 (98)
- ### 第十章 职业性皮肤病
- 10.1 理发师皮炎 (99)
- 10.2 演员油彩皮炎 (99)
- 10.3 职业性皮炎湿疹 (100)
- 10.4 印染业职业性皮炎 (100)
- 10.5 油漆皮炎 (101)
- 10.6 硅性肉芽肿 (101)
- 10.7 护士接触性皮炎 (101)
- 10.8 口腔科医师职业性皮炎 (102)
- 10.9 电弧性皮炎 (102)
- 10.10 焦油黑变病 (102)
- 10.11 职业性色素沉着症 (103)
- ### 第十一章 神经精神性皮肤病
- 11.1 神经性皮炎 (104)
- 11.2 播散性神经性皮炎 (104)
- 11.3 皮肤瘙痒症 (104)
- 11.4 肛门瘙痒症 (105)
- 11.5 阴囊瘙痒症 (105)
- 11.6 女阴瘙痒症 (106)
- 11.7 单纯性痒疹 (106)
- 11.8 结节性痒疹 (107)
- 11.9 人工皮炎 (108)
- 11.10 强迫性洗手症 (108)
- 11.11 寄生虫妄想症 (109)
- 11.12 刀割伤 (109)
- 11.13 香烟烧伤 (110)
- 11.14 指甲抓伤 (110)
- 11.15 嘴啃垫 (110)
- 11.16 描绘皮炎 (110)
- 11.17 渗出性神经性皮炎 (111)
- 11.18 皮肤行为症 (111)
- ### 第十二章 红斑性皮肤病
- 12.1 多形红斑 (113)
- 12.2 重症多形红斑 (113)
- 12.3 掌红斑 (114)
- 12.4 离心性环形红斑 (114)
- 12.5 风湿性环形红斑 (115)
- 12.6 单纯性回形红斑 (115)
- 12.7 慢性游走性红斑 (116)
- 12.8 中毒性红斑 (117)
- 12.9 坏死松解性游走性红斑 (117)
- 12.10 匍行性回形红斑 (118)
- 12.11 持久性色素异常性红斑 (118)
- 12.12 酒性红斑 (118)
- 12.13 妊娠毒血症性红斑 (118)
- ### 第十三章 红斑鳞屑性皮肤病
- 13.1 银屑病 (120)
- 13.2 脂溢性样银屑病 (120)
- 13.3 头皮银屑病 (120)
- 13.4 银屑病甲 (120)
- 13.5 屈位银屑病 (123)
- 13.6 红皮病性银屑病 (123)
- 13.7 关节病性银屑病 (123)
- 13.8 脓疱性银屑病 (124)
- 13.9 连续性肢端皮炎 (124)
- 13.10 副银屑病 (125)
- 13.11 玫瑰糠疹 (126)
- 13.12 白色糠疹 (126)
- 13.13 泛发性白色糠疹 (126)
- 13.14 毛发红糠疹 (127)
- 13.15 进行性对称性红斑角化症 (128)
- 13.16 线状苔藓 (128)
- 13.17 扁平苔藓 (130)
- 13.18 萎缩性扁平苔藓 (130)
- 13.19 肥大性扁平苔藓 (130)
- 13.20 光化性扁平苔藓 (131)
- 13.21 大疱性扁平苔藓 (132)
- 13.22 急性泛发性色素性扁平苔藓 (133)
- 13.23 色素性扁平苔藓 (133)
- 13.24 硬化性苔藓 (134)
- 13.25 光泽苔藓 (134)
- 13.26 正圆形糠疹 (134)
- 13.27 红皮病 (135)
- 13.28 红皮病性结节病 (137)
- ### 第十四章 免疫结缔组织病
- 14.1 盘状红斑狼疮 (138)
- 14.2 亚急性皮肤红斑狼疮 (138)
- 14.3 系统性红斑狼疮 (139)

14.4	大疱性红斑狼疮	(139)
14.5	疣状红斑狼疮	(139)
14.6	冻疮样狼疮	(139)
14.7	皮炎	(141)
14.8	无肌病性皮炎	(142)
14.9	眼轮匝肌皮炎	(142)
14.10	异色症型皮炎	(142)
14.11	儿童皮炎	(144)
14.12	局限性硬皮病	(145)
14.13	点滴状硬斑病	(145)
14.14	额顶部硬斑病	(145)
14.15	节段性硬斑病	(146)
14.16	偏面萎缩	(146)
14.17	泛发性硬斑病	(147)
14.18	肢端硬皮病	(147)
14.19	进行性系统性硬皮病	(148)
14.20	CREST 综合征	(148)
14.21	嗜酸性筋膜炎	(148)
14.22	混合结缔组织病	(149)
14.23	干燥综合征	(151)
14.24	类风湿关节炎	(151)
14.25	厚皮性骨膜病	(152)

第十五章 大疱性皮肤病

15.1	寻常型天疱疮	(154)
15.2	增殖性天疱疮	(155)
15.3	红斑性天疱疮	(155)
15.4	落叶性天疱疮	(156)
15.5	幼儿天疱疮	(156)
15.6	大疱性类天疱疮	(157)
15.7	局限性类天疱疮	(157)
15.8	幼儿型类天疱疮	(158)
15.9	良性黏膜类天疱疮	(159)
15.10	儿童良性慢性大疱性皮肤病	(160)
15.11	获得性大疱性表皮松解症	(160)
15.12	疱疹样皮炎	(161)
15.13	幼儿疱疹样皮炎	(161)
15.14	慢性良性家族性天疱疮	(162)
15.15	结节性类天疱疮	(163)

第十六章 无菌脓疱性皮肤病

16.1	疱疹样脓疱病	(164)
------	--------	-------

16.2	连续性肢端皮炎	(164)
16.3	掌跖脓疱病	(164)
16.4	角层下脓疱性皮肤病	(165)
16.5	嗜酸性脓疱性毛囊炎	(165)
16.6	脓疱性细菌疹	(166)

第十七章 血管性皮肤病

17.1	变应性皮肤血管炎	(167)
17.2	过敏性紫癜	(167)
17.3	结节性血管炎	(167)
17.4	结节性红斑	(168)
17.5	急性发热性嗜中性皮病	(168)
17.6	持久性隆起性红斑	(170)
17.7	坏死性肉芽性血管炎	(170)
17.8	荨麻疹性血管炎	(171)
17.9	抗磷脂抗体综合征	(171)
17.10	蜘蛛痣	(171)
17.11	毛细血管扩张症	(172)
17.12	进行性色素性皮肤病	(173)
17.13	色素性紫癜性苔藓样皮炎	(174)
17.14	毛细血管扩张性环状紫癜	(174)
17.15	暴发性紫癜	(175)
17.16	瘙痒性紫癜	(175)
17.17	呛咳性紫癜	(175)
17.18	闭塞性血栓性脉管炎	(175)
17.19	网状青斑	(176)
17.20	雷诺病	(176)
17.21	肢端青紫症	(177)
17.22	淤滞性皮炎	(177)
17.23	静脉曲张综合征	(178)
17.24	慢性淋巴水肿	(179)
17.25	黑踵病	(179)
17.26	大理石样皮肤	(180)
17.27	贫血性痣	(180)

第十八章 非感染性肉芽肿病

18.1	结节病	(181)
18.2	环状肉芽肿	(182)
18.3	光化性肉芽肿	(182)
18.4	面部嗜酸细胞性肉芽肿	(182)
18.5	化脓性肉芽肿	(183)
18.6	肉芽肿性酒渣鼻	(183)

- 18.7 进行性慢性盘状肉芽肿病 (183)
 18.8 异物性肉芽肿 (185)
 18.9 肉芽肿性唇炎 (185)
 18.10 真菌性肉芽肿 (186)
 18.11 幼年性黄色肉芽肿 (186)

第十九章 真皮胶原弹力纤维病

- 19.1 结缔组织痣 (187)
 19.2 毛囊和毛囊旁角化过度症 (187)
 19.3 反应性穿通性胶原病 (187)
 19.4 皮肤松弛症 (188)
 19.5 匍行性穿通性弹性纤维病 (189)
 19.6 弹性纤维假黄瘤 (189)
 19.7 皮肤弹性过度 (189)
 19.8 项部菱形皮肤 (190)
 19.9 结节性类弹力组织变性伴囊肿与粉刺
 (190)
 19.10 肢端角化性类弹性纤维病 (190)
 19.11 边缘性角化类弹性纤维病 (191)
 19.12 耳轮弹性纤维性结节 (191)
 19.13 回状颅皮 (191)
 19.14 臀肌挛缩症 (191)
 19.15 掌筋膜挛缩症 (191)

第二十章 萎缩性皮肤病

- 20.1 萎缩纹 (193)
 20.2 老年性皮肤萎缩纹 (193)
 20.3 偏面萎缩 (193)
 20.4 斑状萎缩 (194)
 20.5 慢性萎缩性肢端皮炎 (195)
 20.6 进行性特发性皮肤萎缩 (195)
 20.7 箍指症 (196)
 20.8 糖皮质激素注射引起皮肤萎缩 (197)
 20.9 颈部假性萎缩 (197)

第二十一章 皮下脂肪组织病

- 21.1 进行性脂肪营养不良症 (198)
 21.2 幼儿腹部离心性脂肪营养不良 (198)
 21.3 局限性脂肪萎缩 (198)
 21.4 寒冷性脂膜炎 (199)
 21.5 复发性发热性结节性脂膜炎 (199)

第二十二章 内分泌代谢营养性疾病

- 22.1 黏液性水肿 (201)
 22.2 胫前黏液性水肿 (201)
 22.3 指(趾)端黏液囊肿 (202)
 22.4 结节性黄瘤 (202)
 22.5 睑黄瘤 (202)
 22.6 艾迪生病 (202)
 22.7 库欣综合征 (203)
 22.8 黑棘皮病 (204)
 22.9 原发性系统性淀粉样变病 (206)
 22.10 继发性系统性淀粉样变病 (206)
 22.11 斑状淀粉样变病 (206)
 22.12 淀粉样变性苔藓 (206)
 22.13 痛风 (208)
 22.14 糖尿病性坏疽 (209)
 22.15 类脂质渐进性坏死 (209)
 22.16 硬肿病 (209)
 22.17 皮肤钙沉着症 (210)
 22.18 维生素 A 缺乏症 (211)
 22.19 维生素 B₂ 缺乏症 (211)
 22.20 坏血病 (211)
 22.21 糙皮病 (213)
 22.22 锌缺乏症 (213)
 22.23 胡萝卜素血症 (213)
 22.24 肠病性肢端性皮炎 (214)
 22.25 糖尿病性大疱 (215)

第二十三章 角化性皮肤病

- 23.1 毛囊角化症 (216)
 23.2 汗孔角化症 (217)
 23.3 掌跖角化症 (217)
 23.4 点状掌跖角皮病 (218)
 23.5 残毁性掌跖角化症 (218)
 23.6 疣状肢端角化症 (219)
 23.7 剥脱性角质松解症 (219)
 23.8 小棘苔藓 (219)
 23.9 毛发苔藓 (220)
 23.10 鳞状毛囊角化症 (220)
 23.11 面颈部毛囊性红斑黑变病 (221)
 23.12 砷剂角化症 (222)
 23.13 进行性对称性红斑角皮病 (222)

- 23.14 乳头乳晕角化过度症 (224)
 23.15 进行性指掌角皮病 (224)
 23.16 痣样乳头乳晕角化过度症 (225)
 23.17 指节垫 (225)

第二十四章 色素性皮肤病

- 24.1 雀斑 (226)
 24.2 黄褐斑 (226)
 24.3 咖啡斑 (226)
 24.4 蒙古斑 (227)
 24.5 太田痣 (227)
 24.6 遗传性对称性色素异常症 (228)
 24.7 文身 (229)
 24.8 里尔黑变病 (229)
 24.9 西瓦特皮肤异色症 (229)
 24.10 多发性斑状黑变病 (231)
 24.11 中毒性黑变病 (231)
 24.12 颧部褐青色斑痣 (231)
 24.13 家族性进行性色素沉着症 (231)
 24.14 遗传性全身性黑变病 (231)
 24.15 遗传性泛发性色素异常症 (234)
 24.16 血管萎缩性皮肤异色症 (234)
 24.17 重金属色素沉着症 (234)
 24.18 屈侧网状色素性皮肤病 (235)
 24.19 离心性后天性白斑 (235)
 24.20 白癜风 (236)
 24.21 肢端型白癜风 (237)
 24.22 节段性白癜风 (237)
 24.23 全白癜风 (237)
 24.24 外生殖器白癜风 (237)
 24.25 眼睑皮肤白癜风 (238)
 24.26 头部白癜风 (238)
 24.27 三色白癜风 (239)
 24.28 云层状白癜风 (240)
 24.29 白化病 (240)

第二十五章 遗传性皮肤病

- 25.1 色素失禁症 (241)
 25.2 脱色性色素失禁症 (241)
 25.3 神经纤维瘤病 (242)
 25.4 结节性硬化症 (243)
 25.5 单纯性大疱性表皮松解症 (244)

- 25.6 显性营养不良性大疱性表皮松解症 ... (244)
 25.7 隐性营养不良性大疱性表皮松解症 ... (245)
 25.8 白色丘疹样营养不良性大疱性表皮松解症 (245)
 25.9 手足复发性大疱性表皮松解症 (246)
 25.10 寻常性鱼鳞病 (246)
 25.11 豪猪状鱼鳞病 (247)
 25.12 层板状鱼鳞病 (248)
 25.13 表皮松解性角化过度鱼鳞病 (249)
 25.14 着色性干皮病 (249)
 25.15 可变性红斑角化性皮肤病 (249)
 25.16 遗传性毛发红糠疹 (249)
 25.17 先天性外胚叶发育不良 (249)
 25.18 色素沉着(肠)息肉综合征 (252)
 25.19 先天性皮肤异色症 (252)
 25.20 遗传性淋巴水肿 (252)
 25.21 家族性良性慢性天疱疮 (254)
 25.22 成人早老症 (254)
 25.23 早老症 (254)

第二十六章 皮肤附属器疾病

- 26.1 头皮糠疹 (256)
 26.2 婴儿脂溢性皮炎 (256)
 26.3 脂溢性皮炎 (256)
 26.4 皮脂溢出症 (257)
 26.5 石棉状糠疹 (258)
 26.6 乳痂 (258)
 26.7 酒渣鼻 (258)
 26.8 激素性酒渣鼻 (258)
 26.9 白头粉刺 (260)
 26.10 黑头粉刺 (260)
 26.11 寻常痤疮 (261)
 26.12 囊肿性痤疮 (261)
 26.13 聚合性痤疮 (261)
 26.14 糖皮质激素性痤疮 (262)
 26.15 瘢痕疙瘩性痤疮 (262)
 26.16 暴发性痤疮 (264)
 26.17 干性脂溢性皮炎 (264)
 26.18 脂溢性银屑病 (264)
 26.19 口周皮炎 (265)
 26.20 面部播散性粟粒狼疮 (265)
 26.21 多汗症 (266)
 26.22 臭汗症 (267)

- | | | | | | |
|-------|------------|-------|---------------------|---------------|-------|
| 26.23 | 鼻红粒病 | (267) | 26.66 | 球拍状甲 | (285) |
| 26.24 | 汗疱疹 | (267) | 26.67 | 厚甲 | (285) |
| 26.25 | 大汗腺性痒疹 | (268) | 26.68 | 毛玻璃样甲 | (286) |
| 26.26 | 斑秃 | (268) | 第二十七章 黏膜疾病 | | |
| 26.27 | 全秃 | (268) | 27.1 | 接触性唇炎 | (287) |
| 26.28 | 普秃 | (269) | 27.2 | 剥脱性唇炎 | (287) |
| 26.29 | 匍行性脱发 | (270) | 27.3 | 光化性唇炎 | (288) |
| 26.30 | 先天性脱发 | (271) | 27.4 | 腺性唇炎 | (288) |
| 26.31 | 假性斑秃 | (271) | 27.5 | 肉芽肿性唇炎 | (288) |
| 26.32 | 男性型脱发 | (271) | 27.6 | 浆细胞性唇炎 | (288) |
| 26.33 | 女性型脱发 | (272) | 27.7 | 口角唇炎 | (289) |
| 26.34 | 药物性脱发 | (272) | 27.8 | 固定性药疹 | (289) |
| 26.35 | 外伤性脱发 | (272) | 27.9 | 盘状红斑狼疮 | (290) |
| 26.36 | 药物性多毛症 | (274) | 27.10 | 多形红斑 | (291) |
| 26.37 | 痣性多毛症 | (274) | 27.11 | 皮脂腺异位症 | (291) |
| 26.38 | 局限性多毛症 | (275) | 27.12 | 复发性阿弗他口腔炎 | (291) |
| 26.39 | 小棘状毛壅病 | (275) | 27.13 | 黏膜白斑 | (291) |
| 26.40 | 扭曲发 | (276) | 27.14 | 皱襞舌 | (292) |
| 26.41 | 念珠状发 | (276) | 27.15 | 地图舌 | (292) |
| 26.42 | 羊毛状发 | (276) | 27.16 | 糙皮病性舌炎 | (293) |
| 26.43 | 早年灰白发 | (276) | 27.17 | 黑毛舌 | (293) |
| 26.44 | 甲沟炎 | (277) | 27.18 | 口腔念珠菌病 | (293) |
| 26.45 | 厚甲症 | (277) | 27.19 | 光滑萎缩舌 | (294) |
| 26.46 | 反甲 | (277) | 27.20 | 遗传性出血性毛细血管扩张症 | (294) |
| 26.47 | 甲横沟 | (278) | 27.21 | 舌毛血管瘤 | (294) |
| 26.48 | 20 甲营养不良症 | (279) | 27.22 | 口腔毛状黏膜白斑 | (295) |
| 26.49 | 甲分离症 | (279) | 27.23 | 口腔寻常性天疱疮 | (295) |
| 26.50 | 甲萎缩 | (279) | 27.24 | 舌转移癌 | (296) |
| 26.51 | 甲赘肉 | (280) | 27.25 | 老年性唇部色素斑 | (296) |
| 26.52 | 甲纵裂 | (280) | 27.26 | 口腔扁平苔藓 | (296) |
| 26.53 | 营养不良性沟状中线甲 | (280) | 第二十八章 皮肤良性肿瘤 | | |
| 26.54 | 白甲症 | (281) | 28.1 | 色素痣 | (297) |
| 26.55 | Terry 甲 | (282) | 28.2 | 单纯性雀斑样痣 | (297) |
| 26.56 | 黑甲 | (282) | 28.3 | 色素毛痣 | (297) |
| 26.57 | 黄甲 | (282) | 28.4 | 色素性毛表皮痣 | (298) |
| 26.58 | 甲下出血 | (282) | 28.5 | 痣细胞痣 | (298) |
| 26.59 | 纵向黑甲 | (283) | 28.6 | 巨大毛痣 | (299) |
| 26.60 | 甲母痣 | (283) | 28.7 | 衣着痣 | (300) |
| 26.61 | 腐蚀剂甲下坏死 | (283) | 28.8 | 兽皮样痣 | (300) |
| 26.62 | 黑白对半甲 | (284) | 28.9 | 分裂痣 | (301) |
| 26.63 | 绿甲 | (284) | | | |
| 26.64 | 杵状甲 | (284) | | | |
| 26.65 | 顶针甲 | (284) | | | |

- 28.10 睑缘痣 (301)
- 28.11 良性幼年黑素瘤 (302)
- 28.12 疣状痣 (302)
- 28.13 疣状线状痣 (303)
- 28.14 结缔组织痣 (303)
- 28.15 黑头粉刺痣 (303)
- 28.16 透明细胞棘皮瘤 (304)
- 28.17 皮角 (304)
- 28.18 角化棘皮瘤 (304)
- 28.19 巨大型角化棘皮瘤 (305)
- 28.20 珍珠状阴茎丘疹 (305)
- 28.21 外伤性表皮囊肿 (306)
- 28.22 皮样囊肿 (306)
- 28.23 皮脂腺囊肿 (307)
- 28.24 多发性脂囊瘤 (307)
- 28.25 毛发上皮瘤 (308)
- 28.26 毛母质瘤 (308)
- 28.27 内翻性毛囊角化病 (308)
- 28.28 皮脂腺痣 (308)
- 28.29 汗管瘤 (309)
- 28.30 发疹性汗管瘤 (309)
- 28.31 皮肤混合瘤 (310)
- 28.32 纤维瘤 (311)
- 28.33 纤维上皮性息肉 (311)
- 28.34 眼睑软垂疣 (311)
- 28.35 婴儿指部纤维瘤病 (311)
- 28.36 项部纤维瘤 (312)
- 28.37 硬纤维样瘤 (312)
- 28.38 指节垫 (313)
- 28.39 肥大性瘢痕 (313)
- 28.40 萎缩性瘢痕 (313)
- 28.41 瘢痕疙瘩 (314)
- 28.42 雨滴状瘢痕疙瘩 (314)
- 28.43 脂肪瘤 (314)
- 28.44 鲜红斑痣 (314)
- 28.45 单纯性血管瘤 (316)
- 28.46 海绵状血管瘤 (317)
- 28.47 蓝橡皮疱性痣综合征 (317)
- 28.48 血管球瘤 (317)
- 28.49 匍行性血管瘤 (318)
- 28.50 肢端型血管角化瘤 (318)
- 28.51 阴囊型血管角化瘤 (319)
- 28.52 弥漫性躯体血管角化瘤 (319)
- 28.53 孤立性血管角化瘤 (319)
- 28.54 局限性痣样血管角化瘤 (319)
- 28.55 疣状血管畸形 (320)
- 28.56 斑块型血管角化瘤 (321)
- 28.57 疣状列序状血管瘤 (321)
- 28.58 静脉畸形 (321)
- 28.59 静脉湖 (321)
- 28.60 淋巴管瘤 (322)
- 28.61 囊性水囊瘤 (323)
- 28.62 嗜酸粒细胞增多性淋巴样增生 (323)
- 28.63 平滑肌瘤 (323)
- 28.64 多发性皮肤平滑肌瘤 (324)
- 28.65 单发性神经纤维瘤 (324)
- 28.66 丛状神经纤维瘤 (325)
- 28.67 甲下外生骨疣 (325)
- 28.68 阴茎中线囊肿 (326)
- 28.69 非典型性纤维黄瘤 (326)
- 28.70 多中心网状组织细胞增生病 (327)
- 28.71 Jessner 皮肤淋巴细胞浸润症 (327)
- 28.72 外痔 (328)

第二十九章 皮肤恶性肿瘤

- 29.1 基底细胞癌 (329)
- 29.2 表皮内鳞状细胞癌 (330)
- 29.3 鳞状细胞癌 (330)
- 29.4 乳房湿疹样癌 (331)
- 29.5 乳房外湿疹样癌 (332)
- 29.6 男性乳腺癌 (333)
- 29.7 疣状癌 (333)
- 29.8 巨大型基底细胞癌 (333)
- 29.9 阴茎癌 (333)
- 29.10 瘢痕癌 (334)
- 29.11 汗管样小汗腺癌 (334)
- 29.12 隆突性皮肤纤维肉瘤 (334)
- 29.13 胚胎性横纹肌肉瘤 (335)
- 29.14 血管肉瘤 (335)
- 29.15 卡波西肉瘤 (336)
- 29.16 恶性雀斑样痣 (337)
- 29.17 肢端型恶性黑素瘤 (337)
- 29.18 结节型恶性黑素瘤 (337)
- 29.19 浅表扩散性黑素瘤 (337)
- 29.20 色素痣恶变黑素瘤 (338)
- 29.21 黑色癩疽 (339)

- 29.22 女阴黑素瘤 (339)
 29.23 蕈样肉芽肿 (339)
 29.24 恶性组织细胞增生症 (340)
 29.25 网状细胞肉瘤 (341)
 29.26 平滑肌肉瘤 (342)

第三十章 小腿溃疡

- 30.1 慢性小腿溃疡 (343)
 30.2 静脉曲张性溃疡 (343)
 30.3 绿脓杆菌性溃疡 (343)
 30.4 细菌性溃疡 (344)
 30.5 高血压性溃疡 (344)
 30.6 结核性溃疡 (345)
 30.7 麻风性溃疡 (345)
 30.8 糖尿病性溃疡 (346)
 30.9 癌性溃疡 (346)
 30.10 营养性溃疡 (347)
 30.11 外伤性溃疡 (347)
 30.12 糜烂 (347)
 30.13 酒精皮下注射坏死 (348)
 30.14 硬红斑性溃疡 (348)
 30.15 缺血性溃疡 (348)
 30.16 神经性溃疡 (348)

第三十一章 老年性皮肤病

- 31.1 项部菱形皮肤 (350)
 31.2 老年性毛细血管扩张 (350)
 31.3 老年性色素斑 (351)
 31.4 老年性点状白斑 (351)
 31.5 脂溢性角化症 (351)
 31.6 老年性血管瘤 (352)
 31.7 光化性角化病 (352)
 31.8 老年性皮脂腺增生症 (353)
 31.9 老年性紫癜 (353)
 31.10 皮赘 (353)
 31.11 软纤维瘤 (354)
 31.12 睑缘皮赘 (354)
 31.13 老年性神经纤维瘤 (355)
 31.14 老年性黑头粉刺 (355)
 31.15 光化性肉芽肿 (355)

第三十二章 外生殖器皮肤病

- 32.1 阴茎结核疹 (357)

- 32.2 疥疮 (357)
 32.3 接触性皮炎 (357)
 32.4 药物性皮炎 (358)
 32.5 念珠菌性龟头炎与女阴阴道炎 (359)
 32.6 扁平苔藓 (359)
 32.7 银屑病 (359)
 32.8 大疱性皮肤病 (359)
 32.9 硬化性苔藓 (361)
 32.10 闭塞干燥性龟头炎 (362)
 32.11 浆细胞性龟头炎 (362)
 32.12 云母状和角化性假上皮瘤性龟头炎
 (363)
 32.13 寻常型龟头炎 (363)
 32.14 色素痣 (363)
 32.15 疣状痣 (364)
 32.16 外生殖器血管瘤 (364)
 32.17 阴茎中线囊肿 (365)
 32.18 增殖性红斑 (366)
 32.19 皮脂腺异位症 (366)
 32.20 女阴假性湿疣 (366)
 32.21 慢性外阴营养不良 (366)
 32.22 尿道下裂 (367)
 32.23 阴茎带状疱疹 (367)
 32.24 阴茎结节性淀粉样变 (368)

第三十三章 伴肿瘤性皮肤病

- 33.1 恶性黑棘皮病 (369)
 33.2 莱泽-特雷拉综合征 (369)
 33.3 皮炎 (369)
 33.4 获得性鱼鳞病 (371)
 33.5 离心性环形红斑 (371)
 33.6 坏死松解性游走性红斑 (371)
 33.7 皮肤瘙痒症 (372)
 33.8 大疱性类天疱疮 (372)
 33.9 寻常性天疱疮 (372)
 33.10 播散性带状疱疹 (373)
 33.11 疣状表皮结构不良 (374)
 33.12 着色性干皮病 (374)
 33.13 真性红细胞增多症 (376)
 33.14 银屑病继发鳞状细胞癌 (377)
 33.15 汗孔角化病伴发鳞状细胞癌 (377)
 33.16 硬化性苔藓伴发鳞状细胞癌 (377)

第三十四章 某些综合征

- 34.1 骨肥大静脉曲张性痣 (378)
- 34.2 脑-颜面血管瘤病 (378)
- 34.3 面部复发性水肿-面瘫-皱襞舌综合征
..... (378)
- 34.4 眼-口-生殖器综合征 (379)
- 34.5 尿道炎-关节炎-结膜炎综合征 (379)
- 34.6 毛发扁平苔藓三联征 (380)
- 34.7 耳带状疱疹综合征 (381)
- 34.8 痣样基底细胞癌综合征 (381)
- 34.9 豹斑综合征 (382)
- 34.10 骨髓增生异常综合征 (382)
- 34.11 多囊卵巢综合征 (384)

- 34.12 类癌综合征 (384)

第三十五章 性传播疾病

- 35.1 获得性免疫缺陷综合征 (386)
- 35.2 硬下疳 (386)
- 35.3 二期梅毒疹 (387)
- 35.4 扁平湿疣 (388)
- 35.5 先天性梅毒 (388)
- 35.6 脊髓痨 (388)
- 35.7 鞍鼻 (389)
- 35.8 淋病 (389)
- 35.9 非淋菌性尿道炎 (390)
- 35.10 生殖器疱疹 (390)
- 35.11 尖锐湿疣 (390)

第一章 皮肤病基本损害

(essential skin lesions)

1.1 炎症性红斑 (inflammatory macules) 是指因感染、物理、化学或免疫等原因引起皮肤血管扩张、水肿,伴有炎症细胞浸润导致的红斑,压之退色,去压后红色又可恢复原状。炎症性红斑大小和形态不一,较小的如麻疹样红斑,较大的如丹毒(图 1-1)。

1.2 渗出性红斑 (erythema exudativum) 炎症性红斑因血管扩张及炎症,并有浆液渗出时为渗出性红斑。渗出较少者可呈靶形或虹彩形;渗出较多时可以形成水疱、大疱或血疱。渗出性红斑多见于肢端、手、足、面部和耳郭等处(图 1-2)。

1.3 离心性红斑 (erythema centrifugum) 是由炎症性红斑自中央向四周离心性扩大而形成,红斑之边缘可有或无鳞屑,离心性扩大到一定程度后可断开;数个离心性红斑可以互相融合而呈弧形、蛇形或多环形。离心性红斑常见于离心性环状红斑、匍行性回状红斑等疾病(图 1-3)。



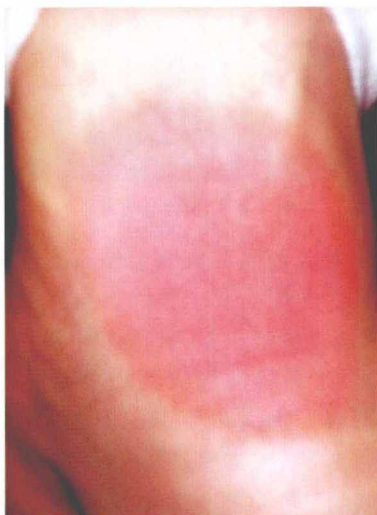

图 1-1 炎症性红斑



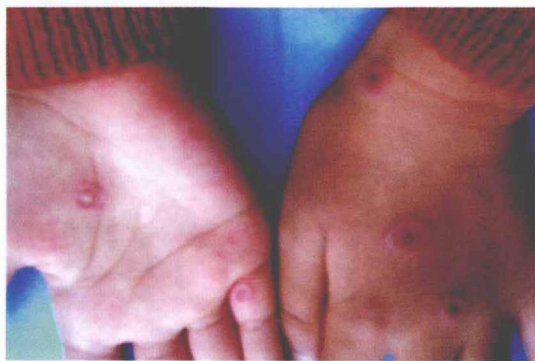

图 1-2 渗出性红斑



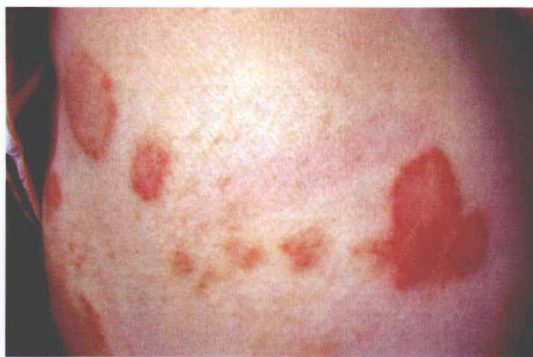

图 1-3 离心性红斑

1.4 色素沉着斑 (pigmentary macula) 因种种原因造成局部皮肤色素增加的改变称为色素沉着,既可为局限性色素沉着,如黄褐斑,固定性药疹后色素沉着;也可为弥漫性色素沉着,如黑变病;还可为全身性色素沉着,如 Addison 病等。有时与皮肤色素沉着的同时,黏膜也可伴发色素沉着(图 1-4)。

1.5 色素减退斑 (hypopigmentation) 某些皮肤病表现为局部色素减退,皮损呈浅白