小儿门诊外科 诊断图谱

■ 主编 陈晋杰 孙国强

A Atlas of Paediatric Day-Surgery Diagnosis

 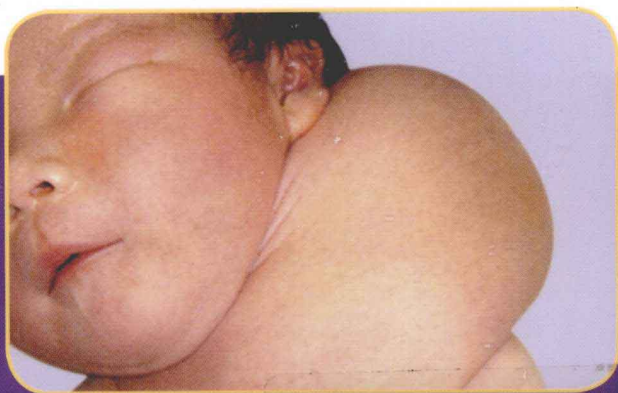 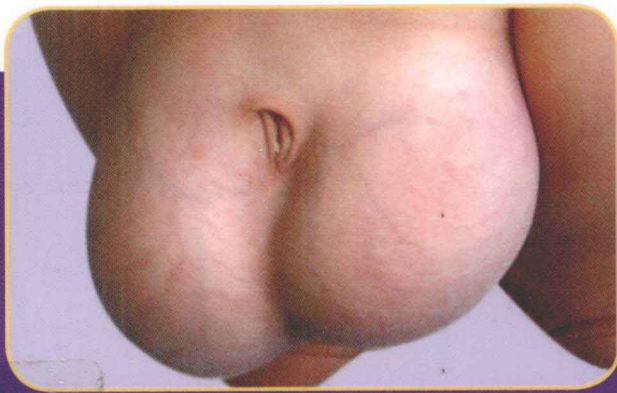 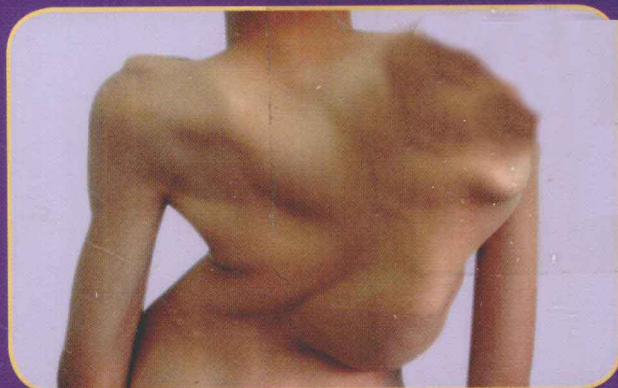 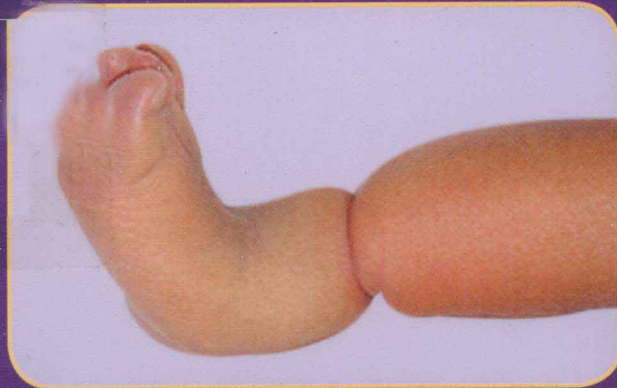  人民卫生出版社

小儿门诊外科 诊断图谱

第二版 2014年12月第1次印刷

A Color Atlas of Procedures for Day Surgery Management



人民卫生出版社

小儿 门诊外科诊断 图谱

A Atlas of Paediatric Day-Surgery Diagnosis

名誉主编 张金哲 潘少川 黄澄如

主 编 陈晋杰 孙国强

编 者 (以姓氏笔画为序)

马琳	钮强	尹惠英	刘玥	孙琳
孙国强	邱晓虹	齐翔	齐鸿燕	倪桂臣
陈永里	陈晋杰	张霞	张娜	张亚梅
张钦明	张金哲	张建立	贺延儒	姜娟
秦红	黄澄如	曾骐	潘少川	

主编助理 刘淑琴

人民卫生出版社

图书在版编目(CIP)数据

小儿门诊外科诊断图谱 / 陈晋杰等主编. —北京: 人民卫生出版社, 2012.4

ISBN 978-7-117-15340-9

I. ①小… II. ①陈… III. ①小儿疾病—外科—诊断—图谱 IV. ①R726.04-64

中国版本图书馆 CIP 数据核字(2011)第 276420 号

门户网: www.pmph.com	出版物查询、网上书店
卫人网: www.ipmph.com	护士、医师、药师、中医师、卫生资格考试培训

版权所有, 侵权必究!

小儿门诊外科诊断图谱

主 编: 陈晋杰 孙国强

出版发行: 人民卫生出版社(中继线 010-59780011)

地 址: 北京市朝阳区潘家园南里 19 号

邮 编: 100021

E - mail: pmph@pmph.com

购书热线: 010-67605754 010-65264830

010-59787586 010-59787592

印 刷: 三河市宏达印刷有限公司

经 销: 新华书店

开 本: 889×1194 1/16 印张: 34

字 数: 1047 千字

版 次: 2012 年 4 月第 1 版 2012 年 4 月第 1 版第 1 次印刷

标准书号: ISBN 978-7-117-15340-9/R·15341

定 价: 228.00 元

打击盗版举报电话: 010-59787491 E-mail: WQ@pmph.com

(凡属印装质量问题请与本社销售中心联系退换)

多年前陈晋杰医师就曾向我提出要编写一本《小儿外科图片册》，我十分赞成。因为很多形象的知识靠文字描写很难做到真切。特别是外科实物图像更为需要。但当时条件所限未能付诸实施。今天他和孙国强医师主编的图谱已经脱稿，请我写序，我欣然命笔。

“看病”首要是“看”。中医讲望闻问切，西医讲视诊、触诊、叩诊、听诊。都把看摆在首位，近年来随着医学模式向人文医学方向改变，强调推行透明行医。对老百姓讲病，更是图像比口头描述更易接受。因此一本图片册，给学生看可以提高教学效果，给患者看可以提高透明度与说服力。一般老百姓都喜欢了解医学知识，看图识病的医学书，肯定能扩大群众医学科普效应。一本好的图谱，实在是时代的需要。遗憾的是此类形式的书籍目前太少。有关小儿外科的在国内我只见过两本英文的小册子：一本是英国 L.Spitz 的《小儿外科诊断图谱》(A Colour Atlas of Pediatric Surgical Diagnosis)，另一本是台湾叶明伦的《简明小儿外科图谱》(Concise Atlas of Pediatric Diagnosis)。此外还有一本中文翻译版的《儿科视诊》，以小儿内科为主。

首都医科大学附属北京儿童医院在国内外有一定的名气，日门诊量 7000~8000 人次。接纳全国疑难患儿数量之大，病种之全，无与伦比。各种现代化诊疗设备，先进的影像诊断技术，包括图片制作也都堪称一流。近几年来医院小儿外科各专业中，有一组人专心收集有价值的图片，精心整理制作。相信本书必将是一本参考价值很高的医学著作。

陈晋杰医师专心致力于小儿门诊外科学，曾与我合编《小儿门诊外科学》，已出第 3 版，事实上新版主要是陈晋杰主编。几十年来，从未离开临床，他见得多，思路广，对现代小儿外科所有的分科专业有一定的了解，乃至全院各科室的专业交叉，并得到医院各方的大力支持。今天影像科主任孙国强医师和他合编《小儿门诊外科诊断图谱》，正是发扬所长，珠联璧合。

从本书的编排目录看来，材料丰富、全面，从大量图片中精心选择。分类排列合理，便于查阅。相信能做到：看病为依据，教学做根据，科普为教具，科研作参考的作用。图文并茂，雅俗共赏，老百姓也会有兴趣保留一本作为家庭画册。

图片直观在医学工作中的重要性不容置疑，但终归是一个片面。一个图谱，不可能包括所有疾病，更不可能显示所有疾病的各个方面。图谱只是一个重要的参考资料，一个得力的工具，现代出版技术已经进入一个新的时代，我希望在本书的基础上出版光盘，今后应加入必要的动态观察与录像。使本书永远跟上时代的进步。

张金哲

2011 年 6 月

从首都医科大学附属北京儿童医院 1955 年建院至 2010 年的 55 年中, 外科门诊共诊治 5 896 925 例患儿, 其中急诊 957 028 例, 住院 216 343 例。如此大规模的医疗实践, 绝大多数保留的只是文字材料, 非常遗憾的是, 既往因条件所限, 多少本应该成为宝贵的医学图片资料, 却成了过眼云烟。

图片作为视觉手段在医学上诊断的作用和重要性不言而喻, 但以往不仅医院里的图片资料明显地滞后于临床, 而且国内发行的小儿外科书籍中绝大多数疾病也是以文字叙述和线条图为主, 在个别其他专业书籍中, 有关小儿先天性畸形的描述采用了一些黑白照片。然而, 近年来由于数字照相和计算机技术的普及, 医学图片资料大量地映入人们的眼帘, 并使编撰医学图谱的愿望成为了现实。

书中图片是从万余幅照片和绘图中选录而出。照片中大多数是作者们近七年来拍摄的数码彩色照片, 少数为北京儿童医院 1996 年以前的老照片(黑白照片为主)。在此特别要提及的是家长和患儿的合作, 感谢他们的信任和奉献。

非常幸运的是在本书出版中得到张金哲院士、潘少川教授、黄澄如教授悉心提携和指导, 特别是张金哲院士于百忙中为本书写序。本书还得到北京儿童医院外科诸多老前辈、老专家及同仁的大力支持, 本院皮科、五官科、内科、影像中心、宣传中心等科室及北京大学第四临床医院北京积水潭医院骨科张建立医师也都热情相助, 提供了一些的宝贵资料, 使得本书照片更趋完美。本院陈琨、庞昌生两位同志在图片和文字编辑中给予了积极协助, 本院刘淑琴女士为本书绘制了大部分的示意图和全部插图, 并参与了全书整理, 使得本图谱更臻圆满。对上述种种, 一并表示深深的谢意。

尽管照片能真实地反映疾病外显特征, 但并不能全面地反映出疾病状况; 另外, 由于作者们摄影技术刚刚起步, 加上一些少见病、罕见病图像资料欠缺, 以及老照片的局限等; 使书中一些照片的图像质量不够完美, 病种尚有空白。因能力所限, 本书缺欠在所难免, 对书中不足或错误之处, 敬希同仁和读者指正。

本书出版多蒙人民卫生出版社领导和编辑人员大力支持, 谨此致谢。

陈晋杰

2011 年 6 月

第一章 头 面 部

概 述

第1节 头颅畸形

先天性脑积水 (congenital hydrocephalus)	1
婴幼儿脑外积水 (external hydrocephalus of infants)	3
无脑畸形 (anencephaly)	4
双头 (dicephalia)	4
头大畸形 (macrocephaly)	4
颅骨锁骨发育不良 (cleidocranial dysostosis)	5
脑穿通畸形 (porencephaly)	5
头小畸形 (microcephaly)	6
尖头 (acrocephaly)	7
短头 (brachycephaly)	8
舟状头 (scaphocephaly)	8
三叶草形头颅 (cloverleaf skull)	9
方颅 (caput quadratum)	10
鞍形颅 (saddle skull)	10
臀形颅 (caput natiforme)	10
扁颅 (chamecrania)	10
偏颅 (hemiphocephaly)	11
前凶隆起 (anterior fontanel eminence)	11
颅骨重叠 (cranial overlapping)	12

第2节 脑脊膜膨出与皮毛窦

先天性颅裂 (congenital cranial bifida)	12
脑膜膨出 (meningocele)	13
脑脑膜膨出 (meningoencephalocele)	14
脊膜膨出 (meningocele)	16
脊髓脊膜膨出 (meningomyelocele)	17
肠源性囊肿 (enterogenous cyst)	20

椎管内畸胎瘤 (intraspinal teratoma)	20
隐性脊柱裂 (spina bifida occulta)	21
脊髓表皮样囊肿 (spinal cord epidermoid cyst)	21
脊髓皮样囊肿 (spinal cord dermoid cyst)	22
先天性皮毛窦 (congenital dermal sinus)	22

第3节 头皮面部疾病

先天性头皮缺损 (congenital scalp defect)	24
先天性面部偏侧肥大 (congenital facial hemihypertrophy)	25
头面偏侧萎缩 (cephalic and facial hemiatrophy)	25
面神经麻痹 (facial nerve paralysis, FNP)	26

第4节 头部肿物

蛛网膜囊肿 (arachnoid cyst)	36
Galen 静脉畸形 (malformation of the vein of Galen)	37
颅咽管瘤 (craniopharyngioma, Rathke's pouch tumor)	37

第5节 眼 病

睑板腺囊肿 (chalazion)	38
上睑下垂 (upper eyelid ptosis)	38
眼球突出 (exophthalmus)	39
绿色瘤 (chloroma)	39

第6节 耳鼻疾病

小耳畸形 (microtia)	40
副耳 (accessory ear)	41
大耳廓 (macro-auricle)	42
耳廓软骨结节 (chondral tubercle of auricle, Darwins tubercle)	43
耳垂部分缺如 (lobulus auriculae)	43
耳前窦道 (preauricular sinus)	43
先天性鼻前孔闭锁 (congenital nostril atresia)	44
先天性鼻前孔裂 (congenital nostril cleft)	44

第7节 口腔疾病

唇裂 (cleft lip)	45
唇腭裂 (cleft lip and cleft palate)	47
正中唇裂 (median cleft lip)	47
唇横裂 (strobilation lip)	48
牙龈不全裂 (gingival incomplete cleft)	48
舌系带短缩 (tongue-tie)	48

巨舌症 (macroglossia)	49
先天性舌正中裂 (congenital median cleft tongue)	50

第8节 腮腺疾病

腮腺淋巴管瘤 (lymphangioma of parotid gland)	51
腮腺血管瘤 (hemangioma of parotid gland)	51
腮腺混合瘤 (mixed tumor of parotid gland)	52
复发性腮腺炎 (recurrent parotitis)	52

补充内容

(一) 人体中线疾病	52
(二) 头颅形状异常	53
(三) 脊柱裂和颅裂	53
【附】 先天性皮毛窦	55
【附】 先天性头皮缺损	55
(四) 头皮和颅骨肿物与肿瘤	56
(五) 影像学在儿科临床的应用	56

第二章 颈 部

概 述

第1节 淋巴结肿大

颈淋巴结结核 (cervical lymphatic tuberculosis)	60
组织细胞坏死性淋巴结炎 (histiocytic necrotizing lymphadenitis)	61
淋巴结反应性增生 (reactive hyperplasia of lymph node)	61
非结核分枝杆菌感染 (infection of non-tuberculous Mycobacterium)	62

第2节 颈部软组织肿物

皮脂腺囊肿 (sebaceous cyst)	63
毛母质瘤 (pilomatrixoma)	64
血管纤维瘤 (angiofibroma)	65
巨大囊性淋巴管瘤 (giant cystic hygroma)	65
淋巴瘤 (lymphomas)	67
神经母细胞瘤 (neuroblastoma)	68
颈外静脉扩张 (distention of external jugular veins)	68
颈静脉扩张症 (jugular phlebectasia)	69

第3节 斜颈和颈椎疾病

颈椎半脱位 (semiluxation of cervical vertebrae)	70
颈肋 (cervical rib)	70

先天性斜颈 (congenital torticollis)	70
良性阵发性斜颈 (benign paroxysmal torticollis, BPT)	72
神经性斜颈 (neurogenic torticollis)	73
视力性斜颈 (visual torticollis)	75
痉挛性斜颈 (spasmodic torticollis)	75
先天性短颈综合征 (congenital brevicollis syndrome, Klippel-Feil syndrome)	76

第4节 颈部先天性囊肿与瘘管

甲状舌管囊肿 (thyroglossal cyst)	79
甲状舌管瘘 (thyroglossal fistula)	80
鳃裂囊肿 (branchial cyst)	81
鳃瘘 (branchial fistula)	82

第5节 甲状腺和甲状旁腺疾患

亚急性甲状腺炎 (subacute thyroiditis)	85
慢性淋巴细胞性甲状腺炎 (chronic lymphocytic thyroiditis, Hashimoto's disease)	85
化脓性甲状腺炎 (suppurative thyroiditis)	86
甲状腺囊腺瘤 (thyroid cystadenoma)	87
甲状腺癌 (thyroid carcinoma)	88
异位甲状腺肿 (swelling of ectopic thyroid)	88
甲状腺功能低下 (克汀病) (hypothyroidism, Cretinism)	89
甲状旁腺腺瘤 (parathyroid adenoma)	90

第6节 胸骨上窝肿物

补充内容

(一) 特异性淋巴结肿大	94
(二) 颈先天性肿物与瘘管	95
(三) 甲状腺和甲状旁腺疾患	95
(四) 胸骨上窝肿物	98

第三章 胸部

概述

第1节 胸壁胸廓及胸背部

肋缘外翻 (eversion of costal margin)	99
窒息性胸廓发育不良 (asphyxiating thoracic dysplasia)	100
扁平胸 (flat chest)	101
鸡胸 (pigeon chest)	101
先天性漏斗胸 (congenital funnel chest)	102

胸大肌缺如 (absence of pectoralis major)	104
胸骨上裂 (upper sternal cleft)	106
胸骨下裂 (distal sternal cleft)	106
椎体肋骨畸形 (vertebra and rib deformity)	107
胸壁结核 (tuberculosis of chest wall)	109
高位肩胛 (high scapula, Sprengel deformity)	110
胸壁肿瘤 (tumor of chest wall)	111

第2节 乳 房

单乳房发育 (unilateral premature)	115
副乳房 (accessory mamma)	116
乳头发育不对称 (asymmetry of nipple developping)	118
青春期前乳房增生 (thelarche)	119
乳房早发育 (precocity thelarche, PT)	119
男孩女性乳房 (gynecomastia)	120
乳房肿瘤 (tumor of breast)	122

第3节 心脏大血管

动脉导管未闭 (patent ductus arteriosus, PDA)	123
房间隔缺损 (atrial septal defect, ASD)	124
室间隔缺损 (ventricular septal defect, VSD)	124
完全性大动脉转位 (complete transposition of great arteries, CTGA)	125
法洛四联症 (tetralogy of Fallot)	126
主动脉狭窄 (coarctation of aorta)	127
心包积液 (hydropericardium)	128

第4节 肺畸形及疾病

先天性肺发育不全 (congenital pulmonary agenesis)	129
先天性肺大泡 (congenital pneumatocele magna)	129
先天性大叶性肺气肿 (congenital lobar emphysema, CLE)	129

第5节 膈

膈膨升 (diaphragmatic eventration)	130
先天性膈疝 (congenital diaphragmatic hernia)	131

第6节 纵 隔

胸腺肥大 (thymoma hyperplasia)	131
纵隔淋巴管瘤 (mediastinal lymphangioma)	132
纵隔气肿 (mediastinal emphysema)	132
纵隔畸胎瘤 (mediastinal teratoma)	132

第7节 食管气管

先天性食管狭窄 (congenital stricture of esophagus)	133
食管裂孔疝 (hiatal hernia)	134
贲门失弛缓症 (achalasia of cardia)	135
先天性支气管肺前肠畸形 (congenital bronchopulmonary foregut deformity)	135

第8节 肺肿物与肿瘤

肺隔离症 (pulmonary sequestration)	136
先天性囊性腺瘤样畸形 (congenital cystic adenomatoid malformation of the lung)	136
胸膜肺母细胞瘤 (pleuropulmonary blastoma)	137
肺转移瘤 (pulmonary metastatic tumor)	138

补充内容

(一) 胸部异常凸起	138
(二) 胸壁窦道和瘻管	138
【附】 先天性胸骨后疝	139
【附】 胸骨下裂	139
(三) 青春期前乳房增大	139
【附】 女性乳房发育 Tanner 分期	139
(四) 纵隔囊肿和肿瘤	140
(五) 肺囊肿和肿瘤	141

第四章 腹部

概述

第1节 疝

腹股沟斜疝 (inguinal indirect hernia)	143
腰疝 (lumbar hernia)	149
白线疝 (hernia of linea alba)	150

第2节 腹外形及腹壁异常

舟状腹 (navicular abdomen)	151
腹膨隆 (abdominal distention)	152
腹壁静脉曲张 (varicosis of abdominal wall)	155
胃蠕动波 (gastric peristaltic)	157
肠型 (visible peristalsis)	158
腹壁肿瘤 (tumor of abdominal wall)	159
腹直肌分离 (diastasis recti abdominis)	160

第3节 腹腔疾病

急性阑尾炎 (acute appendicitis)	161
----------------------------------	-----

阑尾残株炎 (appendix stump inflammation)	161
梅克尔憩室 (Meckel's diverticulum)	162
蛔虫性腹膜炎 (ascaris peritonitis)	163
肠重复畸形 (duplication of intestine)	163
肠梗阻 (intestinal obstruction)	164
色素沉着息肉综合征 (Peutz-Jeghers syndrome)	165
肠套叠 (intussusception)	166
胃下垂 (gastroptosis)	166
胃毛团症 (gastric trichobezoar)	166
肠系膜囊肿 (mesenteric cyst)	167
膈肌下结肠嵌入综合征 (Chilaiditi's syndrome)	167
肝肿瘤 (hepatic tumor)	168
胆石症 (cholelithiasis)	169
神经母细胞瘤 (neuroblastoma)	170
胰腺肿瘤 (tumor of pancreas)	171
卵巢畸胎瘤 (ovarian teratoma)	173
结肠冗长 (lengthy colon)	174
先天性巨结肠 (congenital megacolon, Hirschsprung's disease)	175

第 4 节 脐部疾病及肠造瘘

脐疝 (umbilical hernia)	177
脐息肉 (umbilical polyp)	179
脐窦 (umbilical sinus)	180
卵黄管囊肿 (omphalomesenteric cyst)	180
卵黄管瘘 (omphalomesenteric fistula)	180
肠造瘘 (intestinal fistula)	181

补 充 内 容

(一) 疝	181
(二) 腹外形改变及腹壁疾患	182
(三) 脐部疾患	183

第五章 泌尿生殖系统

概 述

第 1 节 上尿路疾患

肾不发育 (renal agenesis)	185
多房性肾囊性变 (multicystic kidney)	186
婴儿型多囊肾 (infantile polycystic kidney)	186
异位肾 (ectopic kidney)	186
先天性肾积水 (congenital hydronephrosis)	188

重肾双输尿管(duplication of kidney and ureter)	188
输尿管膨出(ureterocele)	189
输尿管口异位(ectopic opening of the ureter)	190
巨输尿管症(megaloureter)	190
巨大输尿管积水(mega hydroureter)	190
梅干腹综合征(Prune belly syndrome, PBS)	191
蹄铁形肾(horseshoe kidney)	191
肾上腺嗜铬细胞瘤(adrenal pheochromocytoma)	192
肾母细胞瘤(nephroblastoma, Wilms tumor)	193
脐尿管瘘(urachus fistula)	194
脐尿管窦道(urachus sinus)	194
膀胱外翻(bladder exstrophy)	194

第2节 尿道与阴茎

后尿道瓣膜(posterior urethral valves)	195
前尿道憩室(urethral diverticulum)	195
尿道上裂(epispadias)	196
尿道下裂(hypospadias)	197
阴茎阴囊转位(transposition of the penis and scrotum)	198
前列腺横纹肌肉瘤(prostatic rhabdomyosarcoma)	198
尿道口囊肿(meatal syst of the penis)	199
隐匿阴茎(concealed penis)	199
蹼状阴茎(webbed penis)	200
阴茎扭转(torsion of the penis)	200
包茎(phimosis)	201
重复阴茎(diphallus)	201
包皮腺囊肿(preputial glands cyst)	201
小阴茎(micropenis)	203

第3节 阴囊与睾丸

鞘膜积液(hydrocele)	204
睾丸下降不全(incomplete orchioctabasis)	208
睾丸缺如(absent testis)	208
回缩睾丸(retracted testis)	209
睾丸横过异位(testicular across ectopic)	209
阴囊肿瘤(intrascrotal tumor)	210
睾丸肿瘤(tumor of the testis)	210
精索静脉曲张(varicocele)	212
尿道瘘(urethral fistula)	213
尿潴留(urinary retention)	215
阴茎头包皮炎(balanoposthitis)	215
阴茎血管神经性水肿(angioneurotic edema of the penis)	216

急性附睾睾丸炎 (acute epididymo-orchitis)	217
睾丸扭转 (torsion of the testis)	218

第4节 女性外阴

膀胱小肠裂 (vesicointestinal fissure)	218
大阴唇肥大 (hypertrophy of labia majora)	219
阴蒂肥大 (hypertrophy of clitoris)	220
小阴唇粘连 (adhesion of labia minora)	220
大阴唇肿瘤 (tumor of labia majora)	221
阴道前庭肿物 (mass of vestibulum vaginae)	221
阴道口横纹肌肉瘤 (rhabdomyosarcoma of orificium vaginae)	223
尿道黏膜脱垂 (urethral prolapse)	223
处女膜闭锁 (imperforate hymen)	223
圆韧带囊肿 (cyst of round ligament)	224

第5节 两性畸形及其他

两性畸形 (hermaphroditism)	225
肾结石 (calculus of kidney)	227
膀胱结石 (vesical calculus)	227
肾结核 (tuberculosis of kidney)	228

补 充 内 容

(一) 输尿管畸形	228
(二) 外科性血尿	229
(三) 慢性排尿困难	230
(四) 阴茎显露异常	231
(五) 慢性阴囊肿大	231
(六) 鞘膜积液分类与诊断	232
(七) 女性外阴肥大	232
(八) 性别畸形分类	233
(九) 睾丸扭转缺血性坏死的转归	233
(十) 膀胱外翻	233

第六章 肛门会阴骶尾

概 述

第1节 先天性直肠肛门畸形

肛门闭锁 (anal atresia)	235
肛门闭锁会阴瘻 (anal atresia with perineal fistula)	235
肛门闭锁前庭瘻 (anal atresia with vestibular fistula)	238
肛门闭锁阴道瘻 (anal atresia with vaginal fistula)	240

先天性肛门狭窄 (congenital anal stenosis)	241
一穴肛 (cloacal deformity)	243

第2节 肛门疼痛与肛周感染

肛周脓肿 (perianal abscess)	243
肛瘘 (anorectal fistula)	244
肛裂 (anal fissure)	247

第3节 肛周肿物与直肠脱垂

前哨痔 (sentinel pile)	248
血栓性外痔 (thrombosed external hemorrhoid)	249
肛周血管扩张症 (perianal angiectasis)	249
肛门黏膜外翻 (ectopia of anal mucosa)	249
肛旁肿瘤 (perianal tumor)	250
直肠息肉 (rectal polyp)	252
直肠脱垂 (rectal prolapse)	252

第4节 会阴疾病

先天性会阴裂 (congenital perineal fissure)	253
会阴肿瘤 (perineal tumor)	254

第5节 骶尾部疾病

骶尾部畸胎瘤 (sacroccygeal teratoma)	256
骶尾部生殖细胞瘤 (sacroccygeal germinoma)	256
藏毛窦 (pilonidal sinus)	257
短尾综合征 (brachycauda syndrome)	257

补充内容

(一) 先天性直肠肛门畸形	258
【附】 先天性肛门直肠畸形 MR 影像学检查优点	259
(二) 小儿后天性肛瘘	259
(三) 女婴后天性直肠外阴瘘	259
(四) 小儿肛裂及前哨痔	260
(五) 蛲虫性肛门炎	261
(六) 真菌性肛门瘙痒	261
(七) 小儿直肠息肉	261
(八) 直肠脱垂	262
(九) 会阴疾病	262
(十) 骶尾部畸胎瘤	263
【附】 藏毛窦	264
【附】 Currarino 综合征	264
【附】 坐骨疝	264

第七章 四肢骨骼肌肉

概 述

第1节 指趾畸形

多指(趾)(polydactylia)·····	265
并指(趾)(syndactylia)·····	268
巨指(趾)(macroductylia)·····	271
短指(趾)(brachydactylia)·····	272
缠绕指(constricted finger)·····	273
杵状指(趾)(clubbed finger)·····	275
指(趾)挛缩(contracture of digit and toe)·····	275
狭窄性腱鞘炎(stenosing tenovaginitis)·····	276
先天性指屈曲(congenital camptodactyly)·····	277
先天性指弯斜(congenital clinodactyly)·····	278
三节拇指(triphalangeal thumb)·····	279
浮动拇指(floating thumb)·····	280

第2节 手足畸形

小手畸形(microcheiria)·····	281
先天性手缺如(congenital absent of hand)·····	281
猿手(monkey paw)·····	282
踇外翻(hallux valgus)·····	282
仰趾外翻足(talipes calcaneovalgus)·····	283
胎位性内翻足(talipes calcaneovarus)·····	283
跖骨内翻足(metatarsus varus, MV)·····	283
先天性垂直距骨(congenital vertical talus, CVT)·····	283
副舟骨(accessory navicular bone)·····	283
先天性扁平足(congenital pes planus)·····	284
先天性高弓足(congenital pes cavus)·····	284
先天性马蹄内翻足(congenital talipes equinovarus)·····	284
足下垂(footdrop)·····	285

第3节 肢体与躯干骨科疾病

先天性桡骨缺陷(congenital radial deficiency)·····	286
先天性桡尺骨联结(congenital radioulnar synostosis)·····	287
髋关节半脱位(semiluxation of the hip)·····	288
发育性髋关节脱位(development dislocation of the hip, DDH)·····	288
股骨扭转畸形(femoral torsive deformity)·····	289
屡发性髌骨脱位(recurrent dislocation of the patella)·····	290