

猪体解剖图谱

陕西科学技术出版社

猪体解剖图谱

陕西省农林学校编

陕西科学技术出版社

猪 体 解 剖 图 谱

陕西省农林学校编

陕西科学技术出版社出版

(西安北大街131号)

原陕西人民出版社出版

陕西省新华书店发行 陕西省印刷厂印刷

开本787×1092 1/16 印张1.25 彩页8

1980年4月新1版 1980年4月第1次印刷

印数 1—2,500

统一书号: 16202·17 定价: 1.00元

前言

为了适应我国养猪业发展的需要，我们结合教学和生产实践，编绘了《猪体解剖图谱》。内容有猪体系统解剖、针灸穴位和临床常用局部解剖等。可供广大畜牧兽医工作者和畜牧兽医专业教学参考。

陕西省农林学校

陕西出版集团

目 录

- | | | | |
|-----|------------|----------|----------------|
| 第一图 | 猪的全身骨骼 | 分布 (模式图) | |
| 第二图 | 猪体浅层肌 | 第十图 | 母猪的生殖系统 |
| 第三图 | 猪的左侧内脏器官 | 第十一图 | 公猪的泌尿生殖系统 |
| 第四图 | 猪的右侧内脏器官 | 第十二图 | 猪脑脊神经系统 (半模式图) |
| 第五图 | 猪的消化系统 | 第十三图 | 猪体常用部位 |
| 第六图 | 猪的胃和肝 | 第十四图 | 猪体针灸穴位 |
| 第七图 | 猪的呼吸系统 | 第十五图 | 针灸穴位局部解剖一 |
| 第八图 | 猪的心脏 | 第十六图 | 针灸穴位局部解剖二 |
| 第九图 | 猪体血液循环和淋巴结 | | |



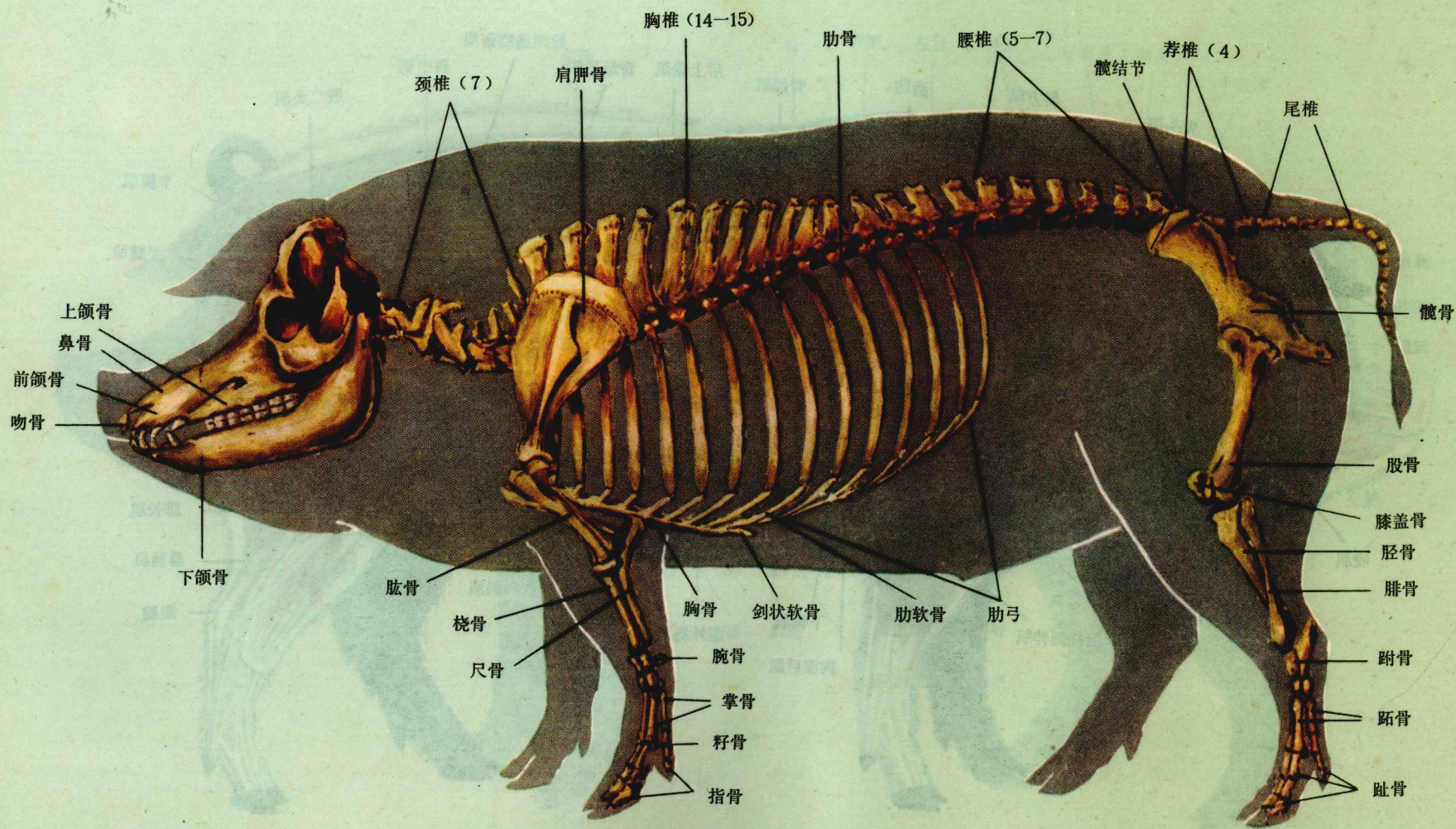

第一图 猪的全身骨骼



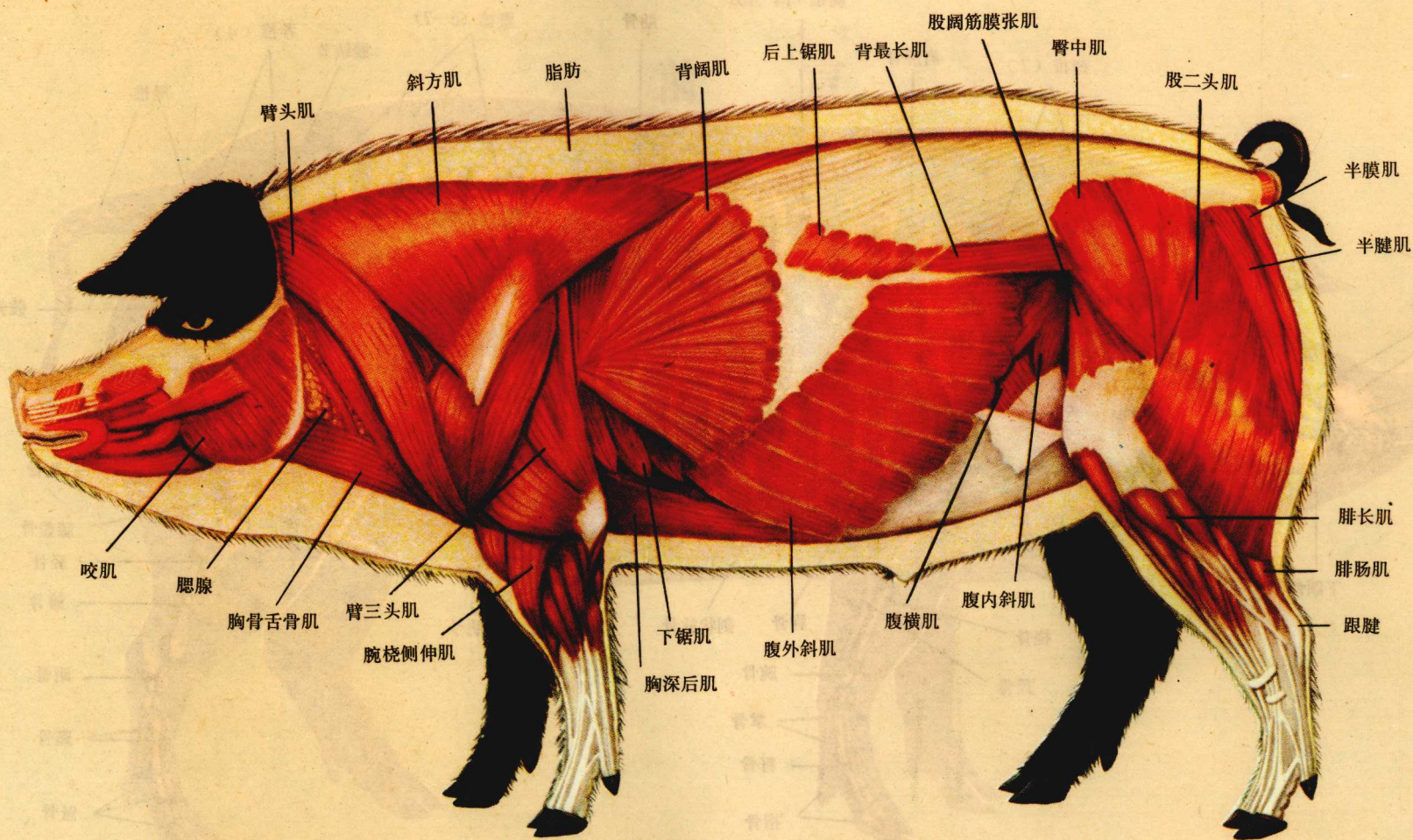

第二图 猪体浅层肌



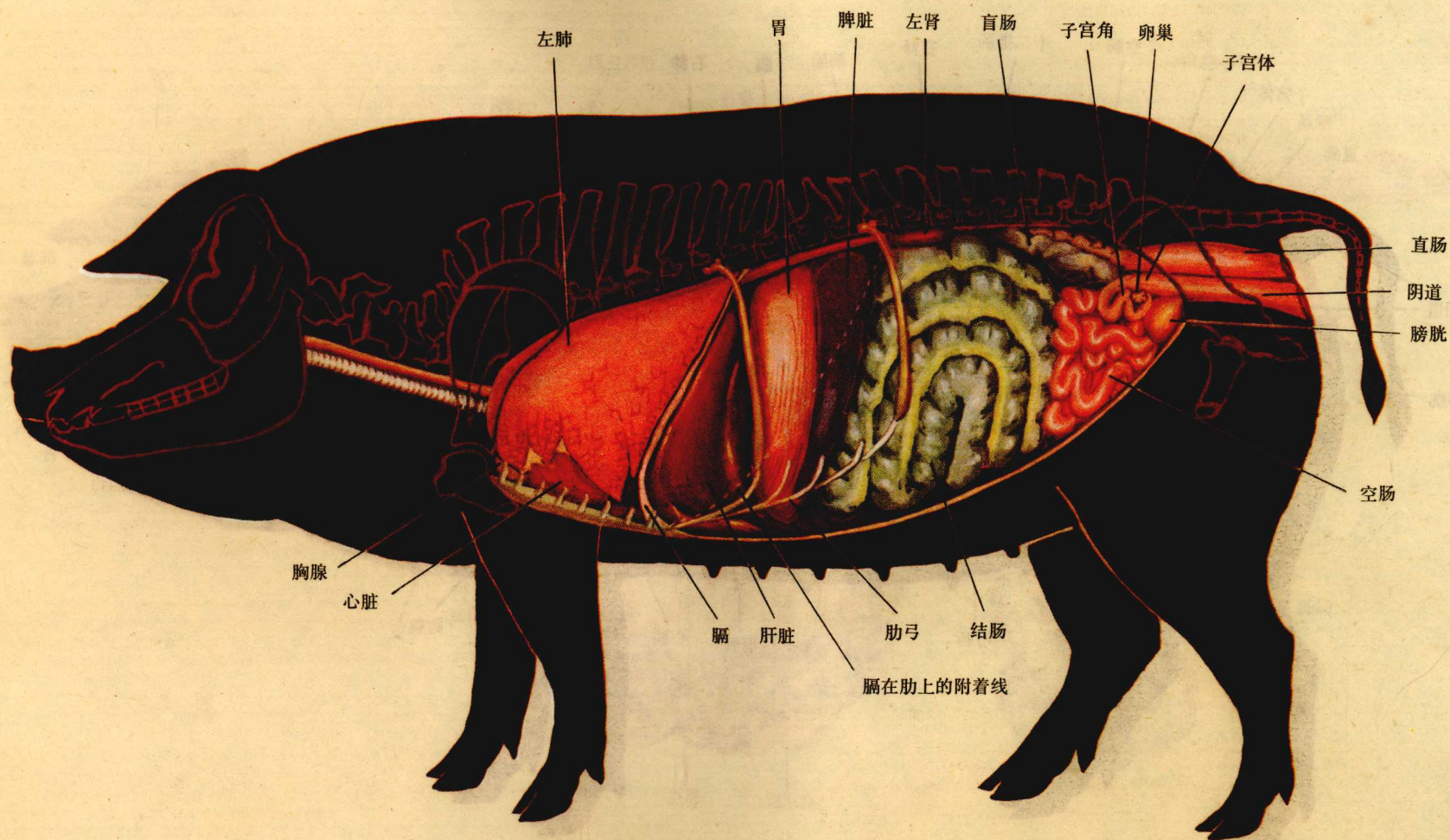

第三图 猪的左侧内脏器官



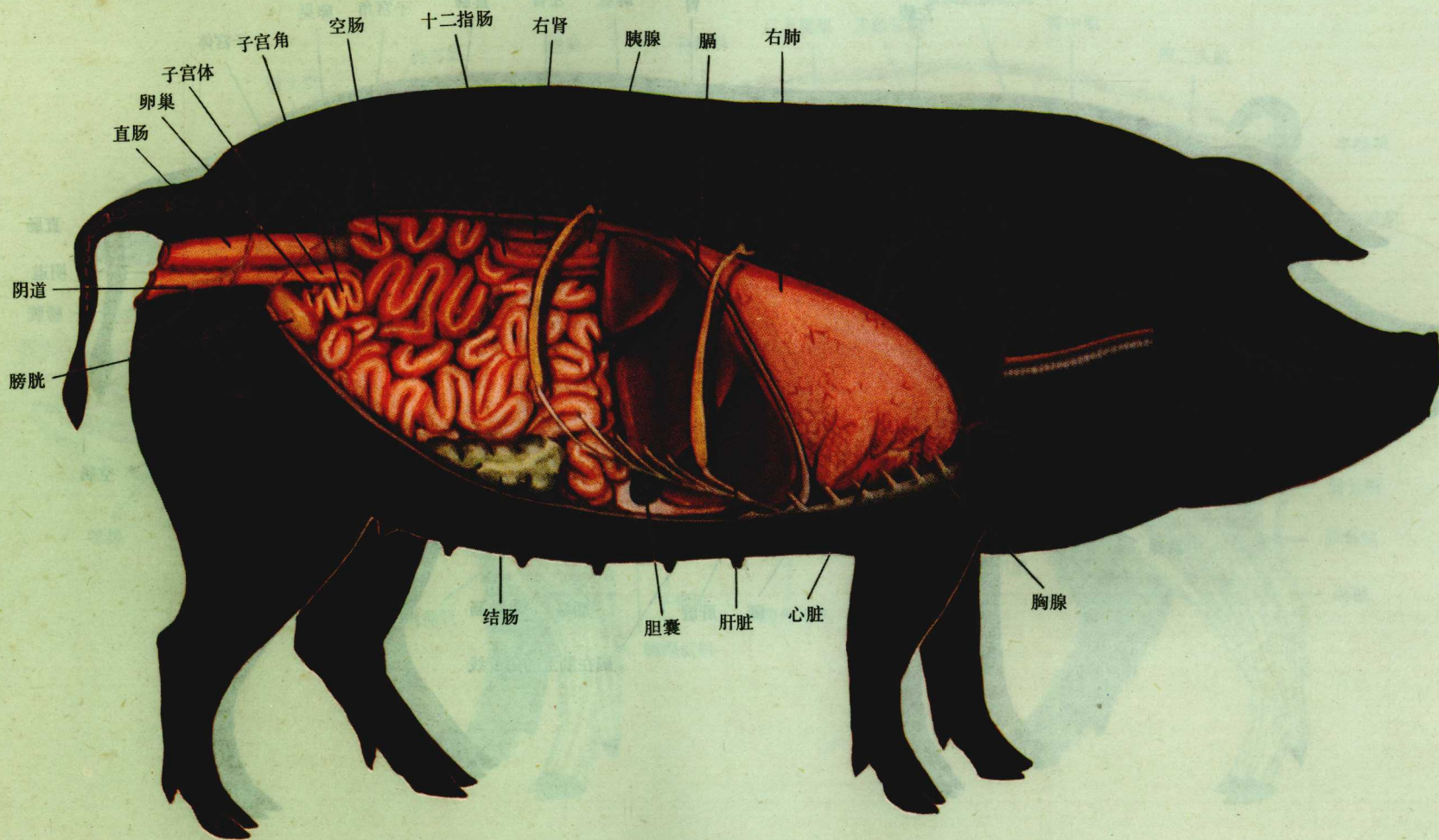

第四图 猪的右侧内脏器官



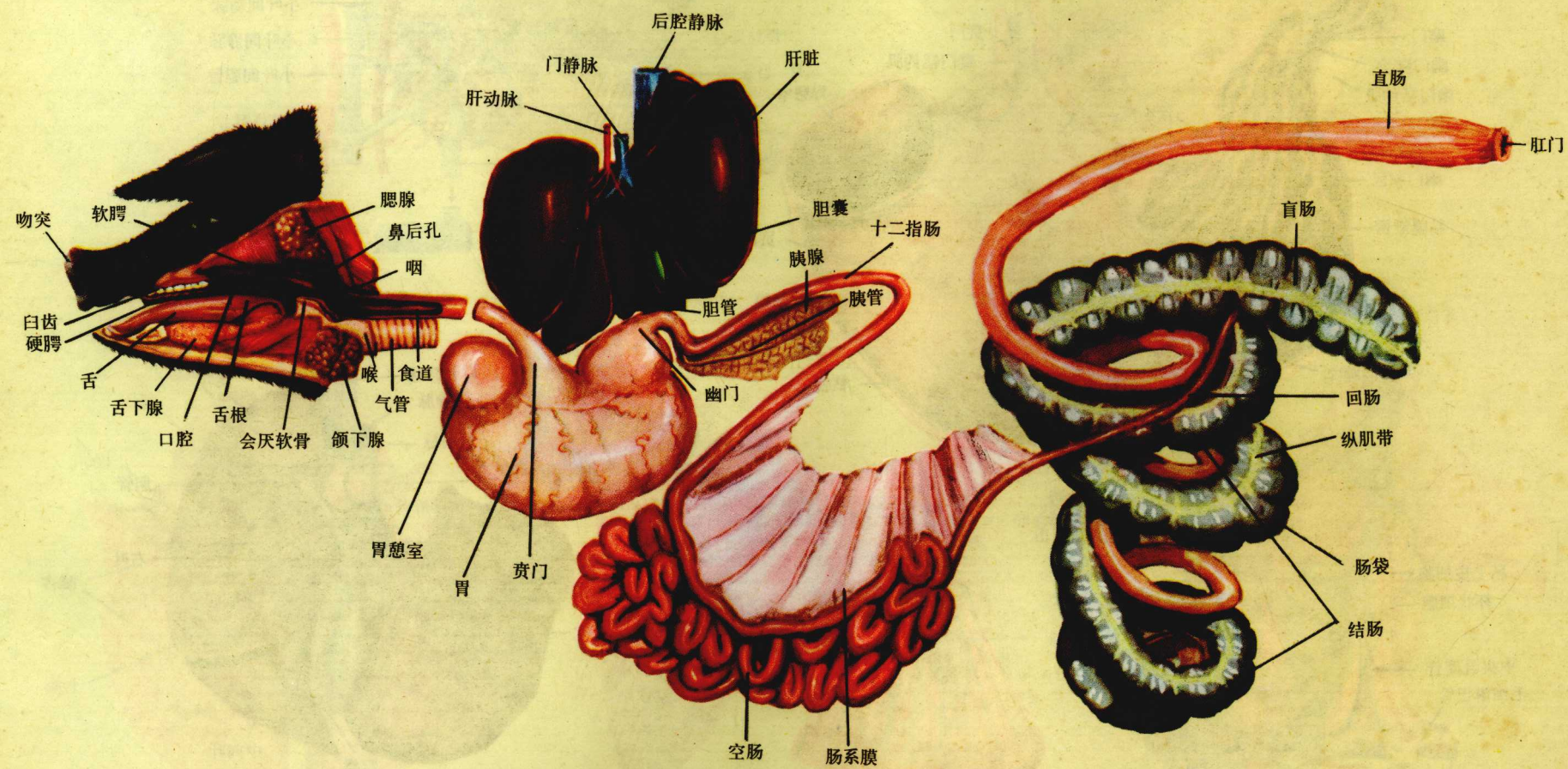

第五图 猪的消化系统



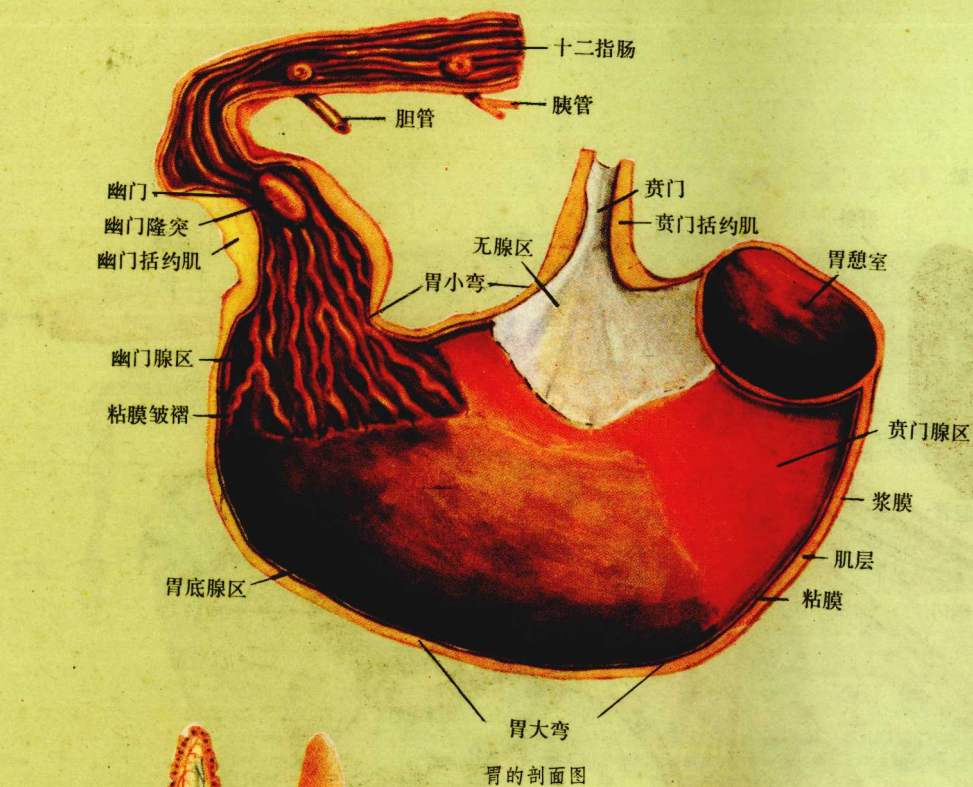

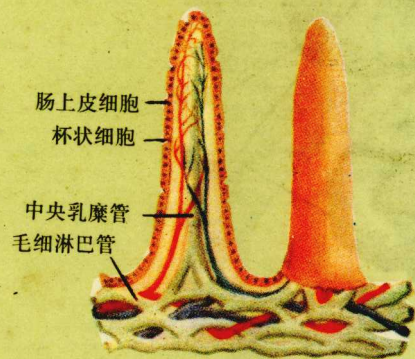

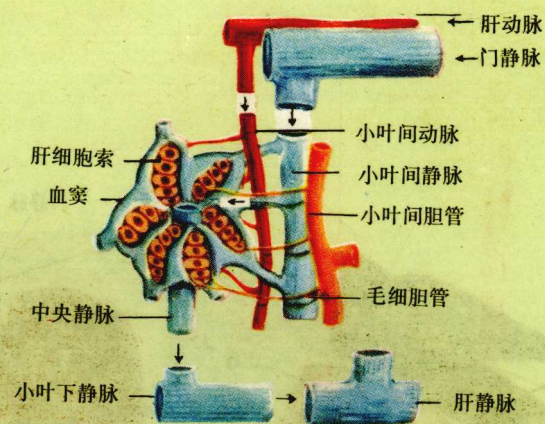

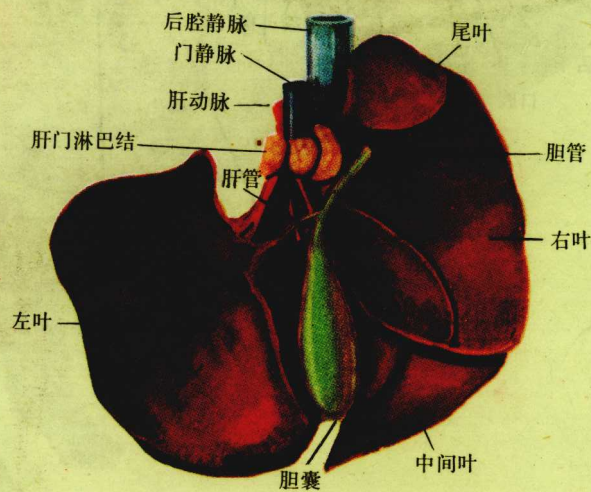

第六图 猪的胃和肝



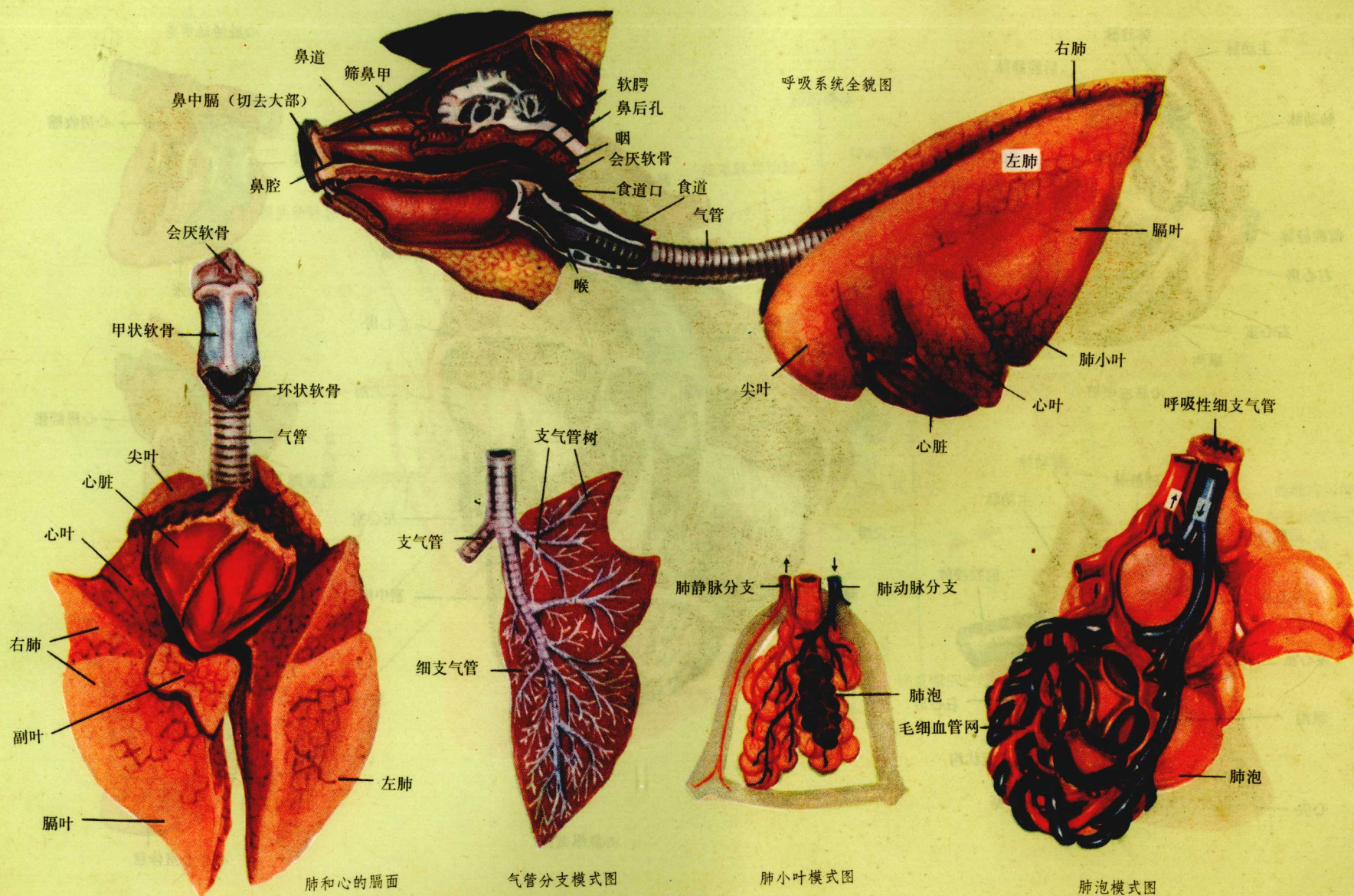

第七图 猪的呼吸系统



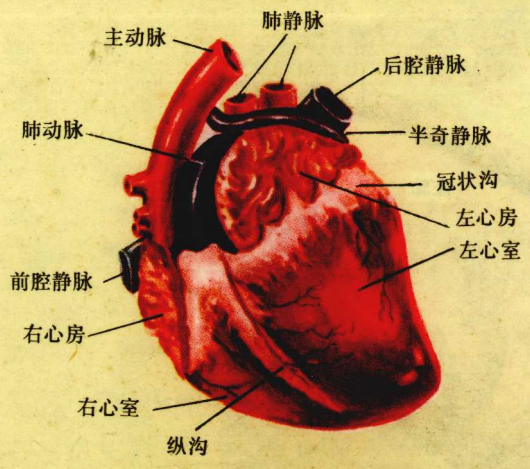

心脏左侧图

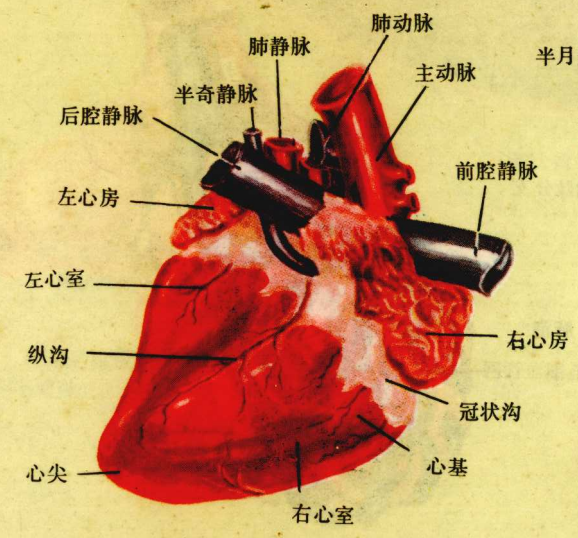

心脏右侧图



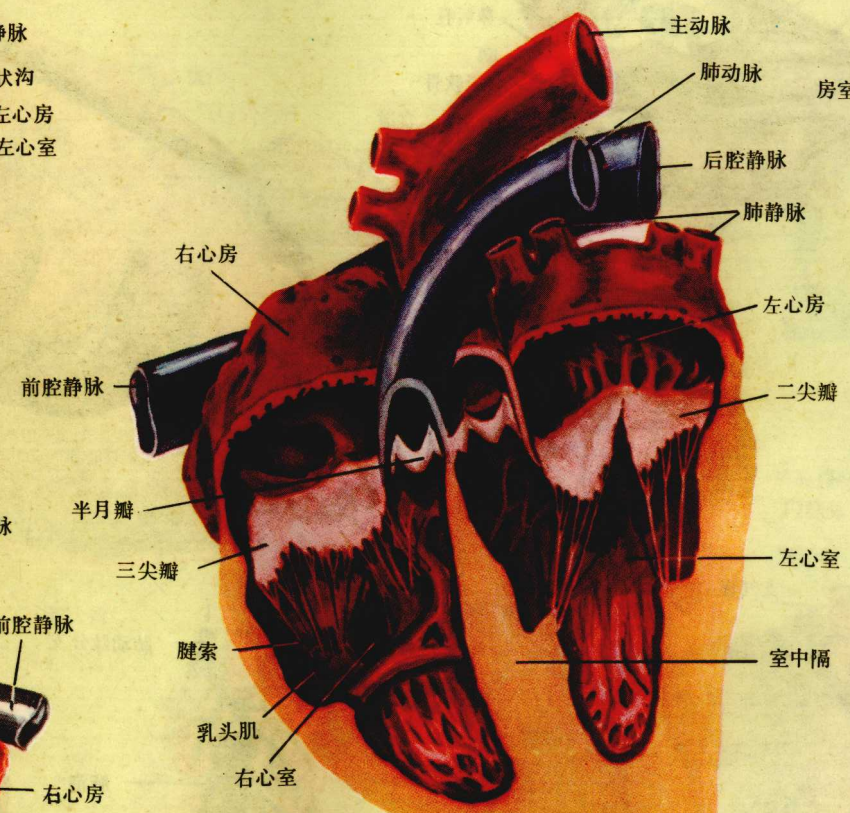

心脏纵剖图

心脏活动示意

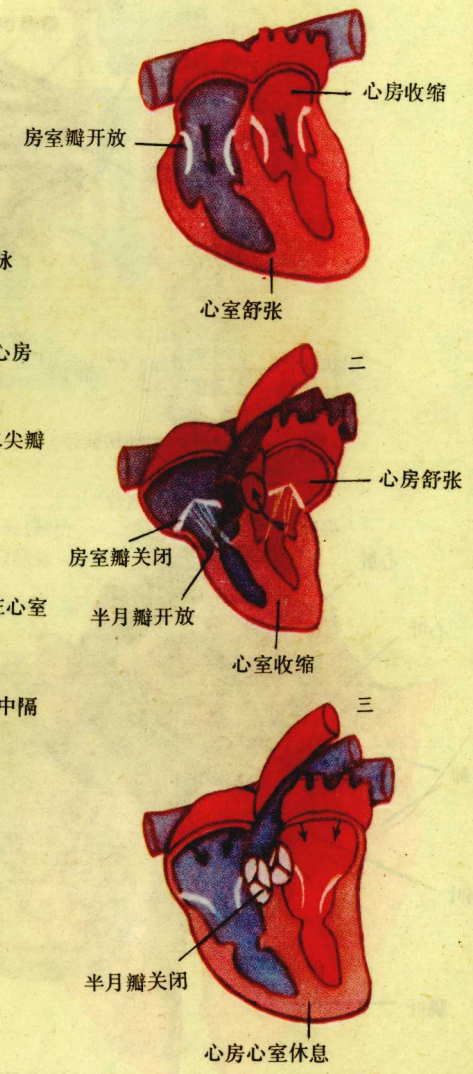

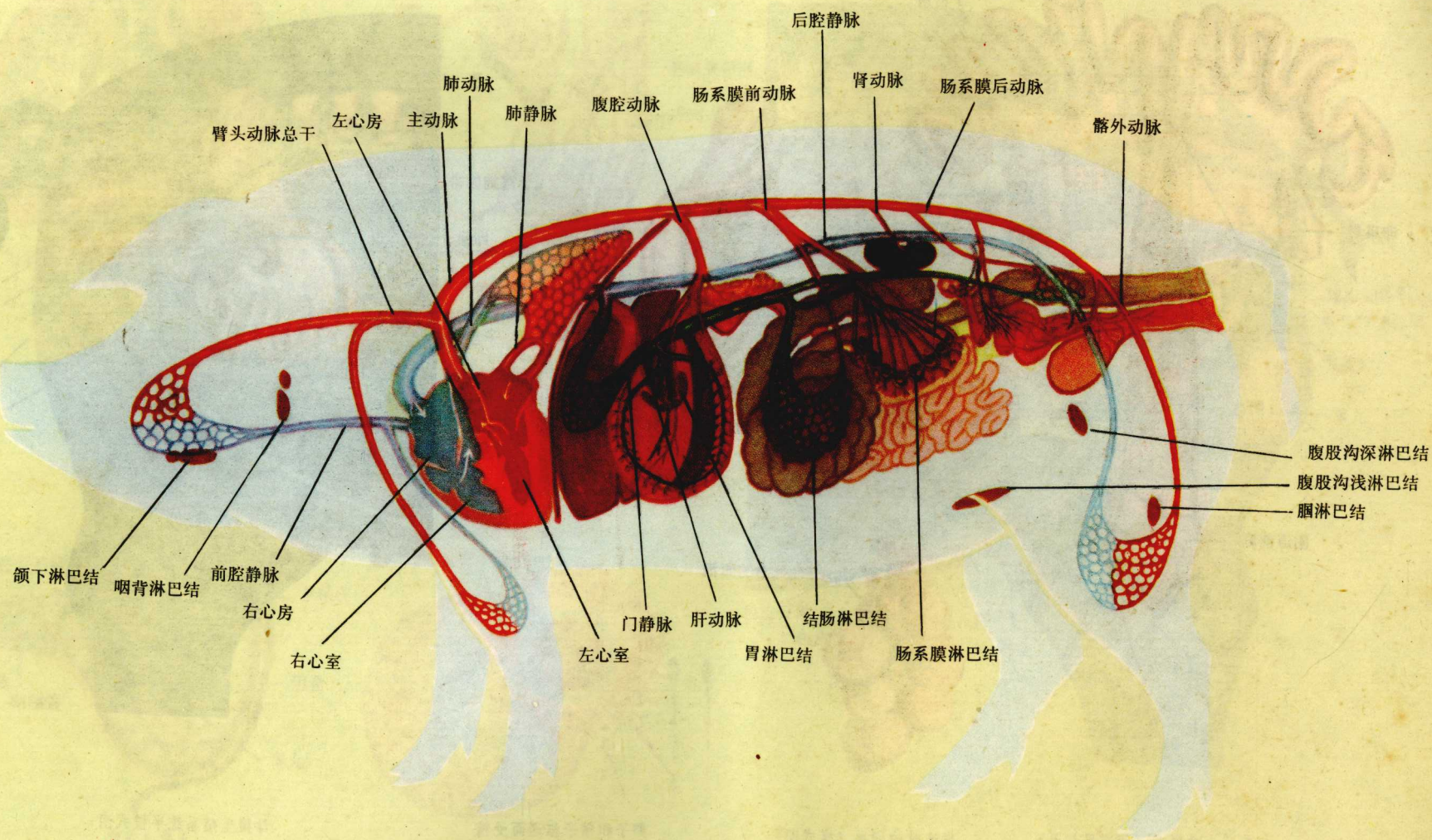

第九图 猪体血液循环和淋巴结 分布 (模式图)



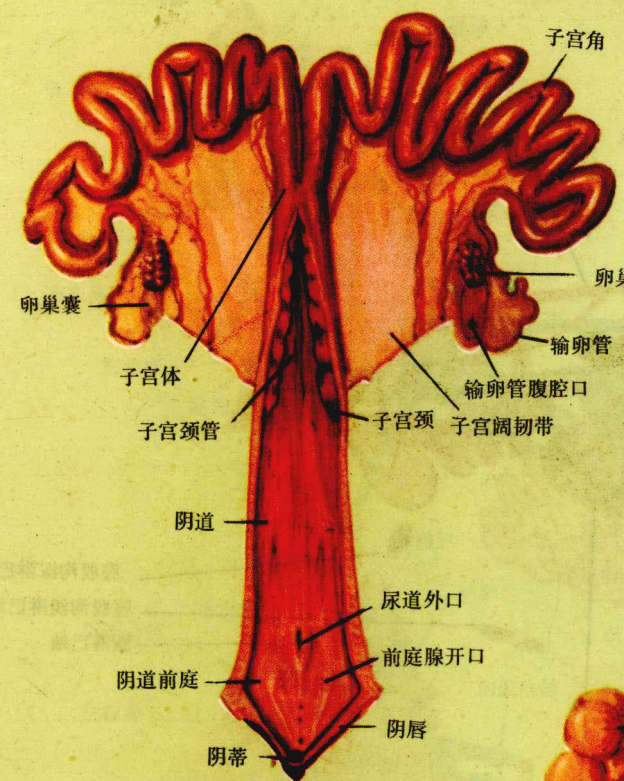

母猪生殖器官 (阴道已切开)



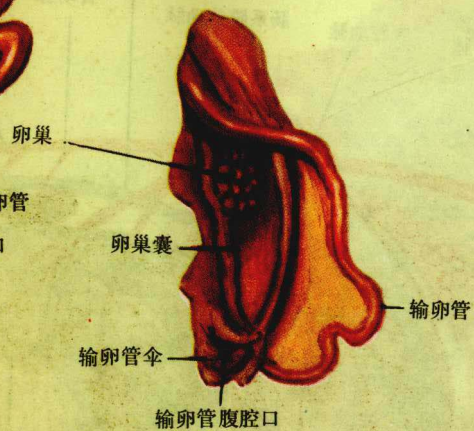

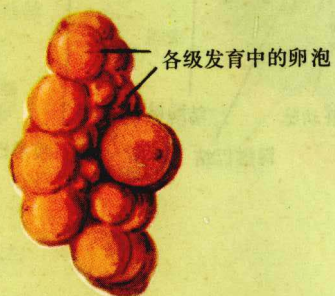

发情时的卵巢 (模式图)

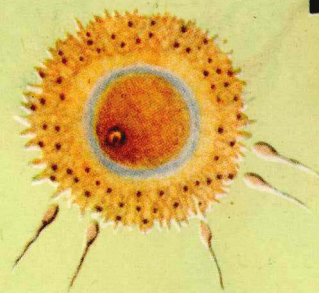

卵子和精子相遇而受精



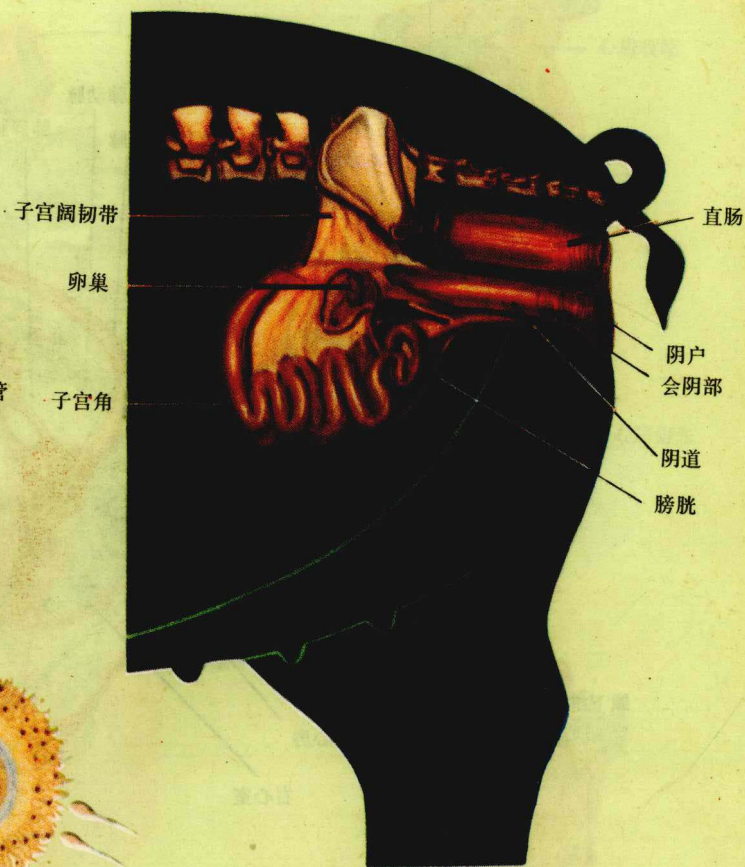

母猪生殖系统半模式图

第十图 母猪的生殖系统



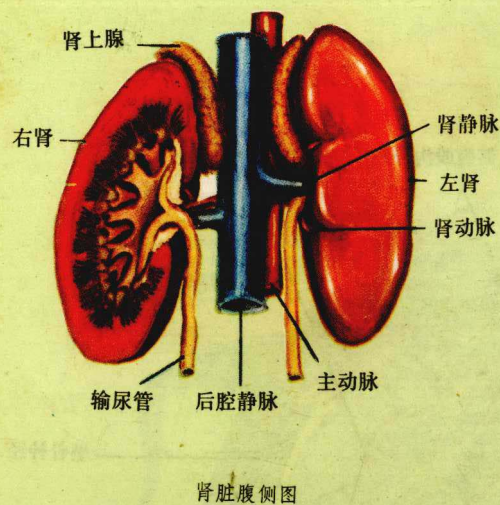

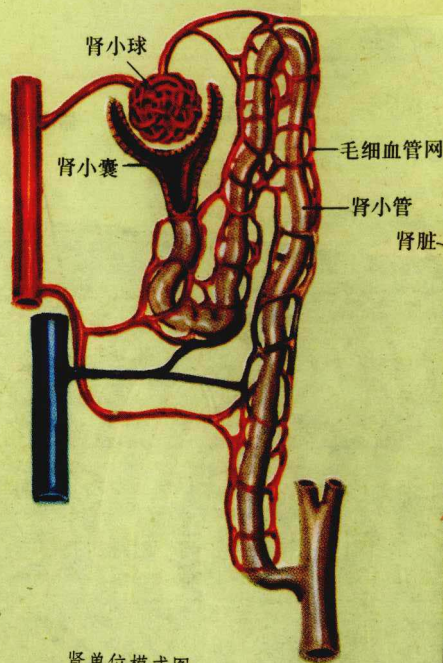

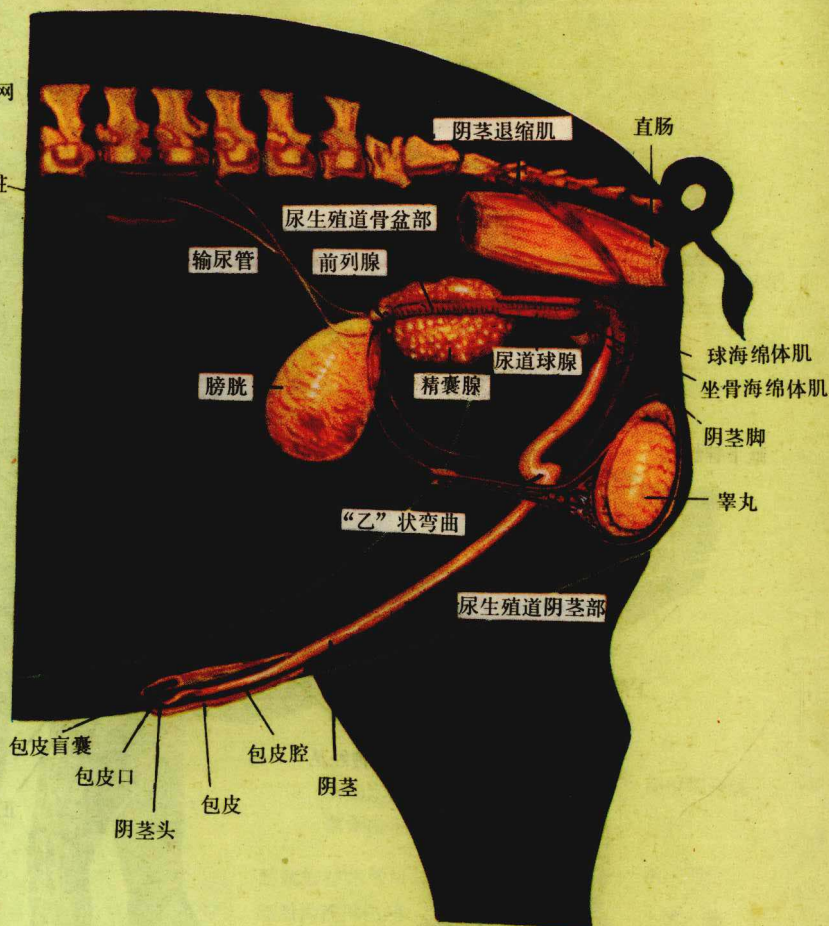

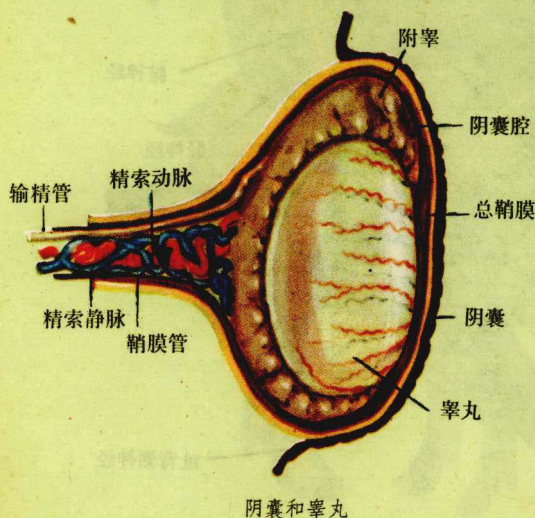

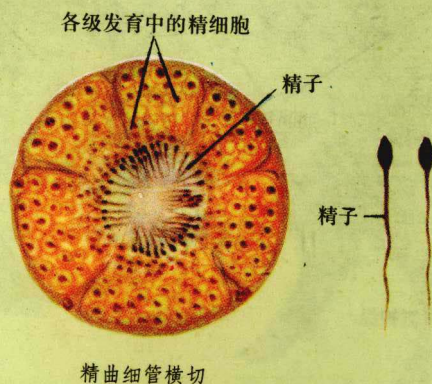

公猪泌尿生殖系统半模式图

第十一图 公猪的泌尿生殖系统



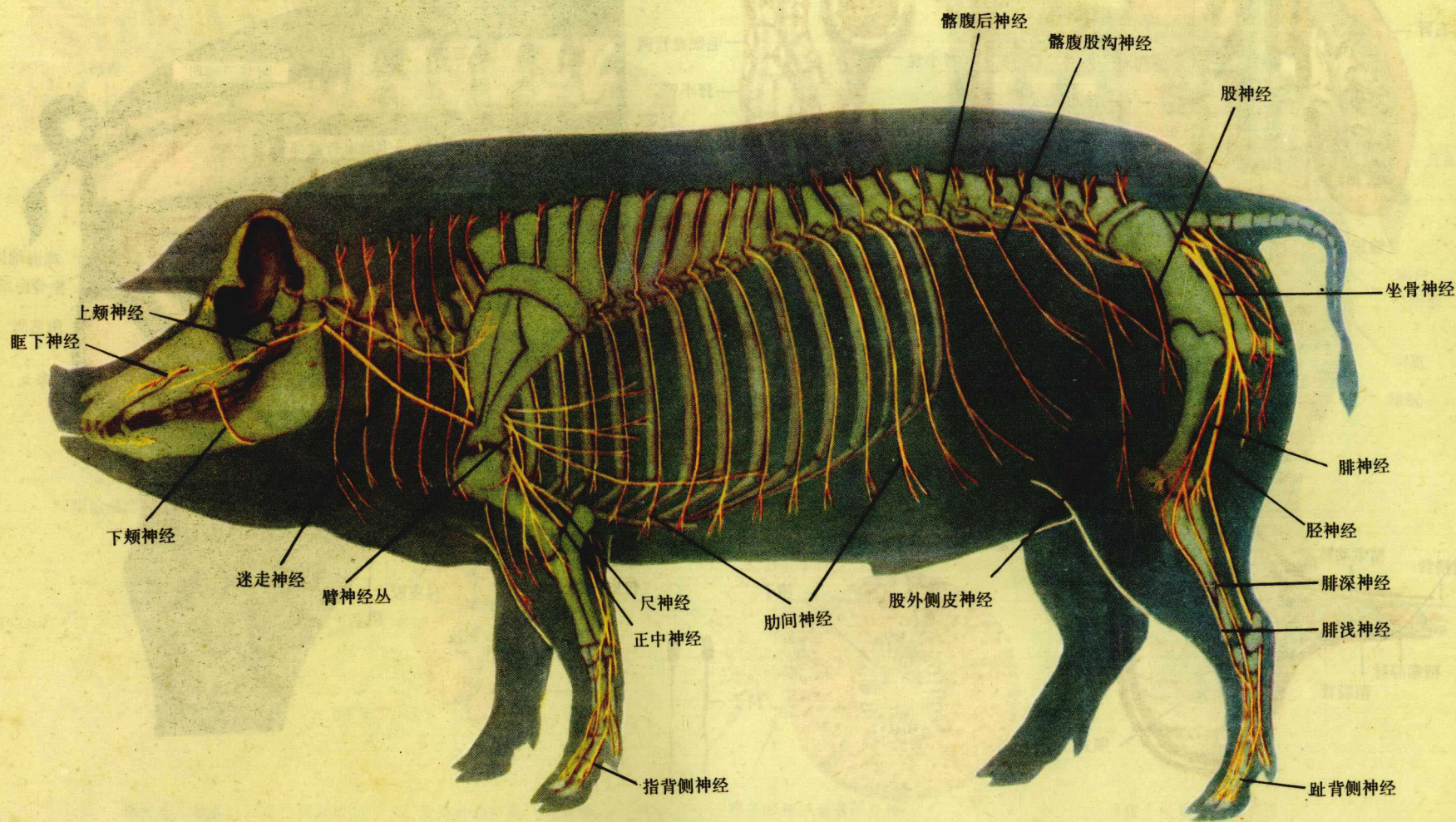

第十二图 猪脑脊神经系统（半模式图）