放射集郵

# 至少見病案选

主编 林 贵 王成林



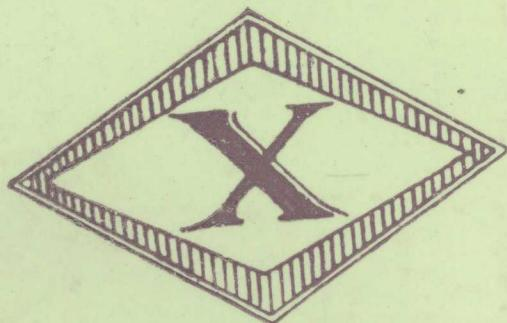

华夏出版社

**责任编辑：邓纯莲**

**封面设计：张在仁**

**放射科罕见病案选  
主编：林贵、王成林**

**华夏出版社出版发行**

**北京东直门外香河园、柳芳南**

**新华书店经销**

**江苏省江宁县湖熟印刷厂印刷**

**787×1092毫米 16开本 43.25印张 1130千字**

**1990年6月第1版 1990年6月第1次印刷**

**印数 1—1800 册**

**ISBN7—80053—703—X/R·048**

**定价：28元**

## 编者的话

这本涉及到放射诊断的罕见病、少见病的案选是从近10年来国内一百多种公开发行省级以上医学杂志上精选出来的。

通过这本案选可以了解国内有关罕见病、少见病的放射诊断情况，有助于对罕见病、少见病的治疗和研究。为了便于查阅，本案选按X线诊断教课书的九大系统进行章节编排。

在编辑本书的过程中，曾受到马鞍山市委、市政府、市科委、华夏星火杂志社、马鞍山市展望书屋、马鞍山市卫生局和马鞍山市中医院领导的重视和支持，马鞍山市的20多位医师为该书作了大量的工作。另外，马鞍山市钢铁公司职工医院图书馆蒋铃和马鞍山市中医院雷皖秋医师也协助做了部分工作，在此一并深表谢意！

由于水平有限，编排错误难免，望读者予以批评指正。

林 贵 王成林 1989年4月

## 编委成员名单

|     |                   |
|-----|-------------------|
| 林 贵 | 上海医科大学附属中山医院      |
| 王成林 | 安徽省马鞍山市中医院        |
| 张如松 | 安徽省马鞍山市卫生局        |
| 龚小龙 | 安徽省马鞍山市人民医院       |
| 梁敏媛 | 安徽省马鞍山市华东冶金学院医院   |
| 王政民 | 安徽省马鞍山市职业病防治所     |
| 张乃武 | 东北内蒙古煤炭联合公司医院     |
| 赵铭力 | 安徽省马鞍山市妇幼保健院      |
| 周 俊 | 安徽省马鞍山市中医院        |
| 费广圣 | 安徽省马鞍山市中医院        |
| 王 浩 | 安徽省马鞍山市地方病防治所     |
| 王粮纲 | 安徽省马鞍山市人民医院       |
| 顾家才 | 安徽省马鞍山市中医院        |
| 章丽云 | 安徽省马鞍山市华东冶金学院     |
| 强玉璞 | 安徽省马鞍山市钢铁公司结核病防治所 |
| 曹润康 | 安徽省马鞍山市地方病防治所     |
| 张 智 | 安徽省马鞍山市人民医院       |
| 陈 伟 | 安徽省马鞍山市中医院        |
| 渴庆孝 | 安徽省马鞍山市中医院        |
| 赵万兰 | 安徽省马鞍山市钢铁公司职工医院   |
| 牛 维 | 安徽省马鞍山市中医院        |
| 曹齐生 | 安徽省马鞍山市人民医院       |
| 李明亮 | 辽宁省大连军医学校         |
| 李湖海 | 安徽省岳西县中医院         |
| 吴国凯 | 安徽省合肥钢铁公司职工医院     |
| 邬慧蓉 | 安徽省马鞍山市人民医院       |
| 李林政 | 安徽省马鞍山市杜塘医院       |
| 黄 平 | 安徽省马鞍山市钢铁公司结核病防治所 |
| 董纯康 | 安徽省蚌埠医学院附属医院      |

# 目 录

## 第一章 呼吸系统

|                                    |
|------------------------------------|
| <b>第一节 先天性胸腔脏器异位</b> .....( 1 )    |
| 先天性胸腔内异位肾一例报告.....( 1 )            |
| 胸内肾一例报告.....( 1 )                  |
| 胸腔异位肾一例.....( 2 )                  |
| 胸内异位肾合并胸内异位甲状腺<br>一例报告.....( 2 )   |
| 胸内肾并肺隔离症一例报告.....( 3 )             |
| 膈上异位肝一例报告.....( 3 )                |
| 胸腔内肝脏副叶.....( 4 )                  |
| <b>第二节 先天性肺发育不全</b> .....( 5 )     |
| 右肺缺如症一例.....( 5 )                  |
| 先天性肺发育不全一例报告.....( 5 )             |
| 成人单侧肺发育不全一例报告.....( 6 )            |
| <b>第三节 其它先天性畸形</b> .....( 6 )      |
| 胸腹脏器完全易位一例报告.....( 6 )             |
| 婴儿叶外型肺隔离症二例报告.....( 6 )            |
| 左下叶支气管发育畸形伴干酪<br>肺炎型结核一例.....( 7 ) |
| 先天性气管狭窄并喉气管炎二例<br>报告.....( 8 )     |
| 先天性结核病一例报告.....( 8 )               |
| 先天性胸大肌位置异常一例<br>报告.....( 9 )       |
| 先天性肺淋巴管扩张一例报告.....( 9 )            |
| <b>第四节 先天性囊肿</b> .....( 10 )       |
| 胸骨前皮下支气管囊肿误诊<br>二例.....( 10 )      |
| 肺内支气管囊肿并存血管异常<br>一例.....( 10 )     |
| 一例X线征像特殊的支气管<br>肺囊肿.....( 11 )     |
| 先天性气管巨大囊肿一例.....( 12 )             |

|                                      |
|--------------------------------------|
| 食管壁支气管囊肿一例报告.....( 12 )              |
| 颈部气管旁支气管囊肿一例<br>报告.....( 13 )        |
| 先天性巨大肺囊肿一例报告.....( 13 )              |
| <b>第五节 支气管结石</b> .....( 14 )         |
| 支气管结石症一例报告.....( 14 )                |
| 支气管结石症一例报告.....( 14 )                |
| 右肺支气管结石症一例报告.....( 14 )              |
| 支气管结石引起阻塞性肺炎<br>一例.....( 15 )        |
| 支气管结石误诊为大叶性肺炎<br>一例.....( 15 )       |
| <b>第六节 气管、支气管异物</b> .....( 16 )      |
| 气管异物“狗尾草穗”从胸壁<br>自行穿出一例报告.....( 16 ) |
| 长期存在于支气管内巨大异物<br>一例报告.....( 16 )     |
| 支气管异物致肺内反复感染一例.....( 16 )            |
| 气管异物穿透胸壁一例.....( 17 )                |
| 支气管乳牙异物一例报告.....( 17 )               |
| 右肺金属异物存留20年脱落咯出<br>一例报告.....( 18 )   |
| 钡餐透视钡剂吸入气管致死<br>一例.....( 18 )        |
| <b>第七节 支气管炎性病变</b> .....( 19 )       |
| 纤维素性支气管炎一例报告.....( 19 )              |
| 支气管粘液样嵌塞症一例报告.....( 19 )             |
| 左支气管内炎性假瘤致肺不张<br>一例报告.....( 20 )     |
| <b>第八节 气管、支气管肿瘤</b> .....( 20 )      |
| 支气管息肉一例报告.....( 20 )                 |
| 气管内血管瘤引起窒息放疗<br>成功一例.....( 21 )      |
| 支气管脂肪瘤二例报告.....( 21 )                |

|                                    |               |                                     |               |
|------------------------------------|---------------|-------------------------------------|---------------|
| 支气管平滑肌瘤一例.....                     | ( 22 )        | 血源性白色葡萄球菌肺炎<br>一例报告.....            | ( 35 )        |
| 支气管类癌一例报告.....                     | ( 22 )        | 肺炎杆菌感染蜂窝肺一例报告.....                  | ( 36 )        |
| 支气管囊状腺样上皮瘤一例报告.....                | ( 23 )        | 绿脓杆菌肺炎合并肺大泡一例.....                  | ( 36 )        |
| 气管原发性恶性淋巴瘤一例.....                  | ( 24 )        | 二氧化氮所致肺炎一例报告.....                   | ( 36 )        |
| <b>第九节 肺不张、肺大泡、<br/>肺气肿.....</b>   | <b>( 24 )</b> | 新生儿浆细胞肺炎一例.....                     | ( 37 )        |
| 痰阻塞引起反复多叶肺不张一例<br>报告.....          | ( 24 )        | 胆固醇肺炎一例报告.....                      | ( 37 )        |
| 塑料圆珠笔套堵塞左支气管致<br>左肺不张误诊五年一例报告..... | ( 25 )        | 南京地区军团病一例.....                      | ( 38 )        |
| 肺大泡症一例.....                        | ( 25 )        | <b>第十二节 肺结核.....</b>                | <b>( 39 )</b> |
| 间质性肺气肿一例报告.....                    | ( 26 )        | 肺部巨大型结核球.....                       | ( 39 )        |
| <b>第十节 肺水肿、肺栓塞.....</b>            | <b>( 26 )</b> | 双肺多发性结核瘤一例报告.....                   | ( 39 )        |
| 癫痫大发作并发急性肺水肿一例<br>报告.....          | ( 26 )        | 肺结核引起胸膜粘连致使体肺<br>血管交通产生杂音一例报告.....  | ( 40 )        |
| 脊髓碘油造影致碘油肺栓塞一例<br>报告.....          | ( 27 )        | 成人前上纵隔淋巴结结核误诊<br>一例报告.....          | ( 40 )        |
| 脂肪栓塞综合征肺部X线表现<br>一例.....           | ( 28 )        | 急性血行播散型肺结核应用利福<br>平发生自发性气胸一例报告..... | ( 41 )        |
| <b>第十一节 肺部炎症.....</b>              | <b>( 28 )</b> | 纵隔、肺门肿块型肺结核抗痨治疗<br>中的类赫氏反应二例报告..... | ( 41 )        |
| X 线工作者肺部嗜酸细胞浸润<br>一例报告.....        | ( 28 )        | 成人原发型肺结核二例报告.....                   | ( 42 )        |
| 嗜酸性粒细胞多系统浸润一例.....                 | ( 29 )        | 支气管内膜结核一例报告.....                    | ( 42 )        |
| 迁延性肺嗜酸粒细胞浸润症<br>一例报告.....          | ( 29 )        | <b>第十三节 肺霉菌病.....</b>               | <b>( 43 )</b> |
| 肺部炎性假瘤一例报告.....                    | ( 30 )        | 肺部念珠菌感染并发真菌血症<br>一例.....            | ( 43 )        |
| 肺炎性假瘤一例报告.....                     | ( 30 )        | 肺放线菌病二例报告.....                      | ( 44 )        |
| 广泛钙化的肺炎性假瘤一例.....                  | ( 31 )        | 肺和胸椎继发性放线菌病<br>一例报告.....            | ( 44 )        |
| 肺脓肿伴曲菌病一例报告.....                   | ( 31 )        | 肺曲菌球一例.....                         | ( 44 )        |
| 脱屑性间质性肺炎一例报告.....                  | ( 32 )        | 落叶性天疱疮继发肺曲菌病<br>一例报告.....           | ( 45 )        |
| 亚急性间质性肺炎伴透明膜形成<br>一例报告.....        | ( 32 )        | 曲霉团块引起的囊性支气管扩张症<br>一例报告.....        | ( 46 )        |
| 原发性水痘样肺炎一例.....                    | ( 33 )        | 肺新型隐球菌肉芽肿一例报告.....                  | ( 46 )        |
| 麻疹肺炎并发纵隔障及皮下<br>气肿一例.....          | ( 34 )        | 草样霉菌病肺脏播散一例报告.....                  | ( 47 )        |
| 间日疟性肺炎一例.....                      | ( 34 )        | 克霉白杆菌肺炎一例.....                      | ( 47 )        |
| 弗利兰德氏杆菌肺炎一例报告.....                 | ( 35 )        | <b>第十四节 肺寄生虫病.....</b>              | <b>( 48 )</b> |
| 囊虫病一例报告.....                       | ( 48 )        |                                     |               |

|                                  |        |                                |        |
|----------------------------------|--------|--------------------------------|--------|
| 肺包虫囊肿病一例报告                       | ( 48 ) | 原发性全身性淀粉样变一例<br>报告             | ( 60 ) |
| 双肺及肝包虫囊肿一例报告                     | ( 48 ) |                                |        |
| 单发肺包虫病并有多发性胸膜<br>包虫病一例报告         | ( 49 ) | 第十九节 肺其它原因病变                   | ( 60 ) |
| 肺阿米巴脓肿一例报告                       | ( 49 ) | Kartagener's 综合征一例             | ( 60 ) |
| 左侧胸部阿米巴病一例报告                     | ( 50 ) | Kartagener 综合征一例               | ( 61 ) |
| 婴儿弓浆虫病一例                         | ( 51 ) | 肺瘤样淋巴组织增生一例报告                  | ( 62 ) |
| 晚期、异位肺型血吸虫病并发<br>肺心病一例           | ( 51 ) | 肺部草样肉芽肿误诊为肺结核<br>一例报告          | ( 62 ) |
| 肺部泡型棘球蚴病一例报告                     | ( 52 ) | 肺假性结节                          | ( 63 ) |
| <b>第十五节 肺外伤性病变</b>               | ( 53 ) | 心源性假性肺肿瘤一例报告                   | ( 63 ) |
| 胸部钝伤性假性肺囊肿一例                     | ( 53 ) | 鱼胆中毒并肺出血二例                     | ( 64 ) |
| 外伤性肺囊肿(附三例报告)                    | ( 53 ) | 尼曼——匹克氏病一例报告                   | ( 65 ) |
| 闭合性胸外伤合并肺段离断<br>一例报告             | ( 54 ) | 肺出血肾炎综合征一例                     | ( 65 ) |
| 外伤性肺大泡                           | ( 54 ) | 肺肾出血综合征二例报告                    | ( 66 ) |
| 双侧肺破裂伴张力性气血胸<br>一例报告             | ( 55 ) | 肺隔离症牵涉性腹痛一例报告                  | ( 67 ) |
| 外伤性右主支气管断裂一例<br>报告               | ( 55 ) | 肺疝二例报告                         | ( 67 ) |
| <b>第十六节 尘肺</b>                   | ( 56 ) | 先天性肺疝三例报告                      | ( 68 ) |
| 矽肺关节炎(Caplan—Colienet<br>征群)四例报告 | ( 56 ) | <b>第二十节 肺结节病、<br/>肺泡微石症</b>    | ( 6 )  |
| Erasmus 综合征一例报告                  | ( 57 ) | 结节病一例报告                        | ( 6 )  |
| 坑道放炮工晚发性矽肺一例<br>报告               | ( 57 ) | 家族性肺泡微石症(附二个家族<br>四例报告)        | ( 69 ) |
| <b>第十七节 肺动——静脉瘘</b>              | ( 57 ) | 肺泡微结石症八例报告                     | ( 69 ) |
| 肺动、静脉瘘误诊肺结核一例<br>报告              | ( 57 ) | 肺泡微结石症一例报告                     | ( 70 ) |
| 肺动静脉瘘一例报告                        | ( 58 ) | <b>第二十一节 肺含铁血黄素与<br/>蛋白沉着症</b> | ( 71 ) |
| <b>第十八节 肺纤维化和<br/>淀粉样变性</b>      | ( 59 ) | 成人特发性肺含铁血黄素沉着症<br>一例报告         | ( 71 ) |
| 弥漫性肺间质纤维化一例报告                    | ( 59 ) | 家族性特发性肺含铁血黄素<br>沉着症三例报告        | ( 71 ) |
| 特发性弥漫性间质纤维化并自发<br>性气胸一例报告        | ( 59 ) | 肺泡蛋白沉着症一例报告                    | ( 72 ) |
| 肺弥漫性间质纤维化一例                      | ( 59 ) | <b>第二十二节 肺石与透明膜症</b>           | ( 73 ) |

|   |         |
|---|---------|
| <b>第二十三节 肺良性肿瘤</b>                        | ( 75 )  |
| 肺内畸胎瘤一例报告                                 | ( 75 )  |
| 右肺囊性畸胎瘤一例                                 | ( 75 )  |
| 多发性巨大畸胎瘤一例                                | ( 75 )  |
| 左肺畸胎瘤二例报告                                 | ( 76 )  |
| 多发性肺错构瘤一例报告                               | ( 77 )  |
| 多发性软骨性肺错构瘤一例<br>报告                        | ( 77 )  |
| 左下肺错构瘤误诊为肺段隔离症<br>一例报告                    | ( 78 )  |
| 快速增长巨大肺错构瘤误诊为<br>肺癌一例                     | ( 78 )  |
| 左上肺结节病合并左下肺错构瘤<br>一例                      | ( 79 )  |
| 肺海绵状血管瘤一例报告                               | ( 79 )  |
| 原发性肺血管外皮细胞瘤一例<br>报告                       | ( 80 )  |
| 右肺中叶毛细血管瘤一例                               | ( 80 )  |
| 右肺中、下叶纤维瘤一例报告                             | ( 81 )  |
| 肺平滑肌瘤一例报告                                 | ( 81 )  |
| 肺巨大平滑肌瘤一例报告                               | ( 81 )  |
| 肺原发性平滑肌瘤(附二例<br>报告)                       | ( 82 )  |
| 肺内纤维瘤一例报告                                 | ( 82 )  |
| 肺纤维瘤一例报告                                  | ( 83 )  |
| 肺的纤维性组织细胞瘤一例<br>报告                        | ( 83 )  |
| 肺内神经纤维瘤一例报告                               | ( 84 )  |
| 肺透明细胞瘤一例                                  | ( 84 )  |
| 肺胚层瘤二例报告                                  | ( 85 )  |
| 肺卵黄囊瘤一例报告                                 | ( 86 )  |
| 肺内异位脑膜瘤一例报告                               | ( 86 )  |
| <b>第二十四节 肺恶性肿瘤</b>                        | ( 87 )  |
| 周围型肺类癌三例                                  | ( 87 )  |
| 中央型肺类癌一例报告                                | ( 87 )  |
| 肺结核基础上发生的肺癌                               | ( 88 )  |
| 巨大纵隔型肺类癌一例报告                              | ( 88 )  |
| 转移性类癌致全垂体功能减低                             |         |
| 一例  | ( 89 )  |
| 囊状肺癌一例                                    | ( 89 )  |
| 系统性硬皮病并肺癌一例                               | ( 90 )  |
| 青少年肺鳞状上皮癌一例报告                             | ( 90 )  |
| 原发性多分隔空洞型肺癌二例                             | ( 91 )  |
| 肺癌骨髓转移伴骨髓坏死一例<br>报告                       | ( 91 )  |
| 隐性肺癌一例报告                                  | ( 92 )  |
| 自然生存达十一年的一例                               |         |
| 肺腺癌                                       | ( 92 )  |
| 用 <sup>160</sup> Yb全身扫描诊断肺癌伴颅骨<br>转移的个案报告 | ( 93 )  |
| 癌性肺脓肿长期误诊一例报告                             | ( 93 )  |
| 肺癌肉瘤一例                                    | ( 94 )  |
| 青年弥漫型细支气管一例报告                             | ( 94 )  |
| 肺血管内皮肉瘤一例报告                               | ( 95 )  |
| 肺平滑肌肉瘤一例报告                                | ( 96 )  |
| 原发性肺平滑肌肉瘤一例报告                             | ( 96 )  |
| 腺泡状横纹肌肉瘤肺部转移一例                            | ( 97 )  |
| 胫骨造釉细胞瘤肺转移一例<br>报告                        | ( 97 )  |
| 跖骨间滑膜肉瘤肺转移一例<br>报告                        | ( 98 )  |
| 胫骨骨膜转移肺癌一例                                | ( 99 )  |
| 神经纤维瘤肺内转移致气胸<br>一例                        | ( 99 )  |
| 睾丸绒毛膜上皮癌肺转移一例<br>报告                       | ( 100 ) |
| 罕见的转移性肺癌一例                                | ( 100 ) |
| 肺葡萄胎后间隔癌一例报告                              | ( 100 ) |
| 肺恶性血管外皮细胞瘤一例                              | ( 101 ) |
| 两肺多发肺母细胞瘤一例报告                             | ( 101 ) |
| 皮肤及肺部恶性组织细胞增生症<br>一例报告                    | ( 102 ) |
| 肺部恶性纤维组织细胞瘤一例                             | ( 102 ) |
| 原发性肺恶性黑色素瘤一例                              | ( 103 ) |
| 肺部原发性恶性淋巴瘤一例                              | ( 103 ) |
| <b>第二十五节 气胸</b>                           | ( 104 ) |
| 右侧自发性气胸并发声音嘶哑                             |         |

|                               |         |                             |         |
|-------------------------------|---------|-----------------------------|---------|
| 一例报告.....                     | ( 104 ) | 胸内脂肪瘤二例报告.....              | ( 116 ) |
| 月经过气胸一例报告.....                | ( 104 ) | 胸腹腔原发巨大脂肪肉瘤一例               |         |
| 婴儿自发性气胸并纵隔气肿一例.....           | ( 104 ) | 报告.....                     | ( 117 ) |
| 肺下气胸(附四例报告).....              | ( 105 ) | <b>第二十九节 胸壁肿瘤</b> .....     | ( 117 ) |
| 皮肌炎并发纵隔及肺下气肿、气胸一例报告.....      | ( 106 ) | 左胸壁层胸膜嗜酸瘤嵌入斜裂一例报告.....      | ( 117 ) |
| 家族性特发性气胸三例.....               | ( 106 ) | 胸壁巨大恶性骨巨细胞瘤一例.....          | ( 118 ) |
| <b>第二十六节 胸膜炎和积液</b> .....     | ( 107 ) | 一例.....                     | ( 118 ) |
| 胆固醇性胸膜炎一例.....                | ( 107 ) | 肋间神经节细胞瘤一例报告.....           | ( 118 ) |
| 胆固醇性胸膜炎形成胸内巨大包块一例.....        | ( 107 ) | 胸壁巨大淋巴管瘤一例报告.....           | ( 118 ) |
| 胆固醇性胸膜炎一例报告.....              | ( 108 ) | 胸骨前缘源性囊肿一例报告.....           | ( 119 ) |
| 假性肺肿瘤——心表引起叶间胸膜包裹性积液一例报告..... | ( 109 ) | 胸壁脂肪瘤一例报告.....              | ( 119 ) |
| 叶间胸膜囊肿一例报告.....               | ( 109 ) | <b>第三十节 胸腔病变</b> .....      | ( 119 ) |
| <b>第二十七节 胸膜间皮瘤</b> .....      | ( 110 ) | 胸腔胃囊肿一例.....                | ( 119 ) |
| 胸膜间皮瘤一例报告.....                | ( 110 ) | 右胸腔巨大单纯性囊肿伴肺压缩.....         |         |
| 局限型胸膜间皮瘤一例.....               | ( 110 ) | 支气管囊肿一例报告.....              | ( 120 ) |
| 弥漫型胸膜间皮瘤一例报告.....             | ( 111 ) | 浆细胞性骨髓瘤伴复发性时间果冻样液体一例报告..... | ( 120 ) |
| 巨大胸膜间皮瘤一例报告.....              | ( 111 ) | 胸内嗜铬细胞瘤一例.....              | ( 121 ) |
| 叶间胸膜间皮瘤合并空洞一例报告.....          | ( 112 ) | 淋巴瘤伴发丝虫病一例报告.....           | ( 121 ) |
| 儿童胸膜纤维间皮瘤合并肺性骨关节病一例.....      | ( 112 ) | 胸膜表皮样囊肿一例报告.....            | ( 122 ) |
| 石棉肺并发胸膜间皮瘤一例报告.....           | ( 113 ) | 自发性血胸一例报告.....              | ( 122 ) |
| B型超声诊断胸膜间皮瘤一例报告.....          | ( 114 ) | 异位性促ACTH综合症伴胸腔内脂肪异常沉着.....  | ( 122 ) |
| <b>第二十八节 其它胸部肿瘤</b> .....     | ( 114 ) | B超检查肝胸膜癌一例报告.....           | ( 123 ) |
| 右胸罕见脊髓神经母细胞瘤一例.....           | ( 114 ) | <b>第三十一节 纵隔肿瘤</b> .....     | ( 123 ) |
| 肺膜神经鞘瘤囊性变一例报告.....            | ( 115 ) | 纵隔局限性肺肿合并脊髓压迫症一例报告.....     | ( 123 ) |
| 右胸内血管外皮细胞瘤一例报告.....           | ( 115 ) | 纵隔肿瘤并发大量咯血一例报告.....         | ( 123 ) |
| 右侧胸腔巨大神经纤维瘤囊性变一例报告.....       | ( 115 ) | 婴儿双侧纵隔囊肿一例.....             | ( 124 ) |

|                        |         |                         |         |
|------------------------|---------|-------------------------|---------|
| 纵隔胃肠囊肿一例               | ( 126 ) | 报告                      | ( 139 ) |
| <b>第三十三节 纵隔良性肿瘤</b>    | ( 126 ) | 纵隔软骨肉瘤一例报告              | ( 140 ) |
| 纵隔淋巴管瘤(附三例报告)          | ( 126 ) | 原发胸腺类癌一例报告              | ( 140 ) |
| 纵隔大型囊状淋巴瘤一例报告          | ( 127 ) | 男性纵隔原发鳞癌伴肺脑转移<br>一例     | ( 141 ) |
| 老年人颈纵隔型良性淋巴管瘤<br>一例报告  | ( 128 ) | 纵隔嗜铬细胞瘤一例报告             | ( 141 ) |
| 一例纵隔巨大畸胎瘤误诊为<br>腋胸     | ( 128 ) | 纵隔原发性精原细胞瘤一例<br>报告      | ( 142 ) |
| 纵隔巨大淋巴管瘤一例报告           | ( 129 ) | 纵隔内胚窦瘤一例报告              | ( 142 ) |
| 超声显象诊断纵隔畸胎瘤<br>一例报告    | ( 129 ) | Lennert氏淋巴瘤一例           | ( 143 ) |
| 纵隔巨大脂肪瘤一例报告            | ( 130 ) | <b>第三十五节 纵隔其它病变</b>     | ( 143 ) |
| 前下纵隔胸腺瘤并重症肌无力<br>一例报告  | ( 131 ) | 婴儿胸腺增大一例报告              | ( 143 ) |
| 胸腺瘤伴柯兴氏综合症一例           | ( 131 ) | 红斑狼疮侵犯纵隔一例报告            | ( 143 ) |
| 纵隔神经纤维瘤出血后缩小<br>一例报告   | ( 132 ) | 胸腺瘤心包转移继发大量心包<br>积液一例报告 | ( 144 ) |
| 多发性神经纤维瘤并纵隔神经<br>纤维瘤一例 | ( 132 ) | 败血症并发急性纵隔炎及心包炎<br>一例报告  | ( 144 ) |
| 后纵隔巨大神经鞘瘤一例报告          | ( 133 ) | 纵隔巨大淋巴结增生症一例<br>报告      | ( 145 ) |
| 后上纵隔黄色纤维瘤一例报告          | ( 133 ) | 纵隔大静脉曲张一例报告             | ( 145 ) |
| 纵隔海绵状血管瘤二例报告           | ( 134 ) | 纵隔血肿合并外伤性肺囊肿<br>一例报告    | ( 146 ) |
| 前纵隔脂肪血管瘤一例报告           | ( 134 ) | 纵隔脂肪沉积症误诊一例报告           | ( 147 ) |
| 上纵隔良性间叶瘤一例             | ( 135 ) | <b>第三十六节 脐疝、膈膨出</b>     | ( 147 ) |
| <b>第三十四节 纵隔恶性肿瘤</b>    | ( 135 ) | 新生儿先天性膈疝一例报告            | ( 147 ) |
| 纵隔恶性胸腺瘤一例              | ( 135 ) | 外伤性膈疝一例报告               | ( 148 ) |
| 类似心包积液的巨大恶性<br>胸腺瘤一例报告 | ( 136 ) | 外伤性右侧陈旧性巨大完全膈疝<br>一例    | ( 148 ) |
| 后纵隔巨大巨细胞瘤一例报告          | ( 136 ) | 分娩所致绞窄性膈疝               | ( 149 ) |
| 后纵隔脊索瘤一例报告             | ( 137 ) | 巨大膈疝一例                  | ( 149 ) |
| 纵隔巨大脂肪肉瘤               | ( 137 ) | 左侧膈肌胸膜裂孔疝误诊为液<br>气胸一例报告 | ( 150 ) |
| 纵隔肿瘤致循环骤停一例报告          | ( 137 ) | 先天性右膈疝误诊肺良性<br>肿瘤       | ( 151 ) |
| 纵隔粘液性脂肪肉瘤一例报告          | ( 138 ) | 原发性右侧膈疝并发十二指肠<br>梗阻一例   | ( 151 ) |
| 纵隔血管外皮肉瘤<br>一例报告       | ( 138 ) | 肝右叶裸区牛角状畸形并膈疝<br>一例报告   | ( 152 ) |
| 成人纵隔隆突下神经母细胞瘤<br>一例报告  | ( 139 ) |                         |         |
| 纵隔横纹肌肉瘤并声嘶一例           |         |                         |         |

|                           |       |
|---------------------------|-------|
| 横膈膨升合并肺炎误诊为胸膜炎            | (152) |
| 一例报告                      | (152) |
| <b>第三十七节 膈肌结核瘤、肉芽肿、肿瘤</b> | (153) |
| 右侧膈肌结核瘤一例报告               | (153) |
| 左膈肌浆细胞性肉芽肿二例报告            | (153) |
| 膈肌神经纤维瘤一例                 | (154) |
| 膈肌神经鞘瘤一例报告                | (154) |
| 膈肌淋巴管瘤一例报告                | (155) |
| 横膈血管瘤一例                   | (155) |

## 第二章 循环系统

|                             |       |
|-----------------------------|-------|
| <b>第一节 感染性心脏病变</b>          | (156) |
| 金葡菌败血症并发心肌脓肿及亚急性<br>心脏破裂一例  | (156) |
| 猪霍乱沙门氏菌败血症并发急性<br>心内膜炎一例    | (156) |
| <b>第二节 膜瓣病变与心内膜<br/>增生症</b> | (157) |
| 无杂音二尖瓣狭窄一例报告                | (157) |
| 先天性单纯性二尖瓣关闭不全<br>一例         | (158) |
| 先天性单叶式主动脉瓣并发感染性<br>心内膜炎一例   | (158) |
| Ebstein畸形临床诊断失误<br>一例报告     | (159) |
| 三尖瓣下移畸形一例报告                 | (159) |
| 原发性心内膜胶原弹力纤维<br>增生症一例报告     | (160) |
| <b>第三节 心脏肿瘤</b>             | (160) |
| 右心房海绵状血管瘤一例报告               | (160) |
| 左心室粘液瘤一例报告                  | (161) |
| 血管性错构瘤一例                    | (161) |
| 右心房间皮细胞瘤一例报告                | (162) |
| 心外膜恶性间皮瘤一例                  | (162) |
| 原发性心肌间皮肉瘤一例报告               | (163) |

|                         |       |
|-------------------------|-------|
| <b>原发性心脏葡萄状肉瘤一例</b>     | (163) |
| 报告                      | (163) |
| 原发性心脏横纹肌肉瘤一例            | (164) |
| 报告                      | (164) |
| <b>第四节 心肌病变和室壁瘤</b>     | (164) |
| 弓形体性心肌炎心包炎一例            | (164) |
| 报告                      | (164) |
| 特发性肥厚性心肌病合并室<br>间隔膜部瘤一例 | (165) |
| 巨大左心室壁瘤一例报告             | (165) |
| <b>第五节 其它心脏病变</b>       | (166) |
| 胸部钝伤心房破裂一例              | (166) |
| 右心室内金属异物一例报告            | (167) |
| 左心房钙化二例报告               | (167) |
| 甲亢性心脏病合并二尖瓣脱垂<br>一例     | (168) |
| <b>第六节 心脏位置异常</b>       | (168) |
| 胸外心脏畸形一例报告              | (168) |
| 肺脏倒转、右位心并多种畸形<br>一例报告   | (169) |
| <b>第七节 其它先天性心脏病</b>     | (169) |
| 左心发育不良综合征一例报告           | (169) |
| 先天性左心耳瘤样扩张一例<br>报告      | (169) |
| Holt-Oram综合征一例报告        | (170) |
| 校正型大动脉转位一例误诊            | (171) |
| 完全性肺静脉畸形引流三例<br>报告      | (171) |
| 心上型完全性肺静脉异位引流<br>三例报告   | (172) |
| <b>第八节 动脉畸形</b>         | (173) |
| 双主动脉弓一例                 | (173) |
| 主动脉弓憩曲畸形一例报告            | (173) |
| 颈部主动脉弓一例报告              | (174) |
| 孤立性主动脉弓中断伴左颈            | (174) |

|                          |       |   |       |
|--------------------------|-------|---|-------|
| 总动脉瘤一例报告                 | (174) | 心包淋巴肉瘤二例报告                                    | (186) |
| 迷走右锁骨下动脉合并食管癌<br>一例报告    | (175) | 第十三节 其它心包病变                                   | (187) |
| 肺动脉左房瘘一例报告               | (176) | 心包脂肪囊肿厚压迷走血管<br>(下段)一例报告                      | (187) |
| 先天性肺动静脉瘘钙化一例报告           | (176) | 心包憩室一例报告                                      | (187) |
| 右冠状动脉—右膈膜室综合征报告          | (177) | 第十四节 动脉瘤                                      | (188) |
| 左冠状动脉—右膈膜室一例报告           | (177) | 结核性胸主动脉瘤一例报告                                  | (188) |
| 多普勒超声诊断右主冠状动脉<br>—左室瘘一例  | (177) | 粥样硬化性主动脉瘤破裂<br>一例报告                           | (188) |
| 剪刀综合征的X线征象               | (178) | 主动脉夹层动脉瘤破裂<br>报告                              | (189) |
| 先天性特发性淋巴水肿一例             | (179) | B型超声诊断腹主动脉夹层动脉瘤<br>一例报告                       | (189) |
| 放射性核素诊断双上腔静脉<br>一例报告     | (180) | 肺动脉瘤一例报告                                      | (190) |
| <b>第九节 先天性心包缺损</b>       | (180) | 无名动脉瘤样弯曲一例报告                                  | (191) |
| 先天性左侧心包完全缺损一例            | (180) | 无名动脉瘤样迂曲误诊纵隔肿瘤<br>一例报告                        | (191) |
| 先天性部分心包膜缺损一例<br>报告       | (181) | 脾动脉瘤钙化一例                                      | (191) |
| <b>第十节 心包炎、心包积液</b>      | (181) | 胸内下腔静脉壁血管瘤一例报告                                | (192) |
| 表现为双边心影征象的增生性<br>心包炎一例报告 | (181) | 血管瘤—血小板减少综合症<br>(Kasabach—Merritt综合症)<br>一例报告 | (193) |
| 甲状腺机能减退伴胆固醇性<br>心包炎一例报告  | (182) | 巨大血管瘤合并血小板减少<br>(综合症二例报告)                     | (193) |
| 癌性转移性心包积液二例报告            | (182) | 超声显像诊断腹主动脉瘤伴血栓<br>形成一例                        | (194) |
| 化脓性心包炎致气管一心包<br>一胸壁瘘一例报告 | (183) | <b>第十五节 四肢血管病变</b>                            |       |
| 小儿金葡菌心包炎表现为血性<br>心包积液一例  | (183) | 结节性多动脉炎并发血汗症<br>一例报告                          | (195) |
| 类风湿性关节炎合并大量血性<br>心包积液一例  | (184) | 胭动脉挤压综合症(附一例<br>报告)                           | (196) |
| 慢性胆固醇性心包积液一例             | (184) | <b>第十六节 其它血管病变</b>                            | (196) |
| <b>第十一节 心包囊肿</b>         | (185) | B型超声诊断大动脉栓塞一例<br>报告                           | (196) |
| 心包包虫囊肿                   | (185) | 左锁骨下动脉撕裂引起纵隔出血<br>一例                          | (197) |
| 心包囊肿三例报告                 | (185) | 白塞氏综合征脾血管改变多种                                 |       |
| 超声显像诊断心包囊肿一例             | (186) |   |       |
| <b>第十二节 心包肿瘤</b>         | (186) |   |       |
| 心包血管瘤一例报告                | (186) |   |       |

|                             |       |                             |       |
|-----------------------------|-------|-----------------------------|-------|
| 影像诊断一例报告                    | (192) | 愈合的家族                       | (208) |
| 外伤性颈内动脉闭塞一例报告               | (193) | 双侧腕舟骨二分骨畸形一例                | (208) |
| 小儿铅笔损伤引起左颈内动脉<br>闭塞一例报告     | (193) | Kirner 氏畸形三例报告              | (208) |
| 慢性渐进性多室性肌膜腔综合征<br>一例报告      | (198) | 左手先天性畸形(拇指不发育)<br>一例报告      | (209) |
| Behcet's 综合征误诊为转移瘤<br>一例报告  | (199) | 先天性母系遗传性少指骨(两节<br>指骨)畸形一例报告 | (209) |
| Paget's 病伴结节性多动脉炎<br>一例     | (200) | 双手小指末端指骨 Kirner 氏畸形<br>一例报道 | (209) |
| Mönckeberg's 动脉硬化症一例<br>报告  | (201) | 第二节 下肢先天性畸形                 | (209) |
| 恶性颈动脉体瘤并发骨转移<br>一例报告        | (201) | 先天性大腿缺如合并二尖瓣等<br>多发畸形一例报告   | (209) |
| 直背综合征一例报告                   | (202) | 双股骨头畸形一例                    | (210) |
| 严重直背综合征一例报告                 | (202) | 先天性双侧股骨缺如一例报告               | (210) |
| <b>第十七节 淋巴系统肿瘤</b>          | (202) | 双股骨畸形一例报告                   | (210) |
| 多发性囊性淋巴管瘤一例                 | (202) | 先天性胫骨垂畸形并先天性<br>手裂一例        | (211) |
| 血管免疫母细胞型淋巴瘤一例               | (203) | 先天性胫骨缺如一例报告                 | (211) |
| 成人伯基特氏 Burkitt 淋巴瘤<br>一例报告  | (203) | 胫骨内翻一例报告                    | (212) |
| <b>第十八节 血液系统疾病</b>          | (204) | 先天性胫骨弯曲二例报告                 | (212) |
| 镰状细胞—β 地中海贫血及镰状<br>细胞特征病例报告 | (204) | 先天性胫骨近端局部缺损<br>一例报告         | (213) |
| 慢性淋巴细胞性白血病合并<br>鼻咽癌一例报告     | (205) | 先天性膝骨缺如一例报告                 | (213) |
| <b>第三章 骨关节系统</b>            |       | 先天性膝骨缺如一例报告                 | (213) |
| <b>第一节 上肢先天性畸形</b>          | (206) | 带—移—比—巴氏综合症一例<br>报告         | (214) |
| 先天性左肱骨桡骨融合及尺骨<br>第五掌骨缺损一例报告 | (206) | 四只下肢的畸形九三例报告                | (214) |
| 肘髌骨一例报告                     | (206) | <b>第三节 脊柱、骨盆先天性<br/>畸形</b>  | (215) |
| 先天性肘内翻(一家三代四例)<br>报告        | (206) | 腋助三例报告                      | (215) |
| 双尺骨畸形二例报告                   | (207) | 骶尾助十例报告                     | (215) |
| 桡骨缺如合并生殖器畸形<br>一例报告         | (207) | 腰椎椎板巨大草样骨块一例<br>报告          | (216) |
| 一个遗传性指骨腕关节骨性<br>融合一例报告      | (207) | <b>第四节 颅骨先天性畸形</b>          | (216) |
|                             |       | 局限性薄枕骨                      | (216) |
|                             |       | 颅骨陷窝一例报告                    | (216) |
|                             |       | 二分项骨一例报告                    | (217) |

|                               |         |                                |         |
|-------------------------------|---------|--------------------------------|---------|
| <b>Greuzot 氏病一例报告</b>         | ( 217 ) | <b>新生儿石骨症一例报告</b>              | ( 229 ) |
| ( 86 )                        |         | <b>石骨症一例报告</b>                 | ( 230 ) |
| <b>第五节 其它骨骼畸形</b>             | ( 217 ) | <b>第九节 骨斑点症和肢骨纹状</b>           |         |
| <b>交叉性肥大症一例</b>               | ( 217 ) | <b>肥大症</b>                     | ( 230 ) |
| <b>DeutLange 氏综合征一例</b>       | ( 218 ) | <b>骨斑点症二例报告</b>                | ( 230 ) |
| <b>双手过多指趾伴骈指趾畸形</b>           | ( 218 ) | <b>家族性骨斑点症三例报告</b>             | ( 231 ) |
| <b>一例</b>                     | ( 218 ) | <b>肢骨纹状肥大症</b>                 | ( 231 ) |
| <b>Maffucci 氏综合征合并偏侧多汗症一例</b> | ( 218 ) | <b>第十节 骨增生症</b>                | ( 232 ) |
| <b>多汗症一例报告</b>                | ( 218 ) | <b>烛泪样骨质增生症一例报告</b>            | ( 232 ) |
| ( 86 )                        |         | <b>骨内型烛泪样骨质增生症一例</b>           | ( 232 ) |
| <b>第六节 成骨不全与软骨发育障碍</b>        | ( 219 ) | <b>颅骨内板增生症一例报告</b>             | ( 233 ) |
| <b>先天性成骨不全一例报告</b>            | ( 219 ) | <b>婴儿骨皮质增生症伴病理性骨折一例报告</b>      | ( 233 ) |
| <b>进行性骨干发育不全症一例</b>           | ( 219 ) | <b>婴儿骨皮质增生症一例报告</b>            | ( 234 ) |
| <b>报告</b>                     | ( 219 ) | <b>泛发性骨皮质增厚症一例报告</b>           | ( 234 ) |
| <b>进行性骨干发育不良的生化改变</b>         | ( 219 ) |                                |         |
| ( 附一例报告)                      | ( 220 ) |                                |         |
| <b>致密性骨发育不全症一例报告</b>          | ( 220 ) | <b>第十一节 其它骨发育障碍、粘多糖病和染色体异常</b> | ( 235 ) |
| <b>右肱骨头发育不全一例报告</b>           | ( 221 ) | <b>Hadju—Cheney 综合征一例</b>      |         |
| <b>软骨发育不全一例报告</b>             | ( 221 ) | <b>报告</b>                      | ( 235 ) |
| <b>斑点状软骨发育不全二例</b>            | ( 222 ) | <b>产前前臂环沟合并腕、指、趾骨发育不全一例报告</b>  | ( 236 ) |
| <b>软骨外胚层发育异常一例</b>            | ( 223 ) | <b>前臂骨先天性发育障碍三例</b>            |         |
| <b>软骨发育不全症一例报告</b>            | ( 223 ) | <b>报告</b>                      | ( 236 ) |
| <b>Mitkman's 综合征一例报告</b>      | ( 224 ) | <b>马凡氏综合征合并颅内软骨瘤</b>           |         |
| <b>隐性脊柱裂并黄韧带肥厚一例</b>          | ( 224 ) | <b>一例报告</b>                    | ( 237 ) |
| ( 1 )                         |         | <b>国产儿马凡氏综合征一例</b>             | ( 237 ) |
| <b>第七节 干骺端、骨骼发育异常</b>         | ( 225 ) | <b>Turner 综合征一例报告</b>          | ( 238 ) |
| <b>额骨干骺端发育不良一例</b>            | ( 225 ) | <b>Noonan 氏综合征一例报告</b>         | ( 239 ) |
| <b>双侧股骨干骺端发育不良伴病理骨折一例</b>     | ( 226 ) | <b>幼儿 Ollier 氏病一例报告</b>        | ( 240 ) |
| <b>对称性长骨扩展二例</b>              | ( 226 ) | <b>先天性痛觉缺失症</b>                | ( 240 ) |
| <b>Pyle 氏病一例报告</b>            | ( 227 ) | <b>成年人纤维性骨皮质缺损症二例报告</b>        | ( 241 ) |
| <b>半胱骨骺发育异常一例报告</b>           | ( 227 ) |                                |         |
| <b>第八节 石骨症</b>                | ( 228 ) | <b>第十二节 骨和关节损伤</b>             | ( 241 ) |
| <b>家族性石骨症并发血栓闭塞性脉管炎二例报告</b>   | ( 228 ) | <b>肱骨滑车骨折一例报告</b>              | ( 241 ) |
| <b>石骨症合并骨肉瘤一例报告</b>           | ( 229 ) | <b>腕腕致肱骨干斜形骨折一例</b>            | ( 241 ) |
|                               |         | <b>胫骨远端骨折修复期出现横形</b>           |         |

|                      |         |                    |         |
|----------------------|---------|--------------------|---------|
| 透亮带                  | ( 242 ) | 骨梅毒一例报告            | ( 255 ) |
| 弯曲骨折二例报告             | ( 242 ) | 麻风病骨关节改变一例报告       | ( 256 ) |
| 股骨颈骨折并股骨头纵形半球        |         | <b>第十六节 成骨性肿瘤</b>  | ( 256 ) |
| 劈裂旋转移位(附病例报告)…       | ( 243 ) | 颅骨巨大骨瘤一例报告         | ( 256 ) |
| 股骨颈疲劳骨折二例报告          | ( 243 ) | 指骨成骨细胞瘤一例报告        | ( 257 ) |
| 双侧耻骨应力性骨折一例报告        | ( 244 ) | 胸椎成骨细胞瘤一例报告        | ( 257 ) |
| 第十二胸椎横断骨折合并          |         | 腰椎椎板骨样骨瘤一例报告       | ( 258 ) |
| 外伤性隔疝                | ( 244 ) | 髌骨海绵状骨瘤一例          | ( 258 ) |
| 小儿颈椎间盘钙化症二例          | ( 245 ) | 掌骨良性骨母细胞瘤一例        | ( 259 ) |
| Chance 骨折            | ( 245 ) | 右跟骨成骨肉瘤一例          | ( 260 ) |
| 胸椎间盘突出症三例            | ( 245 ) | 锁骨成骨肉瘤一例           | ( 260 ) |
| 陈旧性髋关节前下脱位并股         |         | 骨外成骨肉瘤一例           | ( 260 ) |
| 骨头骨折(附一例报告)…         | ( 246 ) | 肋骨成骨肉瘤一例报告         | ( 261 ) |
| 肘关节侧方脱位一例报告          | ( 247 ) | 多发性成骨肉瘤一例          | ( 261 ) |
| <b>第十三节 骨软骨炎与骨梗塞</b> | ( 247 ) | 髂骨皮质旁骨肉瘤           | ( 261 ) |
| 髓白骨软骨病一例报告           | ( 247 ) | 左胫骨旁骨肉瘤一例报告        | ( 262 ) |
| 第二跖骨头缺血性坏死二例         |         | 颅骨皮质旁肉瘤一例报告        | ( 262 ) |
| 报告                   | ( 248 ) | 颅骨多发性成骨肉瘤一例报告      | ( 263 ) |
| 胫骨内踝骨软骨病三例报告         | ( 248 ) | 骨肉瘤侵犯骨骼及关节间隙       |         |
| 系统性红斑狼疮骨关节缺血性        |         | 一例                 | ( 263 ) |
| 坏死一例报告               | ( 249 ) | 脊椎骨肉瘤误诊为结核一例       | ( 264 ) |
| 骨梗塞二例报告              | ( 250 ) | 老年原发骨肉瘤一例          | ( 264 ) |
| 骨梗死一例报道              | ( 250 ) | 骨外膜型骨肉瘤            | ( 265 ) |
| <b>第十四节 骨髓炎与骨结核</b>  | ( 250 ) | 老年人趾骨肉瘤一例报告        | ( 265 ) |
| 右股骨急性骨髓炎伴股骨头骨髓       |         | 单骨多发性骨肉瘤           | ( 265 ) |
| 分离一例报告               | ( 250 ) | 骨膜型骨肉瘤一例报告         | ( 266 ) |
| 种籽骨骨髓炎一例报告           | ( 251 ) | 先天性肱骨骨肉瘤一例报告       | ( 266 ) |
| 短骨慢性骨脓肿二例            | ( 251 ) | <b>第十七节 成软骨性肿瘤</b> | ( 267 ) |
| 单侧椎旁脓肿误诊为肿瘤一例        |         | 腕骨骨软骨瘤一例报告         | ( 267 ) |
| 报告                   | ( 251 ) | 胫骨骨髓生骨软骨瘤一例报告      | ( 267 ) |
| 肩胛骨结核二例报告            | ( 252 ) | 胸 8、10 骨软骨瘤致截瘫一例   | ( 267 ) |
| 骶骨结核一例报告             | ( 253 ) | 腰椎棘突骨软骨瘤一例报告       | ( 268 ) |
| 颅骨结核一例报告             | ( 253 ) | 关节内骨软骨瘤二例报告        | ( 268 ) |
| 易误诊为肿瘤的骨结核一例         | ( 254 ) | 骨外骨软骨瘤一例报告         | ( 268 ) |
| <b>第十五节 其它骨感染性病变</b> | ( 254 ) | 骨软骨瘤病一例报告          | ( 269 ) |
| 多发性骨包虫病一例报告          | ( 254 ) | 一家三代七例多发性骨软骨瘤      | ( 269 ) |
| 胸椎骨包虫病一例报告           | ( 255 ) | 家族性多发性骨软骨瘤合并       |         |
|                      |         | 白血病一例              | ( 269 ) |

|                         |       |
|-------------------------|-------|
| 指骨成软骨细胞瘤一例报告            | (270) |
| 桡骨巨大内生软骨瘤一例报告           | (270) |
| 跗骨多发性内生软骨瘤一例<br>报告      | (270) |
| 左膝关节巨大软骨瘤病一例<br>报告      | (271) |
| 多发性内生性软骨瘤一例报告           | (271) |
| 皮质旁型肋骨软骨瘤一例报告           | (271) |
| 左坐骨皮质旁巨大软骨瘤一例<br>报告     | (272) |
| 颅骨软骨瘤引起眩晕和脊膜下<br>积气一例报告 | (272) |
| 骨外软骨瘤一例报告               | (273) |
| 骨皮质旁成软骨细胞瘤一例<br>报告      | (273) |
| 巨大骨化性软骨瘤一例              | (274) |
| 骶棘肌内软骨瘤一例报告             | (274) |
| 单发巨大膝关节软骨瘤病一例<br>报告     | (274) |
| 良性软骨母细胞瘤                | (274) |
| 软骨母细胞瘤一例报告              | (275) |
| 颅底二翼腭窝软骨粘液纤维瘤<br>一例     | (275) |
| 软骨粘液样纤维瘤一例报告            | (276) |
| 髂嵴纤维粘液瘤一例报告             | (276) |
| 巨大外生性软骨粘液样纤维瘤           | (276) |
| 骨膜外软骨粘液纤维瘤一例            | (277) |
| 右胫骨上端成软骨细胞瘤恶变<br>一例报告   | (277) |
| 右跟骨软骨肉瘤一例报告             | (277) |
| 肋骨巨大滑软骨瘤恶变一例<br>报告      | (278) |
| 骨外软骨肉瘤一例报告              | (278) |
| 皮质旁软骨肉瘤一例报道             | (278) |
| 第十九节 骨髓源性肿瘤             | (279) |
| 小儿多发性骨髓瘤一例报告            | (279) |
| 多发性骨髓瘤伴手足骨侵犯<br>一例报告    | (280) |
| IgM型多发性骨髓瘤一例报告          | (280) |

|                      |       |
|----------------------|-------|
| IgD型多发性骨髓瘤一例         | (281) |
| “未分型”多发性骨髓瘤一例        | (282) |
| 侵及纵隔的多发性骨髓瘤          | (282) |
| 骨原发性淋巴肉瘤一例报告         | (283) |
| 恶性淋巴肉瘤浸润骨髓一例         | (283) |
| 膝骨原发性网状细胞肉瘤一例<br>报告  | (283) |
| 原发性溶骨网状细胞肉瘤一例<br>报告  | (284) |
| 颈椎附件原发性网状细胞肉瘤<br>一例  | (284) |
| 肋骨尤文氏肉瘤一例报告          | (285) |
| 颞骨尤文氏肉瘤一例报告          | (285) |
| 胸椎尤文氏肉瘤一例报告          | (285) |
| 第十九节 骨纤维组织肿瘤         | (286) |
| 桡骨骨化性纤维瘤一例报告         | (286) |
| 右胫骨巨大骨化性纤维瘤一例<br>报告  | (286) |
| 非骨化性纤维瘤一例            | (286) |
| 骨外骨化性纤维瘤一例报告         | (287) |
| 颅骨非骨化性纤维瘤一例报告        | (287) |
| 颅骨韧带状纤维瘤一例报告         | (288) |
| 成纤维性纤维瘤一例报告          | (288) |
| 肋骨中央型骨纤维肉瘤一例<br>报告   | (288) |
| 脊椎纤维肉瘤一例报告           | (289) |
| 右股骨恶性纤维组织细胞瘤一例<br>报告 | (289) |
| 第二十节 骨血管组织肿瘤         | (290) |
| 血管球瘤二例报告             | (290) |
| 髌骨血管瘤一例报告            | (290) |
| 肋骨血管瘤一例报告            | (290) |
| 颅骨血管瘤一例              | (291) |
| 多发性骨血管瘤一例报告          | (291) |
| 原发性骨血管外皮瘤一例          | (291) |
| 右腓骨血管瘤一例报告           | (292) |

骨恶性血管内皮瘤一例报告………(292)

## 第二十一节 骨脂肪组织肿瘤………(293)

骨脂肪肉瘤二例报告………(293)

儿童骨内脂肪瘤一例报告………(293)

足骨多发骨内脂肪瘤一例………(294)

骨髓脂肪瘤一例报告………(294)

## 第二十二节 骨神经性肿瘤………(295)

跟骨神经鞘瘤一例………(295)

右肱骨中段神经鞘瘤并病理骨折

一例………(295)

颅骨神经鞘瘤一例报告………(296)

多发性神经鞘瘤一例报告………(296)

## 第二十三节 脊索瘤………(296)

多发性颈椎脊索瘤误诊一例

报告………(296)

咽部脊索瘤一例报告………(297)

脊索瘤X线随访观察一例报告………(297)

## 第二十四节 来源不明的 骨肿瘤………(298)

肋骨巨大破骨细胞瘤一例………(298)

肋骨巨细胞瘤一例报告………(298)

椎弓巨细胞瘤一例报告………(299)

骨旁巨细胞瘤………(299)

一岁婴儿骨巨细胞瘤一例………(299)

腱鞘巨细胞瘤一例报告………(300)

多发灶骨巨细胞瘤一例报告………(300)

头、钩状骨巨细胞瘤一例报告………(300)

距骨巨细胞瘤一例报告………(300)

胫骨巨大骨巨细胞瘤一例报告………(301)

髌骨巨细胞瘤一例………(301)

胫骨造釉细胞瘤二例报告………(302)

长骨干骨质瘤一例报告………(302)

## 第二十五节 其它骨肿瘤………(302)

一例骨肉瘤样改变的横纹

肌肉瘤………(302)

颅骨外畸胎瘤一例报告………(303)

骶尾部畸胎瘤一例报告………(303)

骨盆多发性间叶瘤一例报告………(304)

新生儿左小腿恶性间叶瘤一例………(304)

脊索样肉瘤一例………(305)

指骨汗腺癌广泛转移一例报告………(305)

头皮大汗腺癌侵及颅骨一例

报告………(305)

跟骨腺泡状肉瘤一例报告………(306)

颅外脑膜瘤一例报告………(306)

恶性肿瘤“良性”钙化一例………(306)

## 第二十六节 骨转移性肿瘤………(307)

肺癌骨转移误诊为梨状肌损伤

一例………(307)

肺癌跖骨转移一例………(307)

结肠癌掌骨转移一例报告………(308)

原发性肝癌早期胸骨体转移

一例………(308)

肾癌肩胛骨转移一例报告………(309)

男性乳癌骨转移一例报告………(309)

一例少见的骨转移瘤………(310)

腺泡状肉瘤骨转移一例报告………(310)

神经母细胞瘤广泛骨转移一例………(310)

髌骨转移癌一例………(311)

## 第二十七节 骨的肿瘤样病变………(311)

末节指骨表皮样囊肿一例………(311)

颅骨表皮样囊肿一例………(312)

骨外伤性上皮样囊肿的X线

诊断………(312)

髌骨动脉瘤样骨囊肿一例报告………(312)

动脉瘤性骨囊肿一例………(313)

外伤性骨囊肿一例报告………(313)

不典型多房性骨囊肿一例报告………(313)

髌骨腱鞘囊肿一例报告………(314)

B型超声诊断左膝半月板囊肿

一例报告………(314)