



科技兴农精选丛书

全国地方科技出版社联合编辑出版

畜牧兽医

禽病防治

● 朱坤熹 李俊宝 王永坤 编著



上海科学技术出版社

科技兴农精选丛书
全国地方科技出版社联合编辑出版

畜牧兽医

禽病防治

● 朱坤熹 李俊宝 王永坤 编著

上海科学技术出版社



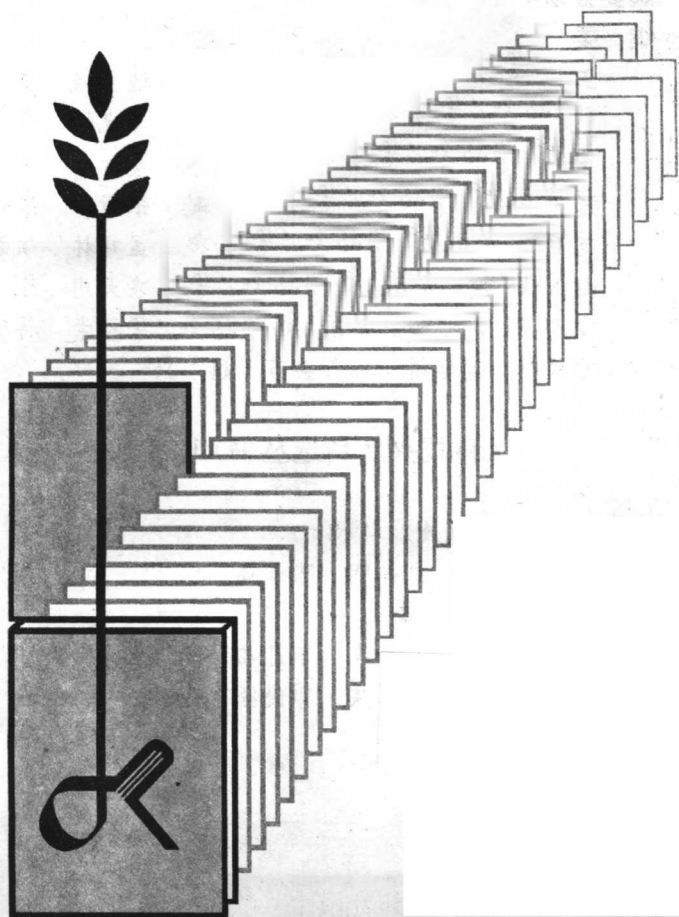

责任编辑 李箕康

封面设计 蒋敦明

科技兴农精选丛书

禽 病 防 治

朱坤熹 李俊宝 王永坤 编著

上海科学技术出版社出版、发行

(上海瑞金二路 450 号 邮政编码 200020)

新华书店上海发行所经销 浙江农业大学印刷厂印刷

开本 787×1092 1/32 印张 10.625 插页 16 字数 231 000

1997 年 8 月第 1 版 1997 年 8 月第 1 次印刷

印数 1—5 000

ISBN 7-5323-4497-5/S · 474

定价:16.00 元

新城疫病鸡腺胃
粘膜有大小不一
的出血点和溃疡



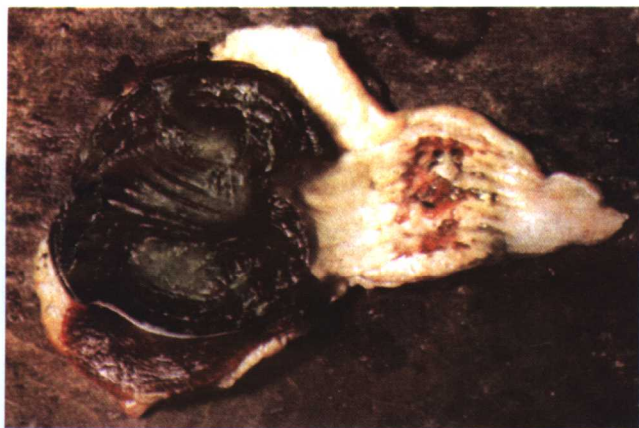

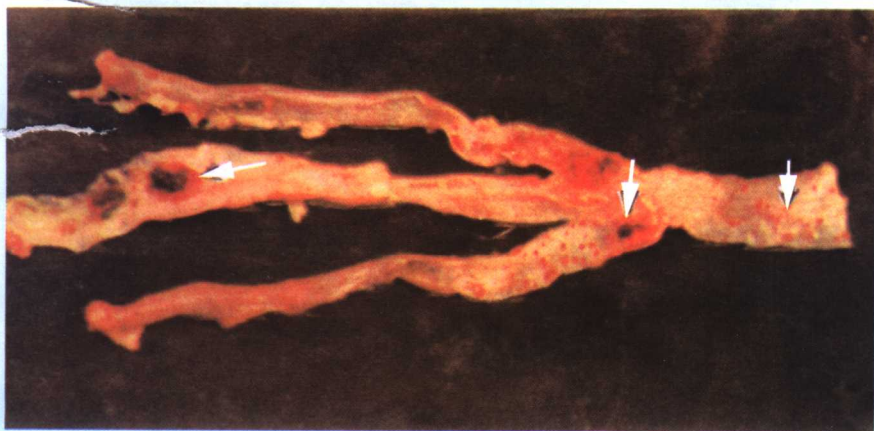

新城疫病鸡盲肠扁桃体有枣核形出血斑和溃疡

新城疫病鸡肠粘
膜出现枣核形出
血斑和溃疡





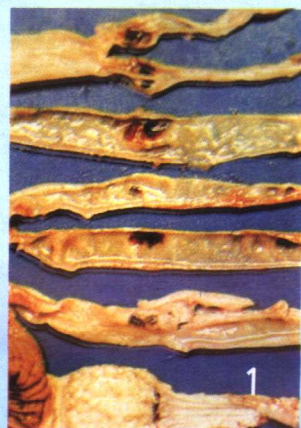

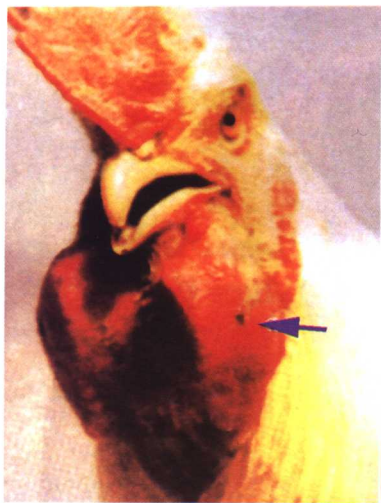

禽霍乱病鸡肉髯
肿胀，呈青紫色

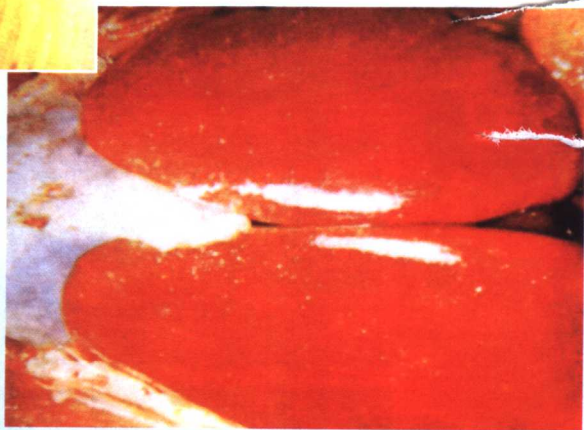

禽霍乱病鸡肝脏表面密
布针尖大的灰色坏死灶



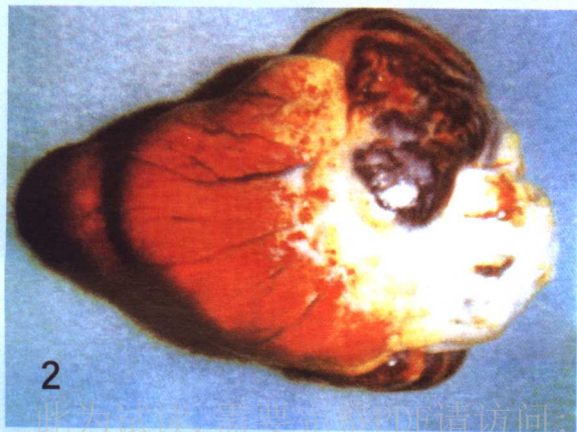

禽霍乱病鸡心脏冠状
沟有出血点和出血斑

禽霍乱病鸡心、
肺浆膜出血



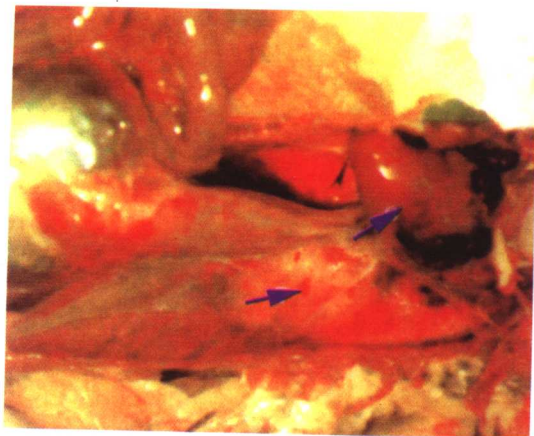

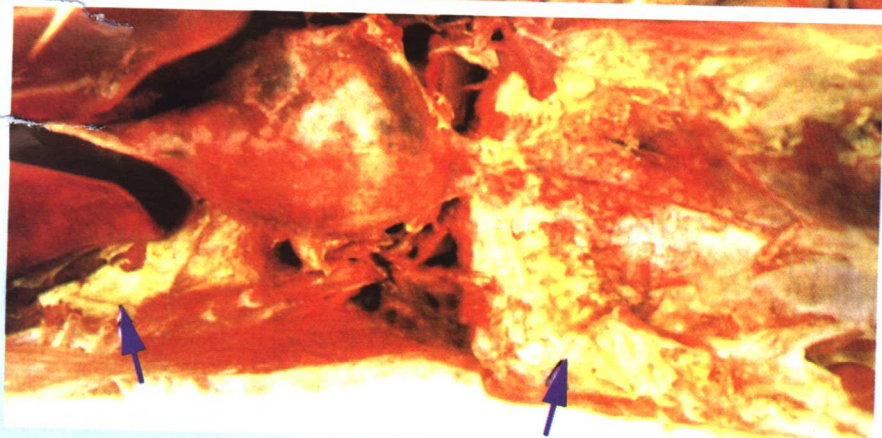

禽霍乱病鸡出现心包炎和胸膜炎变化

慢性呼吸道病患
鸡眶下窦肿胀

慢性呼吸道病患
鸡张嘴伸颈呼吸



慢性呼吸道病患
鸡出现结膜炎

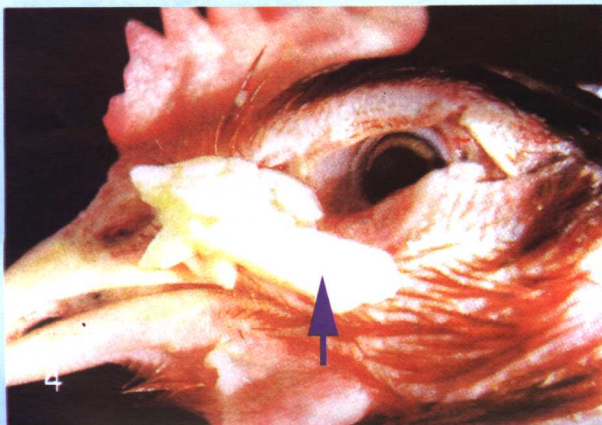

慢性呼吸道病患鸡
眶下窦存积渗出物



◁ 图版 1 鸡新城疫:腺胃粘膜乳头出血点

▽ 图版 2 鸡新城疫:十二指肠壁上突出的出血溃疡病灶(刘晨提供)

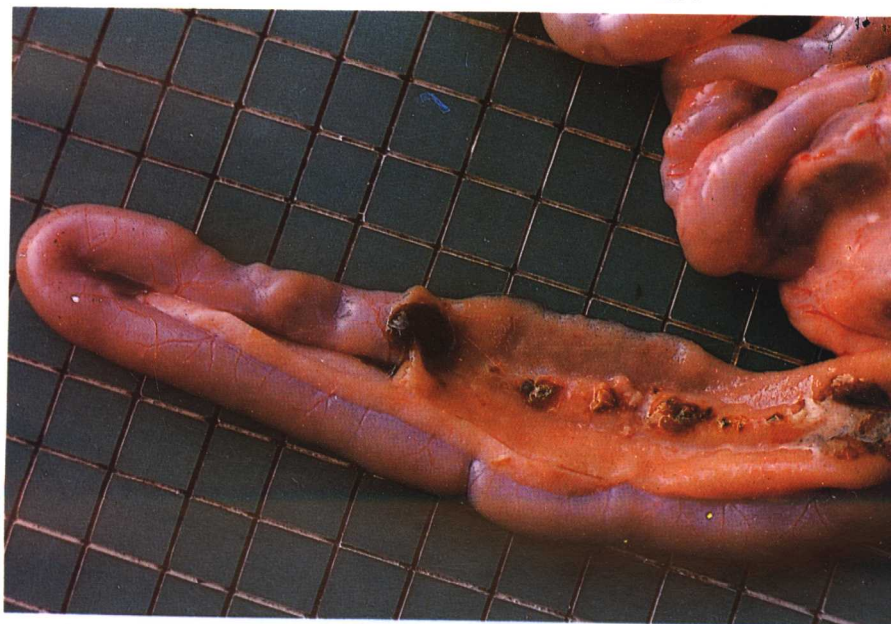

△ 图版 3 传染性法氏囊病:病鸡显现贫血症状和伏地不起

▽ 图版 4 传染性法氏囊病:左侧:法氏囊水肿 右侧:法氏囊弥漫性出血





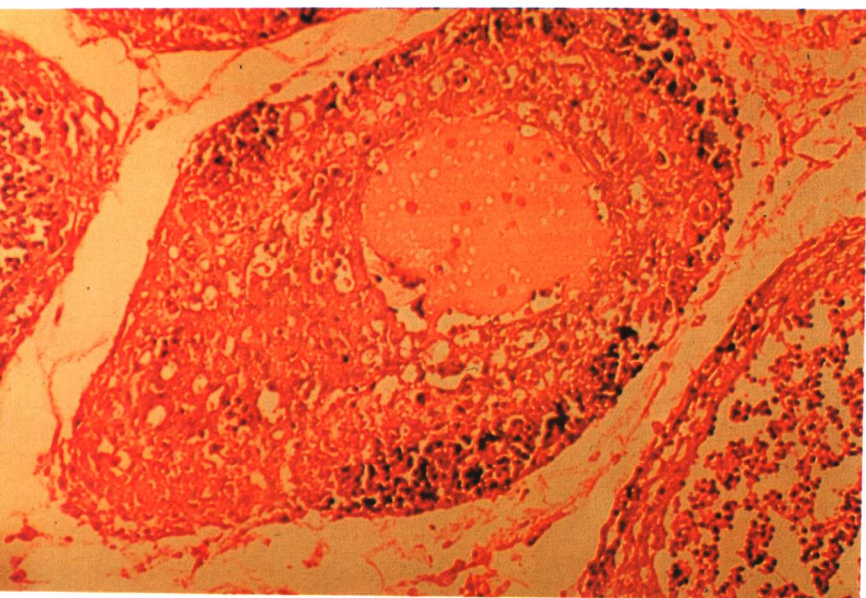

△ 图版 5 传染性法氏囊病:淋巴滤泡坏死和
形成囊腔,周围间质水肿

▽ 图版 6 传染性法氏囊病:骨骼肌弥漫性出血





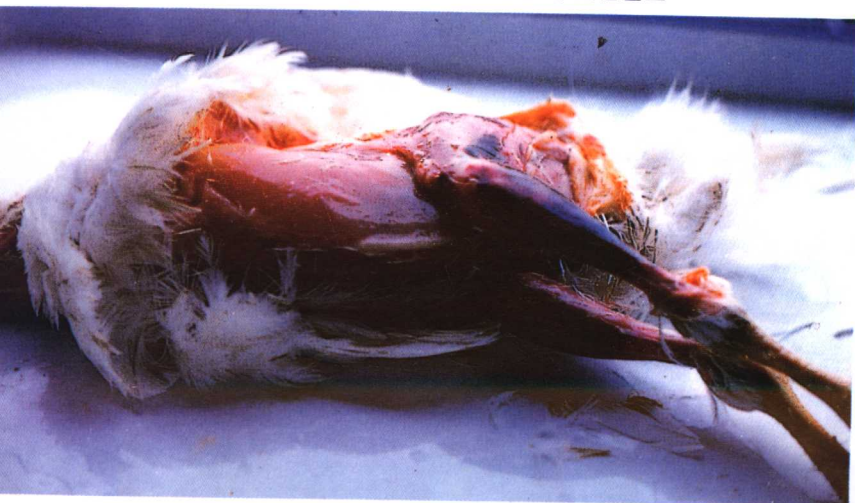

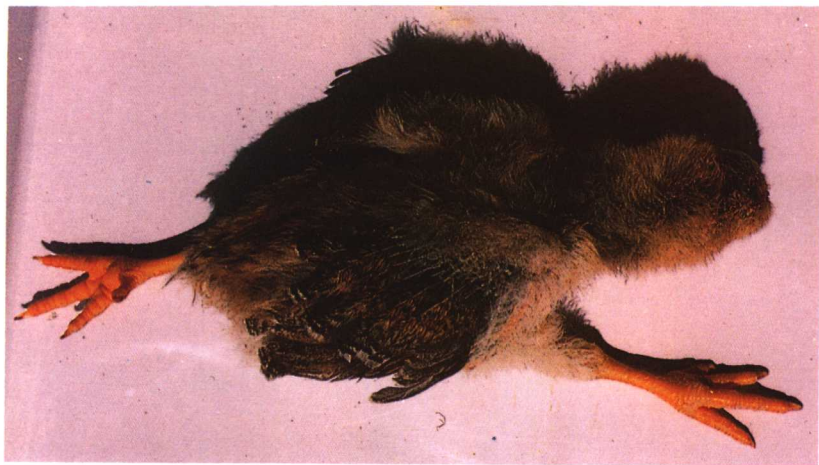

△ 图版 7 马立克氏病：病鸡瘫痪，两脚伸作劈叉姿势



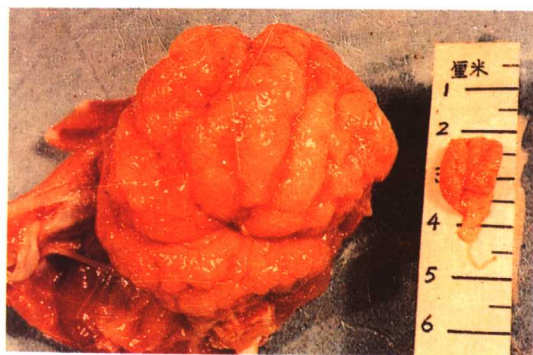

◁ 图版 8 马立克氏病：
卵巢显著肿大，右侧
为正常卵巢

▽ 图版 9 马立克氏病：
睾丸显著肿大，左侧
为正常睾丸

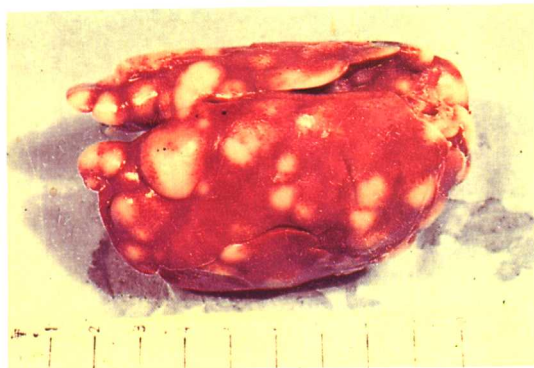

◁ 图版 10 马立克氏病：
肝脏满布灰白色肿
瘤结节

▽ 图版 11 马立克氏病：
皮肤毛囊增厚突起，
可见结痂病灶

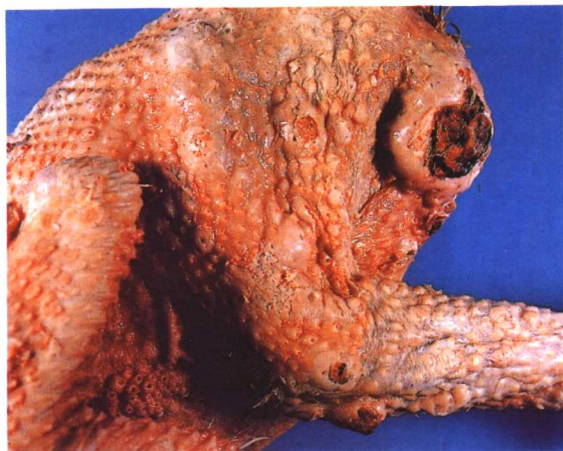

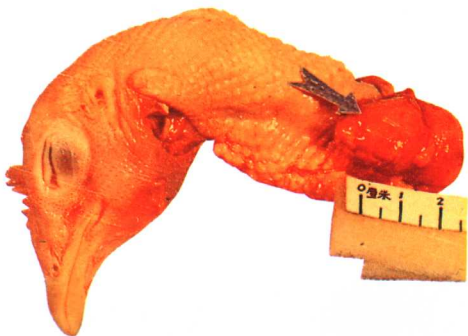

▷ 图版 12 马立克氏病：
颈部皮下的肿瘤



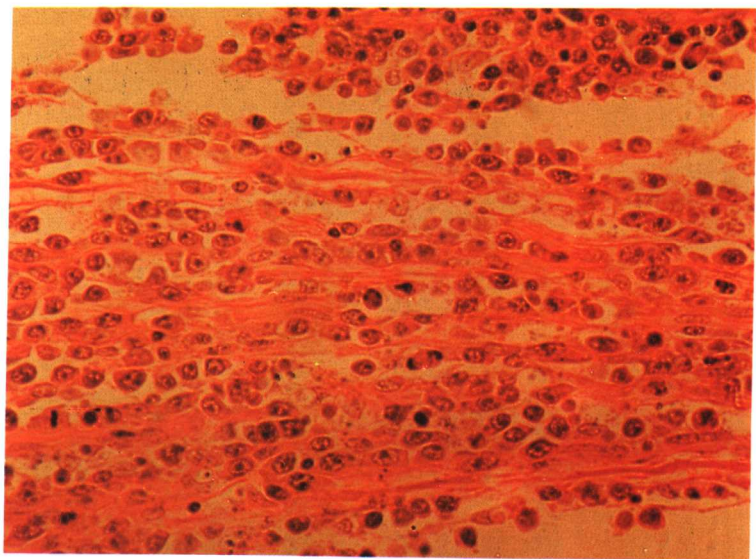

△ 图版 13 马立克氏病:坐骨神经破坏,充满大量肿瘤细胞

▽ 图版 14 马立克氏病:肝内肿瘤结节,充满多形态的淋巴样细胞

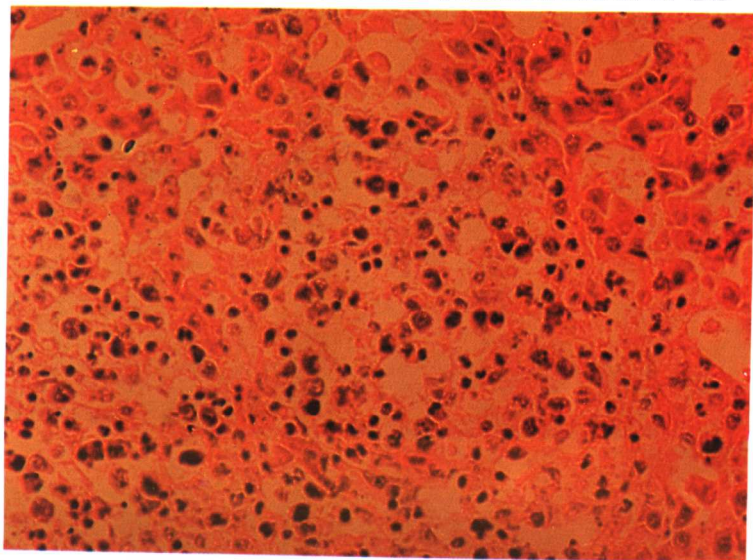

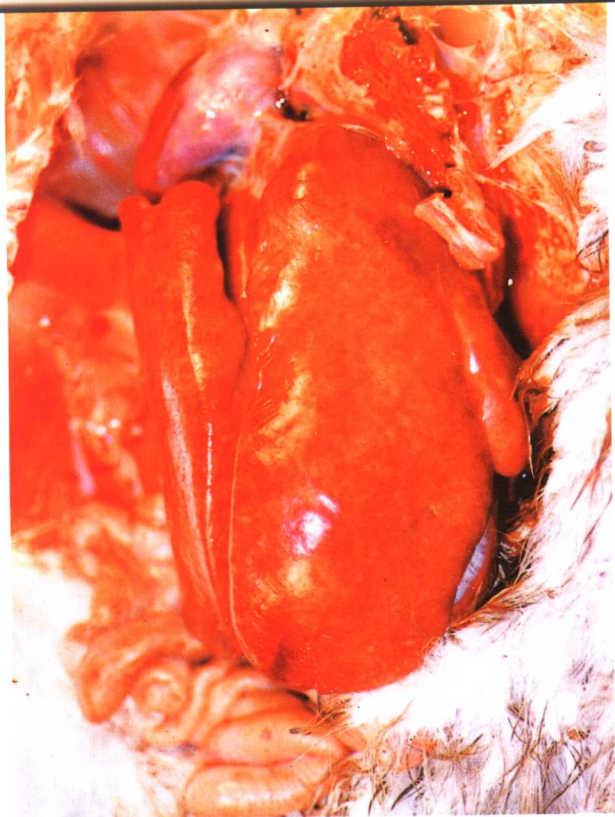

◁ 图版 15 淋巴性
白血病: 肝脏显著肿
大, 色泽变淡



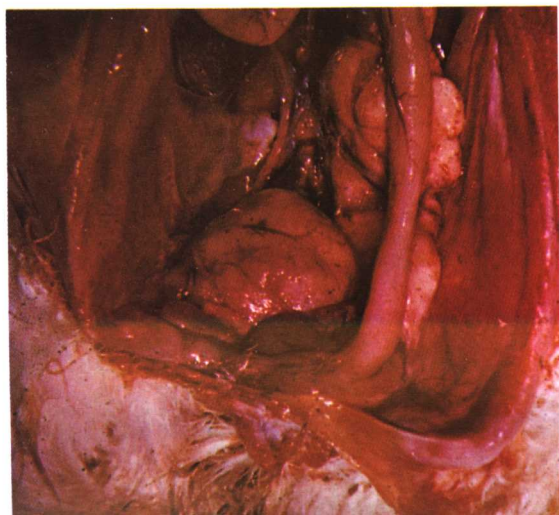

▽ 图版 16 淋巴性
白血病: 法氏囊弥漫
性肿大, 有肿瘤形成



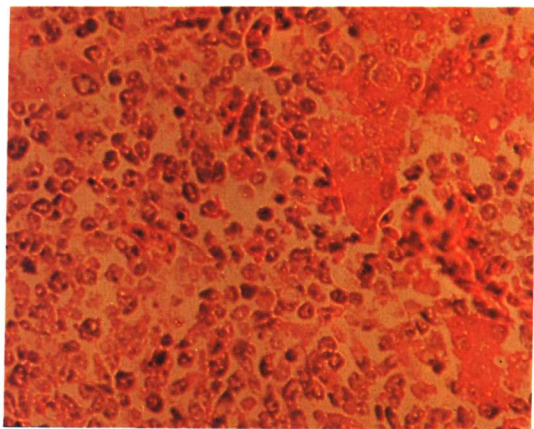

△ 图版 17 淋巴性白血病:肝内肿瘤结节,充满形态比较一致的成淋巴细胞

▷ 图版 18 鸡骨石化病:病鸡两小腿骨呈梭子状增粗

▽ 图版 19 鸡肾母细胞瘤:肿瘤切面上有大小不等的蜂窝状囊泡和大量淡黄色的坏死灶

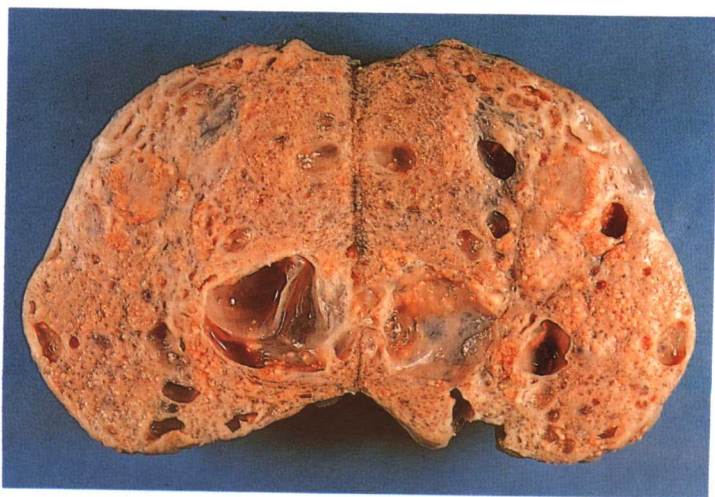

△ 图版 20 皮肤型鸡痘:眼部、冠和肉髯的痘痂

▽ 图版 21 白喉型鸡痘(鸡白喉):口腔和喉部粘膜表面的黄白色小结节





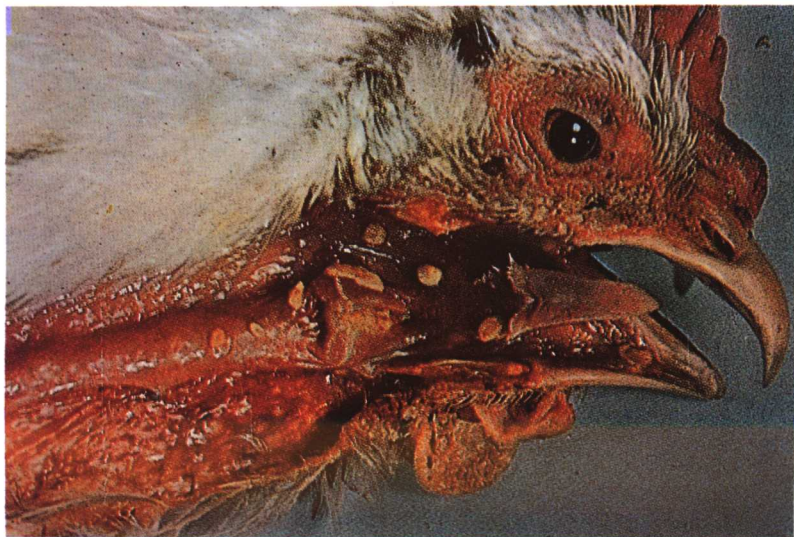

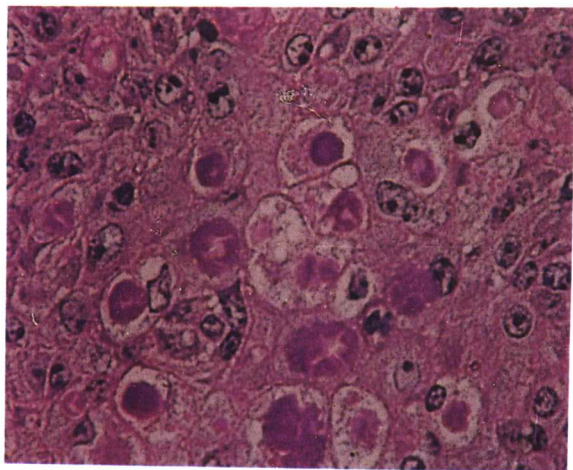

- △ 图版 22 鸡痘:皮肤表皮细胞的细胞浆内的嗜酸性包涵体,小体染红色
- ▷ 图版 23 鸡传染性喉气管炎:气管粘膜出血、发炎,管腔内有粘液及血块
- ▽ 图版 24 鸡传染性喉气管炎:气管粘膜结构破坏,有出血和炎性细胞浸润

