

消化系统疾病 诊断及治疗

XIAOHUA XITONG JIBING ZHENDUAN JI ZHILIAO

梁 浩 主编



金盾出版社
JINDUN CHUBANSHE

消化系统疾病诊断及治疗

主 编

梁 浩

副主编

(以姓氏笔画为序)

王 禾 车宇光 毛永平 刘迎娣 李丰雪 邵文革
范开春 胡晓冬 施 莉 徐 红 贾朝京

编著者

(以姓氏笔画为序)

丁秀婷 王 禾 王向东 王瑞平 车宇光
毛永平 刘 凡 杜 红 李丰雪 邵文革
范开春 孟江云 施 莉 贾朝京

金 盾 出 版 社

内 容 提 要

本书是由解放军总医院消化科专家编著而成。书中吸收了近年来消化系统疾病临床研究的最新理论和诊断与治疗的新方法。全书分8章,系统地论述了食管、胃与十二指肠、小肠、大肠、胰腺、腹腔、腹膜后及肝胆疾病。每一种疾病均以诊断和治疗作为重点详细介绍,有选择地阐述了某些疾病的病因、病理、分类及消化内镜诊疗的新技术。为便于读者识别某些疾病,书中附有内镜下胃肠病变彩图。内容丰富,知识新颖,科学实用,适合于广大基层医师及中、初级专科医师学习参考。

图书在版编目(CIP)数据

消化系统疾病诊断及治疗/梁浩主编. —北京:金盾出版社,
2004.9

ISBN 7-5082-3225-9

I. 消… II. 梁… III. 消化系统疾病-诊疗 IV. R57

中国版本图书馆 CIP 数据核字(2004)第 084210 号

金盾出版社出版、总发行

北京太平路5号(地铁万寿路站往南)

邮政编码:100036 电话:68214039 68882412

传真:68276683 电挂:0234

封面印刷:北京百花彩印有限公司

正文印刷:北京金盾印刷厂

各地新华书店经销

开本:850×1168 1/32 印张:18.25 彩页:16 字数:614千字

2004年9月第1版第1次印刷

印数:1—11000册 定价:39.00元

(凡购买金盾出版社的图书,如有缺页、
倒页、脱页者,本社发行部负责调换)



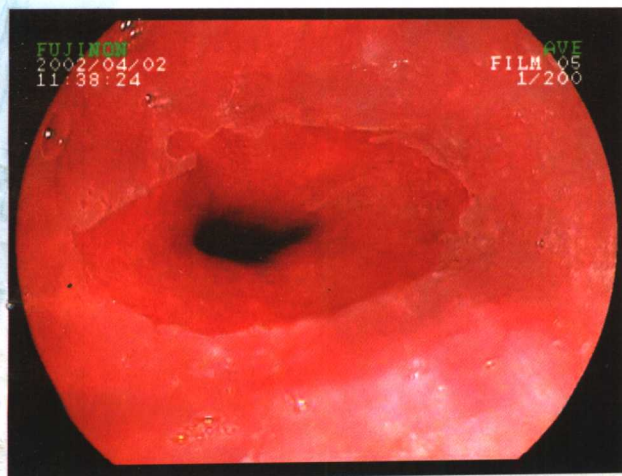

食管正常齿状线



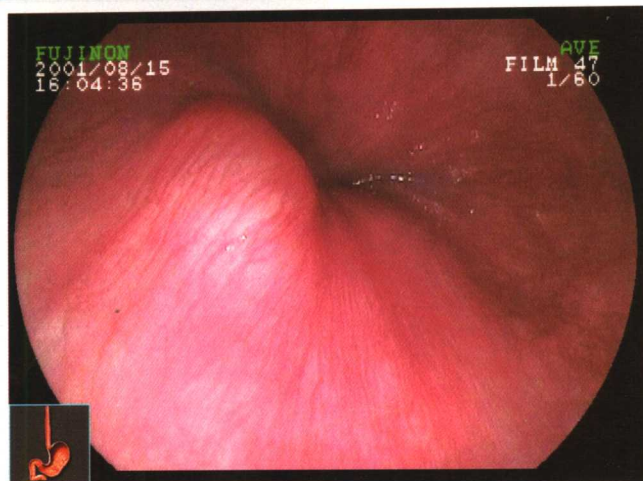

食管平滑肌瘤



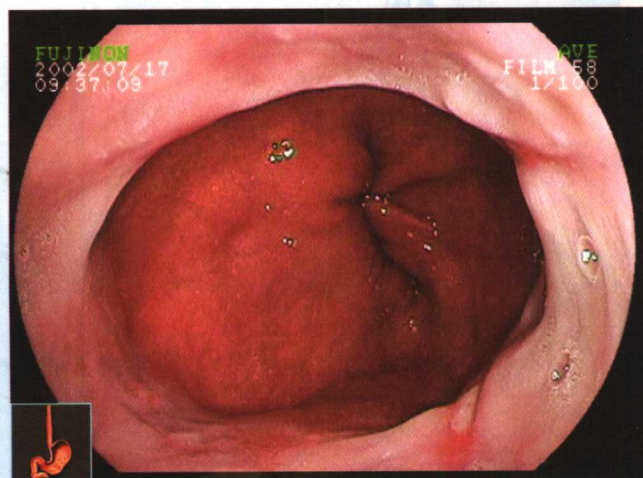

食管裂孔疝(正面)

Gray 86/04

食管裂孔疝(反转)

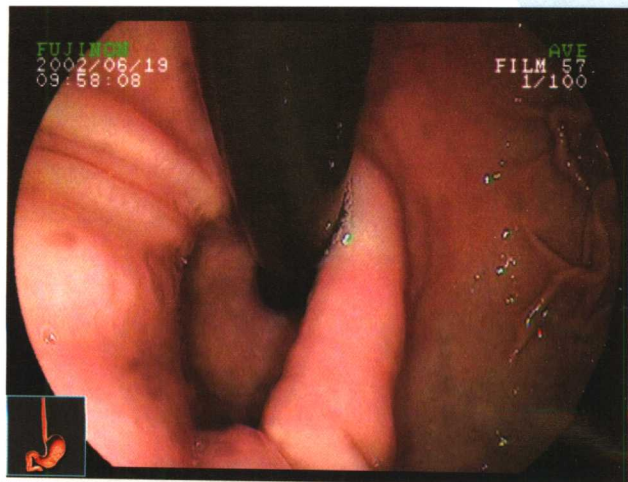

反流性食管炎1级

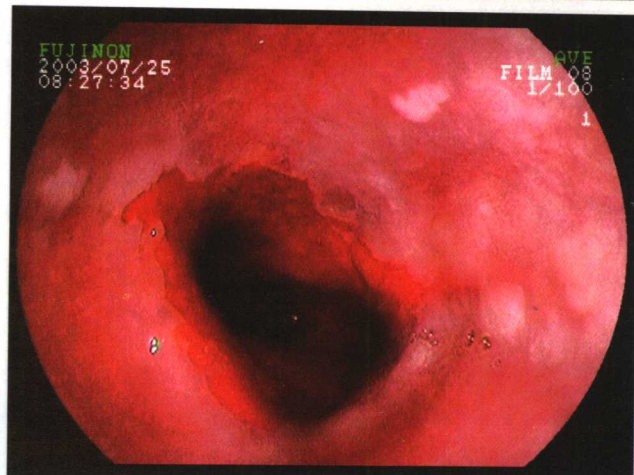

反流性食管炎2级

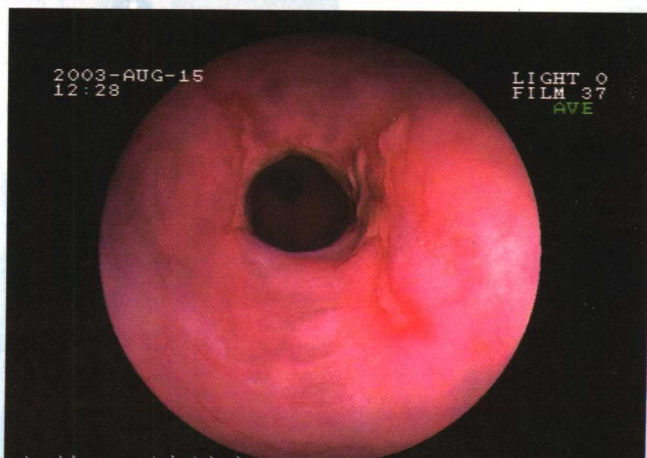

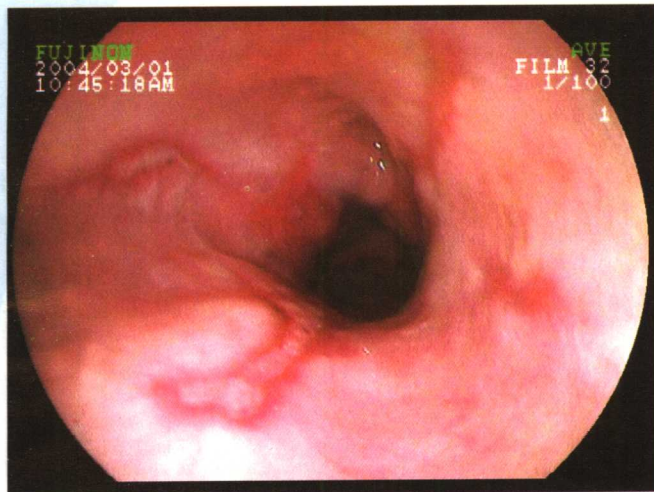

反流性食管炎3级

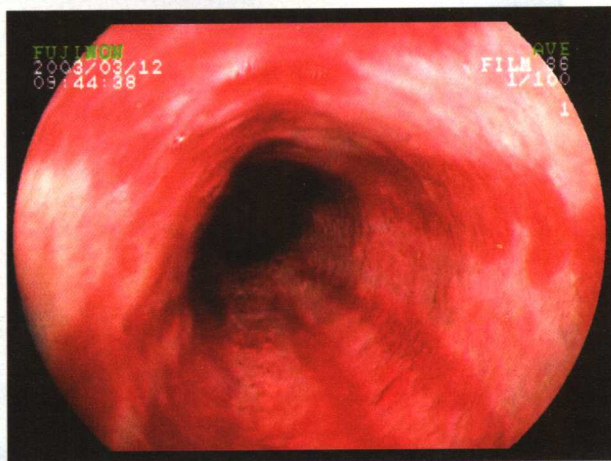

反流性食管炎4级

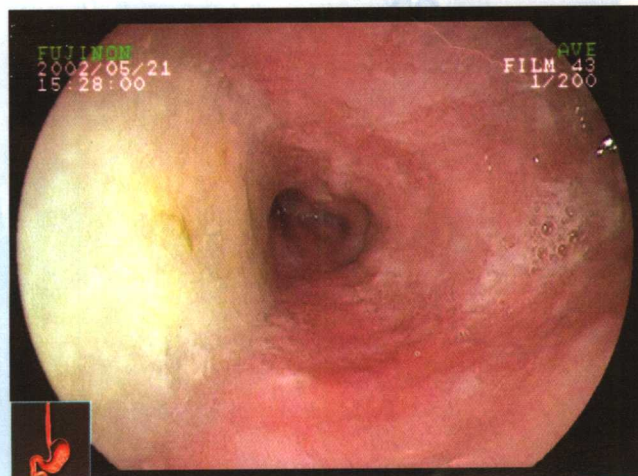

贲门失弛缓

食管静脉曲张

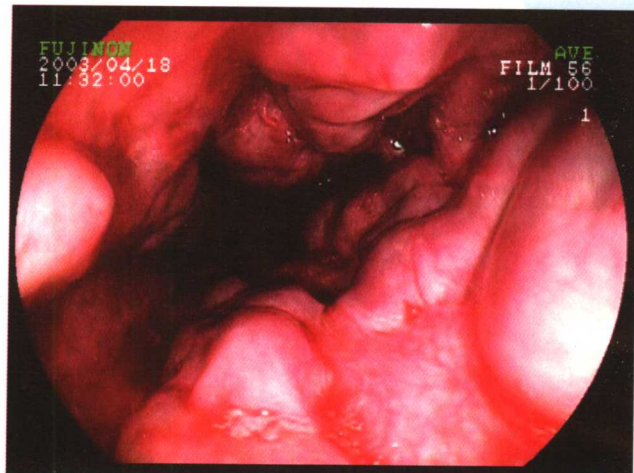

食管溃疡

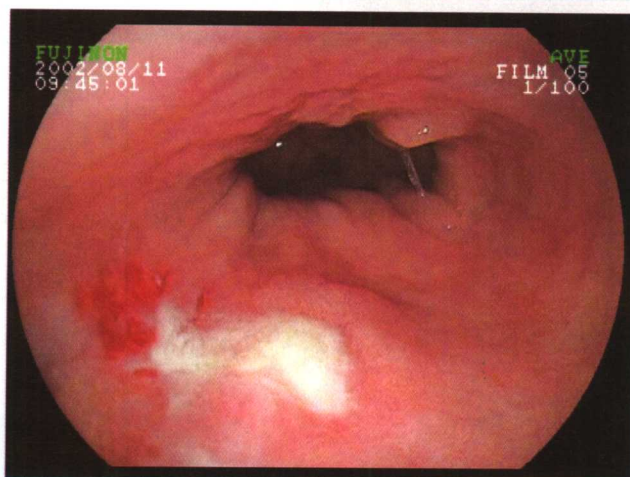

食管癌

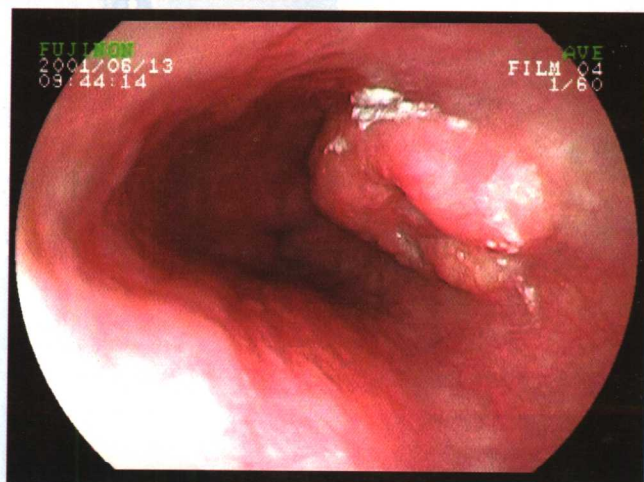

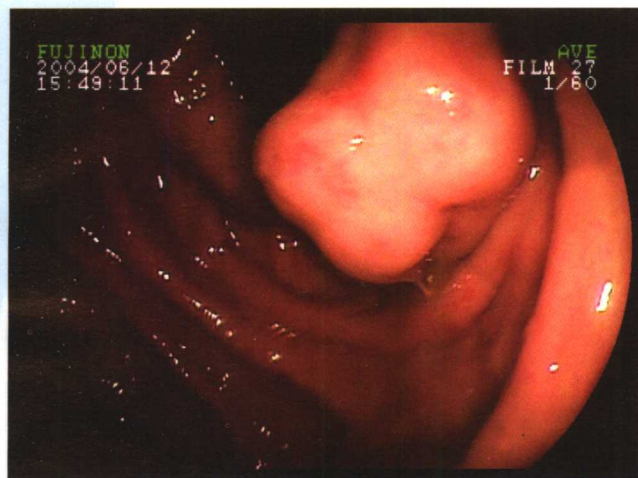

胃底静脉球

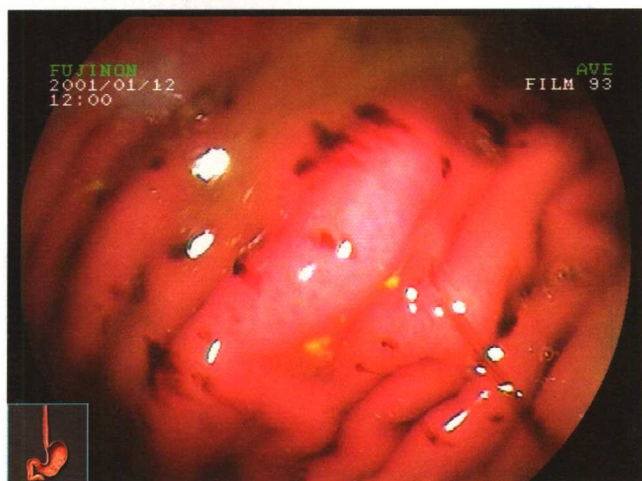

急性胃粘膜病变

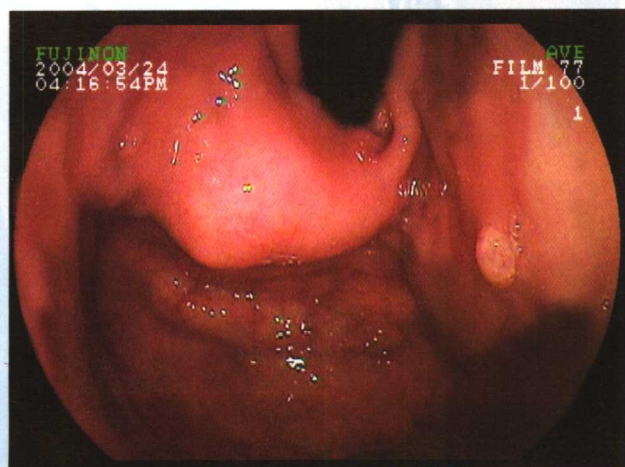

胃息肉(无蒂)

胃息肉 (亚蒂)



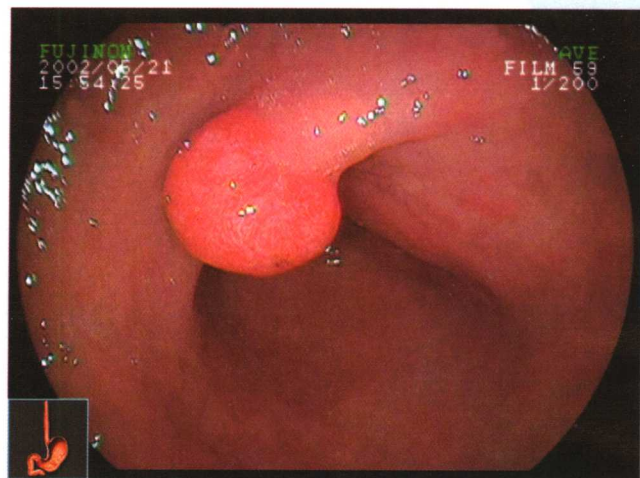

胃息肉 (长蒂)

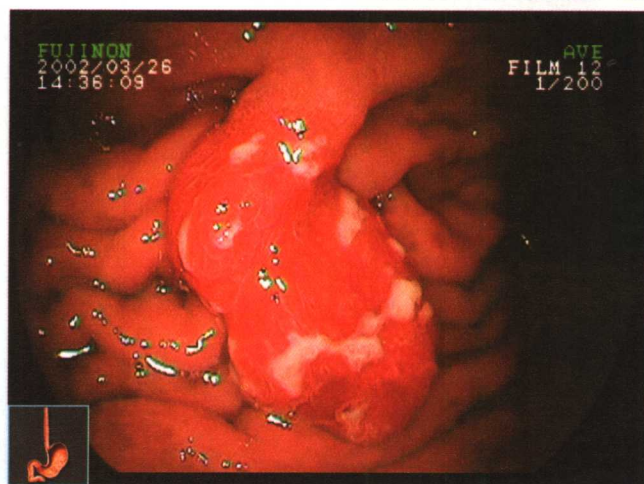

胃异位胰腺

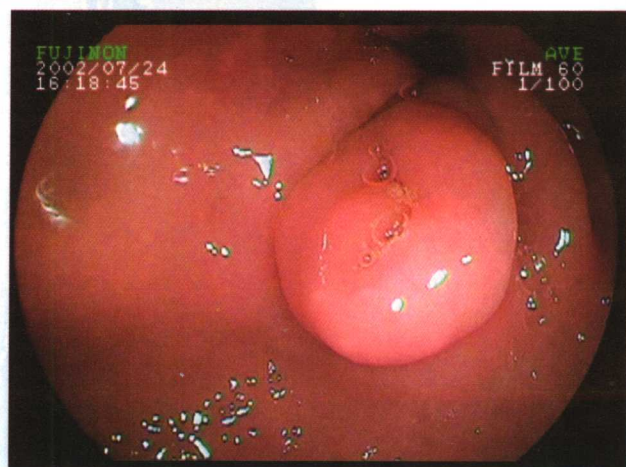

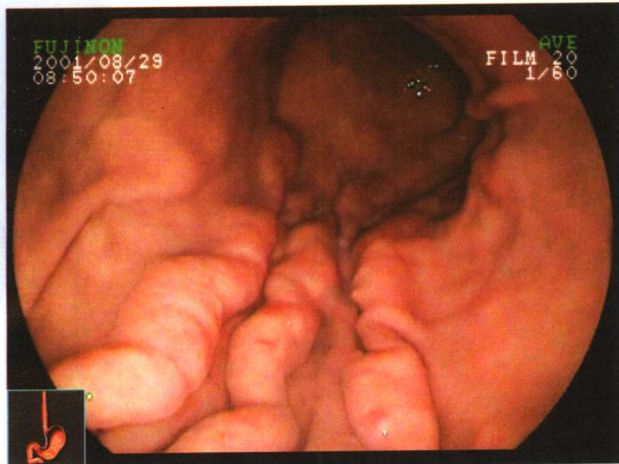

胃恶性淋巴瘤



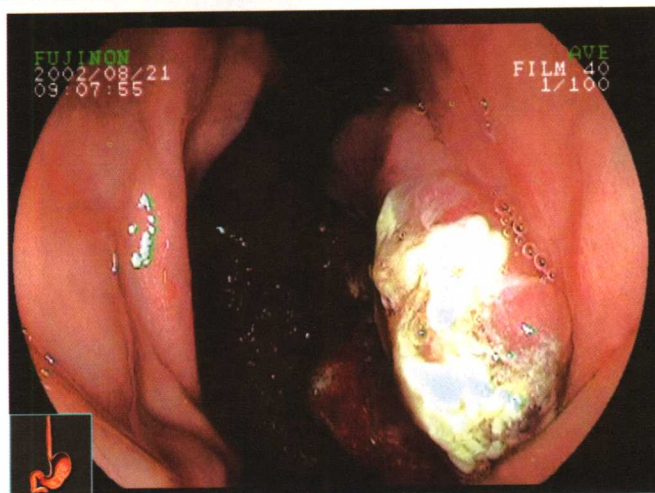

胃癌肿块型

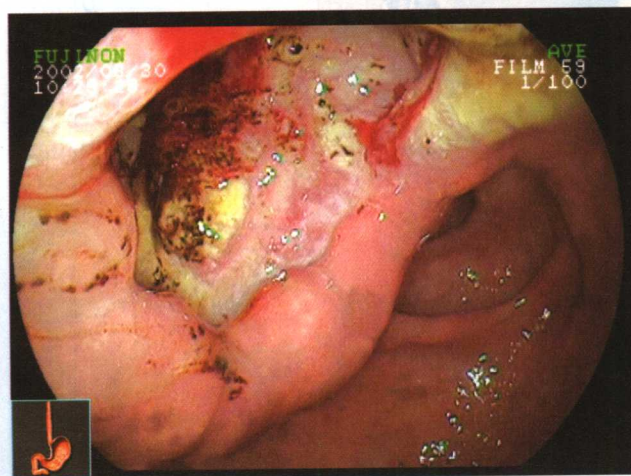

胃癌溃疡型

胃癌(全周浸润)

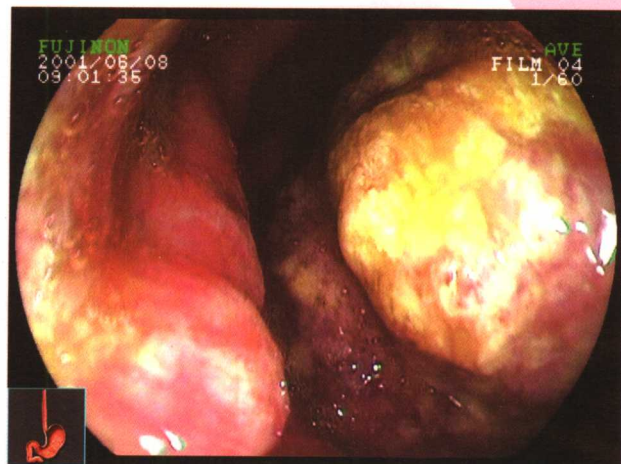

胃溃疡 A₁ 期

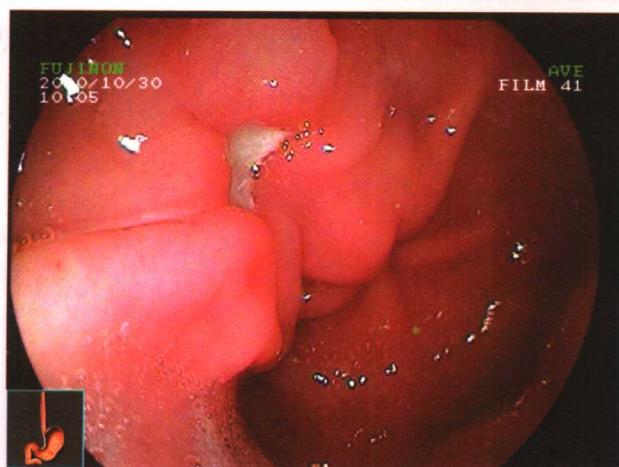

胃溃疡 A₂ 期

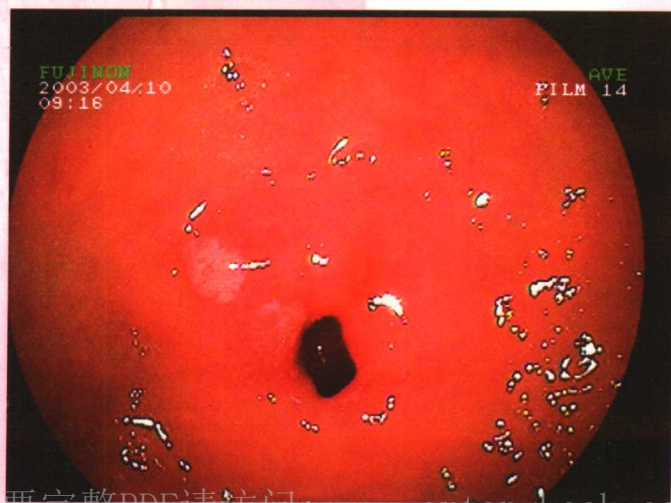

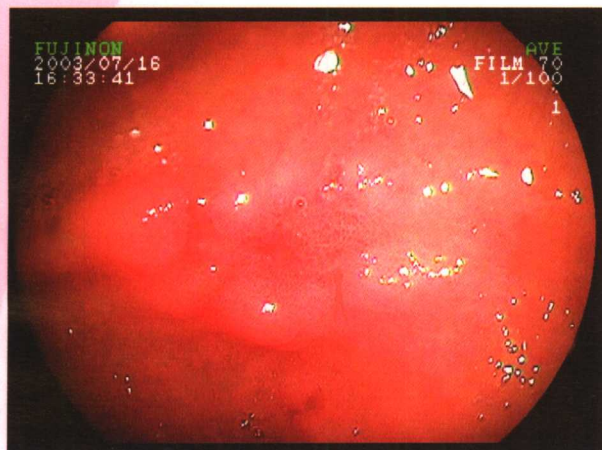

胃溃疡H₁期

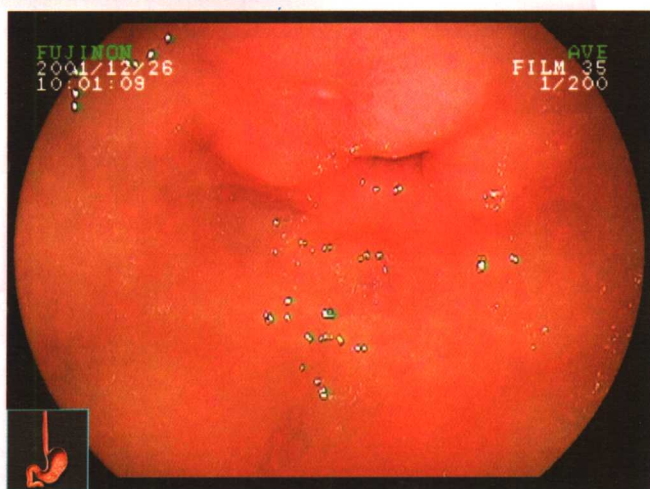

胃溃疡H₂期



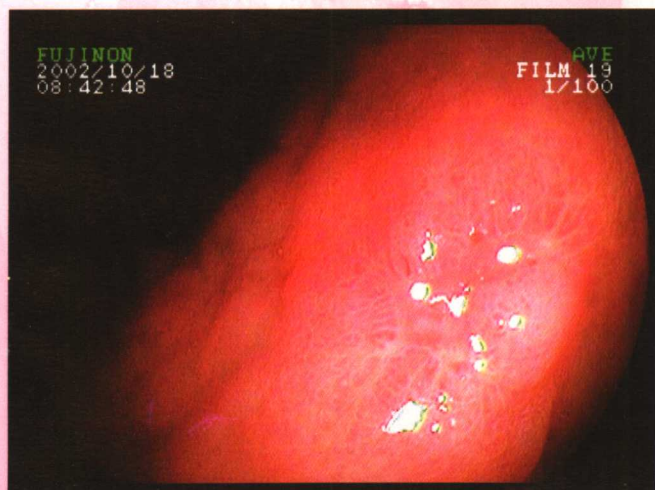

胃溃疡S₁期

胃溃疡S₂期



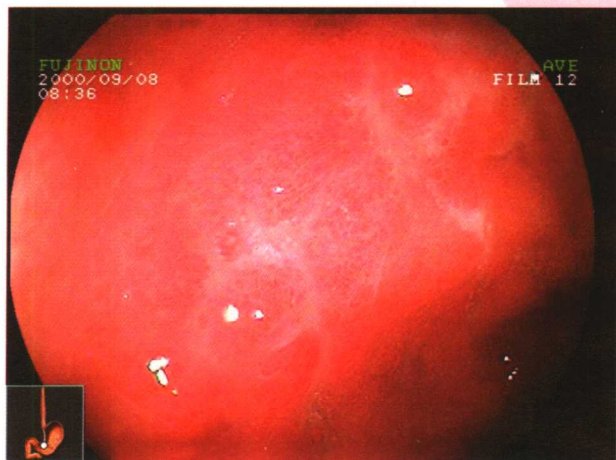

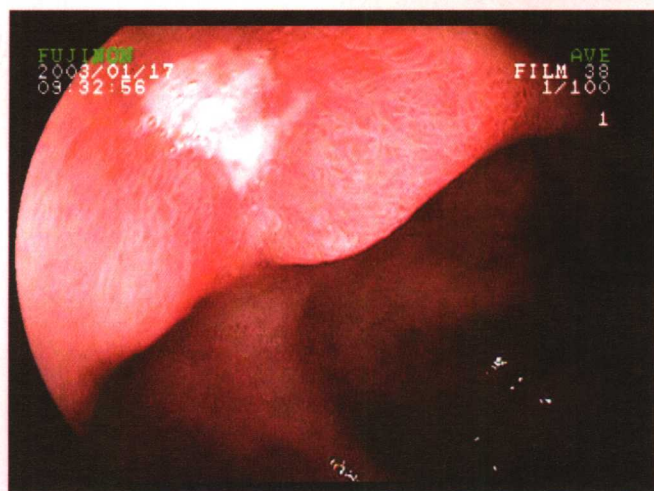

十二指肠球溃疡A₁期

十二指肠球溃疡A₂期





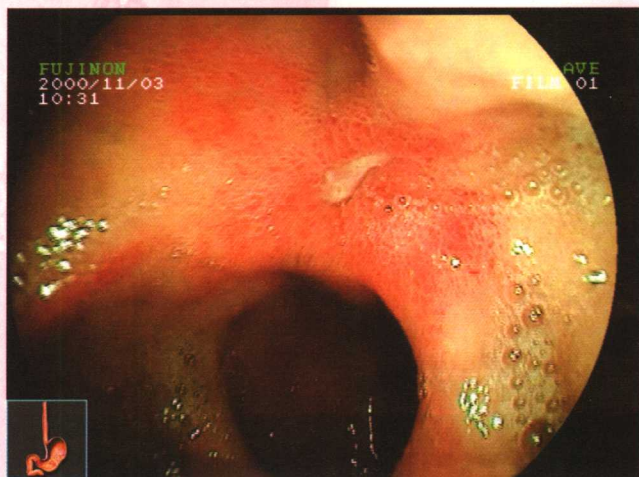

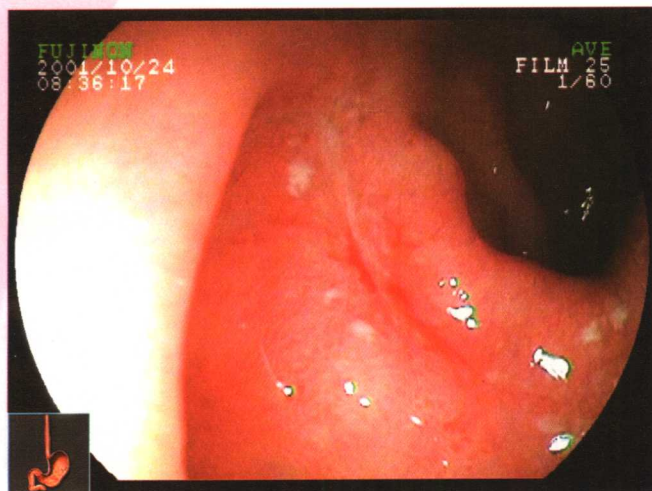

十二指肠球溃疡 H₁ 期

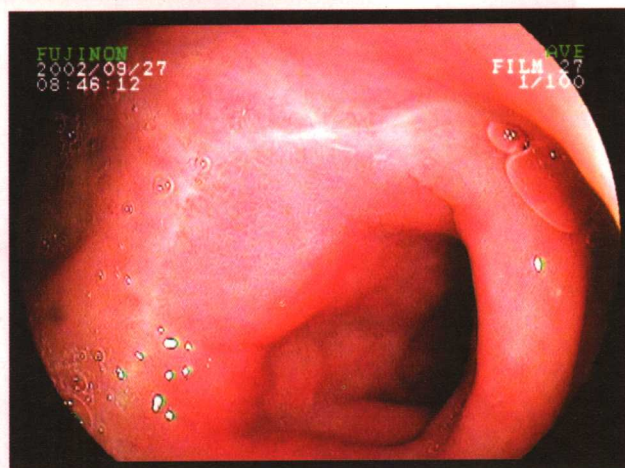

十二指肠球溃疡 H₂ 期



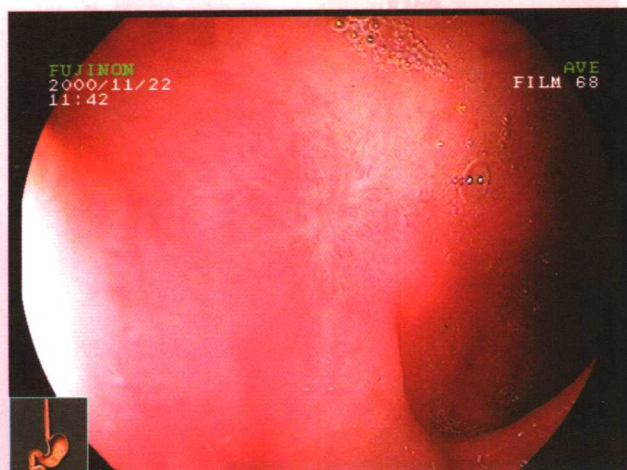

十二指肠球溃疡 S₁ 期

十二指肠球溃疡 S₂ 期



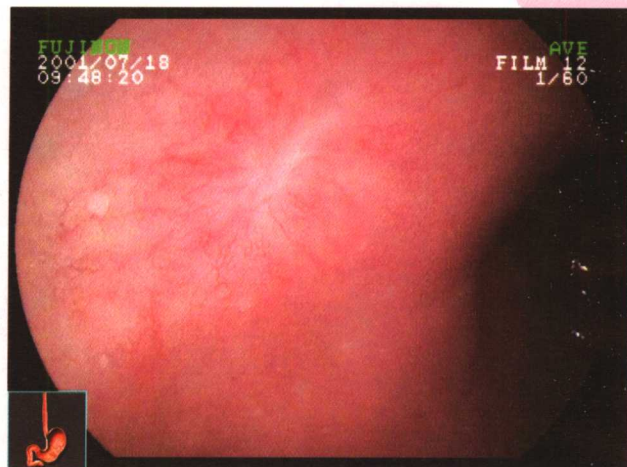

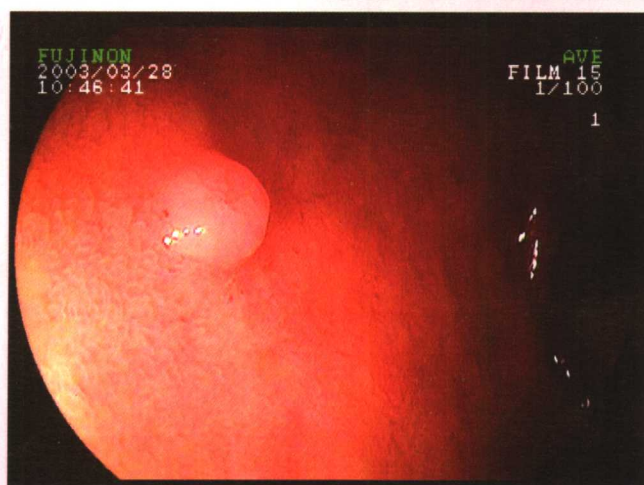

十二指肠球部息肉

结肠息肉(条状)

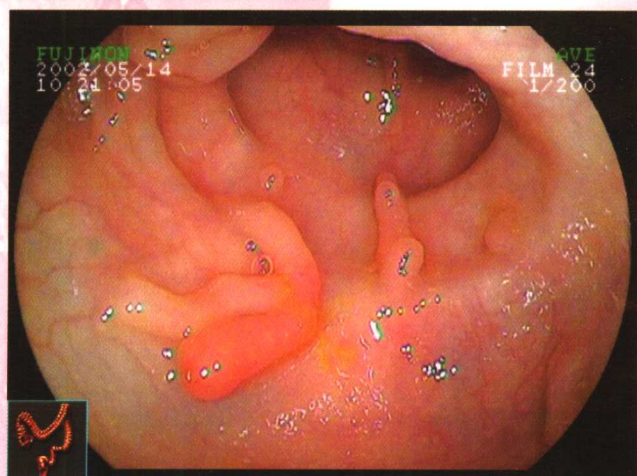

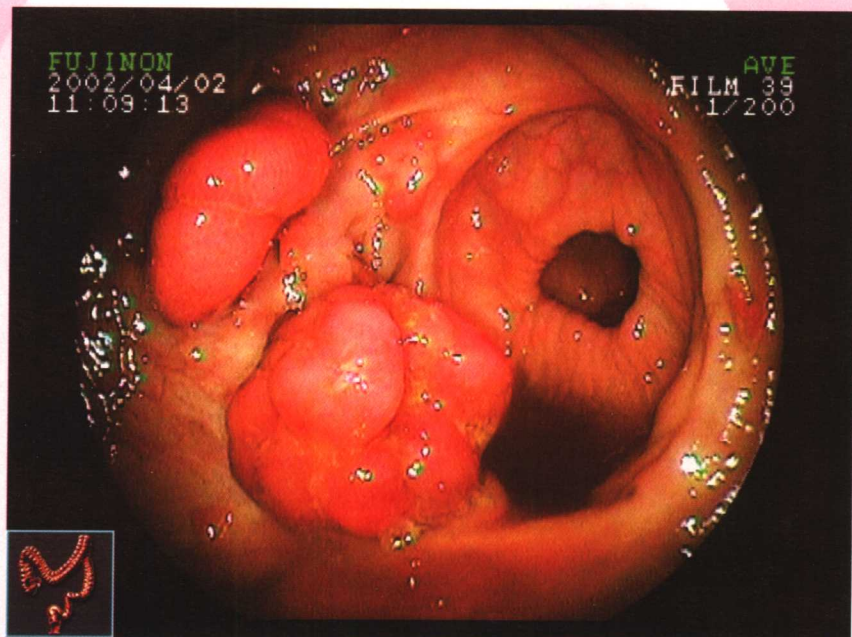

结肠息肉（分叶状）

结肠息肉（有蒂）





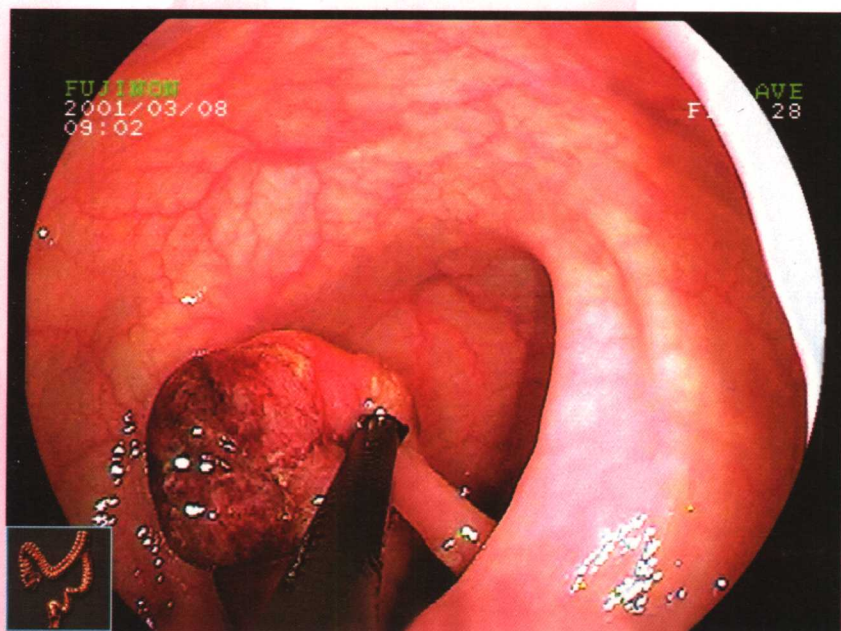

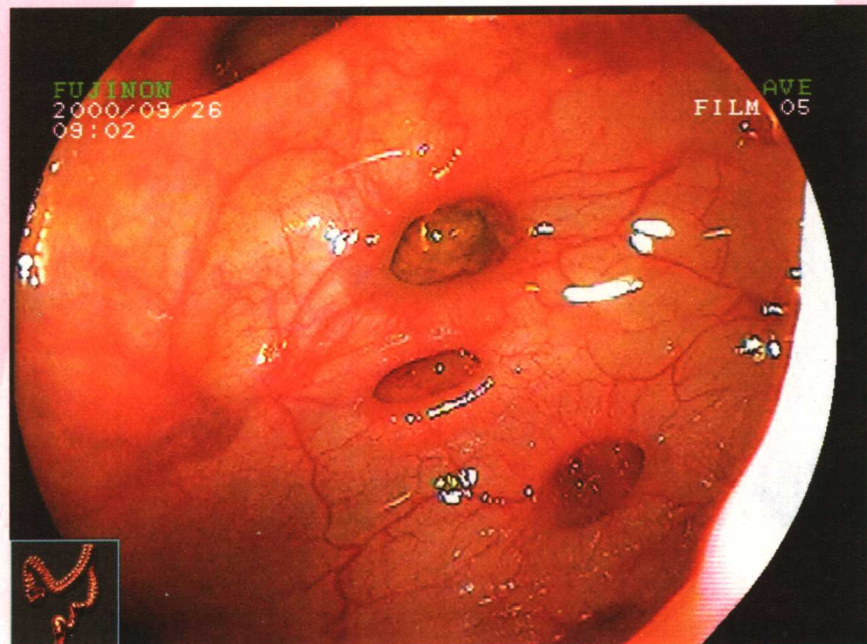

结肠憩室

结肠黑变病

