

人體解剖圖譜

主編 吳汝康

編輯 薛淑彬 楊淑敏

繪圖

張魯

韓廷書

商務印書館

人 體 解 剖 圖 譜

主 編

吳 汝 康

編 輯

薛淑彬 楊淑敏

繪 圖

張 魯 韓廷貴

商 務 印 書 館

本書共收集人體解剖圖 511 幅，大都用黑白線條繪畫，計分骨骼、關節、肌肉、消化系統、泌尿生殖系統、循環系統、中樞神經、周圍神經、感官及內分泌十部，可供醫學院校學生學習人體解剖學時之用。

書中所列各圖，都選自著名的解剖圖譜及書籍重繪而成，由於彩色圖印費昂貴，所以參考蘇聯解剖書籍採用黑白圖，而以不同的線條表示動脈、靜脈和神經，以便辨別。學生學習時可應用紅、藍、黃三色鉛筆分別填充動脈、靜脈和神經，這樣就可使圖上的結構更爲明顯，並可加深對各圖的印象。

本書所有譯名，除肌肉系統外，大都遵照中央衛生部衛生教材編審委員會的審定本。

人 體 解 剖 圖 譜

吳汝康主編

商 務 印 書 館 出 版

北京東總布胡同 10 號

〔北京市書刊出版業營業許可證出字第 107 號〕

新 華 書 店 總 經 售

商 務 印 書 館 上 海 廠 印 刷

統一書號 14017·86

1954 年 5 月初版

開本 787×1092 1/16

1958 年 9 月 6 版(修訂本)

印張 17 6/8

1959 年 7 月上海第 8 次印刷

印數 31,001—41,000

定價(9) 1.50

目 錄

骨 骼

圖 1. 全身骨骼(前面觀).....	1
圖 2. 全身骨骼(側面觀).....	1
圖 3. 脊柱(側面).....	2
圖 標準胸椎.....	2
圖 5. 第I, IX—XII 胸椎.....	2
圖 6. 頸椎(上面).....	3
圖 7. 第一頸椎(寰椎), 上面.....	3
圖 8. 第二頸椎(樞椎), 上面.....	3
圖 9. 第二頸椎(樞椎), 側面.....	4
圖 10. 第七頸椎.....	4
圖 11. 胸椎(上面).....	5
圖 12. 腰椎(上面).....	5
圖 13. 骶骨(前面).....	6
圖 14. 骶骨(後面).....	6
圖 15. 尾骨(前面).....	6
圖 16. 尾骨(後面).....	6
圖 17. 胸廓(前面).....	7
圖 18. 胸廓(後面).....	7
圖 19. 第一、二肋骨.....	8
圖 20. 第八肋骨.....	8
圖 21. 第十二肋骨.....	8
圖 22. 頭骨(前面).....	9
圖 23. 頭骨(側面).....	10
圖 24. 顱底(外面).....	11
圖 25. 顱底(內面).....	12
圖 26. 顱骨正中(矢狀切面).....	13
圖 27. 左眼眶(內側面).....	14
圖 28. 鼻腔的外側壁.....	14
圖 29. 副鼻窦開口.....	15
圖 30. 上頷骨.....	15
圖 31. 枕骨(外面).....	16
圖 32. 枕骨(內面).....	16
圖 33. 蝶骨(後面).....	17
圖 34. 蝶骨(前面).....	17
圖 35. 額骨(下面).....	18
圖 36. 額骨(外側面).....	18
圖 37. 額骨(內上面).....	19
圖 38. 額骨(後內面).....	19
圖 39. 額骨(下面).....	20

圖 40. 額骨(剖面).....	20
圖 41. 篩骨(上面).....	21
圖 42. 篩骨(下面).....	21
圖 43. 腭骨(後內面).....	22
圖 44. 犁骨.....	22
圖 45. 淚骨.....	22
圖 46. 額骨(內面).....	23
圖 47. 額骨(外面).....	23
圖 48. 下鼻甲(內面).....	23
圖 49. 下鼻甲(外面).....	23
圖 50. 下頷骨(外面).....	24
圖 51. 下頷骨(內面).....	24
圖 52. 舌骨(上外面).....	24
圖 53. 新生兒頭骨.....	25
圖 54. 肩胛骨(前面).....	26
圖 55. 肩胛骨(後面).....	26
圖 56. 鎖骨(上面).....	27
圖 57. 鎖骨(下面).....	27
圖 58. 肱骨(前面).....	28
圖 59. 肱骨(後面).....	28
圖 60. 尺骨.....	29
圖 61. 桡骨.....	29
圖 62. 手骨(掌面).....	30
圖 63. 手骨(背面).....	30
圖 64. 腕骨(內側面).....	31
圖 65. 腕骨(外側面).....	31
圖 66. 男性骨盆.....	32
圖 67. 女性骨盆.....	32
圖 68. 髖骨.....	33
圖 69. 嬰兒的體骨.....	33
圖 70. 股骨(前面).....	34
圖 71. 股骨(後面).....	34
圖 72. 腓骨(前面).....	35
圖 73. 脛骨(前面).....	35
圖 74. 脛骨(後面).....	35
圖 75. 腓骨(後面).....	35
圖 76. 足骨(背面).....	36
圖 77. 足骨(趾面).....	36

關 節

圖 78. 脊柱的韌帶和關節.....	37
圖 79. 肋椎關節.....	37
圖 80. 肋椎關節(前面觀).....	38
圖 81. 肋橫突關節.....	38

圖 82. 肋椎關節(後面觀).....	39
圖 83. 胸肋關節及韌帶.....	39
圖 84. 覆膜、寰椎橫韌帶、十字韌帶、翼狀韌帶.....	40
圖 85. 經過枕骨、寰椎、樞椎的矢狀切面以示各關節.....	40

圖 86. 下頷關節(外面).....	41	圖 100. 骨盆的韌帶(上面觀).....	47
圖 87. 下頷關節(內面).....	41	圖 101. 左髖關節(前面).....	48
圖 88. 下頷關節(切面).....	41	圖 102. 右髖關節(後面).....	48
圖 89. 胸鎖關節(前面).....	42	圖 103. 髖關節(後方剖開).....	49
圖 90. 左肩關節及肩鎖關節.....	42	圖 104. 髖關節(縱切面).....	49
圖 91. 左肘關節(內側面).....	42	圖 105. 右膝關節(後面).....	50
圖 92. 肘關節(外側面).....	43	圖 106. 右膝關節(前面).....	50
圖 93. 腕關節的縱切面.....	43	圖 107. 右胫骨頭(上面).....	50
圖 94. 腕部掌側的韌帶.....	44	圖 108. 右膝關節的矢狀切面.....	51
圖 95. 腕部背側的韌帶.....	44	圖 109. 右膝關節囊(外側面).....	51
圖 96. 骨盆韌帶(後面).....	45	圖 110. 距跟關節.....	52
圖 97. 骨盆韌帶(前面).....	45	圖 111. 左跗骨間關節及距跟關節的斜切.....	52
圖 98. 恥骨聯合的韌帶.....	46	圖 112. 踝關節與足骨的韌帶.....	52
圖 99. 恥骨聯合.....	46	圖 113. 踝關節(內側面).....	53
		圖 114. 足底的韌帶.....	53

肌 肉

圖 115. 全身肌肉(前面).....	54	圖 148. 腹橫肌、腹直肌和鋸狀肌.....	71
圖 116. 全身肌肉(後面).....	54	圖 149. 提舉肌.....	72
圖 117. 胸骨及肋軟骨的肌肉附着點.....	55	圖 150. 膈肌, 下面.....	72
圖 118. 肋骨上的肌肉附着點.....	55	圖 151. 腹後壁及膈的下面.....	73
圖 119. 頭骨前面的肌肉附着點.....	56	圖 152. 頸肌(側面).....	74
圖 120. 頭骨側面的肌肉附着點.....	57	圖 153. 舌的冠狀切面, 示舌的內在肌.....	75
圖 121. 顱底外面的肌肉附着點.....	58	圖 154. 舌的外在肌(左側).....	75
圖 122. 鎖骨上面的肌肉附着點.....	59	圖 155. 推枕肌.....	76
圖 123. 鎖骨下面的肌肉附着點.....	59	圖 156. 推前肌.....	76
圖 124. 肩胛骨肋面的肌肉附着點.....	59	圖 157. 頸三角.....	77
圖 125. 肩胛骨背面的肌肉附着點.....	59	圖 158. 經過第六頸椎的頸部橫切面, 示頸筋膜的排.....	77
圖 126. 腋骨前面的肌肉附着點.....	60	列.....	
圖 127. 腋骨後面的肌肉附着點.....	60	圖 159. 頭頸部的肌.....	78
圖 128. 尺骨橈骨前面的肌肉附着點.....	60	圖 160. 頰肌、翼內肌、翼外肌.....	78
圖 129. 尺骨橈骨後面的肌肉附着點.....	60	圖 161. 翼內肌、翼外肌、顴肌.....	79
圖 130. 左手骨掌面肌肉的附着點.....	61	圖 162. 上肢帶肌, 肱三頭肌.....	79
圖 131. 左手骨背面肌肉的附着點.....	61	圖 163. 左前臂掌面淺層肌.....	80
圖 132. 右腕骨外面的肌肉附着點.....	62	圖 164. 左前臂掌面深層肌.....	80
圖 133. 右腕骨內面的肌肉附着點.....	62	圖 165. 前臂背面淺層肌.....	81
圖 134. 股骨前面的肌肉附着點.....	63	圖 166. 前臂背面深層肌.....	81
圖 135. 股骨後面的肌肉附着點.....	63	圖 167. 掌腱膜.....	82
圖 136. 脛骨腓骨前面的肌肉附着點.....	63	圖 168. 左手掌面肌.....	82
圖 137. 脛骨腓骨後面的肌肉附着點.....	63	圖 169. 拇指肌.....	83
圖 138. 右足骨背面的肌肉附着點.....	64	圖 170. 左手骨間背側肌.....	83
圖 139. 右足骨底面的肌肉附着點.....	64	圖 171. 左手骨間掌側肌.....	83
圖 140. 背部淺層肌.....	65	圖 172. 腕前與指前肌腱的滑液鞘.....	84
圖 141. 背部深層肌.....	66	圖 173. 腕背肌腱的滑液鞘.....	84
圖 142. 胸部肌右側的胸大肌已割去, 以示其深面各.....	67	圖 174. 經過上臂中點的橫切面.....	85
肌.....		圖 175. 經過前臂中點的橫切面.....	85
圖 143. 胸部深肌及上臂肌.....	68	圖 176. 臀肌和股後肌.....	86
圖 144. 腹直肌、腹外斜肌.....	69	圖 177. 臀深肌及股後肌上部.....	86
圖 145. 經過第三腰椎的腹壁橫切面.....	70	圖 178. 腹內側區深肌.....	87
圖 146. 腹直肌鞘: I. 胸壁處 II. 腹前壁上 $\frac{3}{4}$ 處.....	70	圖 179. 腹前肌(淺層).....	87
III. 腹前壁下 $\frac{1}{4}$ 處.....	70	圖 180. 閉孔內肌、閉孔外肌.....	88
圖 147. 腹內斜肌.....	71	圖 181. 右小腿前部肌.....	88

圖 182.	右小腿後部肌(淺層)	89
圖 183.	右小腿後部肌(深層)	89
圖 184.	足底(淺層)	90
圖 185.	足底肌(第一層)	90
圖 186.	足底肌(第二層)	91
圖 187.	足底肌(第三層)	91
圖 188.	左足骨間背側肌	91
圖 189.	右足骨間背側肌	91

圖 190.	踝關節肌腱的滑液鞘(外側面)	92
圖 191.	踝關節肌腱的滑液鞘(內側面)	92
圖 192.	腹股溝韌帶深面的腔隙	93
圖 193.	股鞘	93
圖 194.	經過大腿中點的橫切面	94
圖 195.	經過股三角尖的大腿橫切面	94
圖 196.	膝關節下方 9 厘米處的小腿橫切面	95
圖 197.	內踝頂以上 6 厘米處的小腿橫切面	95

消化系統

圖 198.	消化系統	96
圖 199.	口腔(前面觀)	97
圖 200.	恆齒(右面)	97
圖 201.	舌背	98
圖 202.	舌的下面,右側已解剖,以示血管神經及唾液腺	98
圖 203.	面部右側的唾液腺	99
圖 204.	咽縮肌	100
圖 205.	軟腭	100
圖 206.	咽肌	101
圖 207.	咽(內面觀)	101
圖 208.	腹腔各區域的內臟(腸胃擴張狀態,因此肝稍向上移位)	102
圖 209.	胸腹內臟,胸及腹前壁已割去	103
圖 210.	腹腔的器官,胃、小腸及部分橫結腸已割去	104
圖 211.	網膜孔及其周圍的結構	105
圖 212.	腹後壁及盆腔內臟(附腹膜附着處)	105
圖 213.	脾韌帶與小網膜腔	107
圖 214.	胃床	107
圖 215.	腹膜的垂直排列	108

圖 216.	腹下部腹膜的水平排列	108
圖 217.	腹上部腹膜的垂直排列	108
圖 218.	胃肌	109
圖 219.	胃前面的結構關係	109
圖 220.	胃後面的結構關係	109
圖 221.	胃壁內面	110
圖 222.	十二指腸和胰	110
圖 223.	迴腸的淋巴小結	111
圖 224.	盲腸、結腸瓣及閥尾,迴盲交接處前部的腸壁已割去	111
圖 225.	胆囊胆管及其周圍的結構	112
圖 226.	剖開的胆囊和胆管	112
圖 227.	肝的上面	113
圖 228.	肝的下後面	113
圖 229.	十二指腸空腸上下二隱窩	114
圖 230.	迴盲上下二隱窩	114
圖 231.	盲腸後隱窩	114
圖 232.	腹前壁,示肝、胃及大腸的表面界線	115
圖 233.	腹前壁,示十二指腸、胰及腎的表面界線	115
圖 234.	直腸內部結構	116

呼吸系統

圖 235.	鼻的軟骨(側面觀)	117
圖 236.	鼻的軟骨(下面觀)	117
圖 237.	鼻骨和鼻中隔的軟骨	117
圖 238.	鼻腔及咽的正中矢狀切面	118
圖 239.	鼻腔的外側壁	118
圖 240.	喉軟骨(前外側面)	119
圖 241.	喉軟骨(後面)	119
圖 242.	喉肌(後面)	120
圖 243.	喉的側面,甲狀軟骨板已割去,以示喉的內側肌羣	120

圖 244.	喉的外側面示環甲肌	121
圖 245.	喉的冠狀切面(後面)	121
圖 246.	喉的上面觀	122
圖 247.	喉的側面觀	122
圖 248.	喉軟骨、氣管和支氣管,前面	123
圖 249.	支氣管小支氣管和肺	123
圖 250.	右肺(內側面)	124
圖 251.	左肺(內側面)	124
圖 252.	肺胸膜及心臟等與胸前壁的關係	125
圖 253.	胸部的矢狀切面,示縱隔的分區	125

泌尿生殖系統

圖 254.	腎的冠狀切面	126
圖 255.	腰區的背面,示腎、輸尿管及脾的表面界線	126
圖 256.	膀胱底(後面)的結構	127
圖 257.	膀胱內面	127
圖 258.	陰囊及精囊內部結構	128
圖 259.	輸精管的位關係	128
圖 260.	腹股溝管及精囊的模式圖	129
圖 261.	右睾丸和附睪(側面)	129

圖 262.	睾丸和附睪的橫切面	129
圖 263.	睾丸與附睪的剖面	130
圖 264.	膀胱、前列腺的剖面	130
圖 265.	精囊腺的前面和前列腺的上面	131
圖 266.	射精管	131
圖 267.	男性骨盆和外生殖器的矢狀切面	132
圖 268.	陰莖橫切面	132
圖 269.	膀胱、前列腺、精囊腺及其有關結構	132

圖 270. 男性泌尿系統(下部)	134
圖 271. 陰莖	134
圖 272. 女性骨盆及其內容	135
圖 273. 子宮及卵巢	135
圖 274. 子宮、輸卵管、卵巢及其鄰近的結構	136
圖 275. 女性骨盆(矢狀切面)	137
圖 276. 女性外生殖器	137
圖 277. 提肛肌(上面觀)	138
圖 278. 左側提肛肌(內面觀)	138

圖 279. 乳房	139
圖 280. 女性乳房的切面	139
圖 281. 男性會陰及坐骨直腸窩	140
圖 282. 女性會陰	140
圖 283. 泌尿生殖及盆筋膜	141
圖 284. 坐骨直腸窩	141
圖 285. 會陰深部的結構	142
圖 286. 陰蒂海綿體和前庭球	142

循環系統

圖 287. 全身血管	143
圖 288. 心臟及各大血管(前面)	144
圖 289. 心包後壁心包反折線	145
圖 290. 心臟前面, 示心右房和心右室剖開後的內 景	145
圖 291. 心臟切面	146
圖 292. 心臟傳導系統(羊心)	146
圖 293. 心臟和肺(前面)	147
圖 294. 心臟的胸肋面	147
圖 295. 心臟(後面)	148
圖 296. 主動脈半月瓣的後面	148
圖 297. 心室基部, 心房部分已割去, 以示心臟各大血 管開口的位置及冠狀動脈的行徑	148
圖 298. 胸主動脈和氣管、支氣管食管的相互位置	148
圖 299. 經隔左側面示心臟、主動脈弓及胸主動脈的 位置	149
圖 300. 頸右側淺部示頸總動脈及鎖骨下動脈的分 枝	150
圖 301. 面動脈及其分枝	151
圖 302. 上頷動脈	151
圖 303. 頸內動脈和椎動脈	152
圖 304. 眼動脈	153
圖 305. 鎖骨下動脈及其分枝	153
圖 306. 主動脈的氣管、食管枝	154
圖 307. 胸前壁的後面, 示胸廓內血管	155
圖 308. 肋間隙的縱切面	155
圖 309. 胸壁的橫切面	155
圖 310. 經過第二肋軟骨及第五胸椎的橫切面	156
圖 311. 經過第三肋軟骨水平的橫切面	156
圖 312. 經過第一肋骨和第三胸椎的橫切面	157
圖 313. 經過第二肋軟骨上部和第四胸椎的橫切面	157
圖 314. 經過第四肋軟骨水平的橫切面	158
圖 315. 經過劍胸關節和第九、十兩胸椎之間椎間盤 的橫切面	158
圖 316. 腹壁下血管	159
圖 317. 閉孔動脈和腹壁下動脈	160
圖 318. 腹主動脈及其分枝	161
圖 319. 腹腔動脈及其分枝	162
圖 320. 腸系膜上動脈及其分枝	163
圖 321. 盲腸及迴腸的動脈	163
圖 322. 腸系膜下動脈及其分枝	164

圖 323. 男性骨盆的主要動脈	164
圖 324. 女性骨盆的主要動脈	165
圖 325. 男性會陰部動脈	166
圖 326. 女性會陰部動脈	166
圖 327. 腋動脈及其分枝	167
圖 328. 肱動脈分枝的吻合	167
圖 329. 手部的血管	168
圖 330. 桡動脈和尺動脈	168
圖 331. 掌淺弓	169
圖 332. 掌深弓	169
圖 333. 手背動脈	170
圖 334. 股鞘及股血管	171
圖 335. 右股三角	171
圖 336. 股動脈及內收肌管	172
圖 337. 臀部與股後部的動脈	172
圖 338. 股深動脈及其分枝	173
圖 339. 臀上、下動脈及閉孔動脈	173
圖 340. 小腿前面和足背動脈	174
圖 341. 小腿後部動脈	174
圖 342. 大腿上部的側枝循環	175
圖 343. 右膝關節動脈的吻合	175
圖 344. 右足動脈的吻合及分佈	175
圖 345. 足底動脈	176
圖 346. 縱隔右側面, 示上腔靜脈及奇靜脈	176
圖 347. 胸椎橫切面, 示椎靜脈叢	177
圖 348. 胸椎的正中矢狀切面, 示椎靜脈叢	177
圖 349. 面部及顱頂的淺靜脈	178
圖 350. 眼靜脈與面靜脈的關係	178
圖 351. 頭頸部的深靜脈	179
圖 352. 奇靜脈及其屬枝	180
圖 353. 骨盆靜脈叢	181
圖 354. 頭靜脈、主要靜脈及手背靜脈網	182
圖 355. 上肢的淺靜脈	182
圖 356. 腋靜脈及其屬枝	182
圖 357. 門靜脈系統及其相連接的體靜脈	183
圖 358. 直腸的血液供應	183
圖 359. 大隱靜脈及其屬枝	184
圖 360. 小隱靜脈	184
圖 361. 胎血循環	185
圖 362. 頭頸部的淺淋巴結和淋巴管	185
圖 363. 上肢掌面的淋巴管	187

圖 364. 上肢背面的淋巴管	187
圖 365. 乳房與腋部的淋巴	188
圖 366. 胸導管及右淋巴導管	189
圖 367. 下肢的淺淋巴結和淋巴管	190

中 樞 神 經

圖 371. 胸部脊髓(後面)	193
圖 372. 脊髓, 頸部(背面)解剖	193
圖 373. 脊髓後面, 示馬尾及終絲	193
圖 374. 脊髓(後面)	191
圖 375. 脊髓(前面)	195
圖 376. 脊髓與椎體及棘突相對位置簡圖	195
圖 377. 經過脊髓第七頸節的橫切面	193
圖 378. 經過脊髓第七胸節的橫切面	193
圖 379. 經過脊髓第五腰節的橫切面	197
圖 380. 經過脊髓第三腰節及馬尾的橫切面	197
圖 381. 脊髓的血液供應(動脈)	193
圖 382. 脊髓的血液供應(靜脈)	193
圖 383. 腦幹(前面)	199
圖 384. 腦幹(外側面)	199
圖 385. 腦幹(後面)	200
圖 386. 腦幹內腦神經運動核的模式圖	201
圖 387. 經椎體交叉的延髓橫切面	202
圖 388. 經丘系交叉的延髓橫切面	202
圖 389. 經繩狀體的延髓橫切面	303
圖 390. 經腦橋尾緣及錐神經核的橫切面	203
圖 391. 經面神經丘的腦橋橫切面	204
圖 392. 經三叉神經運動核的腦橋橫切面	204
圖 393. 經下丘的中腦橫切面	205
圖 394. 經上丘的中腦橫切面	205
圖 395. 小腦(背面)	206
圖 396. 小腦(腹面)	206
圖 397. 小腦的矢狀切面	207
圖 398. 通過小腦與腦幹, 相當於結合臂長軸水平的切面, 示小腦核	207
圖 399. 腦底	203
圖 400. 腦的正中矢狀切面	209
圖 401. 大腦(背面)	210

圖 368. 胃的淋巴結與淋巴管	191
圖 369. 脾的臟面	191
圖 370. 頸根部, 示胸導管上段	192

圖 402. 大腦(腹面)	210
圖 403. 大腦(外側面)	211
圖 404. 大腦(內側面)	211
圖 405. 側腦室(前、後、下角)	212
圖 406. 第三腦室脈絡膜及海馬連合	212
圖 407. 腦室及腦內的位置	213
圖 408. 腦室的背面	214
圖 409. 腦室的側面	214
圖 410. 腦室的腹面	214
圖 411. 左側紋狀體的形狀	215
圖 412. 紋狀體在大腦半球內的位置	215
圖 413. 穹隆及海馬聯合	216
圖 414. 穹隆的腹面	216
圖 415. 經側腦室前角的人腦冠狀切面	217
圖 416. 經前連合的人腦冠狀切面	217
圖 417. 經漏斗的人腦冠狀切面	218
圖 418. 經乳頭體的人腦冠狀切面	218
圖 419. 經胼胝體壓部的人腦冠狀切面	219
圖 420. 經內囊及紋狀體的人腦水平切面	219
圖 421. 腦的放射纖維	220
圖 422. 大腦的聯絡纖維	220
圖 423. 腦的聯絡纖維	221
圖 424. 大腦的冠狀切面, 示聯絡及聯絡纖維	221
圖 425. 腦底的動脈	222
圖 426. 大腦半球外側面的動脈	223
圖 427. 大腦半球內側面的動脈	223
圖 428. 顱底的靜脈竇	224
圖 429. 硬腦膜及顱內靜脈竇	225
圖 430. 大腦半球背外側靜脈	225
圖 431. 大腦大靜脈及其屬枝	226
圖 432. 腦膜及蛛網膜下腔	226
圖 433. 腦及脊髓的被膜和腦脊液循環途徑	227

周 圍 神 經

圖 434. 全身神經	228
圖 435. 眼眶的解剖, 示視神經及眼外肌的神經供應	229
圖 436. 眼眶的運動神經	229
圖 437. 上頷神經、下頷神經的分佈與頰下神經節	230
圖 438. 蝶腭節及其分枝	230
圖 439. 頭部的皮神經區	231
圖 440. 面神經及鼓室叢	232
圖 441. 耳神經節及其分枝	232
圖 442. 面神經的分枝	233
圖 443. 舌咽、迷走和副神經的連結、行徑和分佈	234
圖 444. 副神經	235

圖 445. 舌下神經、頸叢及其分枝	236
圖 446. 頸叢模式圖	237
圖 447. 頸部側面深層, 示頸叢分枝的分佈	237
圖 448. 枕部的神經供應	238
圖 449. 左側枕下三角, 示枕大神經的位置	238
圖 450. 上肢的皮神經區	239
圖 451. 臂叢組成的模式圖	239
圖 452. 腋窩的解剖, 示臂叢	240
圖 453. 上肢的皮神經(掌面)	241
圖 454. 上肢的皮神經(背面)	241
圖 455. 左上肢的神經(掌面)	242
圖 456. 右上肢的神經(後面)	242

圖 457. 膝神經的分佈	243	圖 474. 股前部及內側部的神經	254
圖 458. 手皮神經的分佈區	243	圖 475. 臀部及股後部的神經	254
圖 459. 脊神經的模式圖	244	圖 476. 腓總神經	255
圖 460. 肋間神經	245	圖 477. 腓總神經與脛神經	255
圖 461. 背部皮神經	246	圖 478. 腓總神經及其分枝	256
圖 462. 胸腹部皮神經的分佈(前面)	247	圖 479. 小腿後部的皮神經	256
圖 463. 胸腹部皮神經的分佈(後面)	247	圖 480. 小腿後部的神經	257
圖 464. 右側骶尾神經叢	248	圖 481. 足底(第一層),示足底神經	258
圖 465. 右側骶尾神經叢在骨盆的分佈	248	圖 482. 足底(第二層),示足底神經	258
圖 466. 男性會陰部的神經	249	圖 483. 植物性神經系統傳出纖維的分佈	259
圖 467. 陰莖背神經	249	圖 484. 右交感神經幹與胸腹部及骨盆部神經叢的連接	260
圖 468. 女性會陰部的神經	250	圖 485. 標準脊神經的成分	261
圖 469. 下肢的皮神經區	251	圖 486. 頸部的交感神經幹	261
圖 470. 腰叢	251	圖 487. 胸交感幹	262
圖 471. 下肢的皮神經(前面)	252	圖 488. 腎、腎上腺及腹腔叢	263
圖 472. 下肢的皮神經(後面)	252		
圖 473. 骶叢的分枝	253		

感 官

圖 489. 左眼前面,眼瞼分開,以示眼內管	264	圖 501. 經過顳骨內外耳道的水平切面	269
圖 490. 右眼前面,示瞼板及其韌帶	264	圖 502. 經過鼓室鐸的冠狀切面	269
圖 491. 瞼板內面,示瞼板腺管	265	圖 503. 左耳鼓室的外側壁	270
圖 492. 右側的淚器	265	圖 504. 左耳鼓室的內側壁	270
圖 493. 右眼眶的矢狀切面	266	圖 505. 耳竈的縱切面	270
圖 494. 聽狀管的連接	266	圖 506. 右側內耳的上面觀	270
圖 495. 眼肌(右側)	266	圖 507. 右骨迷路(外側面)	271
圖 496. 眼球的水平切面	267	圖 508. 右骨迷路的內面觀	271
圖 497. 眼球的眶狀部(放大圖)	267	圖 509. 膜迷路	271
圖 498. 脈絡膜的渦靜脈	267	圖 510. 右側內耳骨迷路在顳骨內的位置	272
圖 499. 耳的冠狀切面	268	圖 511. 耳竈和前庭	272
圖 500. 經過內外耳道及鼓室的冠狀切面	268		



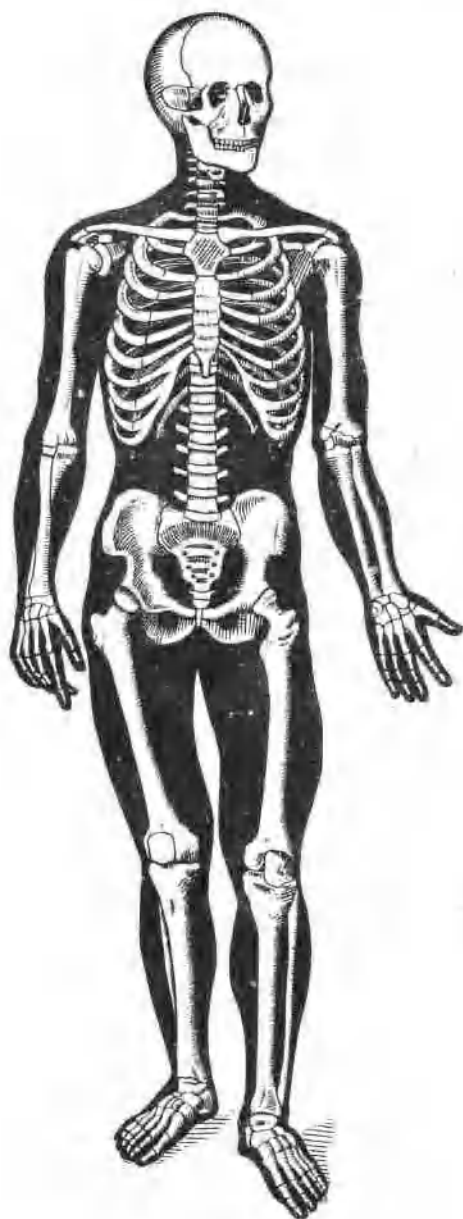

圖 1. 全身骨骼(前面觀)



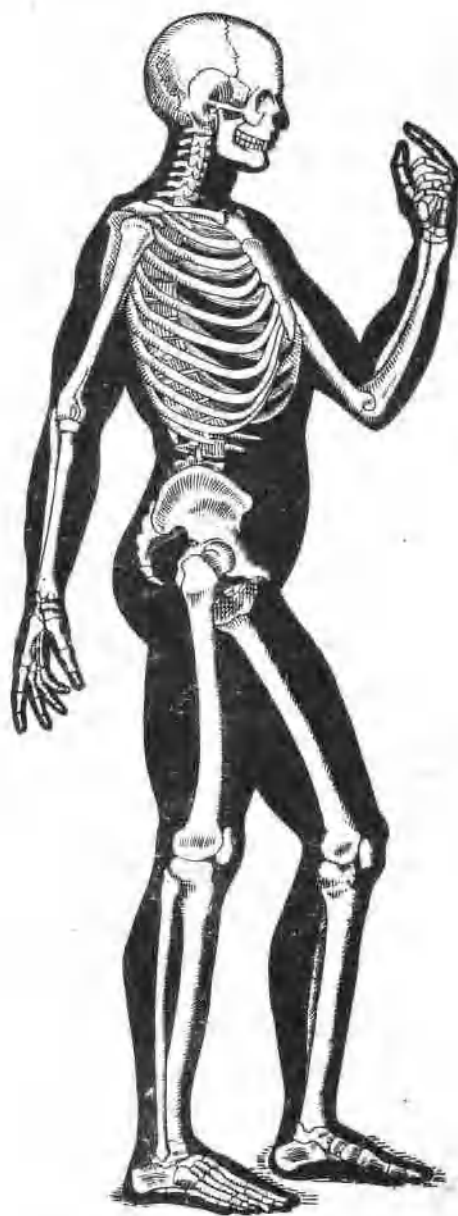

圖 2. 全身骨骼(側面觀)

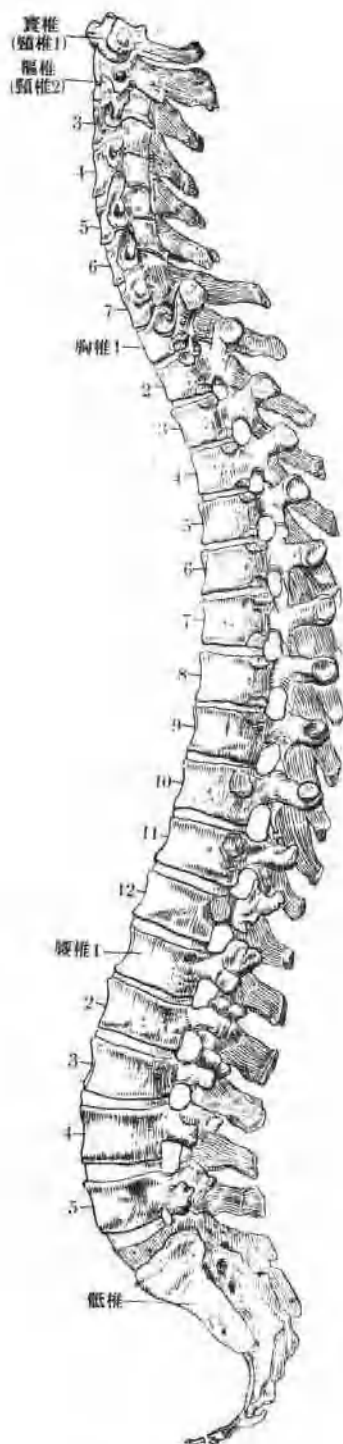

圖 3. 脊柱(側面)

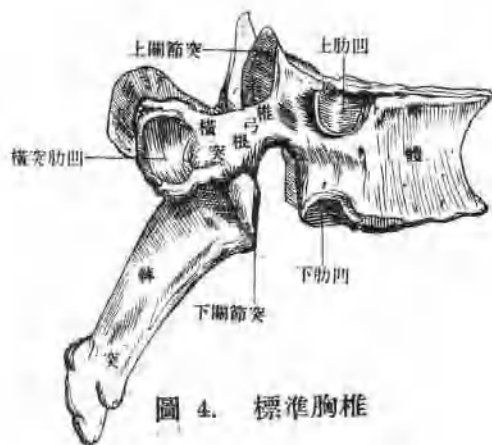

圖 4. 標準胸椎

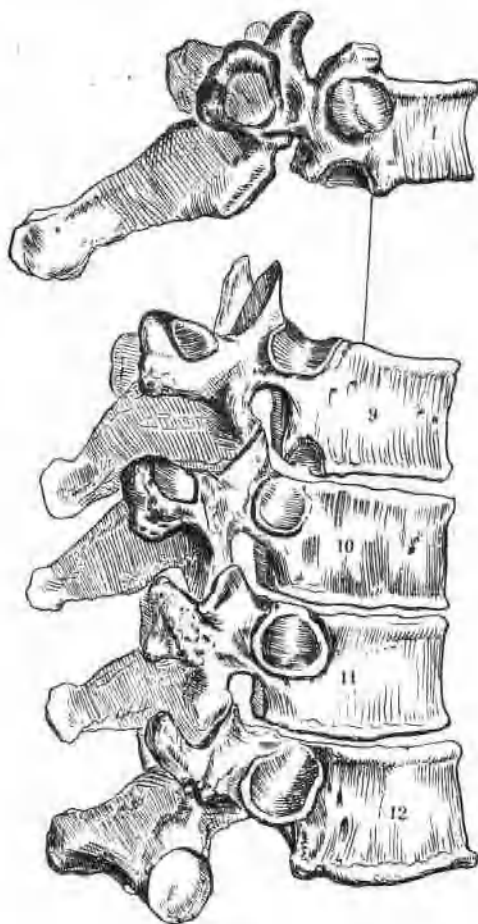

圖 5. 第I, IX—XII胸椎

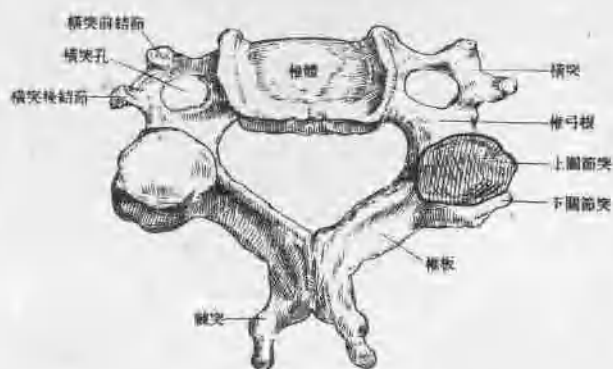

圖 6. 頸椎(上面)

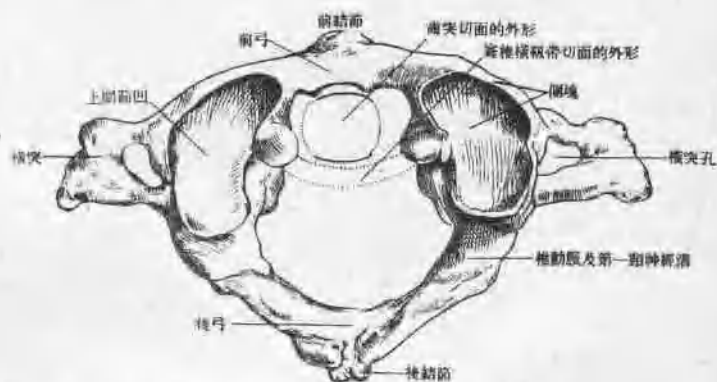

圖 7. 第一頸椎(寰椎), 上面

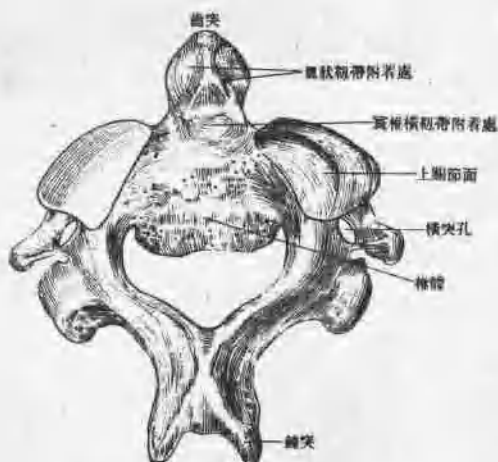

圖 8. 第二頸椎(樞椎), 上面

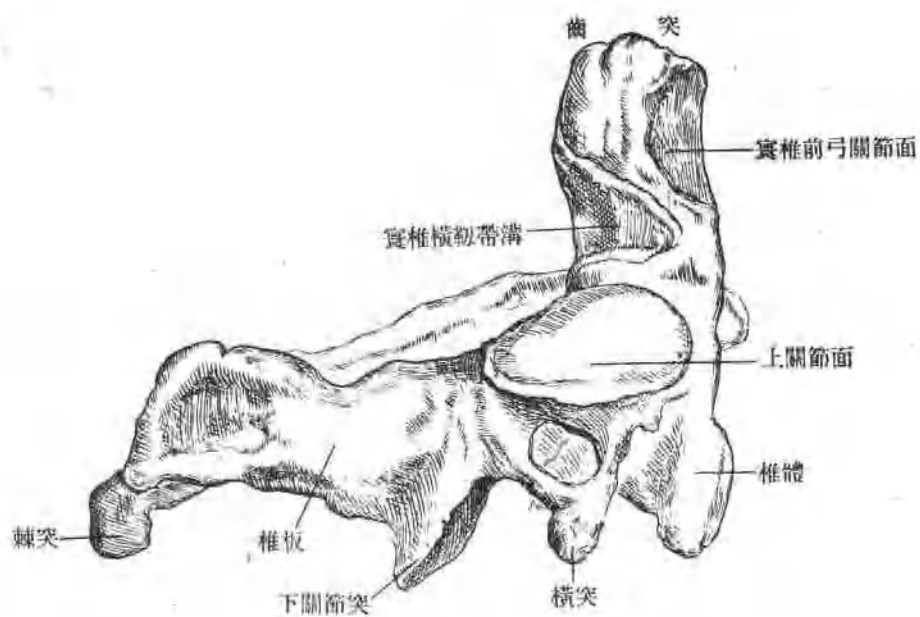

圖 9. 第二頸椎(樞椎),側面

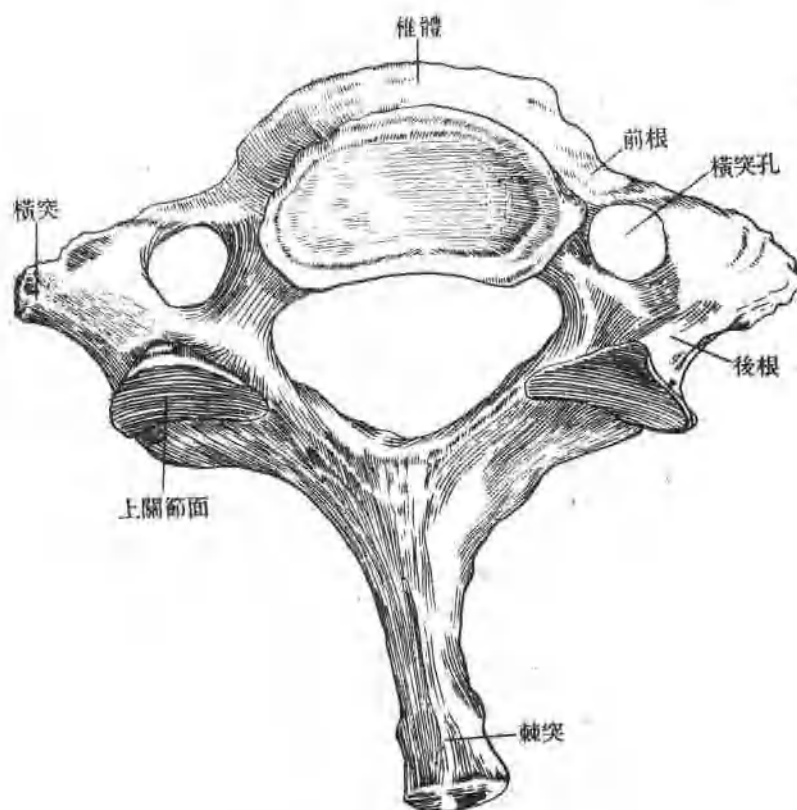

圖 10. 第七頸椎

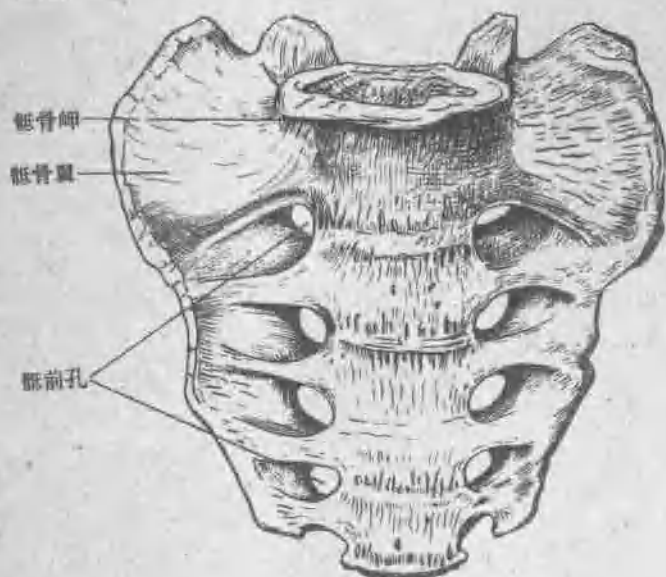

圖 13. 骶骨(前面)



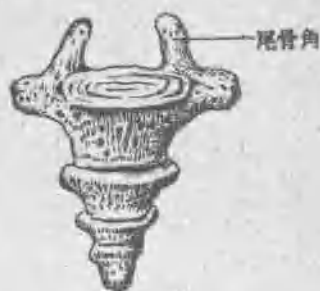

圖 15. 尾骨(前面)

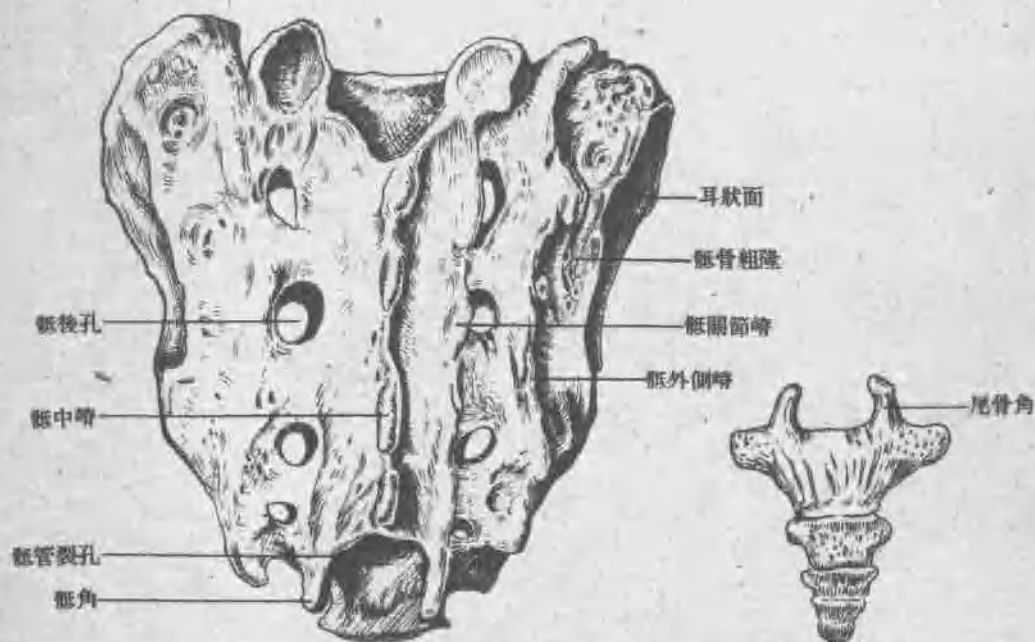

圖 14. 骶骨(後面)



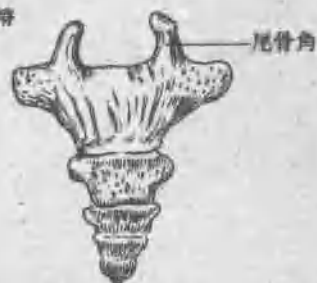

圖 16. 尾骨(後面)

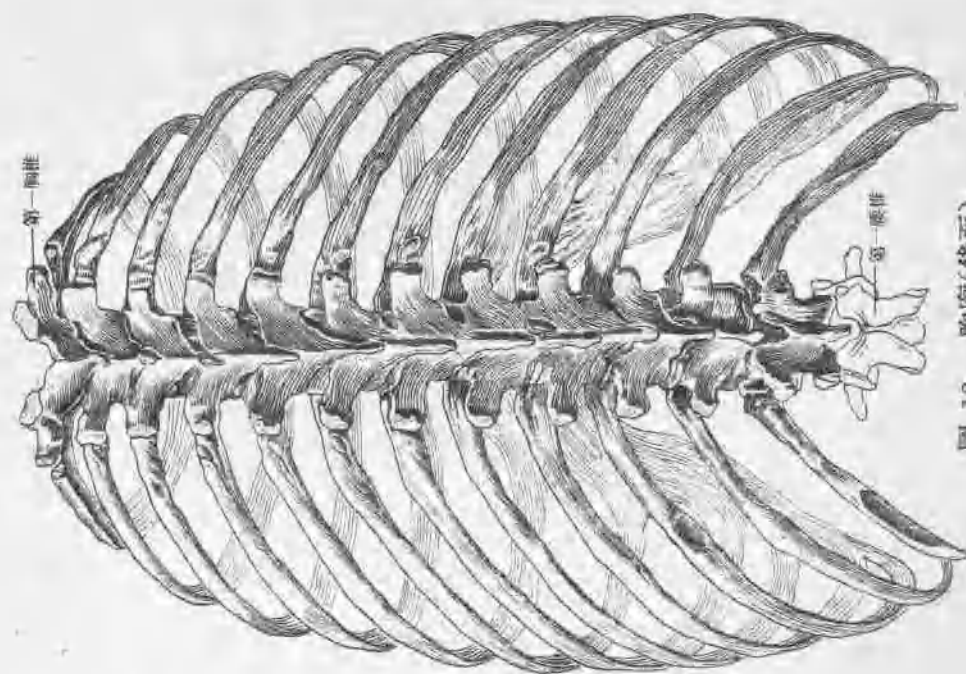

圖 18. 胸廓(後面)

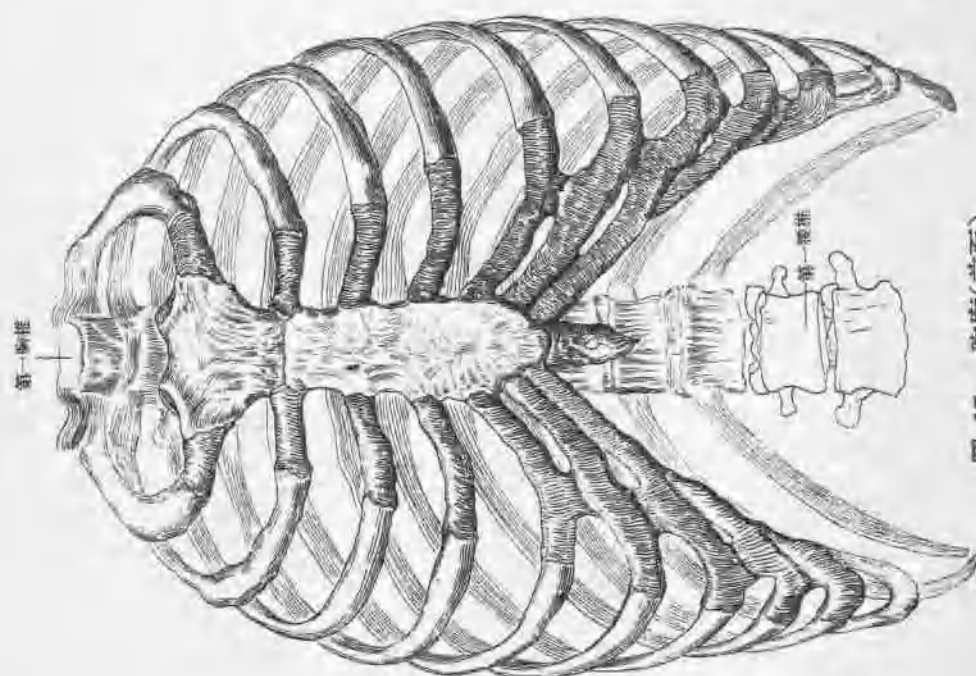

圖 17. 胸廓(前面)

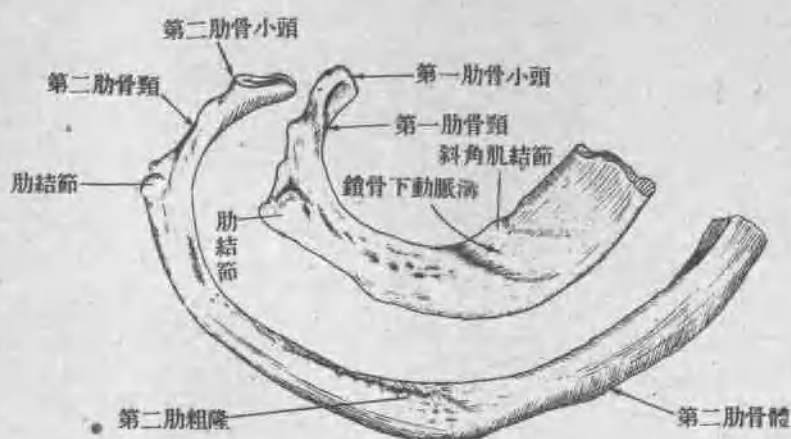

圖 19. 第一、二肋骨

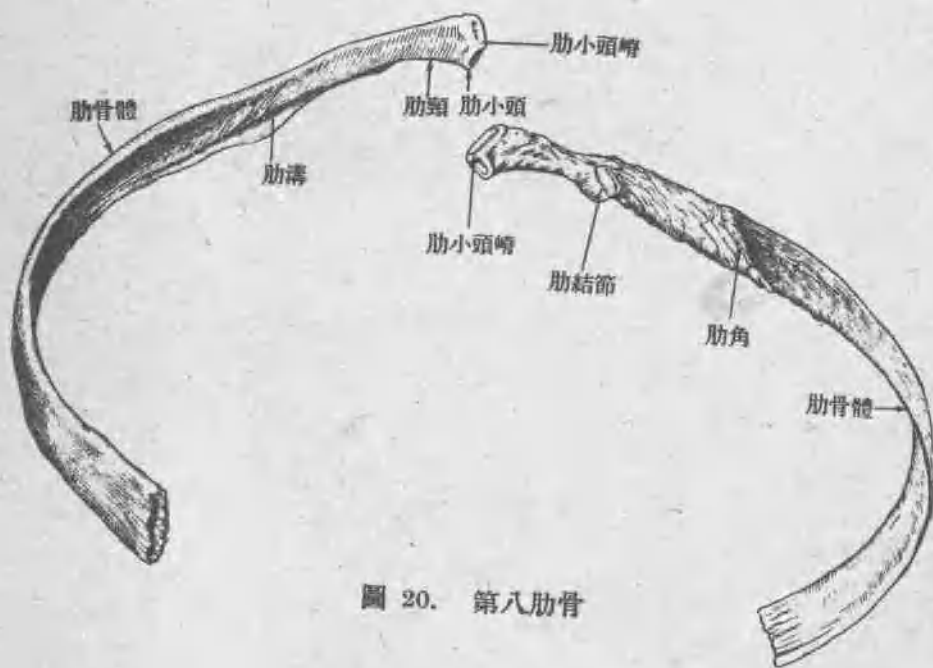

圖 20. 第八肋骨



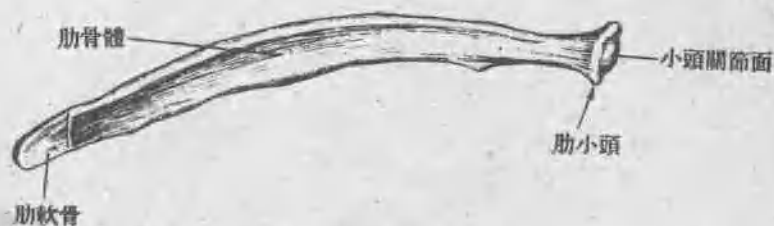

圖 21. 第十二肋骨