

（日漢对照）

全身經穴應用解剖圖鑑

（日漢对照）全身經穴應用解剖圖譜

編集委員長 嚴振國 翻譯委員長 張碧英
主編 嚴振國 主譯 張碧英

上海市重點圖書
上海市重点图书



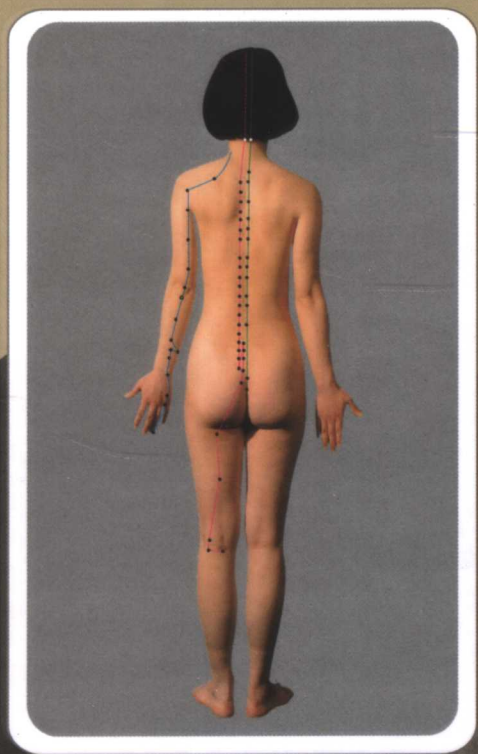

上海中医药大学嚴振国名師傳承工作室の項目
上海中医药大学严振国名师传承工作室项目

版權は上海中医药大学出版社が所有する。許可が無ければ、勝手にコピーをしてはいけません。版權の譲渡は上海中医药大学出版社と連絡してください。

版权所有,未经许可,不得复制。版权转让请与上海中医药大学出版社联系。

图书在版编目(CIP)数据

全身经穴应用解剖图谱 / 严振国主编; 张碧英等译.
—上海: 上海中医药大学出版社, 2006.6
ISBN 7-81010-808-5

I. 全... II. ①严... ②张... III. ①经络—人体解剖—图谱 ②穴位—人体解剖—图谱 IV. R224.4

中国版本图书馆CIP数据核字(2006)第022659号

責任編纂 黄 健
表紙設計 王 磊
技術編纂 徐国民
責任校正 郁 静
出版発行者 陳秋生

责任编辑 黄 健
封面设计 王 磊
技术编辑 徐国民
责任校对 郁 静
出 版 人 陈秋生

(日汉对照)全身经穴应用解剖图谱

主编 严振国

上海中医药大学出版社出版发行
(上海浦东新区蔡伦路1200号
新华书店上海发行所经销)

(<http://www.tcmonline.com.cn>)
邮政编码201203)
上海新华印刷有限公司印刷

开本 889mm×1194mm 1/16
版次 2006年5月第1版

印张 12.5

彩图 180幅

印数 1-2400册

印次 2006年5月第1次印刷

ISBN 7-81010-808-5/R. 769

定价 160.00元

上海市重點圖書
上海市重点图书

(日漢对照)

全身經穴応用解剖図鑑

(日漢对照)全身经穴应用解剖图谱

編集委員長	嚴振国	主编	严振国
編集副委員長	杜兰屏 謝文賢	副主编	杜兰屏 谢文贤
編集委員会	嚴振国 張建華 邵水金 趙英俠 張学祥 張連才 謝文賢 彭祥喜 郝微微	编委	严振国 张建华 邵水金 赵英侠 张学祥 张连才 谢文贤 彭祥喜 郝微微
製図	陳婷立 李承建 嚴 蔚 楊麗達	绘图	陈婷立 李承建 严 蔚 杨丽达
撮影	謝婷林 宋志群	摄影	谢 林 宋志群
モデル	卓惠芳	模特	卓惠芳
翻訳委員長	張碧英	主译	张碧英
翻訳委員会	張碧英 牟芳芳 鉏桂祥 朱根勝 張 寧 邵水金 嚴振国	译者	张碧英 牟芳芳 鉏桂祥 朱根胜 张 宁 邵水金 严振国

上海中醫藥大學出版社
上海中医药大学出版社



作者の横顔

嚴振国 上海中医薬大学の終身教授、博士、また博士号取得後の研究生の指導教官、大学の名教師及び学科リーダーとして、経穴解剖学科の草分けの第一人者である。1956年より、50年間大学で教育と科学研究に従事し、国内外の六ヶ所大学の授業兼任、或は名誉教授を担当している。なお中国全土の中医薬大学、中医学院解剖学科の企画テキストの編集主幹であり、上海市優秀教師、全国優秀教師一等賞、国家レベルの特別貢献賞に輝き、中国政府から特別功労金を得ている。編集主幹となっている国内、国外に出版されている専門著書、テキスト及び図鑑は120種類以上にのぼり、ある著書はすでに中国語、英語、日本語、フランス語、ドイツ語、スペイン語、韓国語、ロシア語、アラビア語など多種類の言語で出版されている。国内外の雑誌に150余篇の論文を発表し、相前後して、国家、省庁、市、局レベルの科学研究と教学成果賞、科学技術進歩賞、優秀科学技術図書賞など26回の賞を得ている。米国、英国、日本等五ヶ国の科学者の名人録に入選されている。

作者簡介

严振国 上海中医药大学终身教授、博士及博士后导师、大学名师及学科带头人，经穴解剖及中医应用解剖系列学科创始人。自1956年起从事大学教学和科研工作50年。任国内、外六所大学兼课或名誉教授，全国中医院校解剖学科多次规划教材主编。国家级有突出贡献奖获得者，获国务院终身特殊津贴，上海市优秀教育工作者，获全国优秀教师一等奖。曾主编并在国内外出版学术专著、教材和图谱120多种，有些著作以中、英、日、法、德、西班牙、韩、俄、阿拉伯等多种文字出版，在国内外杂志上发表科研论文150多篇。曾先后获国家、部、市、局级科研与教学成果奖、科技进步奖、优秀和国家重点科技图书奖等奖项26次。曾获美、英、日等五个国家科学家传记中心与名人录入选者。

前 言

《(日漢対照)全身経穴応用解剖図鑑》は一部大型の人体経絡、穴位及び解剖構造からなるカラー撮影の図鑑である。針灸で病気を治療する場合、体表にある穴位を通して経絡を疎通させ、気血を調べ、治療作用を発揮する。従って、穴位の位置、取穴の方法、穴位の解剖構造を正確に把握することは、針灸治療効果を高める上で重要な一環となっている。

私は長期に亘って、経穴断面解剖学、経穴各レベル解剖学、経穴CTスキャン画像解剖学、経穴顕微構造、経穴立体構造及び数字化された人を仮設する穴位の構造などに対して系統的に研究を行ってきた。これは針灸学、解剖学、組織学及びCT画像学コンピューター画像再生等が共同して学科を跨がる連携を深め、つまり、中国医学と西洋医学、基礎と臨床の融合という特徴がよく現れている。

当図鑑は国家が発布した針灸穴位基準化方案《経穴部位》を根拠としたものである。《経穴部位》は中華人民共和国国家の基準であり、国家技術監督局が公布し(1990年9月)、国家基準化出版社が出版したものである。この方案が公布される前、鑑定に参加した針灸界と解剖学の専門家、教授の方々がすでにこれを認めた。本人は国家中医薬管理局がリーダーしている『経穴部位と解剖』という課題の研究グループのメンバーである。この課題の研究成果は省レベル科学技術進歩一等賞に輝き、当人はこの賞の榮譽証書を得ている。

尚、当人は数年に亘って他の針灸穴位解剖図鑑、或は専門著書を出版し、その中の挿絵はいずれも製図の形を現しているが、当図鑑の経穴は人体のモデルを利用してカラー撮影し、穴位の構造は人体の標本を利用してカラー撮影を行った。これは国内、国外では初めての事である。

当書は挿絵と文章の対照の形で細かく丹念に穴位の形と構造、穴位の定位、針の刺し方、主治範囲及び進針後の各層の組織などを論述した。更に臨床上、盲目的に針を刺す事による事故を避けるため、重要な器官の近くにある穴位に対し、針刺の安全な深さ、方向及び角度を明確に表示した。このほか、針灸穴位におけるCTスキャン画像の応用、顕微鏡の下での穴位の構造、「針感」(ひびき)に対する穴位の各種のレセプター及び穴位の組織化学など穴位に関する最新の研究資料を紹介した。当書のすべての資料は、本人が提供したものである。

当図鑑は今後針灸医師、中医薬大学、衛生学校の講師と学生及び針灸の独学者の参考と応用になるものと思われる。

なお当図鑑には更に改善を要する問題点を残していると思われるが、読者の方々のご賢察を願って、ご指摘を頂ければ、幸いである。

嚴振国

2006年2月

前 言

《(日汉对照)全身经穴应用解剖图谱》是一部大型人体经络、穴位和解剖结构彩色摄影图谱。针灸治病必须通过体表的穴位疏通经络、调和气血,从而发挥作用。因此,如何准确掌握穴位位置、定穴方法和穴位的解剖结构是取得并提高针灸疗效的一个重要环节。

长期以来,本人在经穴断面解剖学、经穴层次解剖学、经穴CT扫描图像解剖学、穴位的显微结构、穴位的立体构筑、数字化虚拟人的穴位结构等方面做过系统的研究工作,这是针灸学、解剖学、组织学与CT影像学及计算机图像重建等相结合的跨学科工作,体现出中西医结合、基础与临床结合的特点。

本图谱是以国家颁布的针灸穴位标准化方案《经穴部位》为依据。《经穴部位》为中华人民共和国国家标准,由国家技术监督局发布(1990年9月),国家标准化出版社出版,此方案在公布之前,得到参加鉴定的针灸界和解剖学专家、教授们的公认。本人是国家中医药管理局组织和领导的“经穴部位与解剖”课题研究组成员。此项课题研究成果获得部级科学技术进步奖一等奖,本人获得该奖荣誉证书。

本人多年来曾出版过大量针灸穴位解剖图谱或专著,插图均以绘图形式表现,而本图谱的经穴采用人体模特进行彩色摄影,穴位结构采用人体标本进行彩色摄影,这在国内外还是首创。

本书以图文对照形式,较细致地描述了穴位形态结构特点、穴位定位、针刺方法、主治病症、进针层次等,并对某些邻近重要器官的穴位均标明其安全针刺的深度、方向、角度,以免临床上盲目针刺而发生意外。此外,还介绍了电子计算机体层扫描摄影(CT)在针灸穴位上的应用、穴位的显微结构、穴位针感的各种感受器、穴位组织化学等有关穴位的最新研究资料。本书的全部资料,均由本人提供。

本图谱可供针灸医师、中医院校和卫生学校师生以及自学针灸者应用与参考。

本图谱难免存在不足之处,敬祈广大读者批评指正。

严振国

2006年2月

NOTE 注:

- LU (Lung meridian of hand-taiyin)
手の太陰肺経 手太陰肺经
- LI (Large intestine meridian of hand-yangming)
手の陽明大腸経 手阳明大肠经
- ST (Stomach meridian of foot-yangming)
足の陽明胃経 足阳明胃经
- SP (Spleen meridian of foot-taiyin)
足の太陰脾経 足太陰脾经
- HT (Heart meridian of hand-shaoyin)
手の少陰心経 手少陰心经
- SI (Small intestine meridian of hand-taiyang)
手の太陽小腸経 手太阳小肠经
- BL (Bladder meridian of foot-taiyang)
足の太陽膀胱経 足太阳膀胱经
- KI (Kidney meridian of foot-shaoyin)
足の少陰腎経 足少陰腎经
- PC (Pericardium meridian of hand-jueyin)
手の厥陰心包経 手厥陰心包经
- TE (Triple energizer meridian of hand-shaoyang)
手の少陽三焦経 手少阳三焦经
- GB (Gallbladder meridian of foot-shaoyang)
足の少陽胆経 足少阳胆经
- LR (Liver meridian of foot-jueyin)
足の厥陰肝経 足厥陰肝经
- GV (Governor vessel)
督脈 督脉
- CV (Conception vessel)
任脈 任脉



<http://www.tcmonline.com.cn>



主編 張再良 大32開 定價：28.00元



主編 張碧英 大32開 定價：85.00元



主編 嚴振國 大16開 定價：148元

上海中醫藥大學出版社讀者服務部

地址：上海市浦東新區蔡倫路1200號 郵編：201203

電話：021-29949983 傳真：021-51322542

内 容 要 約

当書は一部人体経絡、穴位及び解剖構造からなるカラー撮影を施した図鑑である。主な内容は各種の姿勢の経穴図、十四経脈循経の経穴図、頭部、頸部、軀幹部、四肢部の経穴図、常用される穴位の断面図、穴位各レベルの組織構造図、及び臨床応用などがある。このほか、部分的穴位のCTスキャン図、穴位の顕微構造、穴位の各種のレセプター、及び穴位の組織化学など、穴位に関する最新の科学研究資料を提供している。

内 容 提 要

本書是一部人体経絡、穴位和解剖結構彩色攝影圖譜。主要內容有人體各種姿勢經穴圖，十四經脈循經經穴圖，頭頸、軀干、四肢各部經穴圖，常用穴位斷面圖，穴位的層次結構圖解和臨床應用等，還有部分穴位CT掃描圖、穴位的顯微結構、穴位各種感受器、穴位組織化學等有关穴位的最新科研資料。

目 録

目 録

第一章 全身の経穴図

第一章 全身经穴图

第一節 解剖と気をつけ姿勢の経穴図

第一节 解剖和立正姿勢经穴图..... 1

図1-1(1) 解剖姿勢の正面にある経穴図

図1-1(1) 解剖姿勢前面经穴图..... 1

図1-1(2) 解剖姿勢の背面にある経穴図

図1-1(2) 解剖姿勢后面经穴图..... 2

図1-1(3) 気をつけ姿勢の正面にある経穴図

図1-1(3) 立正姿勢前面经穴图..... 3

図1-1(4) 気をつけ姿勢の背面にある経穴図

図1-1(4) 立正姿勢后面经穴图..... 4

図1-1(5) 気をつけ姿勢の左側にある経穴図

図1-1(5) 立正姿勢左側面经穴图..... 5

図1-1(6) 気をつけ姿勢の右側にある経穴図

図1-1(6) 立正姿勢右側面经穴图..... 6

第二節 健美ポーズ姿勢の経穴図

第二节 健美姿势经穴图..... 7

図1-2(1) 手の太陰肺経、手の少陰心経の経穴図

図1-2(1) 手太阴肺经、手少阴心经经穴图..... 7

図1-2(2-1) 手の陽明大腸経、足の太陽膀胱経の経穴図

図1-2(2-1) 手阳明大肠经、足太阳膀胱经经穴图..... 8

図1-2(2-2) 手の陽明大腸経、足の太陽膀胱経の

頭部、頸部の経穴図

図1-2(2-2) 手阳明大肠经、足太阳膀胱经

头颈部经穴图..... 9

図1-2(3) 足の陽明胃経、手の厥陰心包経の経穴図

図1-2(3) 足阳明胃经、手厥阴心包经经穴图..... 10

図1-2(4) 足の太陰脾経、足の厥陰肝経の経穴図

図1-2(4) 足太阴脾经、足厥阴肝经经穴图..... 11

図1-2(5) 手の太陽小腸経、手の少陽三焦経の経穴図

図1-2(5) 手太阳小肠经、手少阳三焦经经穴图..... 12

図1-2(6) 足の少陰腎経、任脈の経穴図

図1-2(6) 足少阴肾经、任脉经穴图..... 13

図1-2(7-1) 足の少陽胆経の経穴図

図1-2(7-1) 足少阳胆经经穴图..... 14

図1-2(7-2) 足の少陽胆経の頭部、頸部の側面の
経穴図

図1-2(7-2) 足少阳胆经头颈侧面经穴图..... 15

図1-2(8-1) 督脈の経穴図

図1-2(8-1) 督脉经穴图..... 16

図1-2(8-2) 督脈の頭部にある経穴図

図1-2(8-2) 督脉头部经穴图..... 17

第二章 局部の経穴図

第二章 局部经穴图

第一節 軀幹部の経穴図

第一节 軀干部经穴图..... 18

図2-1(1) 軀幹部の正面にある経穴図

図2-1(1) 軀干前面经穴图..... 18

図2-1(2) 軀幹部の背面にある経穴図

図2-1(2) 軀干后面经穴图..... 19

图2-1(3) 躯干部の左側にある経穴図	
图2-1(3) 躯干左侧面经穴图·····	20
图2-1(4) 躯干部の右側にある経穴図	
图2-1(4) 躯干右侧面经穴图·····	21
图2-1(5) 前胸部にある経穴図	
图2-1(5) 胸前部经穴图·····	22
图2-1(6) 腹部にある経穴図	
图2-1(6) 腹部经穴图·····	23
图2-1(7) 背中にある経穴図	
图2-1(7) 背部经穴图·····	24
图2-1(8) 腰仙部にある経穴図	
图2-1(8) 腰骶部经穴图·····	25
图2-1(9) 胸部の側面にある経穴図	
图2-1(9) 胸部侧面经穴图·····	26
图2-1(10) 腰部の側面にある経穴図	
图2-1(10) 腰部侧面经穴图·····	27
图2-1(11) 腹部にある経外奇穴図	
图2-1(11) 腹部经外奇穴图·····	28
图2-1(12) 会陰部の経穴図	
图2-1(12) 会阴部经穴图·····	29

第二節 頭部、頸部の経穴図

第二节 头颈部经穴图·····	30
图2-2(1) 頭部、頸部の正面にある経穴図	
图2-2(1) 头颈前面经穴图·····	30
图2-2(2) 頭部、頸部の背面にある経穴図	
图2-2(2) 头颈后面经穴图·····	31

图2-2(3) 頭部、頸部の左側にある経穴図	
图2-2(3) 头颈左侧面经穴图·····	32
图2-2(4) 頭部、頸部の右側にある経穴図	
图2-2(4) 头颈右侧面经穴图·····	33
图2-2(5) 頭頂部にある経穴図	
图2-2(5) 头顶部经穴图·····	34
图2-2(6) 前頸部にある経穴図	
图2-2(6) 颈前部经穴图·····	35

第三節 上肢部の経穴図

第三节 上肢部经穴图·····	36
图2-3(1) 上肢の掌側にある経穴図	
图2-3(1) 上肢前面经穴图·····	36
图2-3(2) 上肢の背側にある経穴図	
图2-3(2) 上肢后面经穴图·····	36
图2-3(3) 上肢の橈側にある経穴図	
图2-3(3) 上肢桡侧经穴图·····	37
图2-3(4) 上肢の尺側にある経穴図	
图2-3(4) 上肢尺侧经穴图·····	37
图2-3(5) 腋窩にある経穴図	
图2-3(5) 腋区经穴图·····	38
图2-3(6) 上肢の掌側の内側にある経穴図	
图2-3(6) 上肢前内侧经穴图·····	39
图2-3(7) 上腕の掌側にある経穴図	
图2-3(7) 上臂前面经穴图·····	40

図2-3(8) 上腕の背側にある経穴図	
図2-3(8) 上臂后面经穴图	40
図2-3(9) 上腕の掌側の内側にある経穴図	
図2-3(9) 上臂前内側经穴图	41
図2-3(10) 前腕の掌側にある経穴図	
図2-3(10) 前臂前面经穴图	42
図2-3(11) 前腕の背側にある経穴図	
図2-3(11) 前臂后面经穴图	42
図2-3(12) 前腕の掌側の内側にある経穴図	
図2-3(12) 前臂前内側经穴图	43
図2-3(13) 手の背側の内側にある経穴図	
図2-3(13) 手后内側经穴图	43
図2-3(14) 手掌にある経穴図	
図2-3(14) 手掌部经穴图	44
図2-3(15) 手背にある経穴図	
図2-3(15) 手背部经穴图	45

第四節 下肢部の経穴図

第四节 下肢部经穴图 46

図2-4(1) 下肢の正面にある経穴図	
図2-4(1) 下肢前面经穴图	46
図2-4(2) 下肢の背面にある経穴図	
図2-4(2) 下肢后面经穴图	47
図2-4(3) 下肢の内側にある経穴図	
図2-4(3) 下肢内側面经穴图	48

図2-4(4) 下肢の外側にある経穴図	
図2-4(4) 下肢外側面经穴图	49
図2-4(5) 大腿の正面にある経穴図	
図2-4(5) 大腿前面经穴图	50
図2-4(6) 大腿の背面にある経穴図	
図2-4(6) 大腿后面经穴图	51
図2-4(7) 大腿の正面の内側にある経穴図	
図2-4(7) 大腿前内側面经穴图	52
図2-4(8) 大腿の外側にある経穴図	
図2-4(8) 大腿外側面经穴图	53
図2-4(9) 下腿の正面にある経穴図	
図2-4(9) 小腿前面经穴图	54
図2-4(10) 下腿の背面にある経穴図	
図2-4(10) 小腿后面经穴图	54
図2-4(11) 下腿の内側にある経穴図	
図2-4(11) 小腿内側面经穴图	55
図2-4(12) 下腿の外側にある経穴図	
図2-4(12) 小腿外側面经穴图	55
図2-4(13) 足背にある経穴図	
図2-4(13) 足背面经穴图	56
図2-4(14) 足底にある経穴図	
図2-4(14) 足底面经穴图	56
図2-4(15) 足の内側にある経穴図	
図2-4(15) 足内側面经穴图	57

図2-4(16) 足の外側にある経穴図

図2-4(16) 足外側面経穴図…………… 57

第五節 耳針の経穴図

第五節 耳針穴位図…………… 58

図2-5(1) 耳介の正面の外側にある経穴図

図2-5(1) 耳郭前外側面穴位図…………… 58

図2-5(2) 耳介の背面にある経穴図

図2-5(2) 耳郭后面穴位図…………… 59

第三章 循経経穴の断面図

(矢状断面—左側)

第三章 循経経穴断面図

(矢状切面—左側面)

図3-1(1) 任脈、督脈の経穴図(頭部、頸部、軀幹部)

図3-1(1) 任脈、督脈経穴図(頭頸軀幹部)…………… 60

図3-1(2) 任脈、督脈の経穴図(上の部位)

図3-1(2) 任脈、督脈経穴図(上部)…………… 61

図3-1(3) 任脈、督脈の経穴図(下の部位)

図3-1(3) 任脈、督脈経穴図(下部)…………… 62

図3-2(1) 足の少陰腎経の腹部にある経穴図

(前正中線より0.5寸)

図3-2(1) 足少陰腎経腹部経穴図

(前正中線旁開0.5寸)…………… 63

図3-2(2) 足の少陰腎経の経穴図(上の部位)

図3-2(2) 足少陰腎経経穴図(上部)…………… 64

図3-2(3) 足の少陰腎経の経穴図(下の部位)

図3-2(3) 足少陰腎経経穴図(下部)…………… 65

図3-3(1) 足の少陰腎経、足の陽明胃経の経穴図

(前正中線より2寸)

図3-3(1) 足少陰腎経、足陽明胃経経穴図

(前正中線旁開2寸)…………… 66

図3-3(2) 足の少陰腎経の経穴図(胸部)

図3-3(2) 足少陰腎経経穴図(胸部)…………… 67

図3-3(3) 足の陽明胃経の経穴図(腹部)

図3-3(3) 足陽明胃経経穴図(腹部)…………… 68

図3-4(1) 足の陽明胃経、足の太陰脾経の経穴図

(前正中線より4寸)

図3-4(1) 足陽明胃経、足太陰脾経経穴図

(前正中線旁開4寸)…………… 69

図3-4(2) 足の陽明胃経の経穴図(胸部)

図3-4(2) 足陽明胃経経穴図(胸部)…………… 70

図3-4(3) 足の太陰脾経の経穴図(腹部)

図3-4(3) 足太陰脾経経穴図(腹部)…………… 71

図3-5(1) 足の太陽膀胱経の経穴図 I

(後正中線より1.5寸)

図3-5(1) 足太陽膀胱経経穴図 I

(后正中線旁開1.5寸)…………… 72

図3-5(2) 足の太陽膀胱経の経穴図 I (上の部位)

図3-5(2) 足太陽膀胱経経穴図 I (上部)…………… 73

図3-5(3) 足の太陽膀胱経の経穴図 I (下の部位)

図3-5(3) 足太陽膀胱経経穴図 I (下部)…………… 74

図3-6(1) 足の太陽膀胱経の経穴図 II

(後正中線より3寸)

図3-6(1) 足太陽膀胱経経穴図 II

(后正中線旁開3寸)…………… 75

図3-6(2) 足の太陽膀胱経の経穴図 II (上の部位)

図3-6(2) 足太陽膀胱経経穴図 II (上部)…………… 76

図3-6(3) 足の太陽膀胱経の経穴図 II (下の部位)

図3-6(3) 足太陽膀胱経経穴図 II (下部)…………… 77

第四章 頭部、頸部、軀幹部経穴の断面図

第四章 头颈躯干部经穴断面图

第一節 頭部、頸部経穴の断面図

第一节 头颈部经穴断面图…………… 78

図4-1(1) 睛明穴の横断面図

図4-1(1) 睛明穴横断面図…………… 78

図4-1(2) 上関穴の横断面図

図4-1(2) 上关穴横断面図…………… 79

図4-1(3) 鼻通穴の横断面図

図4-1(3) 鼻通穴横断面図…………… 80

図4-1(4) 迎香穴の横断面図

図4-1(4) 迎香穴横断面図…………… 81

図4-1(5) 翳明穴の横断面図

図4-1(5) 翳明穴横断面図…………… 82

図4-1(6) 地倉穴の横断面図

図4-1(6) 地仓穴横断面図…………… 83

図4-1(7) 風府穴、風池穴の横断面図

図4-1(7) 风府穴、风池穴横断面図…………… 84

図4-1(8) 天容穴の横断面図

図4-1(8) 天容穴横断面図…………… 85

図4-1(9) 廉泉穴の横断面図

図4-1(9) 廉泉穴横断面図…………… 86

図4-1(10) 人迎穴、扶突穴の横断面図

図4-1(10) 人迎穴、扶突穴横断面図…………… 87

図4-1(11) 承泣穴、四白穴の矢状断面図

図4-1(11) 承泣穴、四白穴矢状断面図…………… 88

第二節 軀幹部経穴の断面図

第二节 躯干部经穴断面图…………… 89

図4-2(1) 雲門穴の横断面図

図4-2(1) 云门穴横断面図…………… 89

図4-2(2) 天突穴の横断面図

図4-2(2) 天突穴横断面図…………… 90

図4-2(3) 庫房穴の横断面図

図4-2(3) 库房穴横断面図…………… 91

図4-2(4) 周榮穴の横断面図

図4-2(4) 周荣穴横断面図…………… 92

図4-2(5) 神藏穴の横断面図

図4-2(5) 神藏穴横断面図…………… 93

図4-2(6) 膺窓穴の横断面図

図4-2(6) 膺窗穴横断面図…………… 94

図4-2(7) 臚中穴の横断面図

図4-2(7) 臚中穴横断面図…………… 95

図4-2(8) 步廊穴の横断面図

図4-2(8) 步廊穴横断面図…………… 96

図4-2(9) 鳩尾穴の横断面図

図4-2(9) 鸠尾穴横断面図…………… 97

図4-2(10) 巨闕穴の横断面図		図4-2(22) 曲骨穴の横断面図	
図4-2(10) 巨闕穴横断面図.....	98	図4-2(22) 曲骨穴横断面図.....	110
図4-2(11) 上腕穴の横断面図		図4-2(23) 大椎穴の横断面図	
図4-2(11) 上腕穴横断面図.....	99	図4-2(23) 大椎穴横断面図.....	111
図4-2(12) 中腕穴の横断面図		図4-2(24) 肺俞穴の横断面図	
図4-2(12) 中腕穴横断面図.....	100	図4-2(24) 肺俞穴横断面図.....	112
図4-2(13) 建里穴の横断面図		図4-2(25) 厥陰俞穴の横断面図	
図4-2(13) 建里穴横断面図.....	101	図4-2(25) 厥陰俞穴横断面図.....	113
図4-2(14) 下腕穴の横断面図		図4-2(26) 心俞穴の横断面図	
図4-2(14) 下腕穴横断面図.....	102	図4-2(26) 心俞穴横断面図.....	114
図4-2(15) 水分穴の横断面図		図4-2(27) 督俞穴の横断面図	
図4-2(15) 水分穴横断面図.....	103	図4-2(27) 督俞穴横断面図.....	115
図4-2(16) 天枢穴の横断面図		図4-2(28) 膈俞穴の横断面図	
図4-2(16) 天枢穴横断面図.....	104	図4-2(28) 膈俞穴横断面図.....	116
図4-2(17) 陰交穴の横断面図		図4-2(29) 胃管下俞穴の横断面図	
図4-2(17) 陰交穴横断面図.....	105	図4-2(29) 胃管下俞穴横断面図.....	117
図4-2(18) 気海穴の横断面図		図4-2(30) 肝俞穴の横断面図	
図4-2(18) 気海穴横断面図.....	106	図4-2(30) 肝俞穴横断面図.....	118
図4-2(19) 石門穴の横断面図		図4-2(31) 胆俞穴の横断面図	
図4-2(19) 石門穴横断面図.....	107	図4-2(31) 胆俞穴横断面図.....	119
図4-2(20) 関元穴の横断面図		図4-2(32) 脾俞穴の横断面図	
図4-2(20) 関元穴横断面図.....	108	図4-2(32) 脾俞穴横断面図.....	120
図4-2(21) 中極穴の横断面図		図4-2(33) 胃俞穴の横断面図	
図4-2(21) 中極穴横断面図.....	109	図4-2(33) 胃俞穴横断面図.....	121

図4-2(34) 三焦俞穴の横断面図	
図4-2(34) 三焦俞穴横断面図……………	122
図4-2(35) 腎俞穴の横断面図	
図4-2(35) 腎俞穴横断面図……………	123
図4-2(36) 気海俞穴の横断面図	
図4-2(36) 気海俞穴横断面図……………	124
図4-2(37) 大腸俞穴の横断面図	
図4-2(37) 大腸俞穴横断面図……………	125
図4-2(38) 関元俞穴の横断面図	
図4-2(38) 関元俞穴横断面図……………	126
図4-2(39) 上髎穴の横断面図	
図4-2(39) 上髎穴横断面図……………	127
図4-2(40) 次髎穴の横断面図	
図4-2(40) 次髎穴横断面図……………	128
図4-2(41) 中髎穴の横断面図	
図4-2(41) 中髎穴横断面図……………	129
図4-2(42) 下髎穴の横断面図	
図4-2(42) 下髎穴横断面図……………	130
図4-2(43) 長強穴の横断面図	
図4-2(43) 長強穴横断面図……………	131

第五章 四肢部経穴の断面図

第五章 四肢部経穴断面図

第一節 上肢部経穴の断面図

第一节 上肢部経穴断面図……………	132
-------------------	-----

図5-1(1) 左側肩髃穴の矢状断面図	
図5-1(1) 左側肩髃穴矢状断面図……………	132
図5-1(2) 左側俠白穴の横断面図	
図5-1(2) 左側俠白穴横断面図……………	133
図5-1(3) 左側尺沢穴の横断面図	
図5-1(3) 左側尺沢穴横断面図……………	134
図5-1(4) 左側手三里穴の横断面図	
図5-1(4) 左側手三里穴横断面図……………	135
図5-1(5) 左側上廉穴の横断面図	
図5-1(5) 左側上廉穴横断面図……………	136
図5-1(6) 左側下廉穴の横断面図	
図5-1(6) 左側下廉穴横断面図……………	137
図5-1(7) 左側孔最穴の横断面図	
図5-1(7) 左側孔最穴横断面図……………	138
図5-1(8) 左側臂中穴の横断面図	
図5-1(8) 左側臂中穴横断面図……………	139
図5-1(9) 左側郄門穴の横断面図	
図5-1(9) 左側郄門穴横断面図……………	140
図5-1(10) 左側二白穴（内側の穴）の横断面図	
図5-1(10) 左側二白穴（内側穴）横断面図……………	141
図5-1(11) 左側間使穴の横断面図	
図5-1(11) 左側間使穴横断面図……………	142
図5-1(12) 左側内関穴の横断面図	
図5-1(12) 左側内関穴横断面図……………	143

図5-1(13) 左側列欠穴の横断面図

図5-1(13) 左側列缺穴横断面図…………… 144

図5-1(14) 左側通里穴の横断面図

図5-1(14) 左側通里穴横断面図…………… 145

図5-1(15) 左側陰郄穴の横断面図

図5-1(15) 左側陰郄穴横断面図…………… 146

図5-1(16) 左側神門穴の横断面図

図5-1(16) 左側神門穴横断面図…………… 147

図5-1(17) 左側腕骨穴の横断面図

図5-1(17) 左側腕骨穴横断面図…………… 148

図5-1(18) 左側魚際穴の横断面図

図5-1(18) 左側魚際穴横断面図…………… 149

図5-1(19) 左側合谷穴の横断面図

図5-1(19) 左側合谷穴横断面図…………… 150

図5-1(20) 左側勞宮穴の横断面図

図5-1(20) 左側勞宮穴横断面図…………… 151

第二節 下肢部經穴の断面図

第二节 下肢部經穴断面図…………… 152

図5-2(1) 左側環跳穴の横断面図

図5-2(1) 左側環跳穴横断面図…………… 152

図5-2(2) 左側陰廉穴の横断面図

図5-2(2) 左側陰廉穴横断面図…………… 153

図5-2(3) 左側承扶穴の横断面図

図5-2(3) 左側承扶穴横断面図…………… 154

図5-2(4) 左側殷門穴の横断面図

図5-2(4) 左側殷門穴横断面図…………… 155

図5-2(5) 左側風市穴の横断面図

図5-2(5) 左側風市穴横断面図…………… 156

図5-2(6) 左側伏兔穴の横断面図

図5-2(6) 左側伏兔穴横断面図…………… 157

図5-2(7) 左側血海穴の横断面図

図5-2(7) 左側血海穴横断面図…………… 158

図5-2(8) 左側陽陵泉穴の横断面図

図5-2(8) 左側陽陵泉穴横断面図…………… 159

図5-2(9) 左側胆囊穴の横断面図

図5-2(9) 左側胆囊穴横断面図…………… 160

図5-2(10) 右側足三里穴の横断面図

図5-2(10) 右側足三里穴横断面図…………… 161

図5-2(11) 左側闌尾穴の横断面図

図5-2(11) 左側闌尾穴横断面図…………… 162

図5-2(12) 左側上巨虚穴の横断面図

図5-2(12) 左側上巨虚穴横断面図…………… 163

図5-2(13) 左側豐隆穴の横断面図

図5-2(13) 左側豐隆穴横断面図…………… 164

図5-2(14) 左側築賓穴の横断面図

図5-2(14) 左側築賓穴横断面図…………… 165