

农技员丛书

农技员必备



专业户指南

鸡病防治手册

刘聚祥 胡维华 主编



中国农业出版社



农技员丛书

鸡病防治手册

刘聚祥 胡维华 主编

中国农业出版社

图书在版编目 (CIP) 数据

鸡病防治手册/刘聚祥, 胡维华主编. — 北京: 中国农业出版社, 2000.8

(农技员丛书)

ISBN 7-109-06389-5

I. 鸡… II. ①刘…②胡… III. 鸡病-防治-技术手册 IV. S858.31-62

中国版本图书馆 CIP 数据核字 (2000) 第 25019 号

中国农业出版社出版

(北京市朝阳区农展馆北路 2 号)

(邮政编码 100026)

出版人: 沈镇昭

责任编辑 黄向阳

中国农业出版社印刷厂印刷 新华书店北京发行所发行

2000 年 9 月第 1 版 2000 年 9 月北京第 1 次印刷

开本: 850mm×1168mm 1/32 印张: 13.875 插页: 8

字数: 322 千字 印数: 1~15 000 册

定价: 22.00 元

(凡本版图书出现印刷、装订错误, 请向出版社发行部调换)



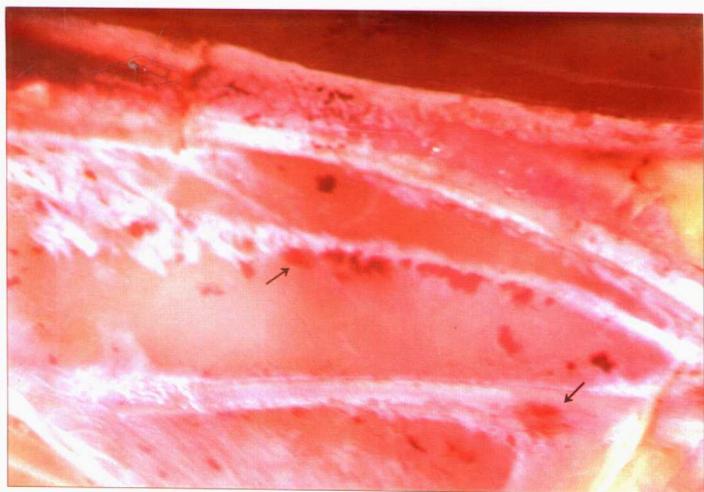

彩图 1 禽流感

胸骨内侧胸膜出血点及出血斑



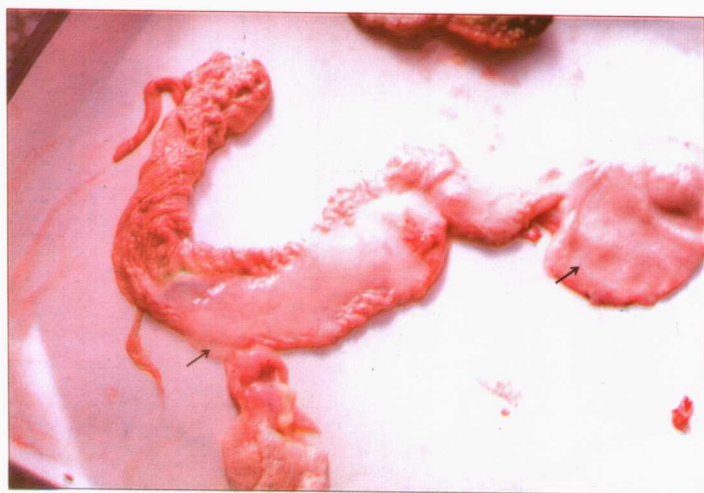

彩图 2 禽流感

产蛋母鸡输卵管内积白色糊状物





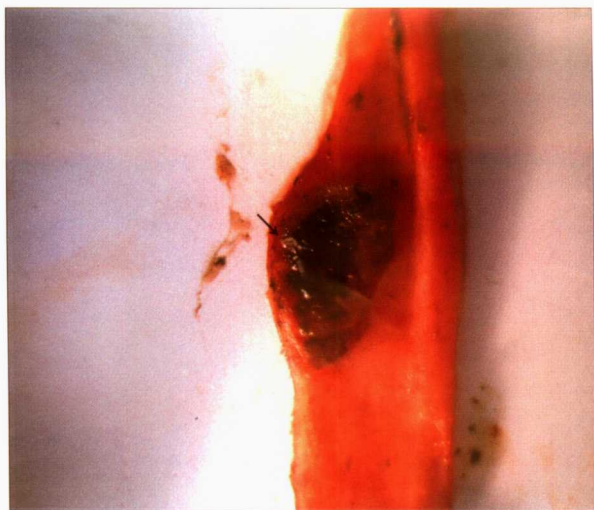

彩图3 鸡新城疫

空肠枣核样溃疡灶



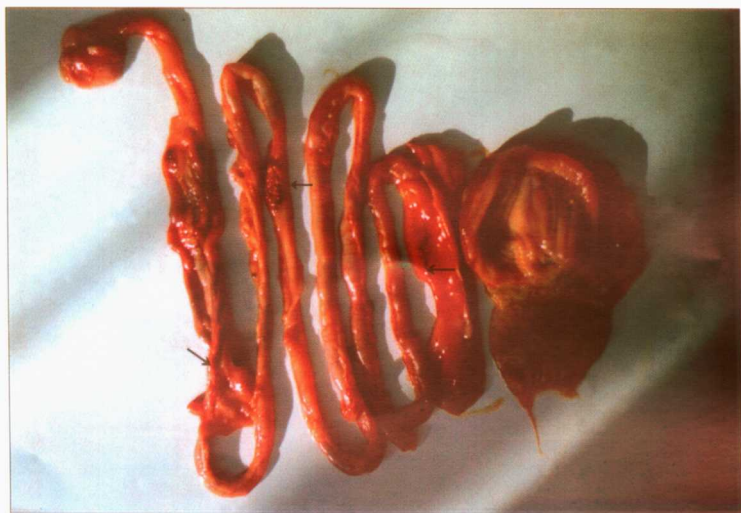

彩图4 鸡新城疫

十二指肠、空肠及回肠出现枣核样溃疡灶，突出于黏膜表面





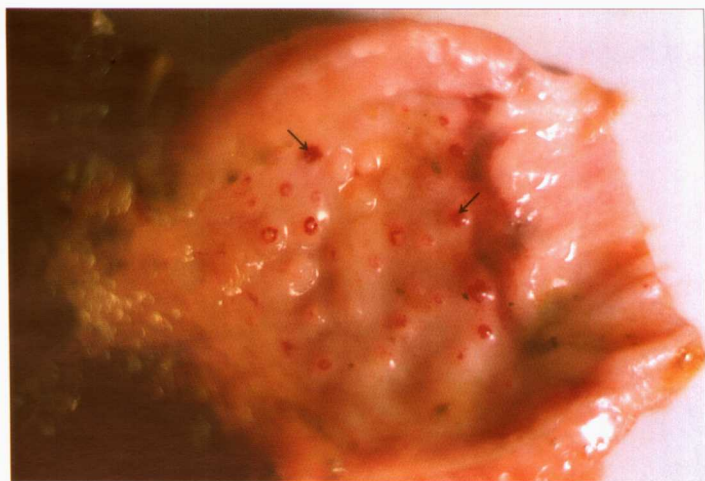

彩图5 鸡新城疫

腺胃乳头肿胀，顶端出血



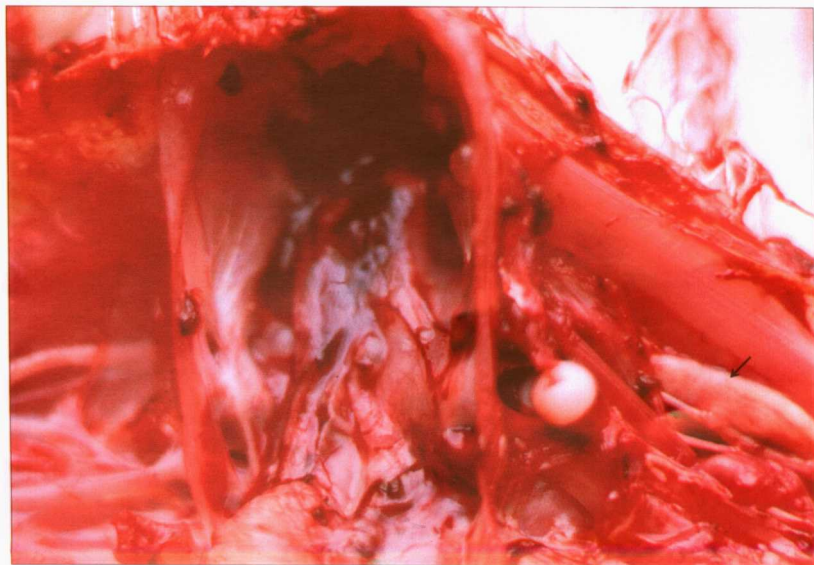

彩图6 马立克氏病

坐骨神经高度肿胀，呈黄白色，横纹消失



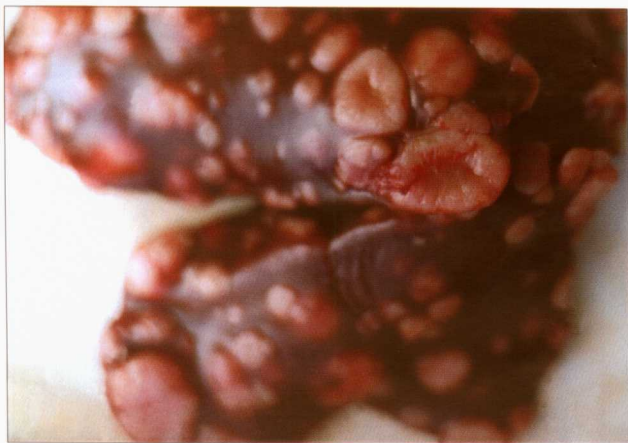

彩图 7
马立克氏病

肝脏布满大小不等的肿瘤结节

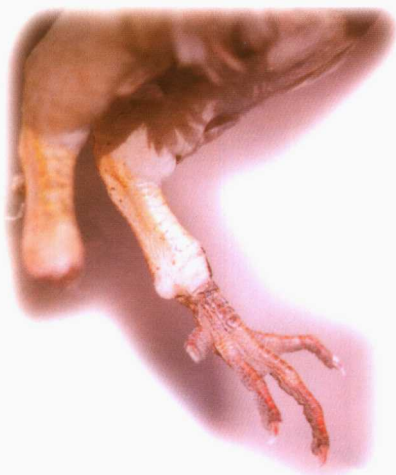

彩图 8 鸡淋巴白血病

骨化石症，跗关节以下肿胀如穿靴样

彩图 9 黏膜型鸡痘

喉头、气管黏膜痘斑





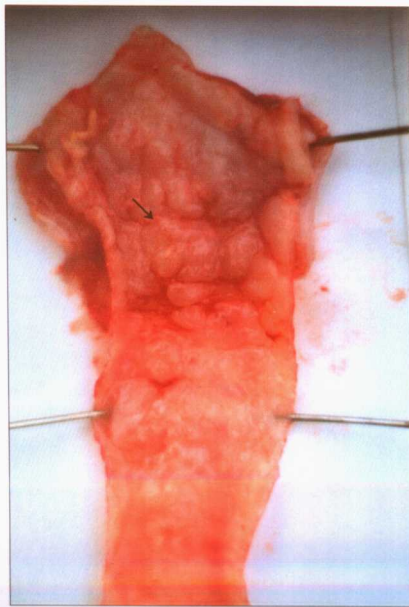

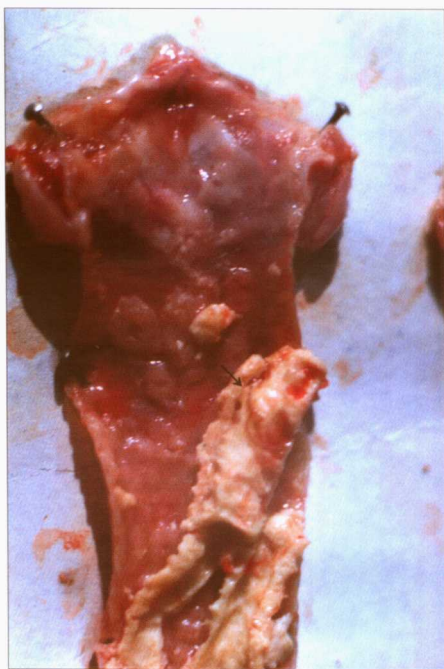

彩图 10 黏膜型鸡痘

喉头、气管黏膜痘斑，黏膜面附着黄色坏死性假膜



彩图 11 肾型传染性支气管炎

肾高度肿胀，尿酸盐沉着，呈花斑状





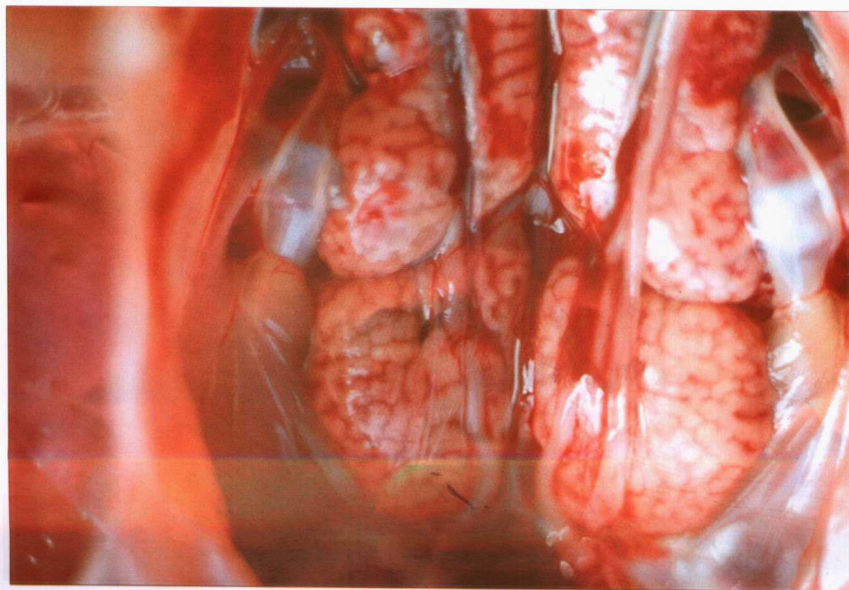

彩图 12 传染性喉气管炎

病鸡张口、伸颈，呼吸困难



彩图 13 传染性喉气管炎

气管点状出血，内积血样分泌物





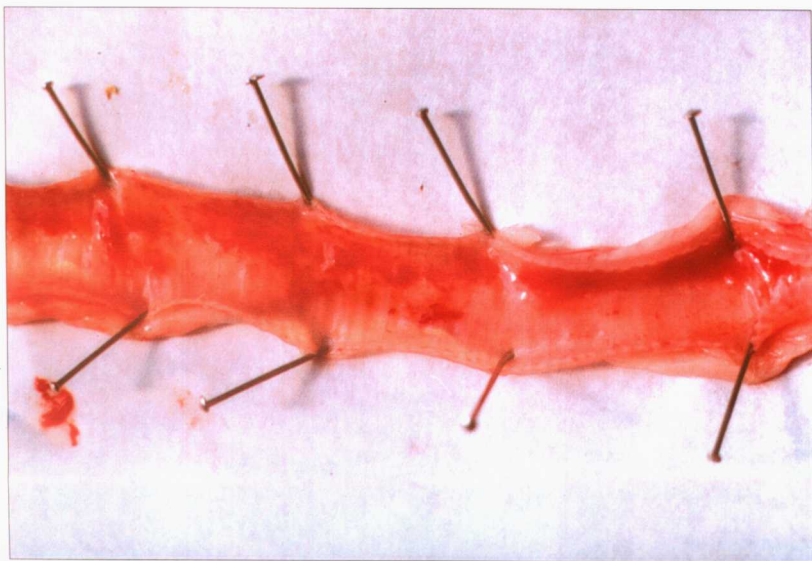

气管黏膜出血，喉头及上段气管
积黄色干酪样物

彩图 14 传染性喉气管炎



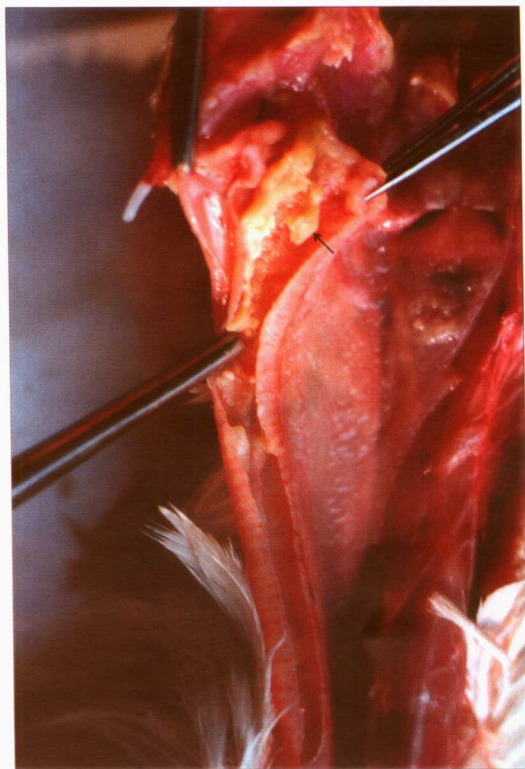

彩图15 鸡传染性法氏囊病

雏鸡精神萎靡，羽毛蓬乱

彩图16 鸡传染性法氏囊病

法氏囊肿胀，有出血点



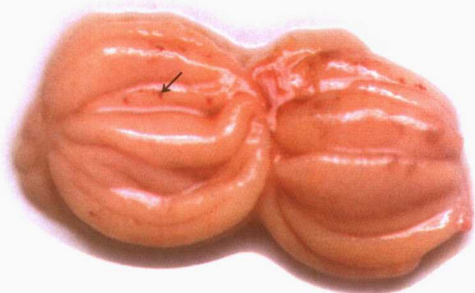

彩图17 鸡传染性法氏囊病

法氏囊肿胀，弥漫性出血，黏膜表面附黄色干酪样物

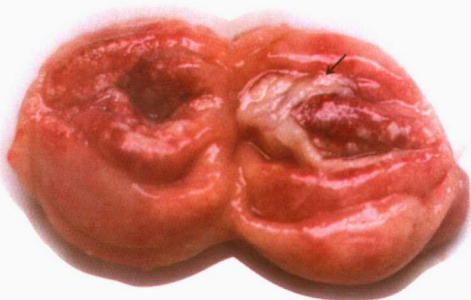

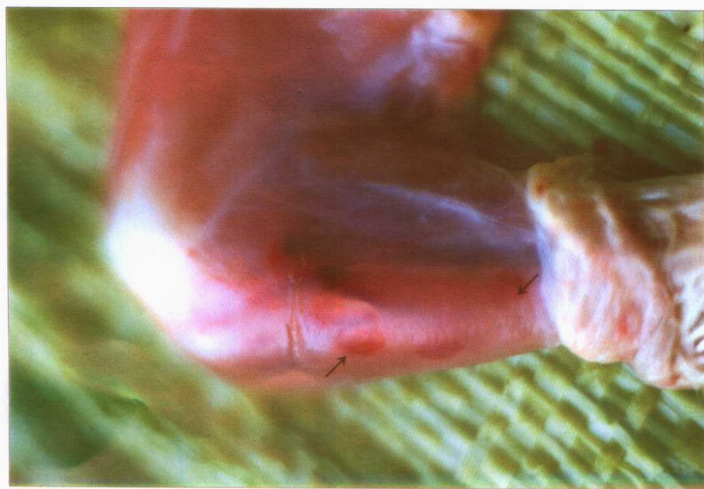

彩图18 鸡传染性法氏囊病

腿部肌肉出血斑

彩图 19 成年鸡白痢

卵泡皱缩，变形



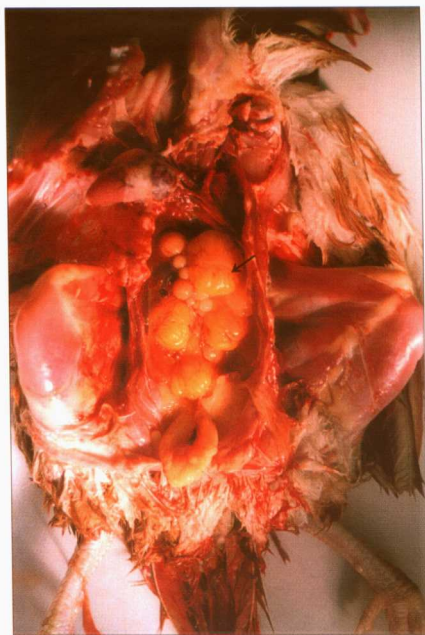

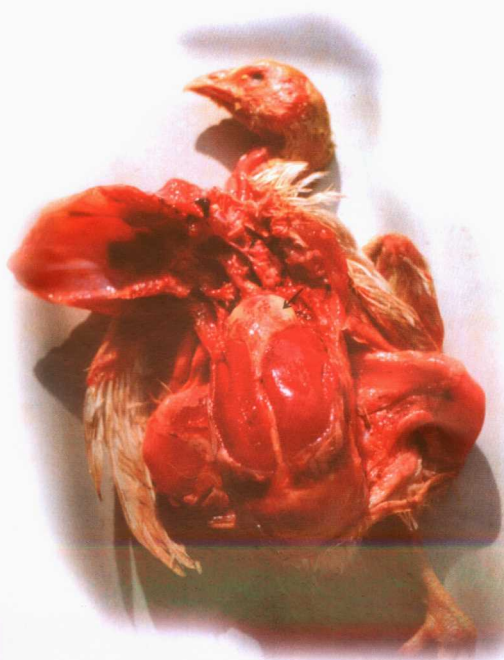

彩图 20 鸡大肠杆菌病

心包炎，心外膜附着多
量纤维蛋白



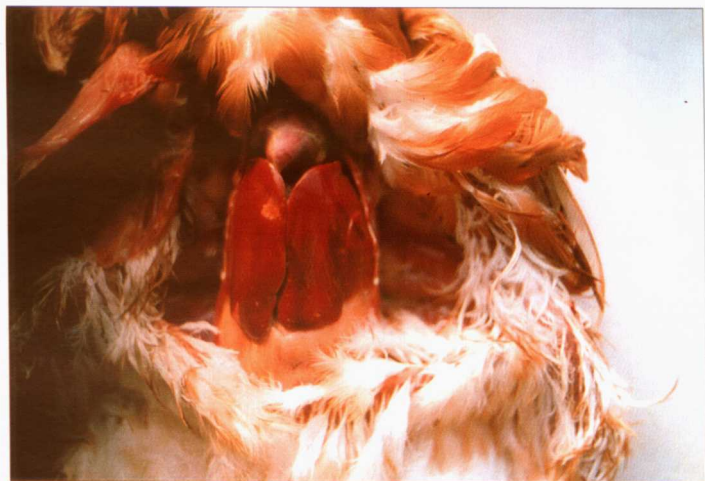

彩图 21 鸡霍乱

肝脏出现黄白色坏死点



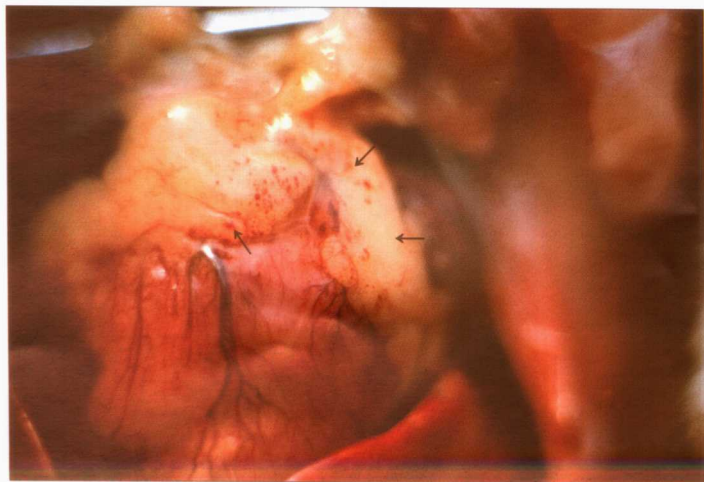

彩图 22 鸡霍乱

心脏冠状脂肪有出血点



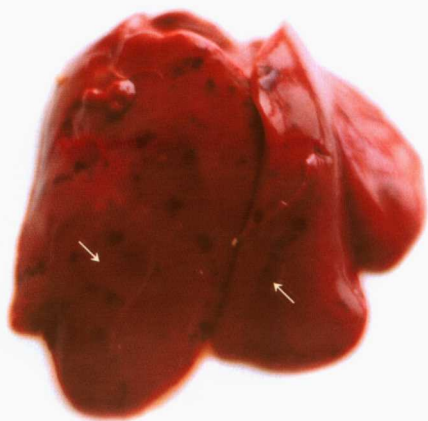

彩图 23 鸡弯杆菌病

肝脏肿大，布满星状出血灶

彩图 24 鸡败血支原体病

腭裂蓄积黄色干酪样物



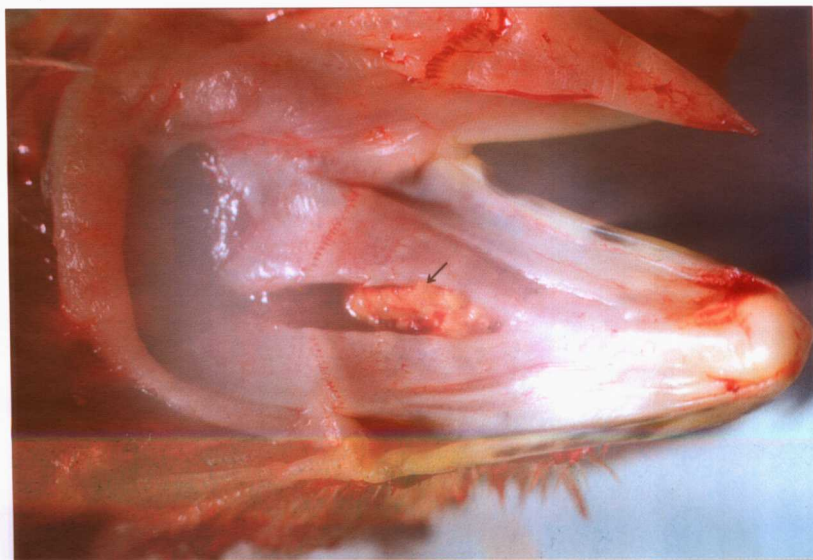

彩图 25

鸡败血支原体病

气囊增厚，内有黄色干酪样物



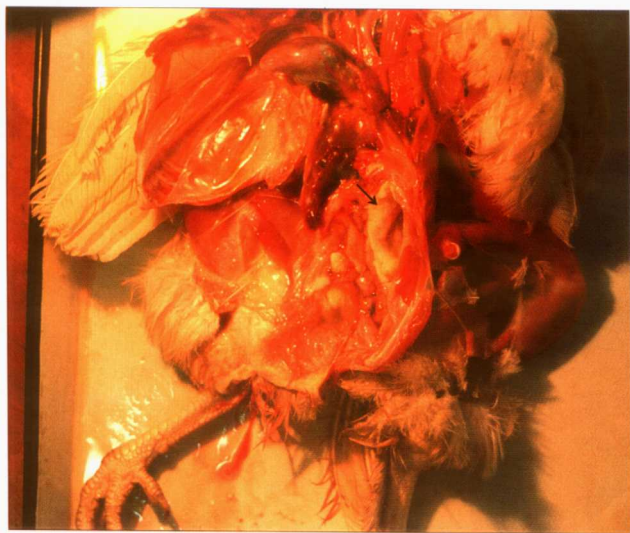

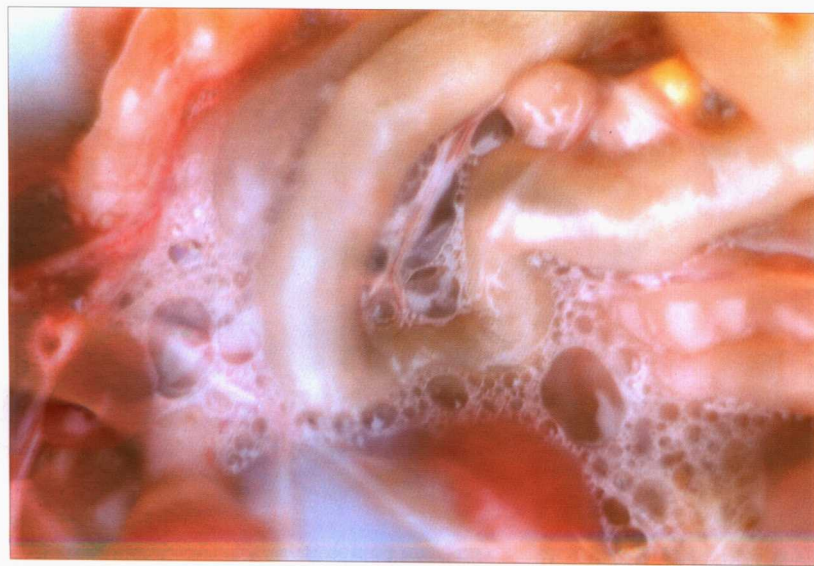

彩图 26 鸡败血支原体病

腹腔积多量泡沫状物



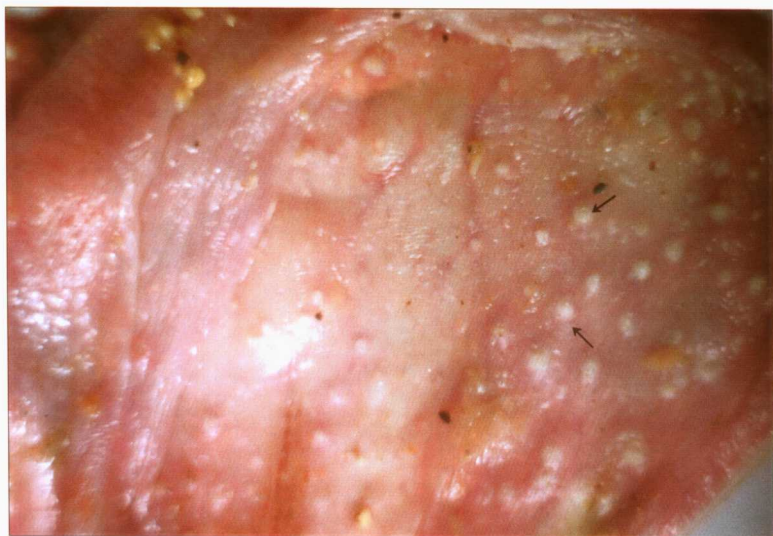

彩图 27 鸡念珠菌病

嗦囊黏膜表面有黄白色圆形微隆起的溃疡灶



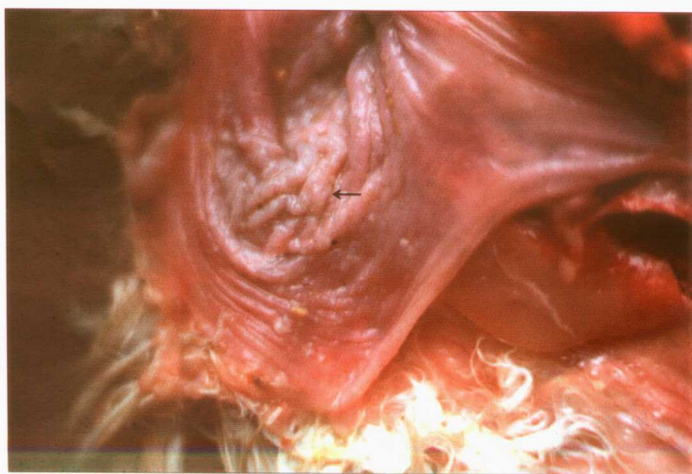

彩图 28 鸡念珠菌病

嗦囊表面白色毛巾样假膜





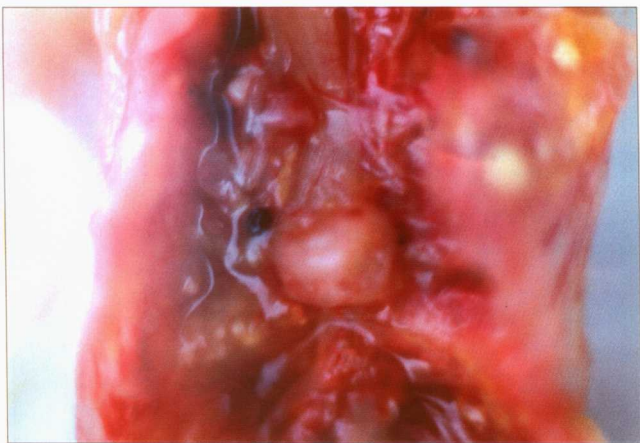

彩图 29 鸡曲霉菌病
胸气囊有多个黄白色霉菌结节



彩图 30 鸡绦虫病

小肠内多量绦虫

