

DONGWU YIBING FANGKONG ZHISHI BAODIAN

动物疫病 防控知识

吴志明 刘莲芝 李桂喜 主编

本书重点阐述了“一、二、三类动物疫病病种名录”中规定的116种和未列入名录又危害较为严重的19种动物疫病的防控知识，不仅对各病的定义、病原学、流行病学、临诊症状、病理变化、诊断和防控措施进行了详细的论述，还介绍了国际公认的、国内常用的和最新研究的检验方法。书中附有作者在实践中收集的典型病例彩色图片，具有很强的实用性

宝

典

  中国农业出版社

动 物 疫 病 防 控 知 识 宝 典

动物疫病 宝典

防控知识宝典

吴志明 刘莲芝 李桂喜 主编

江苏工业学院图书馆
藏书章

中国农业出版社

图书在版编目 (CIP) 数据

动物疫病防控知识宝典 / 吴志明, 刘莲芝, 李桂喜主
编. —北京: 中国农业出版社, 2006.2

ISBN 7-109-10721-3

I. 动... II. ①吴... ②刘... ③李... III. 兽疫—
防疫 IV. S851.3

中国版本图书馆 CIP 数据核字 (2006) 第 007633 号

中国农业出版社出版
(北京市朝阳区农展馆北路 2 号)

(邮政编码 100026)

出版人: 傅玉祥

责任编辑 李文宾

中国农业出版社印刷厂印刷 新华书店北京发行所发行
2006 年 3 月第 1 版 2006 年 3 月北京第 1 次印刷

开本: 787mm × 1092mm 1/16 印张: 37.75 插页: 12

字数: 900 千字 印数: 1~3 000 册

定价: 85.00 元

(凡本版图书出现印刷、装订错误, 请向出版社发行部调换)



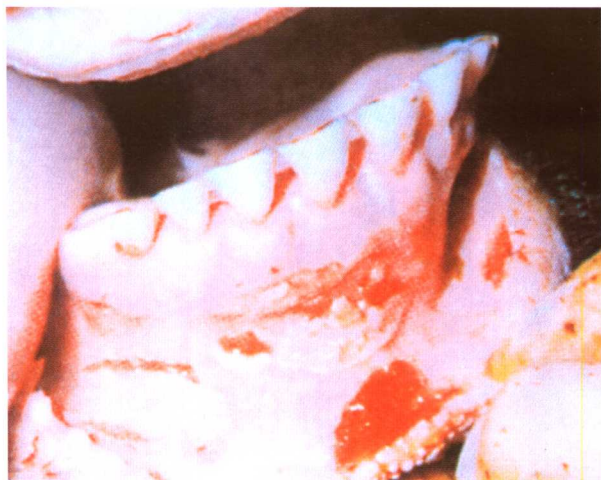

彩图 1 FMD 牛齿龈水疱破溃、出血



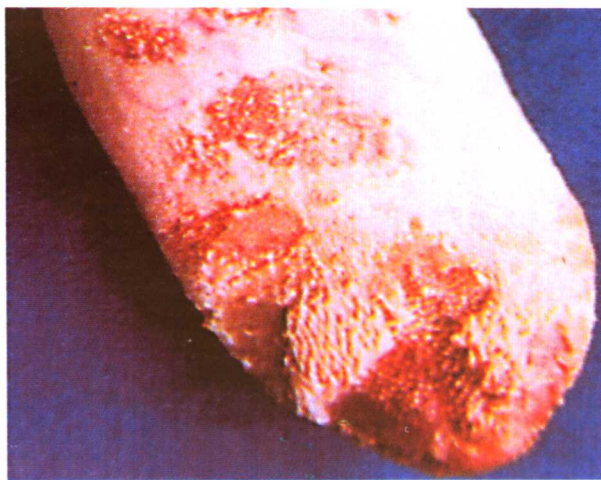

彩图 2 FMD 牛舌黏膜溃疡



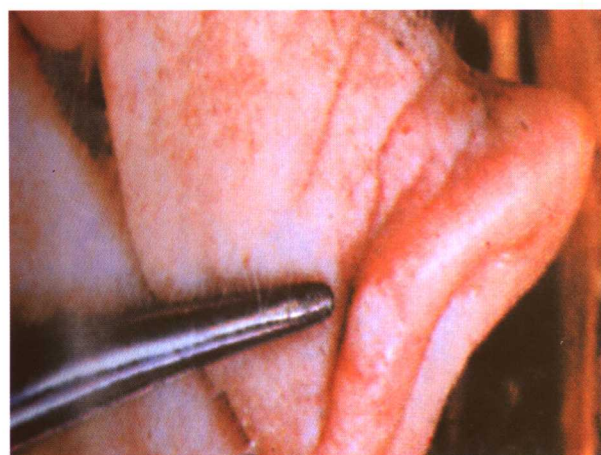

彩图 3 FMD 猪鼻镜边缘水疱



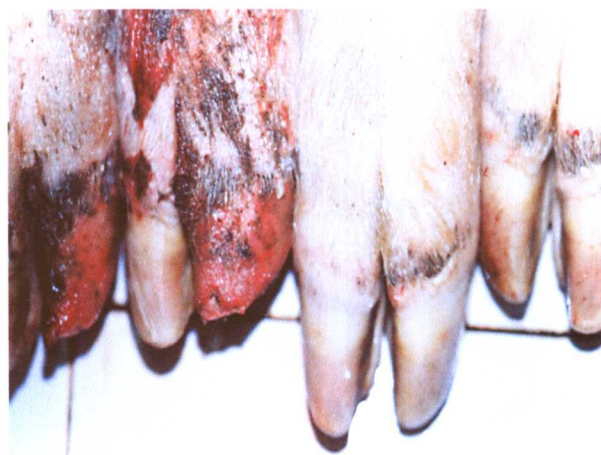

彩图 4 FMD 蹄部水疱破溃、蹄壳脱落



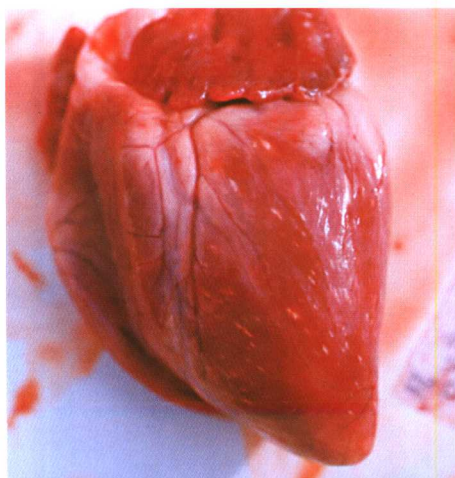

彩图 5 FMD 心肌坏死



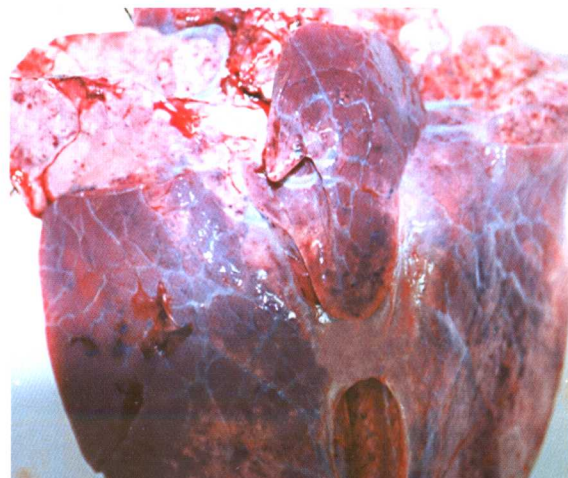

彩图 6 FMD 肺淤血、出血



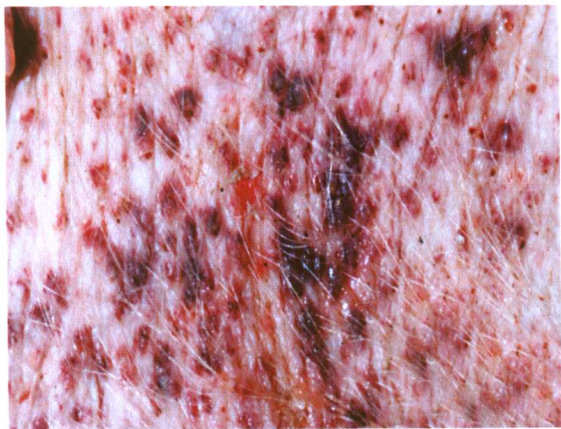

彩图 7 HC 皮肤出血



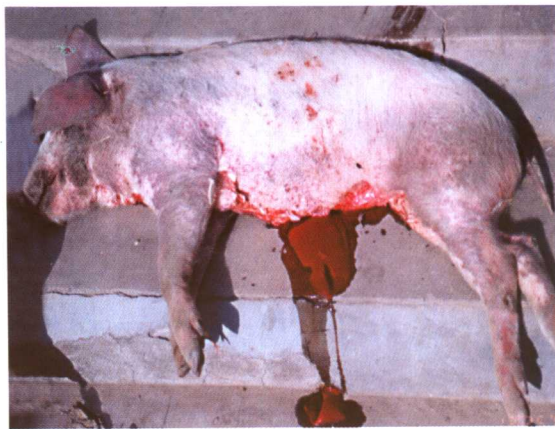

彩图 8 HC 皮肤出血呈斑状



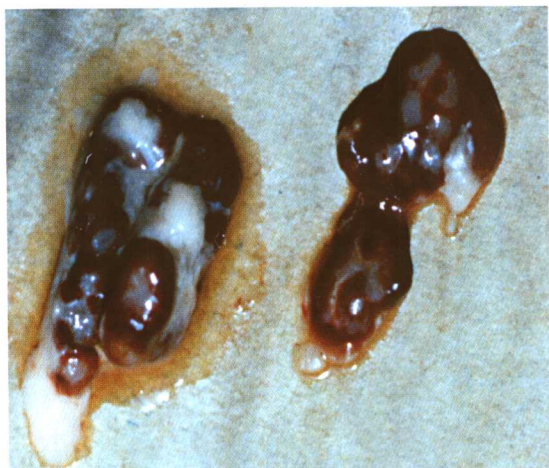

彩图 9 HC 淋巴结出血



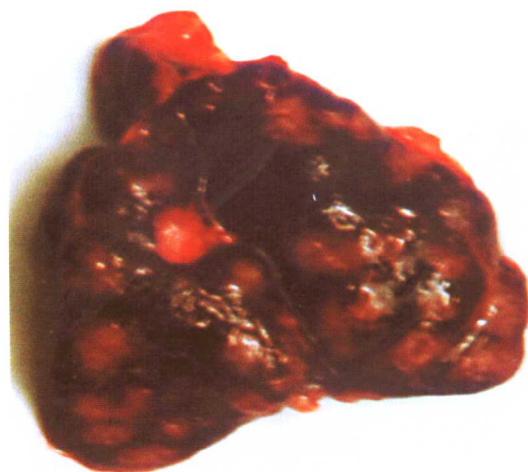

彩图 10 HC 淋巴结出血



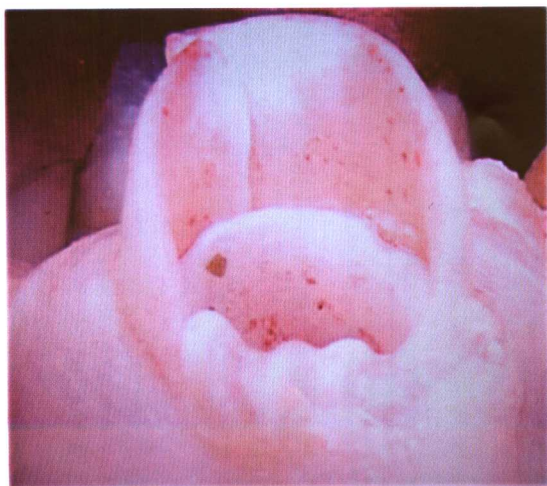

彩图 11 HC 会厌软骨出血



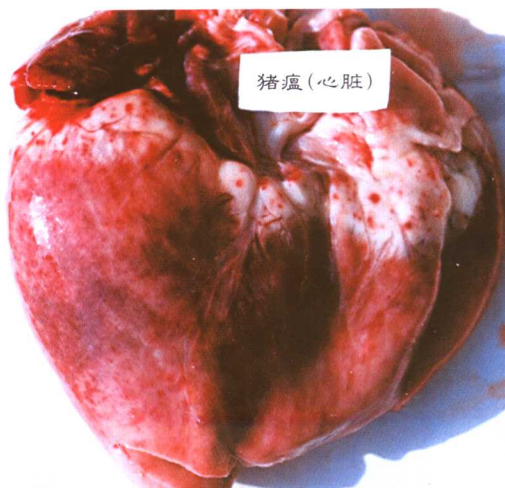

彩图 12 HC 心肌出血



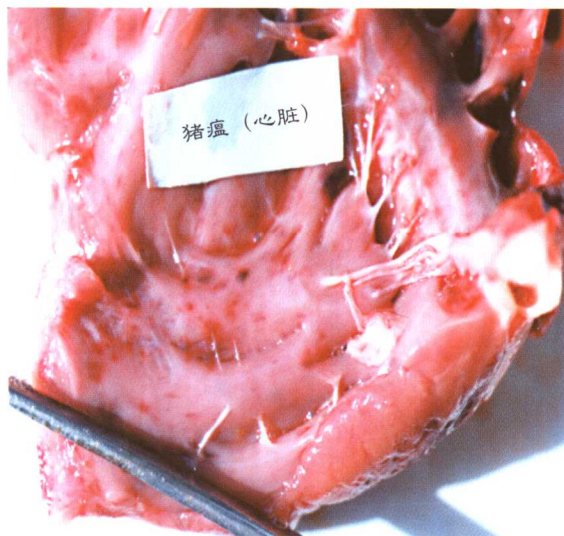

彩图 13 HC 心肌出血



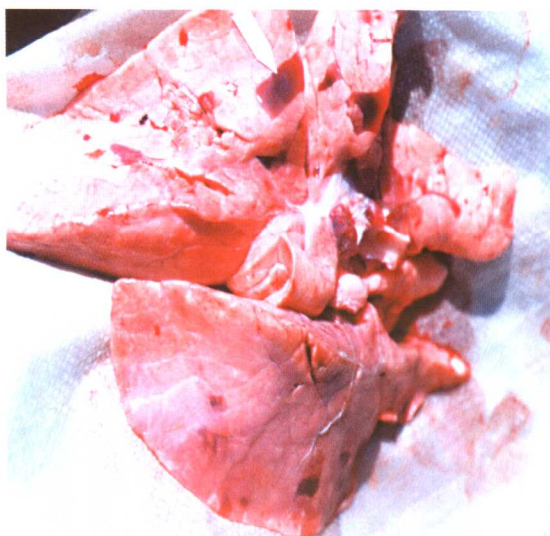

彩图 14 HC 肺脏出血



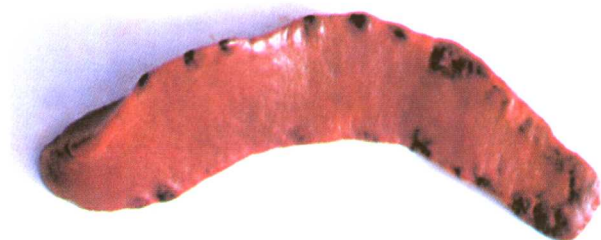

彩图 15 HC 脾脏边缘梗死



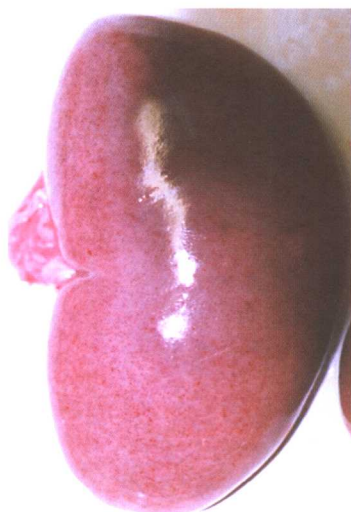

彩图 16 HC 肾脏出血



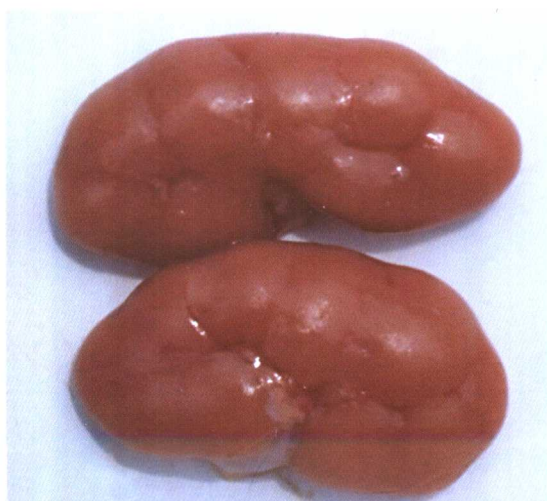

彩图 17 HC 仔猪先天感染表现“有沟肾”



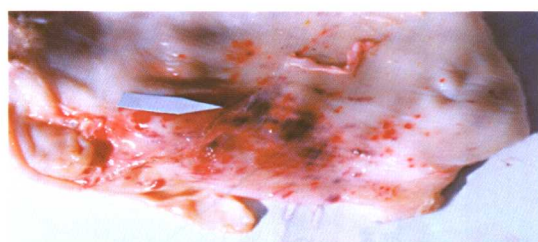

彩图 18 HC 胃浆膜、黏膜出血



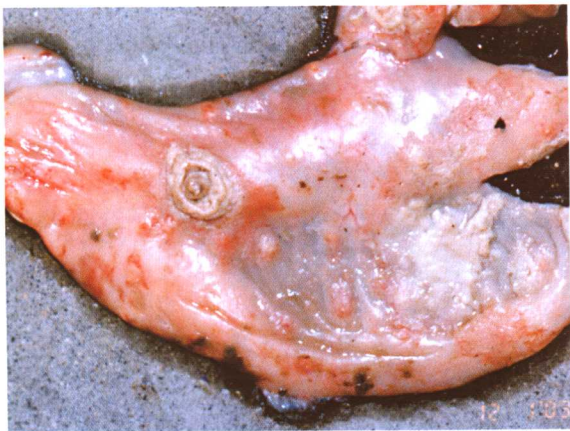

彩图 19 HC 盲肠纽扣状溃疡



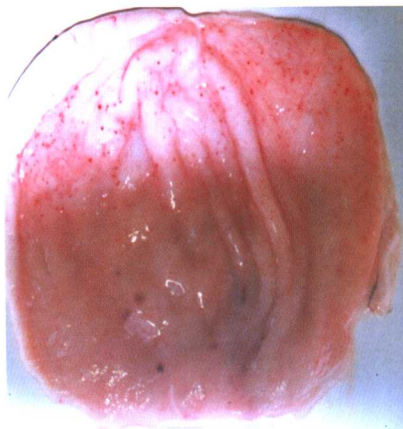

彩图 20 HC 膀胱黏膜出血



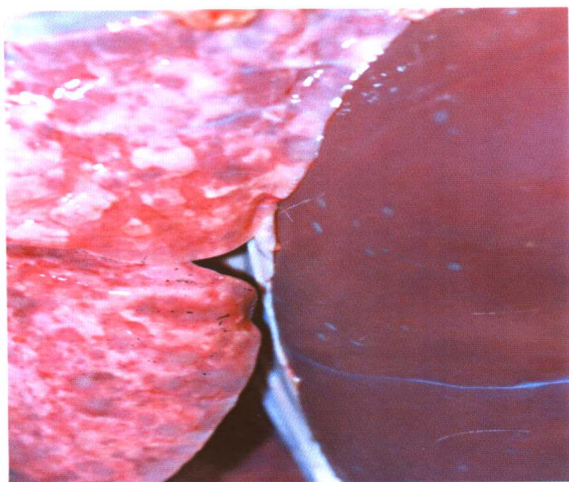

彩图 21 Sheep pox 绵羊肺、肝部痘疹



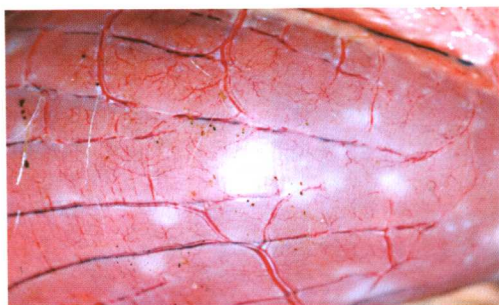

彩图 22 Sheep pox 绵羊瘤胃壁痘疹



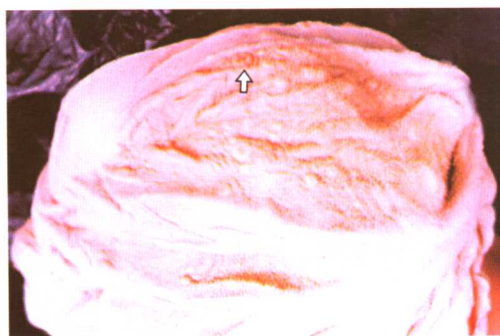

彩图 23 Sheep pox 绵羊瘤胃黏膜痘疹



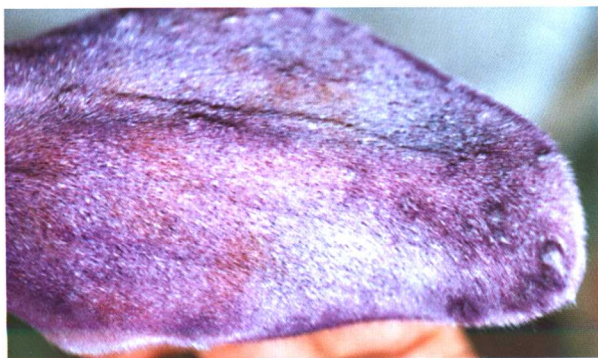

彩图 24 Goat pox 山羊耳部皮肤痘疹
(注：紫色是涂过紫药水)



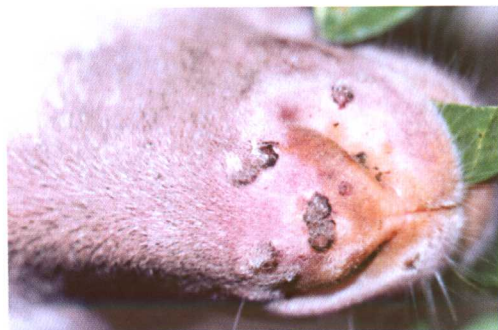

彩图 25 Goat pox 山羊口鼻部皮肤痘疹
(注：紫色是涂过紫药水)



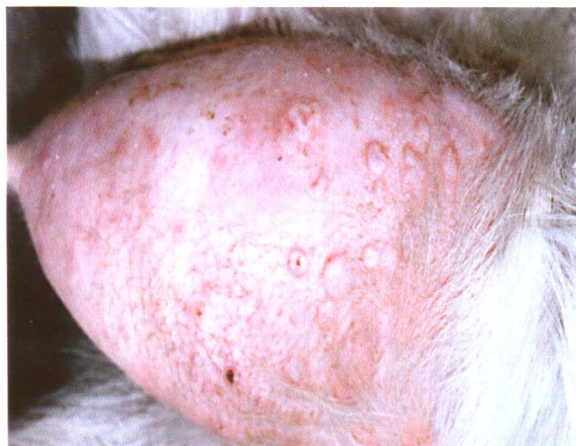

彩图 26 Goat pox 山羊乳房部皮肤痘疹



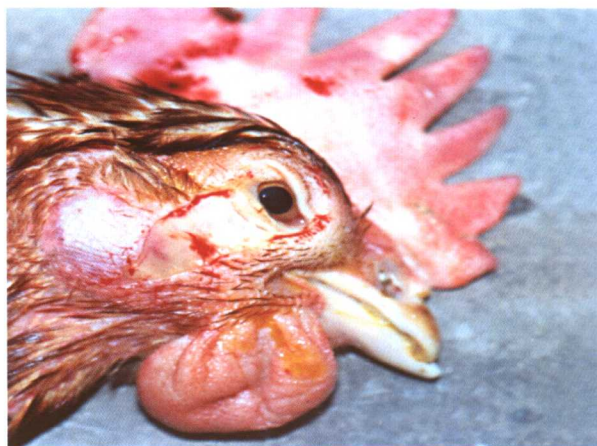

彩图 27 AI 冠髯肿胀、出血



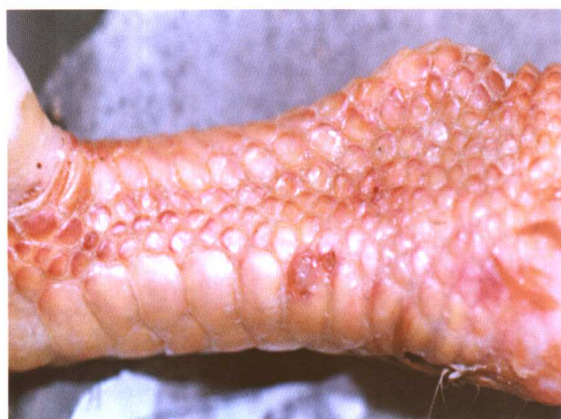

彩图 28 AI 下肢鳞片出血



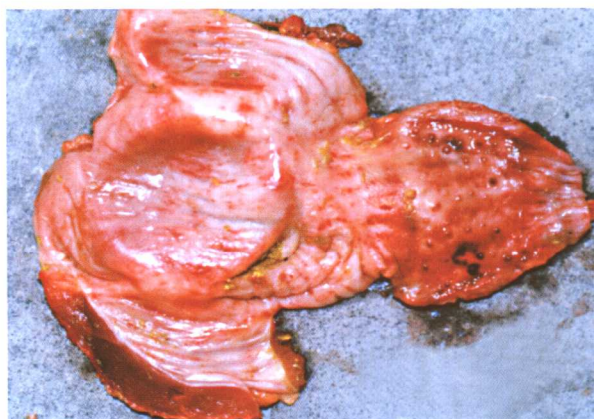

彩图 29 AI 腺胃乳头和肌胃出血



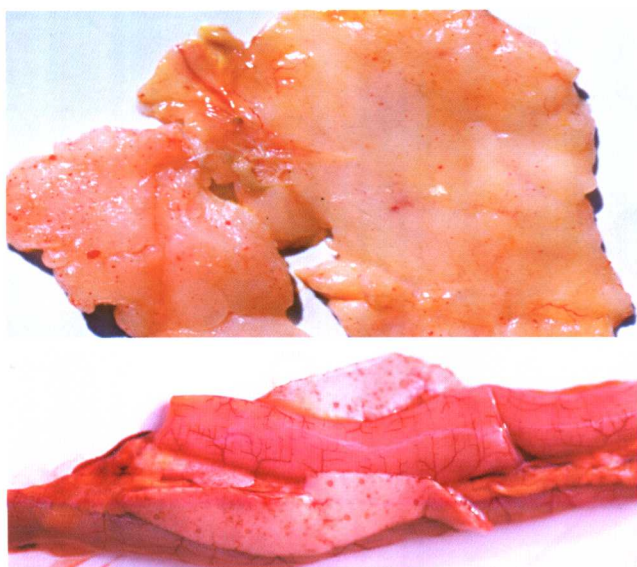

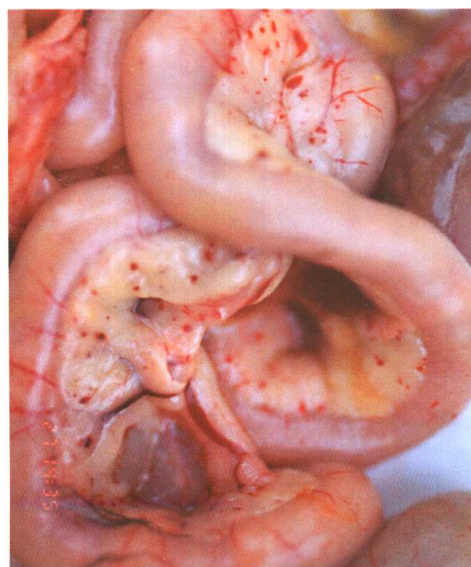

彩图 30 AI 腹部脂肪（左上）、胰腺（左下）、肠系膜（右）出血



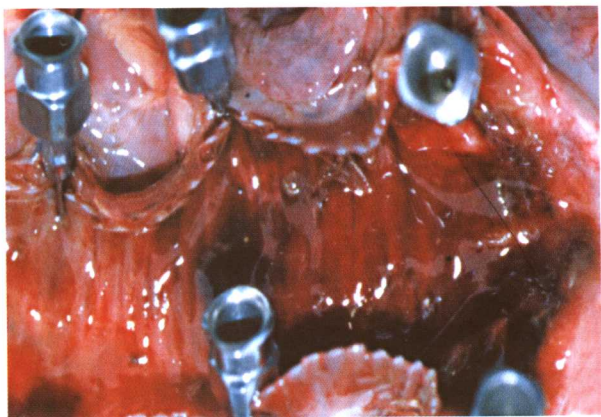

彩图 31 AI 气管淤血、出血



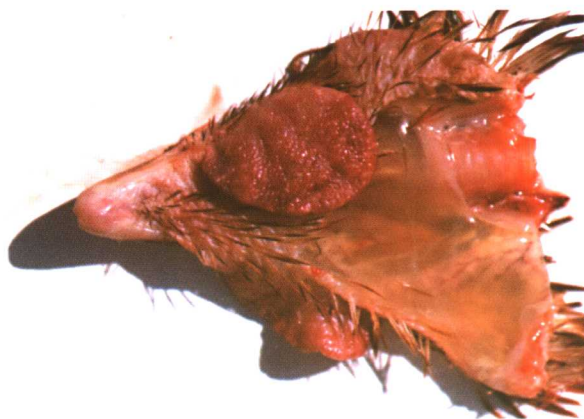

彩图 32 AI 头部皮下黄色胶冻样病变



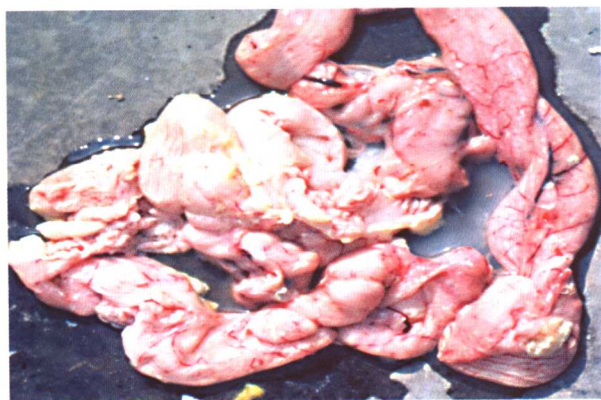

彩图 33 AI 产蛋鸡输卵管炎症



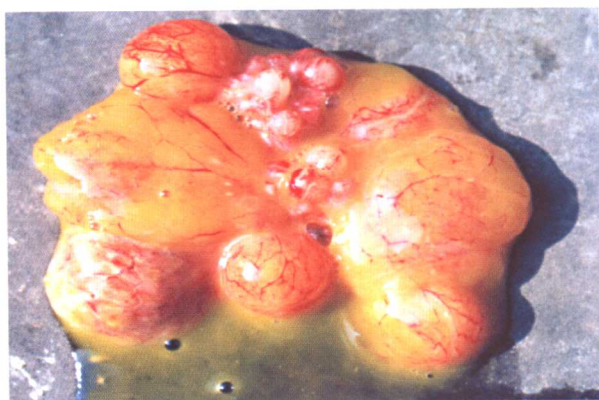

彩图 34 AI 产蛋鸡卵黄囊破裂



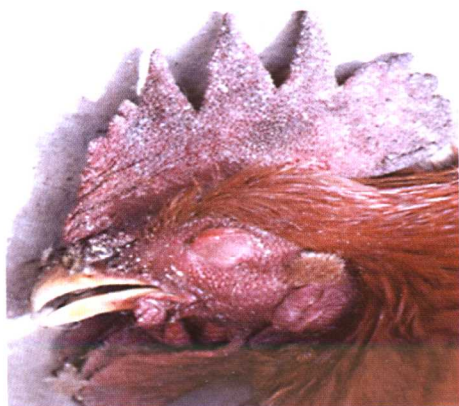

彩图 35 ND 鸡冠、肉髯发紫



彩图 36 ND 病鸡的神经症状



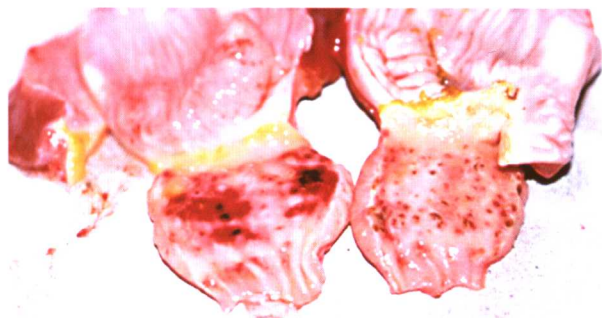

彩图 37 ND 肌胃、腺胃乳头出血



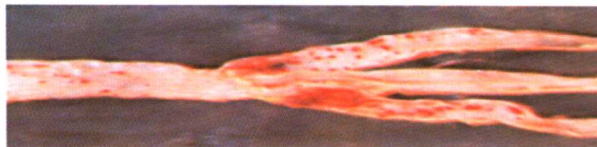

彩图 38 ND 肠道和盲肠扁桃体出血



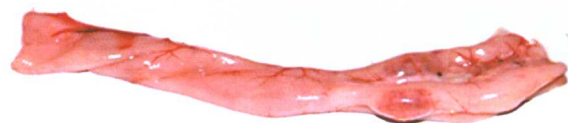

彩图 39 ND 肠道和盲肠扁桃体出血



彩图 40 ND 喉头、气管出血



彩图 41 ND 气管出血



彩图 42 PR 仔猪脾表面黄白色坏死灶



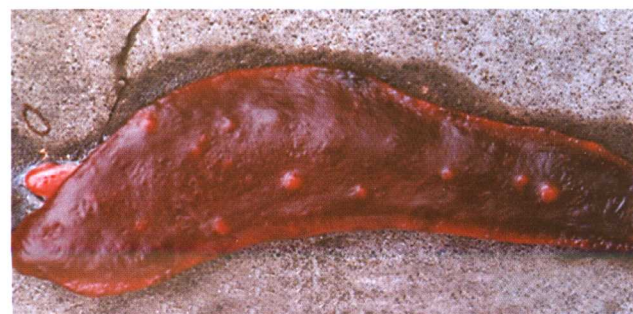

彩图 43 PR 仔猪脾表面黄白色坏死灶



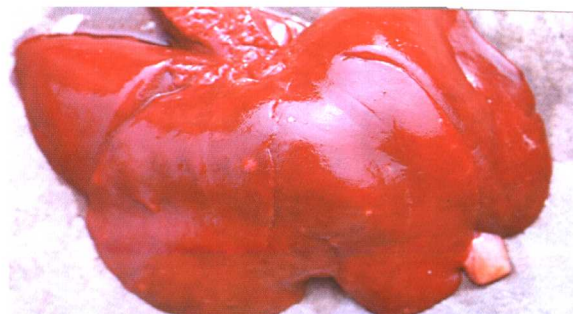

彩图 44 PR 仔猪肝表面黄白色坏死灶



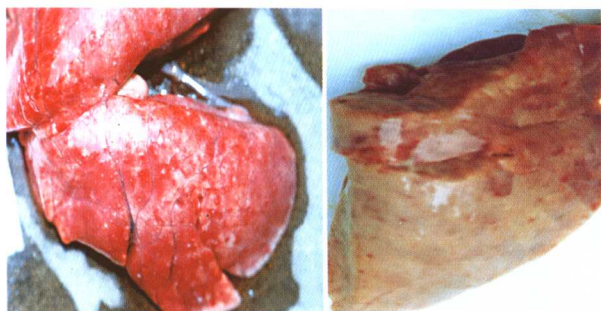

彩图 45 PR 病死仔猪肺出血坏死



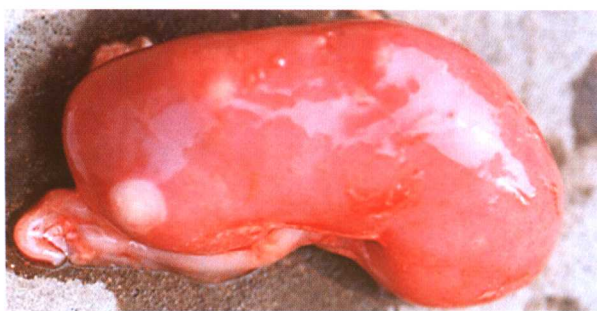

彩图 46 PR 仔猪肾表面黄白色坏死灶



彩图 47 PR 病死仔猪肾脏出血坏死

彩图 48 副结核 奶牛极度消瘦

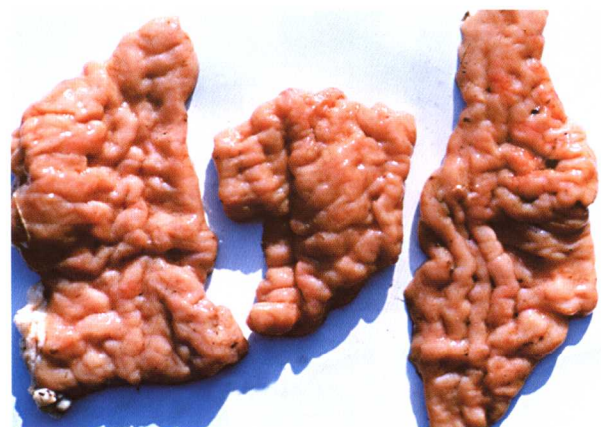

彩图 49 副结核 奶牛肠黏膜高度肥厚，形成较硬而弯曲的纵横皱褶，类似脑回样变化

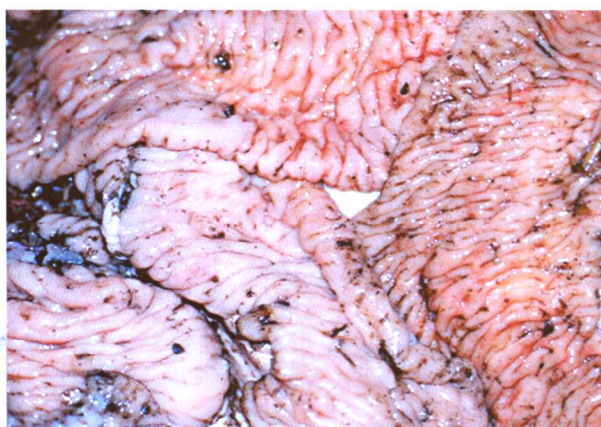

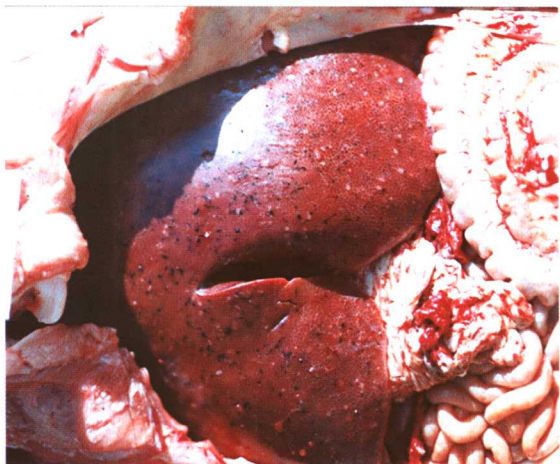

彩图 50 寄生于猪肝脏的棘球蚴（表面观）



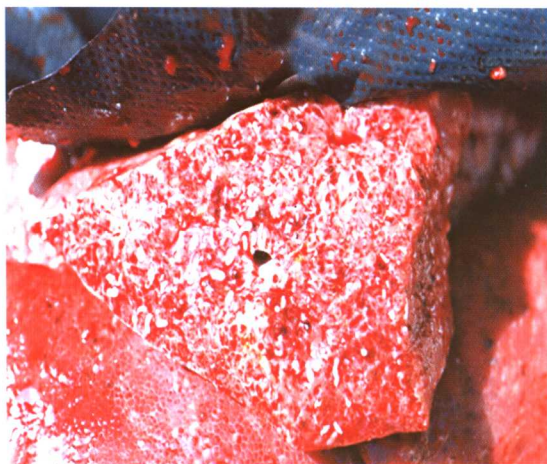

彩图 51 寄生于猪肝脏的棘球蚴（切面观）



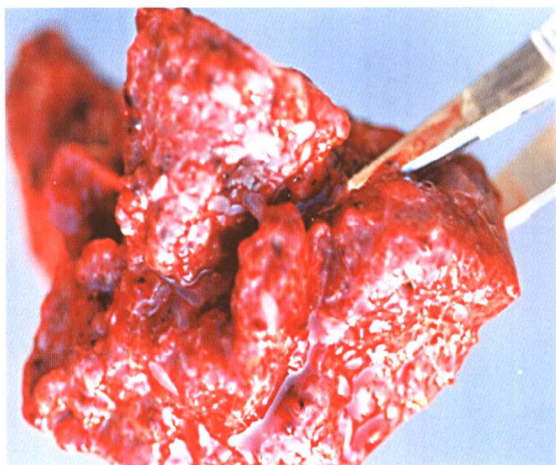

彩图 52 寄生于猪肺脏的棘球蚴（切面观）



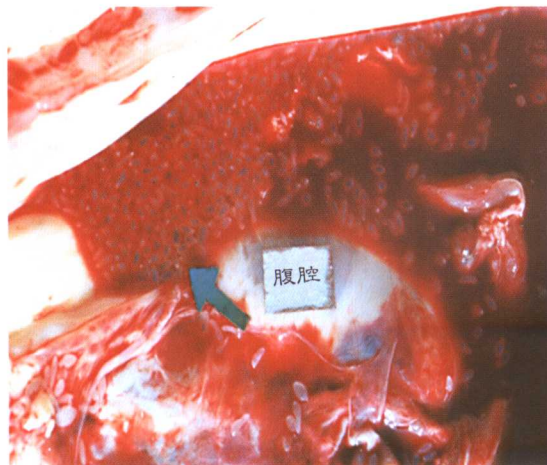

彩图 53 猪腹腔内游离的棘球蚴



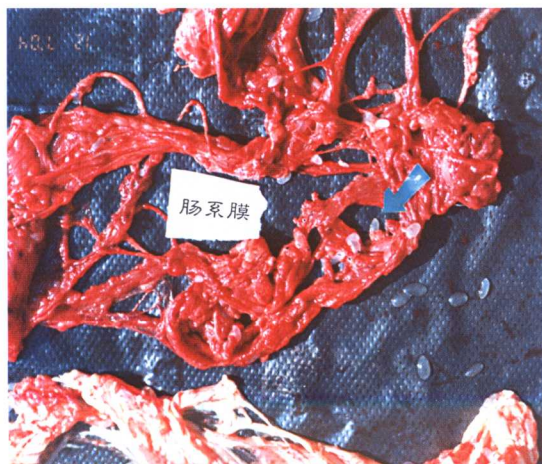

彩图 54 附着于猪肠系膜的棘球蚴



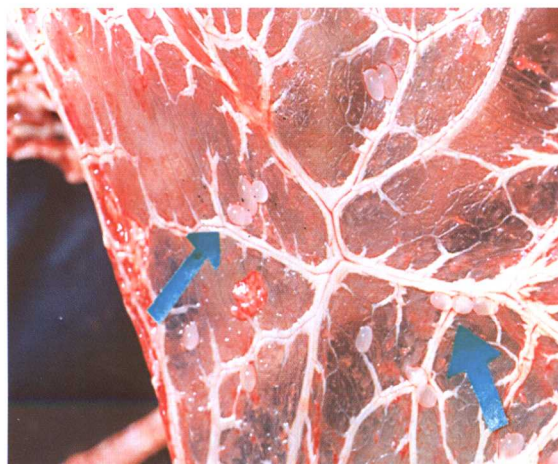

彩图 55 附着于猪大网膜的棘球蚴



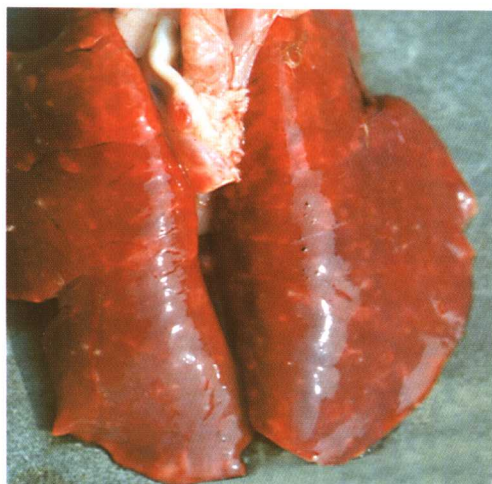

彩图 56 PRRS 患病哺乳仔猪肺脏出现重度多灶性乃至弥漫性黄褐色肝变



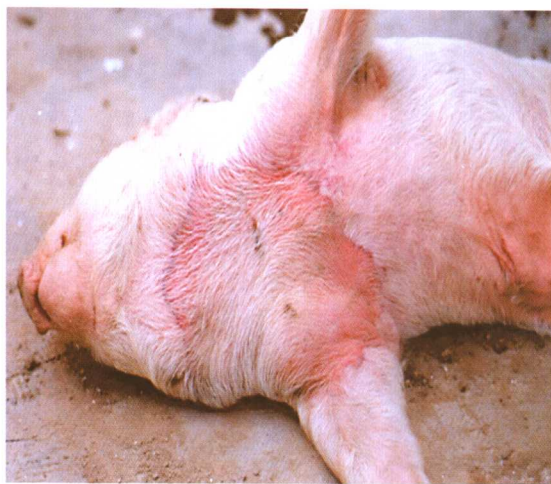

彩图 57 猪肺疫 大红颈



彩图 58 猪肺疫 颌下、耳根及颈部肿胀



彩图 59 猪肺疫 肺淤血、出血



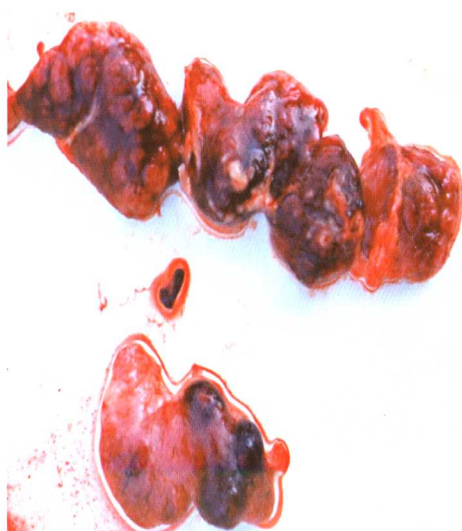

彩图 60 猪链球菌 淋巴结出血



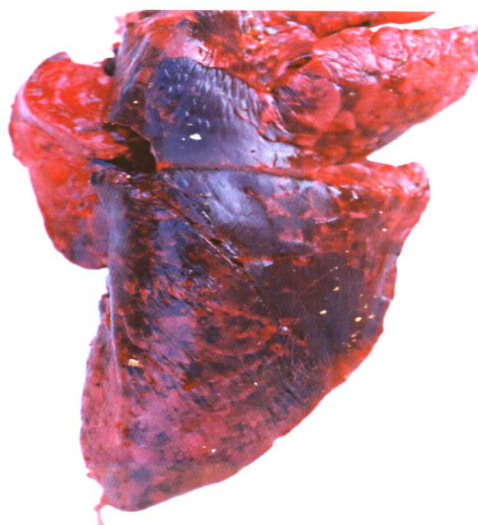

彩图 61 猪链球菌 肺脏充血、出血



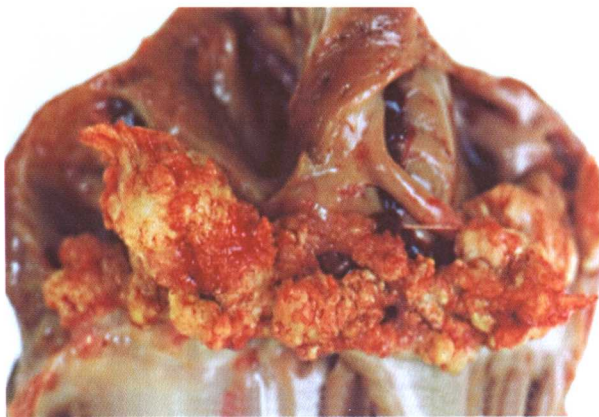

彩图 62 猪链球菌 心瓣膜上菜花样赘生物



彩图 63 SAR 形成的歪鼻



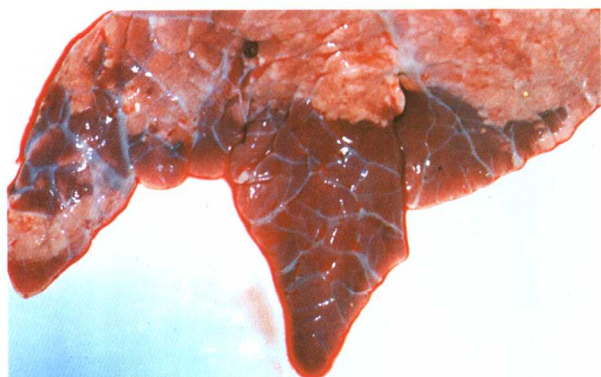

彩图 64 MPS 仔猪肺脏病变



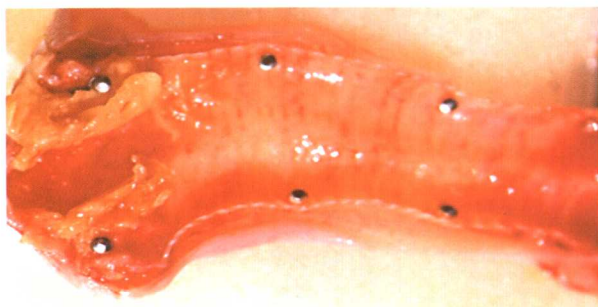

彩图 66 ILT 喉头、气管黏膜充血和出血，
喉部覆盖有干酪样假膜



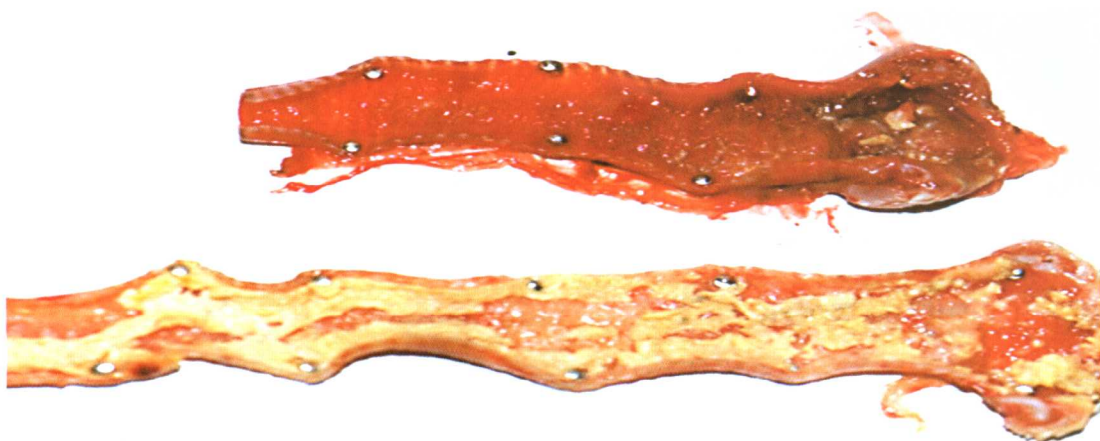

彩图 65 ILT 喉头、气管黏膜充血和出血、肿胀，并覆盖有干酪样假膜



彩图 67 ILT 气管内的出血黏液成条状



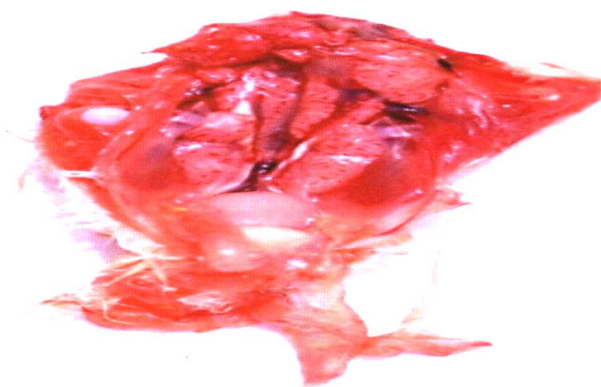

彩图 68 肾型 IB 肾肿大、出血，呈斑驳状的“花斑肾”



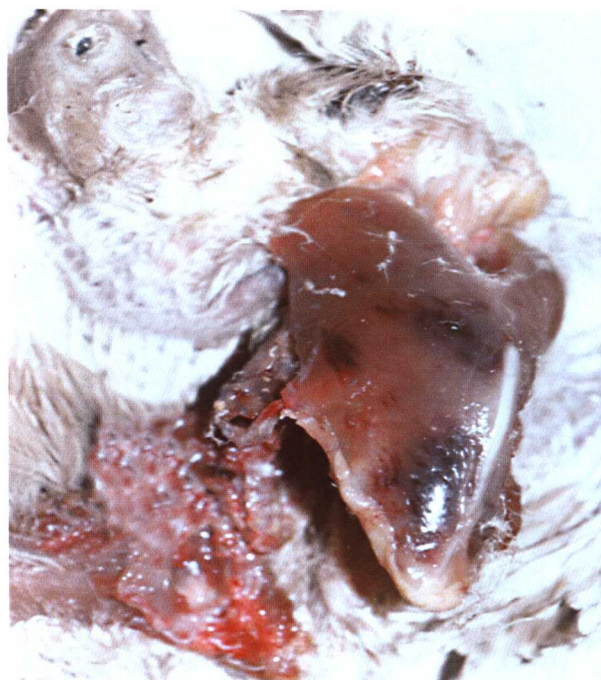

彩图 69 IBD 鸡胸肌出血



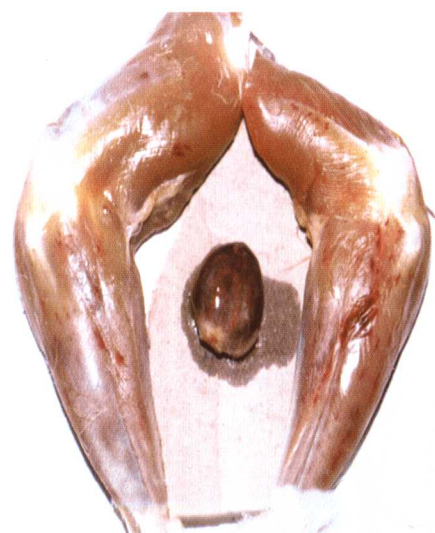

彩图 70 IBD 鸡腿肌出血，法氏囊出血呈紫葡萄样



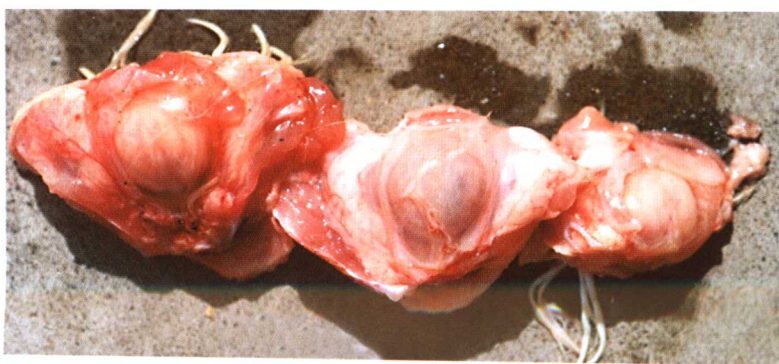

彩图 71 IBD 鸡法氏囊肿大



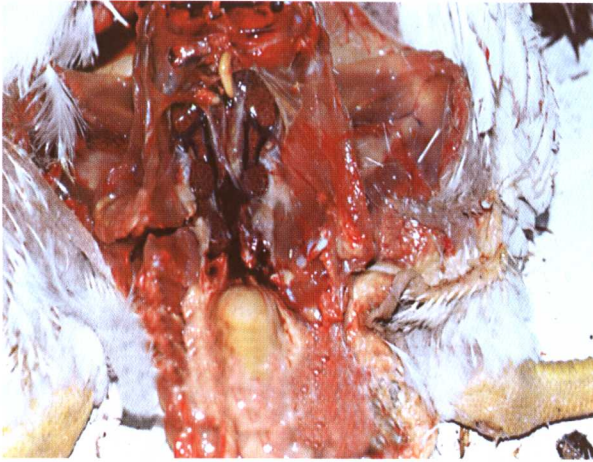

彩图 72 IBD 鸡法氏囊胶冻样水肿



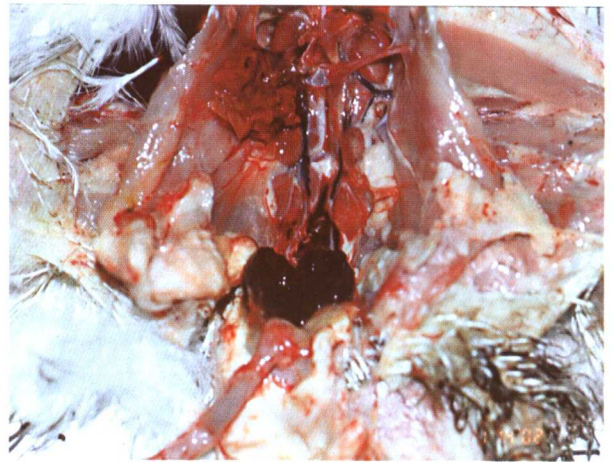

彩图 73 IBD 鸡法氏囊严重出血，呈紫葡萄状



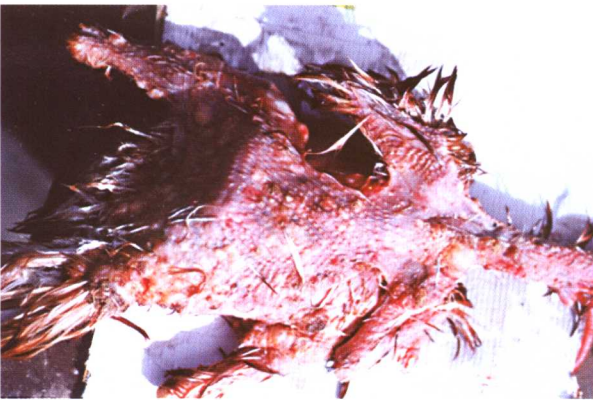

彩图 74 MD 鸡皮肤肿瘤



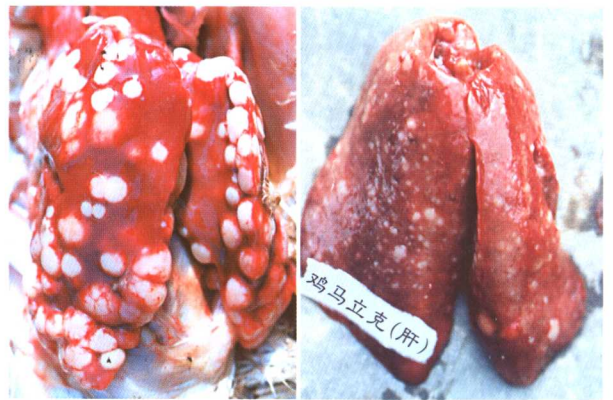

彩图 75 MD 鸡肝脏肿瘤



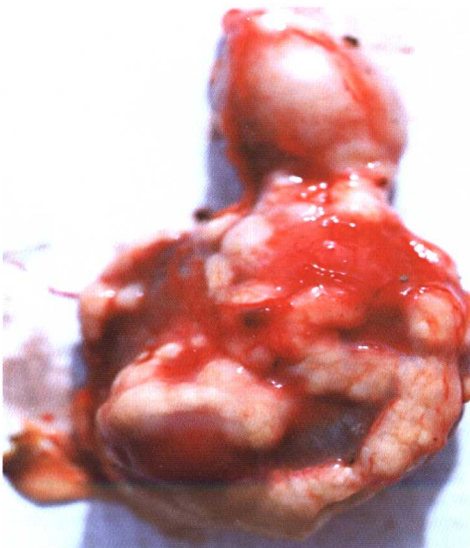

彩图 76 MD 鸡肌胃、腺胃肿瘤



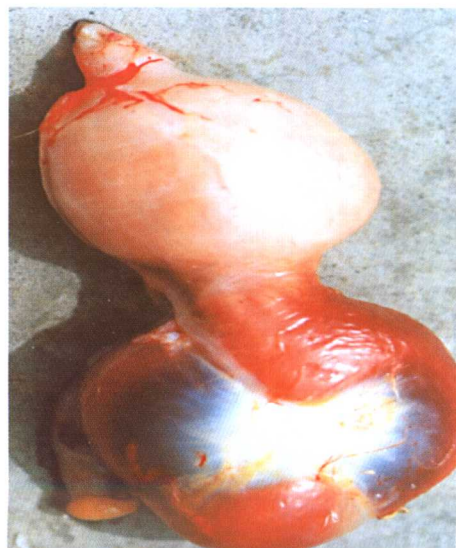

彩图 77 MD 鸡腺胃肿瘤



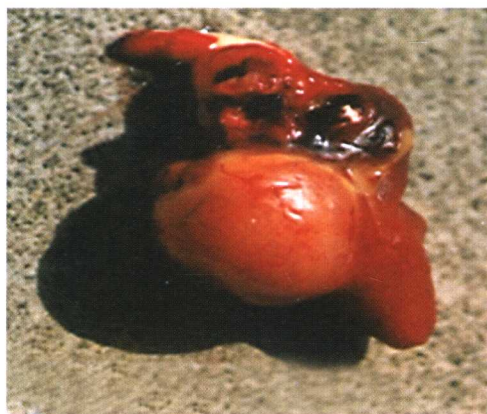

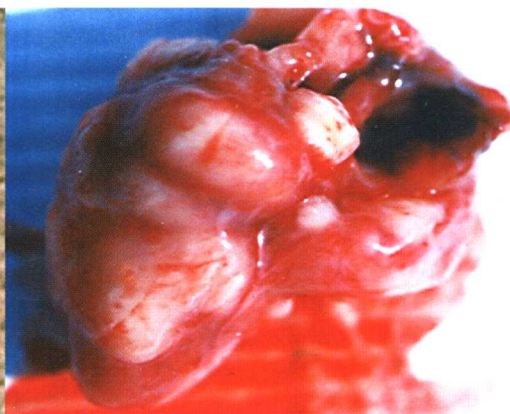

彩图 78 MD 鸡心脏肿瘤



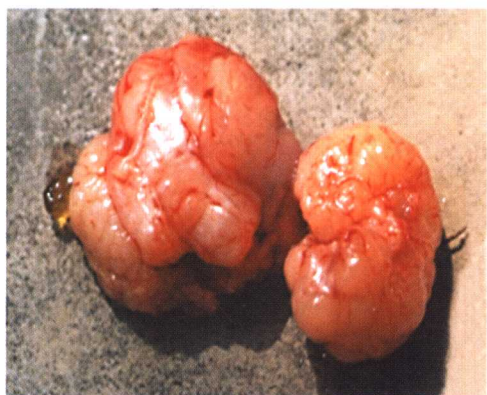

彩图 79 MD 鸡卵巢肿瘤



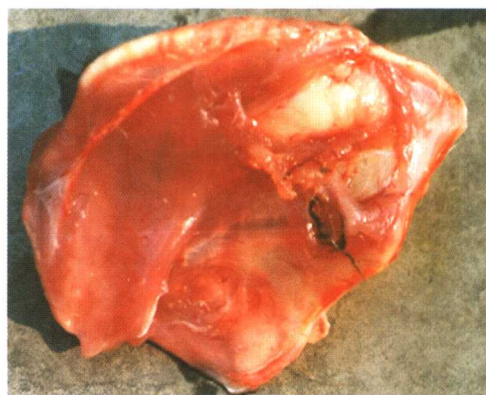

彩图 80 MD 鸡胸肌肿瘤



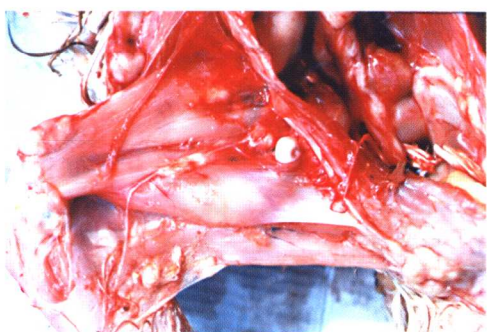

彩图 81 MD 鸡肌肉肿瘤



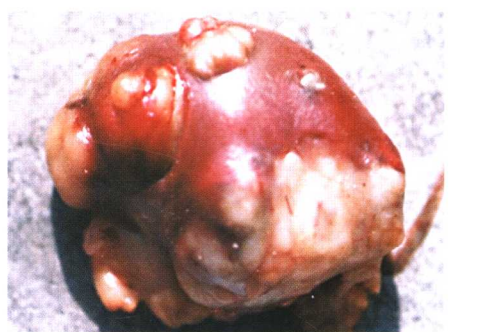

彩图 82 MD 鸡脾脏肿瘤



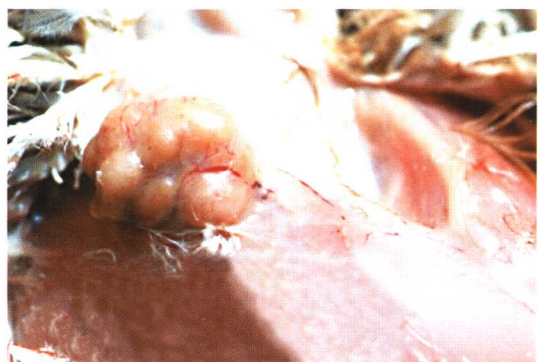

彩图 83 MD 鸡嗉囊肿瘤



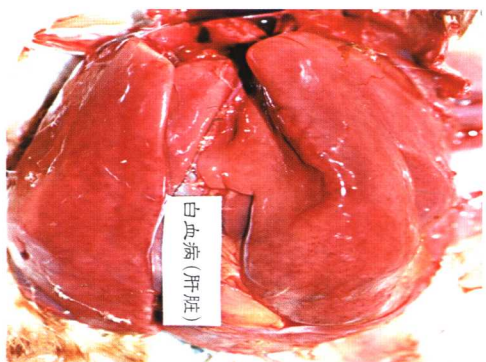

彩图 84 AL 鸡肝脏弥漫性肿瘤