

新编 中国痔瘡学

XINBIAN ZHONGGUO ZHILOUXUE

主编 \ 曹吉勋



四川科学技术出版社

新编中国痔瘡学

主编 曹吉勋



四川科学技术出版社

· 成都 ·

图书在版编目(CIP)数据

新编中国痔瘡学 / 曹吉劼主编. —成都: 四川科学技术出版社, 2015.12

ISBN 978-7-5364-8253-1

I. ①新… II. ①曹… III. ①痔—中医疗法②肛瘻—中医疗法 IV. ①R266

中国版本图书馆CIP数据核字(2015)第306246号

新编中国痔瘡学

出品人 钱丹凝

主 编 曹吉劼

责任编辑 戴 玲

责任出版 欧晓春

出版发行 四川科学技术出版社

成都市槐树街2号 邮政编码 610031

官方微博: <http://e.weibo.com/sckjcbs>

官方微信公众号: sckjcbs

传真: 028-87734039

成品尺寸 185mm × 260mm

印 张 34 字数 820千 插页20

印 刷 成都蜀通印务有限责任公司

版 次 2015年12月第1版

印 次 2015年12月第1次印刷

定 价 180.00元

ISBN 978-7-5364-8253-1

邮购: 四川省成都市槐树街2号 邮政编码: 610031

电话: 028-87734035 电子信箱: SCKJCBS@163.COM

■ 版权所有 翻印必究 ■

本书编委会名单

主 编

曹吉勋

副主编

贺 平 杨向东 黄德铨 史仁杰 舒洪权 吴眉平
张燕生 陈 敏 魏 雨 肖 颀

编 委

(按拼音字母排序)

安 辉 陈诗伟 程 建 程 跃 褚宏飞 杜勇军
樊文彬 付 皓 龚文敬 郝亮亮 何涛宏 贺百林
侯艳梅 黄龙秀 康 健 蓝海波 李东平 李红燕
廖行忠 刘鸿畅 刘世茹 卢雪娇 彭 勇 卿 勇
宋会勇 谭继鸿 唐太春 王 兰 王晓培 向 峰
颜景颖 余腾江 袁 巧 袁 庆 张 锋 张 妮
赵希忠 周 激 周 晋 周兴华

作者简介



曹吉勋，男，教授，主任医师，硕士生导师。山东省乳山市人，1929年9月生，1949年毕业于中国医科大学外科系。1956年调入成都中医药大学附属医院至今。曾任外科、肛肠科主任；中华中医药学会肛肠分会顾问，中医药高等教育学会临床教育研究会肛肠分会终身荣誉会长，四川省中医药学会肛肠专委会主任委员，成都市中医药学会常务理事、成都市中医药学会肛肠专委会主任委员，全国中医药高等教育学会肛肠分会会长，西南西北片区肛肠协会副会长；现任《中国肛肠病杂志》副主编、中华中医药学会肛肠分会顾问等职，享受国务院特殊津贴。

曹吉勋从事肛肠医疗、教学、科研60余年，是四川省肛肠学会和全国肛肠学会创始人之一，全国肛肠学科首届研究生导师，主编《中国痔瘡学》、大型系列视听教材《中国肛肠病学》《中国肛肠病学》（副主编）、《中国医学百科全书·中医外科学》（副主编）等9本专著，在肛肠医学界享有盛誉。

曹吉勋学贯中西，兼收并蓄，为我国肛肠学科发展做出了重要贡献。曾发明腰俞穴位麻醉法；首创“一次切开缝合挂线”“低位切开高位挂线”“低位切开缝合高位挂线”“切开挂线脱管”“双层注射加肛门紧缩”“内口闭锁药捻脱管”等术式；依据其独撰处方研制的痔瘡口服液（痔康舒）被广泛用于临床。获“四川省科学技术重大贡献奖”“全国中医肛肠教育突出贡献名专家”“全国中医肛肠学科突出贡献名专家”等荣誉，2013年被四川省人民政府授予“四川省第二届十大名中医”称号。



史仁杰、贺平、曹吉勋、杨向东、黄德铨、舒洪权合影（从左至右）



吴眉平、曹吉勋（右）合影

肖飏和曹吉勋（左）合影



曹吉勋（左）和陈敏合影

痔疮分类



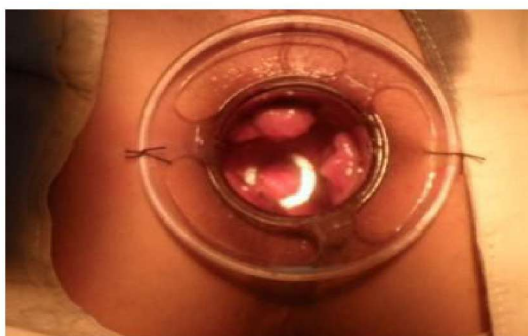

彩图 1 内痔



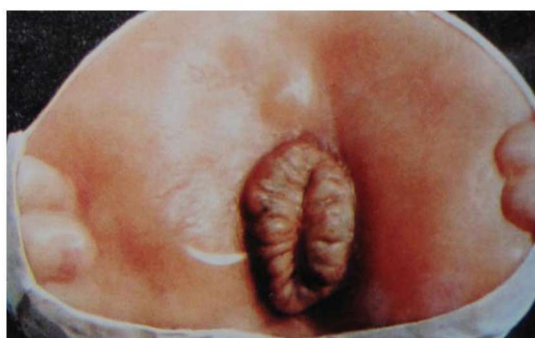

彩图 2 外痔



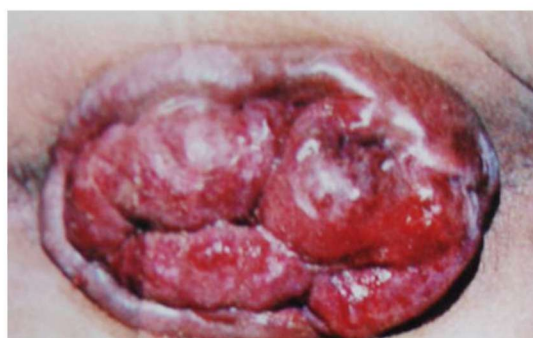

彩图 3 混合痔



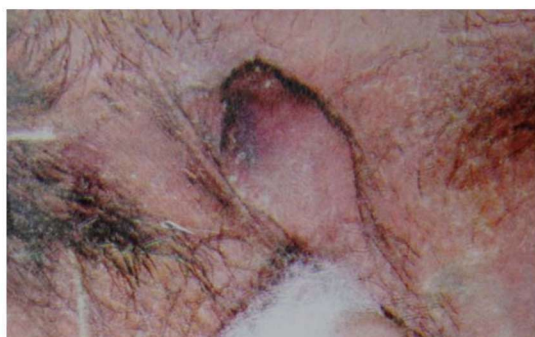

彩图 4 血栓性外痔



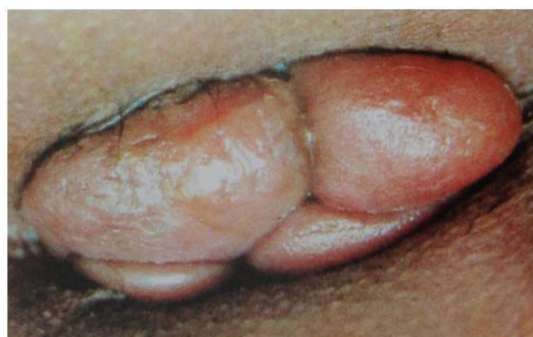

彩图 5 炎性外痔

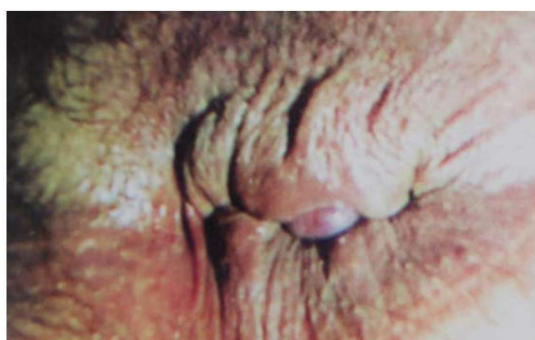

彩图 6 赘皮外痔

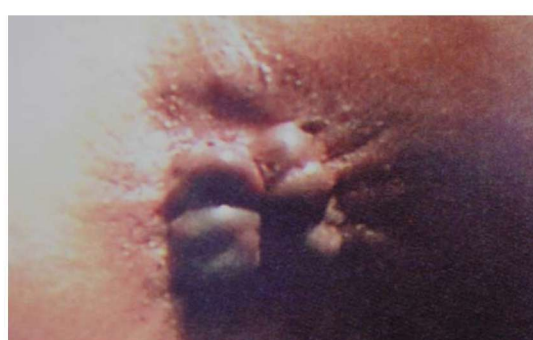

彩图 7 静脉曲张外痔

选择性痔上黏膜切除吻合术



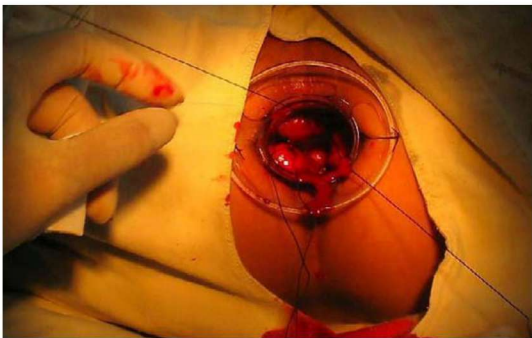

彩图 8 荷包缝合



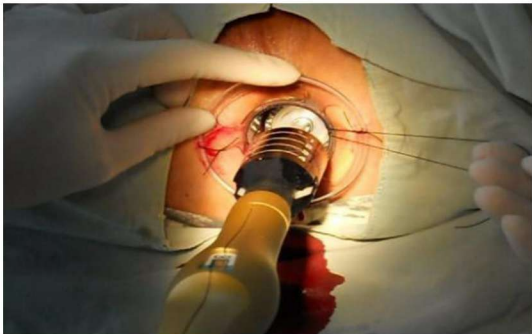

彩图 9 于吻合器两侧孔道分别引出线的两端



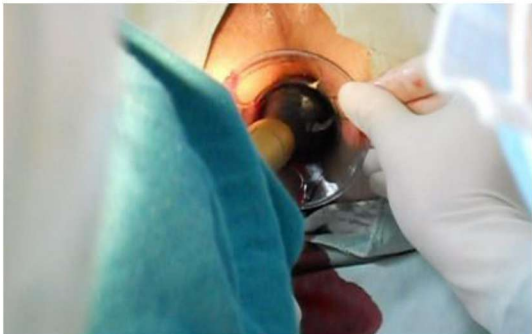

彩图 10 击发吻合器，切下黏膜组织并吻合



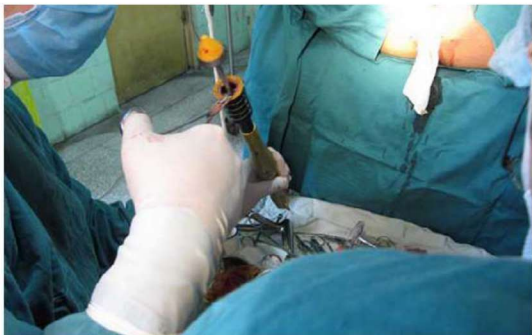

彩图 11 退出吻合器，见窗口位置黏膜桥形成

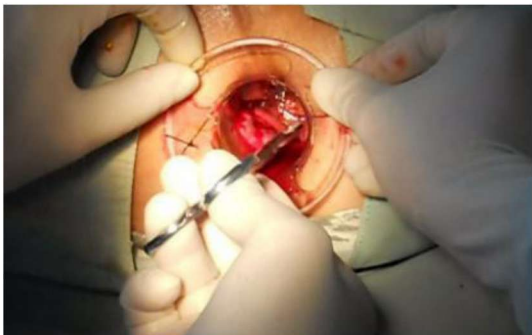

彩图 12 退出吻合器，见窗口位置黏膜桥形成



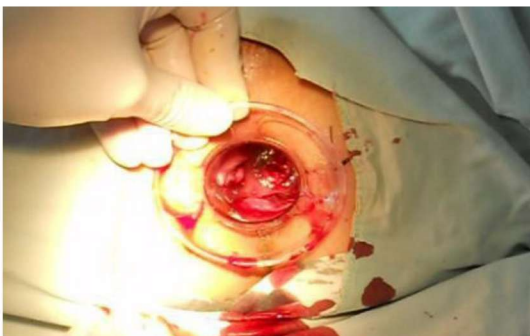

彩图 13 暴露剪断的“耳朵型”黏膜桥断端，依次结扎或8字缝扎黏膜桥断端，仔细检查吻合口

直肠黏膜脱垂



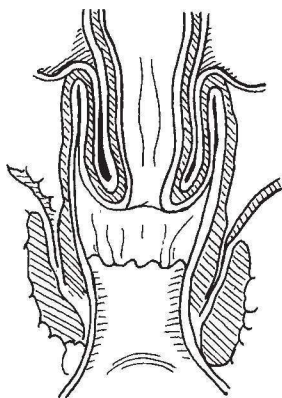

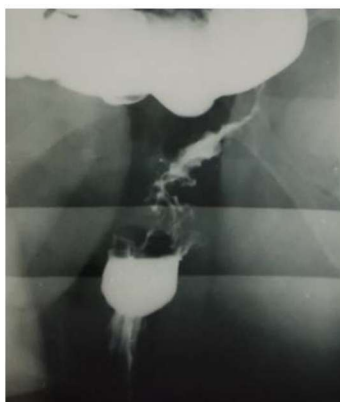

彩图 14 直肠黏膜内脱垂

彩图 15 不完全直肠脱垂



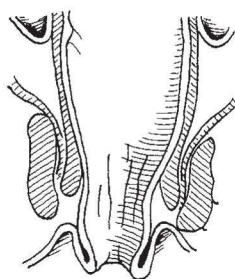

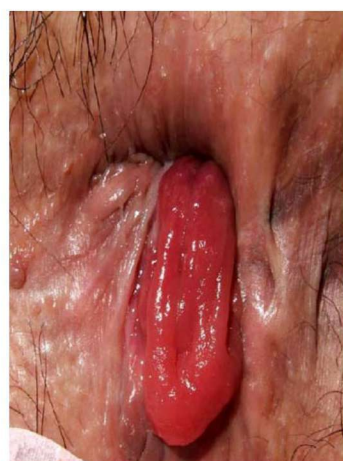

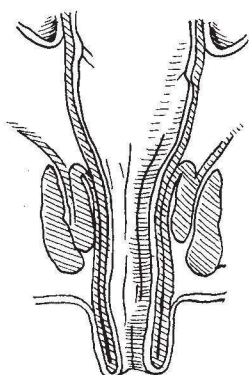

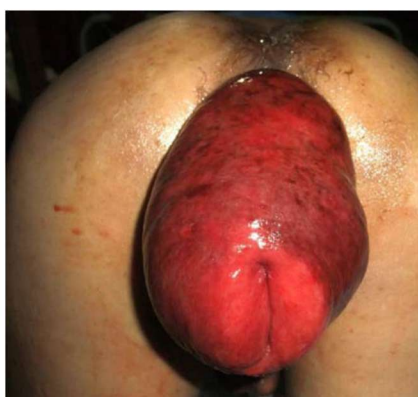

彩图 16 完全直肠脱垂

彩图 17 直肠脱垂合并子宫脱垂





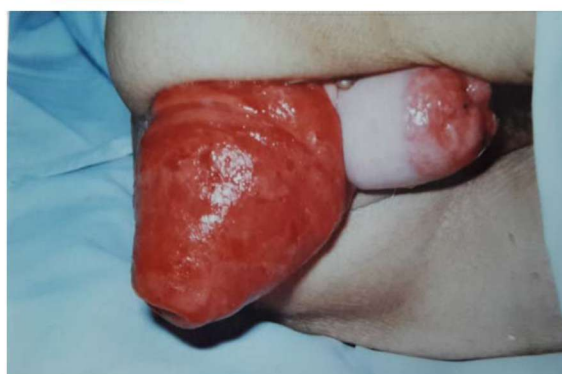

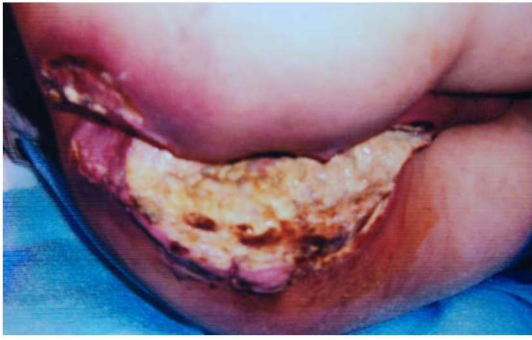

彩图 18 坏死性筋膜炎



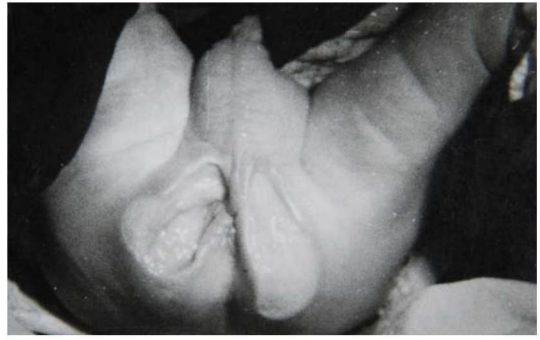

彩图 19 坏死性筋膜炎

经阴道修补术治疗直肠前突



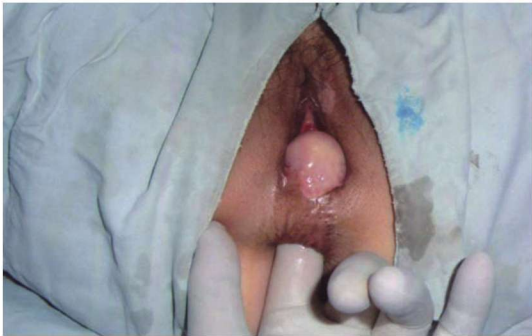

彩图 20 直肠前突



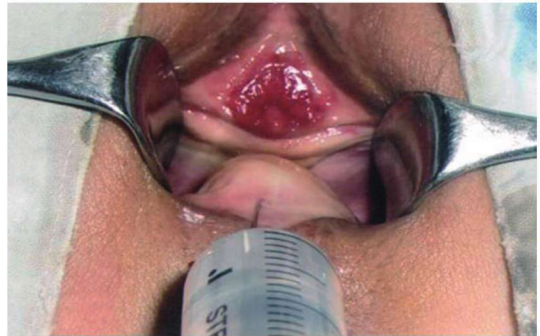

彩图 21 局部注射肾上腺生理盐水



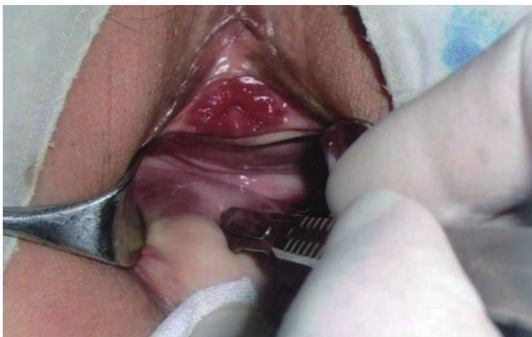

彩图 22 纵行切开



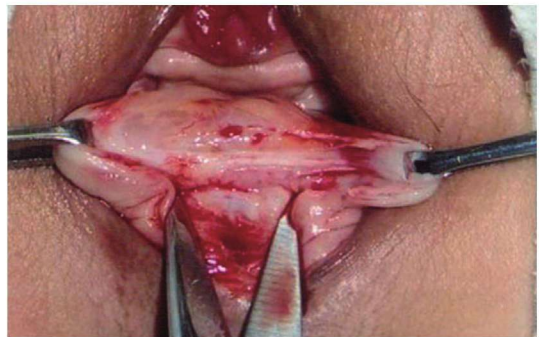

彩图 23 分离黏膜



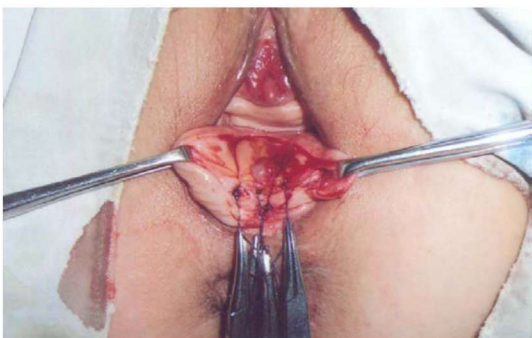

彩图 24 牵拉肌层组织



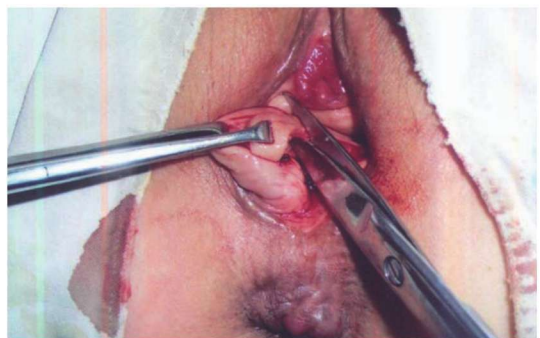

彩图 25 缝合缩小束腔



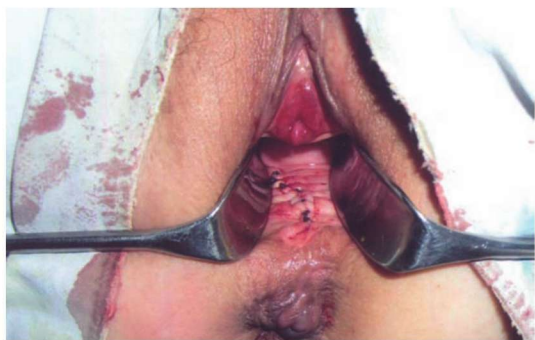

彩图 26 前突消失



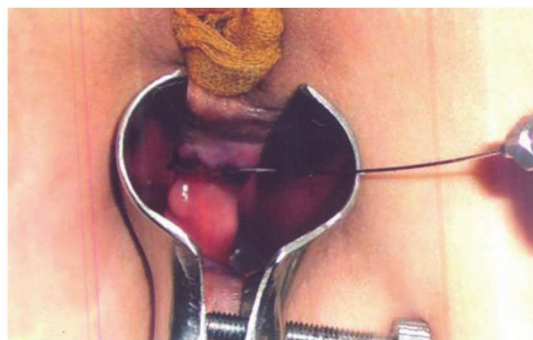

彩图 27 直肠腔前注射硬化剂



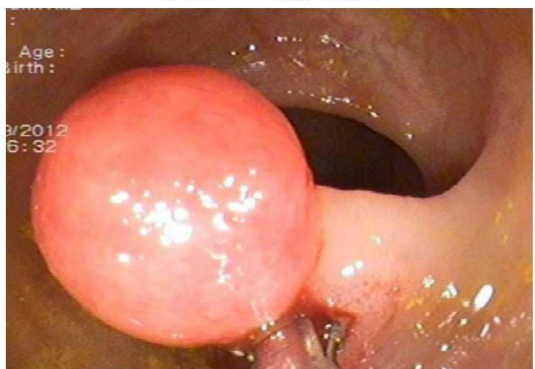

彩图 28 腺瘤性息肉



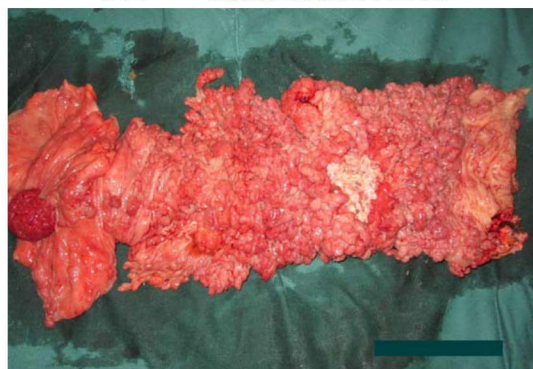

彩图 29 家族性结肠息肉病(结肠息肉病)



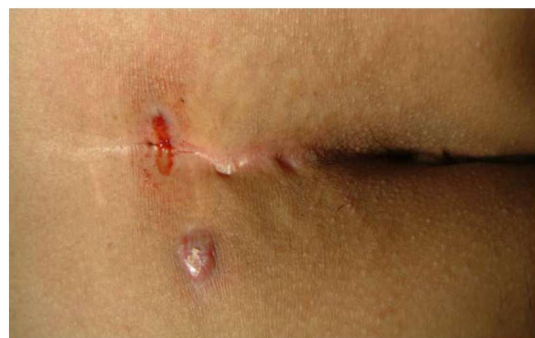

彩图 30 骶尾部藏毛窦的外观



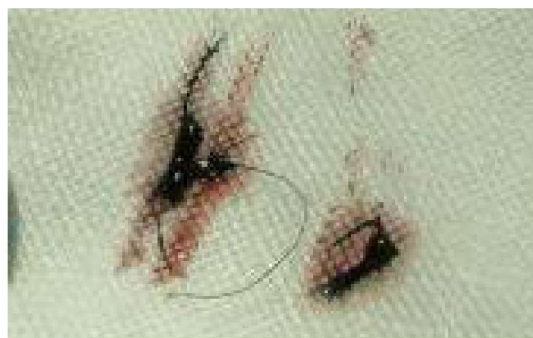

彩图 31 骶尾部藏毛窦内取出的毛发



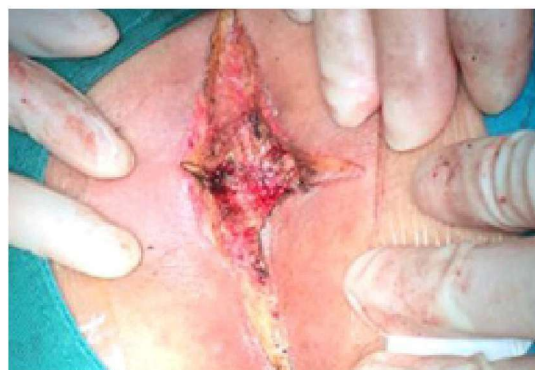

彩图 32 骶尾部藏毛窦窦道切除开放术



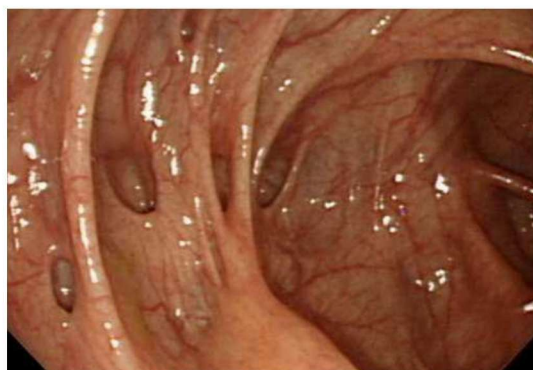

彩图 33 结肠憩室在肠镜下的表现



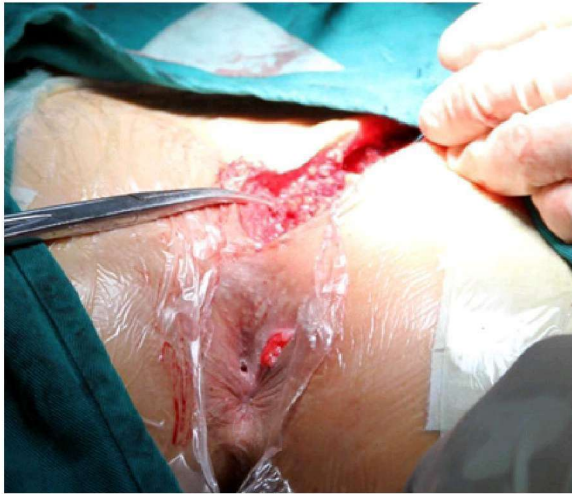

彩图 34 骶前囊肿经骶尾部入路手术



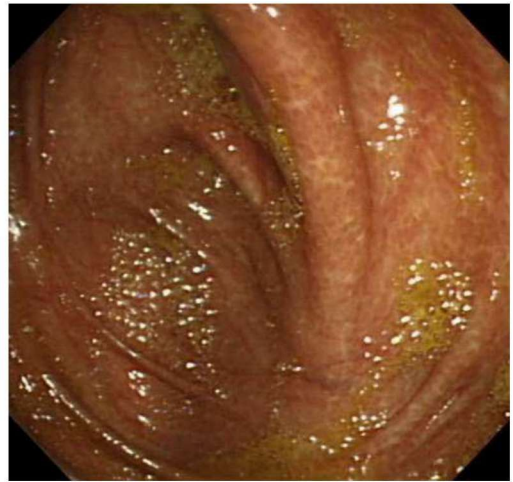

彩图 35 结肠黑变病



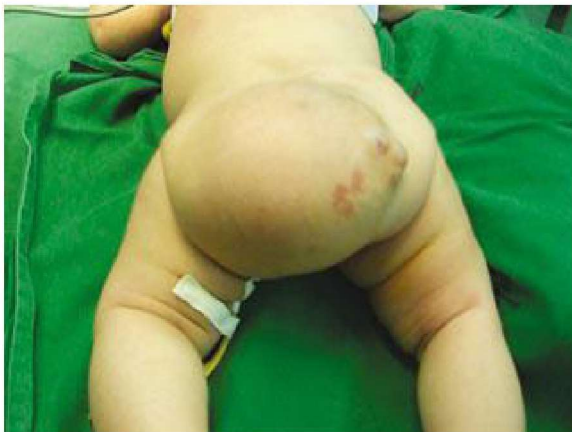

彩图 36 大型骶尾部畸胎瘤由骶尾部突出



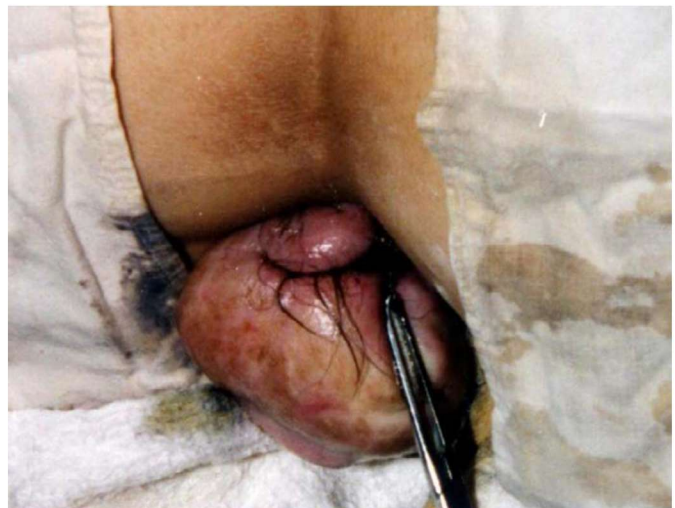

彩图 37 直肠腔内的骶尾部畸胎瘤可从肛门向外脱出

肛门直肠瘘探针检查



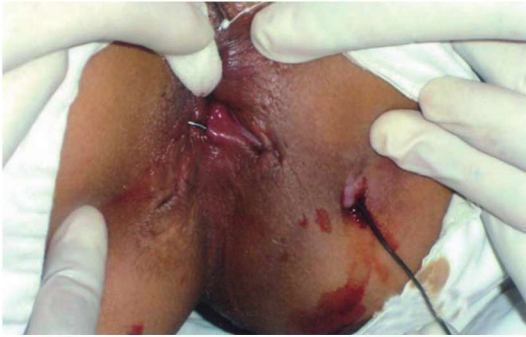

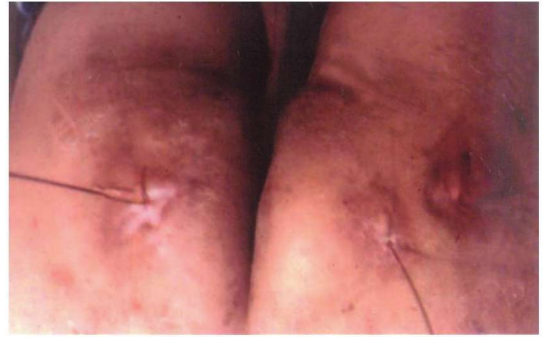

肛镜检查



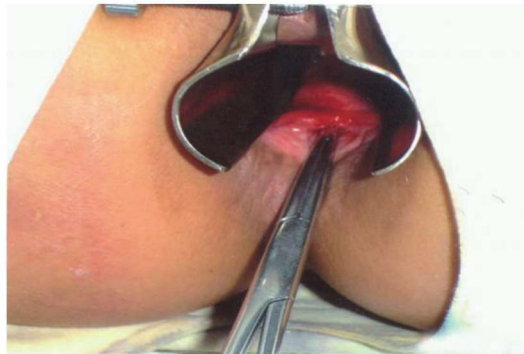

肛门直肠错误手术后遗症



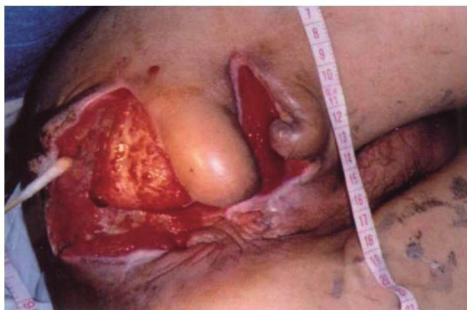

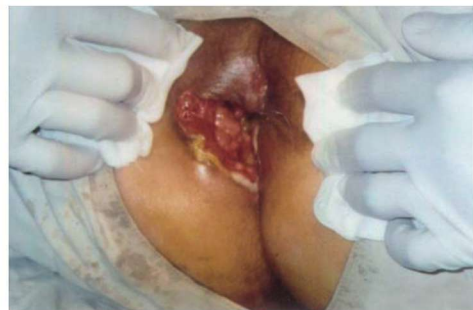

错误切开



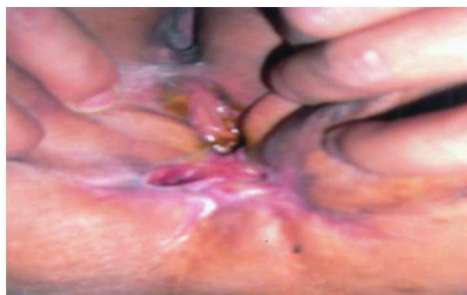

骶前束肿误诊反复术造成后遗症

肛门直肠瘘鉴别诊断



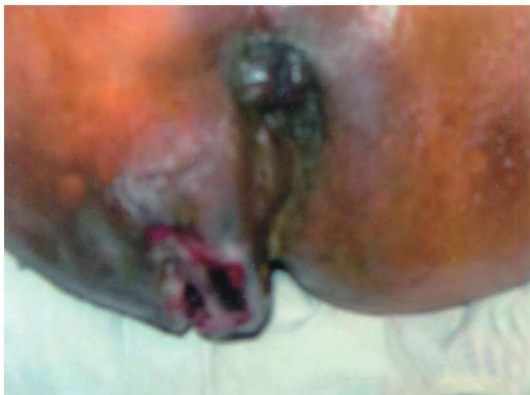

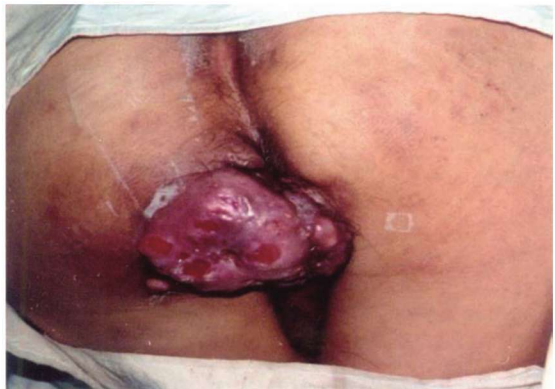

肛瘘外口表面凹凸不平，有蛋清样或咖啡色脓血分泌物，多为瘻管癌



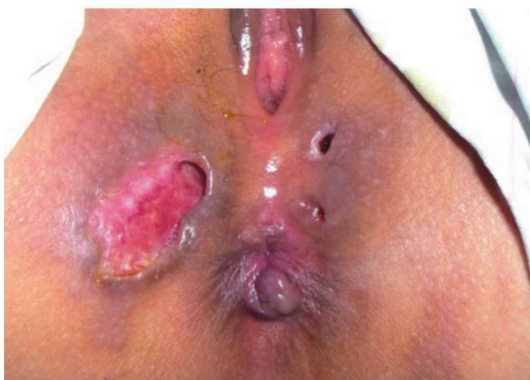

外口呈空壳样、豆渣样分泌物多为结核性肛瘘



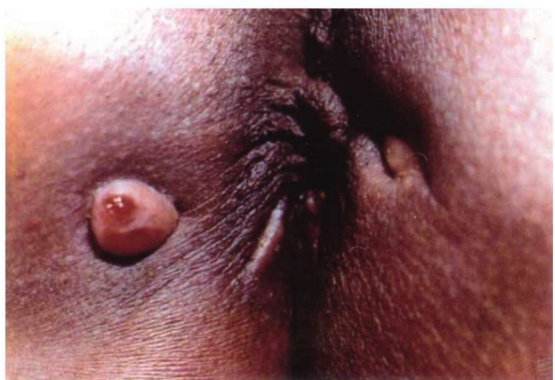

外口肉芽高突，多为腺源性肛瘘



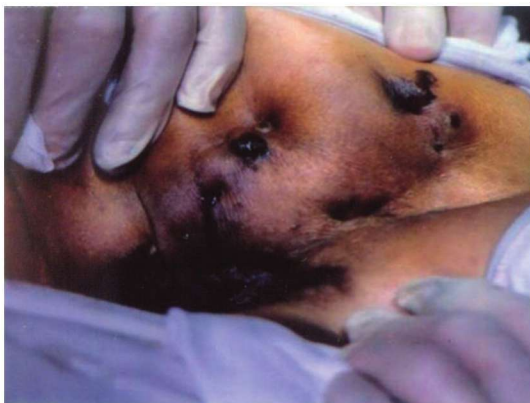

肛瘘外口呈蜂窝状，外口之间有隧道，皮肤暗黑色，分泌物恶臭应考虑大汗腺性肛瘘

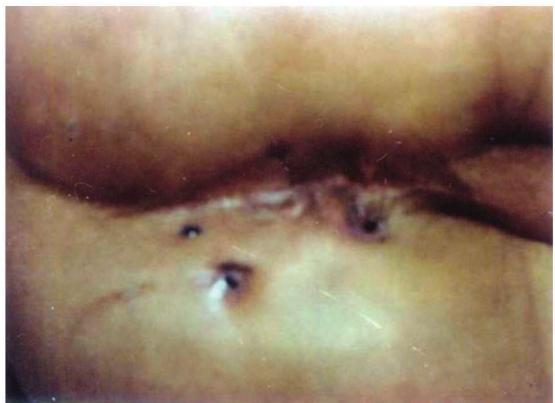

外口皮肤向外口内延伸，外口凹陷不见肉芽，多为囊肿性外口

乳婴性肛痿



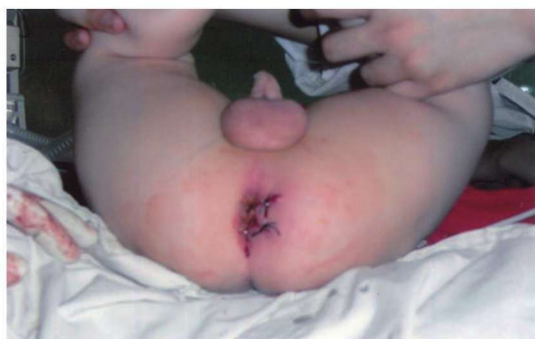

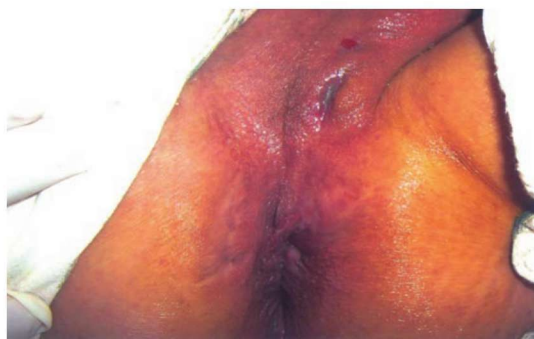

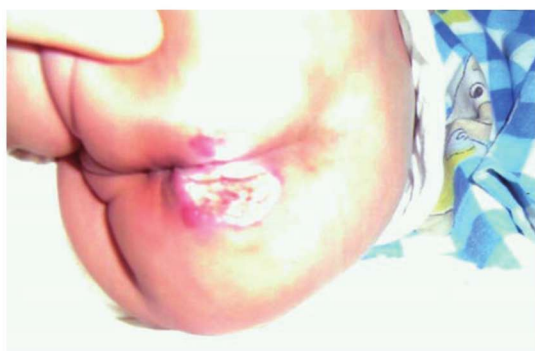

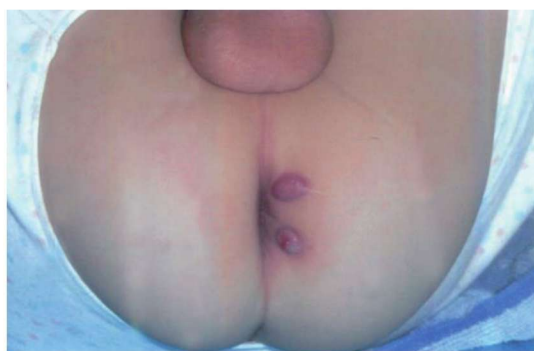

肛门直肠痿造影检查

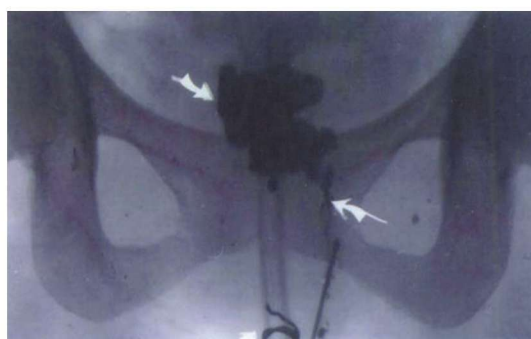

碘油造影检查

骶前囊肿伴肛痿



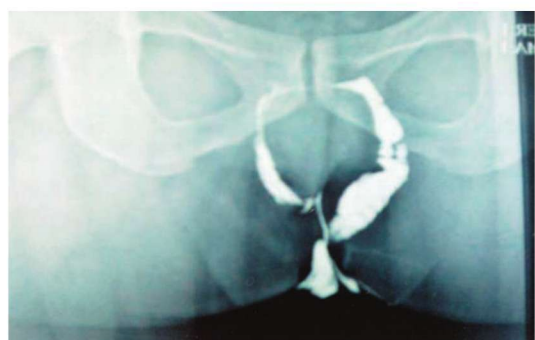

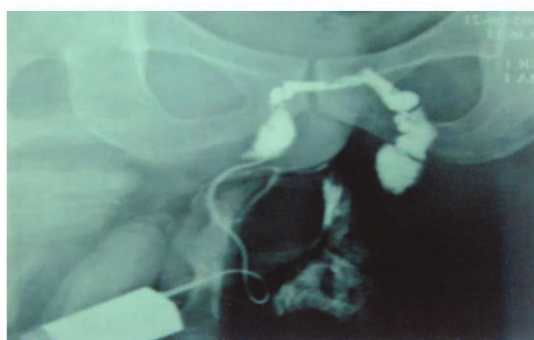

蹄铁型肛门直肠痿



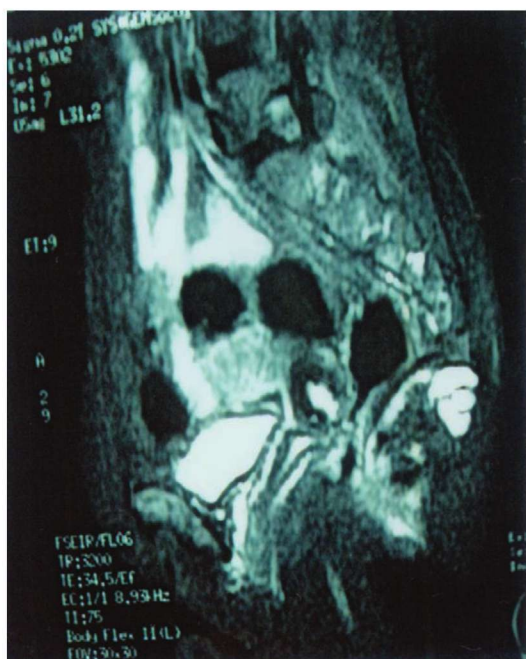

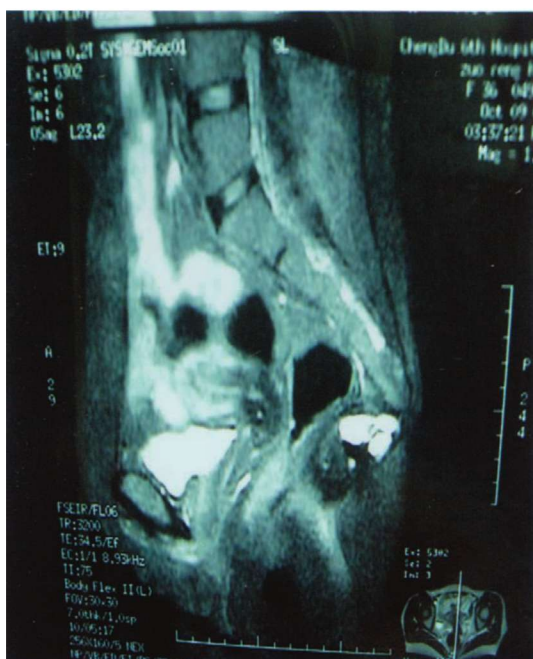

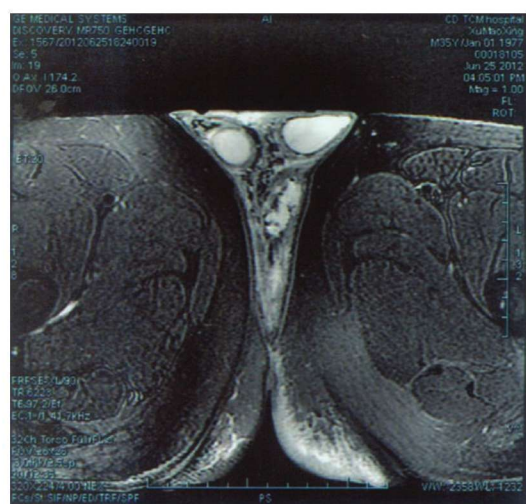

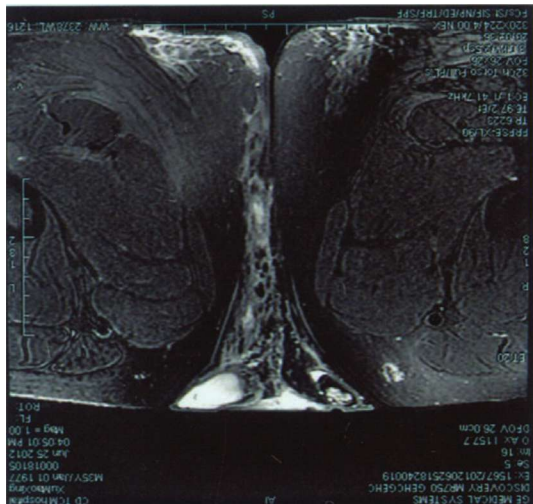

肛瘻磁共振（MR1）横切面



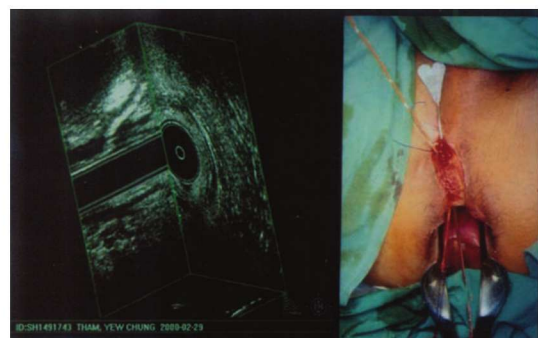

经括约肌肛瘻纵切面



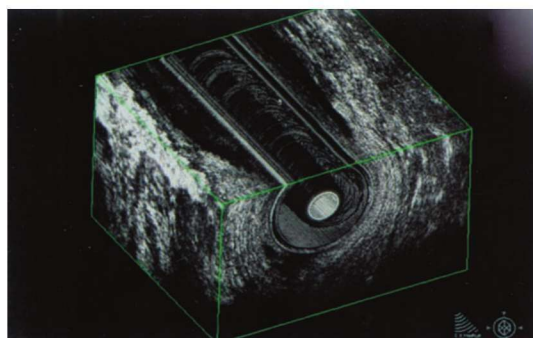

经括约肌外瘻



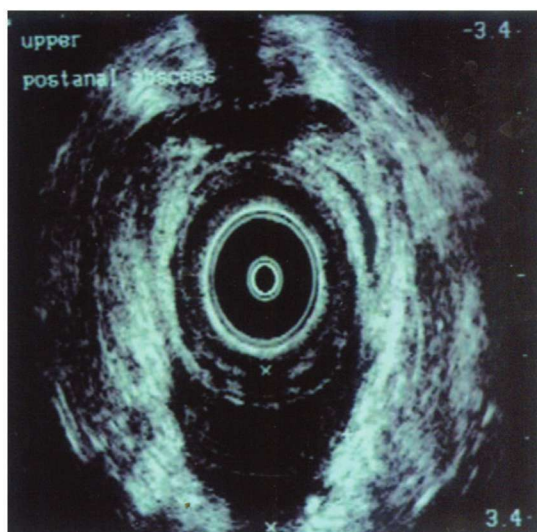

肛门直肠周围脓肿超声波



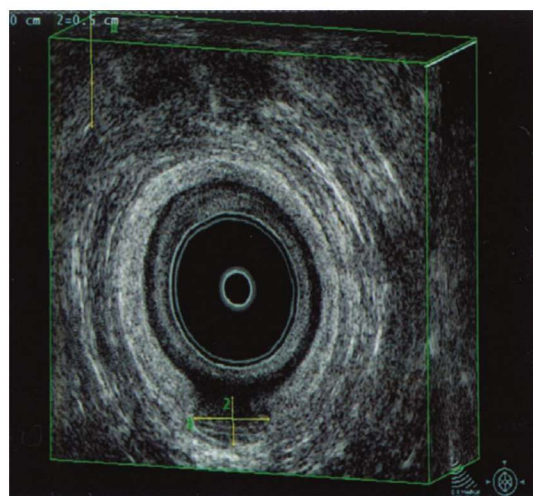

括约肌间内的脓肿



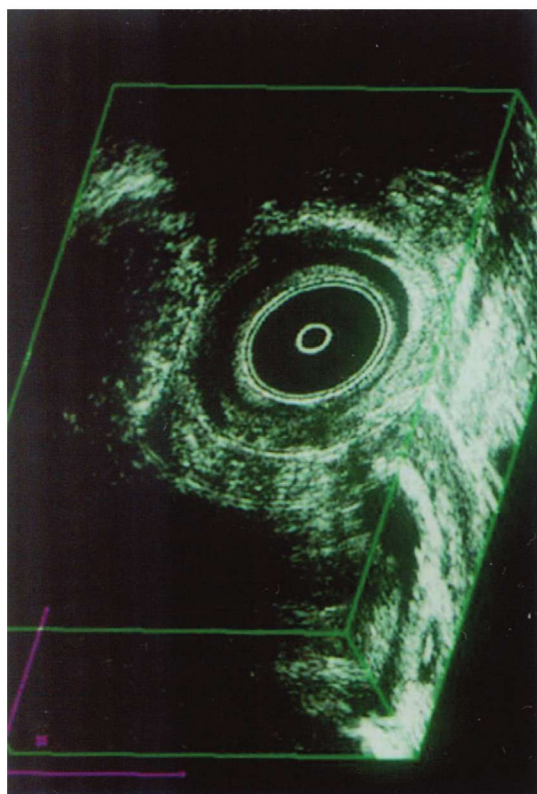

经括约肌肛瘘横面



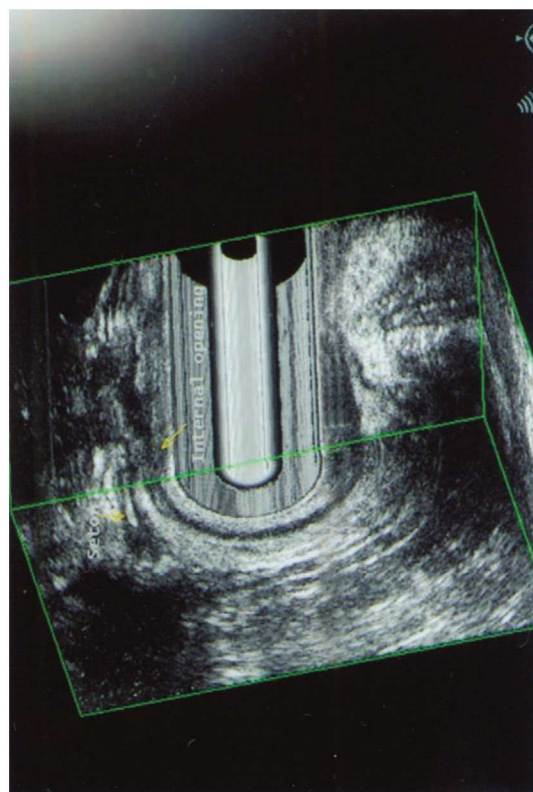

经括约肌间瘘