

口腔黏膜病彩色图谱

KOUQIANGNIAN MO
BING CAISETUPU

北京医科大学中国协和医科大学联合出版社

口腔粘膜病彩色图谱

张文清 主编
李秉琦 审校

张文清 陈谦明 周 敏 编著

北京医科大学
中国协和医科大学联合出版社

〔京〕新登字 147 号

口腔粘膜病彩色图谱

张文清 主编

责任编辑:李宗彦 蒋长亨

*

北 京 医 科 大 学
中国协和医科大学 联合出版社出版

河北有利印务有限公司印刷

新华书店北京发行所发行

*

787×1092 毫米 1/16 10.25 印张 150 幅彩图 98 千字

1992 年 4 月第 1 版 1995 年 9 月北京第 2 次印刷

印数:3501—5500

ISBN 7-81034-113-8/R·113

定价:38.00 元

前 言

英国哲学家培根说“读书使人充实,讨论使人机智,作文使人准确”,他指的是做学问,我想,学习医学专业也是如此。

口腔粘膜病是很常见的口腔疾病,除了发生在口腔粘膜(包括唇、舌)的固有病种外,还有多种皮肤病和全身性疾病的口腔表征。由于口腔的特定环境,这些疾病的诊断常常使临床医生抓不准要点而感到困惑,在治疗上也因此束手无策。国内现有的教科书和专著虽然附有少量插图,但由于彩图少,且不够典型,一般只能起到对文字的注释作用,对读者的帮助不大。华西医科大学张文清副教授早有意编写一本题解式的彩色图谱,给读者,特别是给初学者指出一条按图索骥的途径,使读者得到开卷有益,左右逢源的快意。另一方面,这种编写法还可起到“自测”的作用,因此,当读者在阅读时千万不要急于先看题解,而应该尽可能自己回答图谱下面的问题,然后再与答案对照,这样才会收到更好的效果。

应该提到的是,本书 150 幅彩图全部来自华西医科大学口腔粘膜病专科的临床病案,是从数千张资料中精选出来的,因此它凝聚着该专业全体同志数十载的心血。我有幸参加本书的审校并乐意将它介绍给广大的口腔科医师、口腔医学院校的师生以及皮肤科和内科医师们作为一本案头必备的参考书。由于这是一椿新的尝试,不足之处殷切地希望得到大家的批评指正。

李秉琦

一九九一年中国共产党诞生七十周年纪念日

于华西医科大学

使 用 说 明

- 一、 本书基本上按病种归类排列。
- 二、 本书由于有自测的性质,提问在前,答案编排在后,故正文不宜编排详细目录,读者可按顺序或任意选择部份题图自测。
- 三、 书后编有常见口腔粘膜病鉴别诊断表,中文病名索引,以便查阅。

目 录

一、 前言	
二、 使用说明	
三、 正文	(1)
四、 答案	(121)
五、 附录一	
常见口腔粘膜病鉴别表	(147)
六、 附录二	
索引	(153)
七、 后记	

正文题图目录

一、 粘膜病基本损害.....	图 1~图 10
二、 溃疡性疾病	图 11~图 18
三、 感染性疾病	图 19~图 44
四、 斑纹性疾病	图 45~图 86
五、 变态反应性疾病.....	图 87~图 100
六、 大疱性疾病	图 101~图 113
七、 唇、舌疾病.....	图 114~图 133
八、 全身性疾病的口腔表征	图 134~图 145
九、 其它类疾病	图 146~图 150
十、 答案	
十一、 附录	

《口腔粘膜病彩色图谱》

图 例

图 1,2 问:

- (1)该两图所示的为何种口腔粘膜病临床基本病损?
- (2)这种损害的主要特征是什么?
- (3)这种损害常由哪些原因引起?

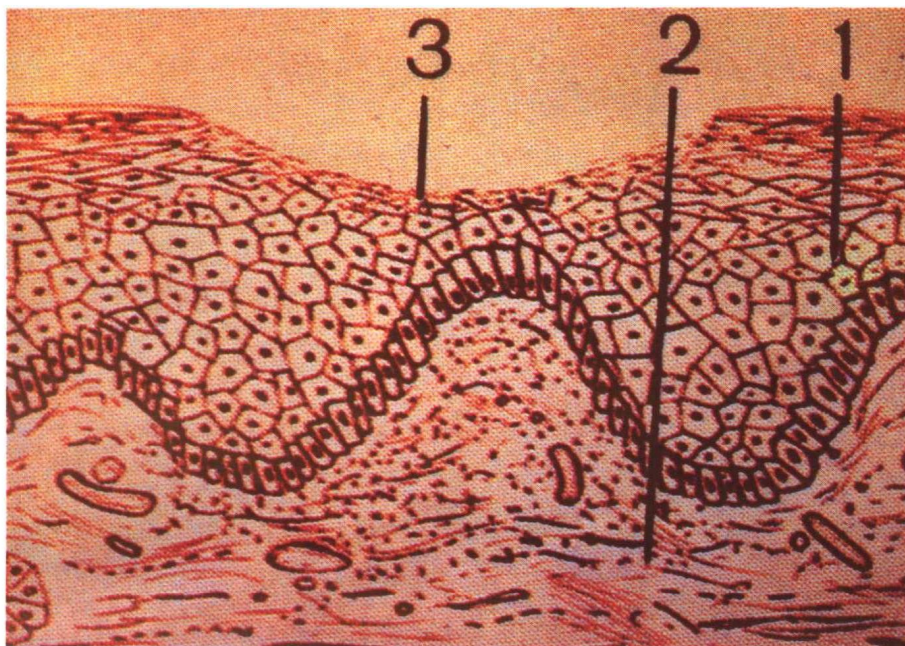

图 1

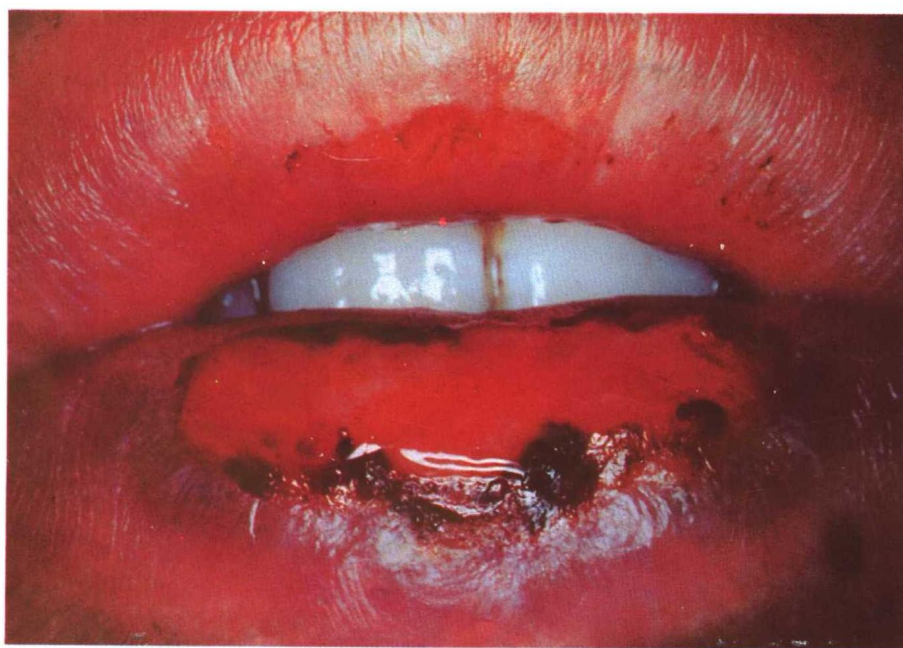

图 2

图 1 注:1. 上皮层;2. 固有层;3. 损害

图 3,4 问:

- (1)该两图所示的为何种口腔粘膜病的临床基本病损?
- (2)对这种损害的临床检查应注意些什么?为什么?
- (3)这种损害的主要特点是什么?
- (4)预后有何特点?

图 3

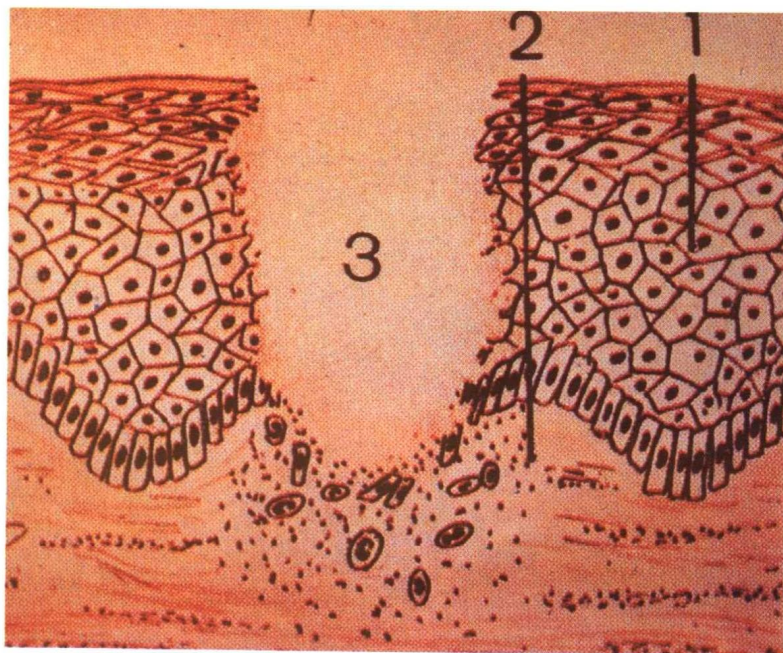

图 4

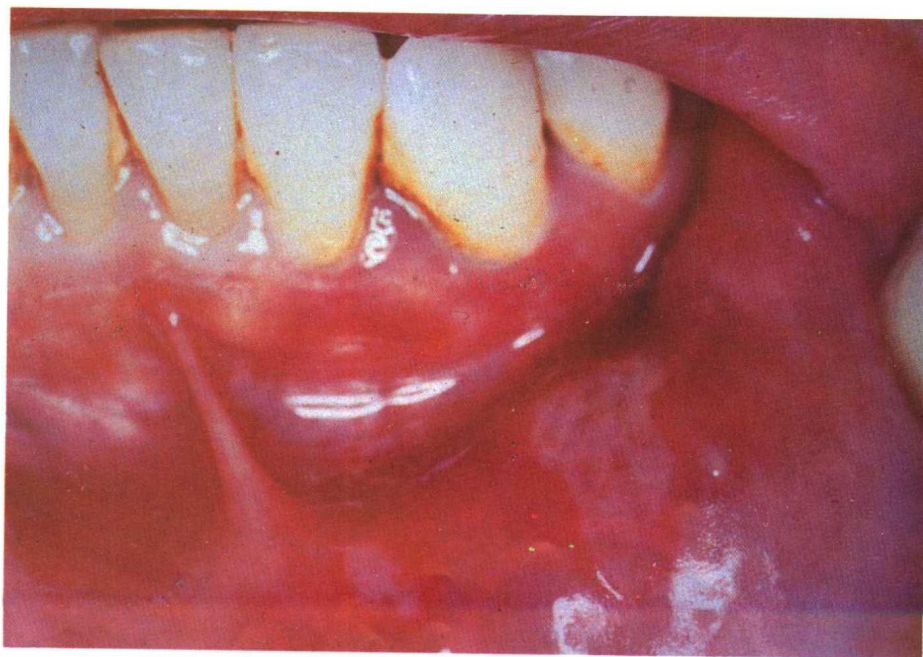

图 3 注:1. 上皮层;2. 固有层;3. 损害

图 5,6 问:

- (1)图示为何种临床基本病损?
- (2)这种损害是如何发生的?
- (3)这种损害常见于哪些口腔粘膜病?
- (4)这种损害的临床特征如何?

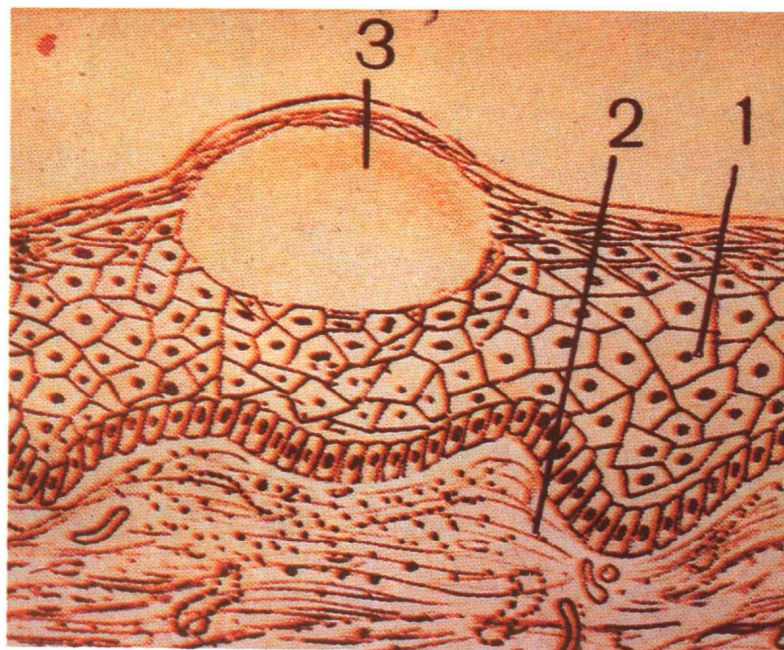

图 5

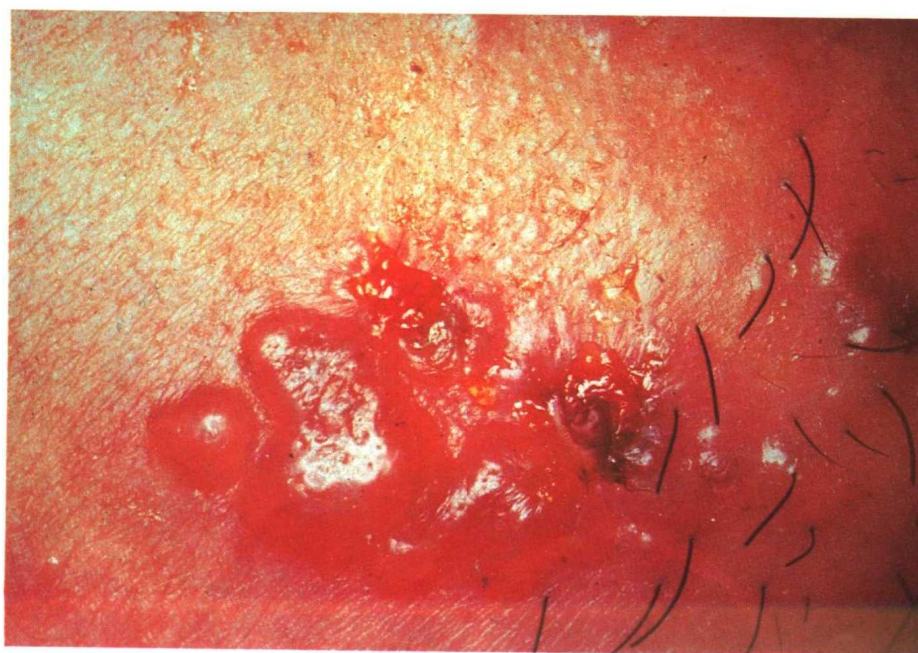

图 6

图 5 注:1. 上皮层;2. 固有层;3. 损害

图 7,8 问:

- (1) 图示为何种口腔粘膜病基本损害?
- (2) 这种损害由哪些成分构成?
- (3) 在伴有这种损害的口腔粘膜病中,典型代表有哪些?

图 7

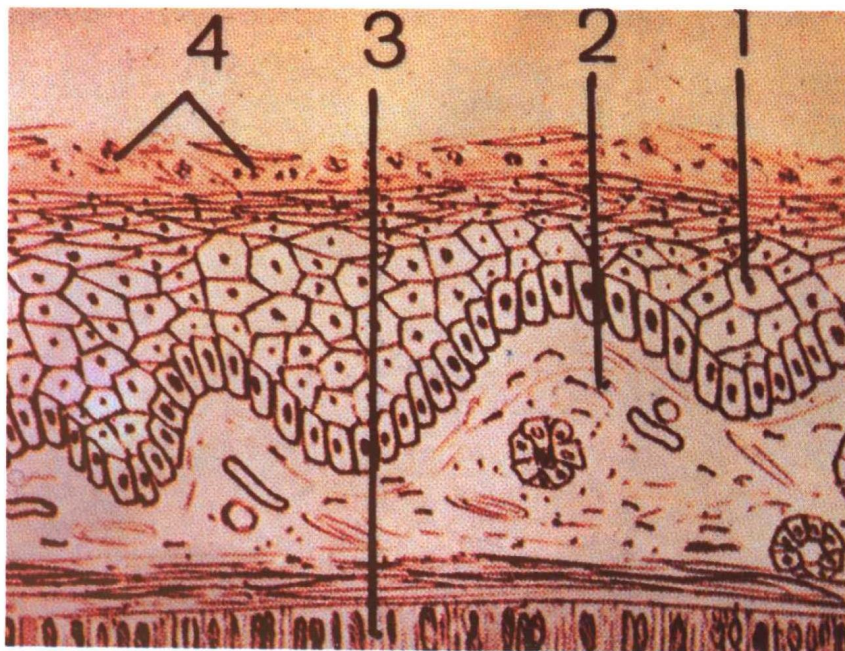

图 8

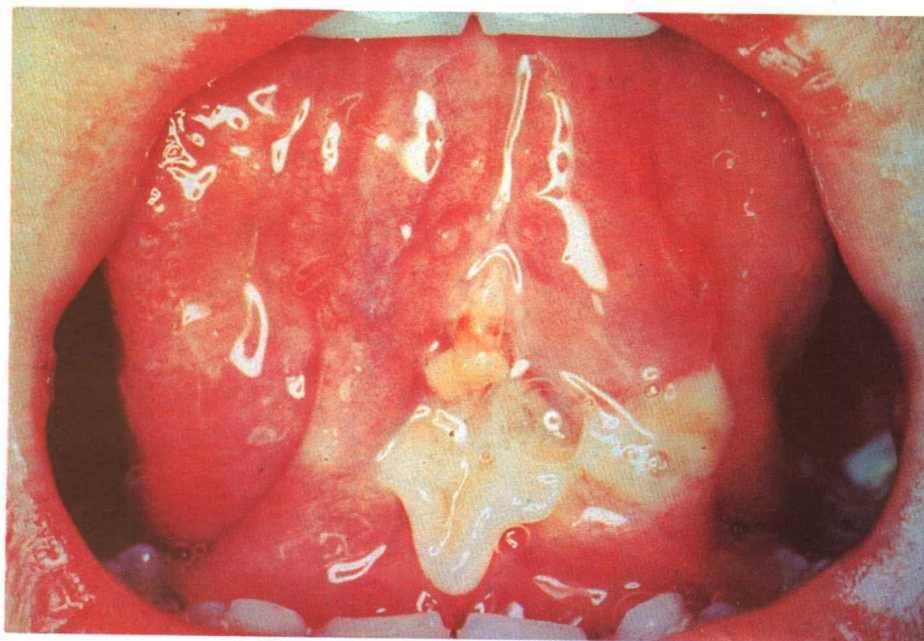

图 7 注:1. 上皮层;2. 固有层;3. 肌层;4. 损害

图 9,10 问:

- (1) 这是一种什么病损?
- (2) 这种损害是如何形成的?
- (3) 这种损害的典型代表是什么口腔粘膜病?

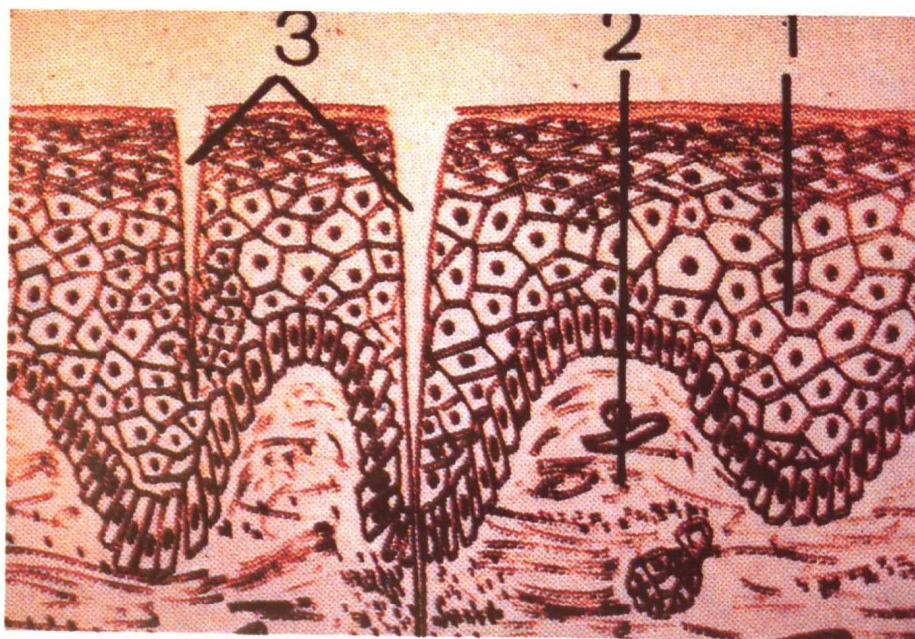

图 9

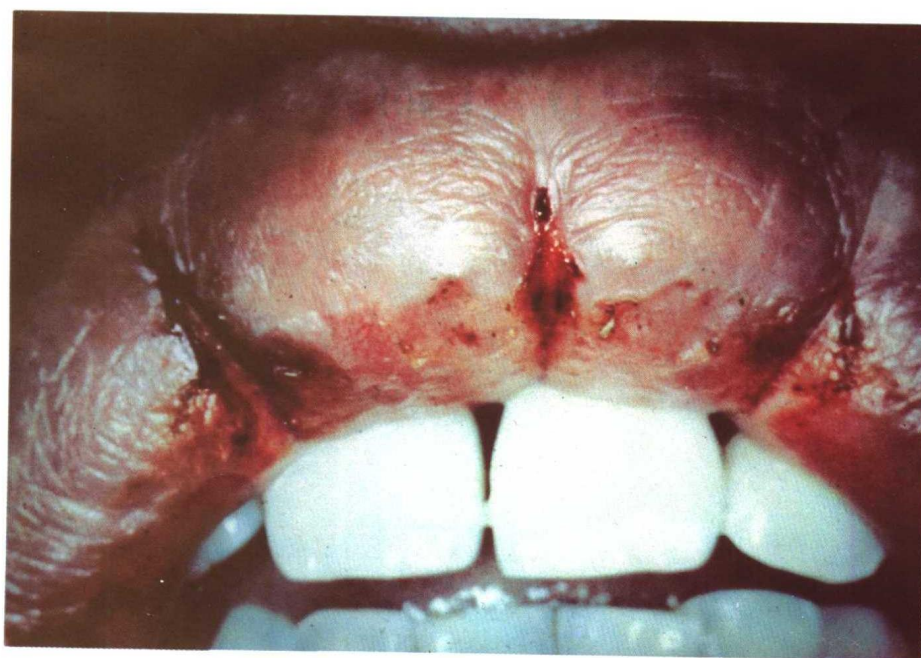

图 10

图 9 注:1. 上皮层;2. 固有层;3. 损害

图 11 30 岁女性患者,上唇内侧的小溃疡与月经期有关。问:

- (1)这种溃疡的诊断及临床特征是什么?
- (2)这种损害的自然病程约有多久?
- (3)治疗时应首先考虑什么方案?为什么?

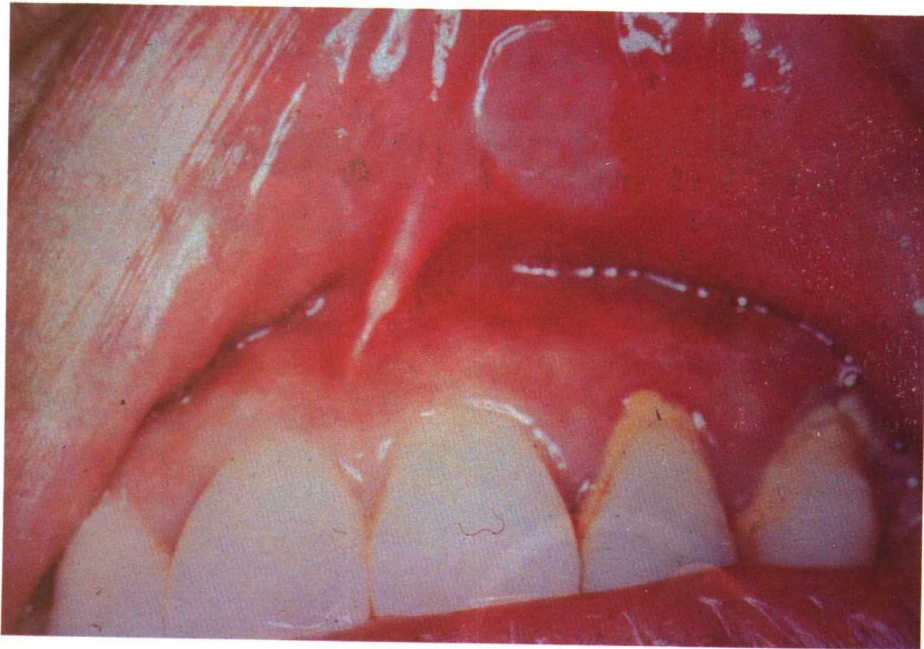

图 11

图 12 中年女性,舌、口底等部位反复发生的多个疼痛性小溃疡。问:

(1)临床可能的诊断是什么? 依据如何?

(2)诊断时应注意与何病相鉴别?



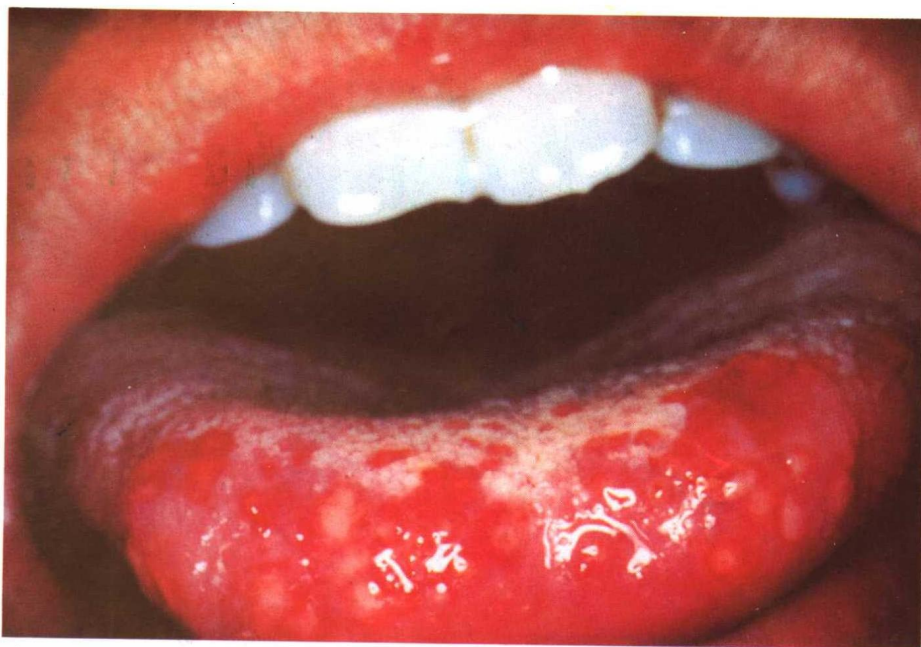

图 12

图 13 口角区反复发生的单个溃疡。问：

- (1)临床诊断是什么？应注意与哪些疾病区别？
- (2)若作病理切片，其特征如何？
- (3)除了图示的典型部位外，损害还常发生于口内什么区域？
- (4)临床上较常使用的治疗方法是什么？

图 13

