

病理解剖学图谱

人民卫生出版社

病理解剖学图谱

南京医学院
上海第一医学院

病理解剖学教研组 合编

人民卫生出版社

一九六四年·北京



内 容 提 要

本图谱包括病理解剖学总论及各论两部分，主要是按照全国高等医学院校病理解剖学教学大纲的内容系统进行编制的。无论是巨体图或组织图，均力求病变明显、重点突出，以加深读者的印象。除黑白图外，尚有数幅彩色图，每图都附有简要的说明。本图谱既可供医学生学习病理解剖学参考，亦可供医学院校及中级医校的教师、临床科及病理科专业医师参考之用。

病理解剖学图谱

开本：787×1092/16

印张：11 $\frac{4}{8}$

插页：18

南京医学院病理解剖学教研组 合编
上海第一医学院

人 民 卫 生 出 版 社 出 版

(北京书刊出版业营业许可证出字第〇四六号)

• 北京崇文区禄米胡同三十六号 •

农 业 出 版 社 印 刷 厂 印 刷

新华书店北京发行所发行 • 各地新华书店经售

统一书号：14048·2985

1964年11月第1版—第1次印刷

定价：(科五)3.30元〔K〕

印 数：1-1,300

另 附 国 内 发 行

前 言

南京医学院病理解剖学教研组编绘的《病理组织学图谱》，自 1958 年由人民卫生出版社出版以来，共印刷六次，计发行五万九千五百册，受到了广大读者的欢迎。现在，为了进一步满足读者的需要，在人民卫生出版社的倡议下，我们在原《病理组织学图谱》的基础上，加以修改、补充并增添了巨体图而成为《病理解剖学图谱》。

这本图谱的内容，主要是按照全国高等医学院校教学大纲的要求结合两院的具体教学情况进行编制的。其中组织图一部分是根据南京医学院病理解剖学教研组实习时所用的切片标本绘制而成，大部分是参照外文书籍的图样改绘的；巨体图部分是由上海第一医学院病理解剖学教研组负责摄制的，由于病理解剖材料还不够充足，而摄制工作又受着时间和技术条件的限制，因此还存在着不少缺点。我们诚恳地期待着读者，随时给我们提出宝贵的意见，以便再版时作为修正的参考。

这本图谱的摄绘工作之所以迅速完成，首先是由于两院党委的热情关怀和大力支持。同时徐秉栋、杨俊华二位同志在工作联系方面，南京医学院的绘图室和上海第一医学院的摄影室在摄绘方面，都尽了很大的努力，这里一并致以衷心的感谢。

上海第一医学院病理解剖学教研组主任 谷镜汧
南 京 高 达

一九六三年九月

目 录

总 论 部 分

一、血液循环障碍

1. 静脉性充血:

- 第 1 图: 慢性肝郁血(槟榔肝).....1
- 第 2 图: 慢性肝郁血(槟榔肝).....1
- 第 3 图: 慢性肺郁血(肺褐色硬化).....2
- 第 4 图: 慢性脾郁血.....2
- 第 5 图: 毛细血管内的血淤滞.....3

2. 出血:

- 第 6 图: 脑破裂性出血.....3
- 第 7 图: 脑渗出性出血.....3

3. 血栓:

- 第 8 图: 新鲜混合血栓.....4
- 第 9 图: 腔静脉内混合血栓形成.....4
- 第 10 图: 血栓的机化.....4

4. 栓塞:

- 第 11 图: 栓子运行途径模式图.....5
- 第 12 图: 肺动脉内的血栓栓塞.....6
- 第 13 图: 肺小动脉及毛细血管内的
脂肪栓塞.....6
- 第 14 图: 肾小动脉及肾小球毛细血
管内的细菌性栓塞.....6
- 第 15 图: 肺小动脉及其周围淋巴管
内的肿瘤细胞栓塞.....6

5. 梗死:

- 第 16 图: 脾贫血性梗死.....7
- 第 17 图: 脾贫血性梗死.....7
- 第 18 图: 肾贫血性梗死.....8
- 第 19 图: 肾贫血性梗死.....8
- 第 20 图: 肾陈旧性梗死.....9
- 第 21 图: 心肌贫血性梗死.....9
- 第 22 图: 心肌贫血性梗死.....9
- 第 23 图: 脑贫血性梗死.....10
- 第 24 图: 脑贫血性梗死.....10
- 第 25 图: 肠出血性梗死.....11
- 第 26 图: 肺动脉栓塞及肺出血性梗死.....11
- 第 27 图: 肺出血性梗死.....11

6. 水肿:

- 第 28 图: 皮肤结缔组织水肿.....12
- 第 29 图: 腹腔积水(腹水).....12
- 第 30 图: 喉头水肿.....12
- 第 31 图: 肺郁血性水肿.....13
- 第 32 图: 肺炎性水肿.....13

二、物质代谢障碍

1. 萎缩:

- 第 33 图: 心肌萎缩.....14
- 第 34 图: 心肌萎缩.....14
- 第 35 图: 横纹肌神经性萎缩.....14
- 第 36 图: 肾组织受压性萎缩.....15
- 第 37 图: 肝细胞受压性萎缩.....15

2. 变性:

(一)混浊肿胀

- 第 38 图: 肝的混浊肿胀.....15
- 第 39 图: 肝细胞混浊肿胀.....16
- 第 40 图: 肾曲管上皮细胞混浊肿胀.....16

(二)水样变性(空泡变性)

- 第 41 图: 肾曲管上皮细胞水样变性.....17

(三)玻璃样变

- 第 42 图: 脾包膜玻璃样变性.....17
- 第 43 图: 结缔组织玻璃样变性(彩色).....18
- 第 44 图: 血管壁玻璃样变性(彩色).....18
- 第 45 图: 横纹肌玻璃样变性(彩色).....18
- 第 46 图: 肾曲管上皮细胞玻璃样变
性(彩色).....18

(四)淀粉样变性

- 第 47 图: 肝淀粉样变性.....19
- 第 48 图: 肾淀粉样变性.....19
- 第 49 图: 脾淀粉样变性(西米脾).....19
- 第 50 图: 脾淀粉样变性(西米脾).....19

(五)粘液变性

- 第 51 图: 结缔组织粘液变性.....20

(六)尿酸盐沉着

- 第 52 图: 痛风.....20

第 53 图: 痛风	20	第 81 图: 纤维素性心外膜炎(绒毛心).....	29
(七)脂肪变性		第 82 图: 纤维素性心外膜炎(心外膜	
第 54 图: 肝小叶中央脂肪变性	20	的浮膜性炎).....	29
第 55 图: 肝小叶中央脂肪变性(彩色).....	21	第 83 图: 机化的纤维素性心外膜炎	29
第 56 图: 肝脂肪变性	21	第 84 图: 喉气管及支气管的假膜性	
第 57 图: 肾脂肪变性	21	炎(白喉)	30
第 58 图: 心肌脂肪变性(虎斑心)	22	第 85 图: 咽部固膜性炎(白喉)	30
第 59 图: 心肌脂肪变性	22	第 86 图: 结肠固膜性炎(细菌性痢疾).....	31
第 60 图: 脂肪心	22	(三)化脓性炎	
(八)糖元沉着		第 87 图: 脑膜化脓性炎	31
第 61 图: 肝细胞核内糖元沉着	22	第 88 图: 支气管脓性卡他	31
第 62 图: 肝细胞糖元沉着(彩色)	23	第 89 图: 阑尾蜂窝织炎	32
第 63 图: 肾小管上皮细胞糖元沉着		第 90 图: 横纹肌蜂窝织炎	32
(糖尿病)	23	第 91 图: 心肌栓塞性脓肿	33
第 64 图: 心肌糖元沉着(糖元沉着症).....	23	第 92 图: 肾栓塞性脓肿	33
(九)病理色素沉着		第 93 图: 肾脓肿	34
第 65 图: 慢性肺郁血(示含铁血黄素)		第 94 图: 慢性肝脓肿	34
(彩色)	24	第 95 图: 肝脓肿	34
第 66 图: 脾梗死(示橙色血质)(彩色).....	24	3. 增殖性炎:	
第 67 图: 肝脏郁胆(示胆色素)(彩色).....	24	第 96 图: 结肠增殖性炎	35
第 68 图: 疟疾肝(示疟色素)(彩色)	24	第 97 图: 结肠增殖性炎(血吸虫病的	
第 69 图: 心肌褐色萎缩(示脂褐素)		结肠病变).....	35
(彩色)	24	四、再生和适应	
第 70 图: 色素性斑痣(示黑色素)(彩		1. 再生:	
色).....	24	第 98 图: 肝细胞再生(门脉性肝硬化).....	36
(十)结石形成和钙化		第 99 图: 皮肤一期创伤愈合	36
第 71 图: 胆石	25	第 100 图: 皮肤一期创伤愈合.....	37
第 72 图: 胆石	25	第 101 图: 伤口肉芽组织.....	37
第 73 图: 尿石	25	第 102 图: 肉芽组织.....	37
第 74 图: 肾小管上皮细胞钙化(由于		第 103 图: 肉芽组织.....	37
升汞中毒).....	26	第 104 图: 骨折愈合.....	38
第 75 图: 肺的干酪样坏死及钙化	26	2. 适应:	
3. 坏死:		第 105 图: 心脏肥大.....	38
第 76 图: 坏死时细胞核的变化	27	第 106 图: 心肌肥大.....	38
第 77 图: 足坏疽(干性)	27	第 107 图: 前列腺肥大.....	38
第 78 图: 颊部坏疽(湿性)(走马疳)	27	第 108 图: 甲状腺增生.....	39
三、炎症		第 109 图: 肺内陈旧结核灶的骨化.....	39
1. 变质性炎:		第 110 图: 支气管上皮化生.....	39
第 79 图: 心肌变质性炎(白喉所致)	28	五、肿瘤	
2. 渗出性炎:		1. 肿瘤的形态和结构:	
(一)浆液性炎		第 111 图: 肿瘤的形态(模式图).....	40
第 80 图: 皮肤浆液性炎(疱疹)	28	第 112 图: 乳头状肿瘤(乳头部乳	
(二)纤维素性炎		头瘤)	40

第 113 图: 乳头状肿瘤(甲状腺乳头状瘤)	40	第 145 图: 纤维肉瘤	53
第 114 图: 分叶状肿瘤(乳腺纤维腺瘤)	41	第 146 图: 纤维肉瘤	53
第 115 图: 结节状肿瘤(肺平滑肌瘤)	41	第 147 图: 肱骨的骨肉瘤	53
第 116 图: 溃疡形肿瘤(胃癌)	41	第 148 图: 骨肉瘤	53
第 117 图: 浸润形肿瘤(乳癌)	41	第 149 图: 软骨肉瘤	54
第 118 图: 恶性肿瘤不典型的核分裂	42	第 150 图: 肋骨的软骨肉瘤	54
2. 恶性肿瘤的蔓延和转移:		第 151 图: 平滑肌肉瘤	54
第 119 图: 恶性肿瘤(癌)经淋巴管渗透及瘤栓形成而蔓延的模式图	42	第 152 图: 平滑肌肉瘤	55
第 120 图: 淋巴结的转移癌	43	第 153 图: 横纹肌肉瘤	55
第 121 图: 膀胱壁内神经周围淋巴管的转移癌	43	第 154 图: 脂肪肉瘤	56
第 122 图: 淋巴道转移(乳癌)	44	第 155 图: 脂肪肉瘤	56
第 123 图: 血道转移(肺的转移性绒毛膜上皮癌)	44	第 156 图: 恶性血管内皮瘤	57
第 124 图: 种植性转移(骨癌转移至横膈)	44	第 157 图: 恶性血管内皮瘤	57
3. 各型肿瘤:		(三) 上皮性组织的良性肿瘤:	
(一) 非上皮性组织的良性肿瘤:		第 158 图: 皮肤乳头状瘤	57
第 125 图: 纤维瘤	45	第 159 图: 膀胱乳头状瘤	58
第 126 图: 硬性纤维瘤	45	第 160 图: 大肠乳头状瘤	58
第 127 图: 软性纤维瘤	45	第 161 图: 大肠腺瘤	59
第 128 图: 背部脂肪瘤	46	第 162 图: 大肠腺瘤	59
第 129 图: 脂肪瘤	46	第 163 图: 乳腺纤维腺瘤	59
第 130 图: 脂肪瘤	46	第 164 图: 乳腺纤维腺瘤(管外型)	60
第 131 图: 软骨瘤	47	第 165 图: 乳腺纤维腺瘤(管内型)	60
第 132 图: 软骨瘤	47	第 166 图: 卵巢假粘液性囊腺瘤	60
第 133 图: 骨瘤	48	第 167 图: 卵巢假粘液性囊腺瘤	60
第 134 图: 骨瘤	48	第 168 图: 卵巢乳头状浆液性囊腺瘤	61
第 135 图: 下唇毛细血管瘤	49	第 169 图: 卵巢乳头状浆液性囊腺瘤	61
第 136 图: 毛细血管瘤	49	(四) 上皮性组织的恶性肿瘤:	
第 137 图: 肝海绵状血管瘤	49	第 170 图: 头皮鳞形上皮癌	61
第 138 图: 海绵状血管瘤	49	第 171 图: 阴茎鳞形上皮癌	61
第 139 图: 肠系膜淋巴管瘤	50	第 172 图: 鳞形上皮癌及癌细胞巢的发生示意图	62
第 140 图: 淋巴管瘤	50	第 173 图: 鳞形上皮癌	62
第 141 图: 子宫平滑肌瘤	51	第 174 图: 分化好的鳞形上皮癌	63
第 142 图: 平滑肌瘤	51	第 175 图: 分化差的鳞形上皮癌	63
第 143 图: 股骨下端破骨细胞瘤	52	第 176 图: 肠腺癌	63
第 144 图: 破骨细胞瘤(巨细胞瘤)	52	第 177 图: 肠腺癌	64
(二) 非上皮性组织的恶性肿瘤:		第 178 图: 分化好的腺癌	64
		第 179 图: 分化差的腺癌	64
		第 180 图: 乳腺硬癌	65
		第 181 图: 乳腺硬癌	65
		第 182 图: 乳腺软癌	65
		第 183 图: 乳腺软癌(髓样癌)	65
		第 184 图: 面部基底细胞癌	66

第 185 图: 基底细胞癌·····	66
(五)神经外胚叶性肿瘤:	
第 186 图: 左大脑半球的星形胶质细胞瘤·····	67
第 187 图: 星形胶质细胞瘤(I—II 级)·····	67
第 188 图: 桥脑多形成胶质细胞瘤·····	67
第 189 图: 多形成胶质细胞瘤(星形胶质细胞瘤III—IV 级)·····	67
第 190 图: 少枝胶质细胞瘤·····	68
第 191 图: 髓母细胞瘤·····	68
第 192 图: 小脑髓母细胞瘤·····	68
第 193 图: 室管膜瘤(上皮型)·····	69
第 194 图: 神经母细胞瘤·····	69
第 195 图: 脑膜瘤·····	69
第 196 图: 脑膜瘤(砂粒瘤)·····	70
第 197 图: 神经鞘瘤·····	70
第 198 图: 脊髓马尾部的神经鞘瘤·····	70

第 199 图: 神经鞘瘤·····	71
(六)杂类瘤:	
第 200 图: 色素痣(混合型)·····	71
第 201 图: 色素痣(皮内型)·····	71
第 202 图: 恶性黑色素瘤·····	72
第 203 图: 恶性黑色素瘤·····	72
第 204 图: 精原细胞瘤·····	73
第 205 图: 精原细胞瘤·····	73
第 206 图: 牙釉质瘤·····	74
第 207 图: 牙釉质瘤·····	74
第 208 图: 腮腺混合瘤·····	75
第 209 图: 腮腺混合瘤·····	75
第 210 图: 卵巢囊状畸胎瘤(皮样囊肿)·····	76
第 211 图: 卵巢囊状畸胎瘤(皮样囊肿)·····	76
第 212 图: 畸胎瘤·····	77
第 213 图: 畸胎瘤·····	77

各 论 部 分

一、心血管系统的疾病

1. 风湿病:

第 214 图: 急性风湿性心内膜炎(二尖瓣)·····	78
第 215 图: 急性风湿性心内膜炎·····	78
第 216 图: 再发性风湿性心内膜炎·····	79
第 217 图: 再发性风湿性心内膜炎·····	79
第 218 图: 慢性风湿性心脏病(二尖瓣狭窄)·····	80
第 219 图: 慢性风湿性心脏病(二尖瓣狭窄)·····	80
第 220 图: 左心房内膜的风湿性病变·····	80
第 221 图: 风湿性心肌炎·····	81
第 222 图: 风湿性心肌炎·····	81
第 223 图: 风湿性皮下结节·····	81

2. 细菌性心内膜炎:

第 224 图: 急性细菌性心内膜炎(主动脉瓣)·····	82
第 225 图: 急性细菌性心内膜炎·····	82
第 226 图: 亚急性细菌性心内膜炎(二尖瓣)·····	83
第 227 图: 亚急性细菌性心内膜炎·····	83
第 228 图: 亚急性细菌性心内膜炎·····	83

第 229 图: 栓塞性肾小球肾炎·····	84
------------------------	----

3. 先天性心脏病:

第 230 图: 二腔心·····	84
第 231 图: 心房中隔缺损·····	85
第 232 图: 心室中隔缺损·····	85
第 233 图: 法乐氏四联症示意图·····	85

4. 克山病:

第 234 图: 克山病心肌病变·····	86
-----------------------	----

5. 动脉硬化:

第 235 图: 主动脉粥样硬化·····	86
第 236 图: 主动脉粥样硬化·····	86
第 237 图: 主动脉粥样硬化·····	87
第 238 图: 主动脉粥样硬化·····	87
第 239 图: 主动脉粥样化溃疡·····	88
第 240 图: 心冠动脉粥样硬化·····	88
第 241 图: 心脏动脉瘤·····	89
第 242 图: 脑动脉粥样硬化·····	89
第 243 图: 动脉中层钙化·····	89

6. 高血压病:

第 244 图: 高血压性心脏肥大·····	90
第 245 图: 细动脉硬化肾(高血压性肾硬化)·····	90
第 246 图: 肾小动脉的弹力性内膜增	

厚	91
第 247 图: 细动脉硬化肾	91
第 248 图: 恶性高血压病的肾病变	91
7. 血管炎:	
第 249 图: 血栓闭塞性脉管炎	92
第 250 图: 结节性动脉周围炎	92
二、呼吸系统的疾病	
1. 肺炎:	
第 251 图: 大叶性肺炎充血期	93
第 252 图: 大叶性肺炎红色肝变期	93
第 253 图: 大叶性肺炎灰色肝变期	93
第 254 图: 大叶性肺炎消散期	93
第 255 图: 大叶性肺炎	94
第 256 图: 支气管性肺炎	94
第 257 图: 支气管性肺炎	94
第 258 图: 羊水吸入性肺炎	95
第 259 图: 巨细胞性肺炎	95
第 260 图: 腺病毒肺炎	95
第 261 图: 间质性肺炎	96
第 262 图: 肺炎渗出物机化(肉质化)	96
2. 支气管扩张症:	
第 263 图: 支气管扩张症(支气管灌 注标本)	97
第 264 图: 支气管扩张症(支气管灌 注标本)	97
第 265 图: 支气管扩张症	97
第 266 图: 支气管扩张症	98
第 267 图: 支气管扩张症	98
3. 肺气肿:	
第 268 图: 肺气肿	99
第 269 图: 肺气肿	99
4. 肺不张:	
第 270 图: 肺不张(肺膨胀不全)	99
第 271 图: 肺不张(肺膨胀不全)	100
5. 肺尘埃沉着症:	
第 272 图: 矽肺	100
第 273 图: 矽肺伴发严重肺结核	100
第 274 图: 矽肺	101
第 275 图: 矽肺	101
第 276 图: 石棉肺	101
6. 支气管癌:	
第 277 图: 支气管癌(中央型)	102
第 278 图: 支气管癌(外周型)	102

第 279 图: 支气管癌(弥漫型)	102
第 280 图: 支气管癌(鳞形上皮癌型)	103
第 281 图: 支气管癌(腺癌型)	103
第 282 图: 支气管癌(小细胞癌型)	103
第 283 图: 细支气管癌(肺泡细胞癌)	103
三、消化系统的疾病	
1. 溃疡病:	
第 284 图: 慢性胃溃疡	104
第 285 图: 慢性胃溃疡	104
第 286 图: 慢性胃溃疡	105
第 287 图: 慢性胃溃疡底部	105
第 288 图: 慢性胃溃疡疤痕收缩	106
第 289 图: 慢性胃溃疡出血	106
2. 阑尾炎:	
第 290 图: 急性蜂窝织性阑尾炎	107
第 291 图: 急性蜂窝织性阑尾炎(表 面)	108
第 292 图: 急性蜂窝织性阑尾炎(切 面)	108
第 293 图: 已愈合的阑尾炎(阑尾纤 维化, 合并管腔闭塞)	108
3. 消化道癌:	
第 294 图: 食管癌(蕈型)	109
第 295 图: 食管癌(溃疡型)	109
第 296 图: 食管癌(缩窄型)	109
第 297 图: 食管癌(髓质型)	109
第 298 图: 食管鳞形上皮癌	110
第 299 图: 食管腺癌	110
第 300 图: 胃癌(息肉型)	110
第 301 图: 胃癌(弥漫浸润型)	110
第 302 图: 胃腺癌	111
第 303 图: 分化差的胃腺癌	111
第 304 图: 结肠癌(息肉型)	111
第 305 图: 结肠粘液癌	111
4. 传染性肝炎:	
第 306 图: 急性轻型传染性肝炎	112
第 307 图: 急性重型传染性肝炎	112
第 308 图: 急性重型传染性肝炎	113
第 309 图: 亚急性重型传染性肝炎	113
第 310 图: 亚急性重型传染性肝炎	113
5. 肝硬化:	
第 311 图: 门脉性肝硬化	114
第 312 图: 门脉性肝硬化	114

第 313 图: 门脉性肝硬化(萎缩性肝硬化)	115	第 341 图: 慢性粒细胞性白血病(肝)	126
第 314 图: 坏死后性肝硬化	115	第 342 图: 慢性粒细胞性白血病的肝病变	127
第 315 图: 坏死后性肝硬化	116	第 343 图: 慢性淋巴细胞性白血病的肝病变	127
第 316 图: 坏死后性肝硬化	116		
第 317 图: 坏死后性肝硬化	116	五、泌尿系统的疾病	
第 318 图: 门静脉高压时侧枝循环示意图	117	1. 肾小球肾炎:	
第 319 图: 门静脉高压时食管下段静脉曲张	117	第 344 图: 急性肾小球肾炎	128
6. 原发性肝癌:		第 345 图: 急性肾小球肾炎	128
第 320 图: 原发性肝癌(巨块型)	117	第 346 图: 急性肾小球肾炎	128
第 321 图: 原发性肝癌(结节型)	118	第 347 图: 亚急性肾小球肾炎	129
第 322 图: 肝细胞癌	118	第 348 图: 亚急性肾小球肾炎	129
第 323 图: 胆管上皮癌	119	第 349 图: 亚急性肾小球肾炎	129
7. 胆囊炎:		第 350 图: 慢性肾小球肾炎	130
第 324 图: 慢性胆囊炎和胆石症	119	第 351 图: 慢性肾小球肾炎	130
第 325 图: 慢性胆囊炎	120	第 352 图: 膜性慢性肾小球肾炎(脂性肾病)	131
8. 出血性胰腺炎:		2. 肾盂肾炎:	
第 326 图: 急性出血性胰腺炎	120	第 353 图: 急性肾盂肾炎	131
四、造血系统的疾病		第 354 图: 慢性肾盂肾炎	132
1. 淋巴瘤:		第 355 图: 慢性肾盂肾炎	132
第 327 图: 淋巴细胞肉瘤	121	第 356 图: 慢性肾盂肾炎	132
第 328 图: 淋巴细胞肉瘤	121	3. 肾盂积水:	
第 329 图: 淋巴细胞肉瘤(网状纤维染色)	122	第 357 图: 肾盂积水	133
第 330 图: 网状细胞肉瘤(网状纤维染色)	122	4. 尿毒症:	
第 331 图: 网状细胞肉瘤	122	第 358 图: 脑的阳性黄醇尿素反应(尿毒症)	133
第 332 图: 何杰金氏病	123	5. 肾及膀胱肿瘤:	
第 333 图: 何杰金氏病(淋巴结)	123	第 359 图: 肾盂乳头状癌	134
第 334 图: 何杰金氏病(彩色)	123	第 360 图: 肾腺癌	134
2. 白血病:		第 361 图: 肾腺癌	134
第 335 图: 急性淋巴细胞性白血病(血涂片)(彩色)	124	第 362 图: 肾母细胞瘤(Wilm 氏瘤)	135
第 336 图: 慢性淋巴细胞性白血病(血涂片)(彩色)	124	第 363 图: 肾母细胞瘤(Wilm 氏瘤)	135
第 337 图: 急性粒细胞性白血病(血涂片)(彩色)	125	第 364 图: 膀胱乳头状癌	136
第 338 图: 慢性粒细胞性白血病(血涂片)(彩色)	125	第 365 图: 膀胱乳头状癌	136
第 339 图: 慢性粒细胞性白血病	126	六、生殖系统的疾病	
第 340 图: 慢性粒细胞性白血病(脾)	126	1. 宫颈炎:	
		第 366 图: 慢性宫颈炎(宫颈糜烂)	137
		第 367 图: 慢性宫颈炎(有 Naboth 氏囊形成)	137
		2. 子宫颈癌:	
		第 368 图: 慢性宫颈炎与宫颈癌	138
		第 369 图: 宫颈癌(浸润型)	138

第 370 图: 宫颈癌(菜花型).....	139	第 401 图: 伤寒, 肠的髓样肿胀期.....	151
第 371 图: 宫颈癌(菜花型).....	139	第 402 图: 伤寒, 肠的髓样肿胀期.....	151
第 372 图: 宫颈原位癌.....	140	第 403 图: 伤寒, 肠的髓样肿胀期.....	151
第 373 图: 宫颈鳞形上皮癌.....	140	第 404 图: 伤寒, 肠的坏死结痂期.....	152
第 374 图: 阴道涂片(彩色).....	141	第 405 图: 伤寒, 肠的溃疡形成期.....	152
第 375 图: 阴道涂片(彩色).....	141	第 406 图: 伤寒, 肠的溃疡底部.....	153
第 376 图: 阴道涂片(彩色).....	141	第 407 图: 伤寒的淋巴结病变.....	153
第 377 图: 阴道涂片(彩色).....	141	第 408 图: 伤寒的脾病变.....	153
3. 子宫内膜炎:		第 409 图: 伤寒的肝病变.....	154
第 378 图: 急性子宫内膜炎.....	142	2. 细菌性痢疾:	
第 379 图: 慢性子宫内膜炎.....	142	第 410 图: 细菌性痢疾.....	154
4. 子宫内膜增生症:		第 411 图: 细菌性痢疾.....	155
第 380 图: 子宫内膜增生症.....	143	3. 流行性脑脊髓膜炎:	
第 381 图: 子宫内膜增生症.....	143	第 412 图: 流行性脑脊髓膜炎.....	155
第 382 图: 子宫内膜增生症(瑞士干酪型).....	143	4. 天花:	
5. 子宫体腺癌:		第 413 图: 天花的疱疹.....	156
第 383 图: 子宫体腺癌.....	144	5. 炭疽:	
第 384 图: 子宫体腺癌.....	144	第 414 图: 肠炭疽.....	156
第 385 图: 子宫体腺棘细胞癌.....	145	6. 鼠疫:	
6. 水泡状胎块(葡萄胎)和绒毛膜上皮癌:		第 415 图: 腺鼠疫.....	156
第 386 图: 水泡状胎块(葡萄胎).....	145	第 416 图: 肺鼠疫.....	157
第 387 图: 水泡状胎块.....	146	7. 霍乱:	
第 388 图: 水泡状胎块.....	146	第 417 图: 霍乱.....	157
第 389 图: 子宫恶性水泡状胎块.....	146	8. 斑疹伤寒:	
第 390 图: 子宫绒毛膜上皮癌.....	146	第 418 图: 斑疹伤寒的脑病变.....	158
第 391 图: 子宫绒毛膜上皮癌.....	147	第 419 图: 斑疹伤寒的心脏病变.....	158
7. 输卵管积水:		9. 回归热:	
第 392 图: 输卵管积水.....	147	第 420 图: 回归热的脾病变.....	159
8. 输卵管妊娠:		第 421 图: 回归热的脾病变(显示螺旋体).....	159
第 393 图: 输卵管妊娠.....	147	第 422 图: 回归热的肝病变.....	159
第 394 图: 输卵管妊娠.....	148	10. 流行性乙型脑炎:	
9. 囊性纤维乳腺病:		第 423 图: 流行性乙型脑炎(1).....	160
第 395 图: 囊性纤维乳腺病.....	148	第 424 图: 流行性乙型脑炎(2).....	160
10. 乳癌:		第 425 图: 流行性乙型脑炎(3).....	160
第 396 图: 乳腺粉刺癌.....	149	第 426 图: 流行性乙型脑炎(4).....	160
第 397 图: 乳腺导管内乳头状癌.....	149	第 427 图: 流行性乙型脑炎(5).....	161
第 398 图: 乳房派杰氏病.....	149	第 428 图: 流行性乙型脑炎(6).....	161
11. 前列腺肥大:		11. 脊髓前灰质炎:	
第 399 图: 前列腺肥大.....	150	第 429 图: 脊髓前灰质炎.....	161
第 400 图: 前列腺肥大.....	150	12. 结核病:	
七、传染病		(1) 结核基本病变	
1. 伤寒:		第 430 图: 上皮样结核(肝粟粒结核).....	162



第 431 图: 中心呈干酪样坏死的结核 (肺粟粒结核).....	162	第 464 图: 结核样型麻风.....	174
第 432 图: 肝淋巴样结核.....	163	第 465 图: 结核样型麻风的皮肤病变.....	175
第 433 图: 肺渗出性结核(干酪样肺 炎).....	163	第 466 图: 结核样型麻风的神经病变.....	175
(2)肺结核病		14. 梅毒:	
第 434 图: 初染型肺结核病(原发综 合征).....	164	第 467 图: 硬性下疳.....	176
第 435 图: 初染型肺结核病(原发综 合征).....	164	第 468 图: 硬性下疳.....	176
第 436 图: 初染型肺结核病(原发病 灶).....	164	第 469 图: 硬性下疳.....	176
第 437 图: 初染型肺结核病(血源性 播散).....	165	第 470 图: 皮肤梅毒疹.....	177
第 438 图: 肺静脉分枝附近的结核病 灶.....	165	第 471 图: 睾丸树胶样肿.....	177
第 439 图: 急性粟粒性肺结核.....	166	第 472 图: 睾丸树胶样肿.....	177
第 440 图: 急性粟粒性肺结核.....	166	第 473 图: 骨梅毒.....	177
第 441 图: 肺慢性结核性空洞.....	166	第 474 图: 梅毒性主动脉炎.....	178
第 442 图: 肺慢性结核性空洞壁.....	167	第 475 图: 梅毒性主动脉炎.....	178
第 443 图: 结核球.....	167	第 476 图: 梅毒性主动脉炎(弹力纤 维染色).....	179
第 444 图: 结核球.....	167	第 477 图: 梅毒性主动脉瘤.....	179
第 445 图: 支气管结核.....	168	第 478 图: 梅毒性主动脉瘤.....	179
第 446 图: 结核性胸膜炎(机化).....	168	第 479 图: 肺的先天性梅毒(白色肺 炎).....	180
(3)肺外结核病		第 480 图: 肝的先天性梅毒(显示螺 旋体).....	180
第 447 图: 肠结核(溃疡型).....	169	第 481 图: 长骨的先天性梅毒性骨 软骨炎.....	180
第 448 图: 肠结核(溃疡型).....	169	第 482 图: 胰的先天性梅毒.....	180
第 449 图: 肠结核(增殖型).....	169	第 483 图: 肝的先天性梅毒.....	180
第 450 图: 干酪样淋巴结结核.....	170		
第 451 图: 肠系膜淋巴结结核.....	170	八、寄生虫病	
第 452 图: 肾结核.....	170	1. 阿米巴病:	
第 453 图: 肾结核.....	171	第 484 图: 阿米巴痢疾.....	181
第 454 图: 脑结核球.....	171	第 485 图: 阿米巴痢疾.....	181
第 455 图: 结核性脑膜炎.....	172	第 486 图: 阿米巴痢疾.....	181
第 456 图: 结核性脑膜炎.....	172	第 487 图: 阿米巴痢疾.....	182
第 457 图: 脊柱结核.....	172	第 488 图: 阿米巴肝脓肿.....	182
13. 麻风:		第 489 图: 阿米巴肝脓肿.....	182
第 458 图: 瘤型麻风.....	173	2. 疟疾:	
第 459 图: 瘤型麻风.....	173	第 490 图: 急性疟疾脾.....	183
第 460 图: 瘤型麻风.....	173	第 491 图: 慢性疟疾脾.....	183
第 461 图: 瘤型麻风.....	173	第 492 图: 恶性疟疾脑.....	183
第 462 图: 瘤型麻风的皮肤病变.....	174	第 493 图: 恶性疟疾脑内肉芽肿.....	183
第 463 图: 结核样型麻风.....	174	3. 血吸虫病:	
		第 494 图: 血吸虫病——嗜酸性脓肿.....	184
		第 495 图: 血吸虫病——假结核结节.....	184
		第 496 图: 血吸虫病的结肠早期病变.....	185
		第 497 图: 血吸虫病的结肠晚期病变.....	185

第 498 图: 血吸虫病肝硬化·····	185	9. 囊虫病:	
第 499 图: 血吸虫病肝硬化·····	186	第 510 图: 脑囊虫病·····	191
第 500 图: 血吸虫病肝硬化·····	186	第 511 图: 脑囊虫病·····	191
4. 黑热病:		九、内分泌系统的疾病	
第 501 图: 黑热病的脾病变·····	187	1. 胶性甲状腺肿:	
第 502 图: 黑热病的肝病变·····	187	第 512 图: 胶性甲状腺肿·····	192
5. 丝虫病:		第 513 图: 胶性甲状腺肿·····	192
第 503 图: 丝虫性淋巴管炎·····	188	第 514 图: 胶性甲状腺肿·····	192
第 504 图: 象皮病·····	188	2. 突眼性甲状腺肿:	
6. 肺吸虫病:		第 515 图: 突眼性甲状腺肿·····	193
第 505 图: 肺吸虫病(肺型)·····	188	第 516 图: 突眼性甲状腺肿·····	193
第 506 图: 肺吸虫病(肺型)·····	189	第 517 图: 突眼性甲状腺肿·····	193
第 507 图: 肺吸虫病(脑型)·····	189	十、维生素缺乏症	
7. 中华分枝睾吸虫病:		1. 佝偻病:	
第 508 图: 中华分枝睾吸虫病的肝病 变·····	190	第 518 图: 佝偻病串珠·····	194
8. 包虫病:		第 519 图: 佝偻病(颅骨)·····	194
第 509 图: 包虫病·····	190	第 520 图: 佝偻病(肋骨与肋软骨交 界处)(彩色)·····	195



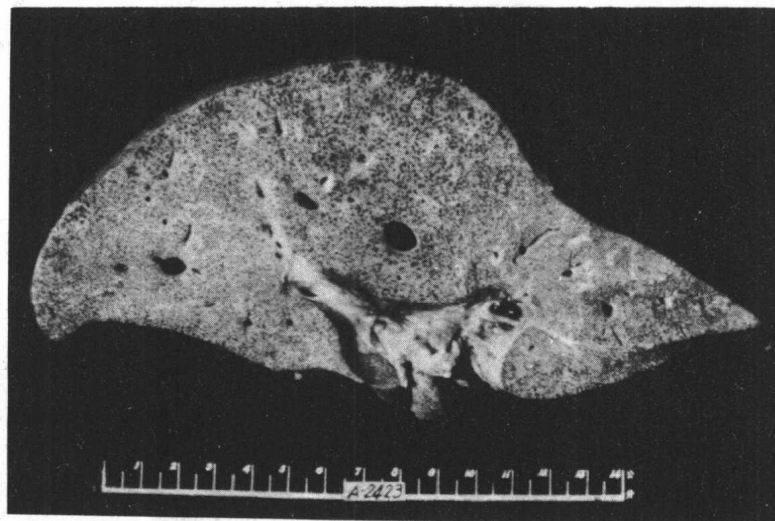

第1图 慢性肝郁血（槟榔肝）

肝切面，小叶结构清楚，小叶中央郁血为紫红色（图中为黑色部分），小叶周边部因肝细胞的脂肪变性而呈黄色（图中为无色部分），有些小叶中央互相沟通，形成紫黄相间的网状结构，很象槟榔，故名槟榔肝。



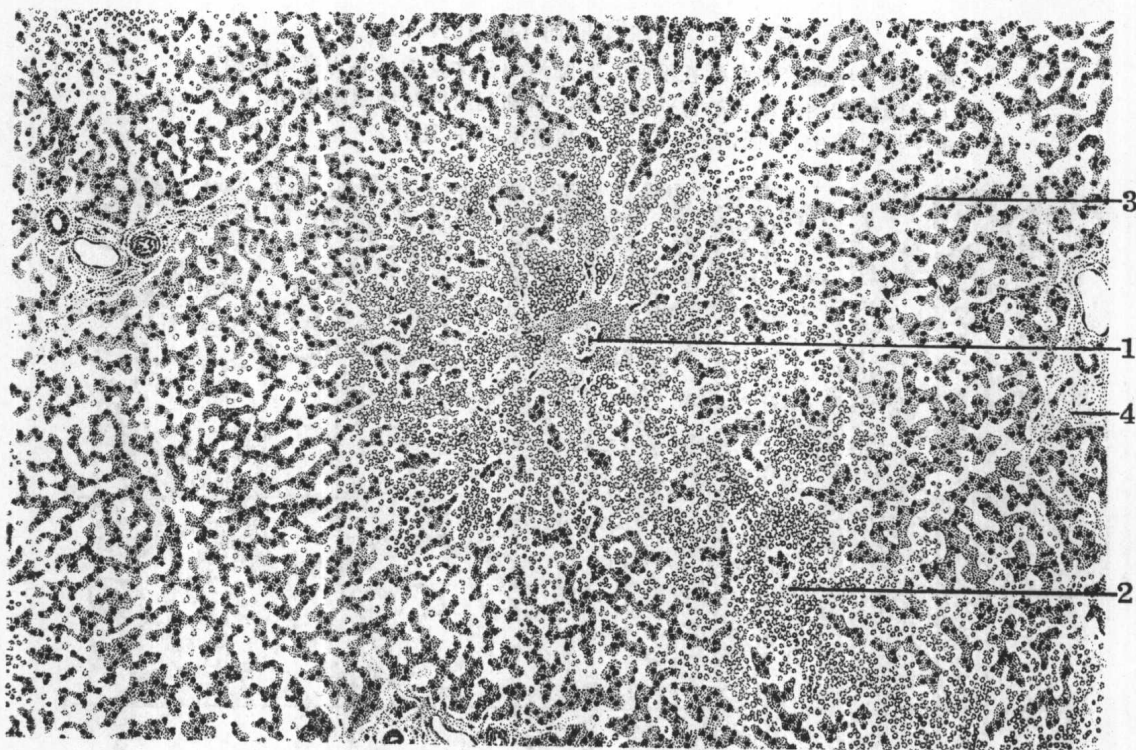

第2图 慢性肝郁血（槟榔肝）

1. 中央静脉扩张郁血，其壁呈纤维性增厚；它附近的肝血窦也显著郁血。肝细胞索发生萎缩或消失。2. 肝小叶中央的郁血向边缘发展，与邻近肝小叶互相沟通。3. 小叶周边部的肝细胞呈现轻度萎缩。4. 门脉区结缔组织。（中倍）



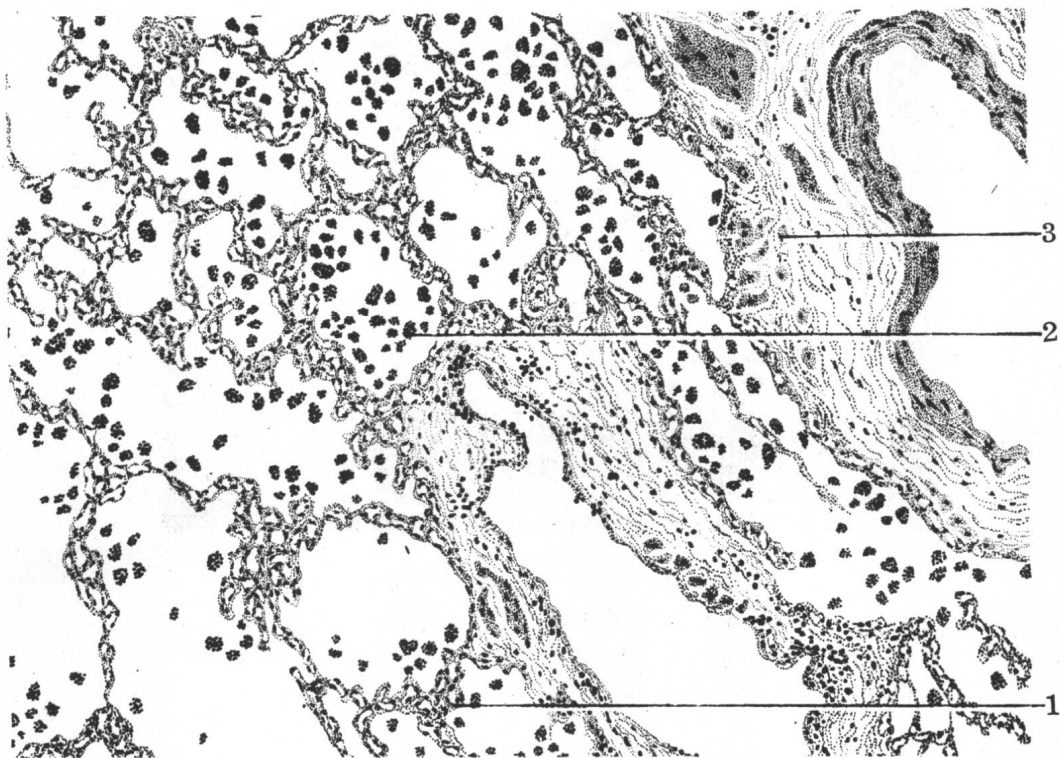

第3图 慢性肺郁血（肺褐色硬化）

1.肺泡壁毛细血管郁血并且增厚。2.肺泡内含多量的“心力衰竭细胞”，即大吞噬细胞内含棕色的含铁血黄素。3.肺间质内结缔组织增加，并有少量平滑肌增生。（低倍）（高倍见第65图）



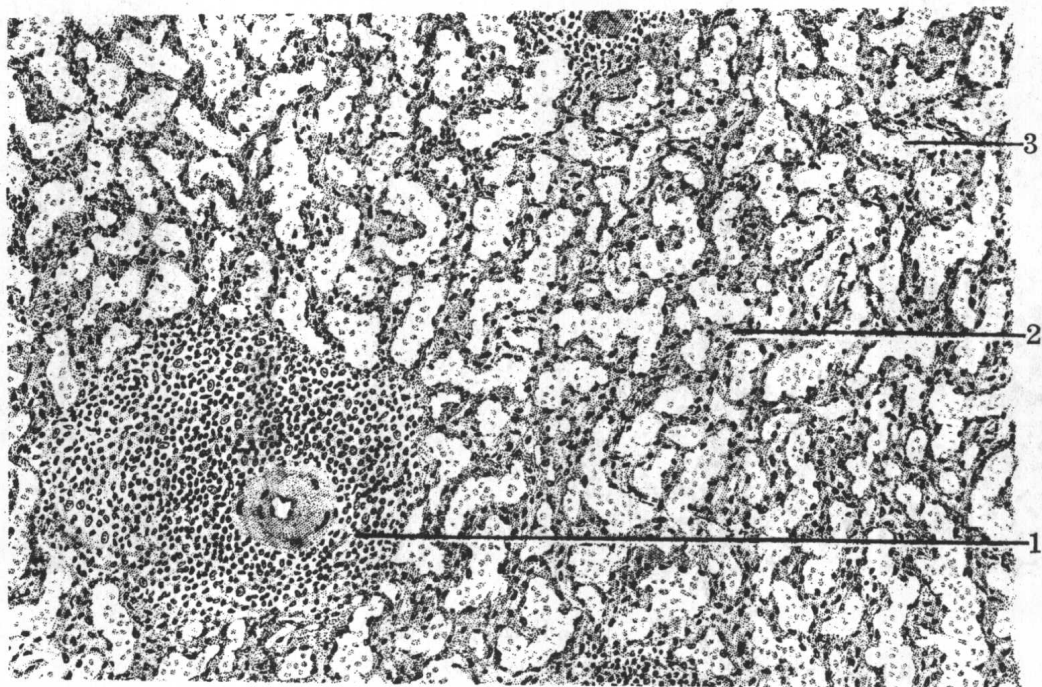

第4图 慢性脾郁血

1.静脉窦扩张郁血。2.髓索呈纤维性增厚。3.白髓萎缩。（低倍）



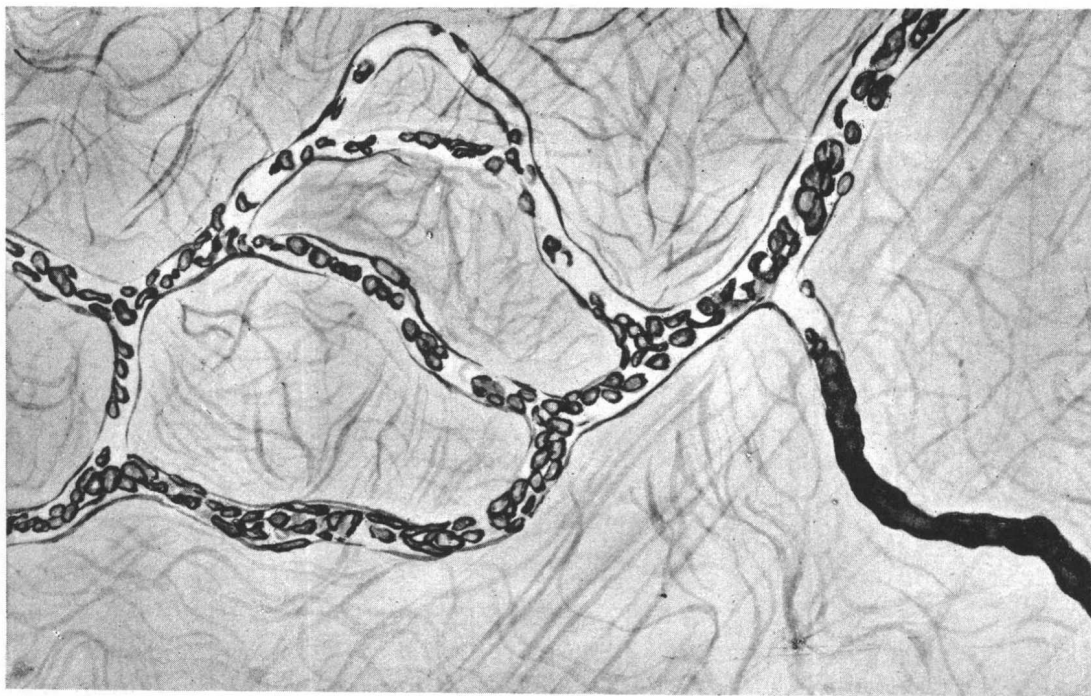

第5图 毛细血管内的血淤滞

右下方毛细血管内的红血球互相粘集呈同质状，示血淤滞。其它毛细血管内可见个个红血球，示血流缓慢。



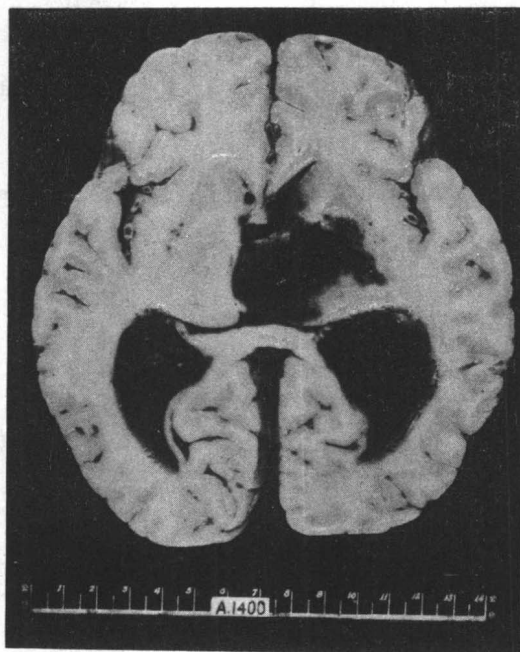

第6图 脑破裂性出血

图右侧大脑内囊区血管破裂出血，血液已流入第三脑室及两侧侧脑室，其内亦含有血块。



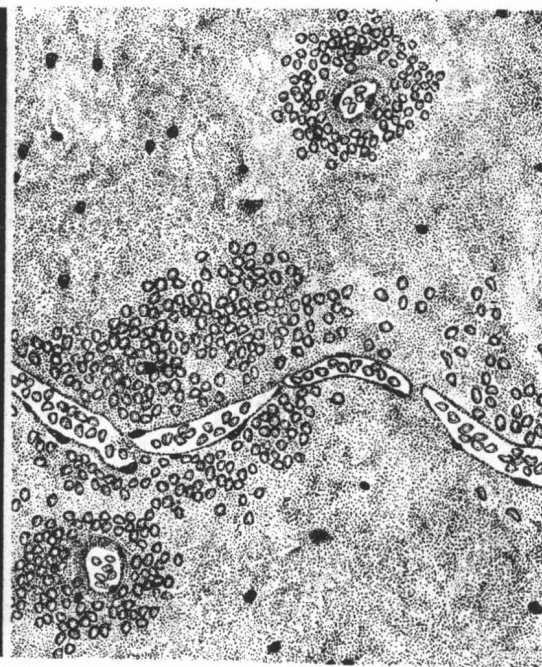

第7图 脑渗出性出血

脑组织内扩张的小血管，周围有红血球渗出，血管壁未见明显的损坏。(中倍)



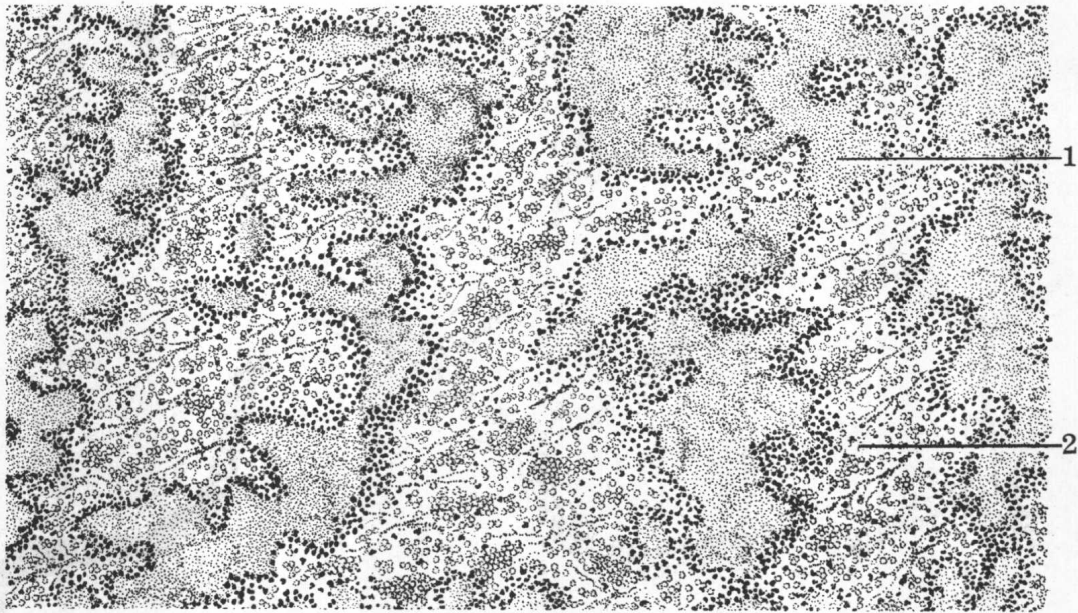

第8图 新鲜混合血栓

1.崩溃的血小板构成小梁，小梁边缘有白血球附着。2.在血小板小梁之间为纤维素网和红血球。(低倍)



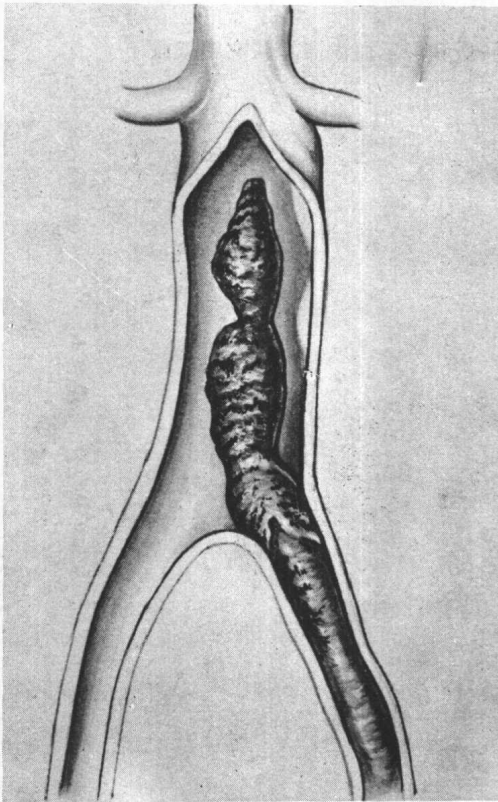

第9图 髂静脉内混合血栓形成

左侧髂静脉内的混合血栓延伸至下腔静脉，表面呈平行波纹。



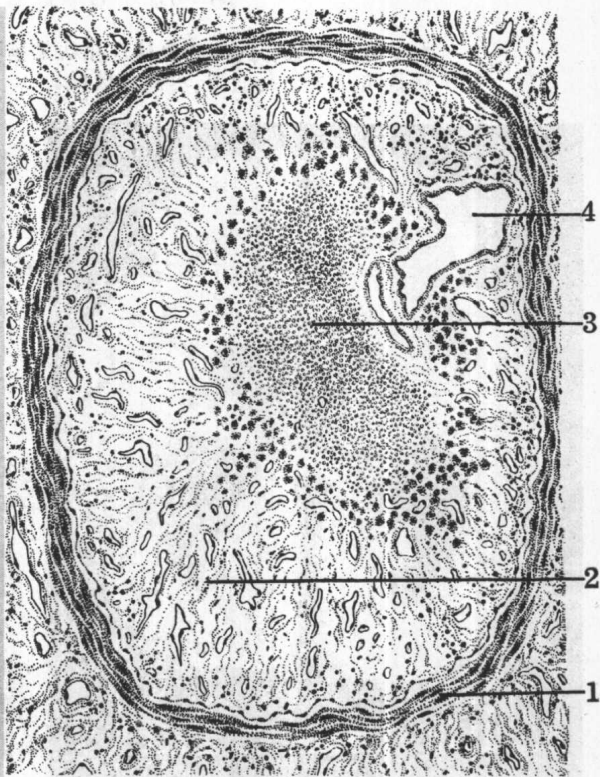

第10图 血栓的机化

1.静脉壁。2.血栓的一部分为富含血管的结缔组织所代替(机化)。3.未机化的血栓部分。4.血栓中的裂隙，为增生的血管内皮所被复(再通)。(低倍)