



乳房

RUFANG

BAOJIAN YU JIBING FANGZHI

赵扬冰 主编

保健与疾病防治

四川科学技术出版社

乳房保健与疾病防治

主 编 赵扬冰



四川科学技术出版社

图书在版编目(CIP)数据

乳房保健与疾病防治/赵扬冰主编. - 成都:四川科学技术出版社, 2001.7

ISBN 7-5364-4669-1

I.乳… II.赵… III.①乳房-保健-基本知识
②乳房疾病-防治-基本知识 IV.R655.8

中国版本图书馆 CIP 数据核字(2001)第 07429 号

乳房保健与疾病防治

主 编 赵扬冰
责任编辑 宋小蓉
封面设计 李 斌
版式设计 康永光
责任校对 刘涌泉 戴 林
责任出版 周红君
出版发行 四川科学技术出版社
成都盐道街3号 邮政编码 610012
开 本 850mm×1168mm 1/32
印 张 10.5 字数 240千 插页 10
印 刷 四川新华印刷厂
版 次 2001年7月成都第一版
印 次 2001年7月成都第一次印刷
印 数 1-5 000册
定 价 29.00元
ISBN 7-5364-4669-1/R·1085

■ 版权所有·翻印必究 ■

■ 本书如有缺页、破损、装订错误,请寄回印刷厂调换。
■ 如欲购本书,请与本社邮购组联系
地址/成都市盐道街3号
邮政编码/610012



作者简介

赵扬冰，1965年毕业于华西医科大学（原四川医学院）医学系，毕业后留校一直在普通外科工作，1989年从澳大利亚纽卡斯尔大学进修回国后开始以乳腺外科为专业。现已发表有关乳腺疾病方面的论文20余篇，专著1部，参加过2部专著的编写。现为华西医科大学附一院教授，硕士研究生导师。

胸内动脉及其穿出的分支 锁骨下动脉

乳腺内侧血管分支

腋动脉

腋丛血管

腋动脉

胸外动脉

和乳腺外

侧分支

乳腺外侧

皮下分支

肋间动脉

后部分支

图 1-1 循环系统

锁骨

第二肋骨

胸大肌

胸膜

肋间肌

肋间血管

神经

肺

第六肋骨

库柏氏

悬韧带

壶腹

腋乳管

乳腺小叶

脂肪

图 1-2 乳房的矢状切面

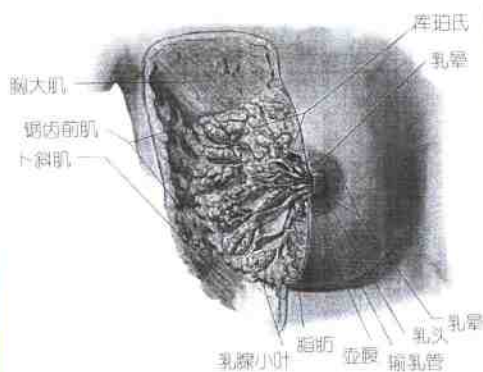

图 1-3 乳房的冠状切面



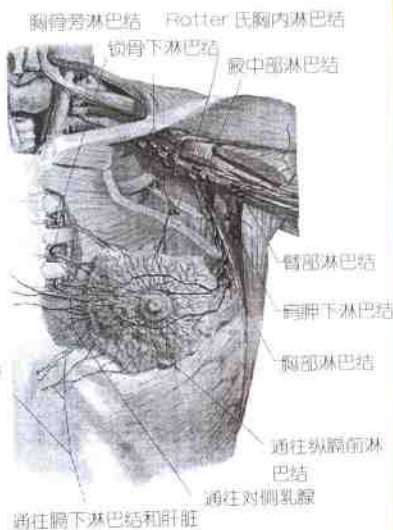

图 1-4 淋巴系统

乳腺的解剖



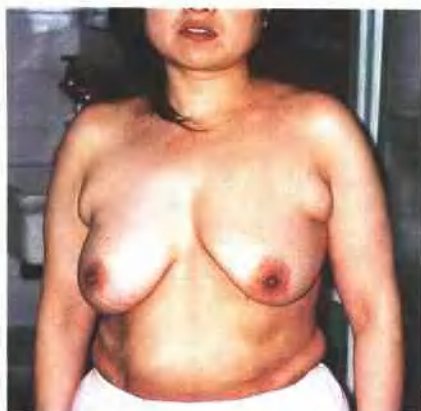

图2-1 双手自然下垂，
观察乳腺外观有无异常。



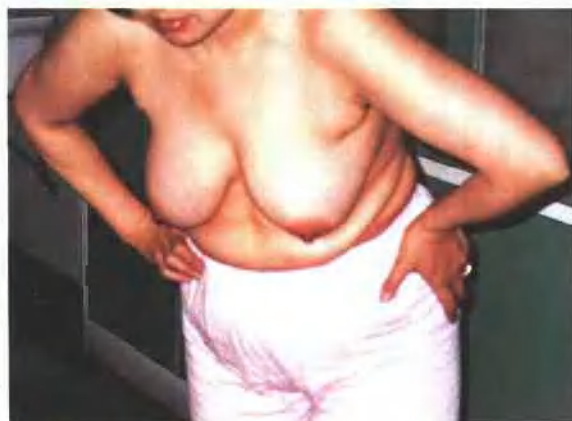

图2-2 乳腺较大或下
垂者可让其前倾了解双
乳外观及对称否



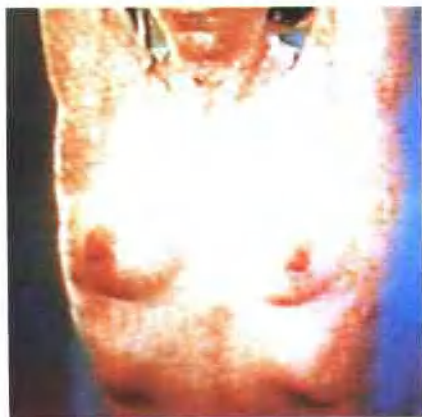

图2-3 双手高举过
头，观看乳腺外观。

乳腺的检查方法



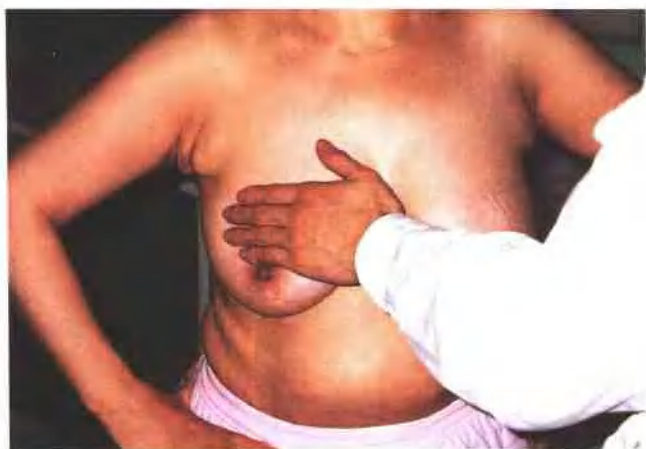

图2-4 检查乳腺的内上及外上象限



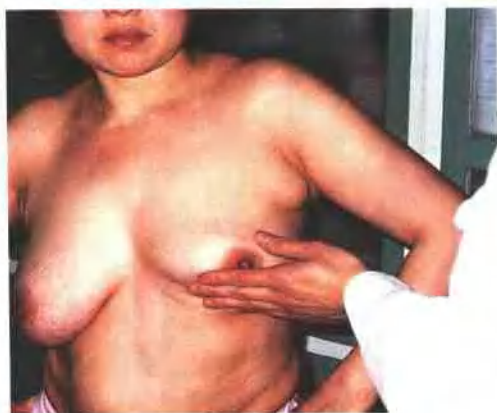

图2-5 触摸乳腺的内下及外下象限



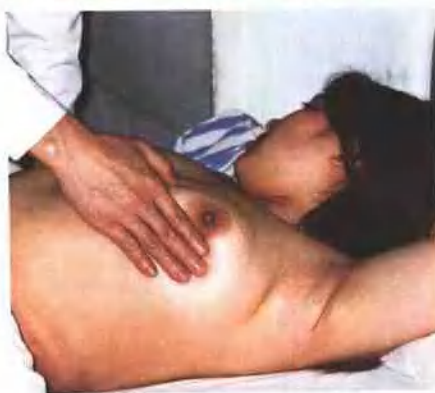

图2-6 平位检查，背部垫高，用手触诊。

图2-7 发现包块后
可用双手触诊，以便
了解肿块的大小、边
界软硬度及活动度。



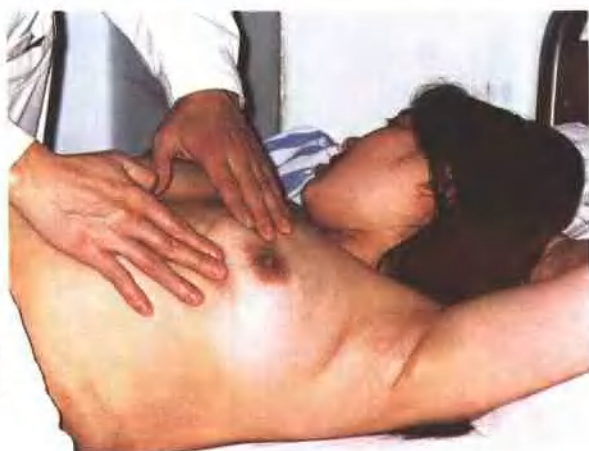

图2-8 检查乳晕区，
然后轻压乳头。



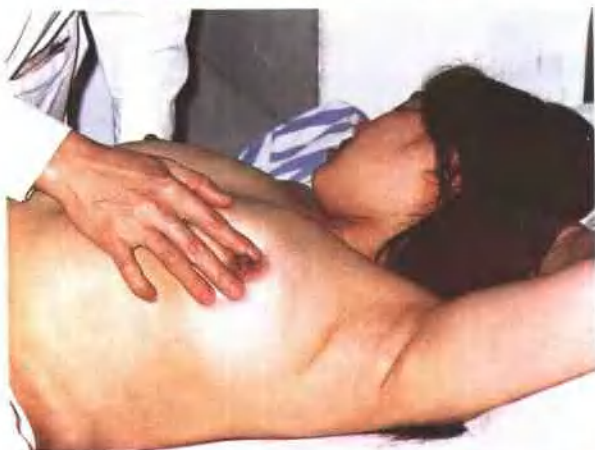

图2-9 腋窝淋
巴结的触诊。





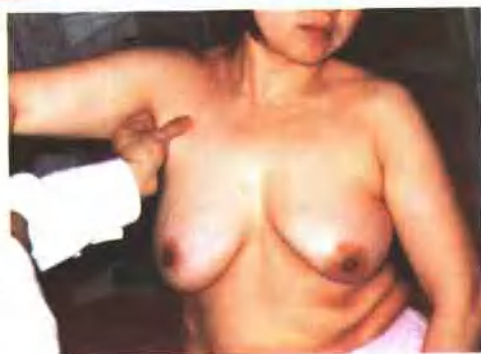

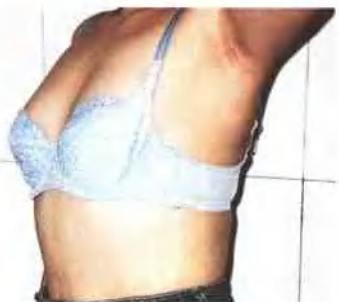

图 3-1



图 3-2



图 3-3



图 3-4

各型乳罩



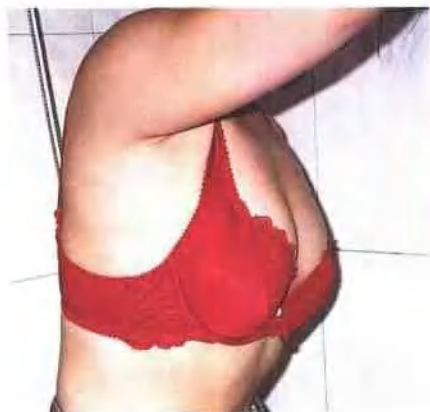

图 3-5



图 3-6



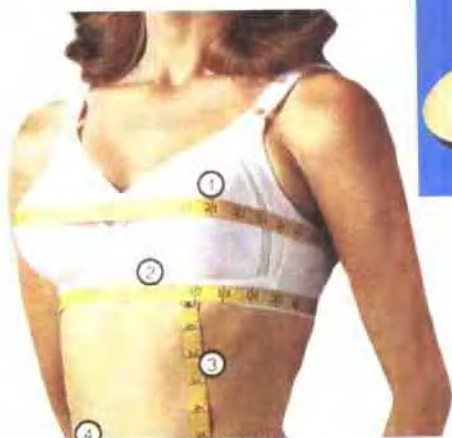

图 3-7 正确的
测量胸围方法



图 3-8(a)
各型天然
纯硅胶材
质的罩杯



图 3-8(b) 不对称型
的用天然硅胶材质
制成的罩杯

各型乳罩

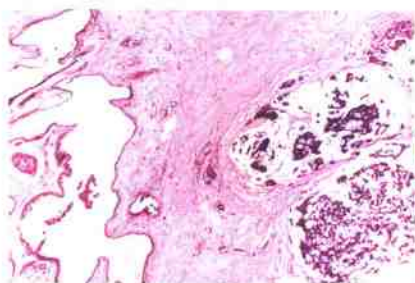

图 4-1 乳腺囊性增生症 × 35

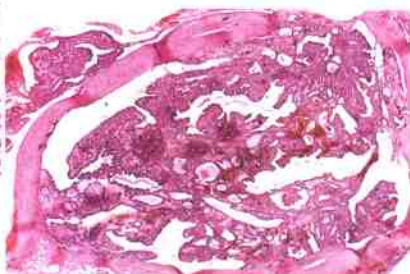

图4-2 导管内乳头状瘤病 × 17.5

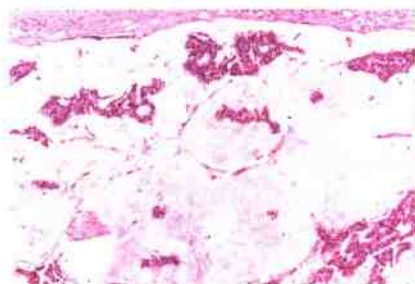

图 4-3 乳腺纤维腺瘤 × 28.2

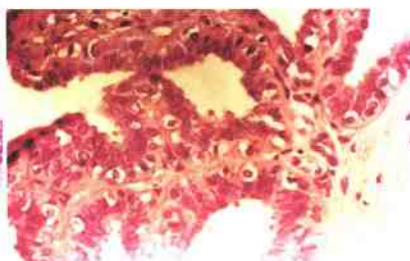

图 4-4 导管内乳头状瘤 × 400

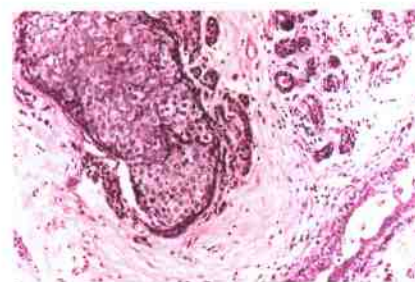

图4-5 导管内癌 × 175

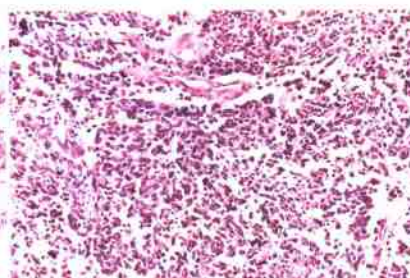

图4-6 髓样癌 × 175

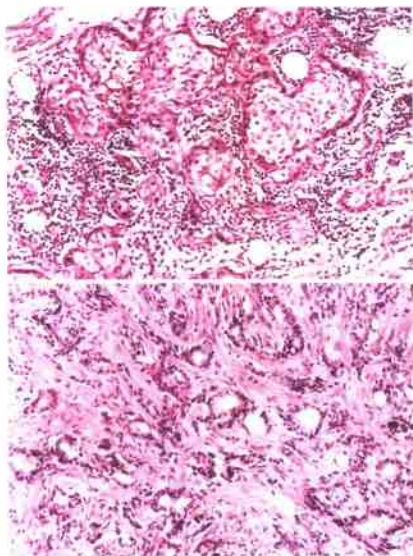

图4-7 浸润性导管癌 × 175

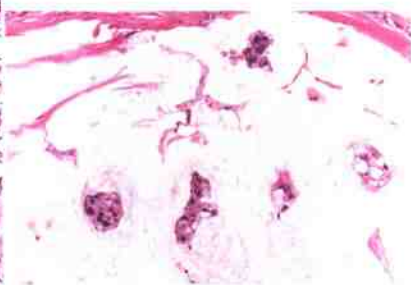

图4-8 粘液腺癌 × 175

图4-9 浸润性小叶癌 × 175



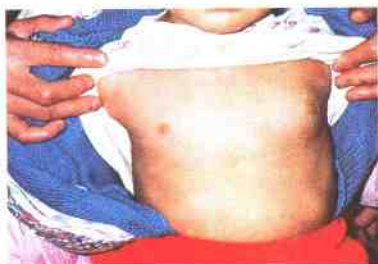

图5 6岁儿童乳腺发育
(左侧)



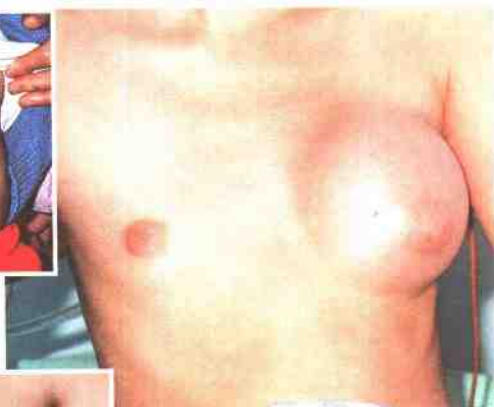

图6 乳腺巨大纤维腺瘤 (12岁)



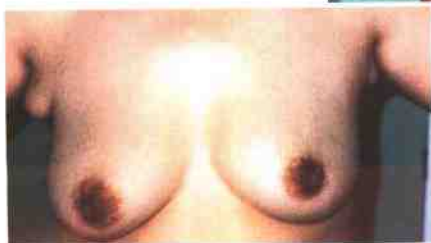

图7 副乳 (双腋下)



图8 副乳纤维腺瘤



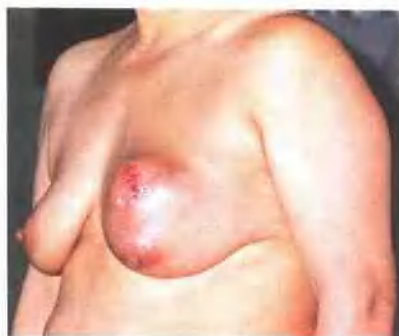

图9 乳腺肉瘤



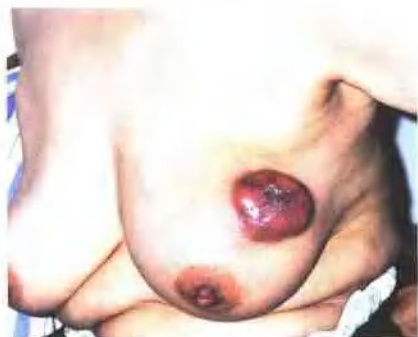

图10 乳腺癌浸及皮肤



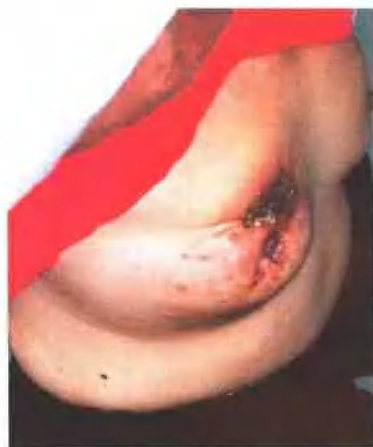

图11 乳腺癌（皮肤上可见卫星结管）



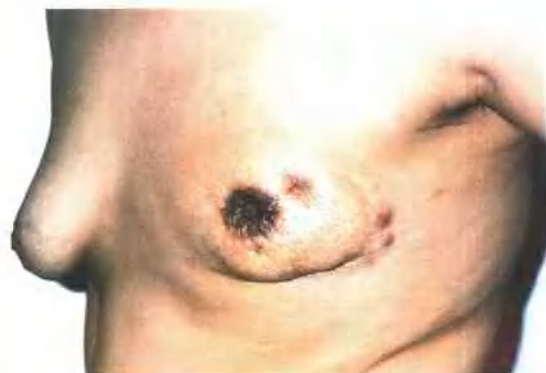

图12 乳腺癌所致的桔皮样变及卫星结管



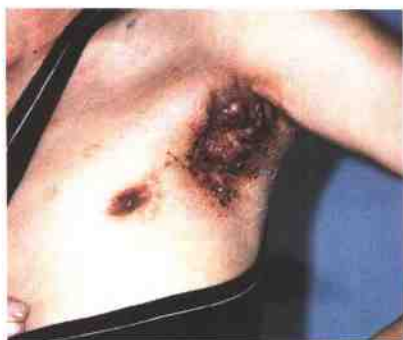

图13 男性乳腺癌仅作肿块切除术后出现腋淋巴转移、融合、溃烂



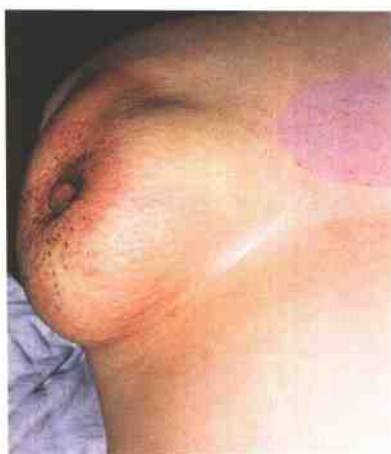

图14 炎性乳癌，可见红肿及桔皮样变



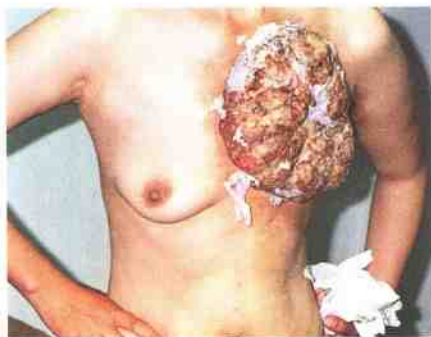

图15 晚期乳腺癌破溃呈菜花样

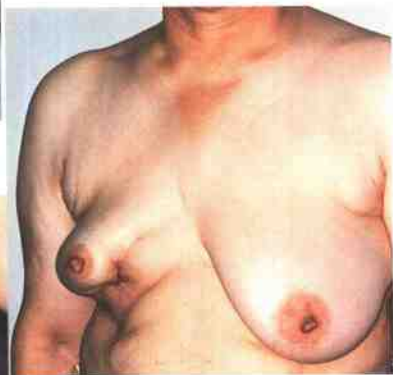

图16 乳腺癌浸及皮肤，使乳腺抬高变形



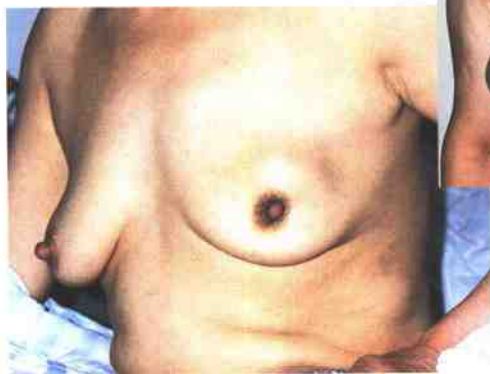

图17 乳腺癌（可见肿块及乳头内陷）



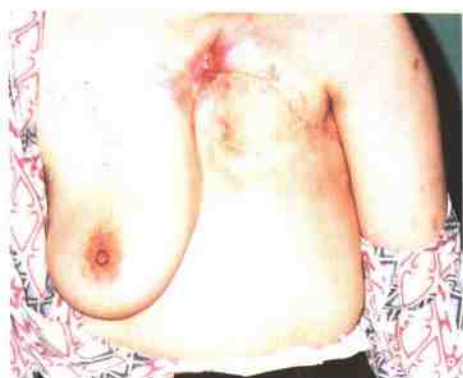

图 18 乳腺癌术后局部复发



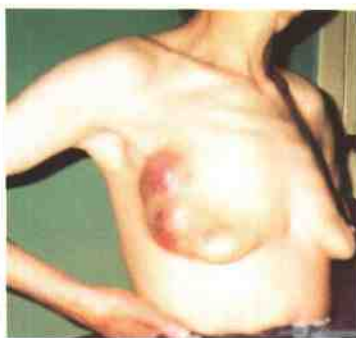

图19 乳腺癌(肿块处皮肤变红变薄)

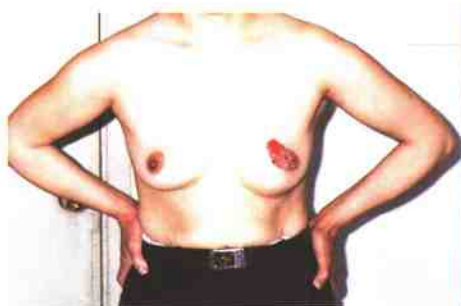

图 20 乳腺派杰病



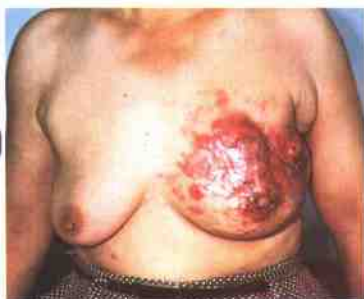

图21-1 晚期乳腺癌(治疗前)



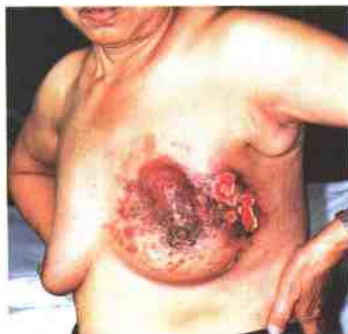

图 21-2 化疗一周期后



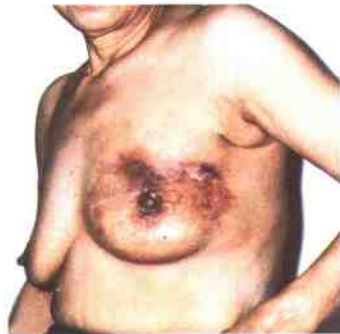

图21-3 化疗三周期后(治疗三个月后)



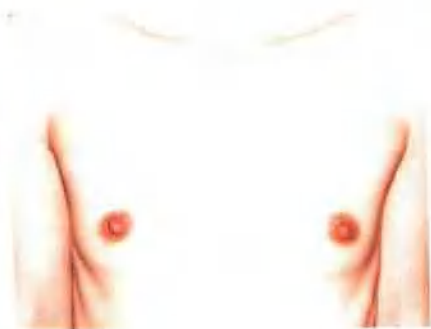

图 22-1



图 22-2

术前



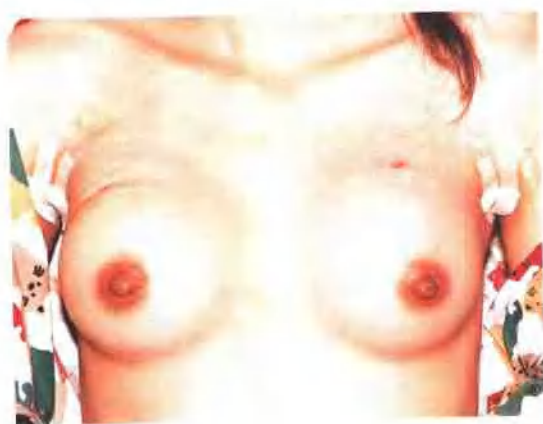

图 22-3



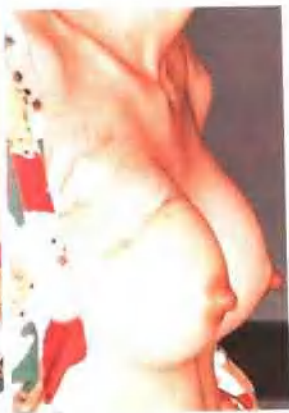

图 22-4

术后

Metor 假体隆胸术



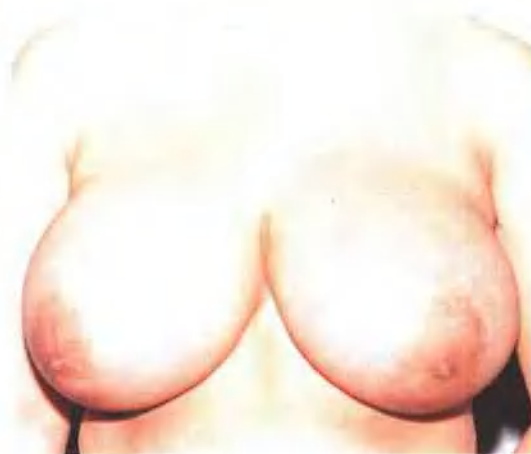

图 23-1



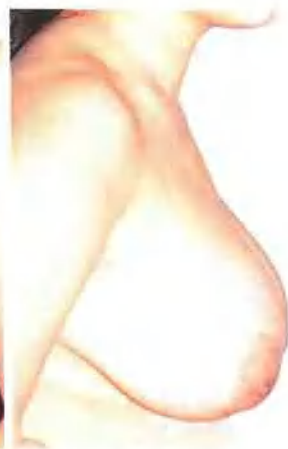

图 23-2

术前



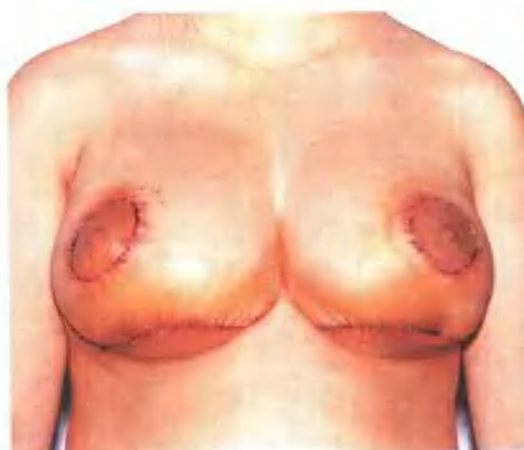

图 23-3



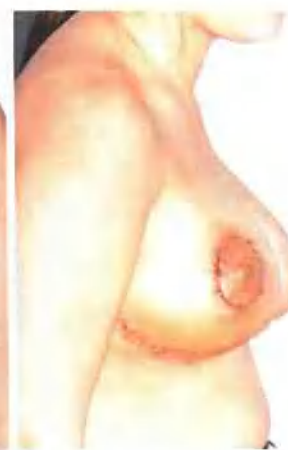

图 23-4

术后

无纵行切口巨乳缩小成形