

赵
辨
严道金

袖珍 皮肤 病 诊疗彩色图谱

福建科学技术出版社

赵
辨
严道金

神
珍
白
肤
病
诊疗彩色图谱

福建科学技术出版社

图书在版编目(CIP)数据

袖珍皮肤病诊疗彩色图谱/赵辨,严道金编著. —福州:福建科学技术出版社,2001.8(2002.2重印)

ISBN 7-5335-1847-0

I. 袖… II. ①赵… ②严 III. 皮肤病—诊疗—图谱
IV. R751-64

中国版本图书馆CIP数据核字(2001)第039022号

- | | |
|------|--------------------------|
| 书 名 | 袖珍皮肤病诊疗彩色图谱 |
| 作 者 | 赵辨 严道金 |
| 出版发行 | 福建科学技术出版社 |
| 地 址 | 福州市东水路76号(邮编350001) |
| 经 销 | 各地新华书店 |
| 印 刷 | 福建新华印刷厂 |
| 开 本 | 787毫米×1092毫米 1/64 |
| 印 张 | 5 |
| 字 数 | 139千字 |
| 版 次 | 2001年8月第1版 |
| 印 次 | 2002年1月第2次印刷 |
| 印 数 | 5001-10000 |
| 书 号 | ISBN 7-5335-1847-0/R·385 |
| 定 价 | 23.00元 |

书中如有印装质量问题,可直接向本社调换

前 言

在皮肤科临床实践中,皮疹对正确诊断皮肤病至关重要。认识每种皮肤病所表现的不同皮疹的特点,是皮肤科医师的基本功,而通过皮肤病彩色图谱来识别皮疹则是一条捷径。

有鉴于此,作者从长期临床实践过程中收集的大量皮肤病彩色图片中,精心挑选出 108 种常见皮肤病的典型彩色图片,并对其临床表现、鉴别诊断及治疗作了简明扼要的文字介绍,编写成这本《袖珍皮肤病诊疗彩色图谱》其目的是给基层医务工作者、医学生及其他临床科室的医师,在学习皮肤科和进行临床诊疗工作时,提供一本便于携带的小型工具书,同时还可作为皮肤病患者及家属认识疾病的参考。

值得一提的是,完整的皮肤科应包括皮肤病及性传播疾病两个部分,由于篇幅所限,本书仅着重于常见皮肤病的图片介绍及文字说明,但为了内容的完整性,书末附录了梅毒、淋病、尖锐湿疣三类常见性传播疾病的图片,供鉴别诊断时参阅。

在本书编写过程中,著者得到《临床皮肤科杂志》编辑部陈文宇、陆佩等同志的支持与帮助,在此致以深切的谢意。本书不足之处,敬请读者批评指正。

赵 辨

于南京医科大学附属第一医院

目 录

第一章 病毒感染性皮肤病

- 单纯疱疹 / 1
- 带状疱疹 / 4
- 传染性软疣 / 7
- 寻常疣 / 9
- 跖疣 / 12
- 扁平疣 / 14
- 手足口病 / 17
- 小儿丘疹性肢端皮炎 / 20
- 传染性红斑 / 24
- 鲍温样丘疹病 / 26

第二章 球菌感染性皮肤病

- 脓疱疮 / 28
- 葡萄球菌性烫伤样皮肤综合征 / 31
- 毛囊炎 / 33
- 化脓性汗腺炎 / 37

第三章 杆菌感染性皮肤病

麻风/39

皮肤结核病/45

腋毛癣/53

第四章 真菌感染性皮肤病

头癣/55

体癣和股癣/60

手癣和足癣/64

甲真菌病/67

叠瓦癣/71

念珠菌病/73

花斑癣/76

糠秕孢子菌性毛囊炎/78

着色真菌病/80

孢子丝菌病/82

第五章 寄生虫、昆虫及动物性皮肤病

匍行疹/84

虫咬皮炎/86

隐翅虫皮炎/88

疥疮/90

第六章 物理性皮肤病

冻疮/94

多形性日光疹/96

鸡眼/99

胼胝/101

手足皲裂/103

第七章 变态反应性皮肤病

接触性皮炎/105

染发皮炎/110

湿疹/112

淤滞性皮炎/116

婴儿湿疹/119

异位性皮炎/121

药疹/124

剥脱性皮炎/128

荨麻疹/130

丘疹性荨麻疹/133

掌跖脓疱病/135

第八章 自身免疫性皮肤病

红斑狼疮/137

皮炎/144

局限性硬皮病/147

系统性硬皮病/150

天疱疮/152

大疱性类天疱疮/154

第九章 血管炎

过敏性紫癜/156

结节性红斑/158

变应性皮肤血管炎/160

白塞病/162

第十章 神经精神障碍性皮肤病

神经性皮炎/165

寻常性痒疹/167

结节性痒疹/169

第十一章 红斑、丘疹鳞屑性皮肤病

银屑病/171

毛发红糠疹/178

玫瑰糠疹/181

多形红斑/184

远心性环状红斑/186

扁平苔藓/188

单纯糠疹/192

第十二章 遗传性及角化性皮肤病

寻常型鱼鳞病/194

鳞状毛囊角化病/196

毛囊角化病/198

毛周角化病/200

汗孔角化症/202

掌跖角化症/205

神经纤维瘤病/207

第十三章 真皮弹性纤维及萎缩性皮肤病

萎缩纹/209

第十四章 皮肤附属器及色素障碍性皮肤病

脂溢性皮炎/211

寻常痤疮/214

酒渣鼻/218

斑秃/221

男性型脱发/223

雀斑/226

黄褐斑/227

白癜风/229

第十五章 内分泌、代谢及营养障碍性皮肤病

烟酸缺乏症/232

局限性皮肤淀粉样变/235

痛风/238

第十六章 皮肤黏膜疾病

珍珠状阴茎丘疹/242

女阴假性湿疣/244

第十七章 皮肤良性肿瘤

表皮痣/246

脂溢性角化症/249

汗管瘤/252

多发性脂囊瘤/256

化脓性肉芽肿/258

血管瘤/260

粟丘疹/264

太田痣/265

瘢痕疙瘩/266

皮肤纤维瘤/268

色素痣/270

皮赘/273

淋巴管瘤/275

第十八章 恶性皮肤肿瘤

鲍温病/277

佩吉特病/279

基底细胞癌/282

鳞状细胞癌/285

恶性黑素瘤 / 287

蕈样肉芽肿 / 289

卡波西肉瘤 / 291

附录：常见性传播疾病

I 梅毒 / 293

II 淋病 / 300

III 尖锐湿疣 / 301

第一章 病毒感染性皮肤病

单纯疱疹

单纯疱疹是由人类单纯疱疹病毒引起。该病毒分为 I 型及 II 型：I 型病毒常引起口唇部的单纯疱疹（图 1-1）；II 型病毒主要引起生殖器疱疹（图 1-2、1-3）。本病为主要的性传播疾病之一。



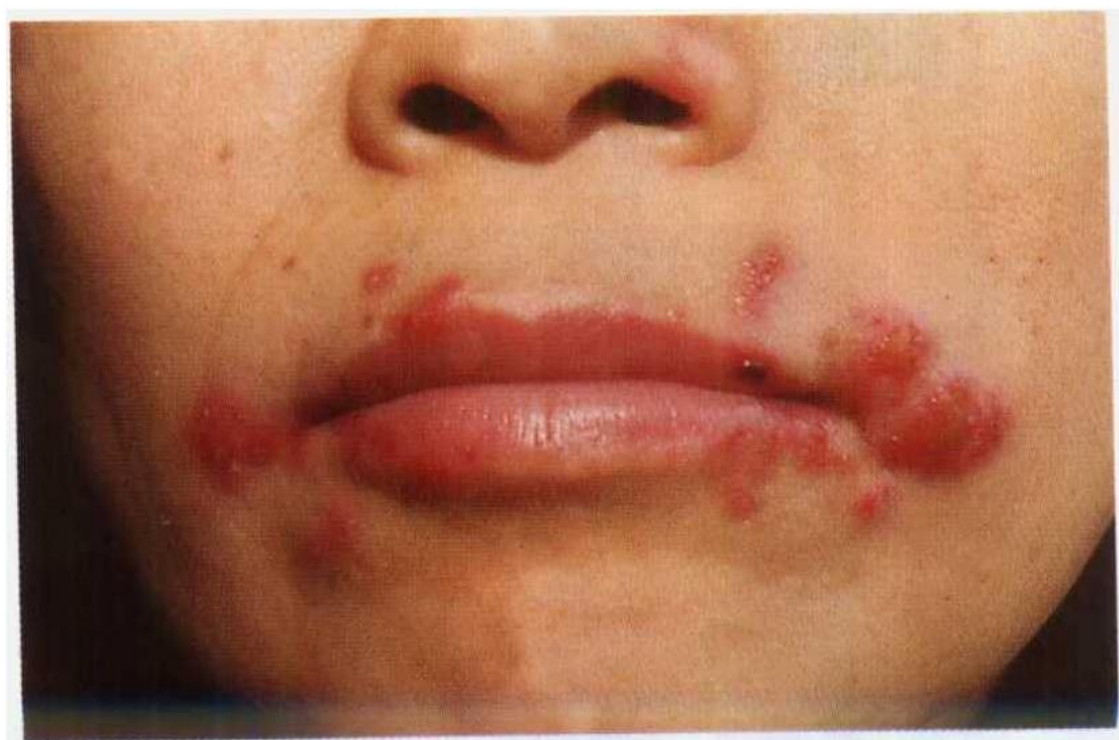

图 1-1 口唇部单纯疱疹



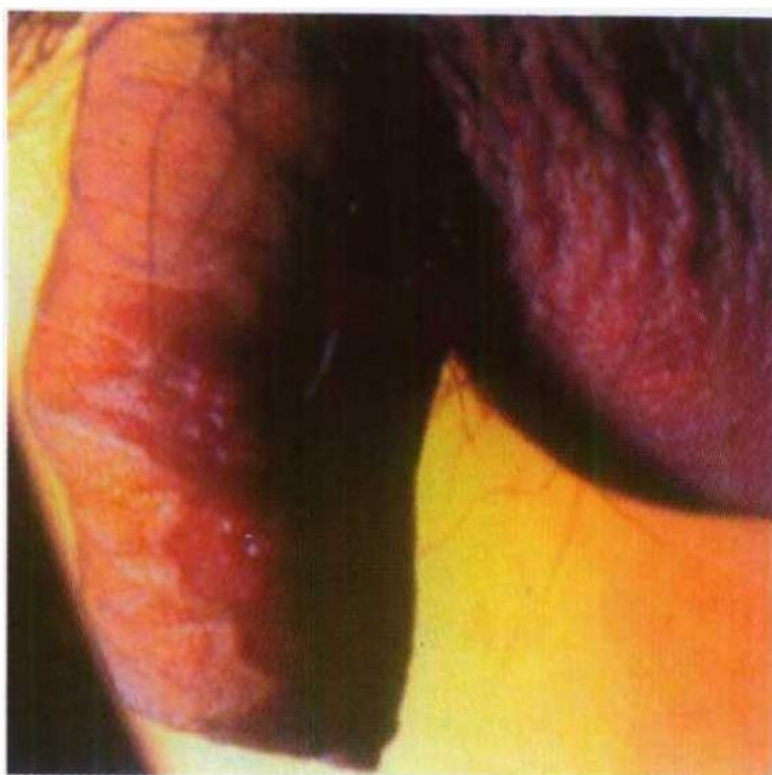

图 1-2 生殖器疱疹



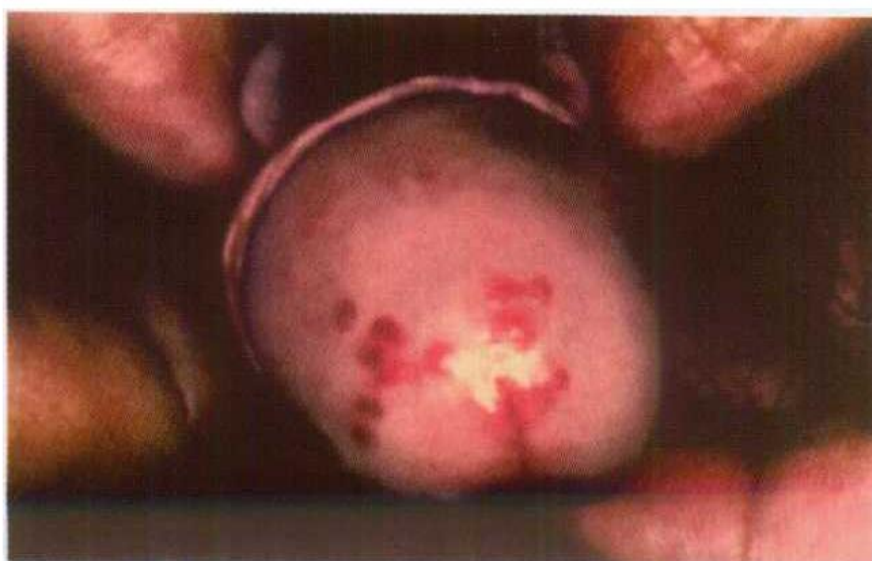

图 1-3 生殖器疱疹

[临床表现]

(1) 红斑基础上簇集分布着粟粒至绿豆大的水疱,薄壁,内容物澄清,破溃后结痂,愈后可遗留暂时性色素沉着(图 1-1)。

(2) 好发于皮肤黏膜交界处,常有微痒或灼热感。

(3) 本病有自限性,一般 1~2 周可自愈,皮疹常易在同一部位复发。

[鉴别诊断]

1. 脓疱疮:黄豆大脓疱,疱壁薄,易破溃,破后露出红色糜烂面,脓液干燥后形成蜜黄色结痂,脓疱周围有红晕,可互相融合。多见于夏秋季,好发于儿童。

2. 带状疱疹:群集水疱,沿神经支配区成簇分布,偏侧性。

[治疗]

(1) 抗病毒治疗宜早,5% 阿昔洛韦霜或 1% 喷昔洛韦乳膏外用,每日 4~5 次。严重者内服伐昔洛韦,每次 0.3g,每日 2 次。

(2) 如继发细菌感染,应用抗生素外用制剂如百多邦软膏,严重者可内服抗生素。

带状疱疹

带状疱疹由水痘 - 带状疱疹病毒引起。



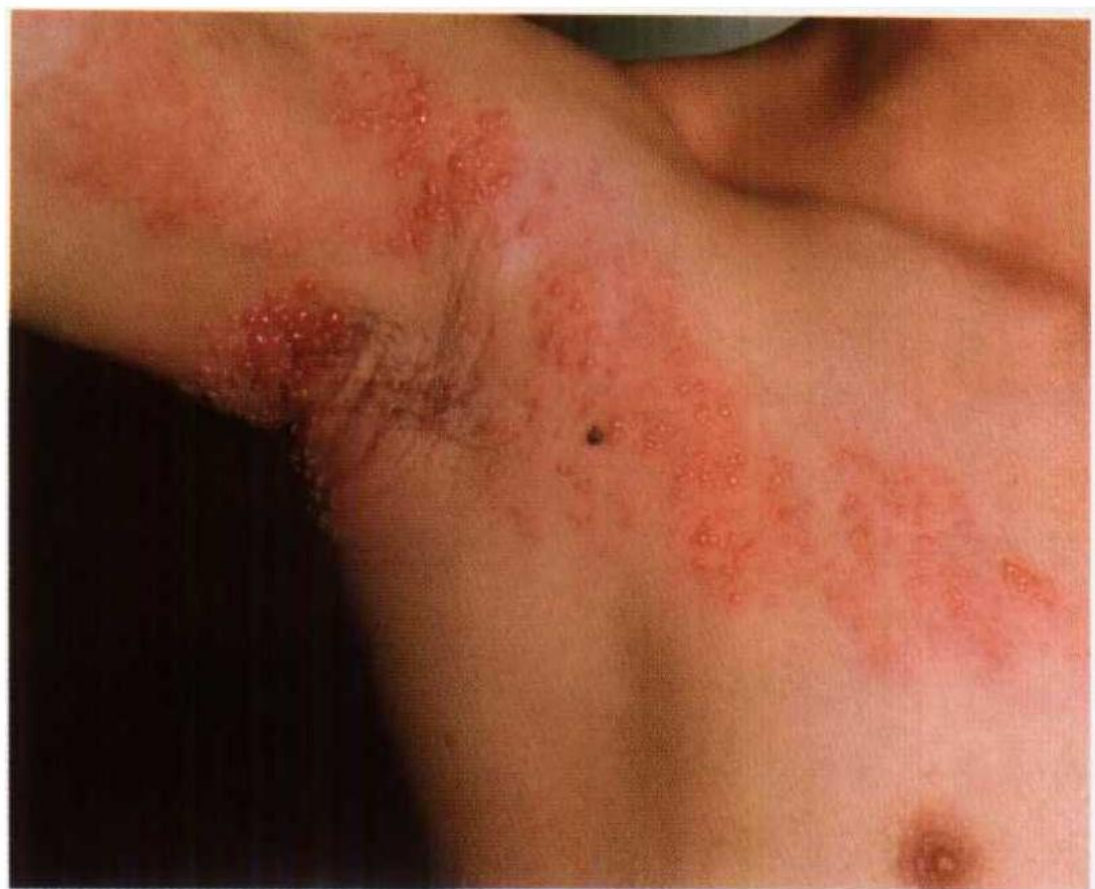

图 1-4 带状疱疹