临床眼科学

何守志 主编



天津科学技术出版社

临床眼科学



何守志
主编

天津科学技术出版社

内 容 提 要

本书共 35 章,是一本重点介绍眼科基础理论、基本知识和基本技能的专业参考书。内容不仅包括眼科胚胎解剖、病理生理、遗传、免疫,还详细介绍了眼科基本和最新检查技术;对临床眼病诊断、治疗及手术新方法描述也比较详尽,并附有极具诊断价值的病理图谱。

本书可供各级眼科临床、教学和科研工作者参考使用。

图书在版编目(CIP)数据

临床眼科学 / 何守志主编. — 天津:天津科学技术出版社,2002.1

ISBN 7-5308-3038-4

I. 临... II. 何... III. 眼科学 IV. R77

中国版本图书馆 CIP 数据核字(2001)第 12863 号

责任编辑:赵振忠

版式设计:雒桂芬

周令丽

责任印制:张军利

天津科学技术出版社出版

出版人:王树泽

天津市张自忠路 189 号 邮编 300020 电话(022)27306314

天津新华印刷二厂印刷

新华书店天津发行所发行

*

开本 787×1092 1/16 印张 71.5 插页 8 字数 1 656 000

2002 年 1 月第 1 版

2002 年 1 月第 1 次印刷

印数:1-3 000

定价:118.00 元

主编简介

何守志，男，汉族，1945年11月出生。历任全军眼科中心、解放军总医院眼科副主任、主任、主任医师、教授等职，博士生导师。现兼任中华眼科学会常委，北京眼科学会副主任委员，全国白内障及人工晶体学组组长；为《中华眼科杂志》常务副主编，《眼科》、《眼科研究》、《临床眼科杂志》等七种专业杂志编委。

毕业于第四军医大学，毕业后一直从事眼科临床、教学及科研工作。在长期的医疗及科研实践中积累了丰富的经验，并取得多项科研成果。先后去日本、美国、加拿大、荷兰、菲律宾等国进修、参加国际会议及进行学术交流。

在我国较早开展眼前段激光治疗，积累了大量病例资料。近年来，在致力于普及和提高眼科显微手术技术方面做了大量工作。特别是在显微手术基本技术、人工晶体植入技术、囊外白内障摘除术及超声乳化手术等方面有较深造诣。先后在《中华眼科杂志》等专业杂志发表论著、综述、专家述评等70余篇，并荣获《中华眼科杂志创刊50周年》发表的论著中排名全国第三的荣誉。还编写了《白内障及其现代手术治疗》、《白内障超声乳化手术学》，并主编了《眼显微手术学》、《实用眼科诊疗手册》、《眼科手术图谱》等专著。主编出版了我国第一部关于超声乳化手术的VCD音像视听教材。获军队及国家教委科技进步二等奖4项，三等奖3项，各级优秀论文奖5项。入选1995年23版英国剑桥国际名人传略词典，受聘为美国名人传略研究所资深顾问。享受政府特殊津贴。



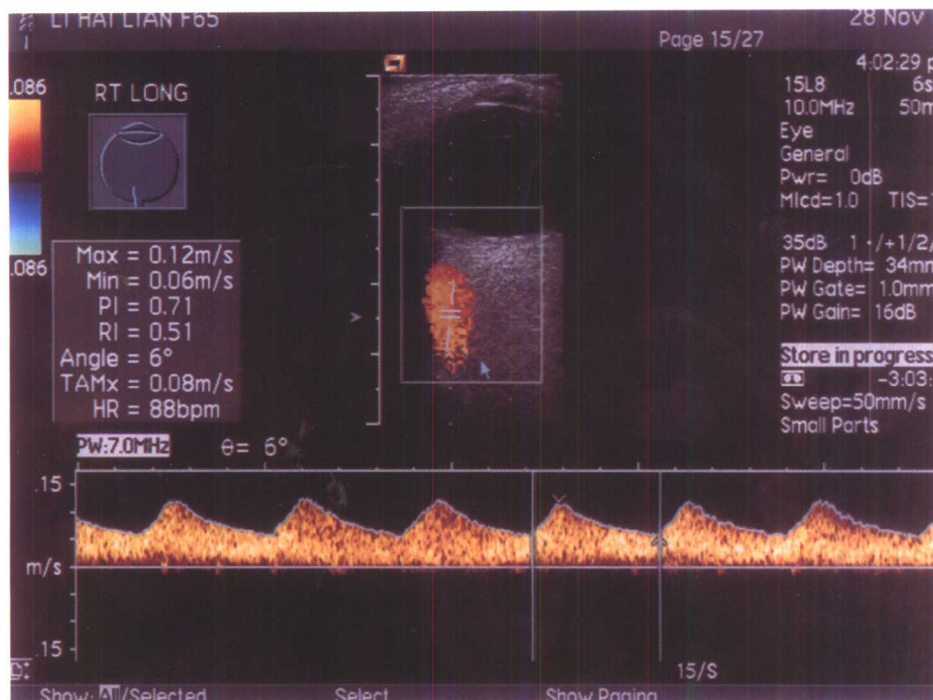

彩图 14-17 右颈动脉-海绵窦瘘

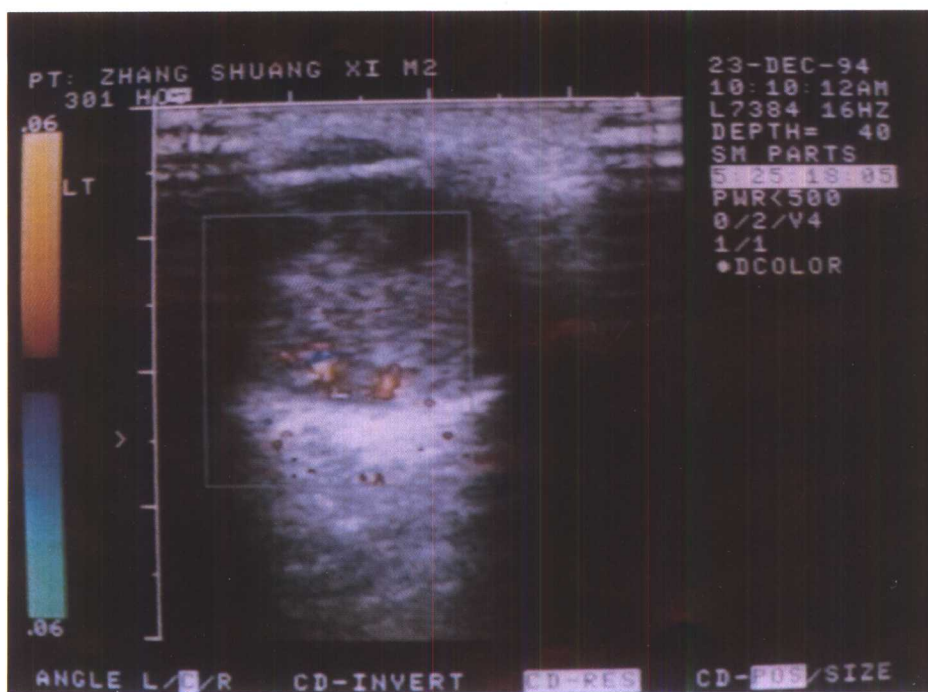

彩图 14-18 视网膜母细胞瘤 CDI 表现

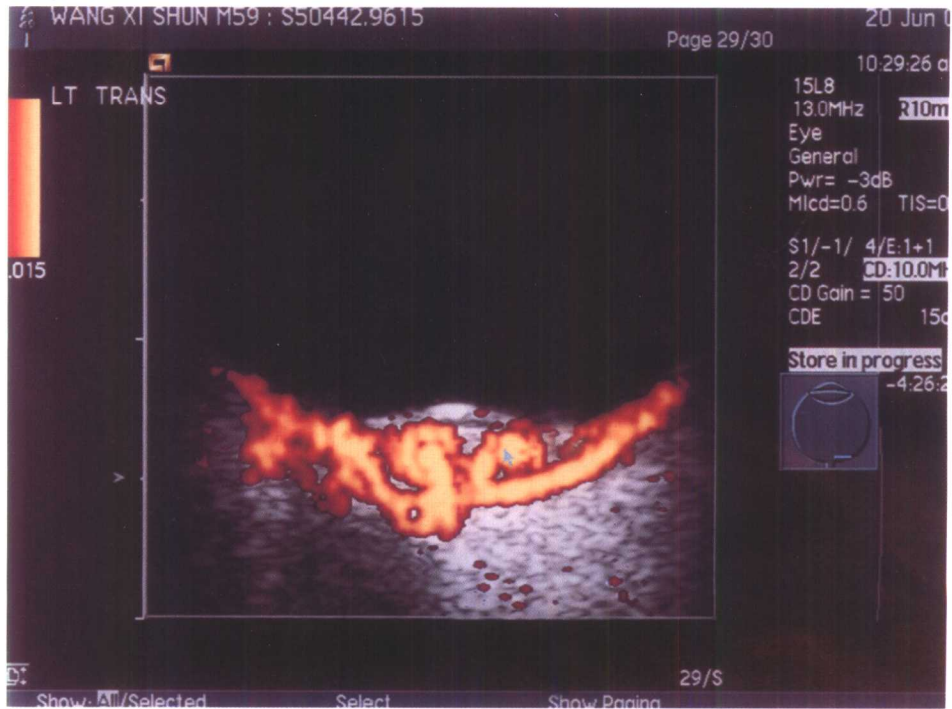

彩图 14-19 脉络膜血管瘤 CDI 表现

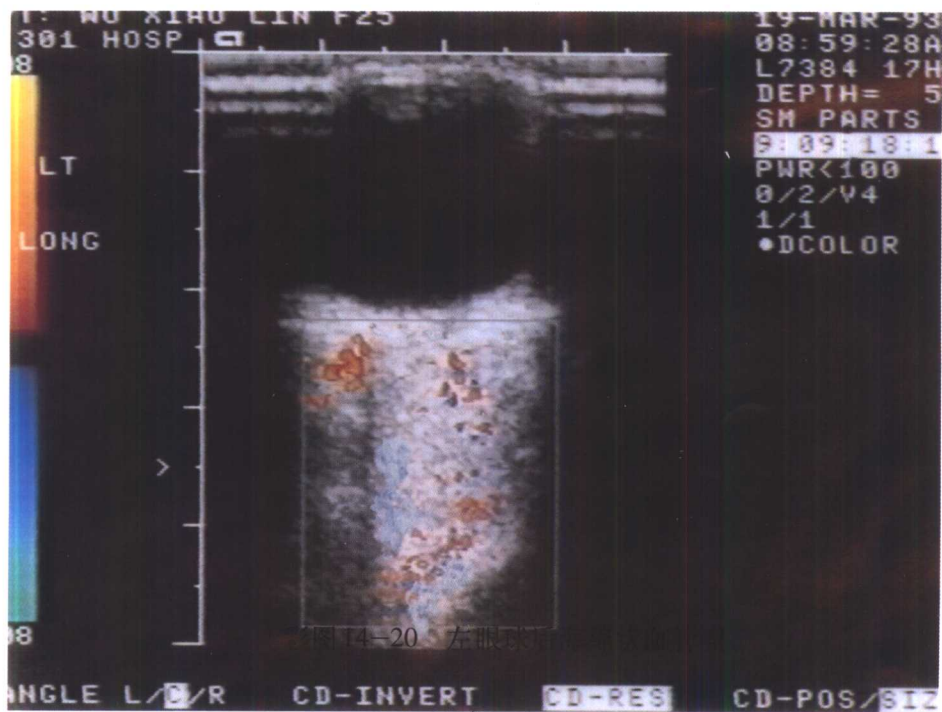

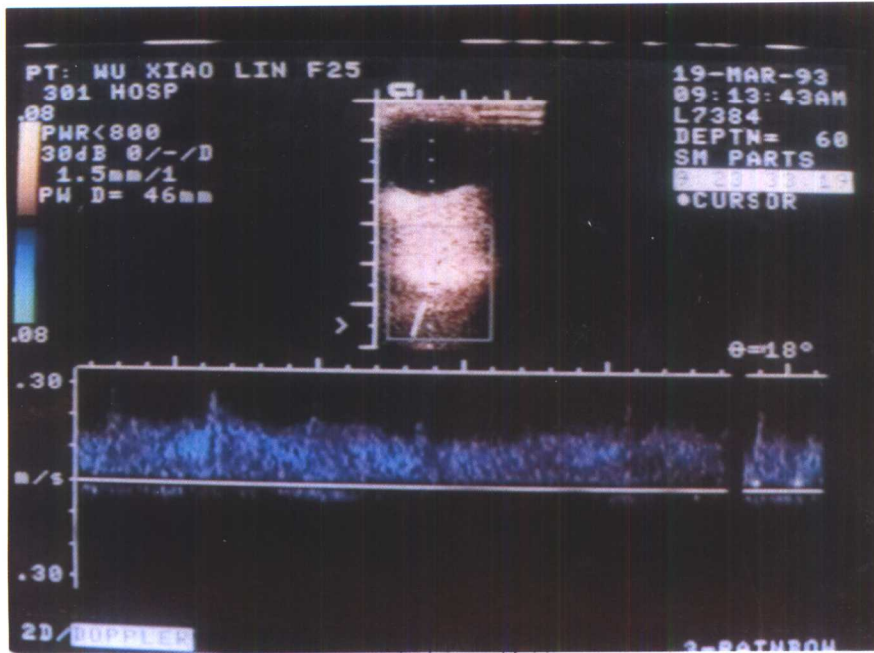

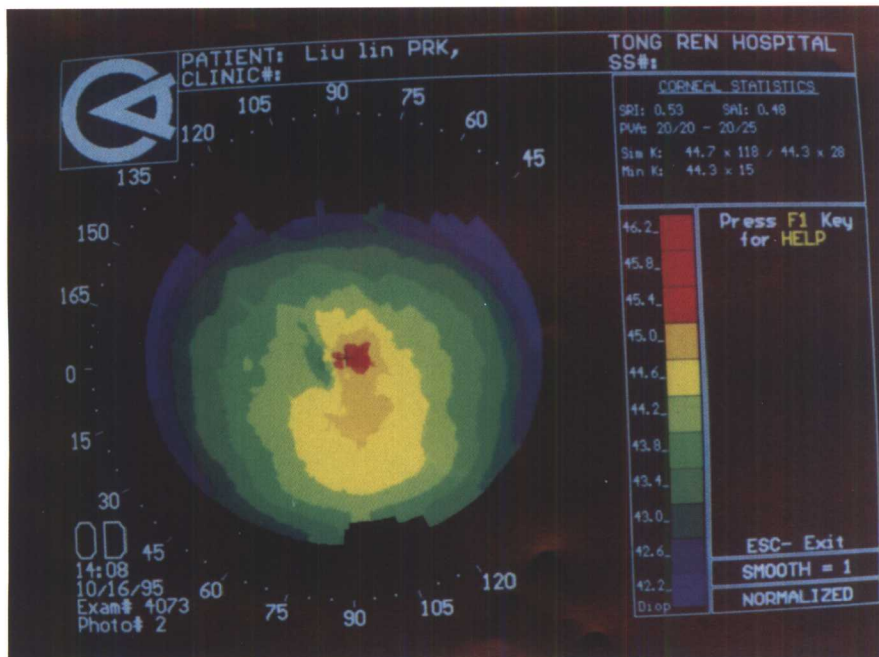

彩图 16-1 呈圆形角膜地形图表现的正常角膜



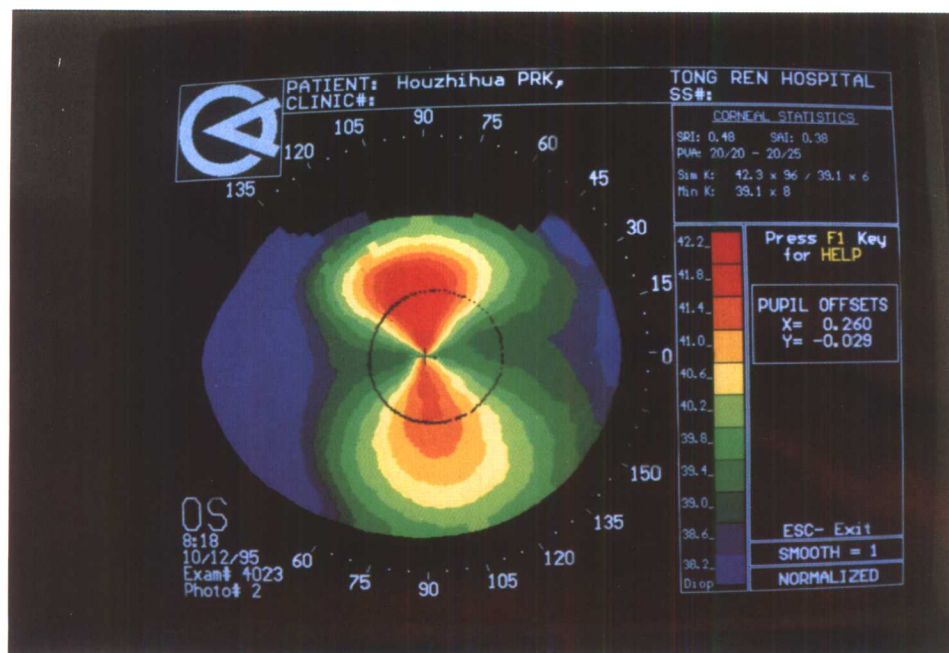

彩图 16-2 呈对称领结型角膜地形图表现的正常角膜



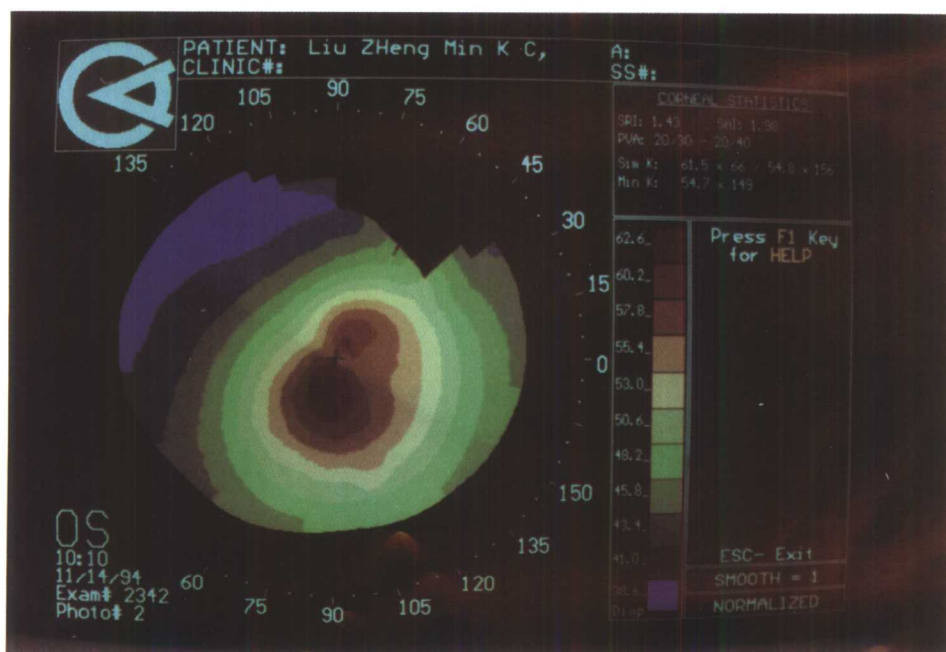

彩图 16-3 呈近圆形角膜地形图表现的圆锥角膜



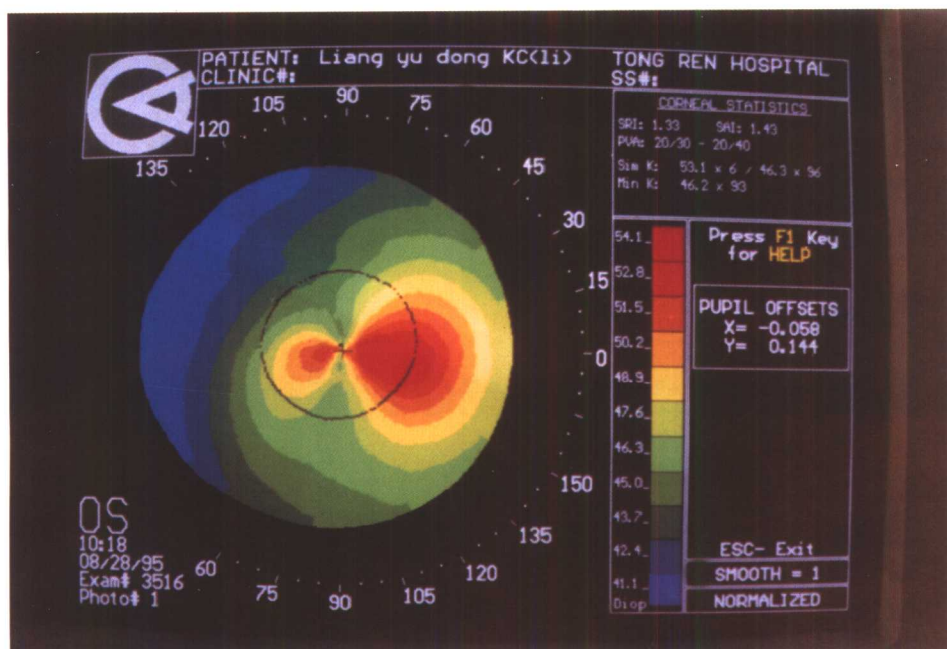

彩图 16-4 呈不对称的8字形角膜地形图表现的圆锥角膜



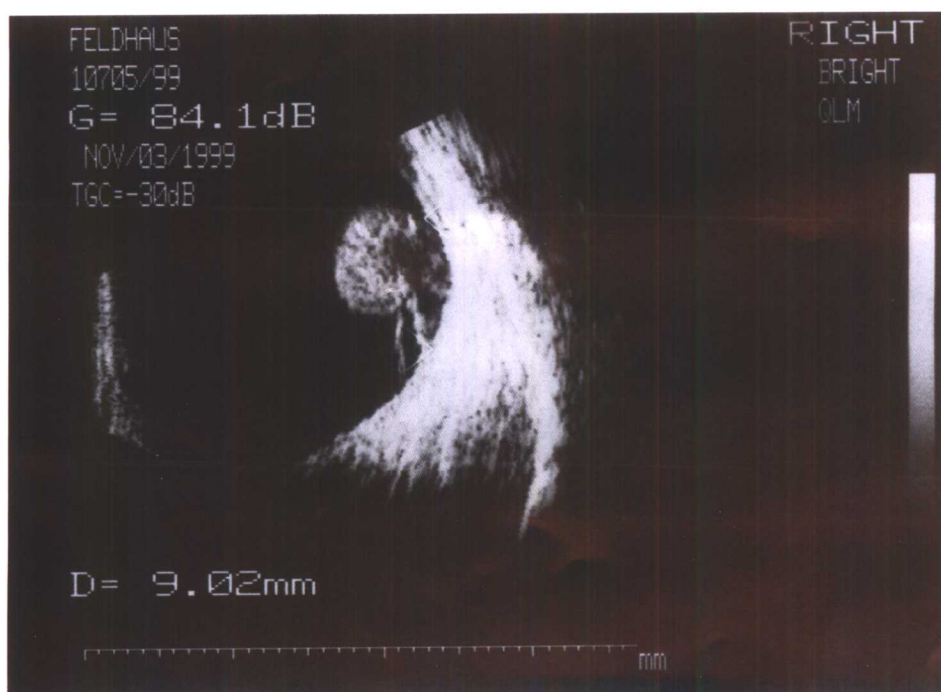

图 21-2 脉络膜黑色素瘤B超图像



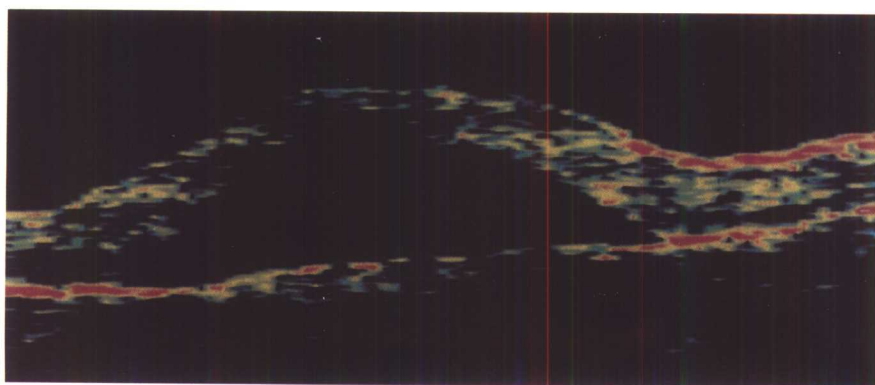

彩图 16-5 黄斑部衬托上皮脱离



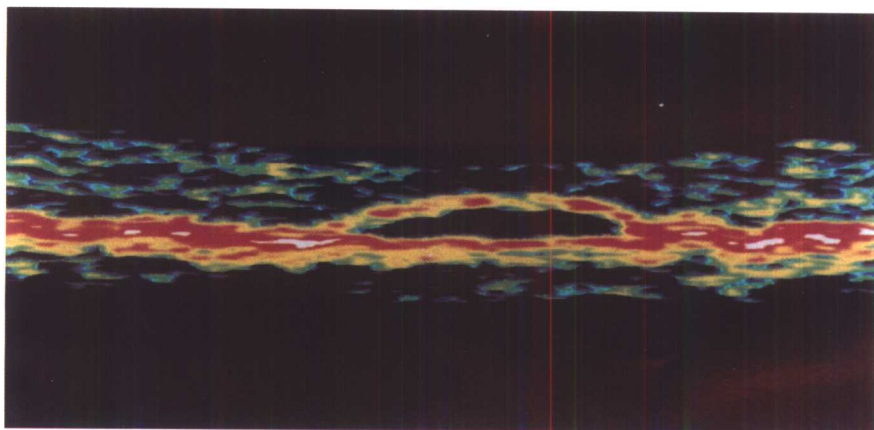

彩图 16-6 黄斑部色素上皮脱离



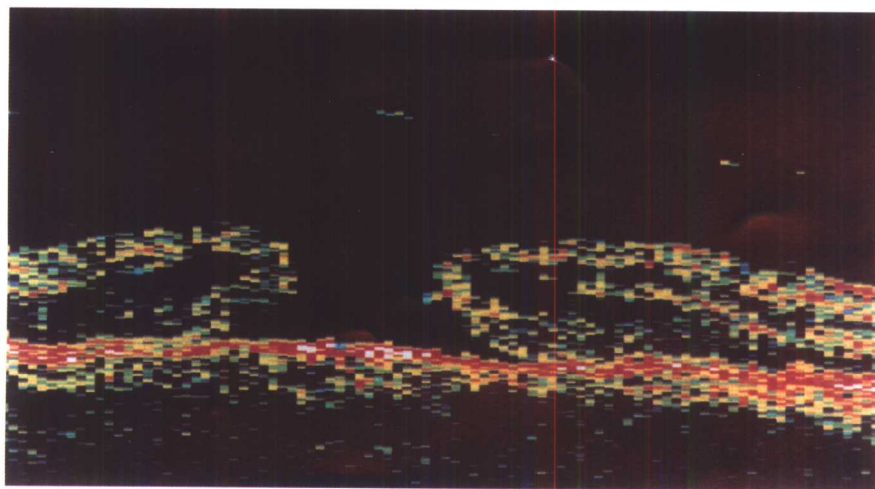

彩图 16-7 黄斑部裂孔伴玻璃体后脱离



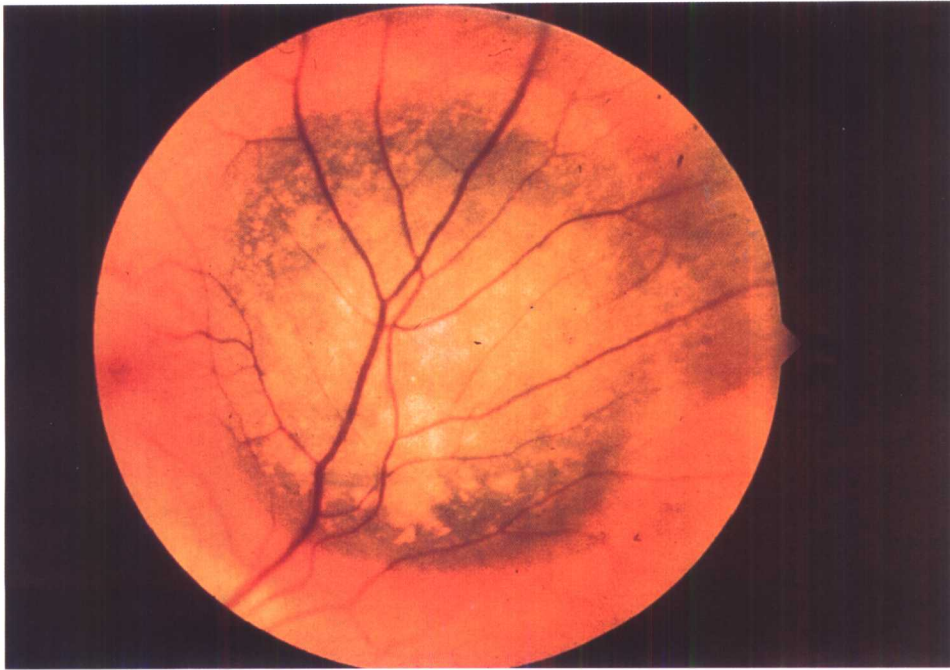

彩图 21-1 脉络膜黑色素瘤



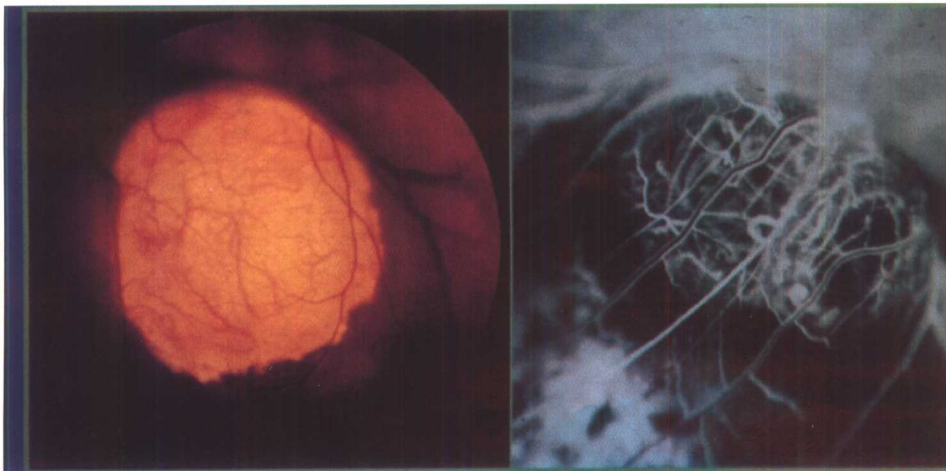

彩图 21-3 荧光眼底血管造影静脉期出现“双循环”现象



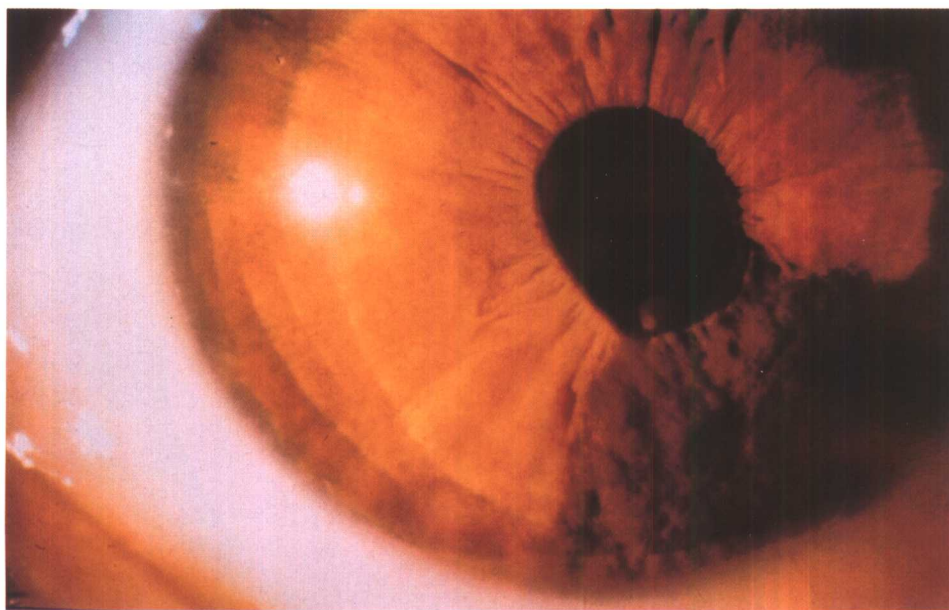

彩图21-4 虹膜结节型恶性黑色素瘤



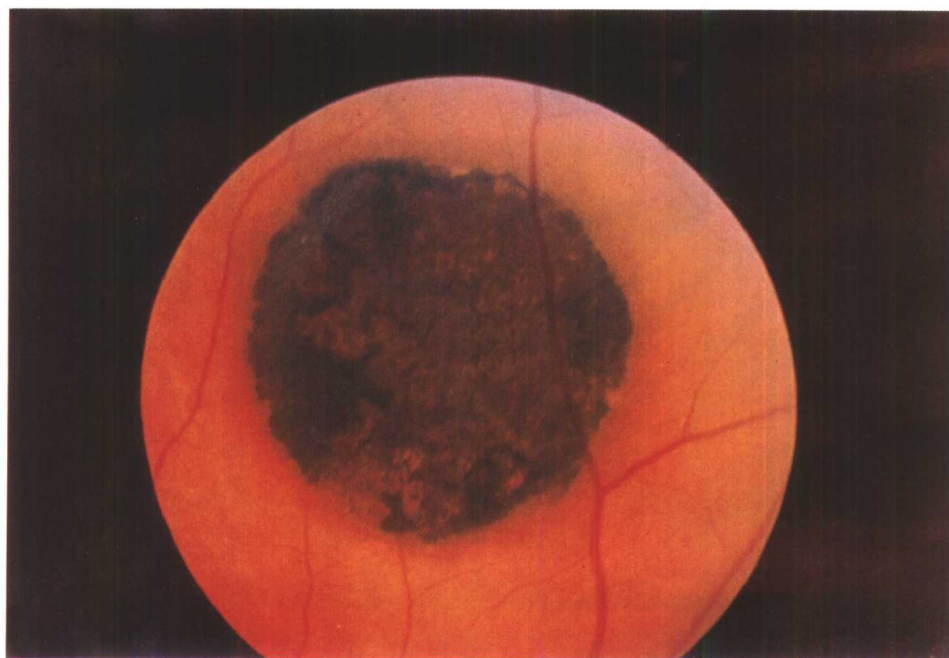

彩图21-5 视网膜色素上皮肥大

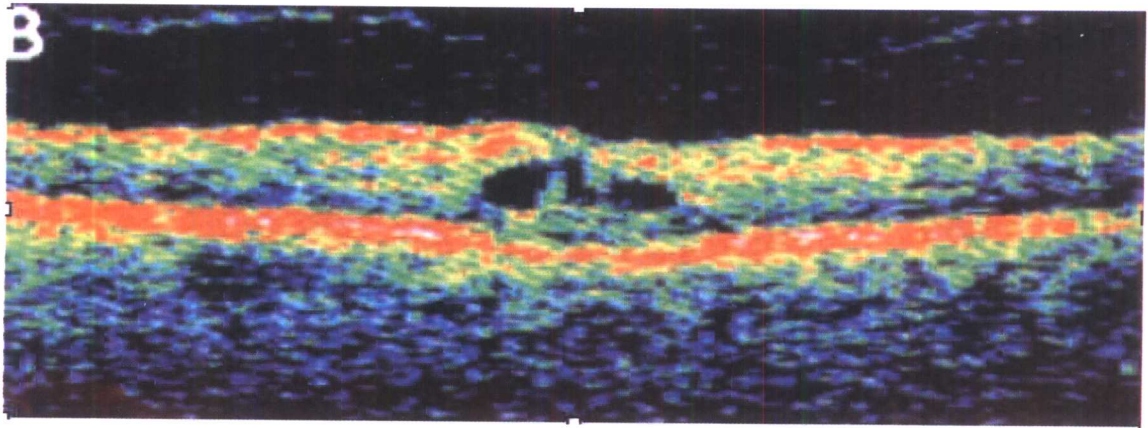

图 25-2-11 老年特发黄斑孔 I 期眼底像, FFA 和 OCT

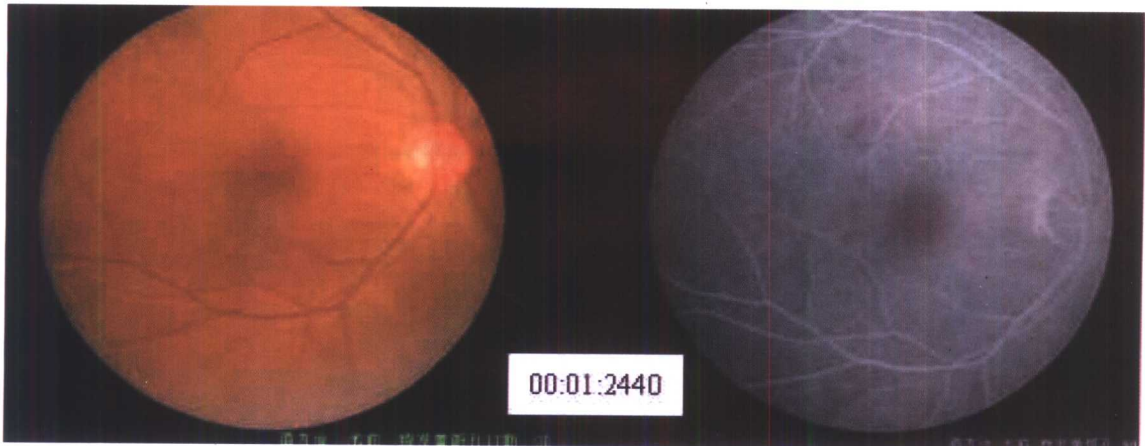

图 25-2-12 老年特发黄斑孔 II 期眼底像和 FFA

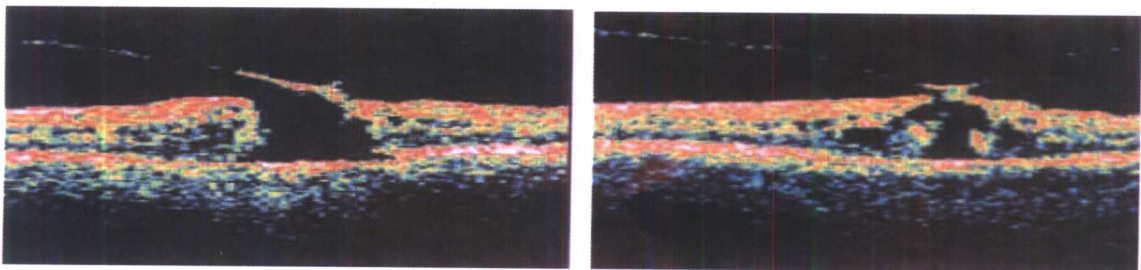

图 25-2-13 左图是 II 期黄斑孔患者的 OCT, 看到后玻璃体与孔瓣的粘连; 右图为左眼 I 期孔前期改变, 可看到中心凹小囊腔样改变和中心凹旁的玻璃体后脱离

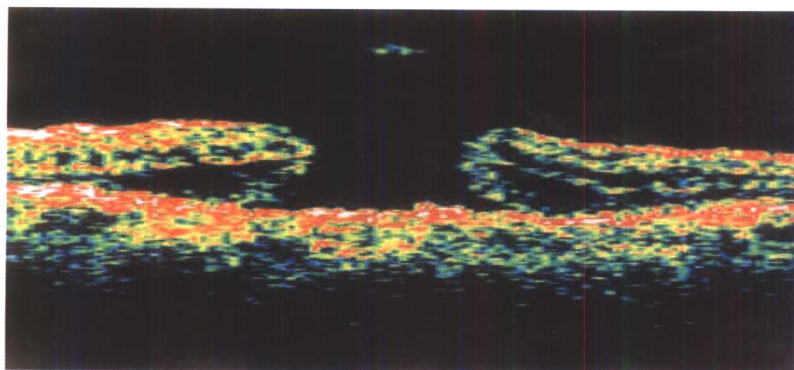

图 25-2-14 III期患者的 OCT, 可看到黄斑中心凹前与视网膜完全脱离的玻璃体内的小盖

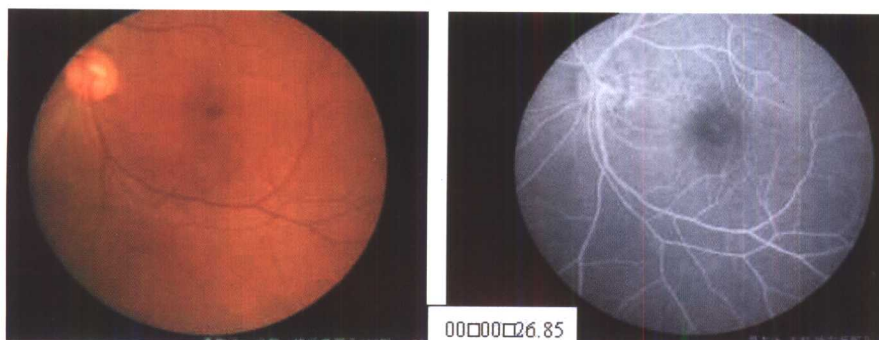

图 25-2-15 老年特发黄斑孔 III期眼底像和 FFA

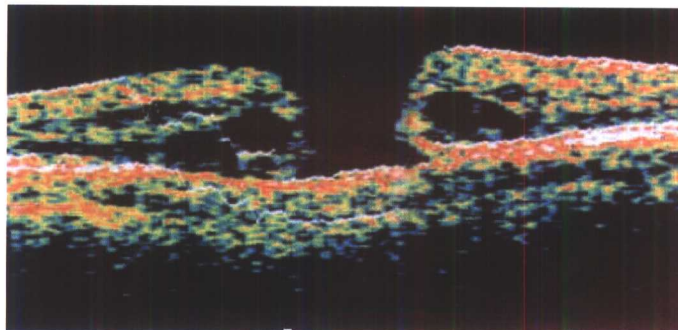

图 25-2-16 IV期的 OCT

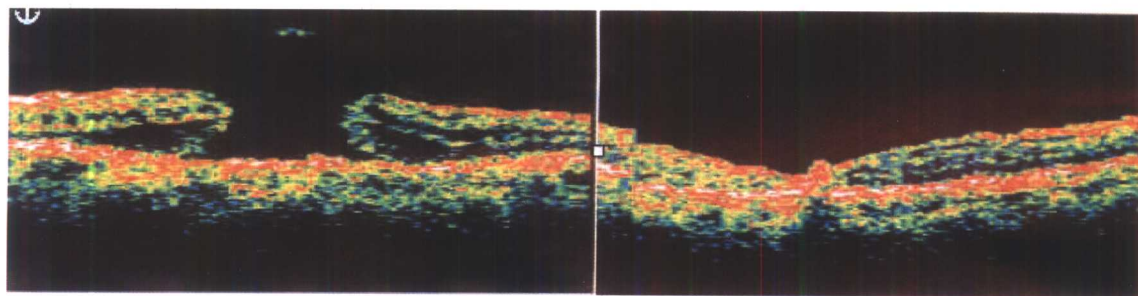

图 25-2-19 患者手术前后的 OCT(填充血小板)

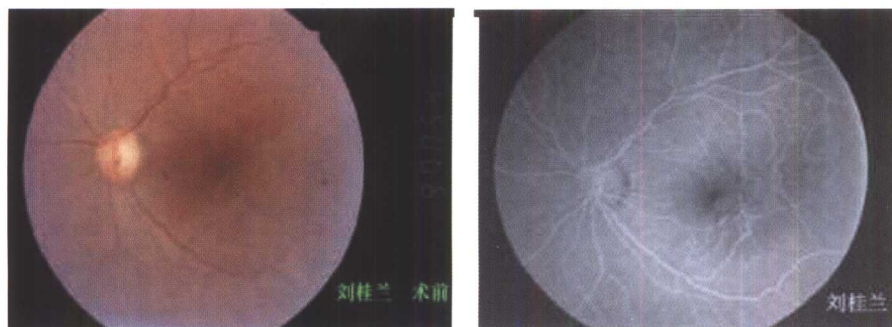

图 25-2-17 黄斑前膜的眼底像和 FFA

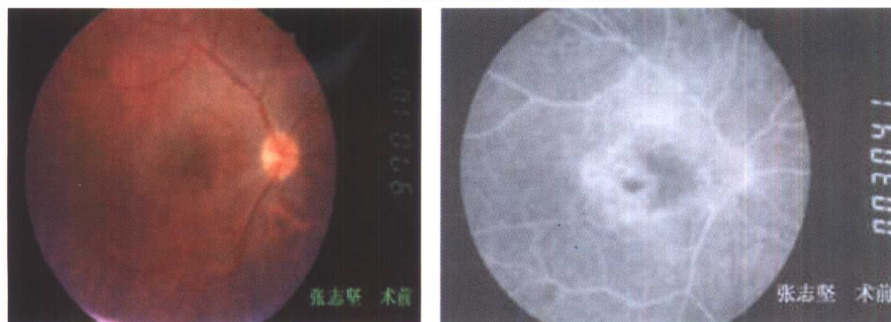

图 25-2-18 玻璃体黄斑牵引的眼底像和 FFA

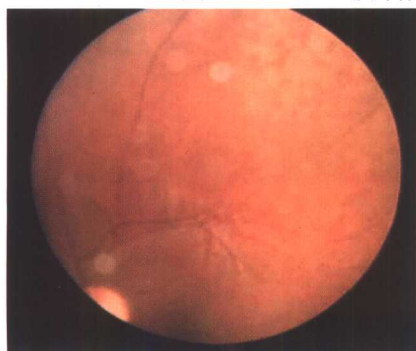

图 25-3-1 视网膜色素变性

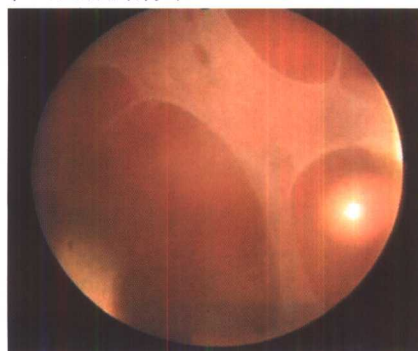

图 25-3-2 遗传性视网膜劈裂



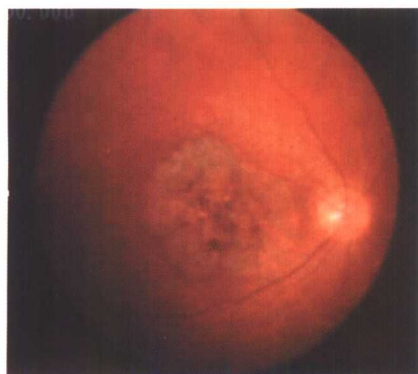

图 25-3-3 Stargardt 病

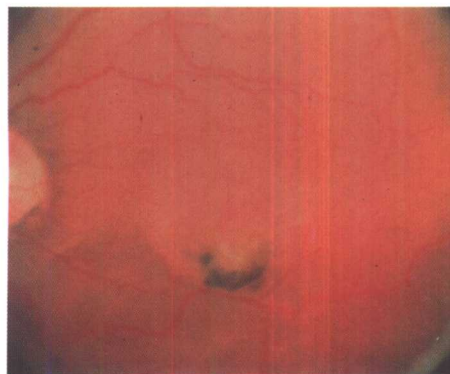

图 25-3-4 卵黄样黄斑变性萎缩期

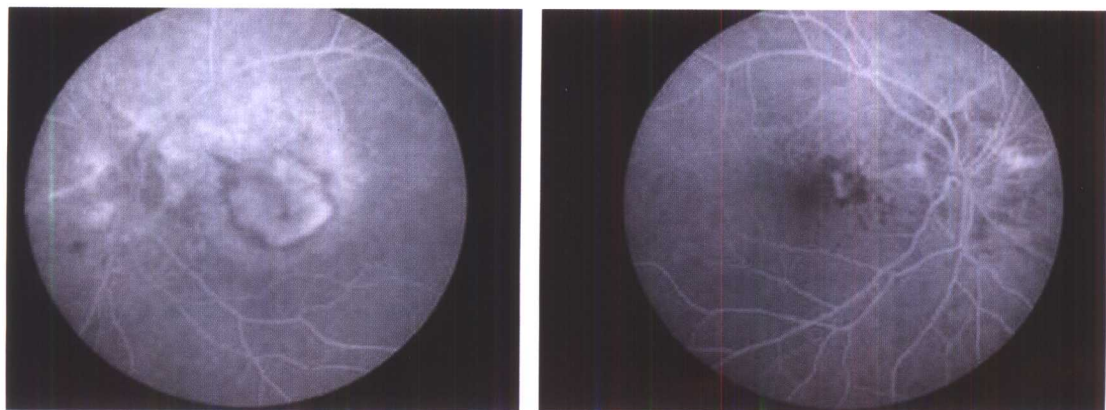

图25-3-5 双眼眼底血管样条纹伴新生血管膜



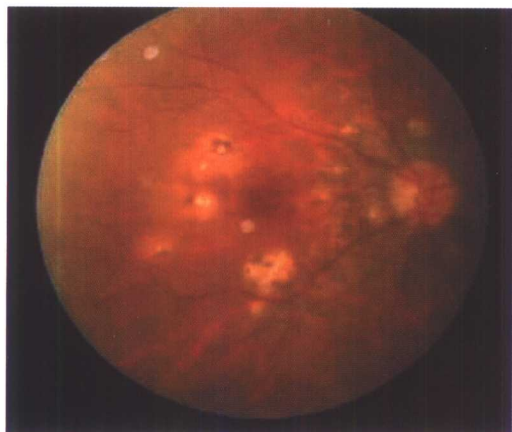

图25-3-6 高度近视眼底改变

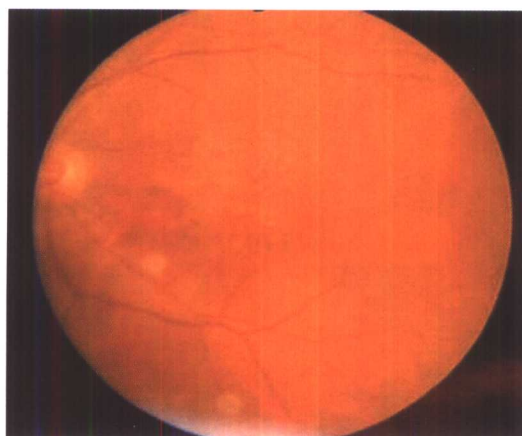

图25-3-7 Drusen的眼底像

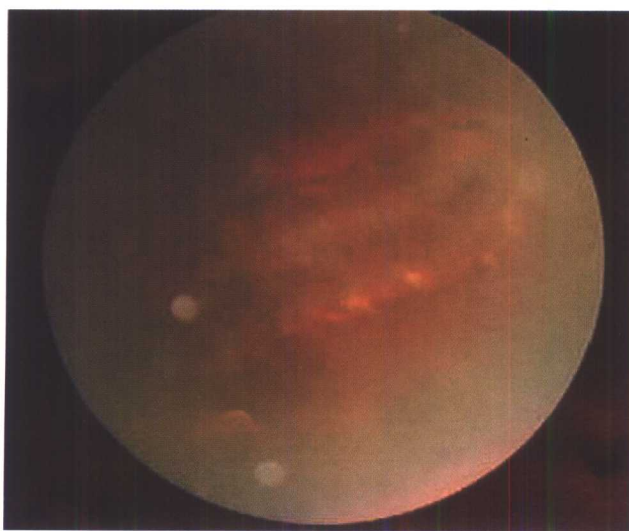

图25-3-8 格子样变性

主编 何守志

编著者 (按汉语拼音顺序排列)

- | | |
|-----|------------------|
| 蔡幼铨 | 解放军总医院放射科 |
| 陈晶华 | 北京医科大学附属人民医院眼科 |
| 陈祖基 | 河南省眼科研究所 |
| 崔 浩 | 哈尔滨医科大学第一附属医院眼科 |
| 高静娟 | 福建医科大学第一附属医院眼科 |
| 郭静秋 | 北京医科大学第一附属医院小儿眼科 |
| 黄一飞 | 解放军总医院眼科 |
| 雷嘉启 | 北京医科大学第三附属医院眼科 |
| 黎晓新 | 北京医科大学附属人民医院眼科 |
| 李晓陵 | 解放军总医院眼科 |
| 梁建宏 | 北京医科大学附属人民医院眼科 |
| 刘祖国 | 广州中山医科大学中山眼科中心 |
| 吕永顺 | 北京医科大学附属人民医院眼科 |
| 马志中 | 解放军总医院眼科 |
| 孙心怀 | 上海医科大学眼耳鼻喉医院眼科 |
| 童 绎 | 福建医科大学第一附属医院眼科 |
| 汪芳润 | 上海医科大学附属金山医院眼科 |
| 王 节 | 解放军总医院南楼临床部 B 超室 |
| 王智崇 | 广州中山医科大学中山眼科中心 |
| 魏文斌 | 北京同仁医院眼科 |
| 夏瑞南 | 华西医科大学第一附属医院眼科 |
| 肖利华 | 北京武警总医院眼科 |
| 徐 亮 | 北京眼科研究所 |
| 颜少明 | 海军总医院眼科 |
| 杨朝忠 | 青岛医学院第二附属医院眼科 |
| 杨培增 | 广州中山医科大学中山眼科中心 |
| 杨文利 | 北京同仁医院眼科 |
| 张卯年 | 解放军总医院眼科 |
| 赵光喜 | 北京医科大学第三附属医院眼科 |
| 赵家良 | 北京协和医院眼科 |
| 赵明威 | 北京医科大学附属人民医院眼科 |
| 周跃华 | 北京同仁医院眼科 |