

◆ 中国名医经验丛书

耳鼻咽喉科

临床误诊误治及处理

◆ 主编 姜泗长 方耀云
云南科技出版社



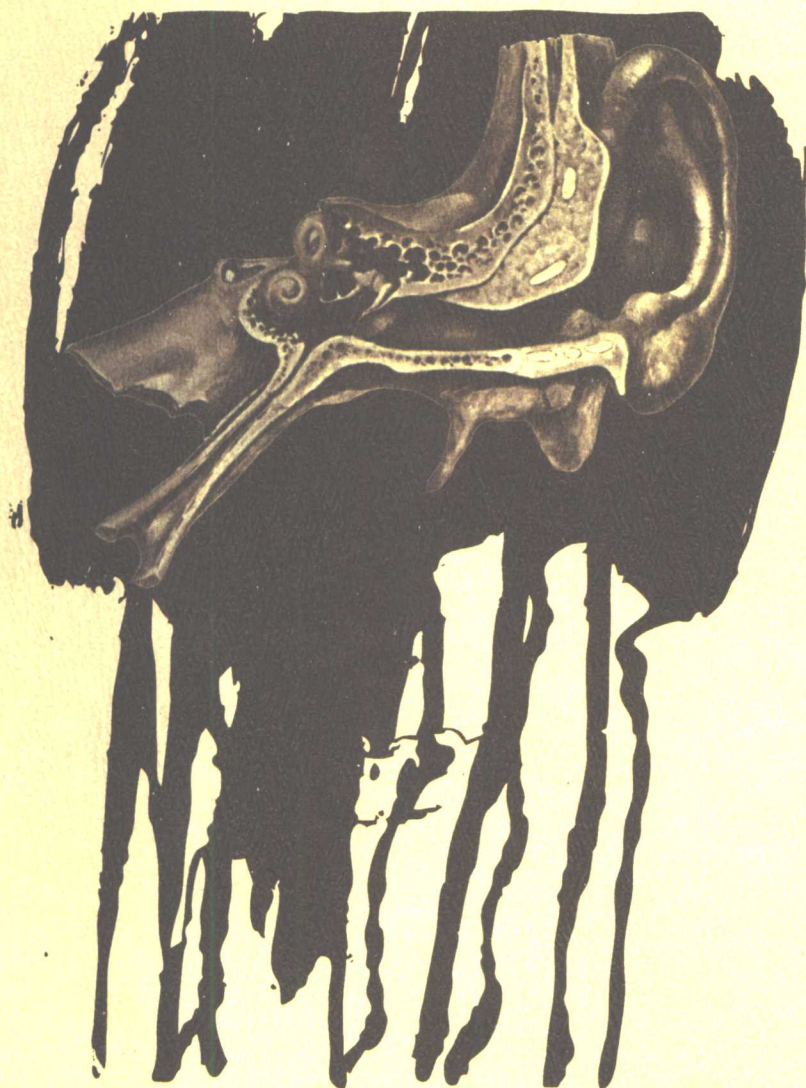

S



◆ 中国名医经验丛书

耳鼻咽喉科

临床误诊误治及处理

◆ 主编 姜泗长 方耀云

云南科技出版社

图书在版编目 (C I P) 数据

耳鼻咽喉科·临床误诊误治及处理/姜泗长, 方耀云主编. —昆明: 云南科技出版社, 2000.6

(中国名医经验丛书)

ISBN 7 - 5416 - 1333 - 9

I . 耳 ... II . ①姜 ... ②方 ... III . ①耳鼻咽喉病 - 误诊 ②耳鼻咽喉病 - 误治及处理 IV . R76

中国版本图书馆 CIP 数据核字 (2000) 第 15268 号

书 名: 中国名医经验丛书

耳鼻咽喉科·临床误诊误治及处理

作 者: 姜泗长 方耀云 主编

出 版 者: 云南科技出版社 [昆明市书林街 100 号/邮政编码: 650011]

丛书策划: 杨新书 陆秀华

责任编辑: 陆秀华 李 红

封面设计: 鞠洪深

责任校对: 唐涯金

责任印制: 翟 苑 杨 峻

激光照排: 滇黔桂石油勘探局昆明印刷厂

印 刷 者: 云南新华印刷一厂
云南新华彩印厂

发 行 者: 云南科技出版社

开 本: 787 × 1029 1/16

印 张: 23.875

字 数: 550 千

版 次: 2000 年 6 月第 1 版

印 次: 2000 年 6 月第 1 次印刷

印 数: 0001—5000

书 号: ISBN 7 - 5416 - 1333 - 9/R·193

定 价: 78.00 元 (精)

若发现印装错误请与承印厂联系

中国名医经验丛书

《耳鼻咽喉科·临床误诊误治及处理》

主 编	姜泗长	中国工程院院士, 解放军总医院	教授
	方耀云	解放军总医院	教授
编 委	(以姓氏笔画为序)		
	王锦玲	第四军医大学西京医院	教授
	卢永德	湖南医科大学附属第二医院	教授
	刘兆华	第三军医大学大坪医院	教授
	刘 铤	北京市耳鼻咽喉科研究所	教授
	江德胜	第二军医大学长海医院	教授
	闫承先	天津医科大学第二医院	教授
	汪 磊	海军总医院	教授
	杨占泉	白求恩医科大学第三临床学院	教授
	杨伟炎	解放军总医院	教授
	陈兆和	南京医科大学附属鼓楼医院	教授
	郑中立	北京医科大学第一临床学院	教授
	郭 敏	北京医科大学第一临床学院	教授
	顾之燕	中华医学会	教授
	钱永忠	徐州医学院附属医院	教授
	倪道凤	中国医学科学院中国协和医科大学北京协和医院	教授
	殷明德	南京医科大学第一附属医院	教授
	殷善开	上海市第六人民医院	教授
	黄以乐	第一军医大学珠江医院	教授
	韩东一	解放军总医院	教授

编写者 (以姓氏笔画为序)

刁 刃	卜行宽	于德林	方耀云	王小博	王文波	王宇澄	王希军	王忠植
王洪田	王荣光	王秋菊	王淑云	王锦玲	王嘉陵	冯文杰	冯秀荣	石丽亚
叶胜兰	田振明	卢永德	丘长平	白坤岐	孙正良	孙连玉	孙济治	汤晓义
江德胜	刘兆华	刘达根	刘良发	刘建华	刘 莹	刘 铤	许学谷	乔宗海
乔明哲	乔 莉	庄惠学	闫承先	朱 瑾	任 光	纪伟纲	汪 磊	宋江顺
冷同嘉	肖水芳	李太峰	李可义	李兆基	李志伟	李芳丽	李湘平	李朝军
杨仕明	杨占泉	杨伟炎	杨桂娥	杨新明	吴红敏	吴园丁	吴彦桥	张小伯
张汉清	张庆泉	张 劲	张利军	张胜兰	张秋航	张 浩	张素珍	张 淳
张 萍	沈小华	沈平江	余万东	陈文文	陈文弦	陈 冬	陈兆和	陈 姜
陈海燕	何培杰	郑中立	罗尚功	尚耀东	周 川	周成勇	周其友	周定蓉
金西铭	赵纪余	赵郅兰	赵国庆	孟美娟	郭志祥	郭 敏	闻战军	柏亚玲
钟健略	段 敏	姚行齐	费声重	袁友文	袁 军	顾之平	顾之燕	顾能荣
钱永忠	徐洁洁	倪道凤	殷团芳	殷明德	殷善开	康梦奎	黄以乐	黄 华
黄晓明	黄维国	黄德亮	蒋代华	韩东一	韩维举	韩德宽	程金妹	廉能静
甄泽年	雷 磊	翟所强	裴士庚	裴宏恩	蔡 航	樊 忠	戴 朴	魏有为

序一

任何事情都有其两面性，即正确的一面和不够或错误的一面，我们医务工作者也不例外，完完全全认识正确，百分之百的符合客观情况，那是没有的。一切事情都要经过实践的检验，实践出真知，也只有通过实践，我们的技术水平才能不断得到进步，这并不否认理论对实践的重要作用，但在实践中能系统总结不够或错误的经验，这对提高我们医务人员的科学技术水平来说也是非常重要的。这本书是有关方面的专家们从多年宝贵实践中总结出来的宝贵经验，这对同行的后人来讲是一部学习的好教材；这对一个科学工作者来讲，是以严谨的科学态度从事自己的本职工作，这是为人民的健康负责，为人民服务的高度负责精神的表现，这是一本很好的书。

崔月犁

序二

在临床工作中，一旦发生误诊误治，轻则增加病人痛苦，重则使病人致残，甚至死亡。如何进一步减少医疗工作中的误诊误治，是广大患者十分关心的事，也是各级领导和广大医护人员高度关注的一个问题。

中国工程院院士、模范医学教授、著名耳鼻咽喉科专家姜泗长和其学生方耀云教授根据多年的临床经验，收集并整理了具有代表性的病例，主编了中国名医经验丛书之一：《耳鼻咽喉科·临床误诊误治及处理》一书。从另一个角度，从活生生的事例中，给广大临床工作者提供了一面镜子。使大家从这些误诊误治的教训中，受到教育和启发，并引以为戒。这对于杜绝或减少耳鼻咽喉科的误诊误治，进一步提高医疗质量，更好地为广大患者服务，具有重要的现实意义。在这里，我要衷心感谢姜老及其同仁们所作的贡献！

这本书的编写，得到了全国耳鼻咽喉科的老、中、青专家和教授的积极支持。书中汇编的 309 篇病案资料，来自于军内外，具有一定的典型性。书中按耳、鼻、咽、喉、气管、食管、颈部及面部等七个部分论述，便于读者查找，是一本实用性较强的书。这本书的出版，对耳鼻咽喉科、头颈外科医师，特别是年轻医师及基层医院医生，极有实用价值，对其他学科的临床医生也有参考价值。

愿此书成为耳鼻咽喉科医生的良师益友，并造福于病人。对此书的出版，我感到非常高兴并特致祝贺！

中国人民解放军总后勤部 陆增琪
部 长 助 理
2000 年 2 月

前 言

在临床工作中，误诊误治造成后果程度不一，轻者增加病人身心痛苦，延迟康复时间；重则致残，甚至死亡。临床实践中成功的经验固然可贵，值得推广应用，而失败的教训对今后指导实践，防止失误，就更为重要，临床医生是在不断地总结经验教训的过程中而逐步成长起来的。为了防止误诊误治，今受云南科技出版社委托，中国工程院院士、模范医学教授姜泗长和其学生方耀云教授主编了中国名医经验丛书之一：《耳鼻咽喉科·临床误诊误治及处理》一书，使耳鼻咽喉科临床医师能从中获得深刻教益，造福于病人。为此，我们于1997年底向全国各地有关医学院校，发出征稿通知，得到广大专业人员的积极支持，先后收到寄来稿件约345篇，因限于篇幅，删去了一些重复或资料不全的病案，经压缩并整理出具有代表性病案共309篇，编制成册，全书分耳、鼻、咽、喉、气管、食管及颈部等七章，供稿人对误诊或误治原因、后果作了具体分析，指出应该吸取哪些经验教训，并提出防治措施。可供同道借鉴，引起警惕，避免类似失误。本书资料来自全国各地，有很多为德高望重的老专家、老教授和一些青年专家投稿。本书内容丰富，密切结合临床，理论联系实际，极有实用价值。由于本书编著者较多，各作者写的深度和广度以及用词或语气等均不尽相同，内容也可能略有重复，此外由于编者水平和能力有限，书中难免有错误不当之处，恳请读者，批评指正。

在编写过程中，得到王沛英发征稿通知、资料登记及校对，龙开和协助校对及检测等工作付出辛勤劳动，对此表示感谢！

姜泗长 方耀云

2000年2月

目 录

第一章 耳	(1)
第一节 外耳疾病的误诊误治	(1)
一、左外耳道瘙痒及耳道狭窄 4 年伴左侧头部麻木感 1 年	(1)
二、外耳道异物误诊为外耳道骨瘤	(2)
三、外耳道壁异物误诊为坏死性中耳炎	(3)
四、外耳道基底细胞癌误诊为外耳道疔肿	(3)
五、外耳道腺样囊性癌误诊 1 例	(4)
六、外耳道腺样囊性癌误诊为皮脂腺囊肿 1 例	(5)
七、外耳道腺样囊性癌误诊为外耳道炎	(6)
八、耳鼻咽喉部真菌病误诊分析	(7)
第二节 中耳乳突疾病的误诊误治	(8)
一、分泌性中耳炎误诊 12 例原因分析	(8)
二、药物腐蚀性耳损害 2 例	(9)
三、警惕隐蔽性乳突炎 (附 4 例报告)	(10)
四、隐蔽性乳突炎误诊 1 例	(11)
五、鼓室置管术后致中间神经痛	(12)
六、胆固醇肉芽肿误诊为梅尼埃病 1 例	(13)
七、中耳后天性原发性胆脂瘤术前误认为耳硬化症	(14)
八、中耳后天性原发性胆脂瘤面瘫误诊为 Bell's 面瘫	(14)
九、腰椎旁冷脓肿、耳后冷脓肿误诊为慢性化脓性中耳炎并贝佐氏脓肿	(15)
十、右侧乳突巨大气房误诊为骨瘤	(16)
十一、颞骨嗜伊红肉芽肿误诊 1 例	(16)
十二、中耳手术致面神经损伤 24 例原因分析及其防治	(17)
十三、面肌痉挛行面神经钢丝绞扎术后出现费雷综合征	(19)
十四、误诊为结核及面瘫的淋巴瘤 1 例	(19)
十五、枕小神经带状疱疹误诊为急性乳突炎	(20)
十六、腐蚀性药物涂布咽鼓管引起并发症	(20)
十七、乳突手术并发“镫井喷” 1 例	(21)
十八、1 例中耳癌 2 次误诊的经验教训	(22)
十九、中耳乳头状瘤癌变误诊 1 例	(24)
二十、Wegener 肉芽肿误诊 Bell 面瘫和肺部转移病变	(25)
二十一、多次发作的“贝尔氏麻痹”	(26)
第三节 内耳疾病的误诊误治	(27)

一、交叉声反射阳性的耳聋	(27)
二、耳硬化症误认为感音神经性耳聋	(28)
三、耳硬化症误诊为中毒性聋 1 例	(29)
四、“镗井喷”与 X—链性染色体混合性聋综合征治疗体会	(30)
五、感音神经性耳聋误诊为传导性耳聋 3 例	(30)
六、圆窗膜破裂误诊为脑震荡 1 例	(32)
七、大疱性鼓膜炎、急性中耳炎并发浆液性迷路炎误诊为前庭神经元炎 ..	(33)
八、林可霉素用药过量引起耳鸣、听力减退	(34)
九、顺氯氨铂动脉灌注引起全聋	(35)
十、过量注射硫酸阿米卡星致聋	(35)
十一、漏诊内耳气压损伤	(36)
十二、链霉素中毒引起飞行人员停飞	(37)
十三、庆大霉素中毒误诊 2 例	(37)
十四、白血病误诊为突发性耳聋 1 例报告	(38)
十五、蛛网膜下腔出血误诊为梅尼埃病 1 例	(39)
第四节 耳部肿瘤的误诊误治	(40)
一、颈静脉球异常的误诊误治	(40)
二、颈静脉球体瘤	(42)
三、面神经肿瘤误认为胆脂瘤性中耳炎伴发面瘫	(43)
四、面神经鞘瘤致面神经麻痹	(44)
五、面神经鞘膜瘤的误诊误治	(45)
六、隐性听神经瘤误诊为感音神经性耳聋	(46)
七、听神经瘤误诊为突发性聋	(47)
八、听神经瘤误诊为突发性聋	(49)
九、听神经瘤的延误诊断	(49)
十、桥小脑角脑膜瘤误诊为突发性聋、梅尼埃病 1 例	(50)
十一、非典型临床表现听神经瘤 1 例	(52)
第五节 脑脊液耳漏及耳鼻漏	(54)
一、幼儿脑脊液耳漏长期误诊为支气管肺炎	(54)
二、脑脊液耳漏误诊为鼻漏 3 次开颅修补术	(55)
三、脑脊液耳鼻漏误诊为脑脊液鼻漏 1 例	(56)
四、脑脊液耳鼻漏误诊 1 例	(57)
五、儿童外淋巴瘘误诊为分泌性中耳炎与梅尼埃病	(58)
六、外淋巴瘘误诊为突发性聋 1 例	(58)
七、先天性内耳畸形并发脑脊液耳、鼻漏 2 例	(59)
八、脑脊液耳漏的教训	(61)
第六节 耳源性颅内疾病的误诊误治	(64)
一、颅中窝神经鞘膜瘤误诊为翼腭窝肿瘤 1 例	(64)

二、耳源性颈内动脉破裂 2 例	(64)
三、耳源性脑积水	(67)
四、先天性外耳、中耳畸形并发脑膜炎误诊为结核性脑膜炎	(67)
五、Hunt 综合征误诊为胆脂瘤型中耳炎并发颅内外并发症 1 例	(68)
六、耳源性再发性脑膜炎误诊为流行性再发性脑膜炎	(70)
七、14 例耳源性脑脓肿死亡病例死因分析	(71)
八、耳源性脑脓肿并发脑疝误治	(73)
九、颅内胶质瘤误诊为耳源性脑脓肿 2 例	(75)
十、右侧中耳癌伴颅内转移误诊为耳源性脑脓肿 1 例	(76)
十一、颅内及颅底巨大肿瘤误诊误治 3 例报告	(77)
第七节 迷路后径路手术意外	(81)
一、迷路后径路手术意外并发脑溢血	(81)
第八节 先天性耳部疾病	(82)
一、鳃裂瘻管和囊肿的误诊	(82)
二、第一鳃裂囊肿误施乳突根治术	(83)
三、第一鳃裂瘻管误治分析	(84)
四、诊治 Klippel - Feil 综合征合并双侧脑脊液耳鼻漏的经验教训	(85)
五、Mondini 内耳畸形伴发耳硬化症的误诊	(87)
六、颅底畸形 (小脑扁桃体下疝) 误诊	(88)
七、Van der Hoeve 综合征误诊为神经性聋、耳硬化症	(89)
八、易误诊之感音神经性耳聋—大前庭导水管综合征	(91)
九、前庭导水管扩大综合征误诊为抗生素耳中毒致聋 1 例	(92)
十、先天性岩部胆脂瘤误诊为周围性面瘫	(93)
第二章 鼻	(95)
第一节 外鼻及鼻腔疾病的误诊误治	(95)
一、鼻疖致败血症并发 DIC 致死亡 1 例	(95)
二、鼻眼净中毒	(96)
三、鼻出血误扎颈内动脉致脑梗塞 1 例	(98)
四、筛前动脉出血的误诊误治	(100)
五、气浪压冲击伤引起严重鼻出血致死 1 例	(102)
六、鼻出血化学烧灼引起鼻中隔穿孔的误治	(104)
七、鼻腔异物误诊为鼻腔肿瘤	(104)
八、鼻石误诊为鼻炎	(105)
九、阿司匹林鼻炎、鼻息肉	(105)
十、后鼻孔息肉误诊为鼻咽纤维血管瘤	(107)
十一、后鼻孔息肉误诊为慢性鼻炎	(108)
十二、鼻硬结病误诊为鼻息肉	(109)
十三、鼻腔淋巴瘤误诊为鼻息肉 1 例	(109)

十四、鼻胶质瘤误诊 2 例	(110)
十五、鼻腔内翻性乳头状瘤的误诊	(112)
十六、中线恶性组织细胞增多症误诊 3 例	(112)
十七、恶性肉芽肿误诊误治 1 例	(114)
十八、鼻腔原发恶性淋巴瘤误诊为鼻窦炎	(115)
十九、鼻腔恶性淋巴瘤误诊 3 例	(116)
二十、鼻腔混合瘤误诊为乳头状瘤、鳞状细胞癌	(118)
二十一、误诊为鼻息肉的鼻腔肿瘤 3 例及其分析	(118)
二十二、鼻腔及咽喉部梅毒误诊	(119)
第二节 脑脊液鼻漏及颅内并发症	(121)
一、脑脊液鼻漏误诊为变态反应性鼻炎	(121)
二、脑脊液鼻漏并脑膜脑膨出与脑膜炎	(122)
三、鼻源性颅内并发症误诊 1 例	(124)
第三节 鼻窦疾病的误诊误治	(126)
一、鼻、鼻窦息肉病	(126)
二、额窦外伤的误治	(129)
三、上颌窦医源性异物误诊为上颌窦肿瘤	(130)
四、婴儿上颌骨骨髓炎误诊为眼眶蜂窝织炎	(131)
五、上颌窦粘液囊肿术后并发眶尖综合征	(131)
六、上颌窦囊肿误诊为上颌窦癌	(133)
七、蝶窦囊肿误诊为蝶窦癌 1 例	(133)
八、上颌窦骨化纤维瘤误诊为胆脂瘤及血管瘤	(134)
九、出血性坏死性上颌窦炎及上颌窦血管瘤误诊为上颌窦癌	(136)
十、筛窦癌的误诊	(137)
十一、上颌窦癌误诊为外伤骨折	(138)
十二、绿色瘤误诊为鼻窦恶性肿瘤	(140)
十三、上颌窦癌误诊为慢性鼻炎	(141)
十四、上颌窦低分化腺癌误诊为上颌窦炎	(142)
十五、Wegener 肉芽肿误诊为鼻窦炎	(142)
十六、鼻及鼻窦恶性肿瘤误诊 3 例	(143)
十七、上颌窦恶性淋巴瘤误诊为急性上颌窦炎	(144)
十八、上颌窦外周 T 细胞淋巴瘤误诊为三叉神经痛 1 例	(145)
十九、原发性肝细胞癌蝶窦区域转移 1 例	(146)
二十、一个诊断变动几次的病例	(147)
二十一、牙骨质纤维瘤误诊 1 例	(148)
二十二、“鼻窦炎症”掩盖着颅底肿瘤	(151)
二十三、蝶窦巨大粘液囊肿误认为鼻咽癌治疗	(152)
第四节 垂体肿瘤的误诊	(154)

一、原发性垂体腺瘤误诊 1 例	(154)
二、垂体瘤误诊为阻塞性睡眠呼吸暂停综合征	(155)
第五节 特殊病案	(156)
一、外伤性筛前动脉巨大假性动脉瘤突然破裂出血死亡 1 例	(156)
二、内窥镜鼻窦手术并发额叶血肿及蛛网膜下腔出血	(158)
第三章 咽	(159)
第一节 局部麻醉中毒反应	(159)
一、局部麻醉剂急性中毒反应	(159)
第二节 咽部疾病的误诊误治	(162)
一、咽旁间隙原发肿瘤 6 例误诊分析	(162)
二、吞咽困难伴口角流涎不止 6 天	(164)
三、慢性咽炎误治 1 例	(166)
四、几种易被误诊为慢性咽炎的疾病	(166)
五、肺结核误诊为慢性咽喉炎 2 例	(167)
六、他巴唑致急性粒细胞减少并发急性咽炎	(168)
七、咽部感染突发性大出血	(169)
第三节 鼾症	(170)
一、鼾症伴发肥胖—低通气综合征	(170)
二、阻塞性睡眠呼吸暂停综合征的误诊	(170)
三、阻塞性睡眠呼吸暂停综合征误装心脏起搏器 1 例	(171)
第四节 扁桃体手术	(173)
一、扁桃体手术局麻时引起心跳骤停	(173)
二、扁桃体术中剪破颈内动脉大出血死亡	(173)
三、PTA (第 XI 因子) 缺乏症漏诊致术后严重出血	(174)
第五节 咽后脓肿误诊误治及处理中的意外及失误	(176)
一、咽后脓肿切开过程中窒息死亡	(176)
二、咽后脓肿误诊为亚急性甲状腺炎	(176)
三、咽部异物误诊为咽后脓肿	(177)
四、咽后脓肿误诊为急性喉炎	(178)
五、耳源性咽后脓肿漏诊病例	(178)
第六节 咽的神经疾病	(180)
一、酒精注射治疗三叉神经痛 (第三支) 出现吞咽困难	(180)
二、舌咽神经痛漏诊 1 例	(181)
第七节 口咽部及咽喉部恶性肿瘤的误诊误治	(183)
一、口咽部恶性肿瘤误诊	(183)
二、扁桃体恶性肿瘤误诊误治 5 例分析	(184)
三、下咽癌误诊误治 2 例	(185)
四、下咽癌累及颈段食管与食管异物	(188)

五、非何杰金氏恶性淋巴瘤·····	(192)
六、非何杰金氏淋巴瘤误诊为奋森氏咽峡炎·····	(193)
七、非何杰金氏淋巴瘤在耳鼻咽喉科误诊的启迪·····	(193)
八、咽淋巴环非何杰金淋巴瘤误为良性肿瘤 2 例·····	(195)
第八节 鼻咽部异物·····	(197)
一、鼻咽部医源性异物·····	(197)
第九节 鼻咽癌的误诊误治·····	(198)
一、鼻咽癌的误诊·····	(198)
二、鼻咽癌误认为纤维血管瘤·····	(199)
三、鼻咽癌误诊为咽旁间隙感染·····	(200)
四、鼻咽癌伴颅内转移以“鼻息肉”误诊误治 1 例·····	(201)
五、鼻咽癌的误诊·····	(202)
六、鼻咽癌合并鼻窦炎 1 例·····	(203)
七、鼻咽癌 11 例误诊原因分析·····	(204)
八、鼻咽癌误诊现状·····	(207)
九、鼻咽癌颈淋巴结转移误诊为良性淋巴上皮病 1 例·····	(209)
十、异常鼻咽癌发病 1 例·····	(210)
十一、鼻咽部恶性肿瘤的误诊误治·····	(211)
十二、鼻咽癌误诊 10 例·····	(213)
十三、儿童鼻咽癌误诊误治分析·····	(215)
十四、儿童鼻咽癌误诊 2 例·····	(217)
十五、鼻咽癌 30 例误诊分析·····	(217)
十六、鼻咽癌误诊为分泌性中耳炎·····	(220)
十七、鼻咽癌误诊为分泌性中耳炎·····	(220)
十八、鼻咽癌误诊为分泌性中耳炎 1 例·····	(221)
十九、鼻咽癌的误诊误治·····	(222)
二十、鼻咽部肉瘤误诊腺样体肥大 1 例·····	(222)
二十一、鼻咽癌误诊为右眼外直肌麻痹 1 例·····	(223)
二十二、鼻咽癌误以三叉神经痛、牙痛诊治·····	(224)
二十三、鼻咽癌伴外展神经麻痹及 Homer' s 综合征误诊误治 1 例·····	(224)
二十四、鼻咽癌引起窒息·····	(225)
二十五、鼻咽癌放疗远期并发症——放射性食管狭窄延误处理后发生颈椎 骨髓炎延误诊断·····	(226)
二十六、初发鼻咽癌误用 γ -刀治疗·····	(228)
二十七、鼻咽癌放疗后并发脑脊液鼻漏·····	(229)
二十八、鼻咽癌放疗后副鼻窦炎误诊肿瘤复发·····	(230)
二十九、鼻咽癌伴发后组颅神经麻痹误诊误治 1 例·····	(231)
第四章 喉·····	(233)

第一节 喉、气管外伤误诊误治及并发症·····	(233)
一、喉气管外伤·····	(233)
二、喉气管外伤后一期处理得当至关重要·····	(241)
三、闭合性喉气管损伤误治后遗喉气管狭窄·····	(242)
四、气管代喉术吻合处裂开·····	(244)
五、吸入浓盐酸烟雾延误治疗致喉、气管瘢痕狭窄 1 例·····	(245)
第二节 喉部异物·····	(247)
一、杓会厌皱襞脓肿、异物·····	(247)
二、环状软骨骨化误诊为声门下异物·····	(248)
三、声门下嵌顿异物误诊死亡·····	(248)
四、喉异物误诊为急性喉炎·····	(249)
第三节 急性会厌炎的误诊·····	(250)
一、成人急性会厌炎猝死 3 例·····	(250)
二、儿童急性会厌炎误诊为急性喉炎死亡 1 例·····	(251)
三、急性会厌炎误诊气管异物的救治体会·····	(252)
第四节 喉部疾病的误诊误治·····	(254)
一、喉结核误诊 2 例·····	(254)
二、喉结核误诊为急性会厌炎 1 例·····	(254)
三、复发性多软骨炎误诊为喉肿物、气管狭窄·····	(255)
四、先天性喉软骨瘤忽略合并先天性气管狭窄死亡 1 例·····	(257)
五、声带麻痹要寻根 (1 例误诊分析)·····	(258)
六、双侧声带外展麻痹误诊为阻塞性睡眠呼吸暂停综合征·····	(259)
第五节 喉癌的误诊误治·····	(260)
一、喉癌误治·····	(260)
二、喉癌和肝癌多重癌 1 例报道·····	(260)
三、恶性肿瘤患者首次治疗的正确选择至关重要·····	(261)
四、恶性淋巴瘤发病率增高且可首发于喉部, 需提高警惕·····	(262)
五、喉癌误诊·····	(262)
六、喉癌误诊 106 例分析·····	(263)
七、喉癌误诊为甲状舌骨囊肿癌变 1 例报告·····	(264)
八、恶性肿瘤误诊为咽喉炎 2 例·····	(265)
九、粘膜下浸润的声门癌垂直半喉切除经验教训 1 例·····	(266)
十、喉癌误诊 1 例·····	(267)
十一、手术治疗喉咽、食道中段双原发癌 1 例·····	(268)
十二、对肺功能不全的老年患者扩大的喉部分切除术多为禁忌证·····	(269)
第五章 气管·····	(271)
第一节 气管疾病的误诊误治·····	(271)
一、小儿气管、支气管病的误诊误治·····	(271)

二、成年人气管、支气管病的误诊误治·····	(276)
三、气管炎误诊·····	(280)
四、急性喉气管炎误诊气管异物 2 例·····	(280)
五、急性支气管炎并发双侧气胸死亡 1 例·····	(281)
六、正气管瘢痕性狭窄·····	(282)
七、经气囊压缩气流扩张术治疗支气管狭窄死亡 1 例·····	(282)
第二节 气管异物的误诊误治及并发症·····	(284)
一、气管异物处理的经验教训·····	(284)
二、支气管异物变位性窒息 2 例·····	(285)
三、下呼吸道和食管异物误诊和漏诊·····	(286)
四、气管、支气管异物误诊 6 例·····	(287)
五、诊断 3 例疑似气管异物患儿的经验教训·····	(288)
六、支气管异物漏诊·····	(289)
七、气管异物并发严重脑缺氧症·····	(290)
八、气管异物变位性窒息 1 例·····	(291)
九、主气管异物误诊为食道异物·····	(293)
十、儿童呼吸道异物死亡原因分析及预防措施·····	(294)
十一、存留 26 年气管异物在我院取出·····	(297)
十二、陈旧性儿童气管异物突发窒息 1 例·····	(298)
十三、支气管异物长期误诊为肺炎 3 例·····	(299)
十四、气管异物误诊为肺炎及脓胸·····	(299)
十五、支气管异物误诊为急性喉炎、支气管炎各 1 例·····	(300)
十六、两侧支气管鸡骨异物误诊 3 年·····	(301)
十七、农药中毒误诊为呼吸道异物·····	(302)
十八、气管异物误诊为气管肿瘤·····	(302)
十九、气管异物误诊为食管异物·····	(303)
二十、气管、支气管异物误诊病例分析·····	(303)
二十一、气管异物误诊为食管异物·····	(305)
二十二、气管异物漏诊致拔管困难 1 例·····	(305)
第三节 气管切开术的失误及并发症·····	(307)
一、小儿气管切开并发致死性无名动脉出血·····	(307)
二、气管癌气管切开术中窒息死亡·····	(308)
三、颈部血管瘤气管切开术后窒息死亡 1 例·····	(309)
四、气管切开并发气管无名动脉瘘·····	(310)
五、气管切开术后长期戴管致套管腐蚀和断裂·····	(312)
六、气管套管外管断裂致气管异物·····	(312)
七、“气管插管”下行气管切开误伤食管·····	(313)
八、麻醉插管误插入食管并依次行气管切开造成食管瘘 1 例·····	(314)

九、气管切开术后并发喉气管狭窄·····	(314)
十、气管套管改进治疗顽固性误吸的体会·····	(315)
第四节 气管肿瘤·····	(318)
一、正气管腺癌的延误诊断·····	(318)
二、喉正气管癌·····	(318)
三、原发性气管腺样囊性癌·····	(320)
四、正气管腺样囊性癌误诊 1 例·····	(322)
五、气管癌误诊为喉癌·····	(322)
第五节 特殊病案·····	(324)
一、心脏异物误诊为支气管异物 1 例·····	(324)
二、先天性肺膨胀不全误诊 1 例·····	(325)
三、经口行气管插管导致气管狭窄·····	(325)
四、婴儿单侧无肺畸形误诊为“支气管异物” 1 例·····	(326)
五、肺隔离症出血误诊为鼻咽 1 例·····	(327)
六、贯通性复合性喉气管损伤合并气管食管瘘·····	(328)
第六章 食管·····	(329)
第一节 食管异物误诊误治及并发症·····	(329)
一、食管异物并发食管主动脉瘘·····	(329)
二、开胸食管异物取出术后合并心衰死亡 1 例·····	(331)
三、食管异物并发主动脉破裂出血死亡·····	(331)
四、幼儿食管异物诊治失误浅析·····	(332)
五、食管异物刺入降主动脉并纵隔障炎、败血症死亡 1 例·····	(333)
六、食管异物并食管主动脉瘘·····	(334)
七、食管腔外异物误诊为气管异物·····	(335)
八、食管异物致纵隔脓肿与钡存留·····	(336)
第二节 食管癌的误诊及并发症·····	(338)
一、食管癌误诊为支气管哮喘伴感染 1 例·····	(338)
二、食管癌误诊为食管炎和食管异物·····	(338)
第七章 颈部及面部·····	(341)
第一节 甲状腺疾病的误诊误治·····	(341)
一、颈前舌骨区完全性异甲状腺误诊为甲舌囊肿 1 例·····	(341)
二、结节性甲状腺肿误诊为甲状舌骨囊肿 1 例·····	(342)
三、桥本氏病误诊为双侧甲状腺腺瘤误行手术·····	(342)
四、颈部继发感染误诊为桥本氏甲状腺炎·····	(344)
五、因甲状腺上动脉起始部变异而误治 1 例·····	(344)
六、甲状腺腺瘤误诊为原发性气管肿瘤·····	(346)
七、甲状腺癌误诊为甲状舌管囊肿 1 例报告·····	(347)
八、甲状腺癌颈部转移误诊误治 1 例·····	(348)

九、甲状腺癌误诊为支气管癌	(349)
第二节 颈部肿块的误诊误治	(351)
一、舌骨巨细胞瘤的误诊	(351)
二、颈部淋巴管阻塞畸形序列症漏诊 1 例	(352)
三、颈部肿块待查 1 例	(353)
四、颈淋巴结结核的延误诊断	(354)
五、颈部转移癌误诊病例	(355)
六、头颈部癌在治疗前后及随访时应注意多重癌的发生	(356)
七、甲状舌管癌误诊为甲状舌管囊肿	(357)
第三节 颈部特殊病变	(360)
一、大动脉炎的头颈部表现	(360)
二、颈内动脉假性动脉瘤血管栓塞后形成新的动脉瘤	(361)
三、颈动脉体瘤误诊为鼻咽癌，颈部淋巴结转移死亡 1 例	(362)
四、颈部坏死性筋膜炎的误诊	(362)
五、颈部及上纵隔先天性囊状淋巴管瘤误诊为气管异物	(363)
第四节 面部疾病	(365)
一、颞部纤维肉瘤	(365)
二、面部丹毒误诊为鼻、颊部皮肤过敏	(365)